# ANATOMÍA HUMANA

PARA ARTISTAS



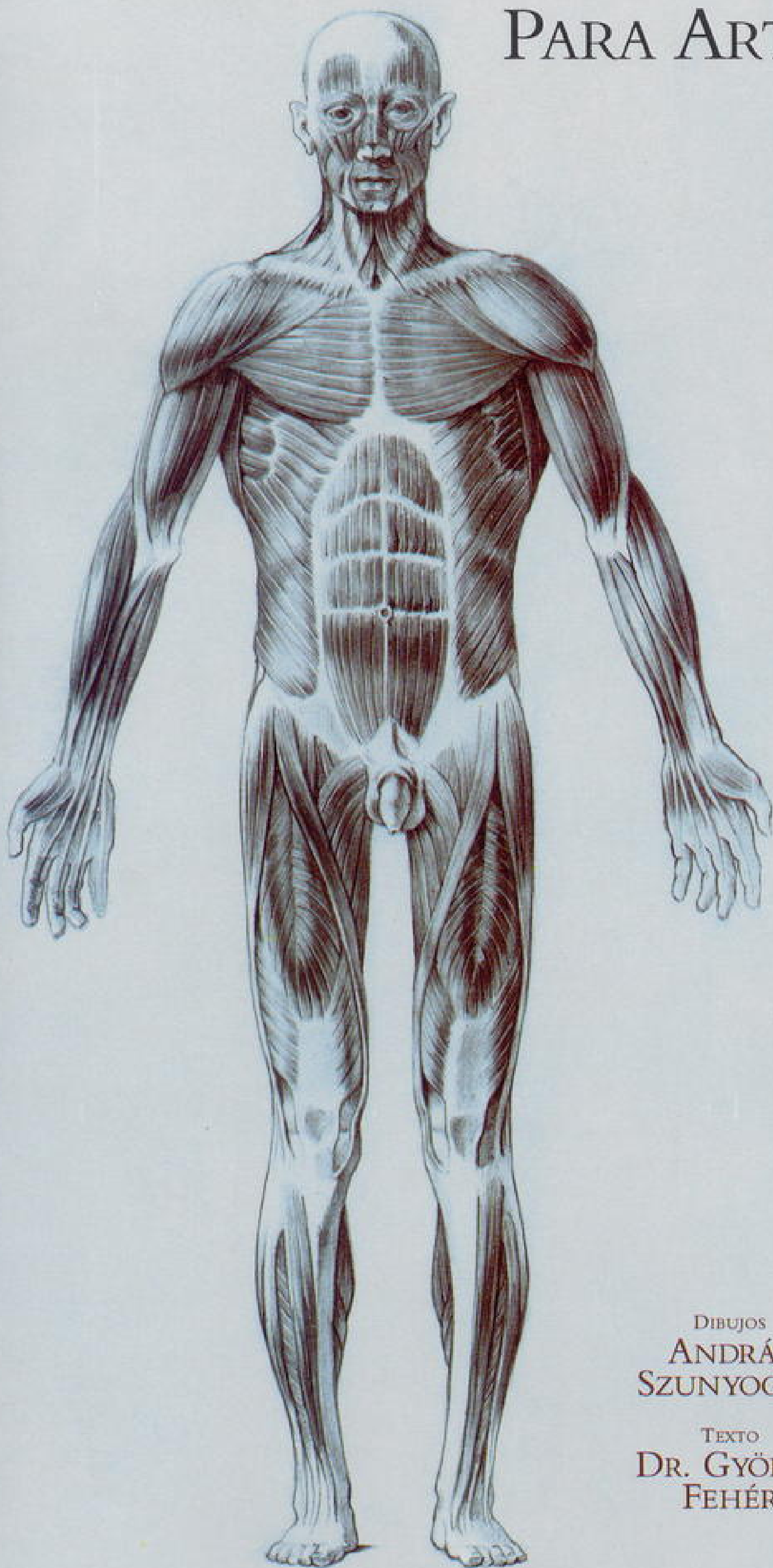

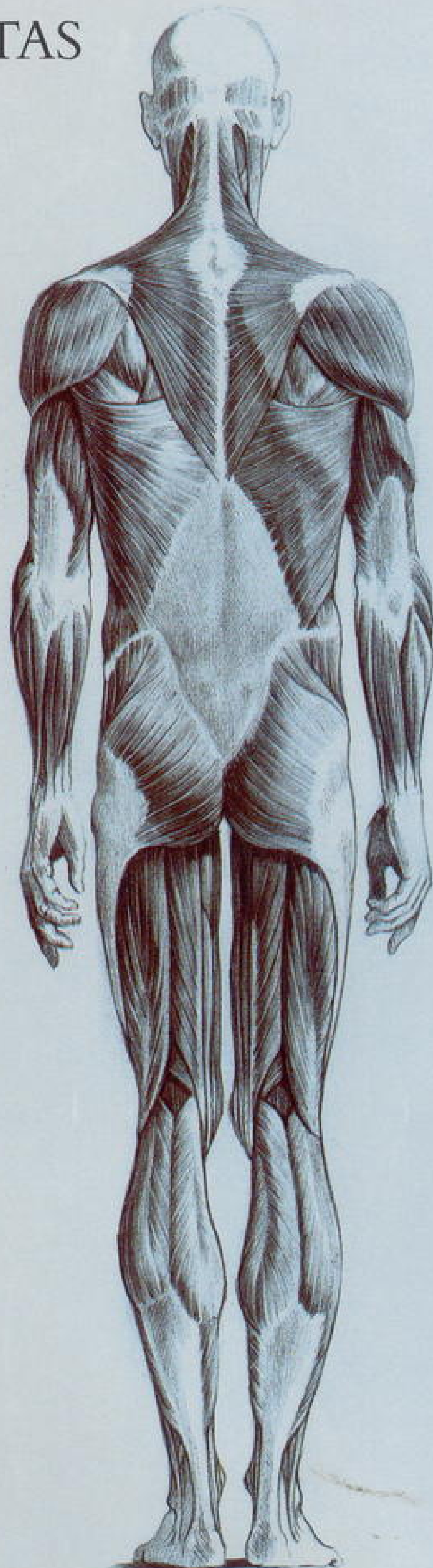

DIBUJOS  
ANDRÁS  
SZUNYOGHY

TEXTO  
DR. GYÖRGY  
FEHÉR



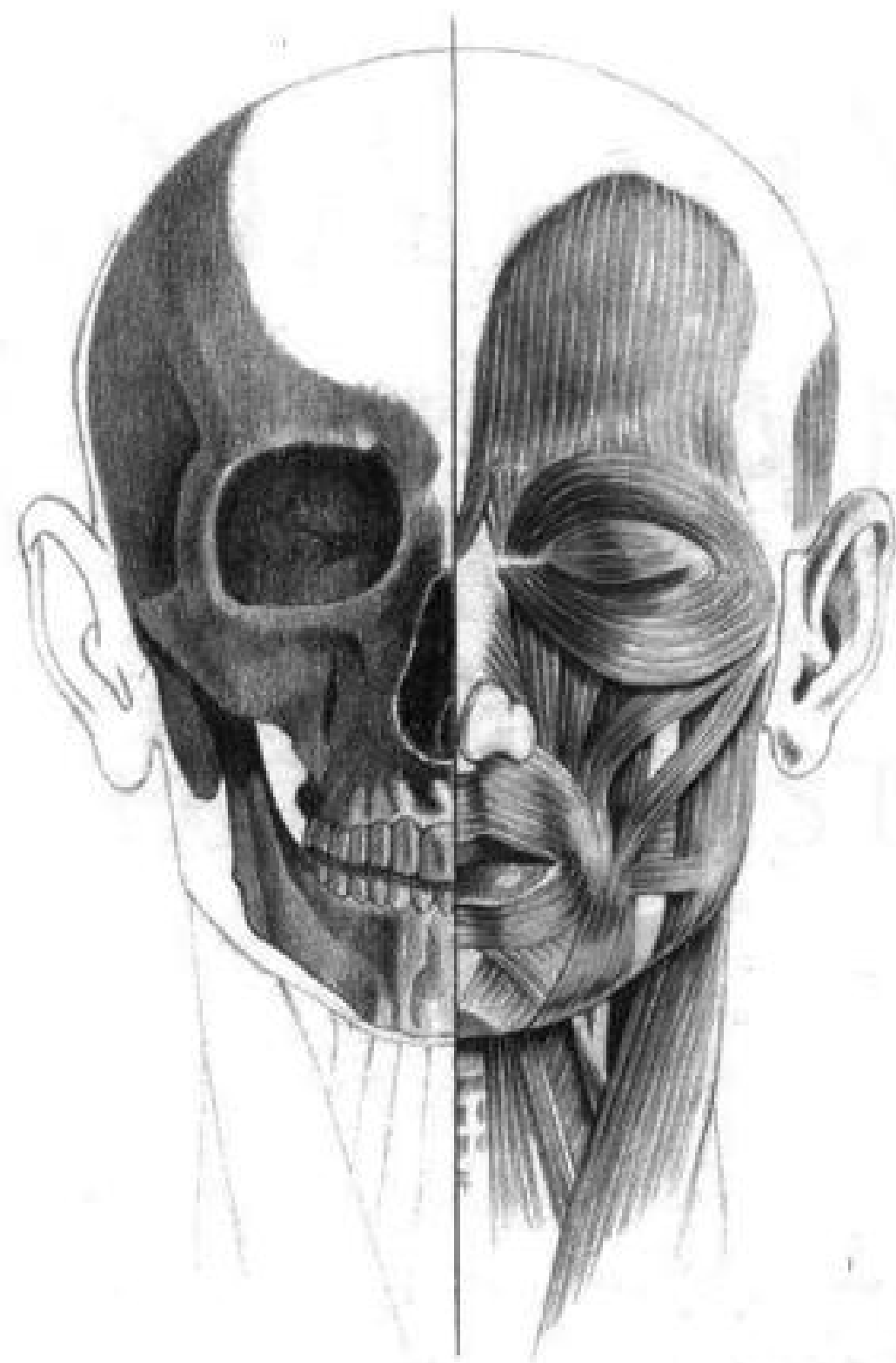

ANATOMÍA HUMANA  
PARA ARTISTAS



© Copyright 1999 Könnemann Verlagsgesellschaft mbH  
Bonner Straße 126  
D-50968 Colonia

Dirección editorial y artística: Peter Feierabend  
Dirección del proyecto: Könnemann Music Budapest  
Coordinación del proyecto: Miriam Rodríguez  
Revisión técnica: Dr. med. Almud Kullmann  
Diseño: Dezső Varga  
Producción: Mark Voges  
Fotomecánica: Typografik, Colonia

Título original: *Menschliche Anatomie für Künstler*

© Copyright 2000 de la edición española:  
Traducción del alemán: Margarita Gutiérrez para  
Equipo de Edición S.L., Barcelona  
Redacción y maquetación:  
Equipo de Edición S.L., Barcelona  
Producción: Ursula Schümer  
Impresión y encuadernación:  
Reálszisztéma Dabas Printing House

Printed in Hungary

ISBN 3-8290-0574-1  
10 9 8 7 6 5 4 3 2 1

# ANATOMÍA HUMANA

PARA ARTISTAS

DIBUJOS DE  
ANDRÁS SZUNYOGHY

TEXTO DE  
DR. GYÖRGY FEHÉR

KÖNEMANN

# SUMARIO

Introducción .....	7
Conceptos básicos de la anatomía .....	9
La extremidad superior .....	29
Huesos de la extremidad superior .....	30
Articulaciones y movimientos de la extremidad superior .....	48
Musculatura de la extremidad superior .....	72
Músculos del hombro .....	76
Músculos de la articulación del codo .....	90
Músculos de la mano .....	104
Músculos cortos de la mano .....	134
Estudios comparativos .....	156
La extremidad inferior .....	175
Huesos de la extremidad inferior .....	176
Articulaciones y movimientos de la extremidad inferior .....	196
Musculatura de la extremidad inferior .....	210
Músculos de la cadera .....	216
Músculos glúteos .....	222
Músculos del muslo .....	226
Músculos de la pierna .....	250
Músculos del pie .....	262
Estudios comparativos .....	276



# SUMARIO

El tronco .....	287
Huesos del tronco .....	288
La caja torácica y sus movimientos .....	304
Músculos del tronco .....	308
Músculos de la cintura escapular .....	310
Músculos de la espalda .....	318
Músculos torácicos .....	330
Músculos abdominales .....	342
Alteraciones de la forma del cuerpo .....	353
 El cuello y la cabeza .....	371
El cuello .....	372
La cabeza .....	392
Huesos y músculos de la cabeza .....	392
El ojo .....	400
La nariz .....	404
Los labios y la boca .....	407
La oreja .....	420
Músculos del aparato mandibular .....	422
Estudios de la cara .....	436
 El movimiento .....	447
 Tabla de músculos .....	479

Handwritten text at the top of the page, possibly a title or header.

Handwritten text in the upper middle section of the page.

Handwritten text in the middle section of the page.

Handwritten text in the lower middle section of the page.

Large handwritten text block in the center of the page, possibly a main body of text or a list.

Handwritten text at the bottom of the page, possibly a conclusion or footer.

# INTRODUCCIÓN

Artistas como Miguel Ángel, Leonardo da Vinci, Rafael, Tiziano o Durero estudiaron anatomía, ya que las proporciones y los movimientos del cuerpo humano están determinados por el esqueleto, las articulaciones y la musculatura. Los conocimientos estructurales sensibilizan la observación artística y agudizan la capacidad de ver la forma y el detalle. El hombre se mantiene y se mueve individualmente. Con frecuencia, una persona es reconocida incluso desde lejos por su forma de andar o su postura. Los órganos de los sentidos como los ojos, la nariz y los oídos, la boca y las características de la piel subrayan el aspecto personal externo.

La más pequeña variación de la pose de un modelo desencadena inexorablemente una reacción de contracciones musculares que establecen de nuevo el equilibrio corporal. Incluso cuando el modelo permanece completamente quieto, necesita los músculos para mantener su posición estática y su equilibrio. Así pues, para conseguir una representación viva y poder trabajar con las características individuales de cada cuerpo, el estudio de la anatomía humana se convierte en una premisa indispensable para el artista.

La *Anatomía Humana para Artistas* pretende ser una ayuda práctica para el estudio de estos conocimientos tan necesarios. Para un manejo más sencillo del libro, al principio hallará un pequeño resumen de los conceptos básicos de la anatomía, que facilitará la aproximación del artista a la materia y le familiarizará con el aparato locomotor del cuerpo humano.

A continuación se representan determinados músculos, junto a la articulación correspondiente, así como su lugar de origen e inserción en el hueso. El libro finaliza con estudios del movimiento y bocetos sobre otros aspectos característicos (ejes del cuerpo, constitución y proporciones). En el anexo se encuentra una amplia tabla de músculos. Tanto para el artista como para las personas interesadas en la materia, este atlas de «anatomía plástica», que trata sobre un tema interdisciplinario, será de gran utilidad.





# CONCEPTOS BÁSICOS DE LA ANATOMÍA



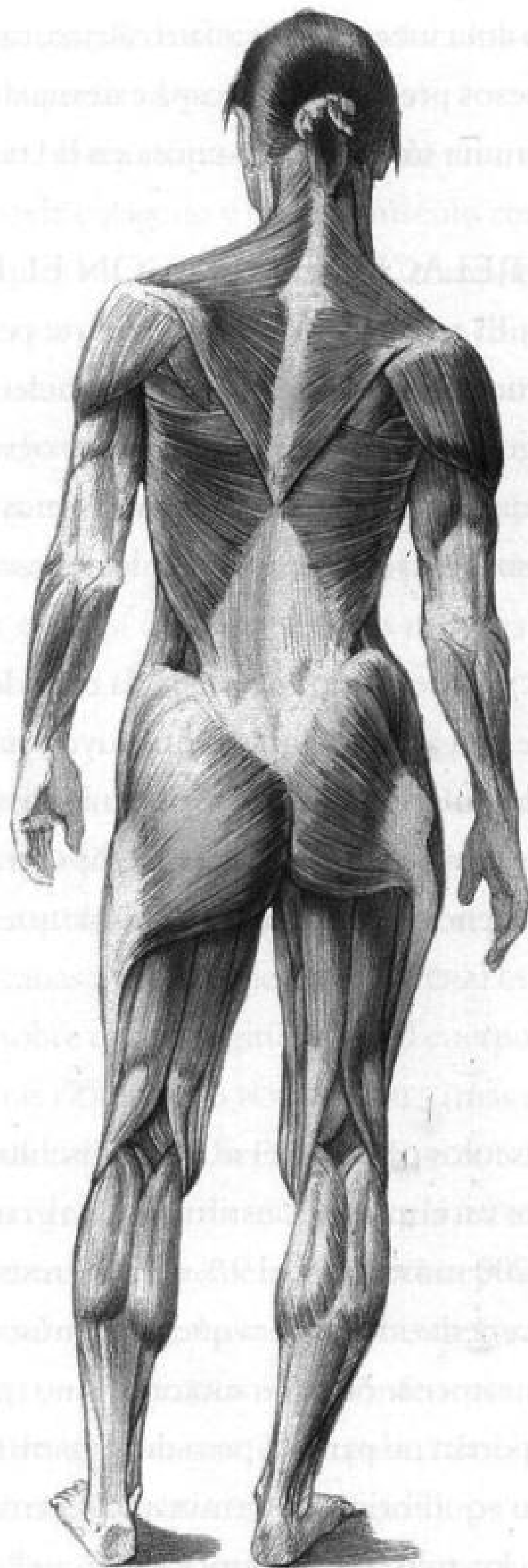

## PARTES CONSTITUYENTES DEL APARATO LOCOMOTOR

### HUESOS

Los huesos son, junto con los tendones, las estructuras más fuertes del cuerpo. El tejido óseo está formado por células óseas y sustancia intercelular. El 30 % de este tejido conjuntivo elástico se encuentra en forma de colágeno; el resto consiste en sustancia dura inorgánica (fosfato cálcico, carbonato cálcico y fosfato magnésico). Algunos huesos presentan una capa externa dura (córtex) y una trama interna formada por una sustancia esponjosa en la cual se localiza la médula ósea.

### TEJIDOS RELACIONADOS CON EL HUESO

**CARTÍLAGO:** El cartílago es un tejido fuerte pero muy elástico. En el recién nacido prácticamente la totalidad del esqueleto está compuesta por cartílago que a lo largo del crecimiento se osifica progresivamente. Entre los cartílagos más importantes destacan los de los extremos de las costillas (cartílagos costales) y los de las superficies articulares de los huesos de las extremidades superior e inferior.

**PERIOSTIO:** El periostio es la delgada capa de tejido que recubre el hueso.

Presenta una abundante inervación e irrigación, lo que contribuye a nutrir el hueso.

**ARTICULACIÓN:** Bajo el término articulación se entiende la unión móvil entre dos o más huesos. Las superficies articulares se hallan recubiertas de cartílago. La cápsula articular está formada por un tejido rígido conjuntivo de colágeno y encierra el líquido articular, que lubrica la articulación y facilita su movimiento.

### MÚSCULOS

El cuerpo humano precisa de los músculos para moverse. Los músculos son órganos que reciben impulsos y que se contraen como reacción a los estímulos. Constituyen una gran parte de la masa corporal, hasta un 45 %, del cual el 36 % corresponde a 200 músculos y el 9 % a los 50 restantes. Por regla general los músculos se encuentran emparejados antagónicamente, de manera que si un músculo flexiona el codo, su contrapuesto lo extiende. Los músculos no son únicamente órganos motores, sino que también determinan la posición y estabilidad de las articulaciones, soportan en parte el peso del organismo y protegen sus órganos internos. En resumen, mantienen el cuerpo en equilibrio y determinan su forma, su tamaño y su contorno.

Si observamos en un microscopio los músculos voluntarios (aquellos que el hombre puede controlar conscientemente), veremos que están formados por fibras musculares transversales. Se trata de largas células filiformes, con un gran número de núcleos celulares y grupos de miofibrillas, que contienen actina y miosina, sustancias responsables de la contracción muscular.



## TEJIDOS Y ESTRUCTURAS RELACIONADAS CON EL MÚSCULO

Las fibras musculares se unen a través de las fibras tendinosas (tendones, bandas tendinosas o tabiques tendinosos).

**FASCIA MUSCULAR:** Los músculos están recubiertos por una resistente envoltura, la fascia muscular, que en sus extremos se transforma en uno o más tendones, que a su vez permiten la unión con el esqueleto. La totalidad de la superficie del cuerpo está cubierta por una doble capa de fibras superficiales. Entre ambas se hallan las bandas musculares, denominadas músculos cutáneos, que pueden elevar la piel de la fascia superficial y crear pliegues.

**TENDONES:** El tendón es el extremo blanquecino y brillante de un músculo. Está formado por un tejido conjuntivo de colágeno y une el músculo con el hueso.

**TABIQUES MUSCULARES:** Los tabiques musculares (septos), compuestos de tejido conjuntivo, se sitúan en el interior de los músculos y actúan como divisores. Las fibras musculares se encuentran unidas a ellos en ángulo agudo, una disposición denominada *pennatus* (en forma de pluma).

**LIGAMENTOS:** Un ligamento es una estructura en forma de cuerda o plana, compuesta de colágeno, un tejido muy elástico. Conecta unas partes motoras del cuerpo con otras, además de unir entre sí diferentes partes móviles del cuerpo.



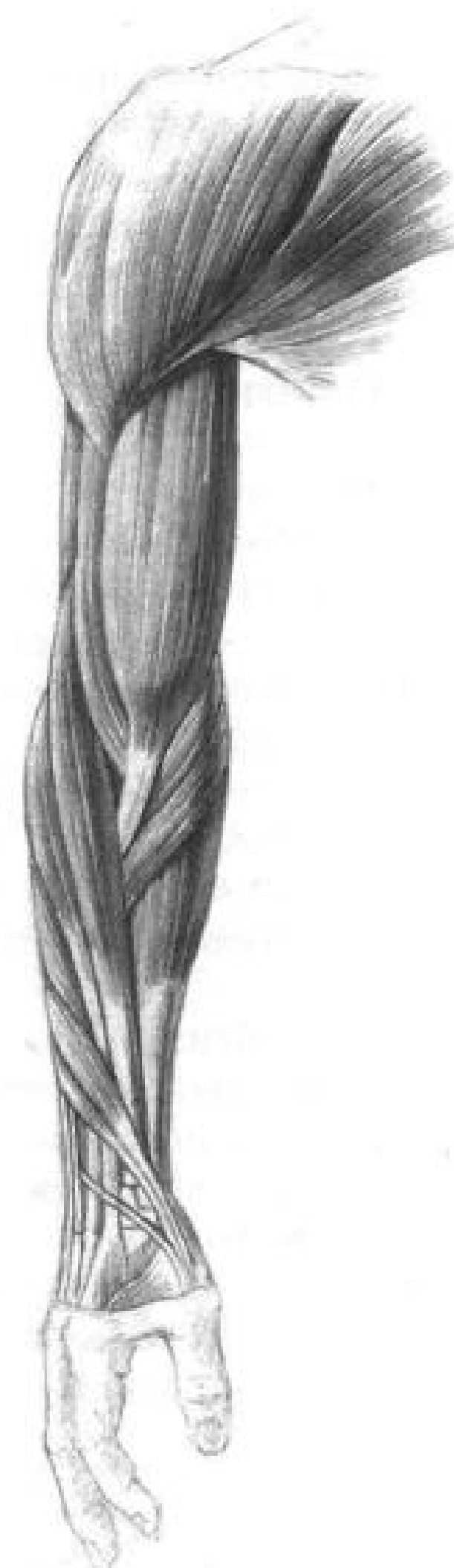

## ORIENTACIÓN EN EL CUERPO

Para describir la posición de los órganos del cuerpo se utilizan sistemas de ejes, que segmentan el cuerpo en diversos planos imaginarios. El PLANO MEDIO divide el cuerpo en dos mitades, derecha e izquierda. Los PLANOS SAGITALES se encuentran a ambos lados paralelamente al plano medio. De esta manera puede hablarse de estructuras MEDIALES (cercanas a la línea media) o LATERALES (más separadas de la línea media). Perpendicularmente al plano medio, sobre el eje longitudinal del cuerpo, se sitúa el PLANO FRONTAL. Así se puede distinguir entre estructuras DORSALES o POSTERIORES (más cerca de la espalda) y VENTRALES o ANTERIORES (más cerca de la pared abdominal). Un PLANO HORIZONTAL forma un ángulo recto con el eje longitudinal y divide el cuerpo en dos partes: la SUPERIOR y la INFERIOR.

Para describir la posición de las extremidades se suelen usar conceptos como PROXIMAL (cerca del centro del cuerpo) y DISTAL (lejos del centro del cuerpo). Las estructuras de la cara anterior están en una posición VENTRAL; en la cara posterior, DORSAL; y en las extremidades inferiores, DORSAL o PLANTAR; la posición del dorso de la mano se describe como DORSAL, mientras que la palma de la mano es PALMAR.

En la cabeza las estructuras pueden ser FRONTALES (anteriores), OCCIPITALES (posteriores), NASALES (mediales) o TEMPORALES (laterales). Los órganos cercanos a la superficie corporal se denominan SUPERFICIALES, mientras que los más alejados se denominan PROFUNDOS. La expresión EXTERNO se refiere a estructuras ajenas a una región, y el concepto INTERNO se utiliza para las estructuras incluidas en una determinada zona.

## Orientación en el cuerpo

### Planos:

- 1 PLANO MEDIO.
- 2 PLANO FRONTAL.
- 3 PLANO HORIZONTAL.

### Referente a la cabeza:

- 4 FRONTAL: en dirección a la frente, del lado de la frente.
- 5 OCCIPITAL: en dirección al occipucio, perteneciente al occipucio.
- 6 NASAL: interno, perteneciente a la nariz.
- 7 TEMPORAL: externo, perteneciente a las sienes.

### Referente al cuerpo:

- 8 DORSAL (posterior): situado en dirección a la espalda, perteneciente a la zona de la espalda.
- 9 VENTRAL (anterior): situado en dirección al abdomen, hacia la pared abdominal.

- 10 SUPERIOR: situado hacia arriba.
- 11 INFERIOR: situado hacia abajo.
- 12 MEDIAL: hacia dentro, situado en el centro del cuerpo.
- 13 LATERAL: hacia fuera, situado en un lado del cuerpo.
- 14 PROXIMAL: próximo al cuerpo, situado cerca del centro del cuerpo.
- 15 DISTAL: alejado del cuerpo, lejos del centro del cuerpo.

### Referente a manos y/o pies:

- 16 DORSAL: del lado del dorso de la mano.
- 17 PALMAR: del lado de la palma de la mano.
- 18 DORSAL: del lado del empeine del pie.
- 19 PLANTAR: del lado de la planta del pie.

### Vista:

- POSTERIOR (DORSAL): desde atrás.  
 ANTERIOR (VENTRAL): desde delante.  
 LATERAL: desde el lado.  
 CRANEAL: desde arriba.  
 CAUDAL: desde abajo.



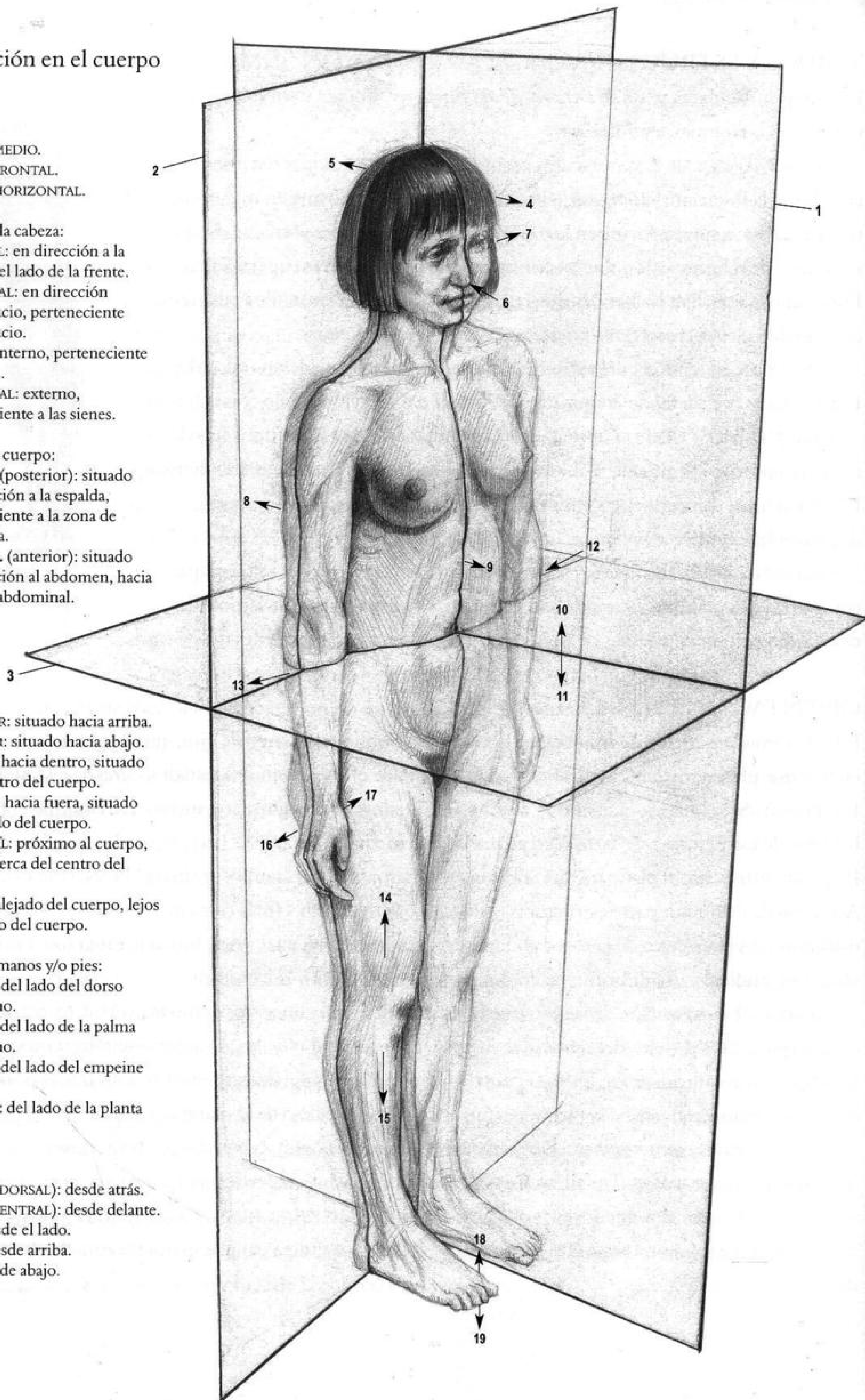

# Movimientos del cuerpo

## POSIBLES FORMAS DE MOVIMIENTO

**ADUCCIÓN:** movimiento de acercamiento al plano medio.

**ABDUCCIÓN:** movimiento de alejamiento del plano medio.

**FLEXIÓN:** movimiento de doblarse.

**EXTENSIÓN:** movimiento de estirarse.

**ROTACIÓN:** movimiento en círculo o giro.

**PRONACIÓN:** movimiento de rotación hacia dentro.

**SUPINACIÓN:** movimiento de rotación hacia fuera.

**INVERSIÓN:** flexión hacia dentro.

**EVERSIÓN:** flexión hacia fuera.

**CIRCUNDUCCIÓN:** movimiento circular.

**FLEXIÓN DORSAL:** flexión de la parte anterior del pie hacia el empeine.

**FLEXIÓN PLANTAR:** flexión de la parte anterior del pie hacia la planta.

## MOVIMIENTOS DE PARTES AISLADAS DEL CUERPO Y ARTICULACIONES

### Cabeza y cuello:

- 1 Flexión.
- 2 Extensión.
- 3 Rotación (hacia la derecha).
- 4 Rotación (hacia la izquierda).

### Extremidad superior:

- 5 Circunducción.
- 6 Pronación.
- 7 Supinación.
- 8 Abducción.
- 9 Aducción.
- 10 Extensión.
- 11 Flexión.
- 12 Supinación.
- 13 Pronación.

### Extremidad inferior:

- 14 Supinación.
- 15 Pronación.
- 16 Flexión del muslo.
- 17 Extensión del muslo.
- 18 Abducción.
- 19 Aducción.
- 20 Extensión.
- 21 Flexión.
- 22 Flexión dorsal del pie.
- 23 Flexión plantar del pie.
- 24 Inversión.
- 25 Eversión.

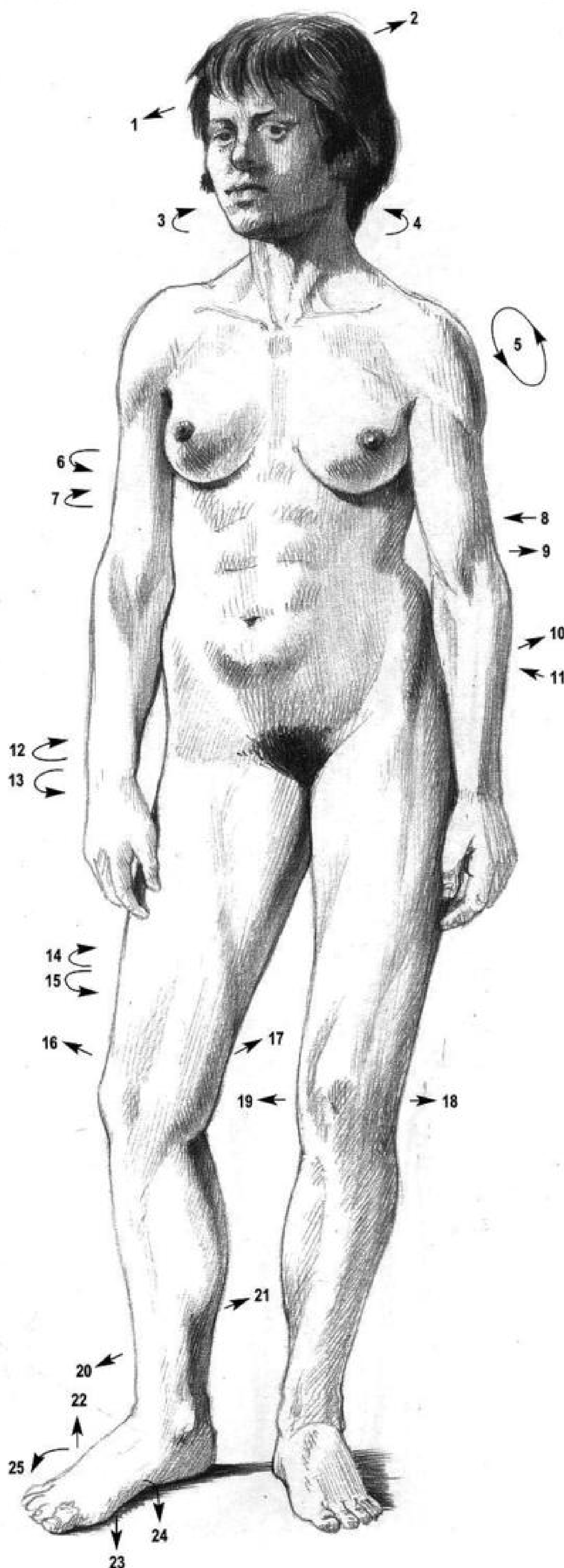

Fig. 1  
El esqueleto

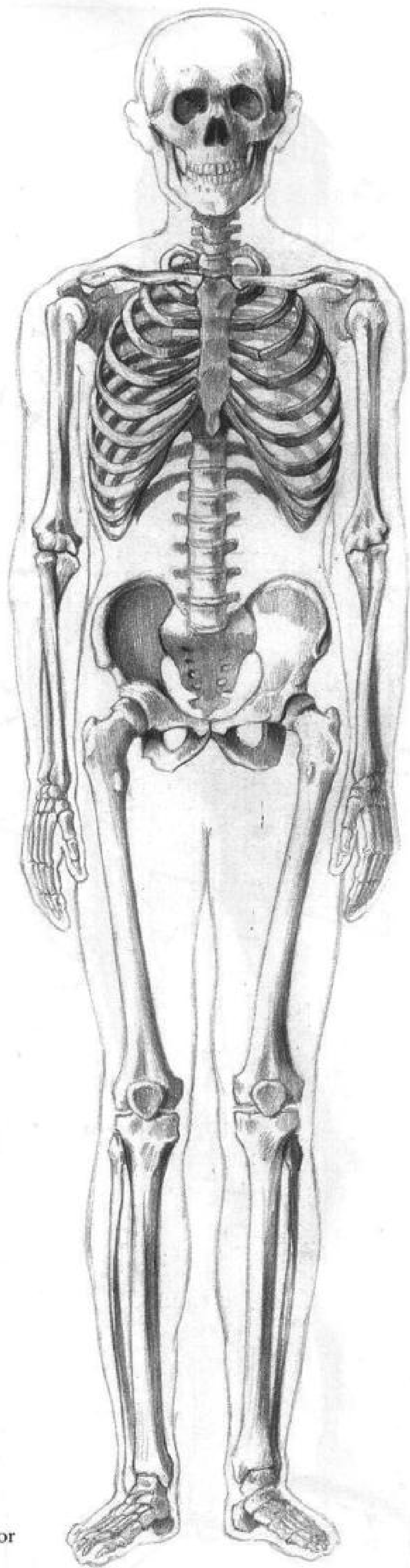

Vista anterior

El esqueleto constituye una estructura interna sólida para el cuerpo. Protege los órganos internos y hace posible el movimiento. Los huesos forman palancas sencillas o dobles, movidas por los músculos. En total existen 233 huesos, entre los que se encuentran parejas prácticamente idénticas y huesos únicos en el plano medio (vértebras). Dado que durante toda la vida el hueso está en un proceso constante de formación y destrucción, su estructura y su forma varían. Pueden unirse entre ellos rígidamente mediante una articulación osificada o cartilaginosa, o de forma flexible mediante músculos y ligamentos.

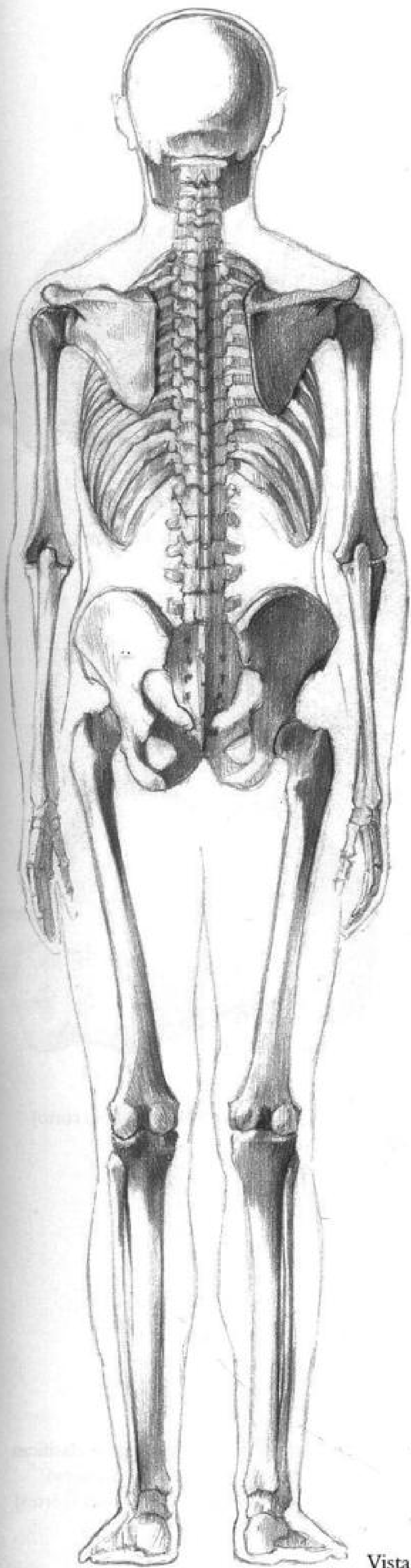

Vista posterior



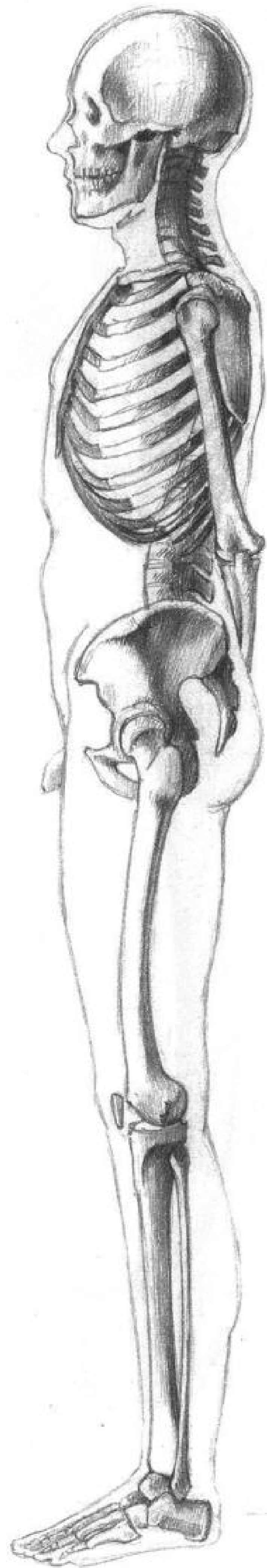

Vista lateral

Fig. 2  
Forma de los huesos



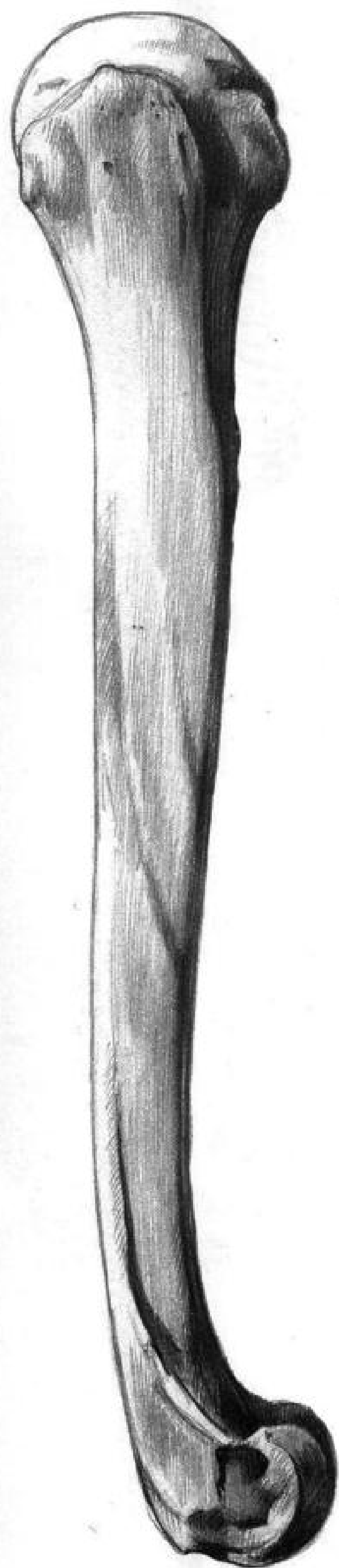

Húmero  
(hueso largo, tubular)



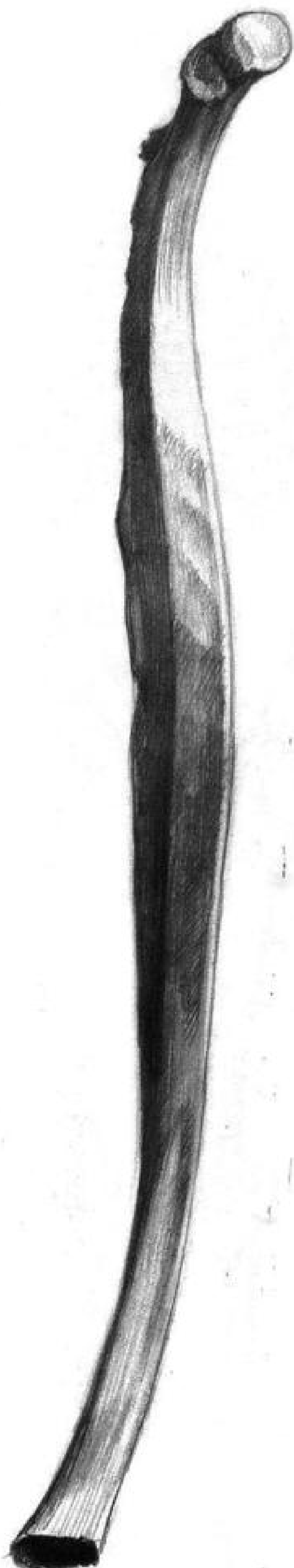

Costilla  
(hueso largo, esponjoso)

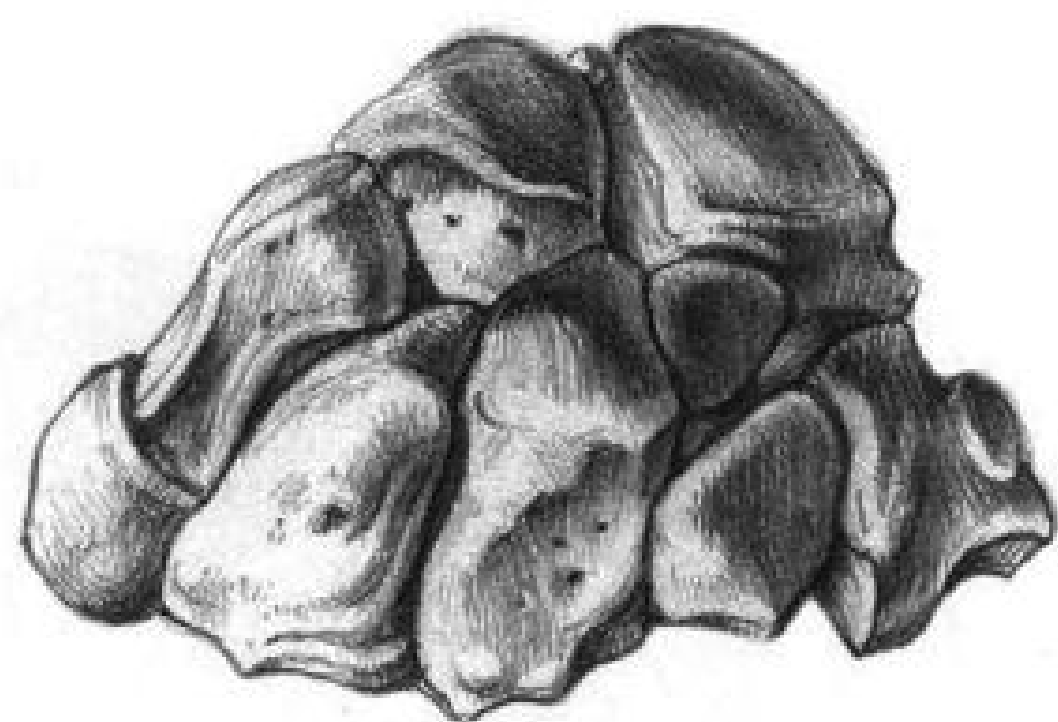

Huesos del carpo



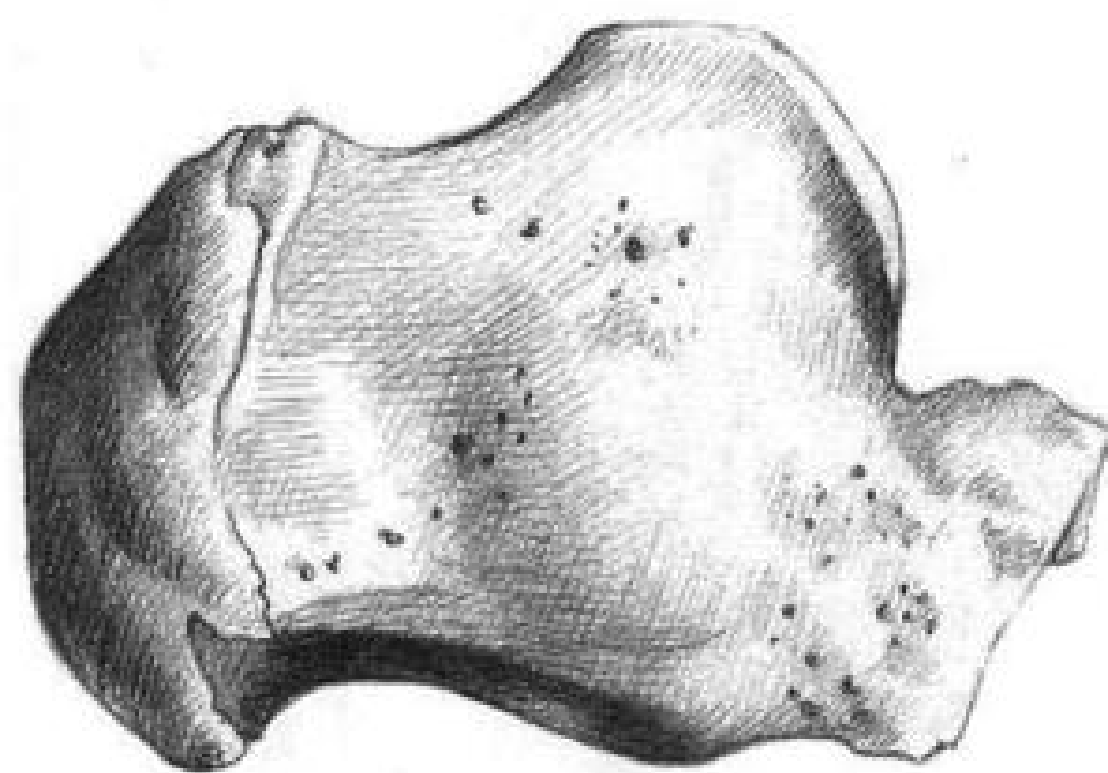

Hueso calcáneo (hueso corto)

Según su forma, los huesos se clasifican en largos, cortos o planos. El hueso presenta una capa externa dura (córtex) y una capa interna esponjosa. —

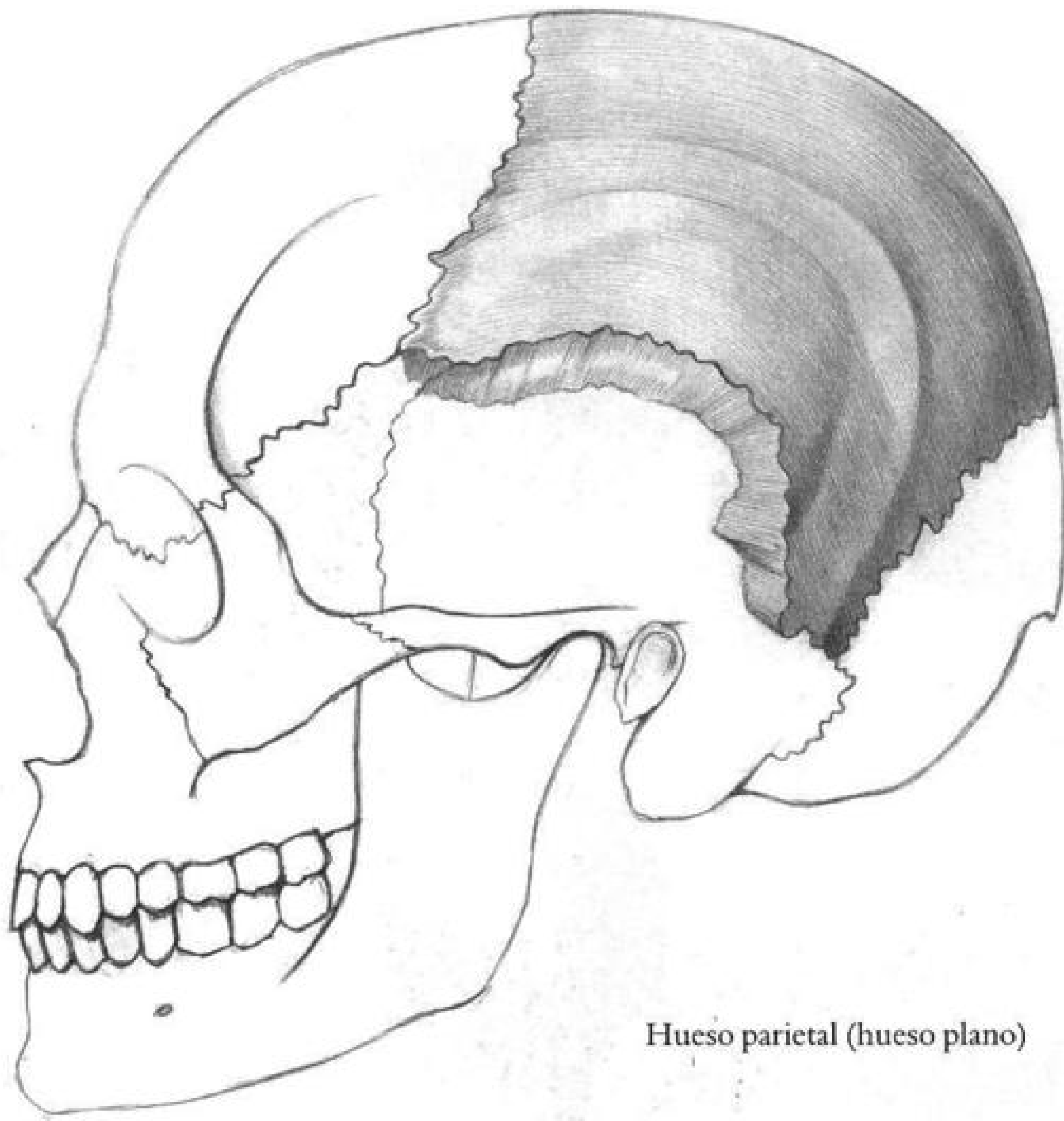

Hueso parietal (hueso plano)



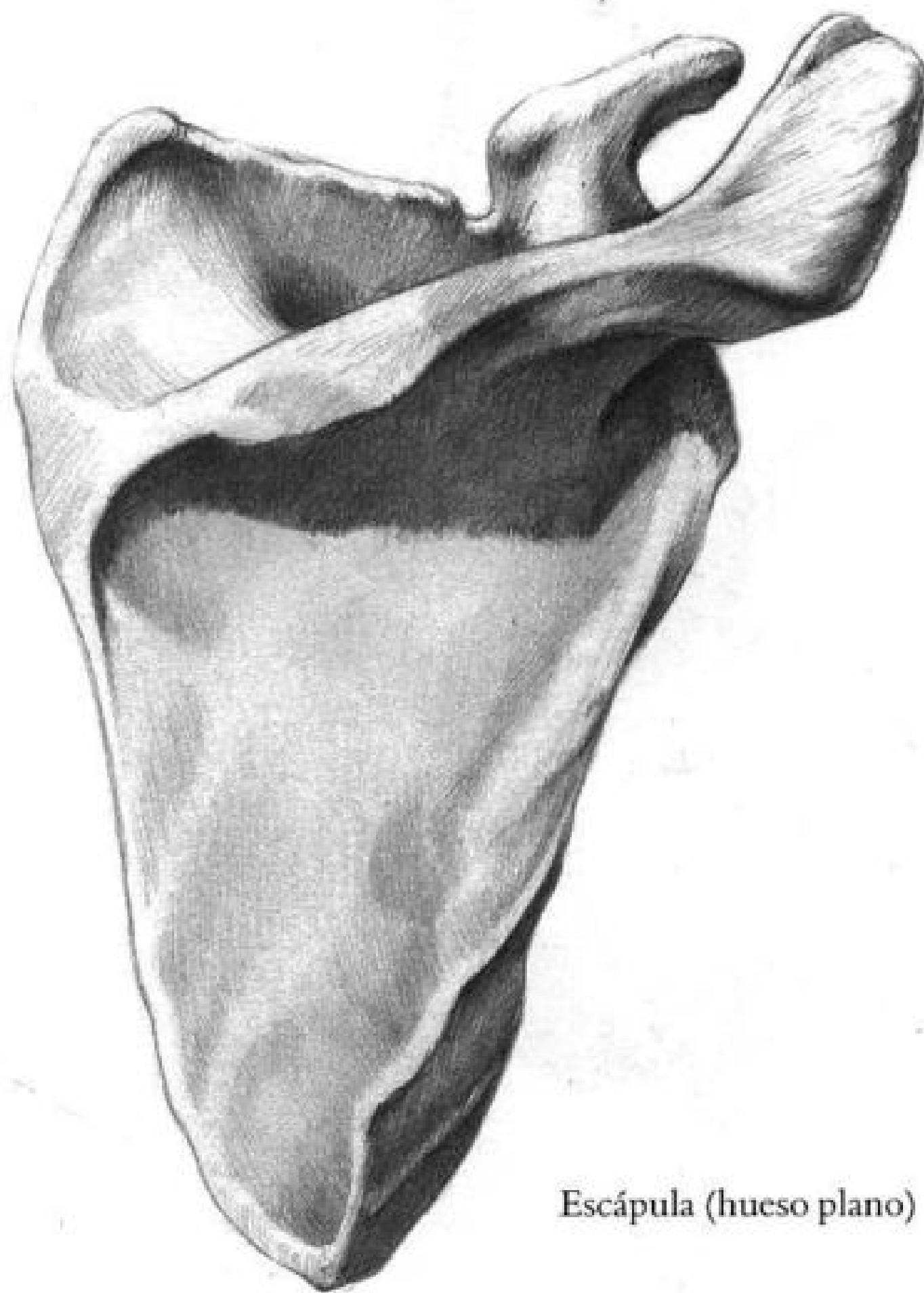

Escápula (hueso plano)

Fig. 3  
Estructura funcional del hueso

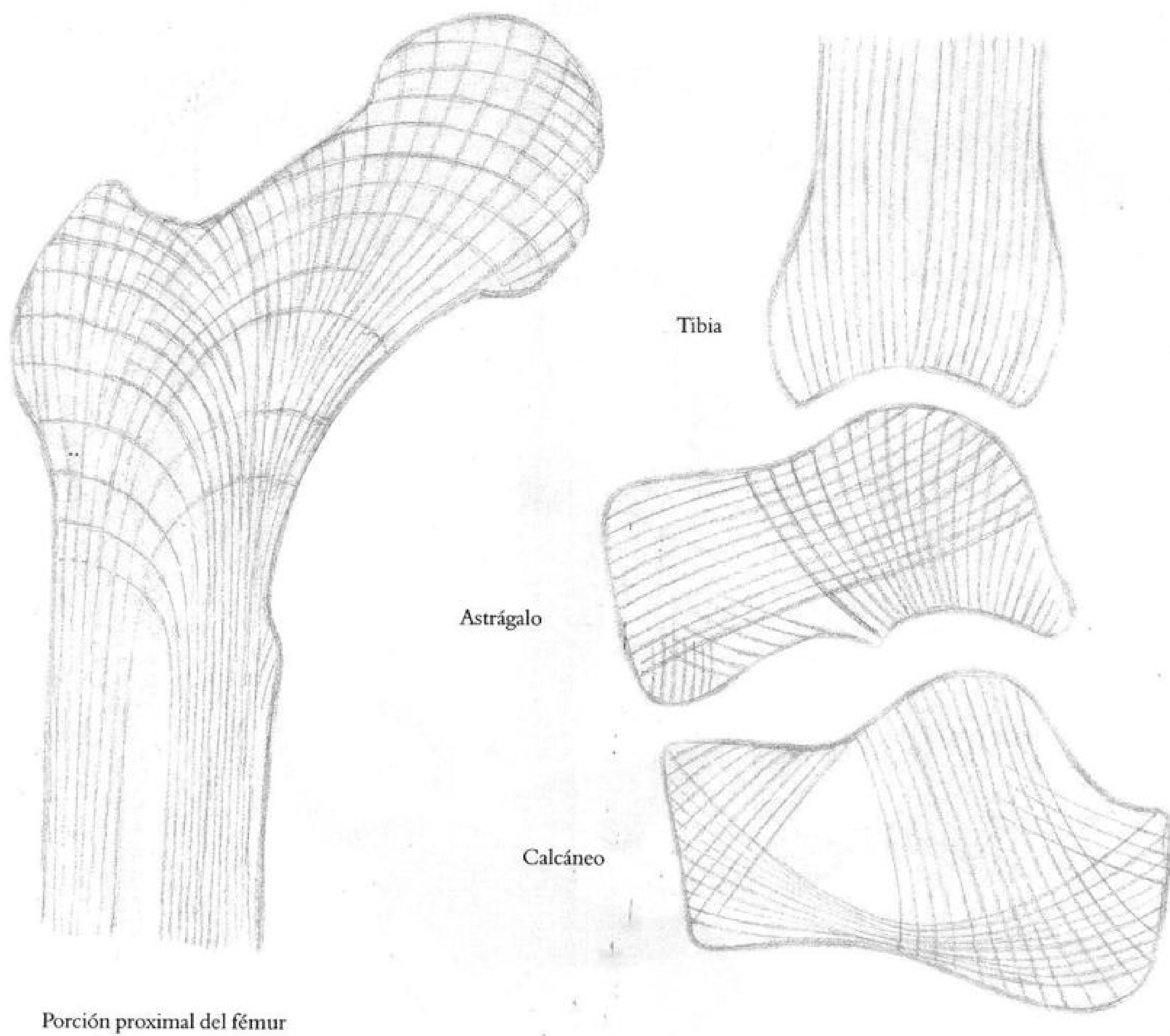

En los huesos esponjosos, las trabéculas óseas se encuentran ordenadas según la dirección y la intensidad de las fuerzas que actúan sobre ellas.

Fig. 4  
Forma de las superficies articulares



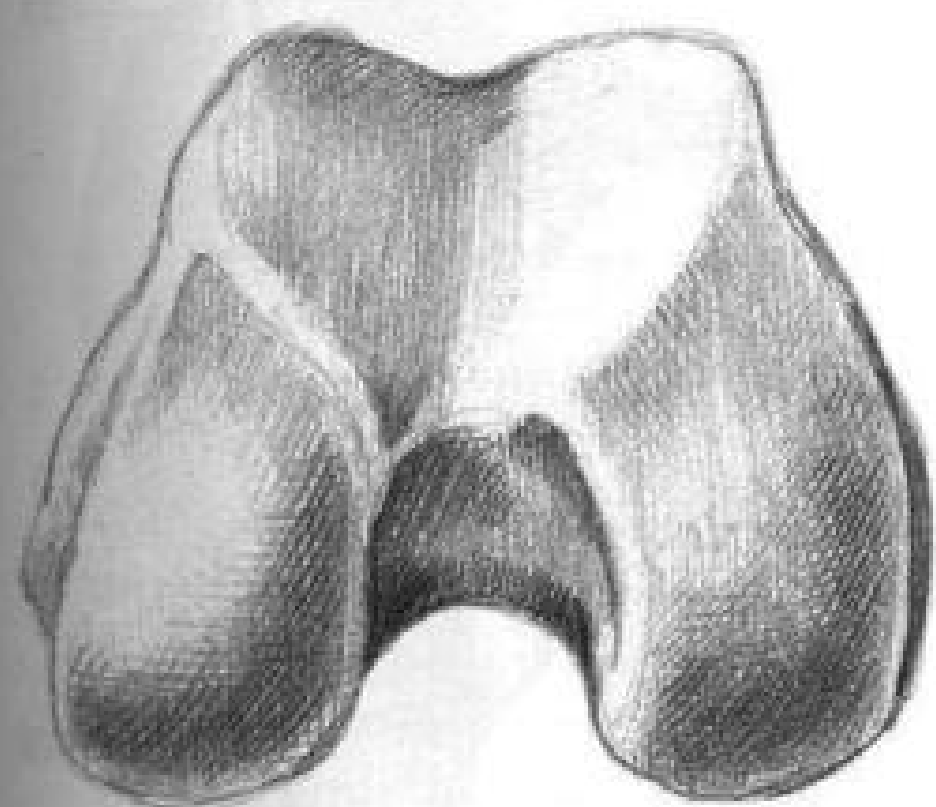

Cóndilos articulares



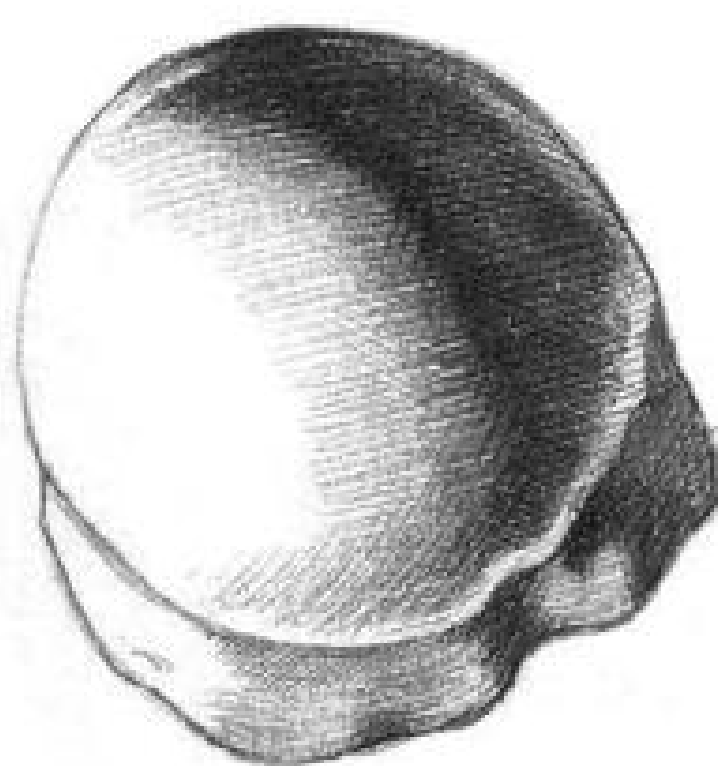

Cabeza articular



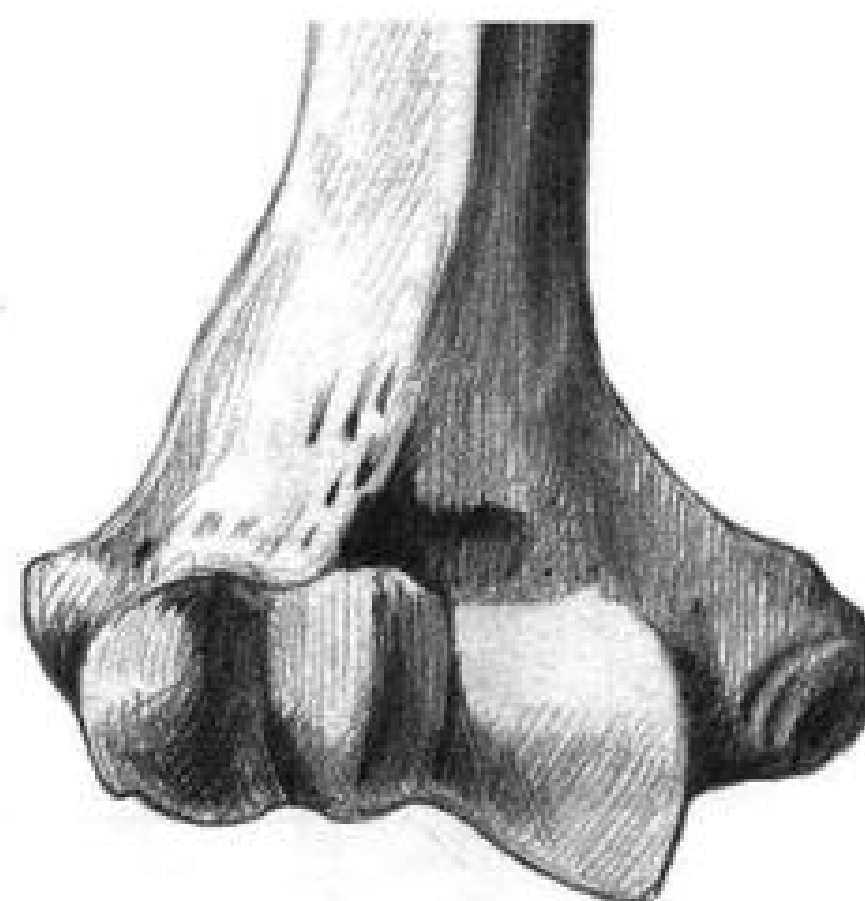

Tróclea articular



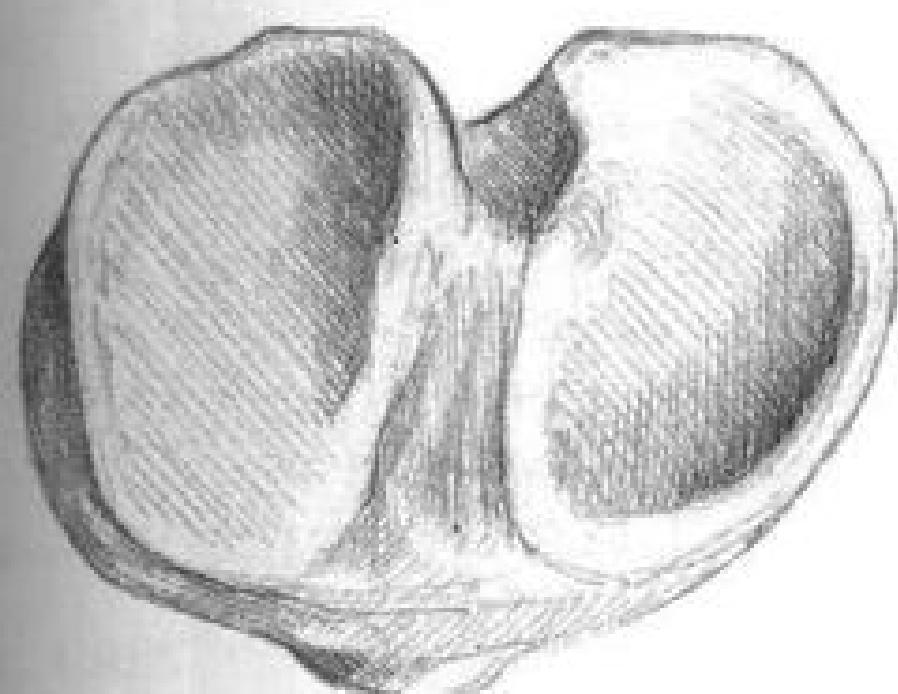

Cavidad glenoidea

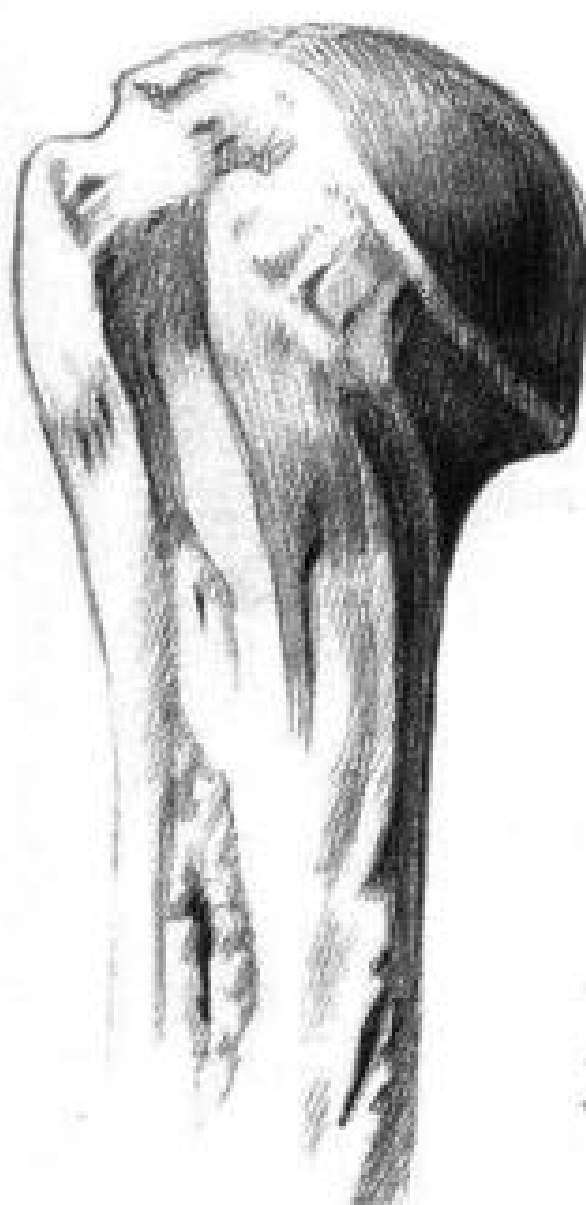

Fosa articular



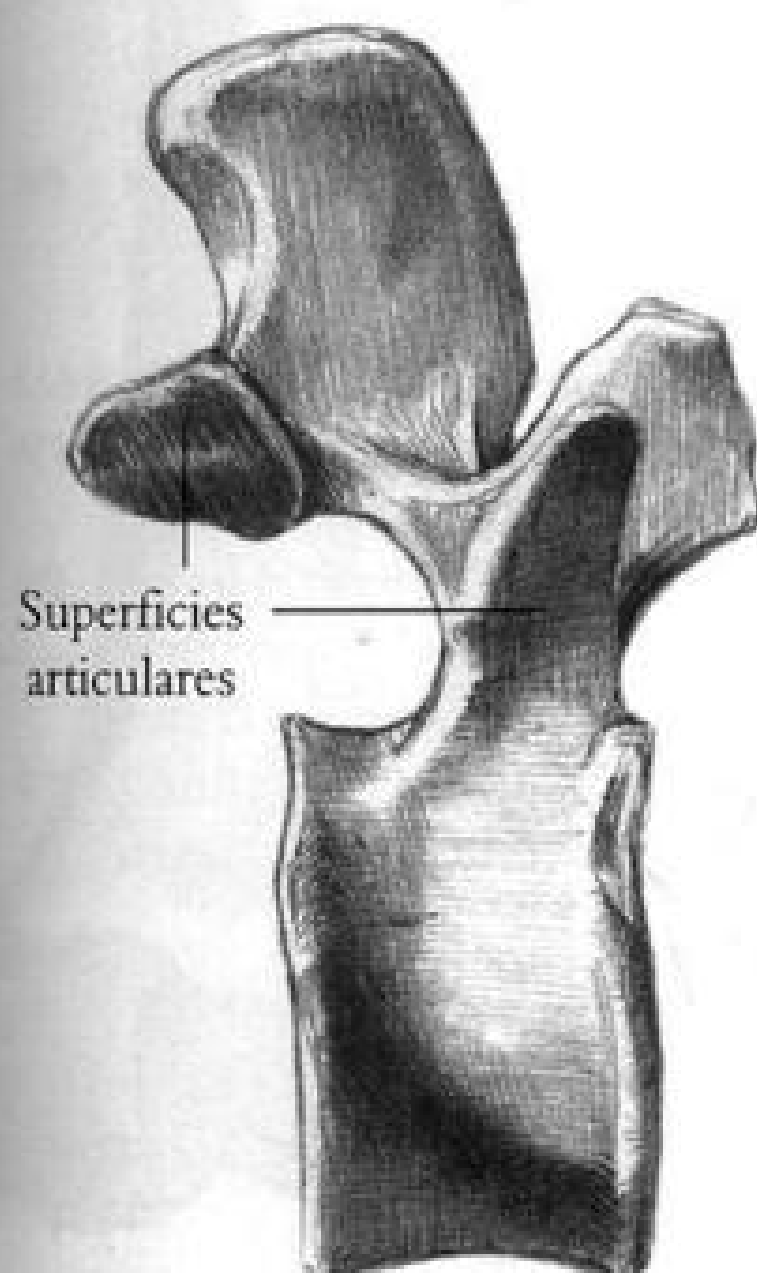

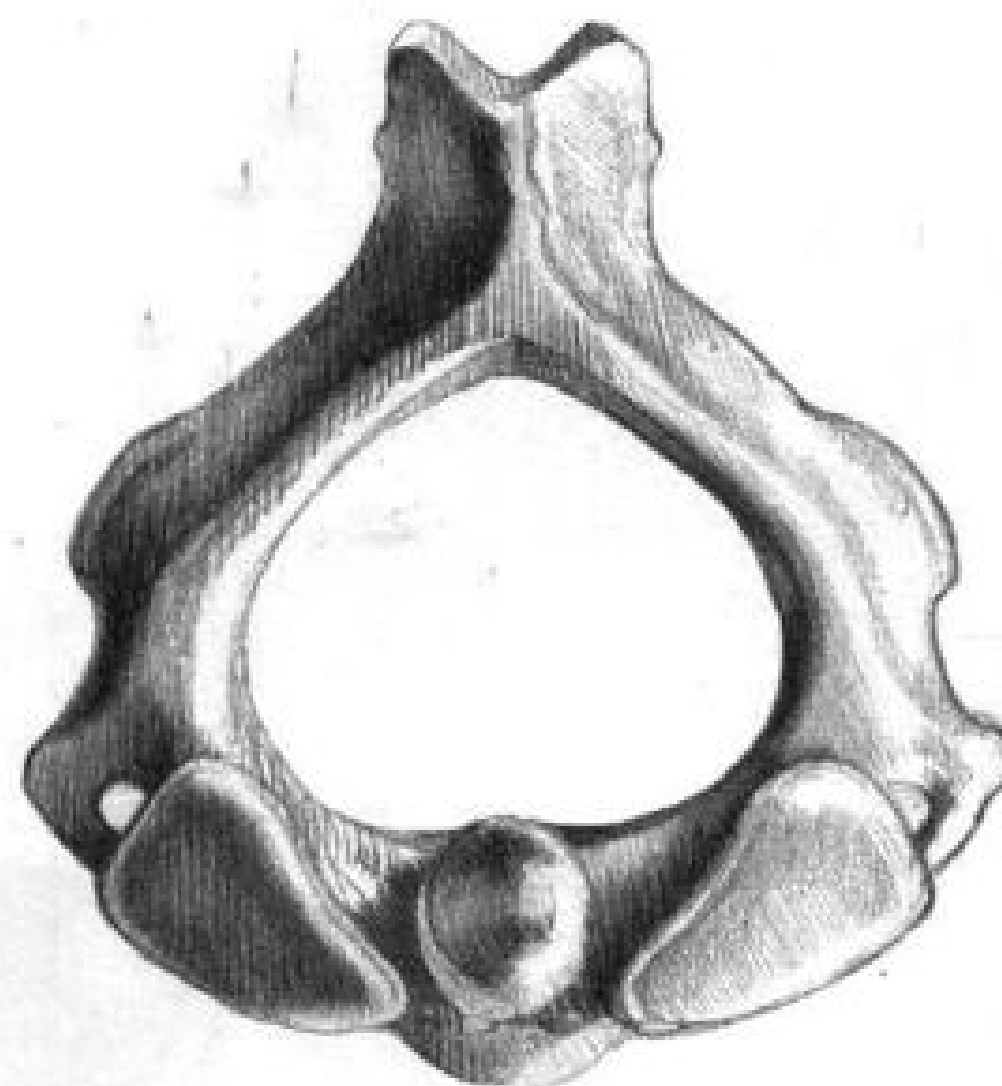

Apófisis articular

Fig. 5  
Superficies de origen e inserción  
del músculo en el hueso





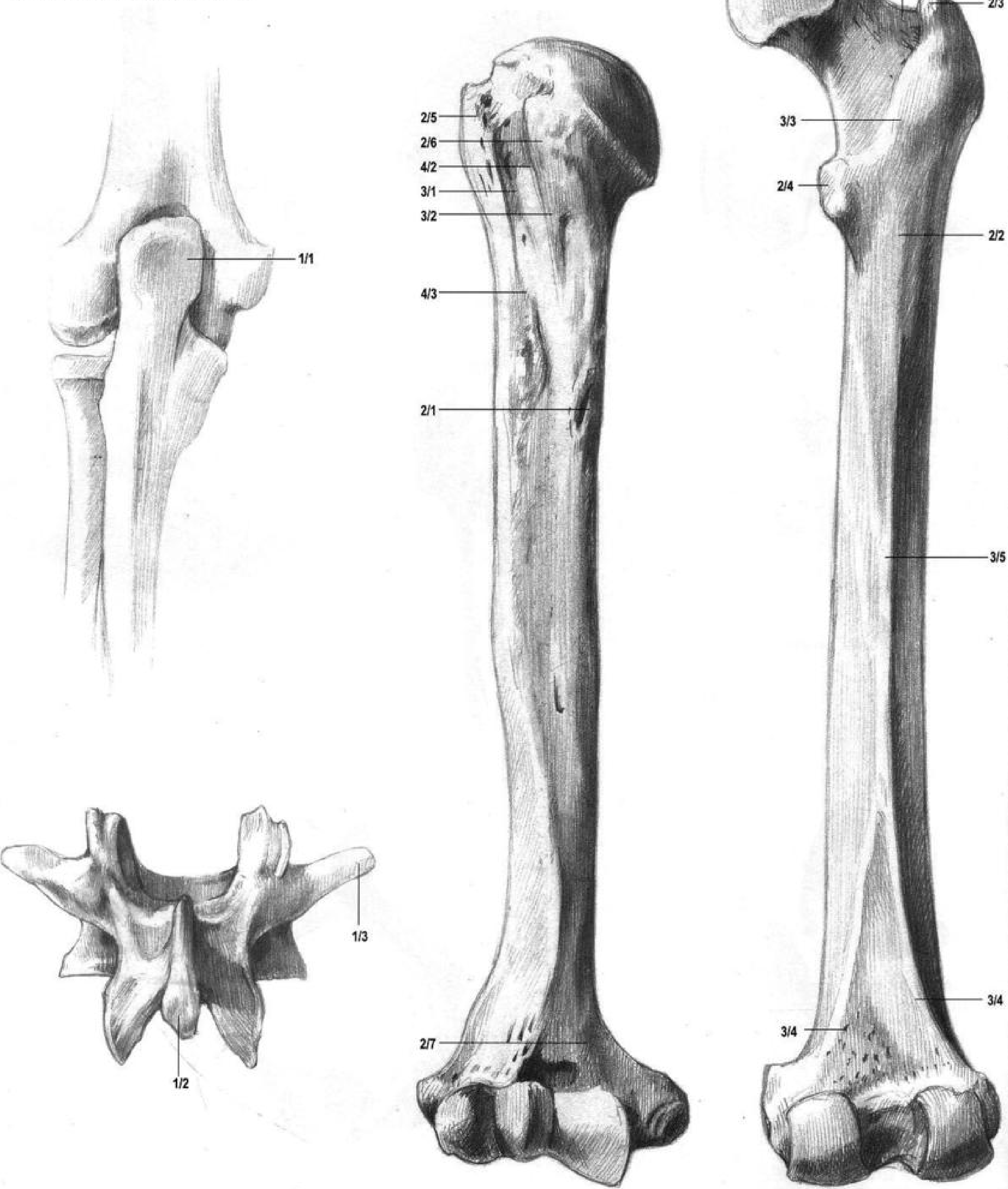

# 1 APÓFISIS MUSCULARES

(*Processus muscularis*)

1/1 Apófisis coronoides  
(*Processus coronoideus*).

1/2 Apófisis espinosa  
(*Processus spinosus*).

1/3 Apófisis transversa  
(*Processus transversus*).

# 2 CÓNDILOS, TUBEROSIDADES, PROTUBERANCIAS

(*Condylus, tuberositas, tuber*)

2/1 Impresión deltoidea (*Tuberositas deltoidea*; lugar de inserción del músculo deltoideos).

2/2 Tuberosidad glútea (*Tuberositas glutae*; lugar de inserción de los músculos glúteos).

2/3 Trocánter mayor (*Trochanter major*; inserción de la mayoría de músculos de la cadera).

2/4 Trocánter menor (*Trochanter minor*; inserción de los músculos lumbares).

2/5 Troquíter (*Tuberculum majus*; inserción de los músculos extensores).

2/6 Troquín (*Tuberculum minus*; inserción de los músculos extensores).

2/7 Epitróclea (*Epicondylus extensorius et flexorius*; inserción de los músculos flexores).

# 3 CRESTA; LÍNEA

3/1 Cresta subtroquiteriana  
(*Crista tuberculi majoris humeri*).

3/2 Cresta subtroquiniana  
(*Crista tuberculi minoris humeri*).

3/3 Cresta intertrocantérea posterior  
(*Crista intertrochanterica*; entre el trocánter mayor y el trocánter menor).

3/4 Línea supracondílea interna y externa  
(*Linea supracondylaris medialis et lateralis*).

3/5 Línea áspera (*Linea aspera*; en la cara posterior de la diáfisis del fémur).

# 4 CARILLAS MUSCULARES

4/1 Fosa digital del trocánter mayor  
(*Fossa trochanterica*).

4/2 Canal bicipital (*Sulcus intertubercularis*; surco entre el troquíter y el troquín para el tendón del bíceps).

4/3 Carilla muscular (lugar de origen o inserción de un músculo).

Húmero



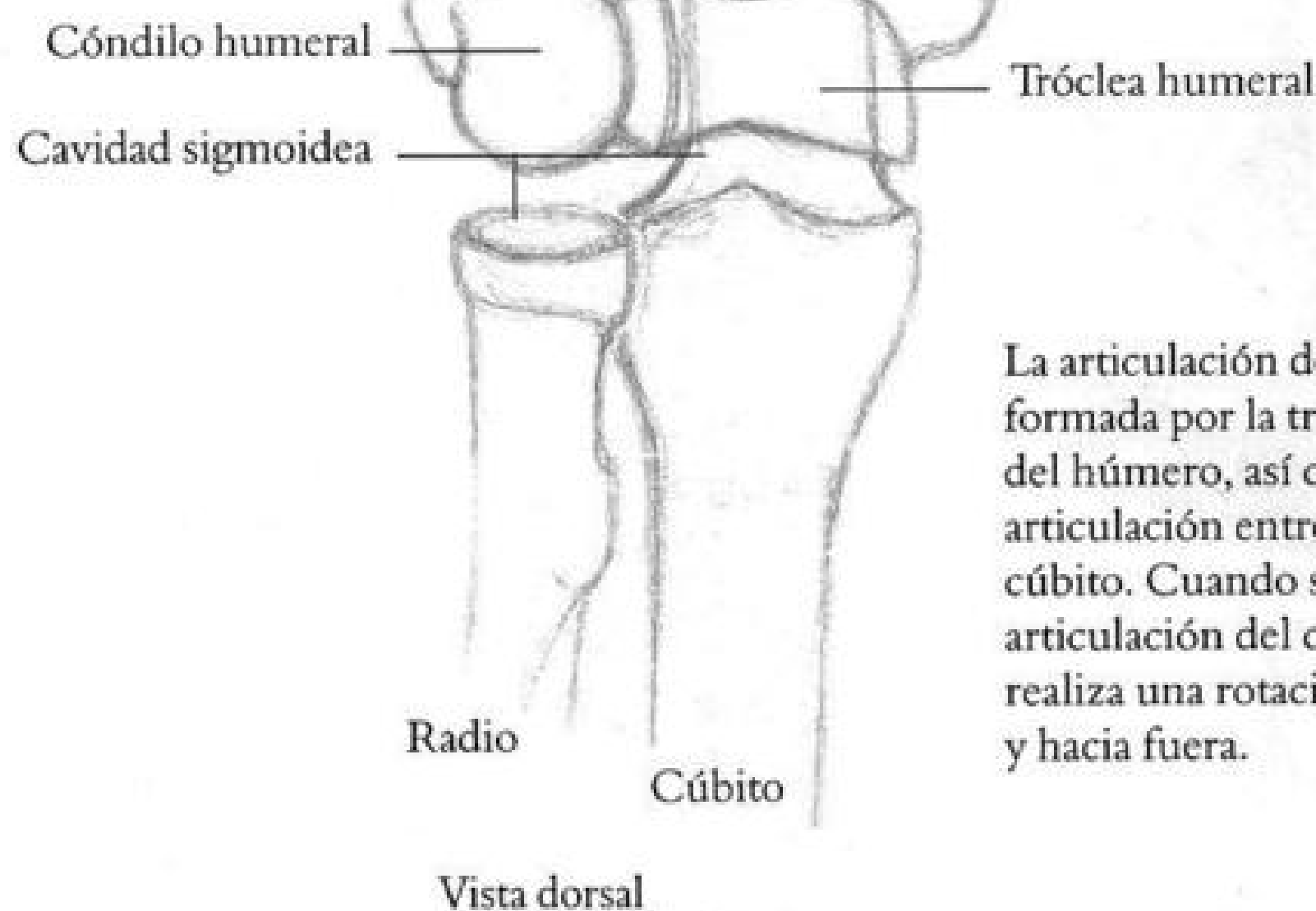

Fig. 6  
Articulación compleja  
(articulación troclear  
y condílea)

La articulación del codo está formada por la tróclea y el cóndilo del húmero, así como por la articulación entre el radio y el cúbito. Cuando se flexiona la articulación del codo, la mano realiza una rotación hacia arriba y hacia fuera.

Ligamentos de la articulación  
del codo

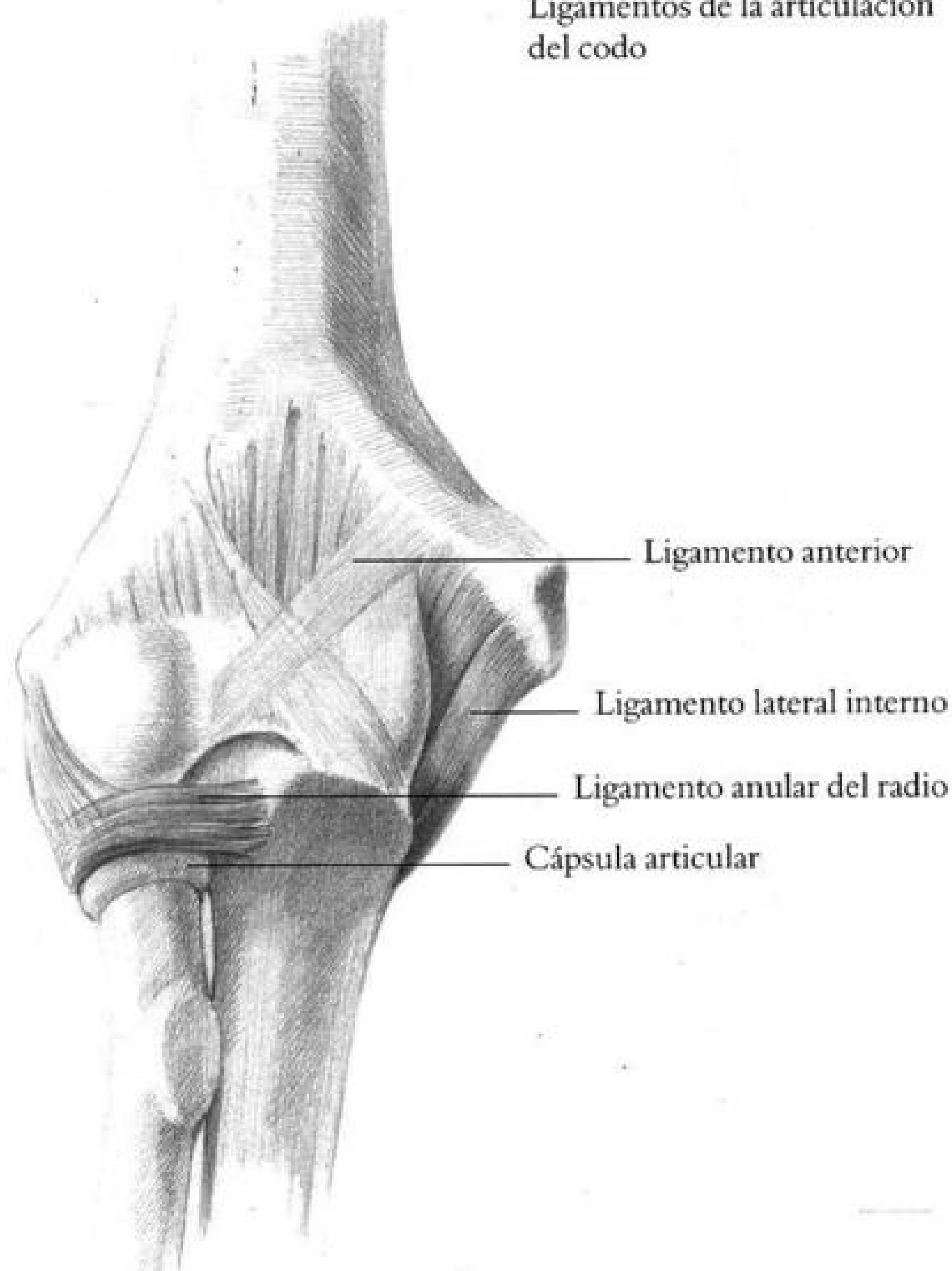

Fig. 7  
Articulaciones en charnela de los dedos



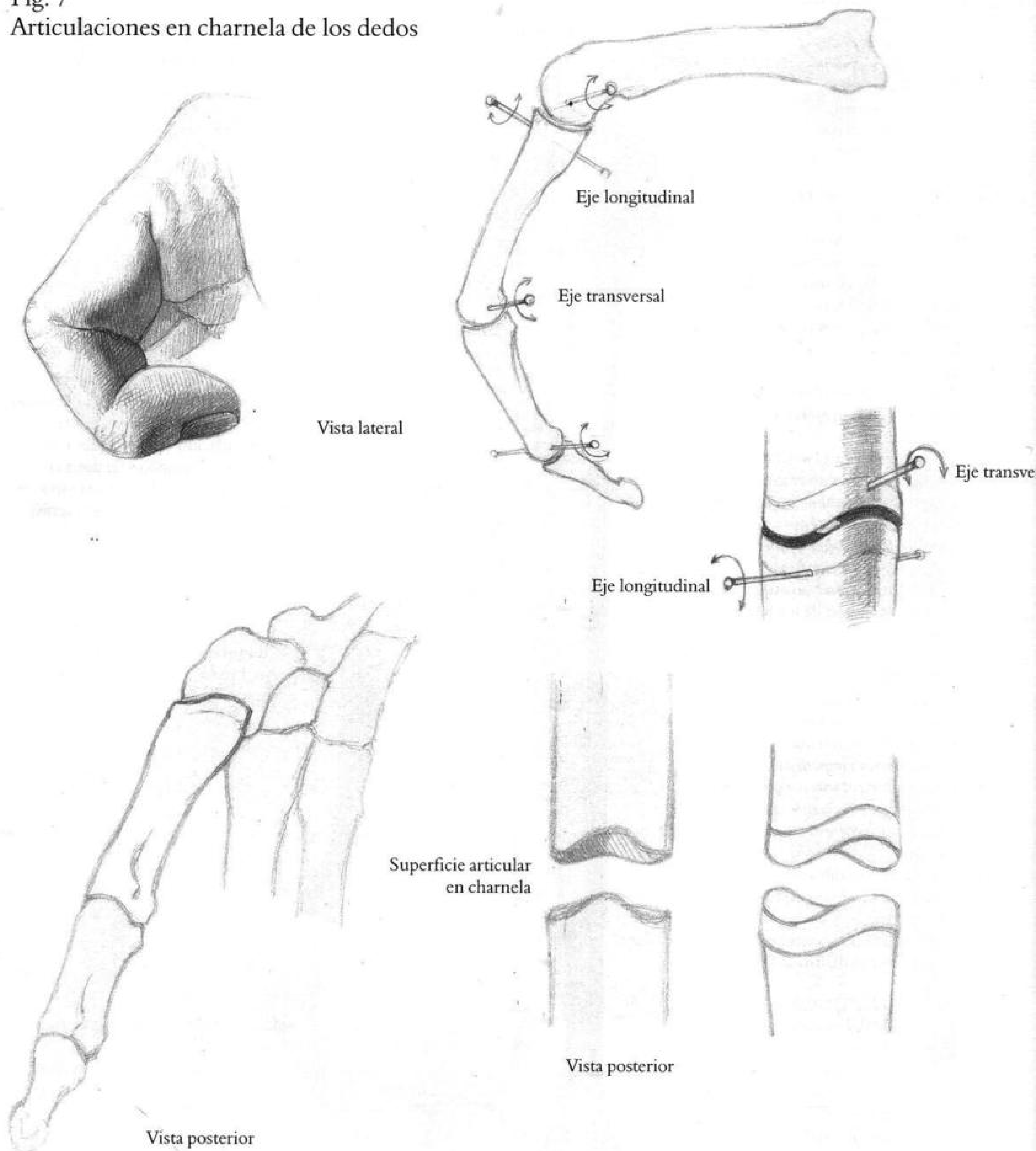

Aquí se representan las articulaciones de los dedos, formadas por las superficies articulares proximal y distal de las falanges. Son articulaciones biaxiales, cuyo movimiento no sólo consiste en la flexión y la extensión, sino que también permiten un pequeño movimiento lateral.

Fig. 8  
Enartrosis

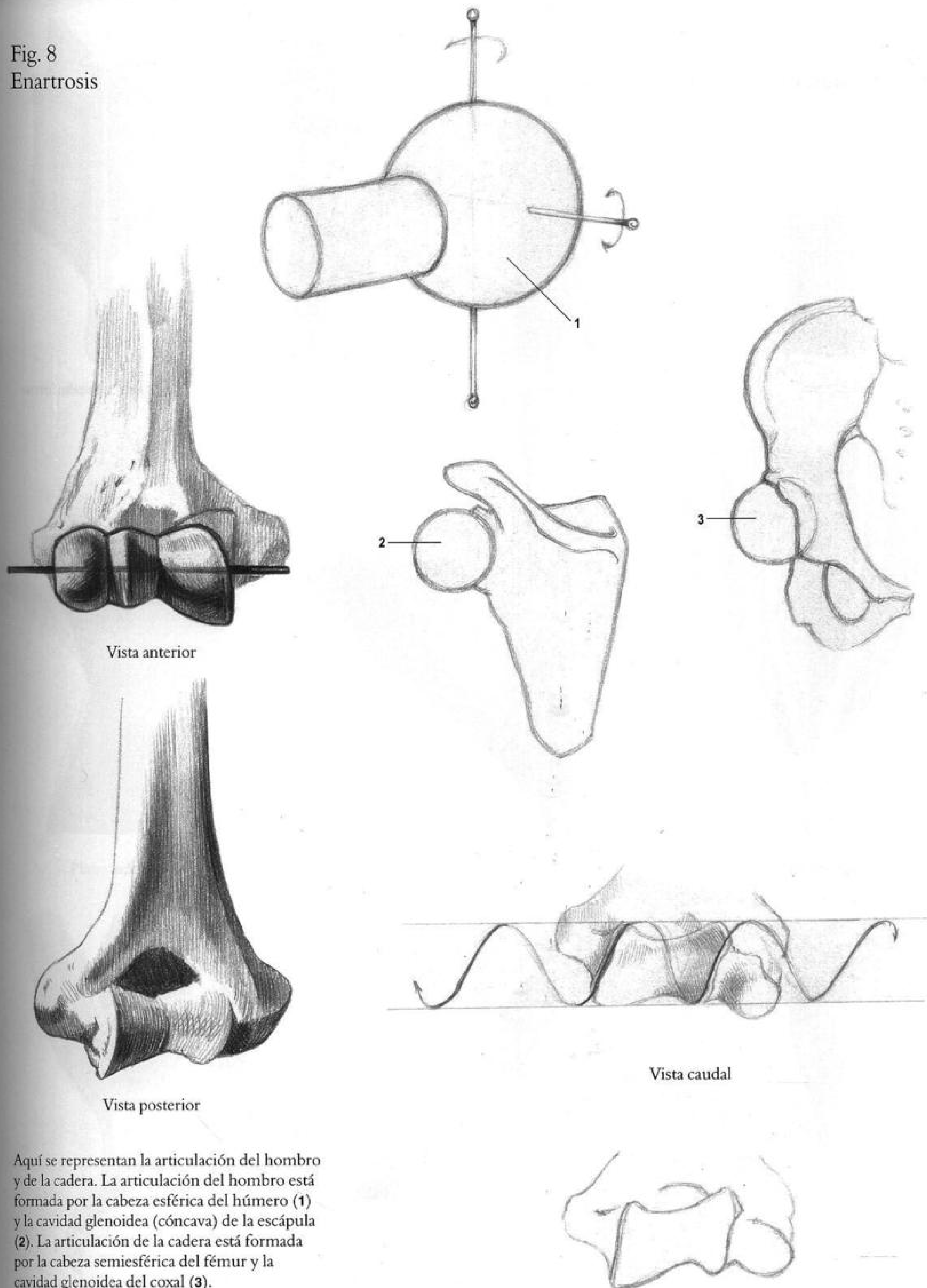

Aquí se representan la articulación del hombro y de la cadera. La articulación del hombro está formada por la cabeza esférica del húmero (1) y la cavidad glenoidea (cóncava) de la escápula (2). La articulación de la cadera está formada por la cabeza semiesférica del fémur y la cavidad glenoidea del coxal (3).

Fig. 9  
Tipos de músculos



Tetragonal



Estiliforme



Músculo con tendones  
intermedios



Semipeniforme



Polipeniforme



Triangular



Plano



Fusifforme



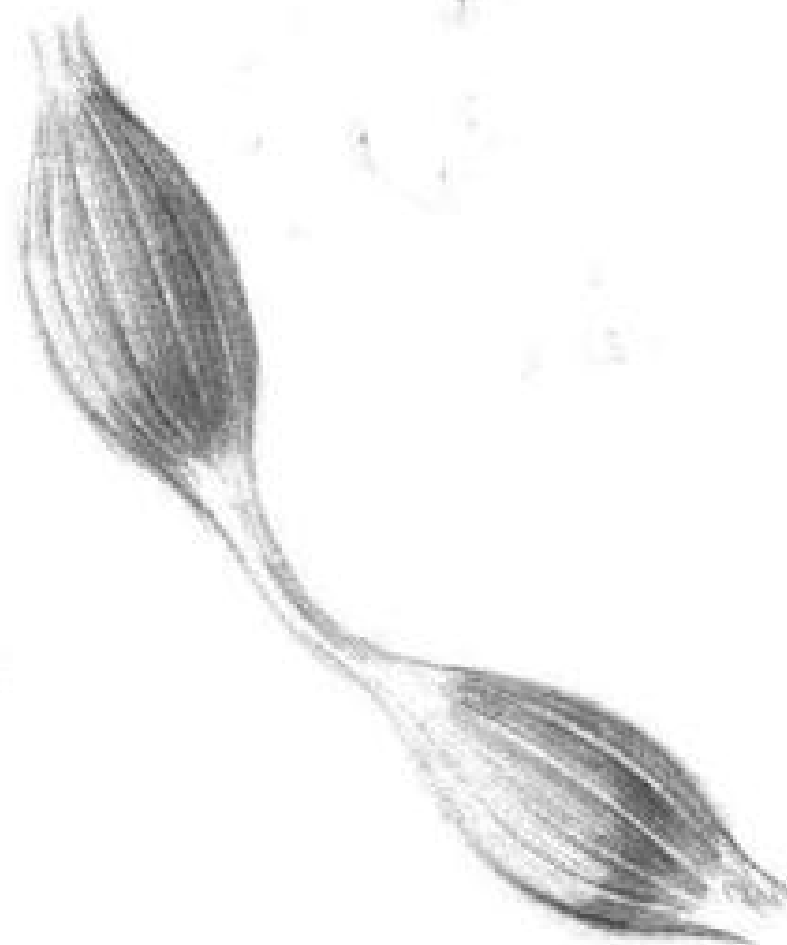

Digástrico

Tríceps

Fig. 10  
Estructura del músculo



Peniforme



- 1 Tendón de origen.
- 2 Cuerpo o vientre muscular.
- 3 Cola del músculo con tendón de inserción.
- 4 Fibras musculares tendinosas que irrumpen expandiéndose en el periostio y el hueso.



Plano espiroideo



Estiliforme espiroideo

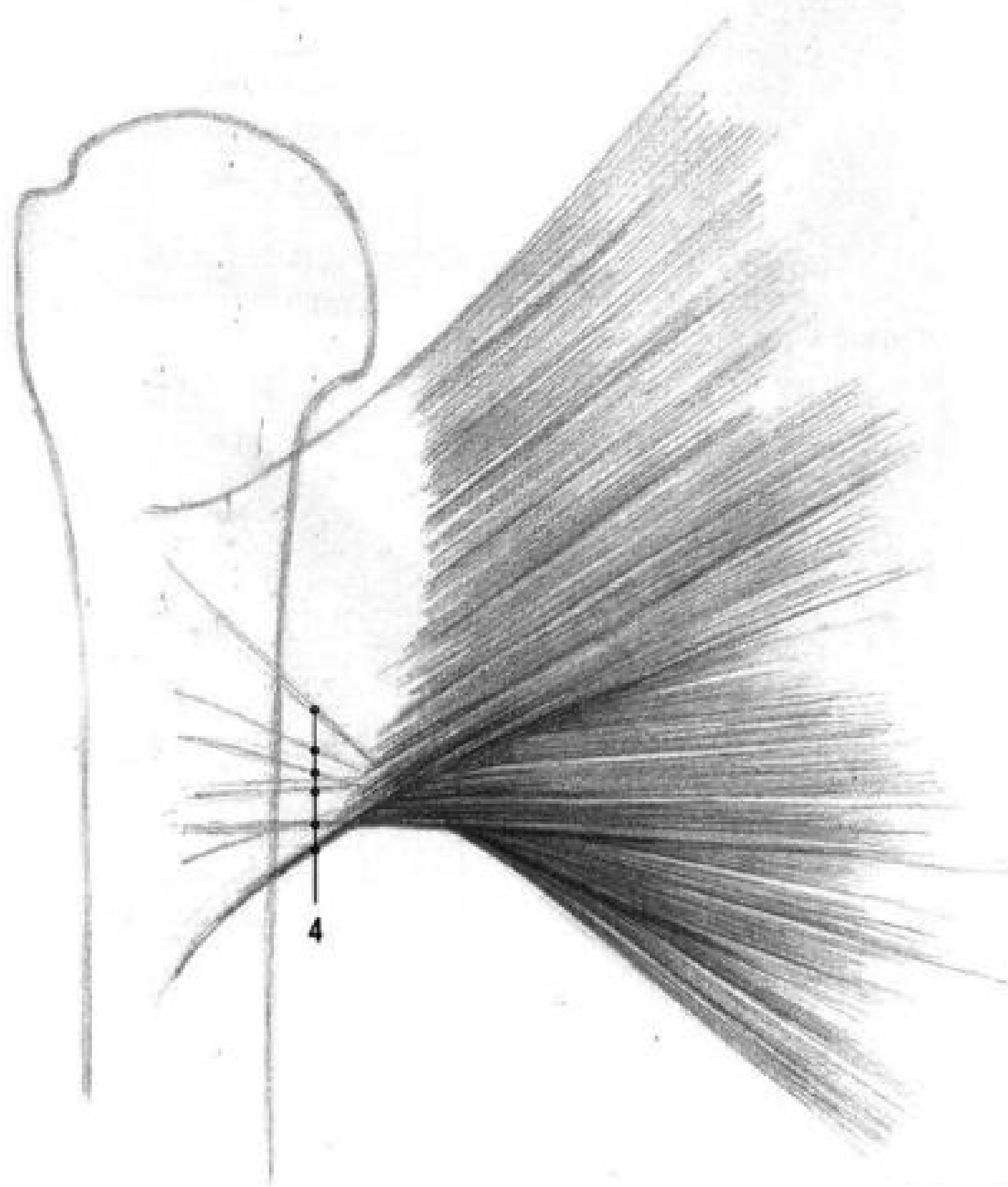

Fig. 11  
Origen e inserción de los músculos

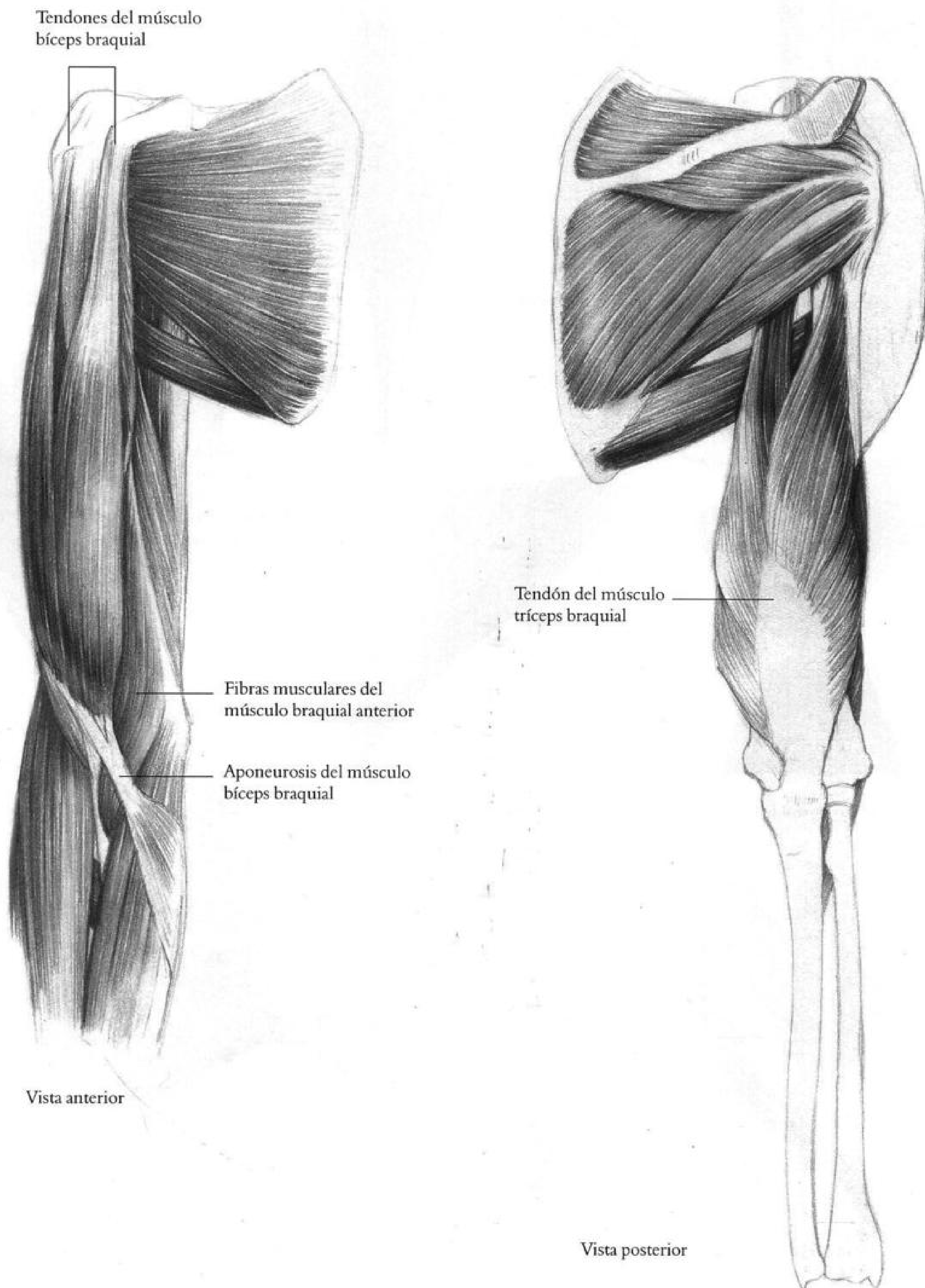

Fig. 12  
Acción muscular conjunta



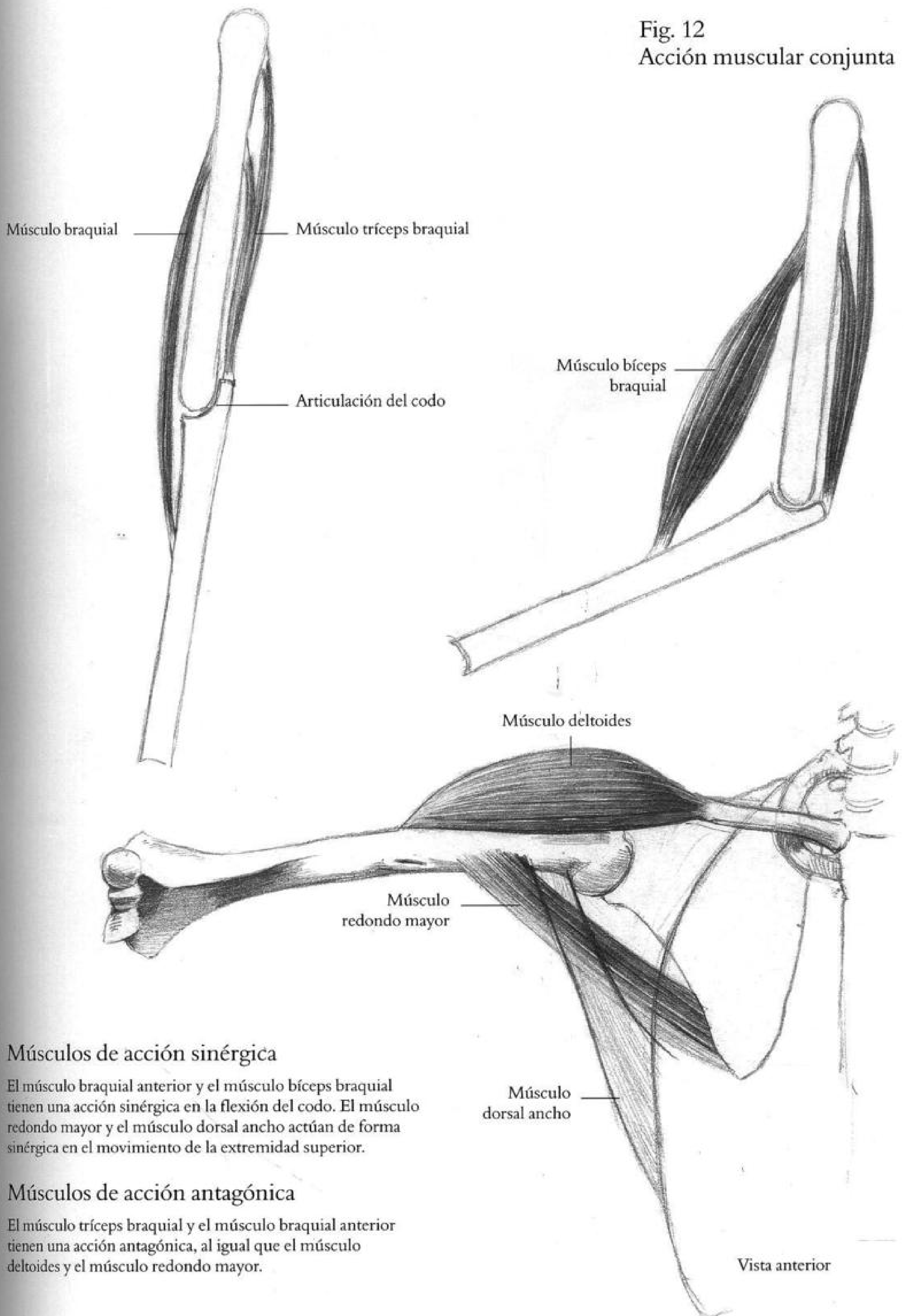

### Músculos de acción sinérgica

El músculo braquial anterior y el músculo bíceps braquial tienen una acción sinérgica en la flexión del codo. El músculo redondo mayor y el músculo dorsal ancho actúan de forma sinérgica en el movimiento de la extremidad superior.

### Músculos de acción antagónica

El músculo tríceps braquial y el músculo braquial anterior tienen una acción antagónica, al igual que el músculo deltoides y el músculo redondo mayor.



# LA EXTREMIDAD SUPERIOR



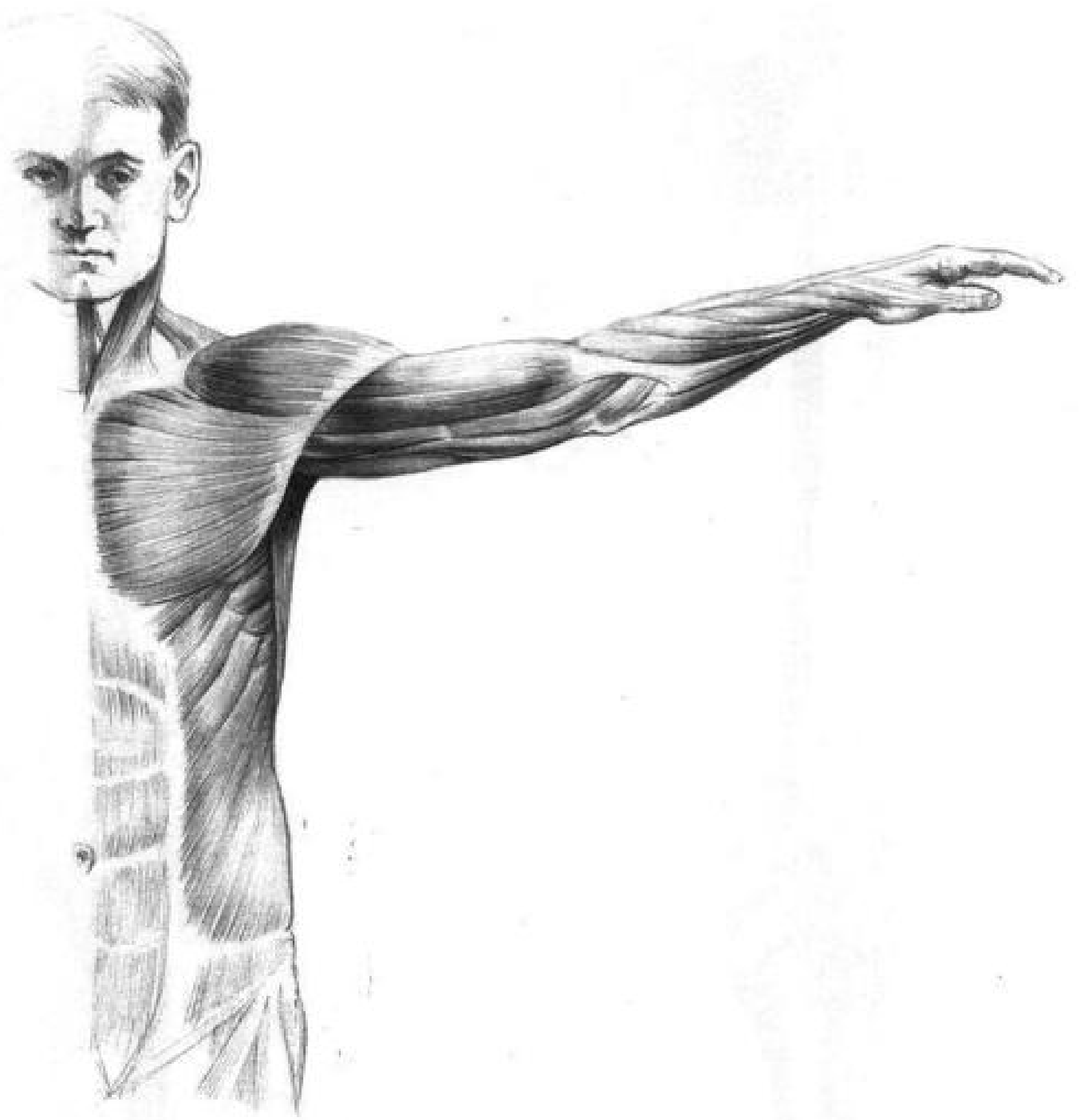

# HUESOS DE LA EXTREMIDAD SUPERIOR

Fig. 13

Huesos de la cintura escapular  
y del brazo

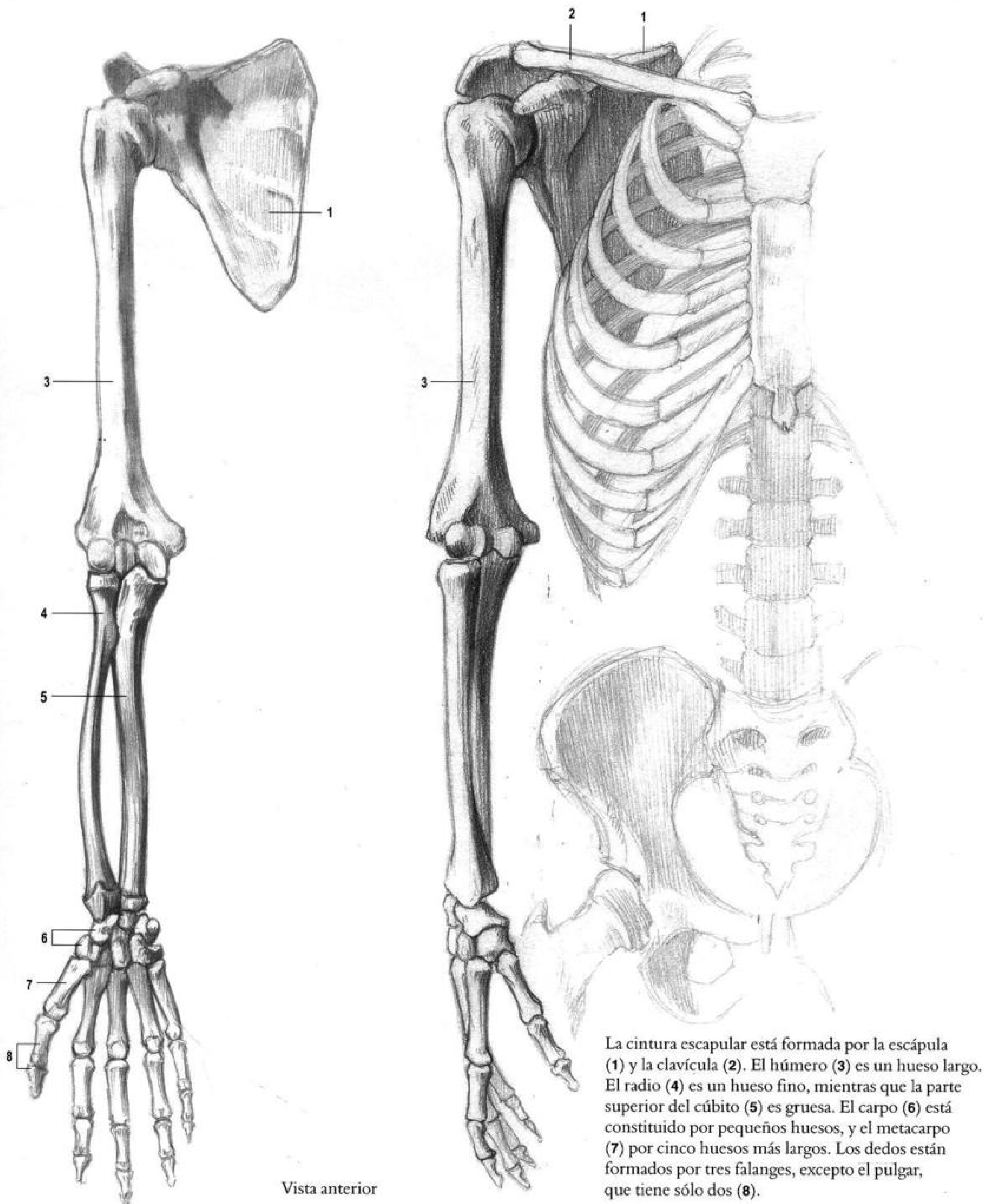

Fig. 14  
Articulaciones de la cintura  
escapular y del brazo

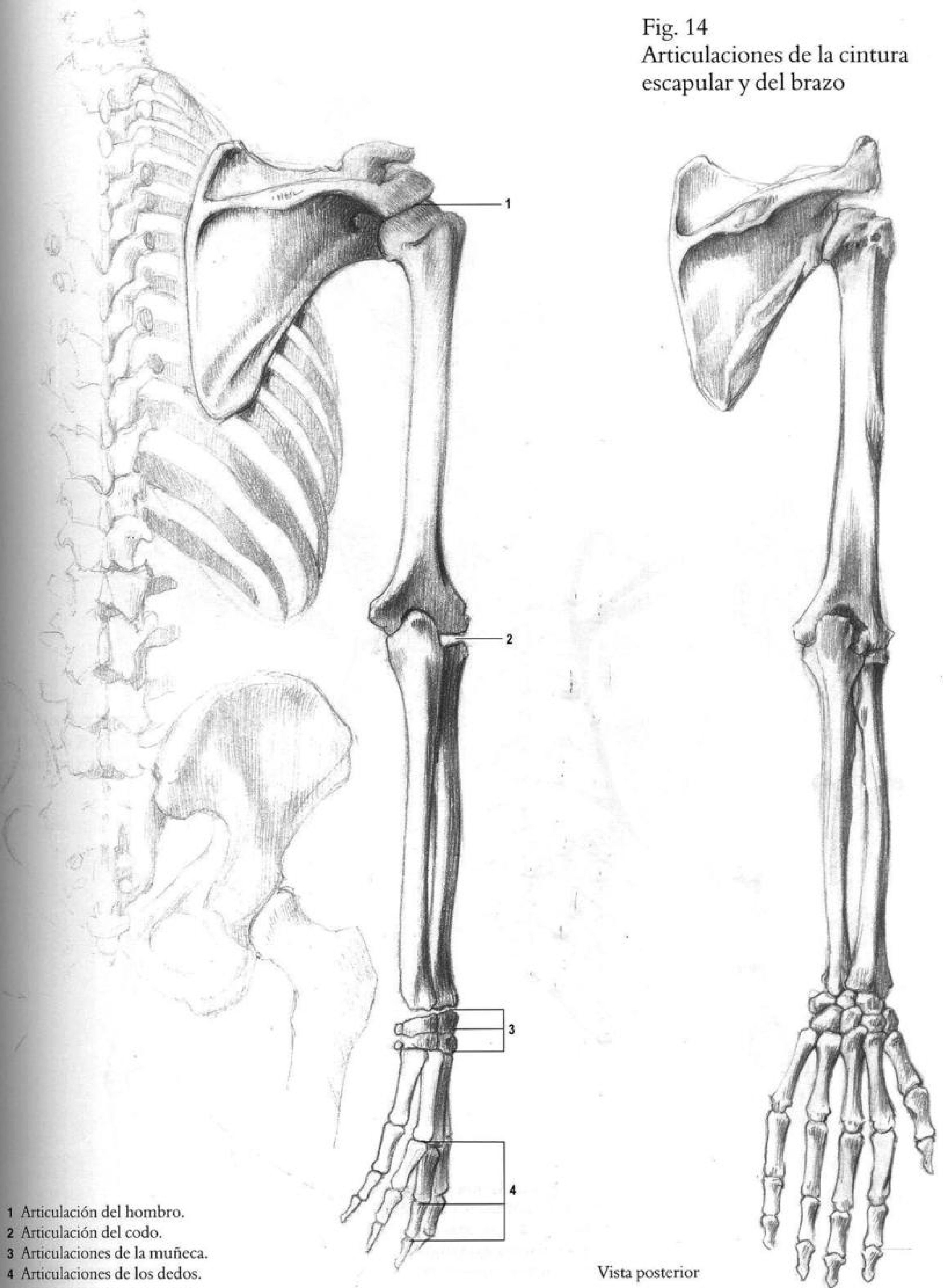

Fig. 15  
La escápula

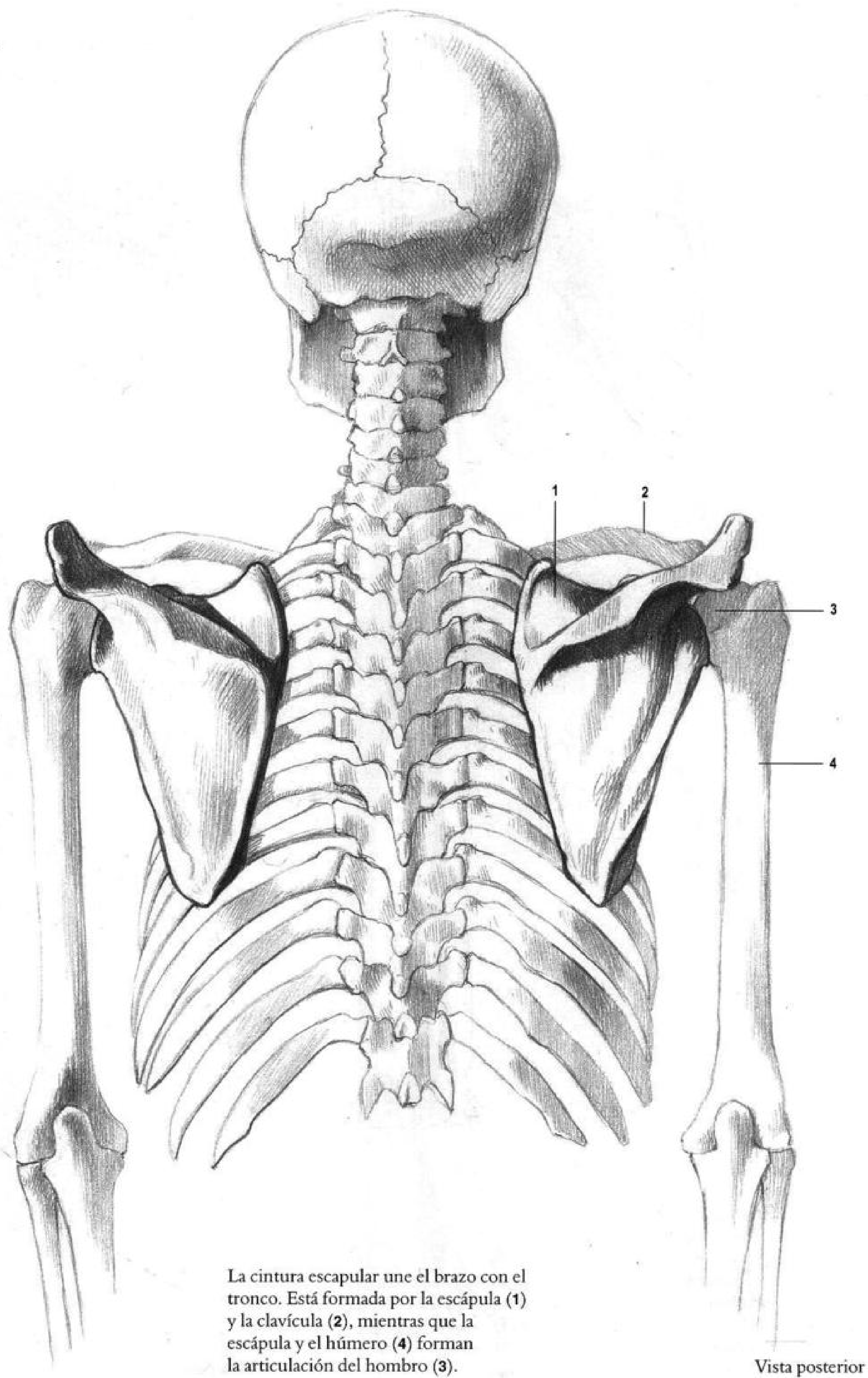

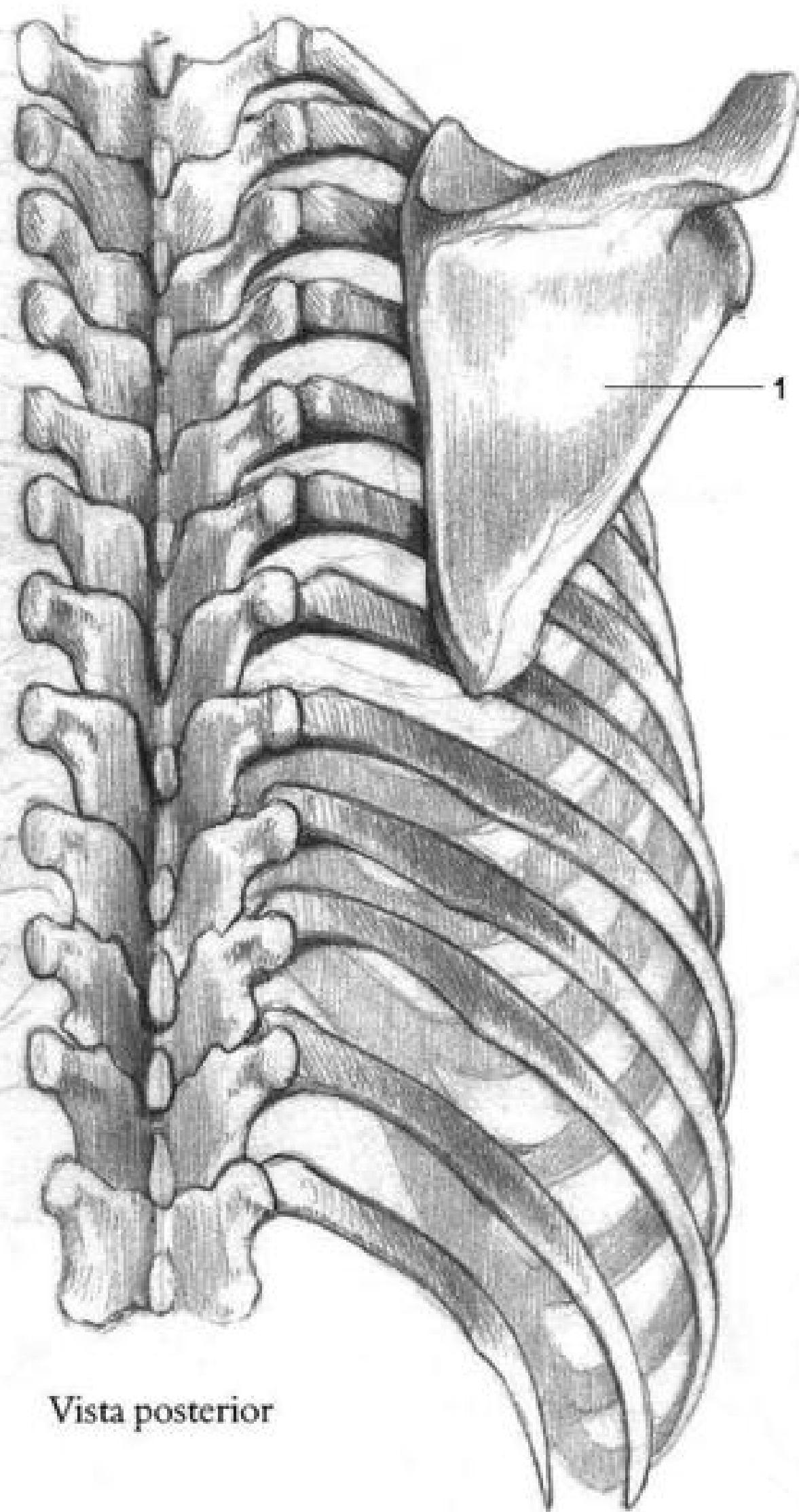

Vista posterior

La escápula se sitúa sobre la cara dorsal de la 2ª a la 7ª costilla, a ambos lados de la columna vertebral.



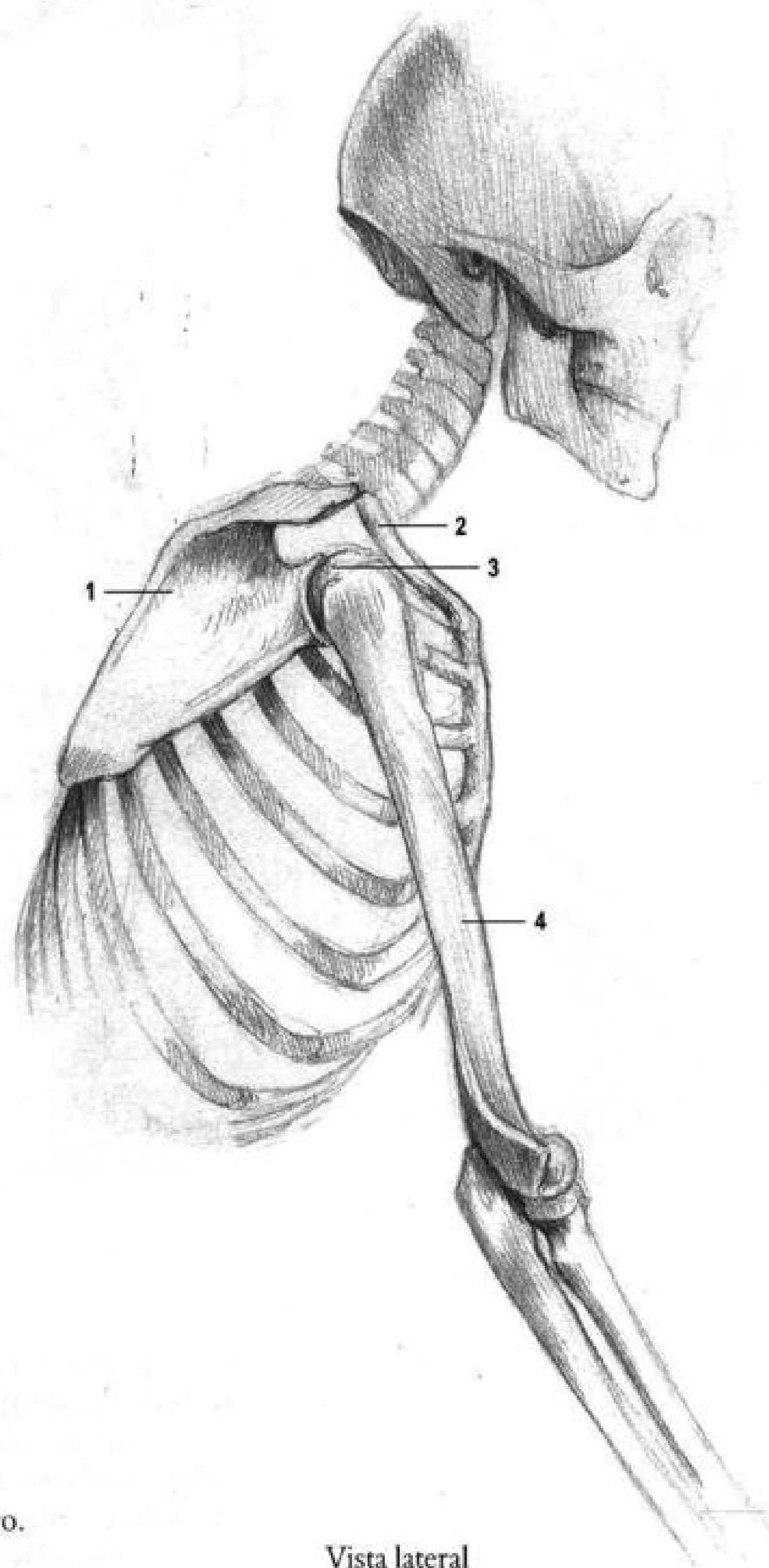

Vista lateral

- 1 Escápula.
- 2 Clavícula.
- 3 Articulación del hombro.
- 4 Húmero.

## La escápula (Estructura)

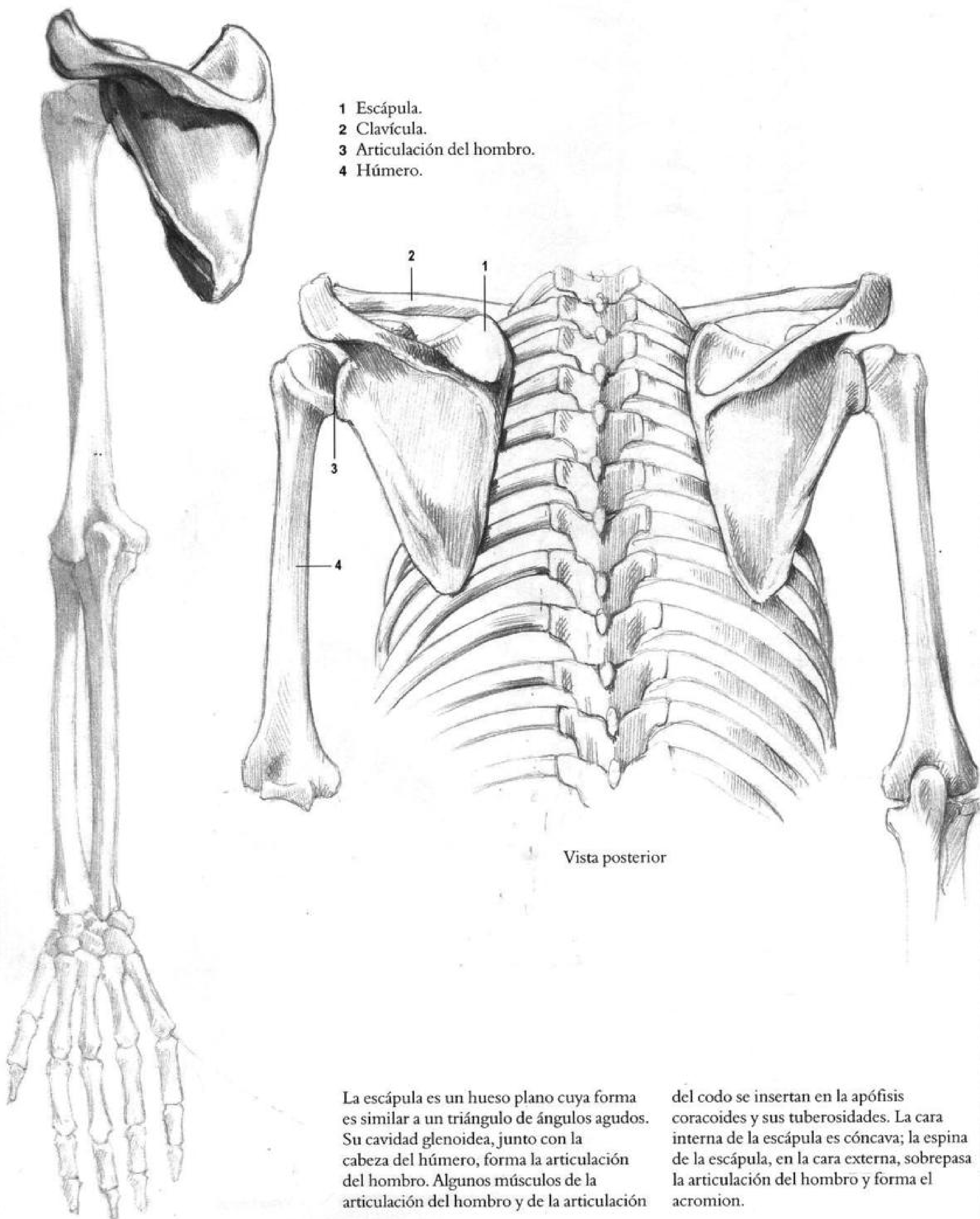

La escápula es un hueso plano cuya forma es similar a un triángulo de ángulos agudos. Su cavidad glenoidea, junto con la cabeza del húmero, forma la articulación del hombro. Algunos músculos de la articulación del hombro y de la articulación

del codo se insertan en la apófisis coracoides y sus tuberosidades. La cara interna de la escápula es cóncava; la espina de la escápula, en la cara externa, sobrepasa la articulación del hombro y forma el acromion.



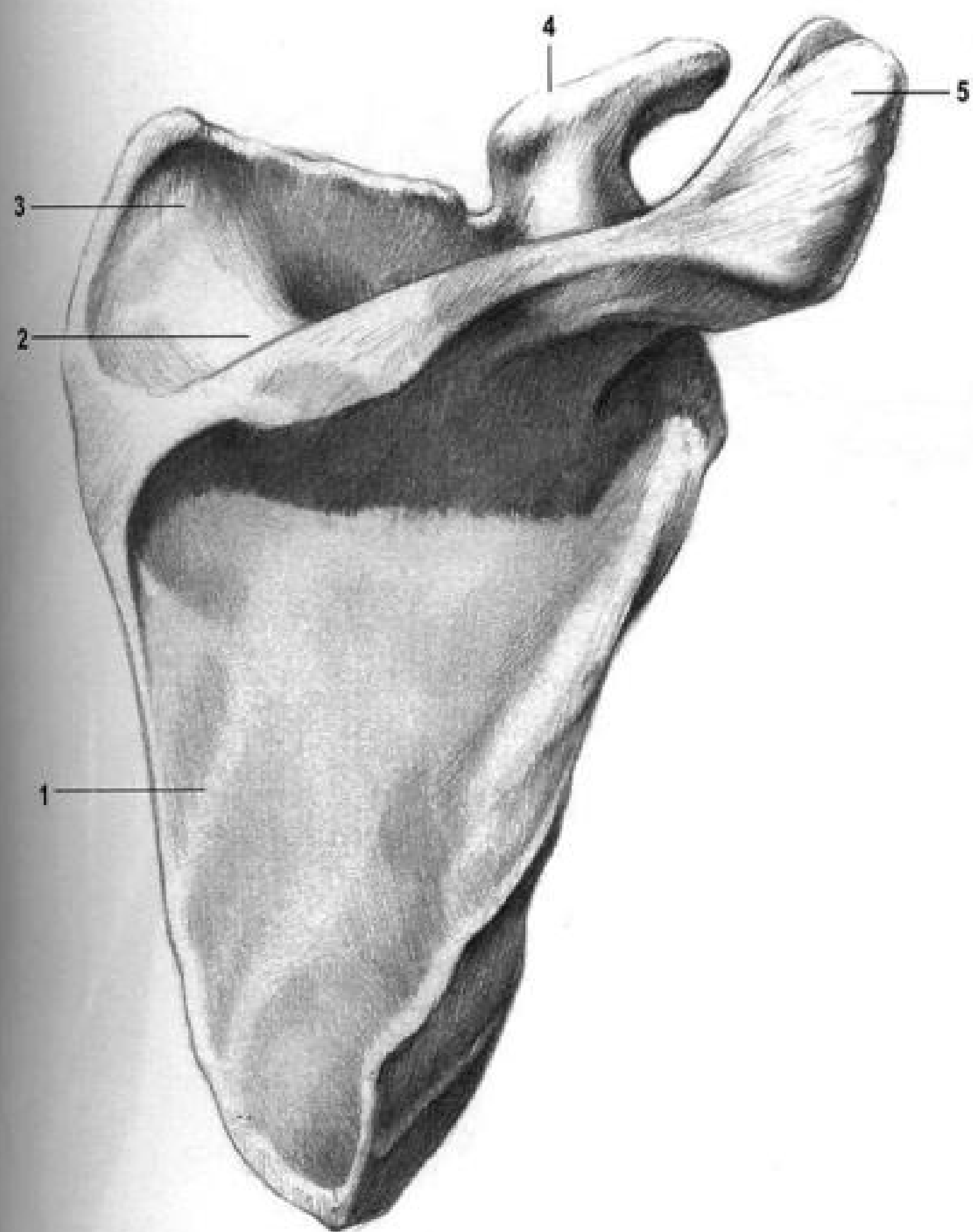

Vista posterior



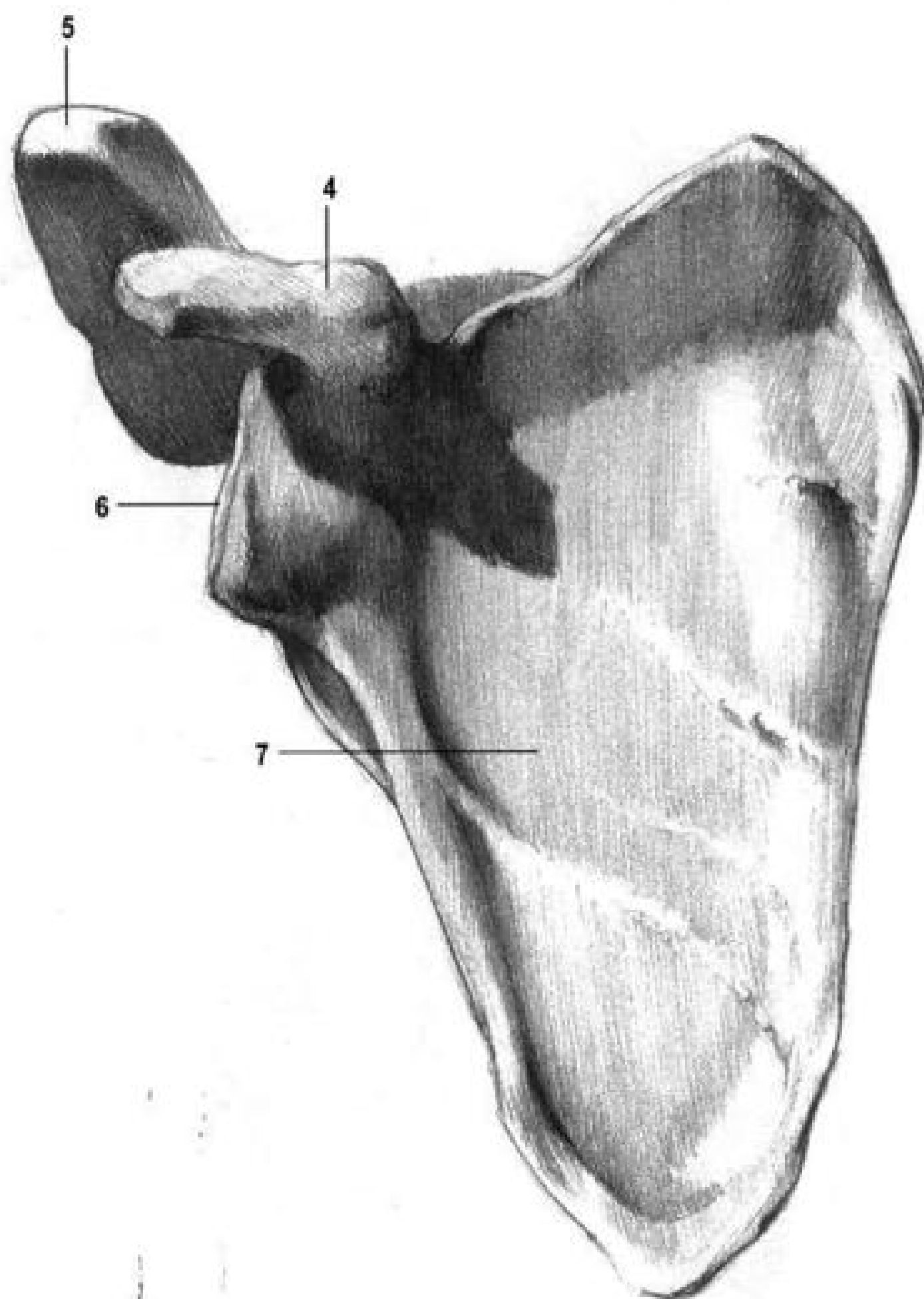

Vista anterior



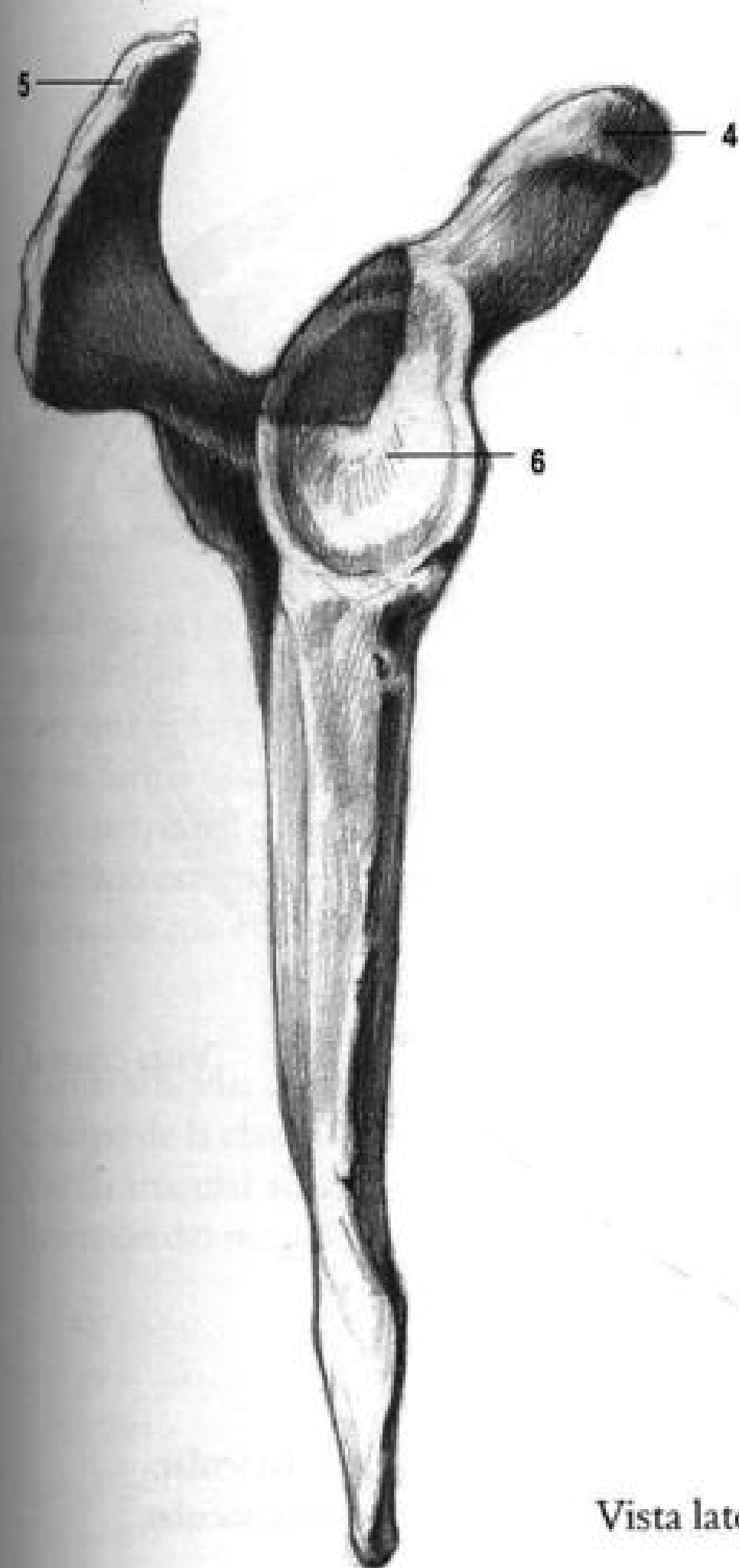

Vista lateral



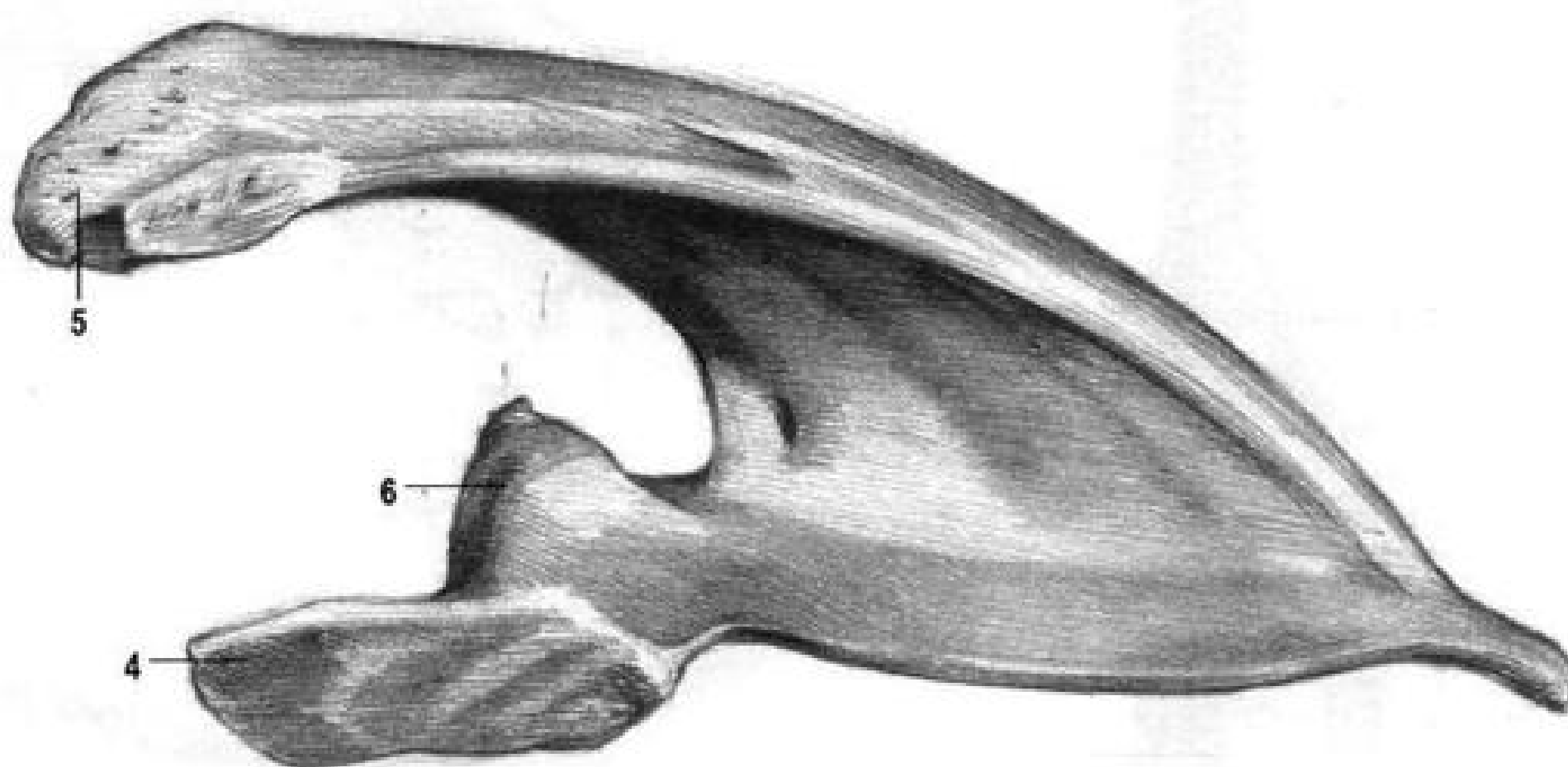

Vista craneal

- 1 Fosa infraespinosa.
- 2 Espina de la escápula.
- 3 Fosa supraespinosa.
- 4 Apófisis coracoides.
- 5 Acromion.
- 6 Cavidad glenoidea de la escápula (cavidad articular para la cabeza del húmero).
- 7 Fosa subescapular.

Fig. 16  
Huesos y articulaciones  
de la cintura escapular



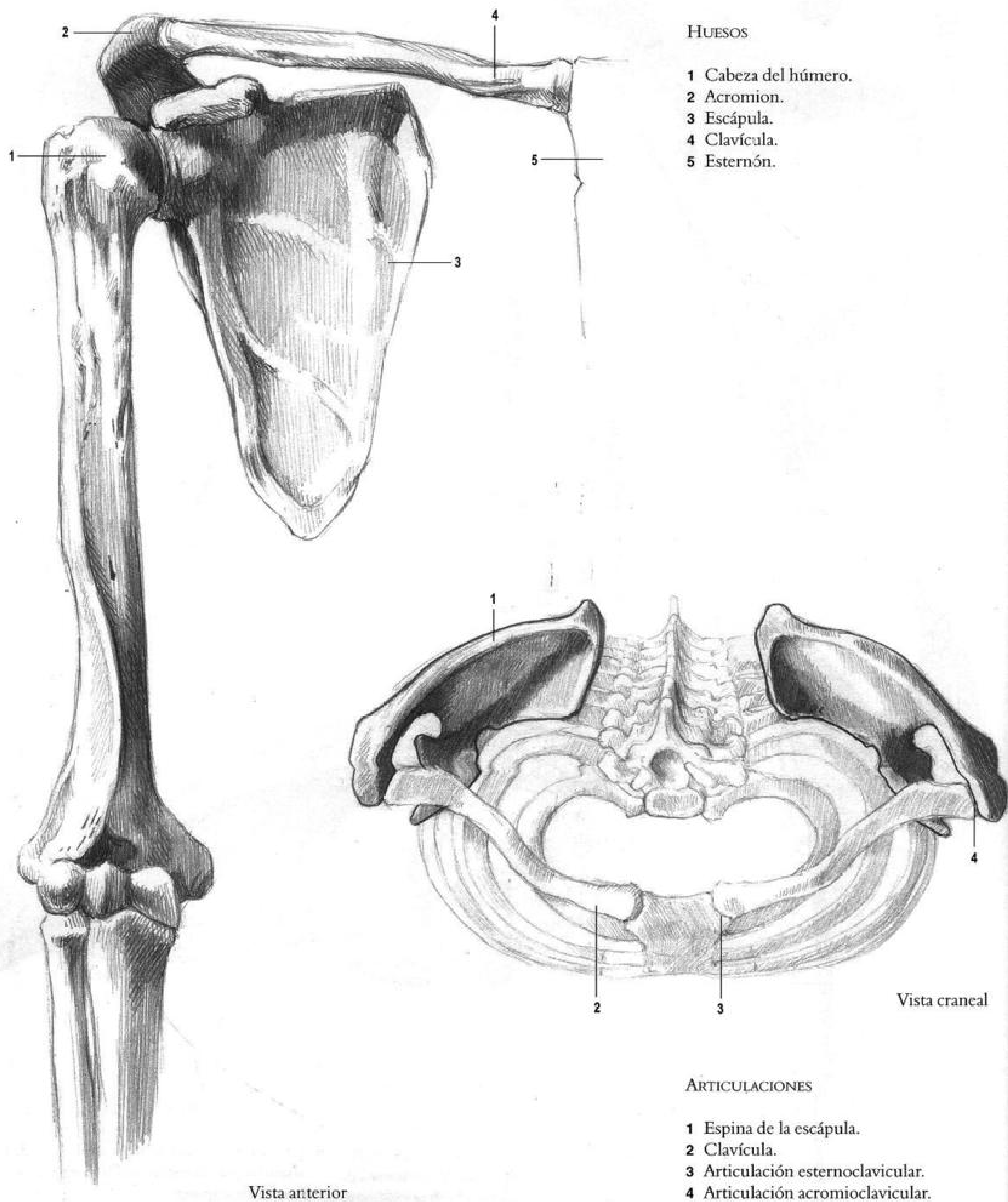

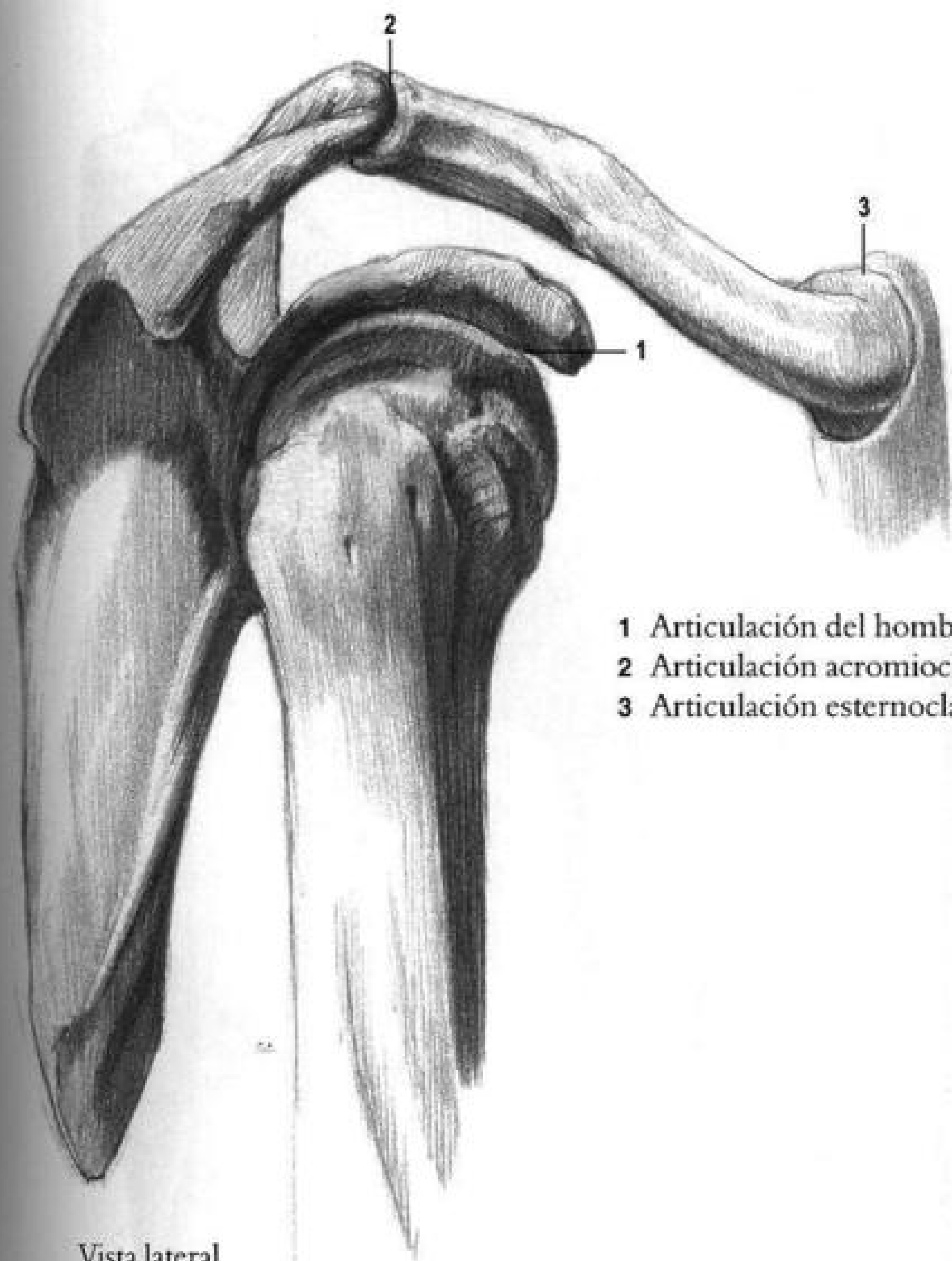

Fig. 17  
Articulaciones de la cintura escapular



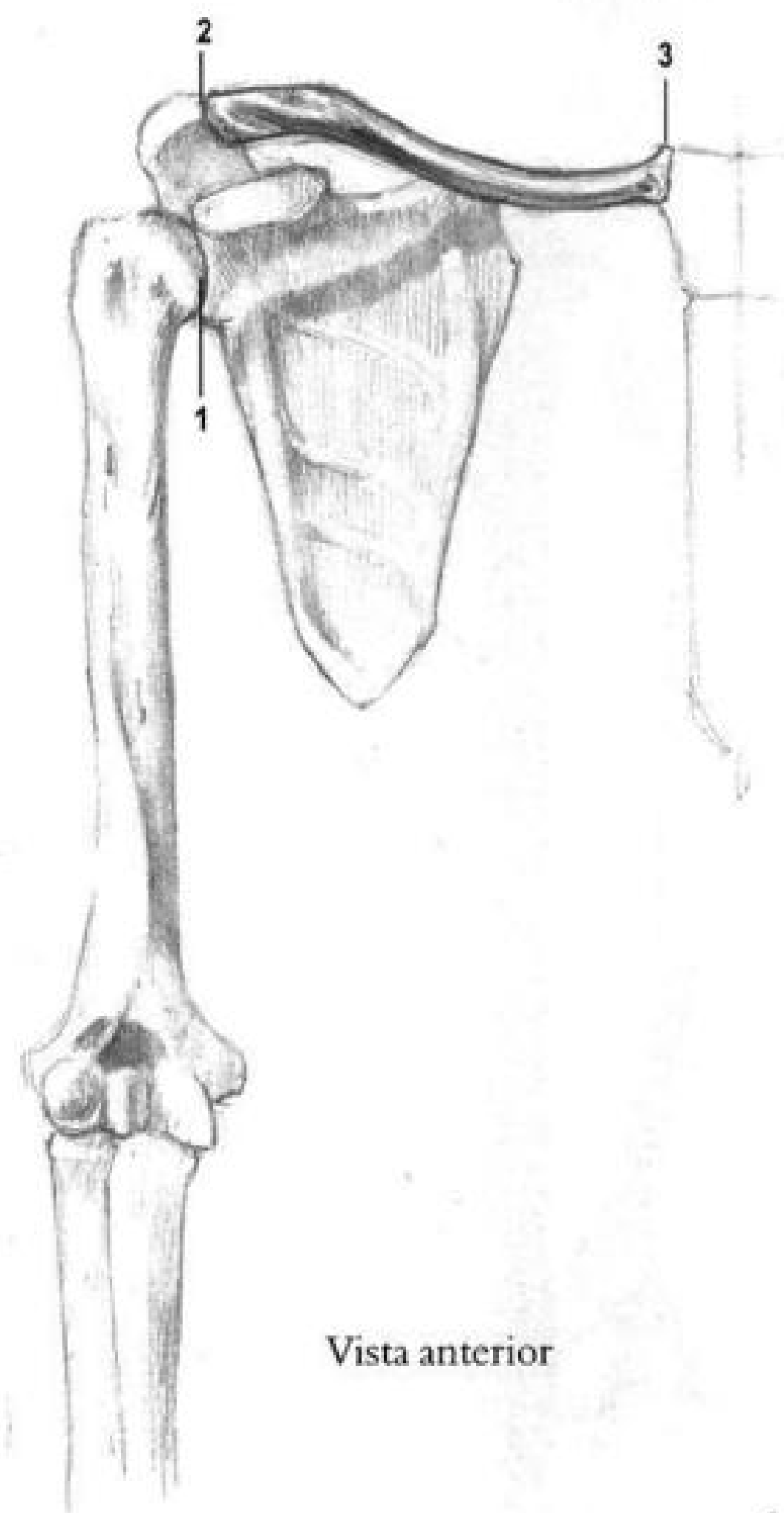

- 1 Articulación del hombro.
- 2 Articulación acromioclavicular.
- 3 Articulación esternoclavicular.

Vista lateral

Vista anterior

Fig. 18  
La clavícula

La clavícula es un hueso alargado y estrecho que visto desde arriba parece una S. Su extremo interno forma una articulación con el cuerpo del esternón y su extremo externo forma una articulación con el acromion.

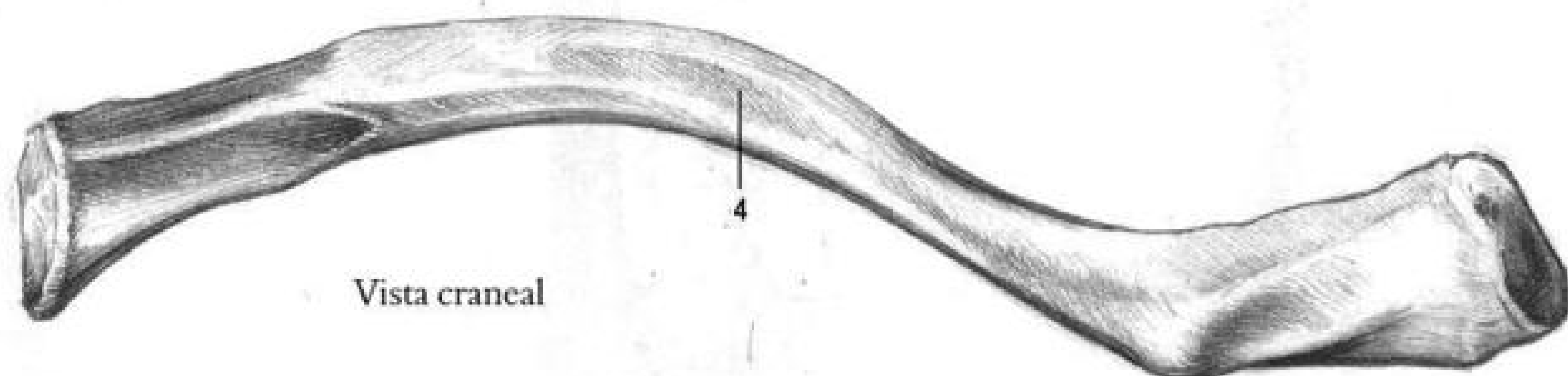

Vista craneal



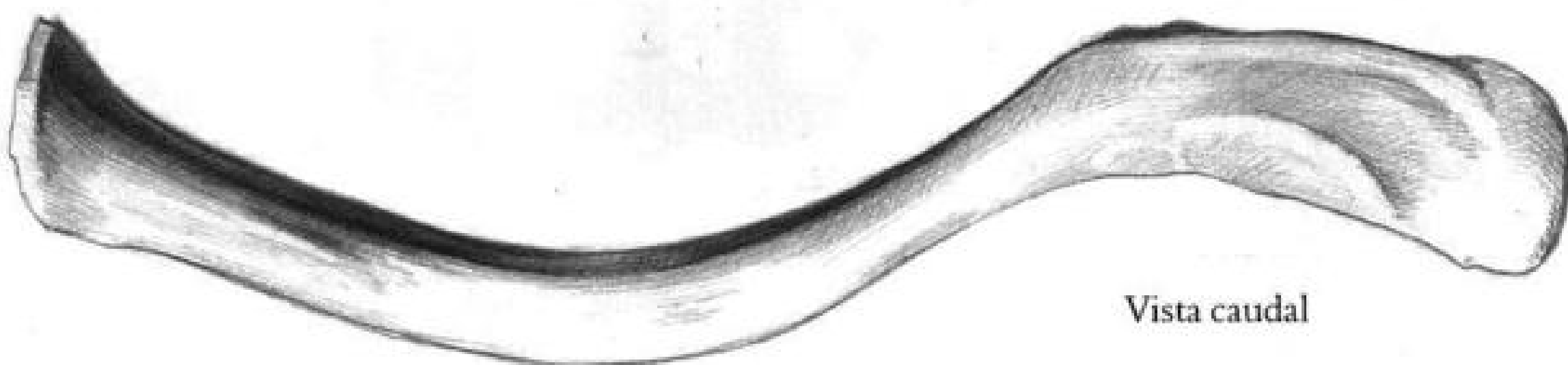

Vista caudal

- 1 Carilla articular esternal.
- 2 Cuerpo de la clavícula.
- 3 Carilla articular acromial.
- 4 Inserción del m. subclavio.



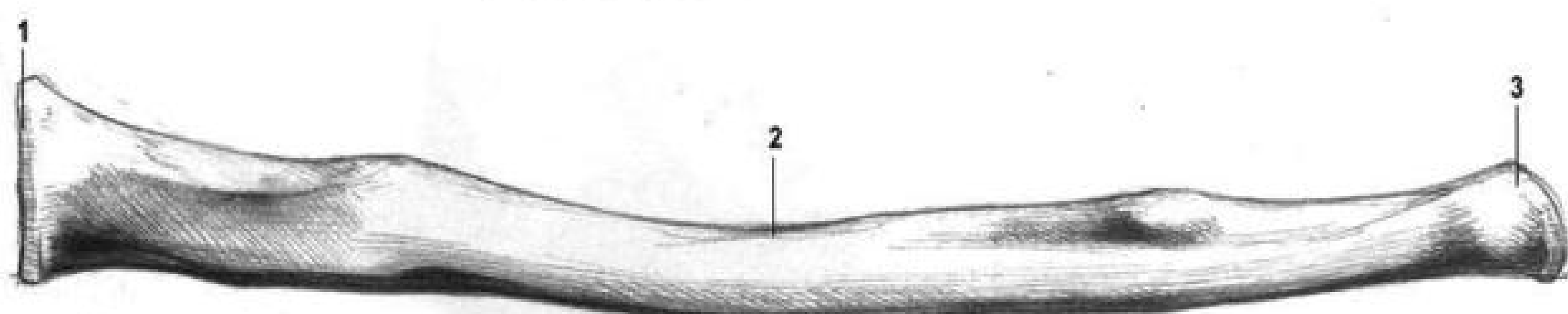

Vista anterior

Fig. 19  
El húmero

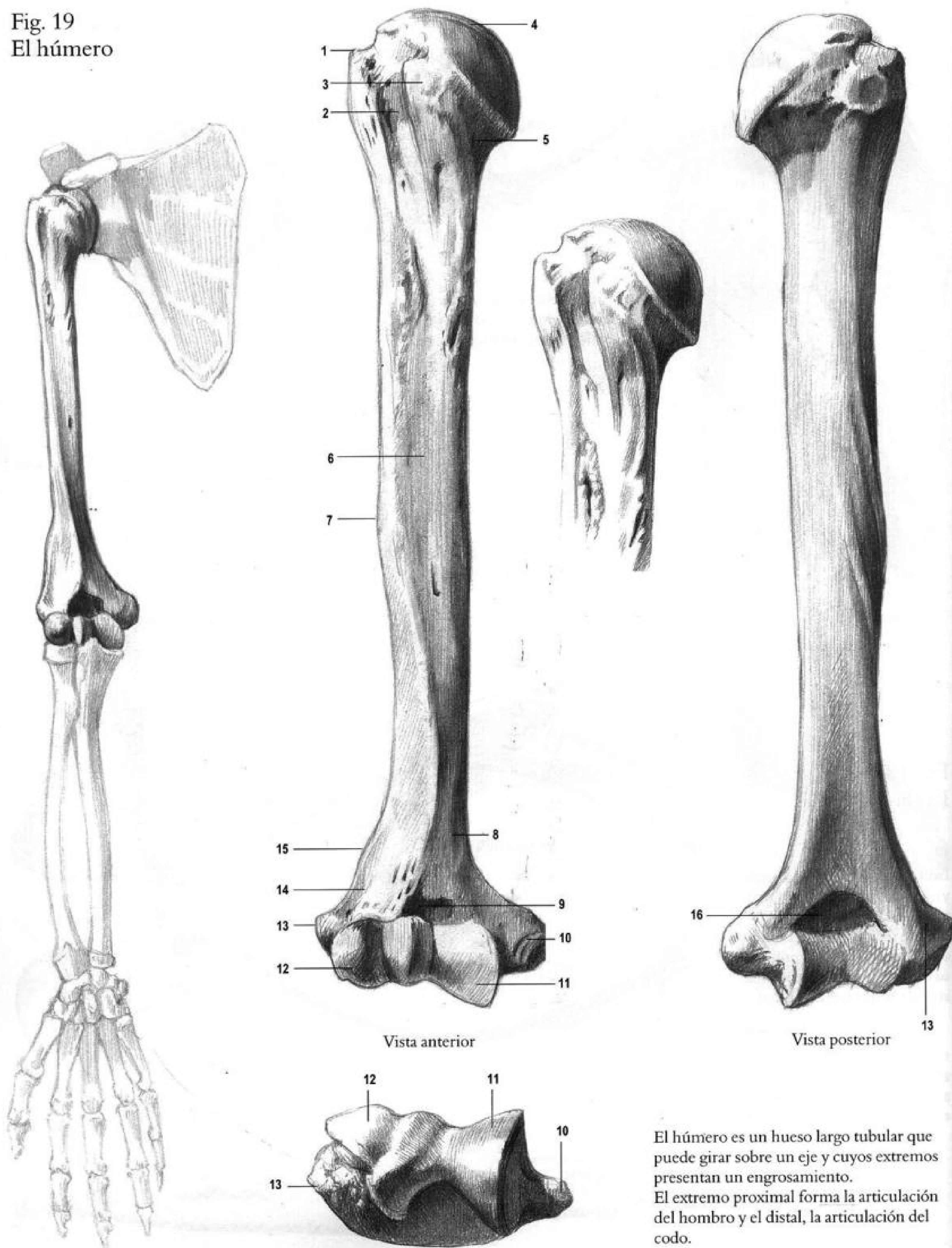

El húmero es un hueso largo tubular que puede girar sobre un eje y cuyos extremos presentan un engrosamiento. El extremo proximal forma la articulación del hombro y el distal, la articulación del codo.

Vista lateral



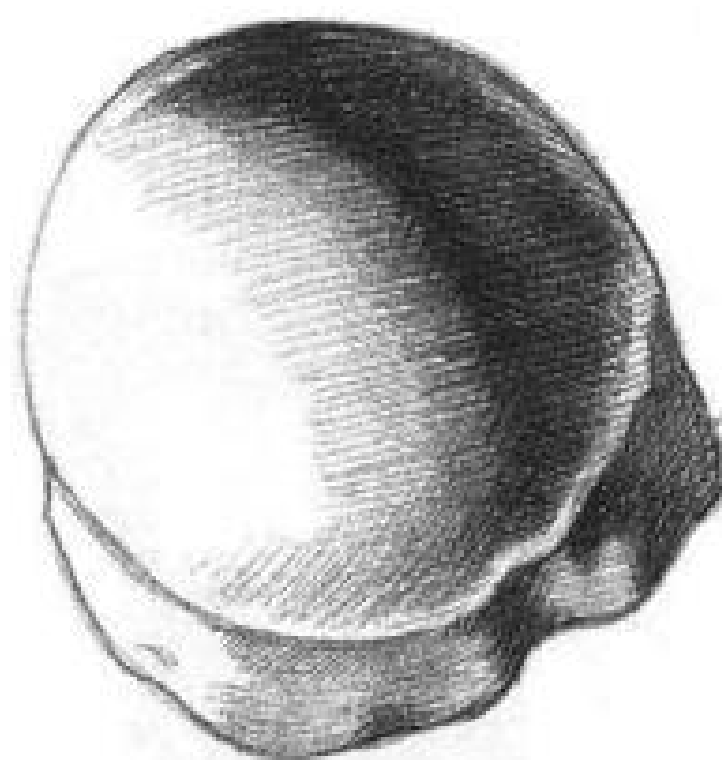

Vista craneal



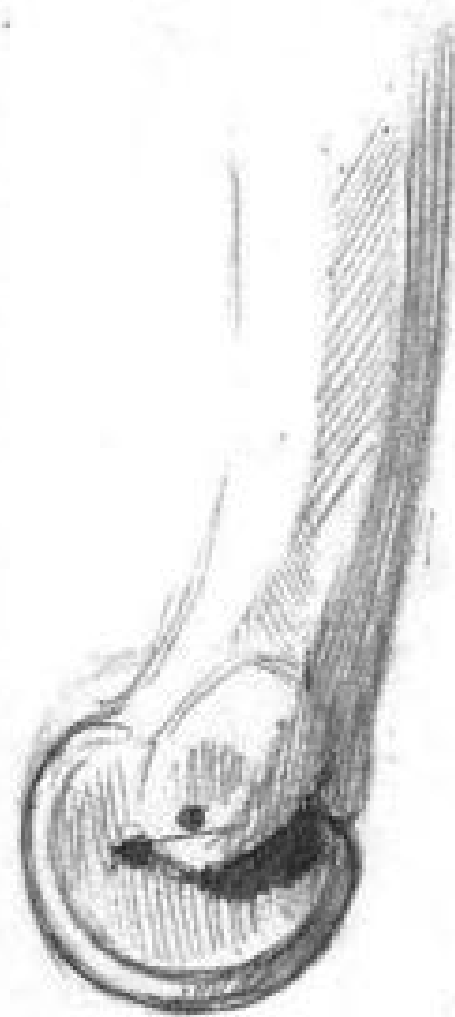

Vista medial

- 1 Troquíter.
- 2 Corredera bicipital.
- 3 Troquín.
- 4 Cabeza del húmero.
- 5 Cuello del húmero.

- 6 Diáfisis.
- 7 Impresión deltoidea.
- 8 Línea supracondílea interna.
- 9 Fosa coronoidea.
- 10 Epitróclea.

- 11 Tróclea (*Trochlea*).
- 12 Cóndilo humeral (*Capitulum humeri*).
- 13 Epicóndilo.
- 14 Fosa radial.
- 15 Línea supracondílea externa.
- 16 Fosa olecraniana.

Fig. 20  
El radio





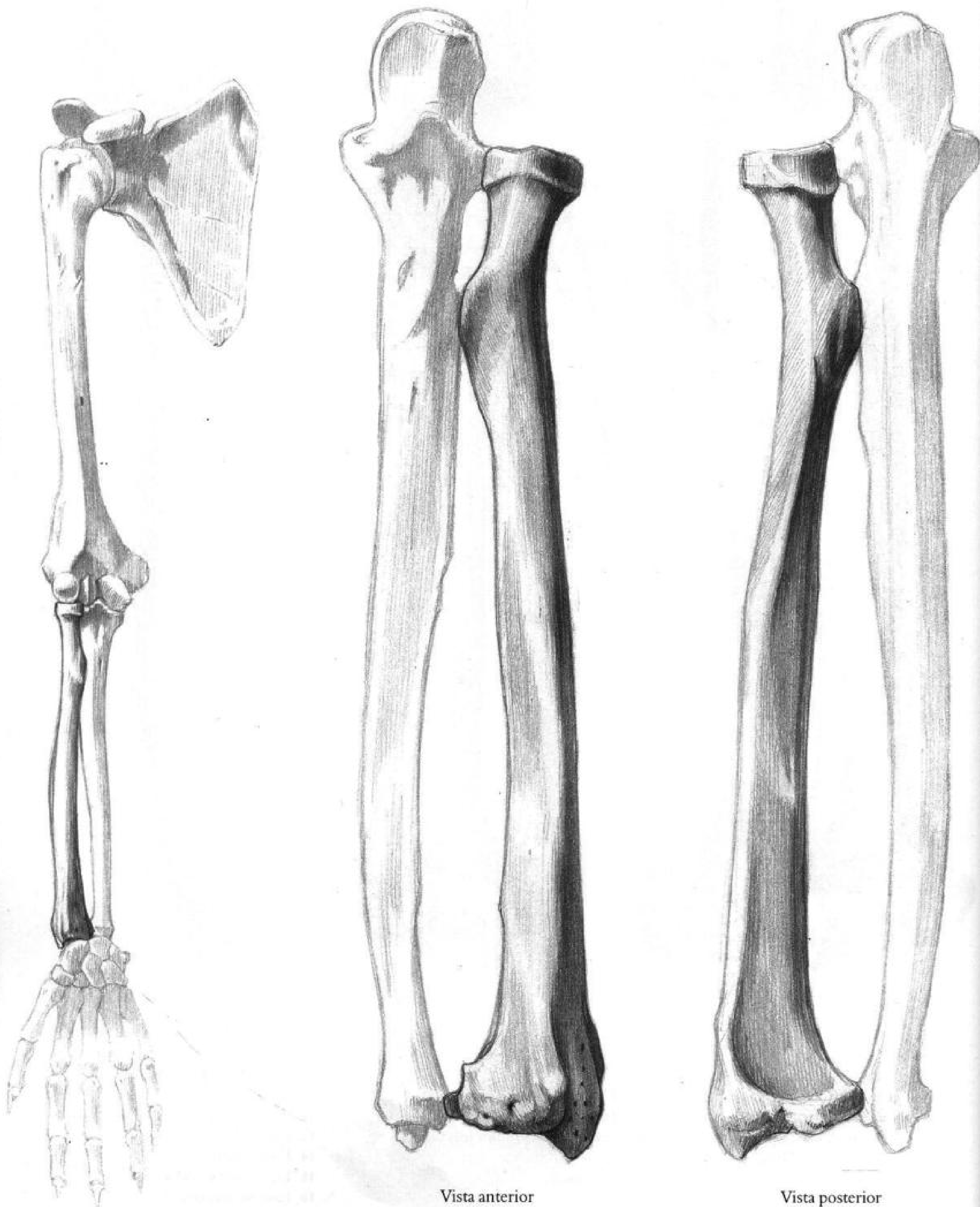

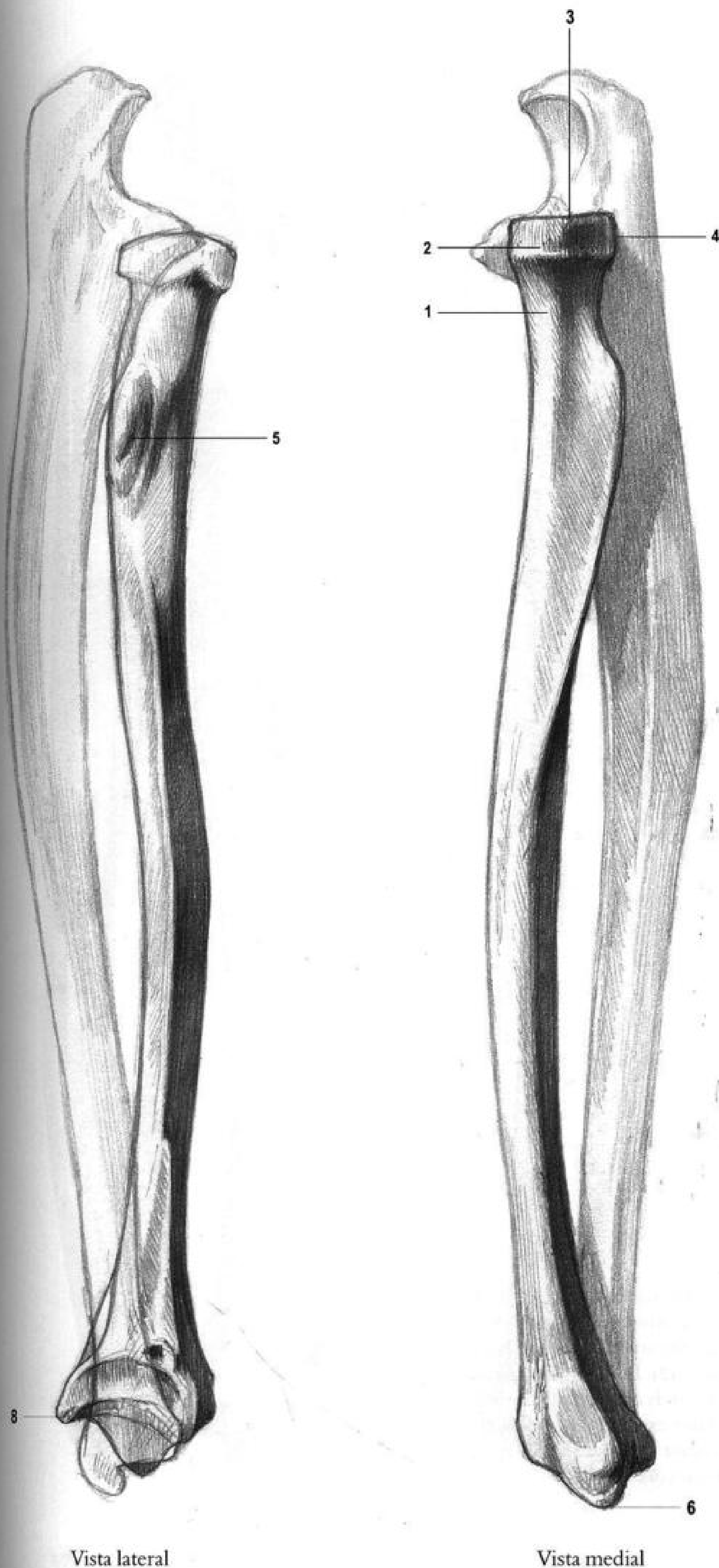

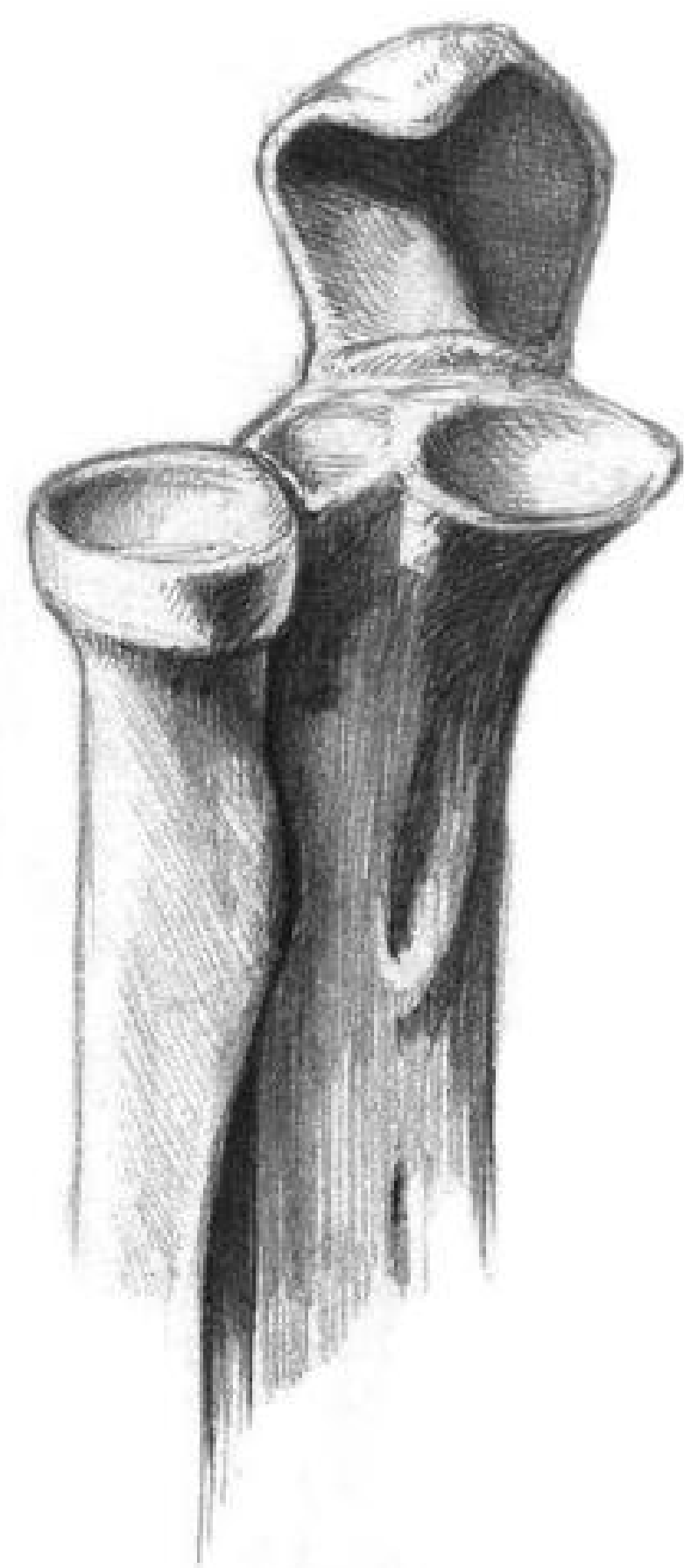

Vista craneal



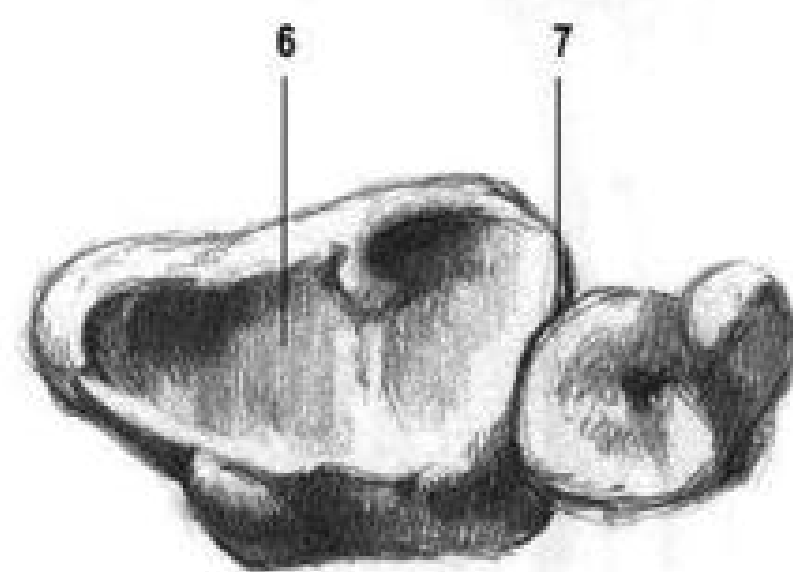

Vista caudal

El antebrazo está formado por el radio, en forma de S, y el cúbito. En su extremo proximal, el radio presenta por encima del cuello (1) una cabeza (2), cuya superficie abovedada (3) configura una articulación con el húmero, mientras que su carilla articular lateral (4) forma una articulación con el cúbito. La tuberosidad que se encuentra en la parte superior de la diáfisis (5) corresponde al punto de inserción del bíceps braquial. La superficie articular del extremo distal (6), junto con los huesos del carpo, constituye una articulación con movimiento. La cabeza del cúbito coincide con la cavidad sigmoidea del radio (7). En su parte medial se encuentra la apófisis estiloides del radio (8).

Fig. 21  
El cúbito



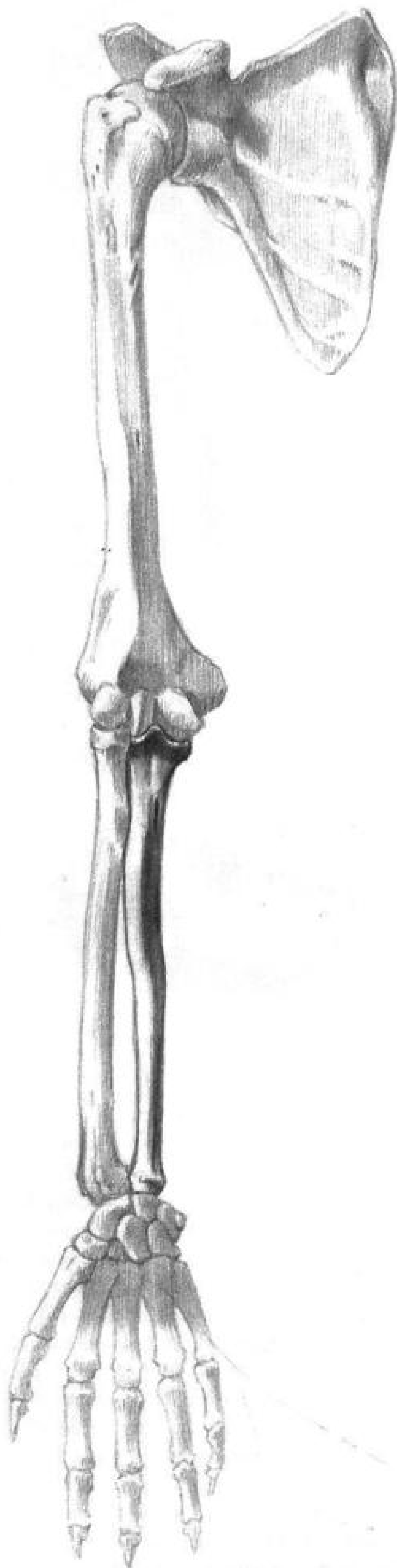

En el extremo proximal, el olécranon (1) presenta una cavidad sigmoidea (2) que forma una articulación con la tróclea del húmero (3). El músculo supinador se inserta en la cresta supinatoria del cúbito (4). En el extremo distal del cúbito se encuentra la cabeza (5) y la apófisis estiloides (6).



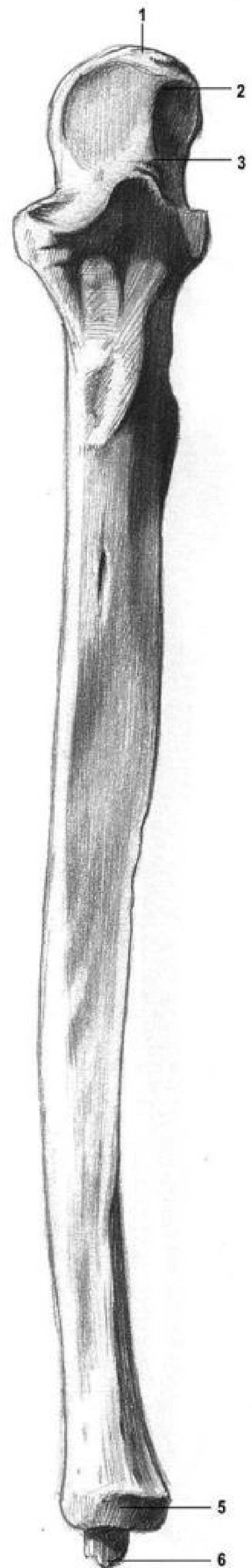

Vista anterior



Vista posterior

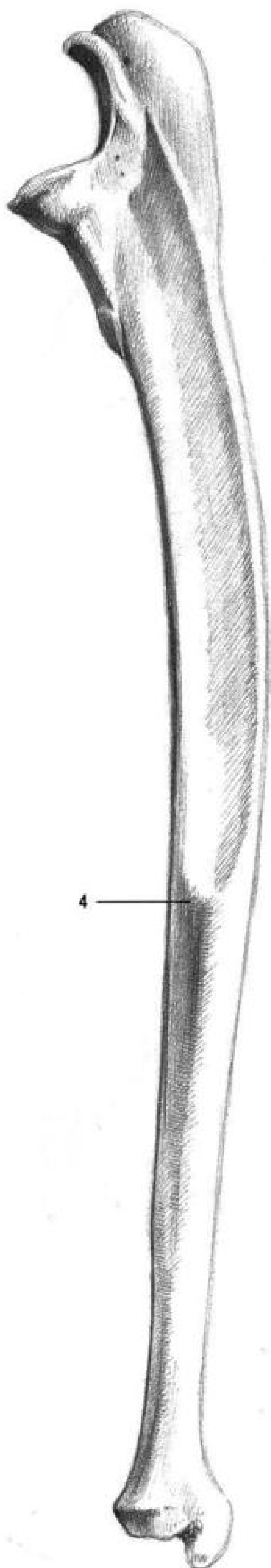

Vista medial

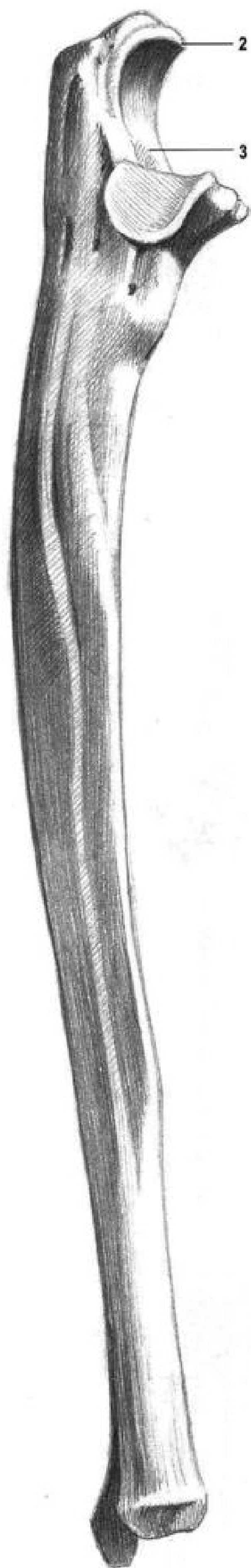

Vista lateral

Fig. 22  
El carpo



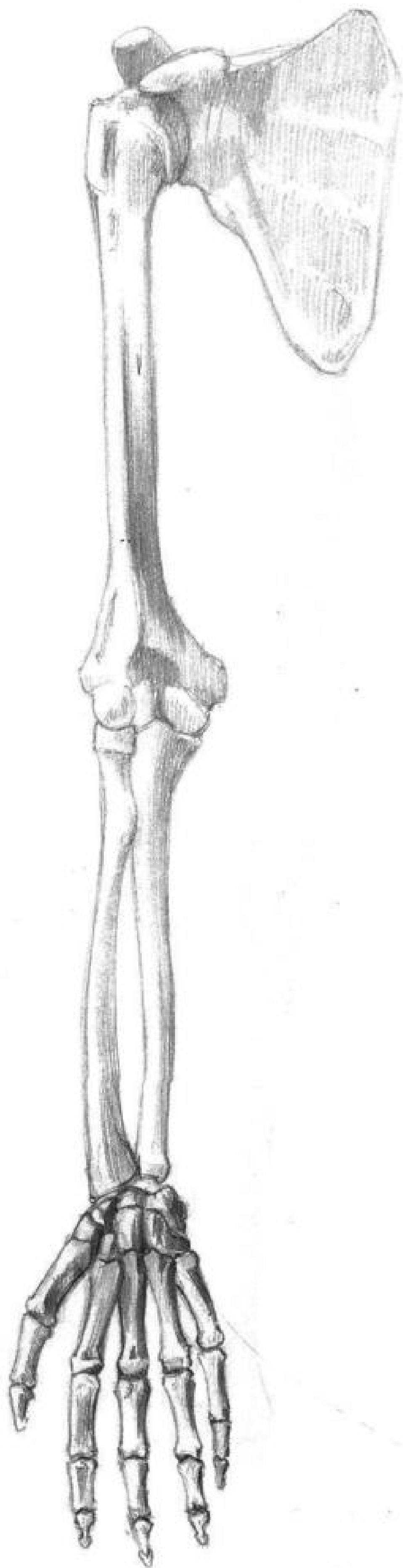

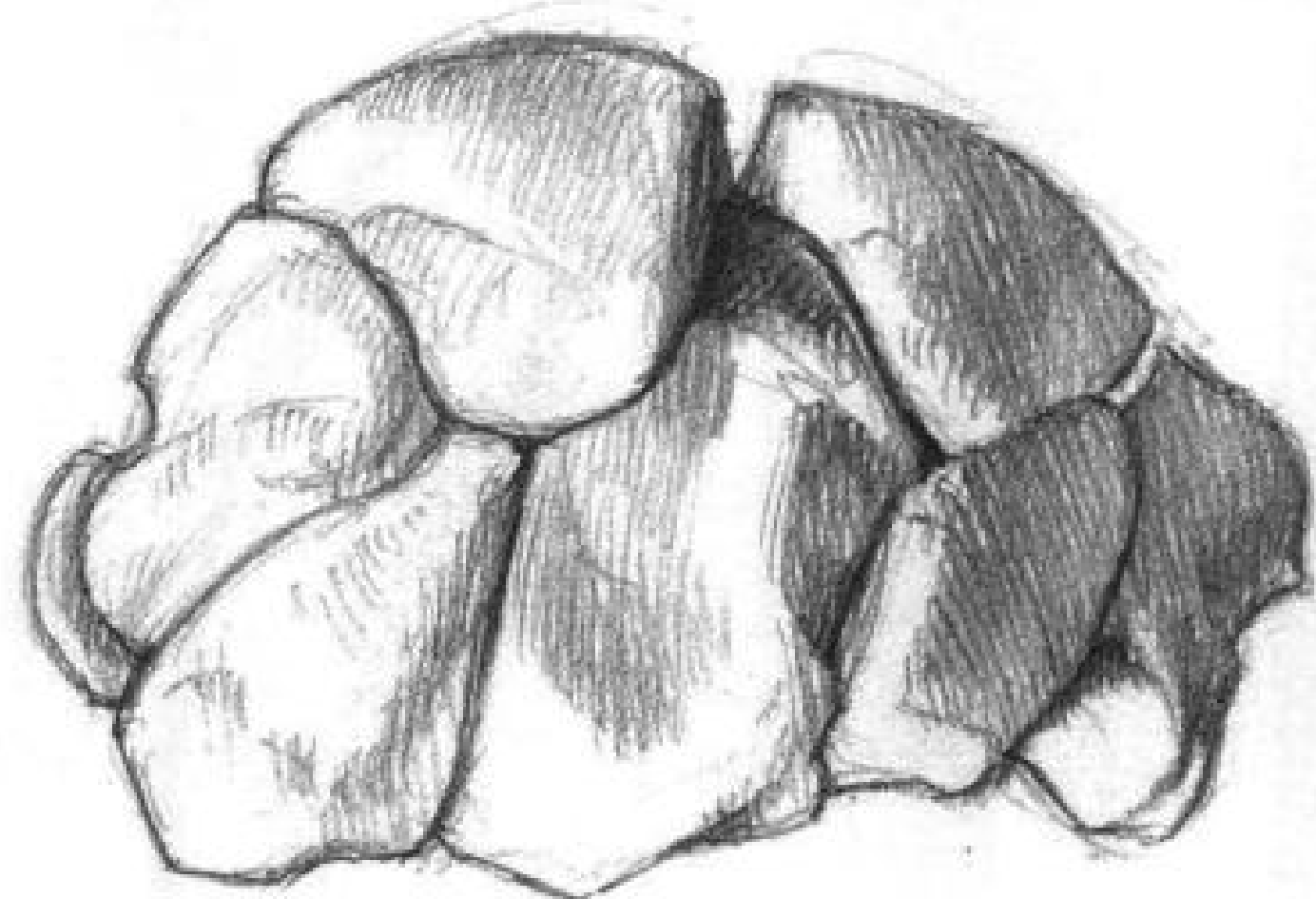

Vista dorsal



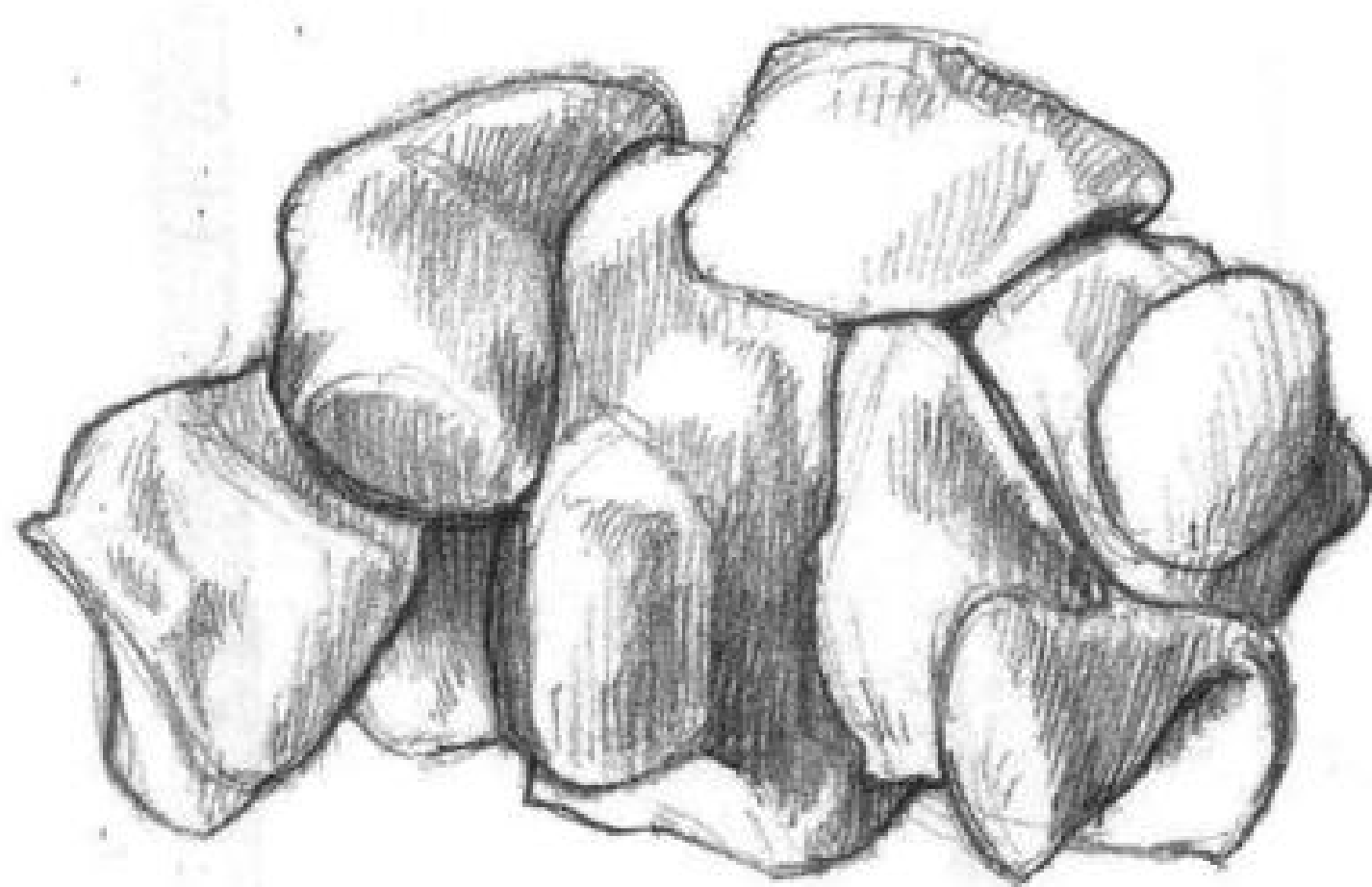

Vista palmar

Los huesos del carpo, junto con los huesos del metacarpo y de los dedos, conforman la mano.

Fig. 23  
Cambios de posición  
de los huesos del carpo con  
los movimientos de la mano



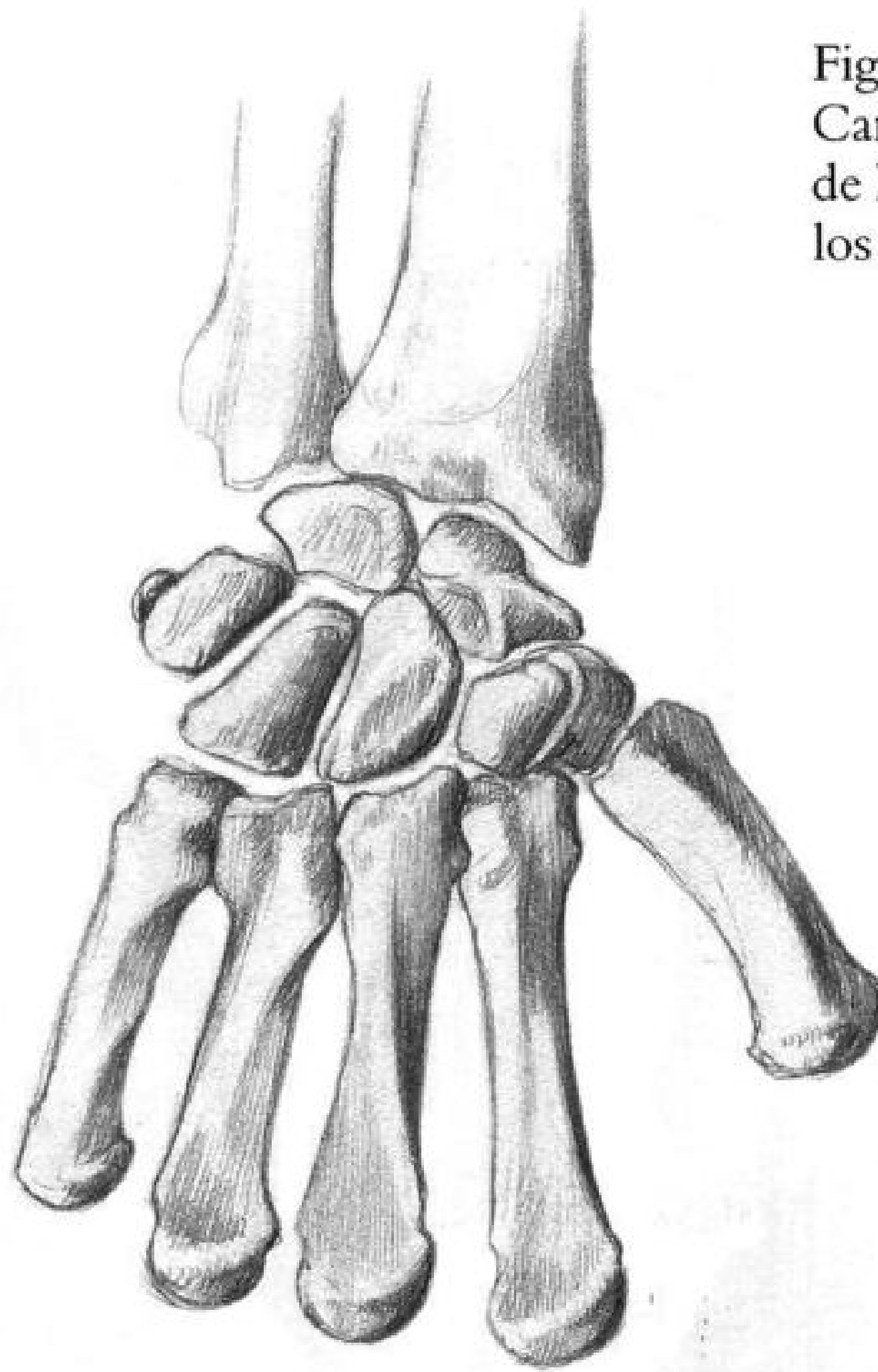

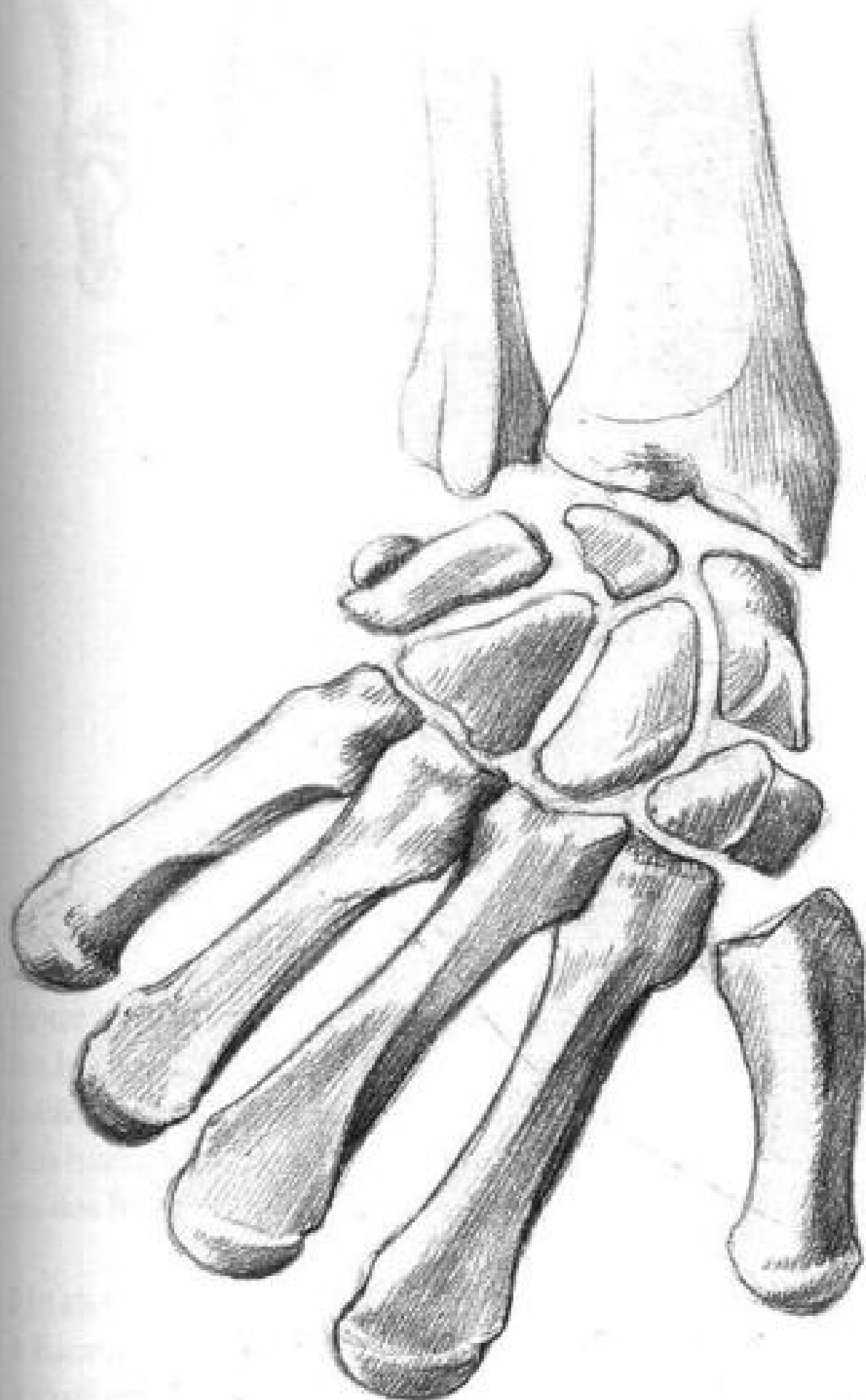

Vista dorsal

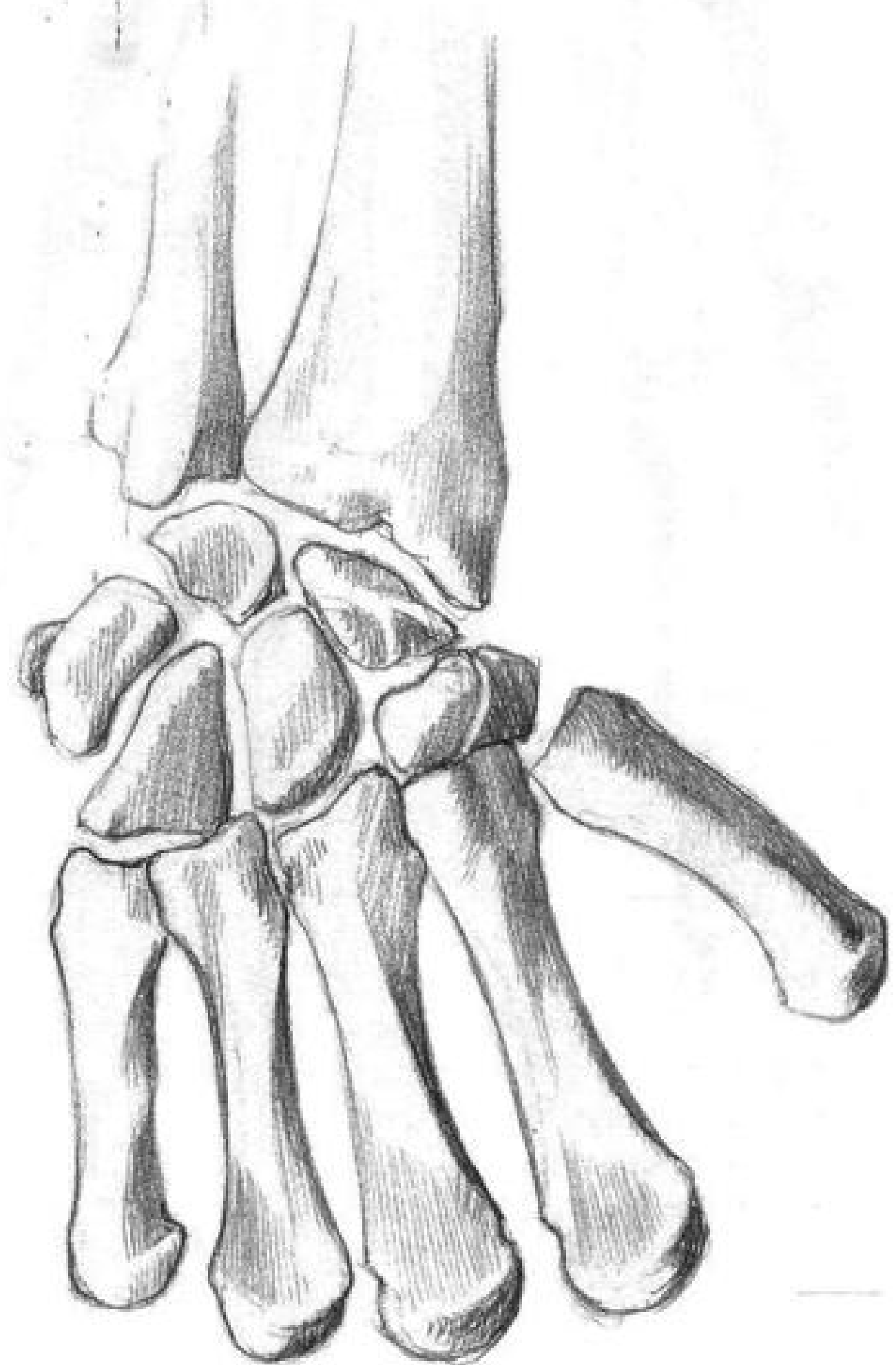

Fig. 24  
Huesos de la mano



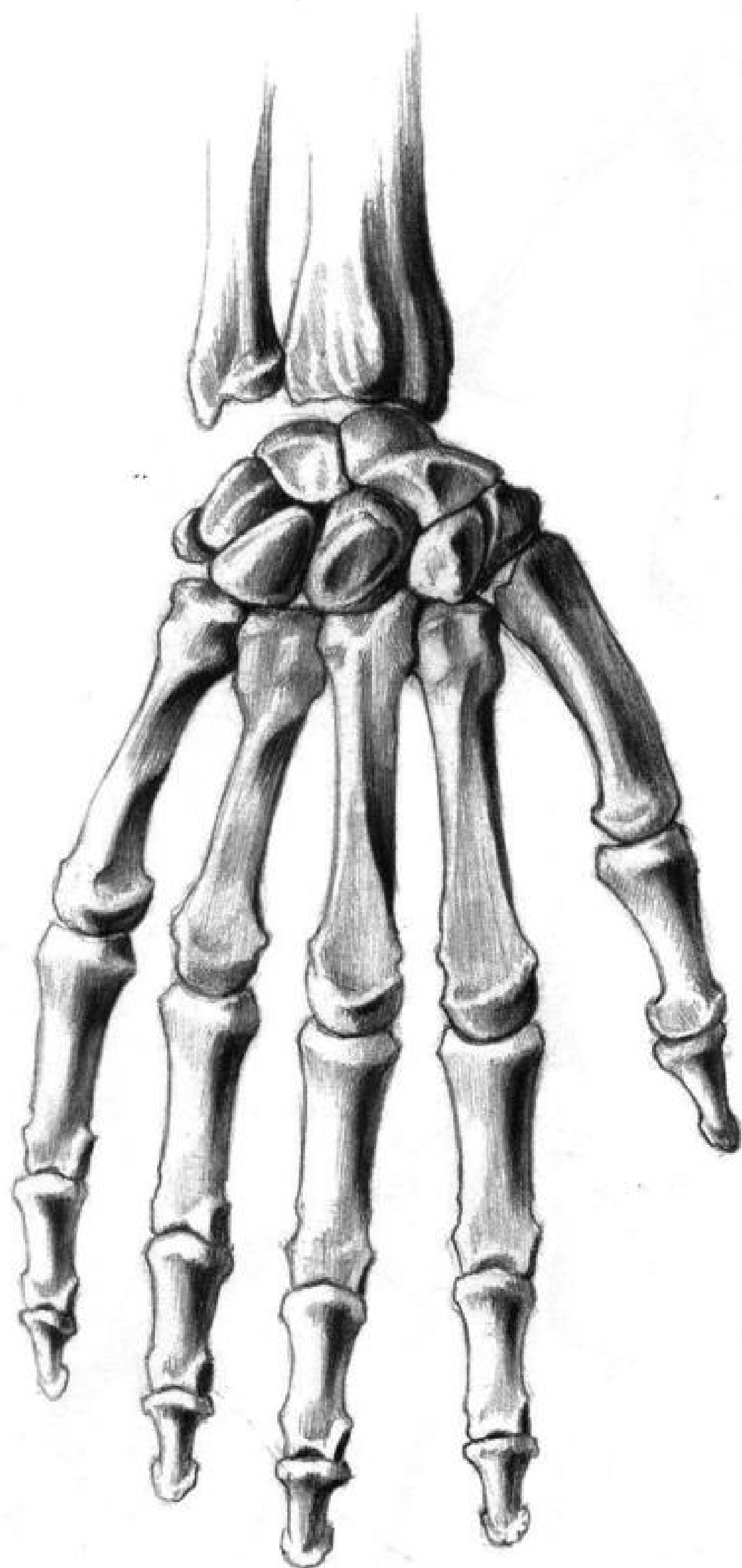

Vista dorsal



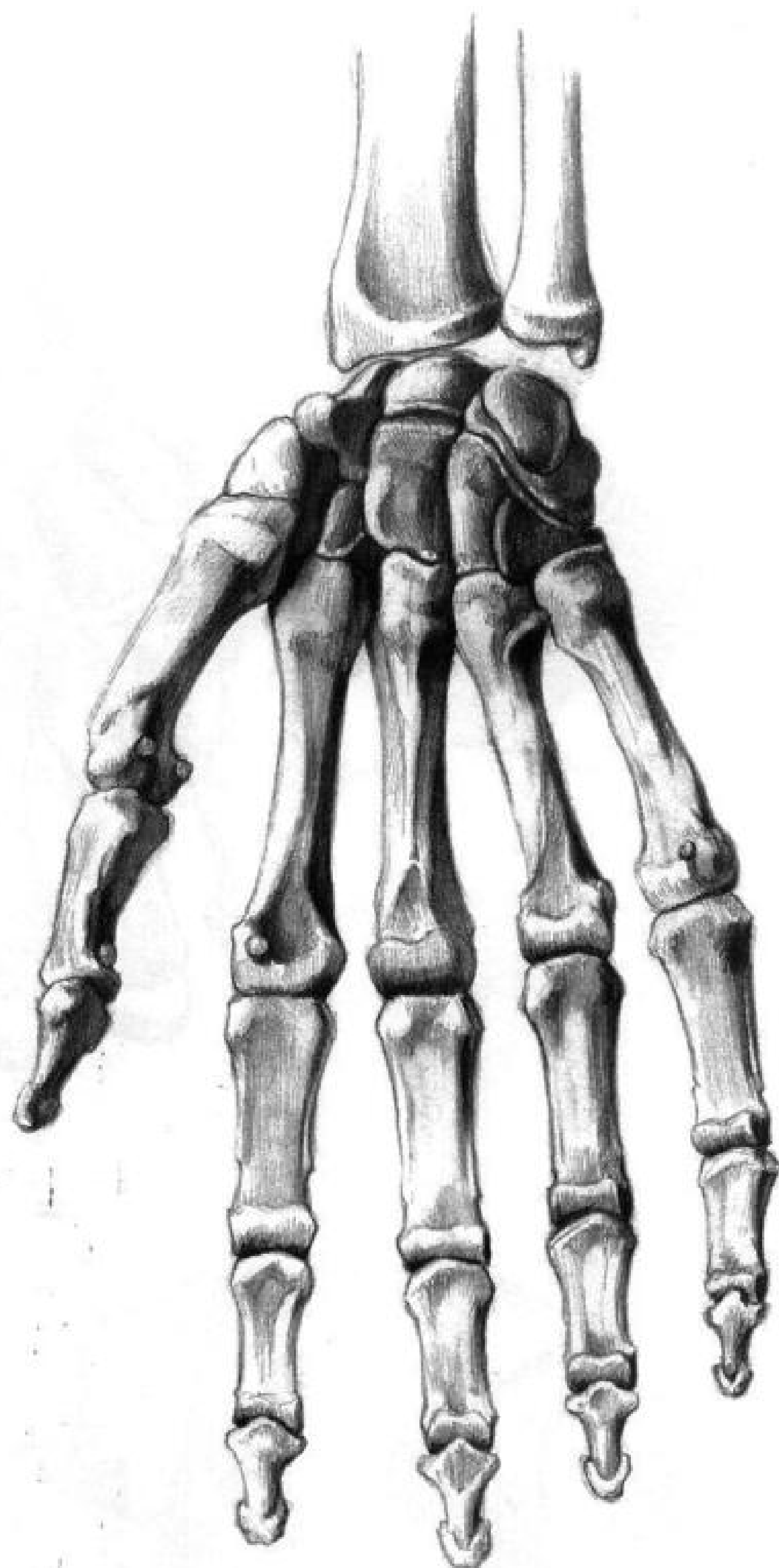

Vista palmar



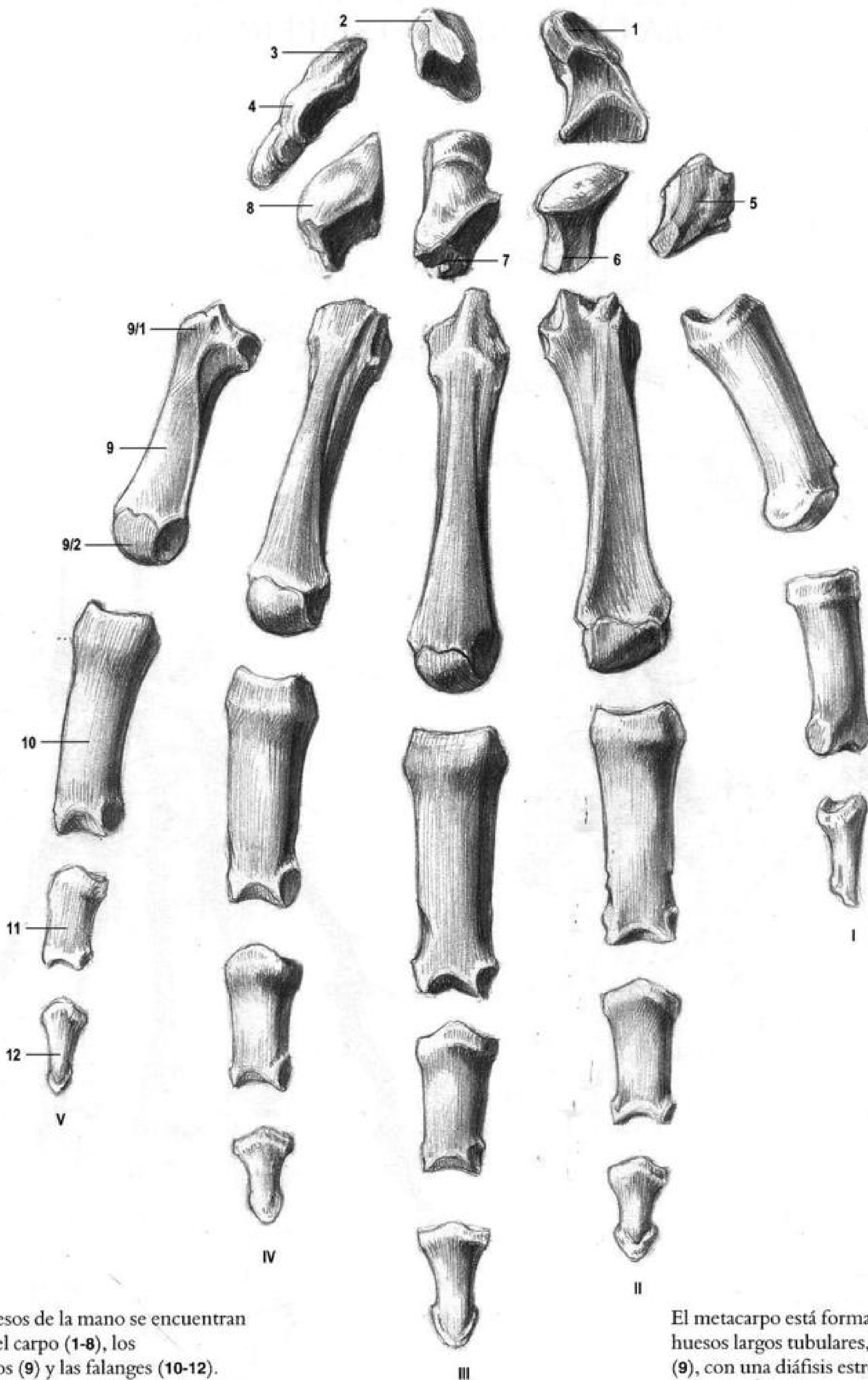

Entre los huesos de la mano se encuentran los huesos del carpo (1-8), los metacarpianos (9) y las falanges (10-12). Los huesos del carpo se hallan dispuestos en dos hileras:

**HILERA SUPERIOR:**

1 Escafoides. 2 Semilunar. 3 Piramidal. 4 Pisiforme.

**HILERA INFERIOR:**

5 Trapecio. 6 Trapezoide. 7 Hueso grande. 8 Ganchoso.

El metacarpo está formado por cinco huesos largos tubulares, los metacarpianos (9), con una diáfisis estrecha y unos extremos articulares engrosados (9/1, 9/2). Los dedos están formados por tres falanges: la proximal o 1ª falange (10), la media o 2ª falange (11) y la distal o 3ª falange (12). El pulgar presenta sólo dos falanges. I-V: Dedos.

# ARTICULACIONES Y MOVIMIENTOS DE LA EXTREMIDAD SUPERIOR

Fig. 25  
Articulación de la muñeca



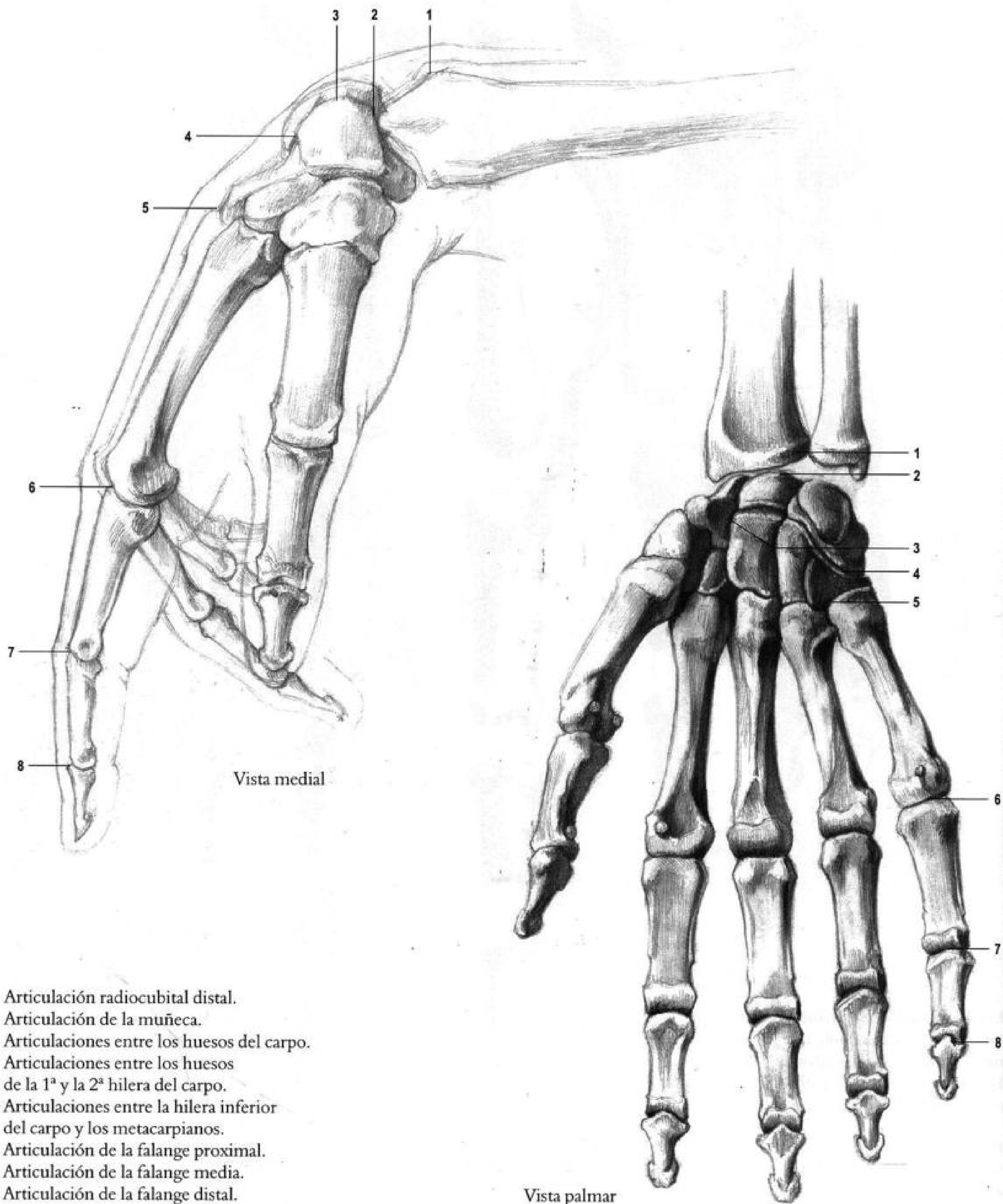

- 1 Articulación radiocubital distal.
- 2 Articulación de la muñeca.
- 3 Articulaciones entre los huesos del carpo.
- 4 Articulaciones entre los huesos de la 1ª y la 2ª hilera del carpo.
- 5 Articulaciones entre la hilera inferior del carpo y los metacarpianos.
- 6 Articulación de la falange proximal.
- 7 Articulación de la falange media.
- 8 Articulación de la falange distal.



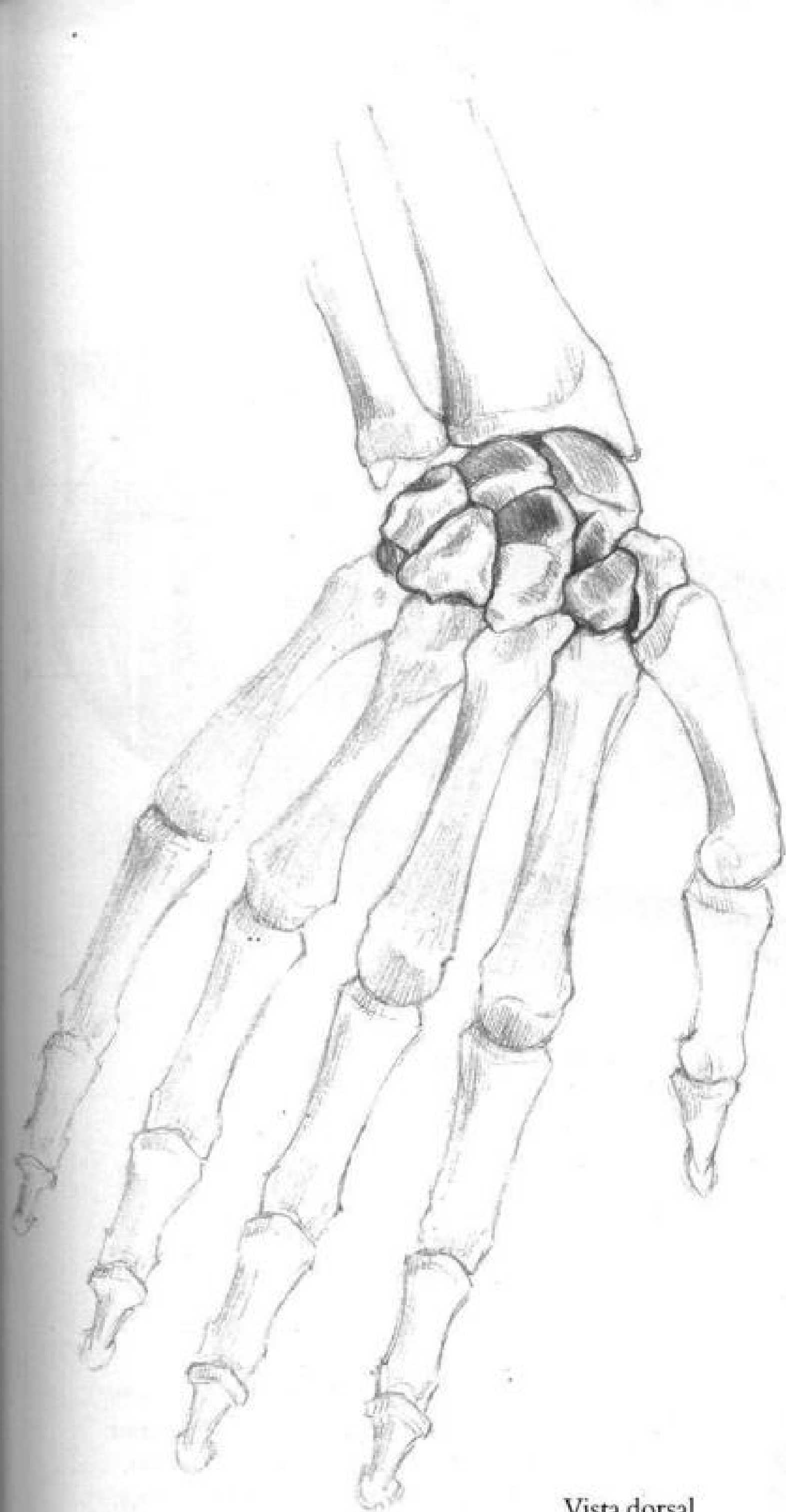

Vista dorsal

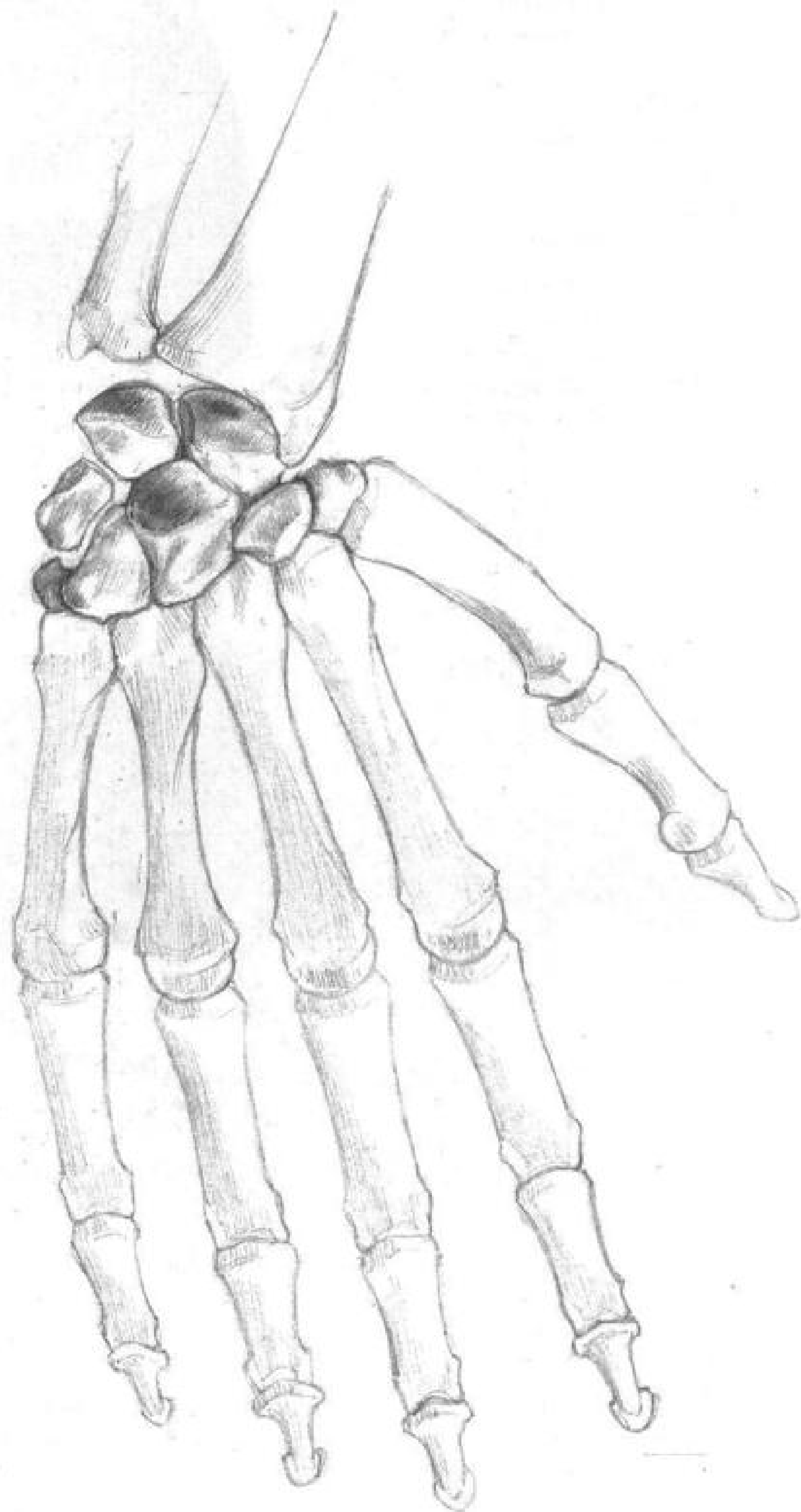

Fig. 26

Ligamentos de la articulación  
del hombro y de la articulación  
acromioclavicular

- 1 Ligamento coracoideo.
- 2 Ligamento acromiotoracoideo.
- 3 Ligamento coracohumeral.
- 4 Cápsula de la articulación del hombro.
- 5 Ligamento acromioclavicular.

- a Clavícula.
- b Apófisis coracoides.
- c Trocánter.
- d Acromion.
- e Espina de la escápula.

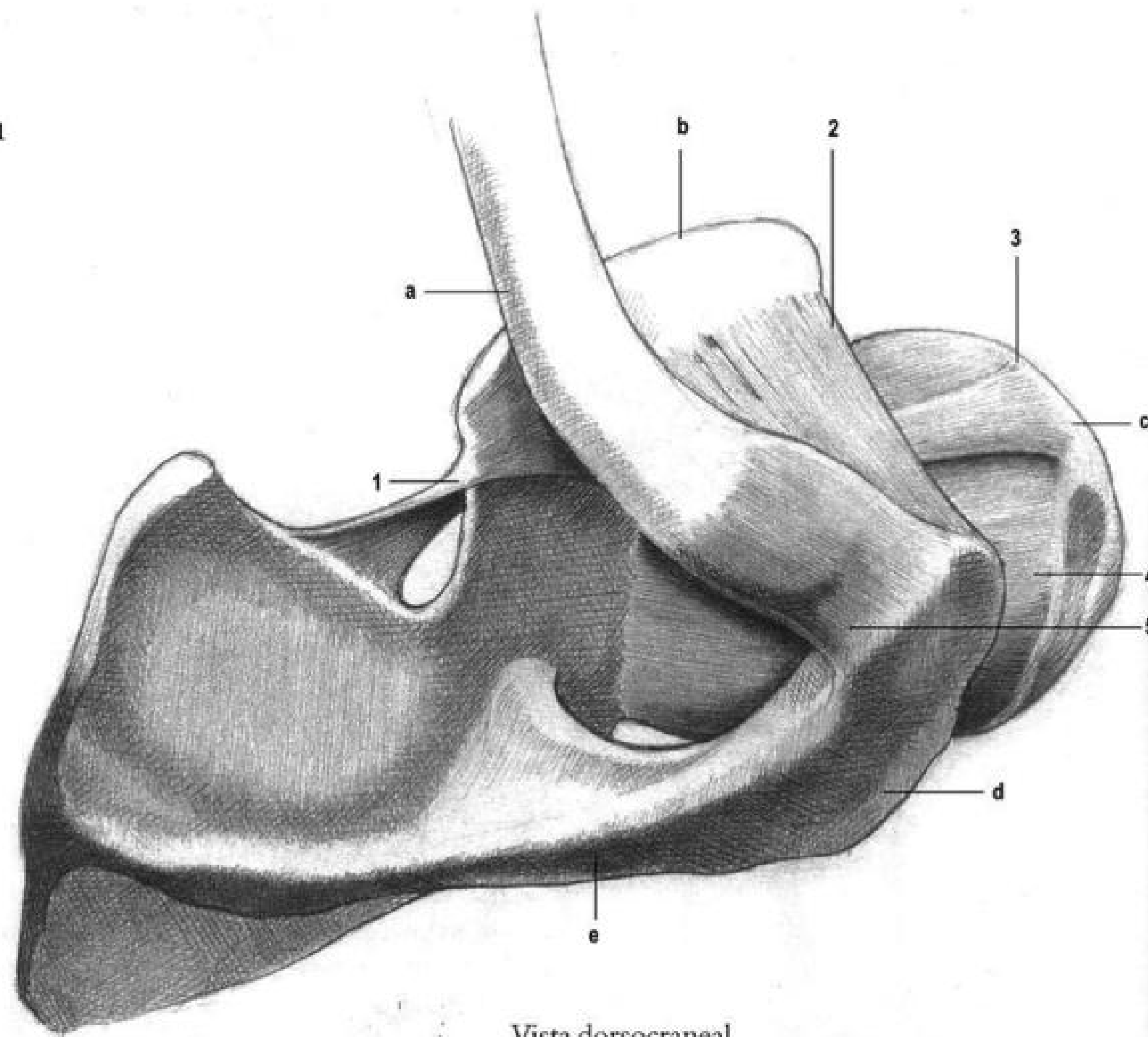

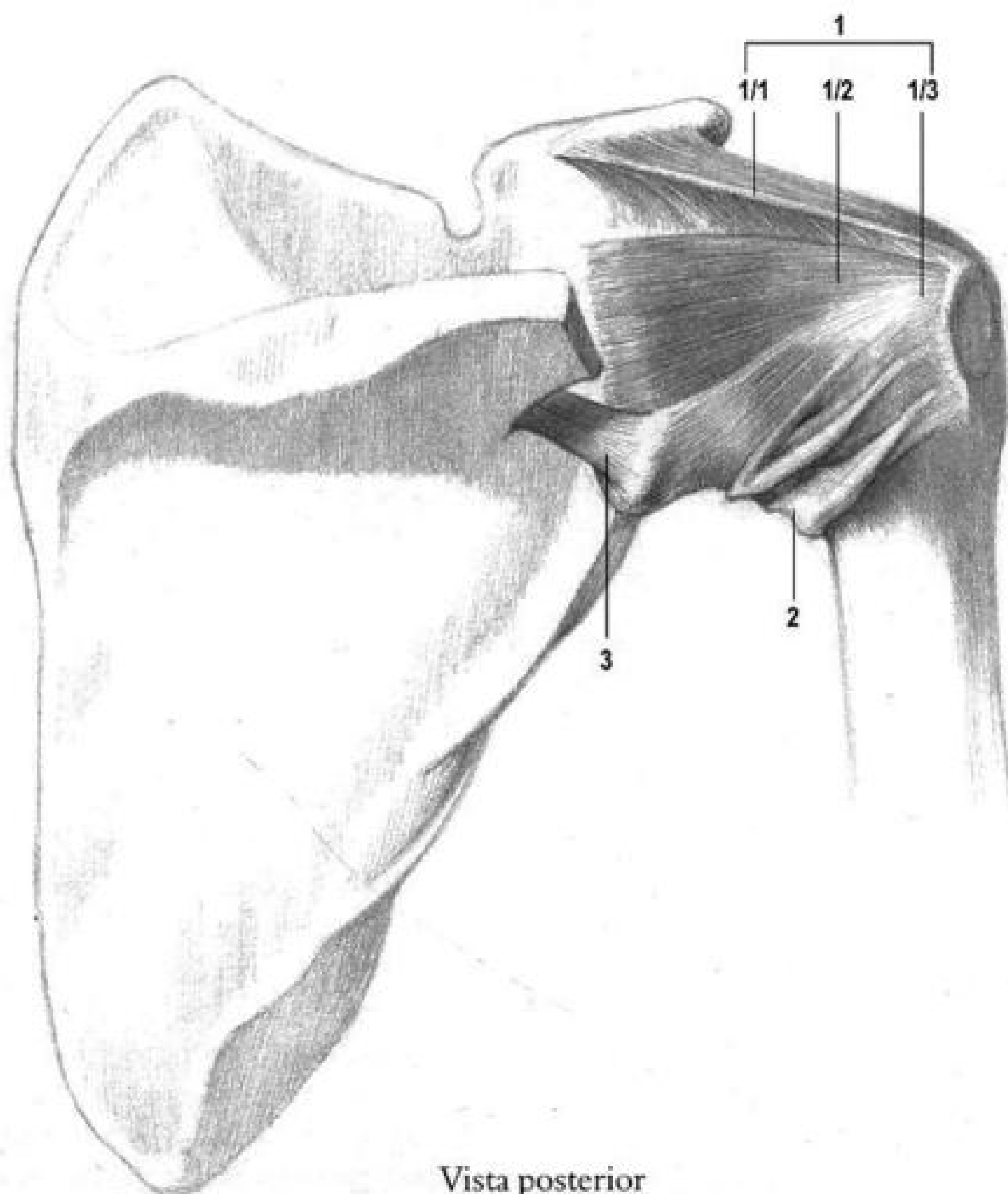

- 1 Ligamento glenohumeral:
  - 1/1 Ligamento glenohumeral superior.
  - 1/2 Ligamento glenohumeral medio.
  - 1/3 Ligamento glenohumeral inferior.
- 2 Cápsula articular.
- 3 Ligamento acromiotoracoideo.

Fig. 27  
Anteversión y retroversión  
de la escápula

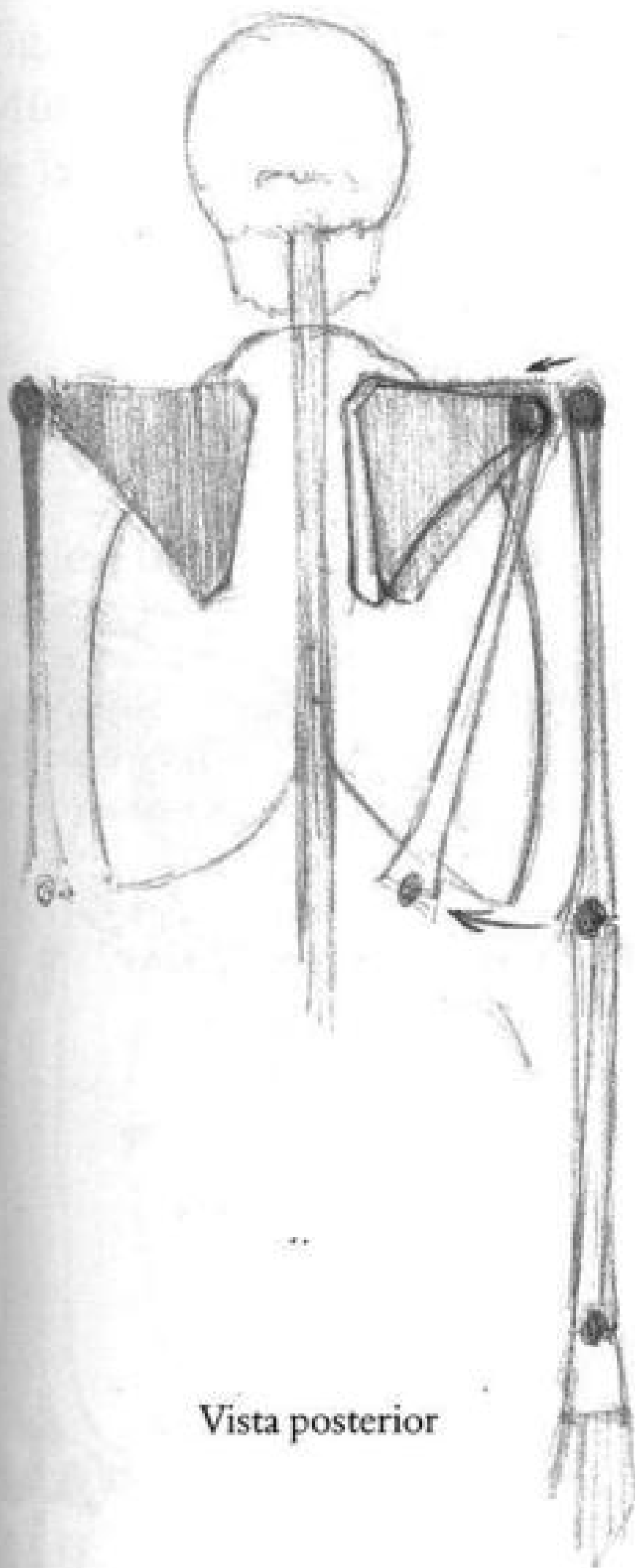

Vista posterior



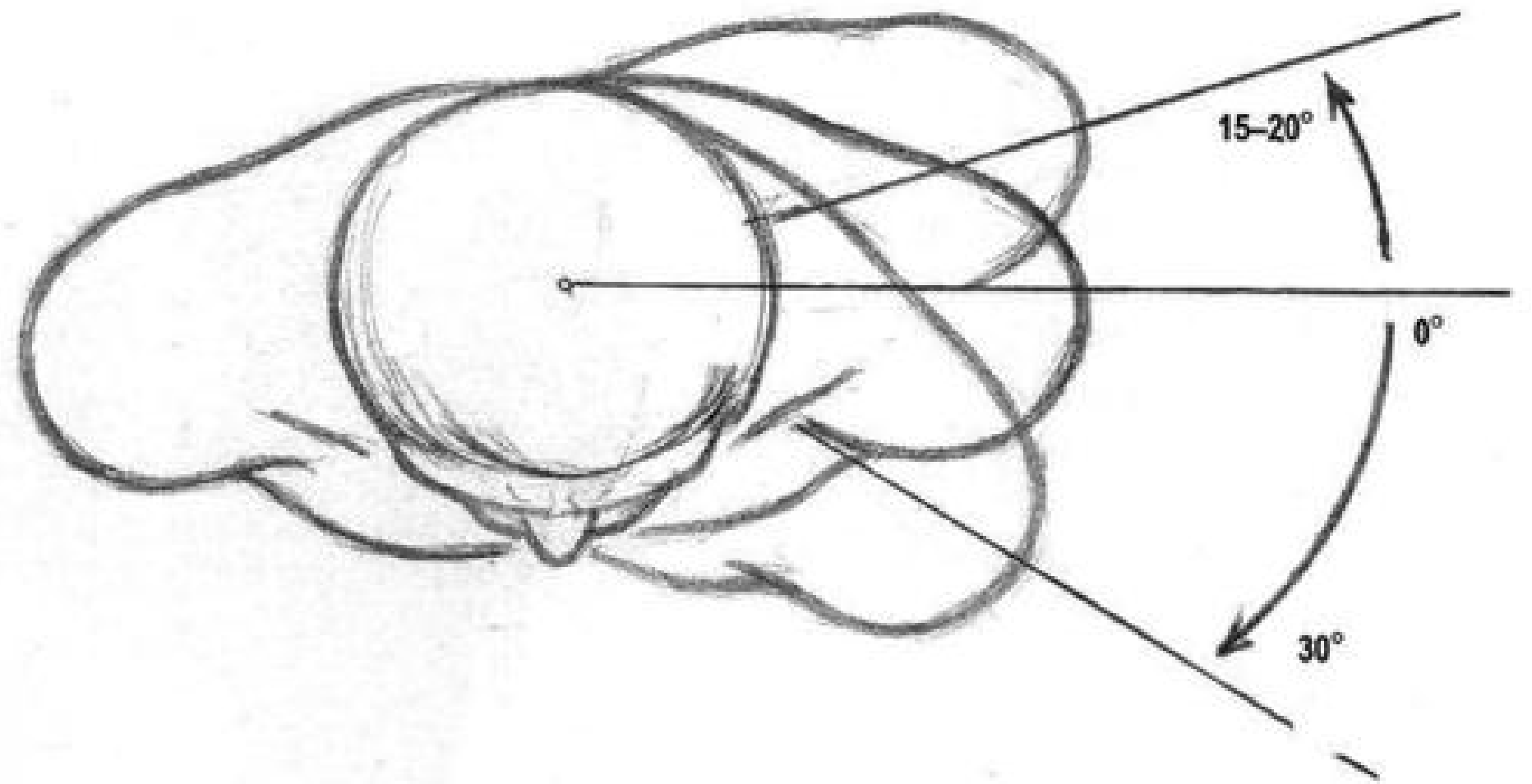

Mediante las porciones musculares de los músculos pectoral mayor (28) y pectoral menor (29), el músculo subclavio (30) y el músculo serrato mayor (31) se produce la

anteversión de la escápula, alejándose de la columna vertebral. La clavícula se desplaza hacia adelante a nivel de la articulación esternoclavicular (hasta 30°). La escápula se mueve hacia adelante.

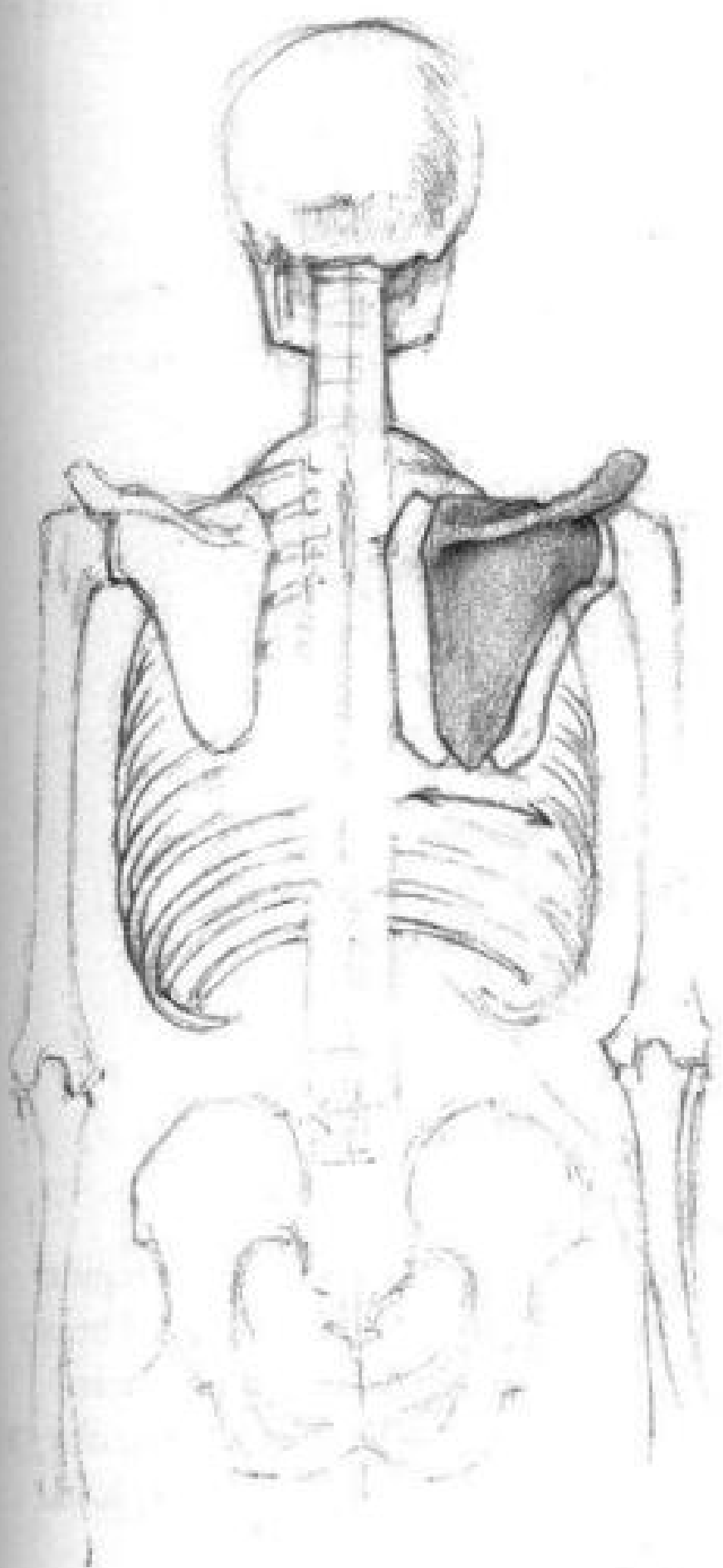

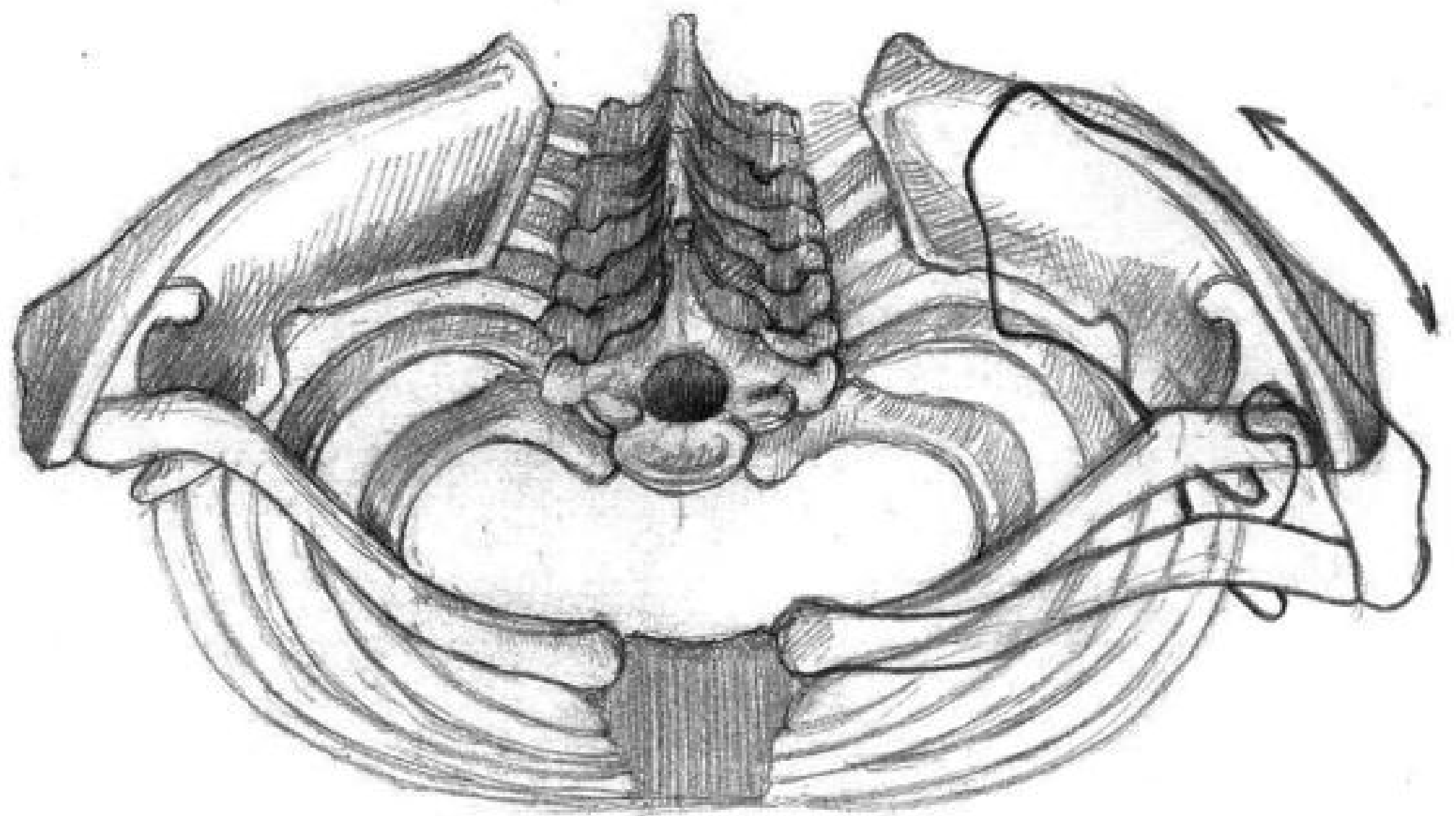

Vista craneal

Si la escápula se desplaza hacia atrás (retroversión), se acerca a la columna vertebral. La articulación esternoclavicular gira hacia atrás (entre 15° y 20°) y la articulación del

hombro oscila dorsalmente (hasta 20°). Los músculos encargados del movimiento de retroversión son: el músculo trapecio (20), el romboides mayor (22) y el dorsal ancho (21).

Fig. 28  
Elevación del brazo

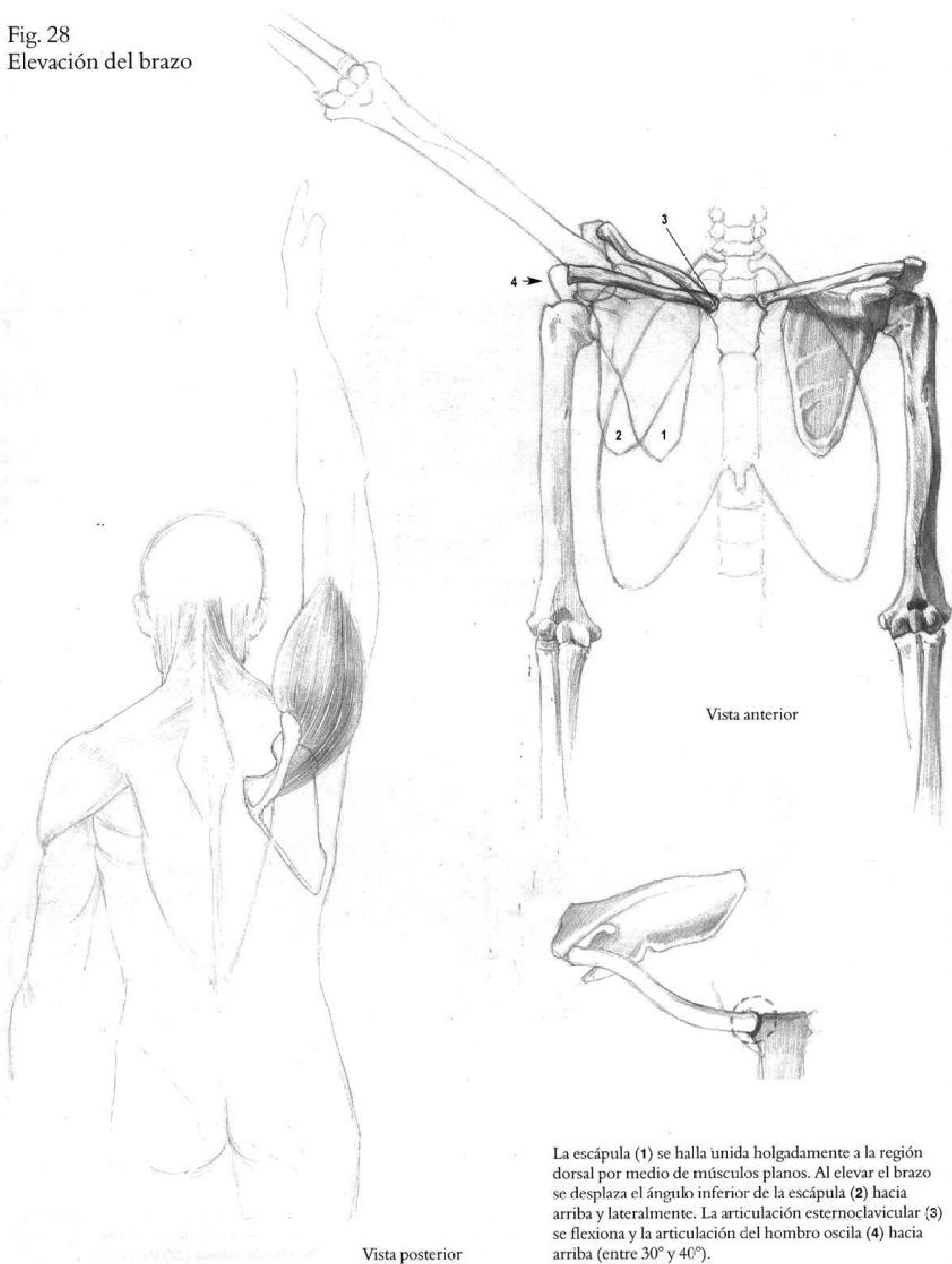

La escápula (1) se halla unida holgadamente a la región dorsal por medio de músculos planos. Al elevar el brazo se desplaza el ángulo inferior de la escápula (2) hacia arriba y lateralmente. La articulación esternoclavicular (3) se flexiona y la articulación del hombro oscila (4) hacia arriba (entre 30° y 40°).



Fig. 29  
Músculos elevadores  
de la cintura escapular

Mediante la elevación anterior del brazo, los músculos de la cavidad axilar se arquean. En la retroversión de la cintura escapular aparece la porción lateral de los músculos pectorales.



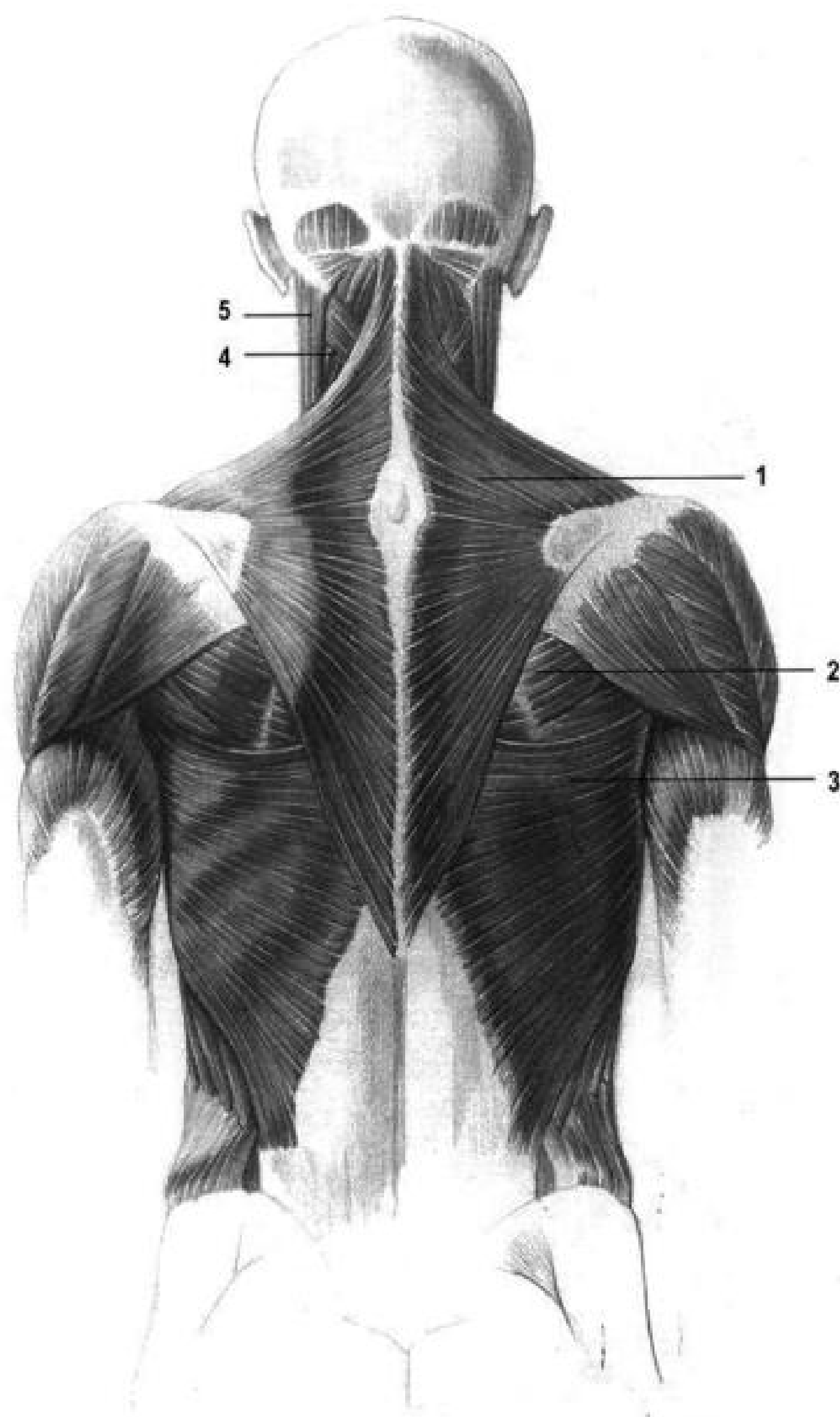

- 1 Músculo trapecio (20).
- 2 Músculo romboides mayor (22).
- 3 Músculo dorsal ancho (21).
- 4 Músculo angular de la escápula (24).
- 5 Músculo esternocleidomastoideo (11) (haz clavicular).

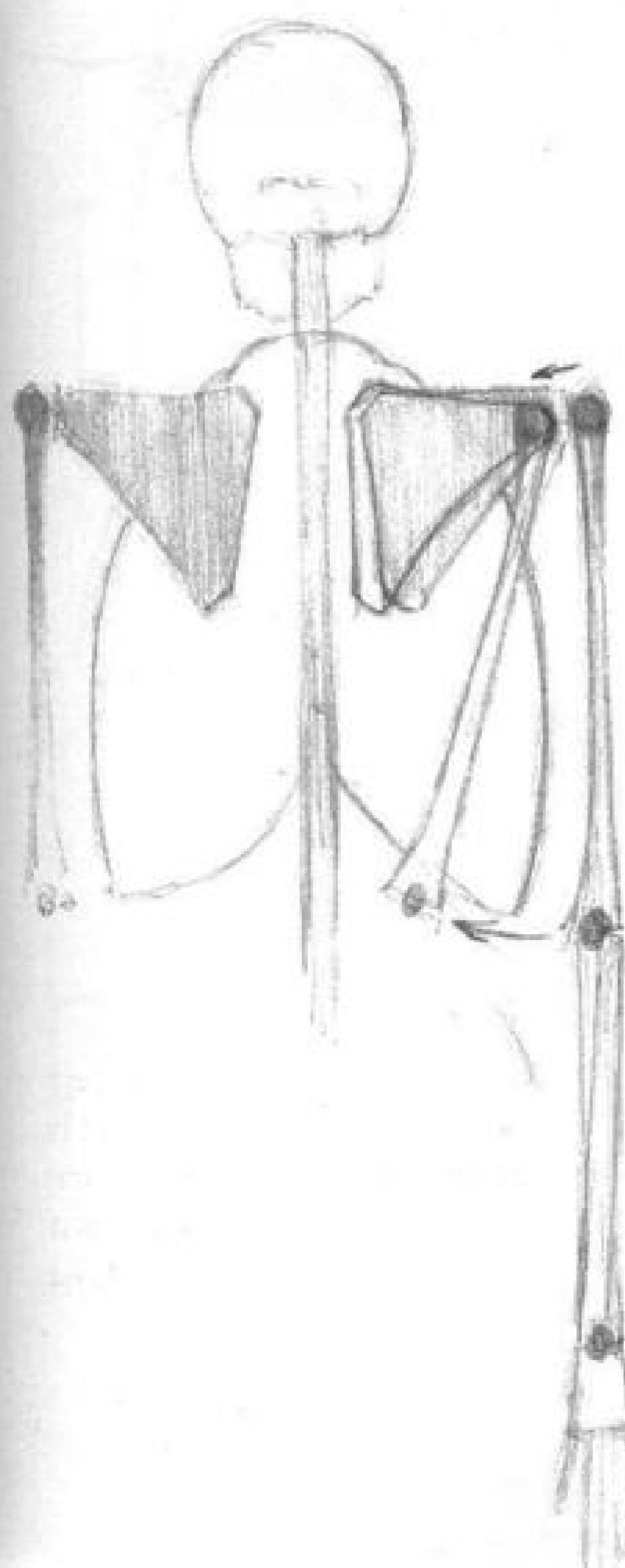

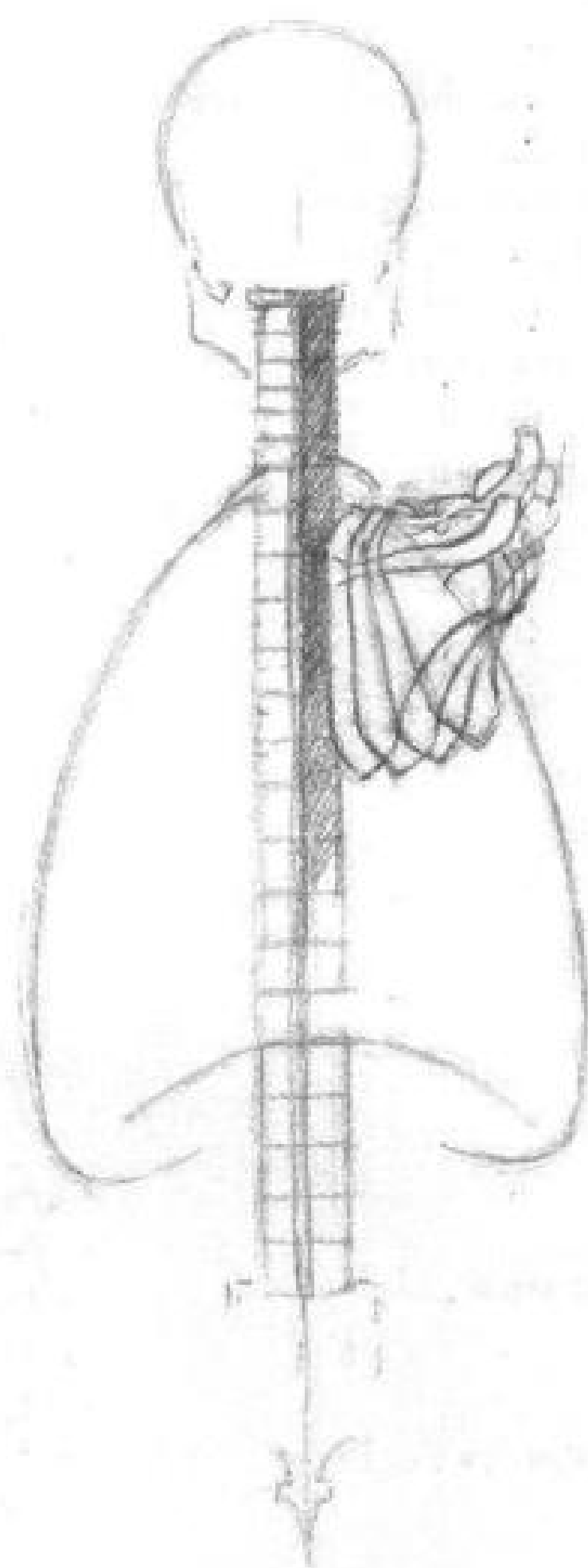

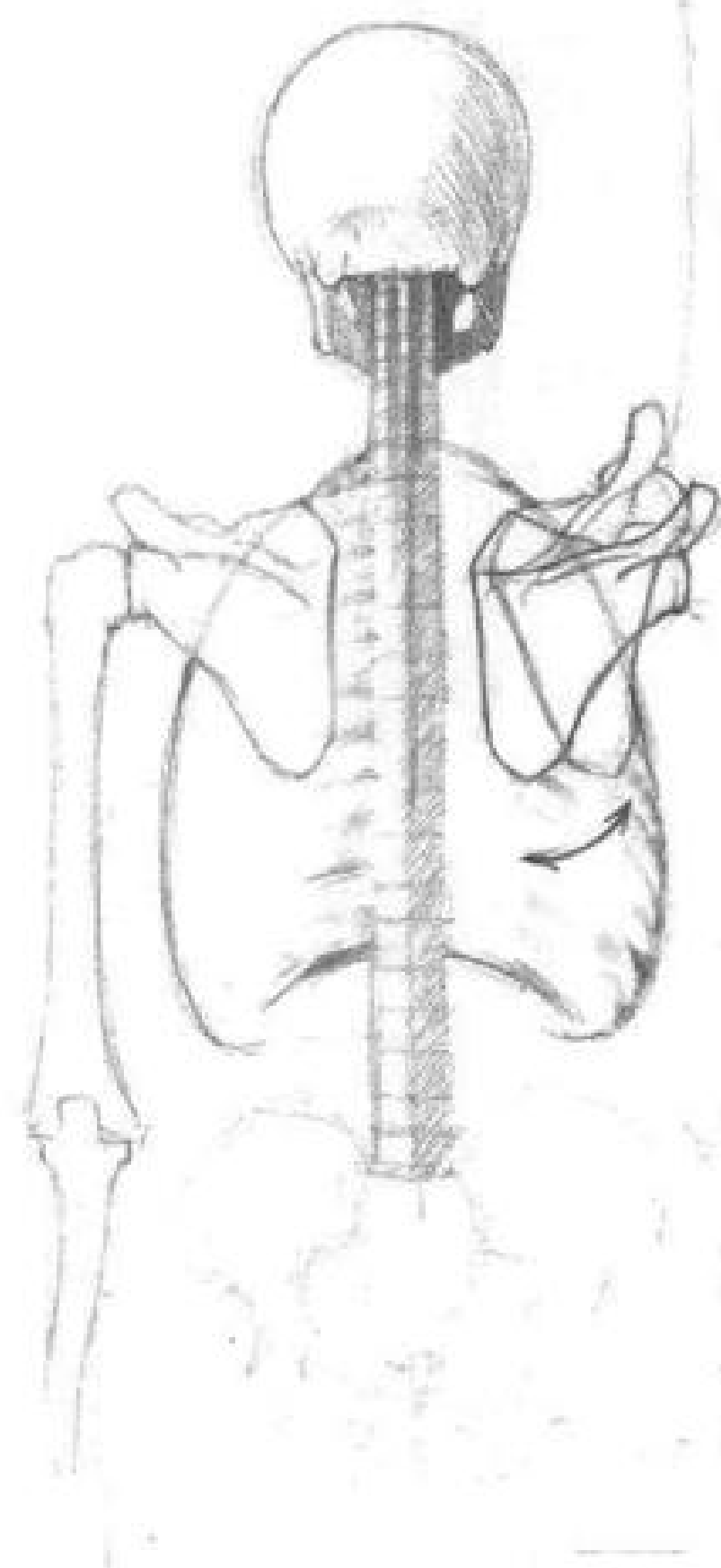

Fig. 30  
Movimiento de rotación  
de la articulación del hombro

Las articulaciones de la clavícula permiten que ésta se mueva en diversas direcciones (hacia arriba  $30^\circ$  ó  $40^\circ$ , hacia atrás  $20^\circ$ , hacia adelante  $20^\circ$ ). Al elevar el brazo o sólo la escápula, la clavícula se mueve en el plano frontal sobre su articulación con el esternón. Al bajar el brazo se desplaza en la dirección contraria.

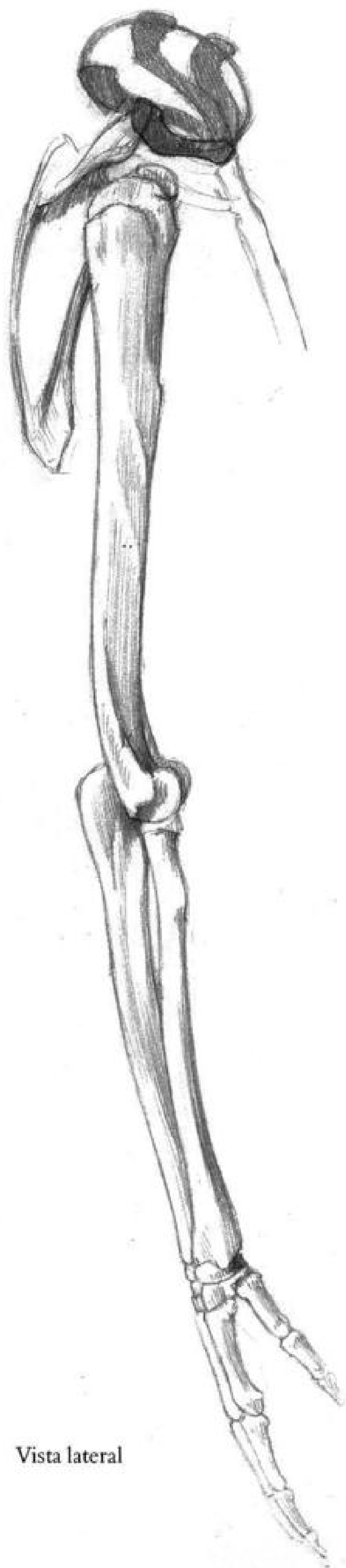

Vista lateral



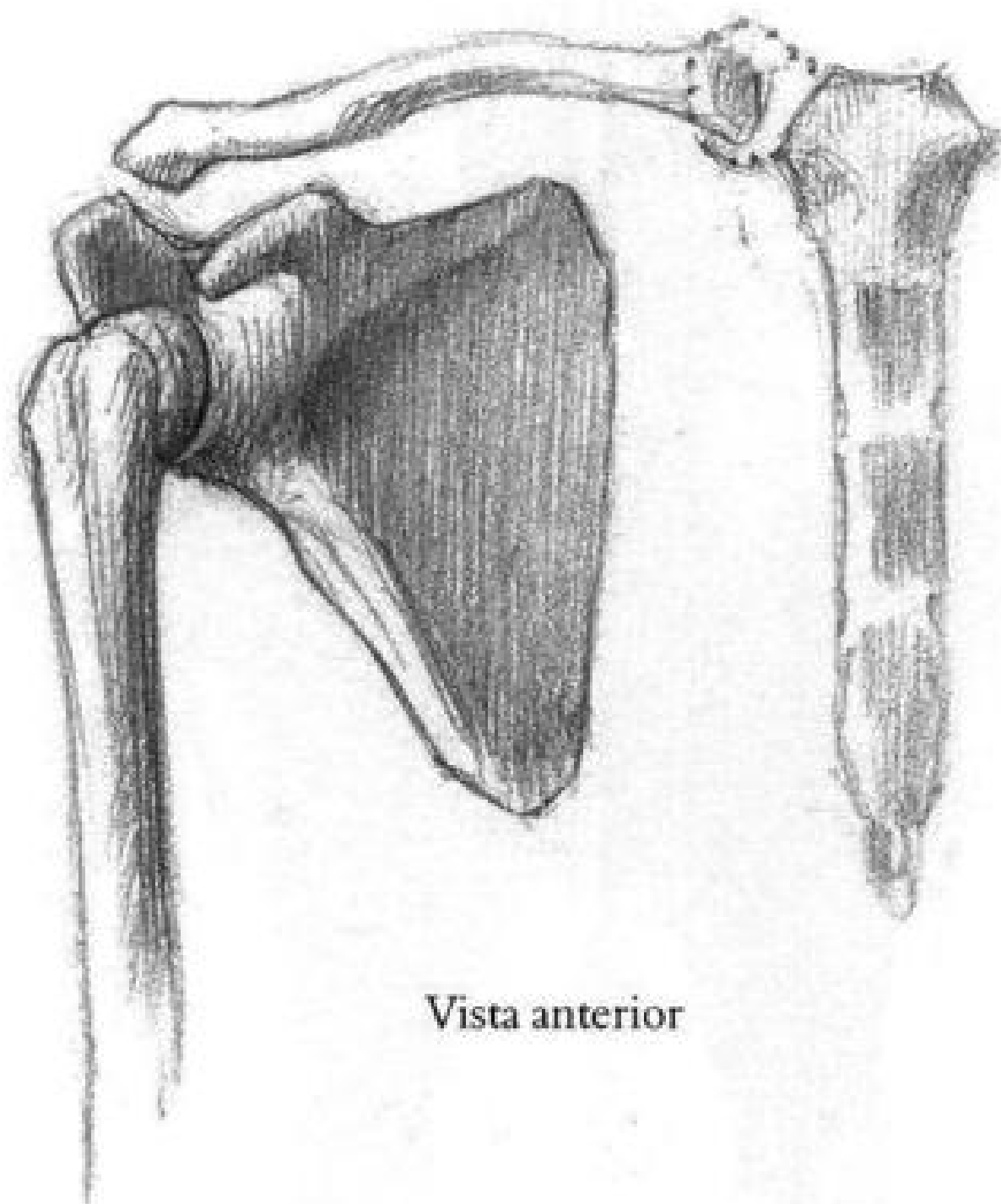

Vista anterior

Asimismo, también es posible una rotación horizontal del brazo alrededor del tronco (circunducción). Para ello, la clavícula realiza una rotación completa a nivel de la articulación esternoclavicular.



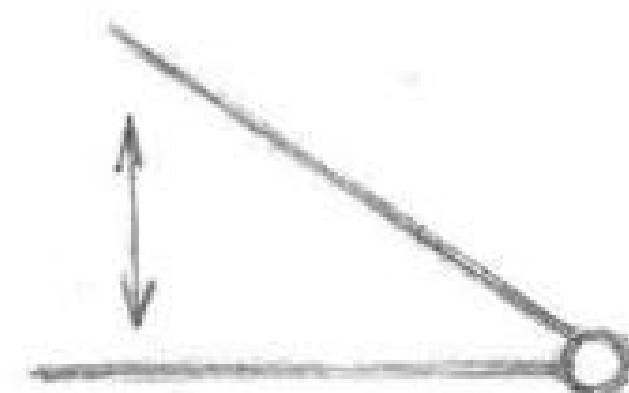

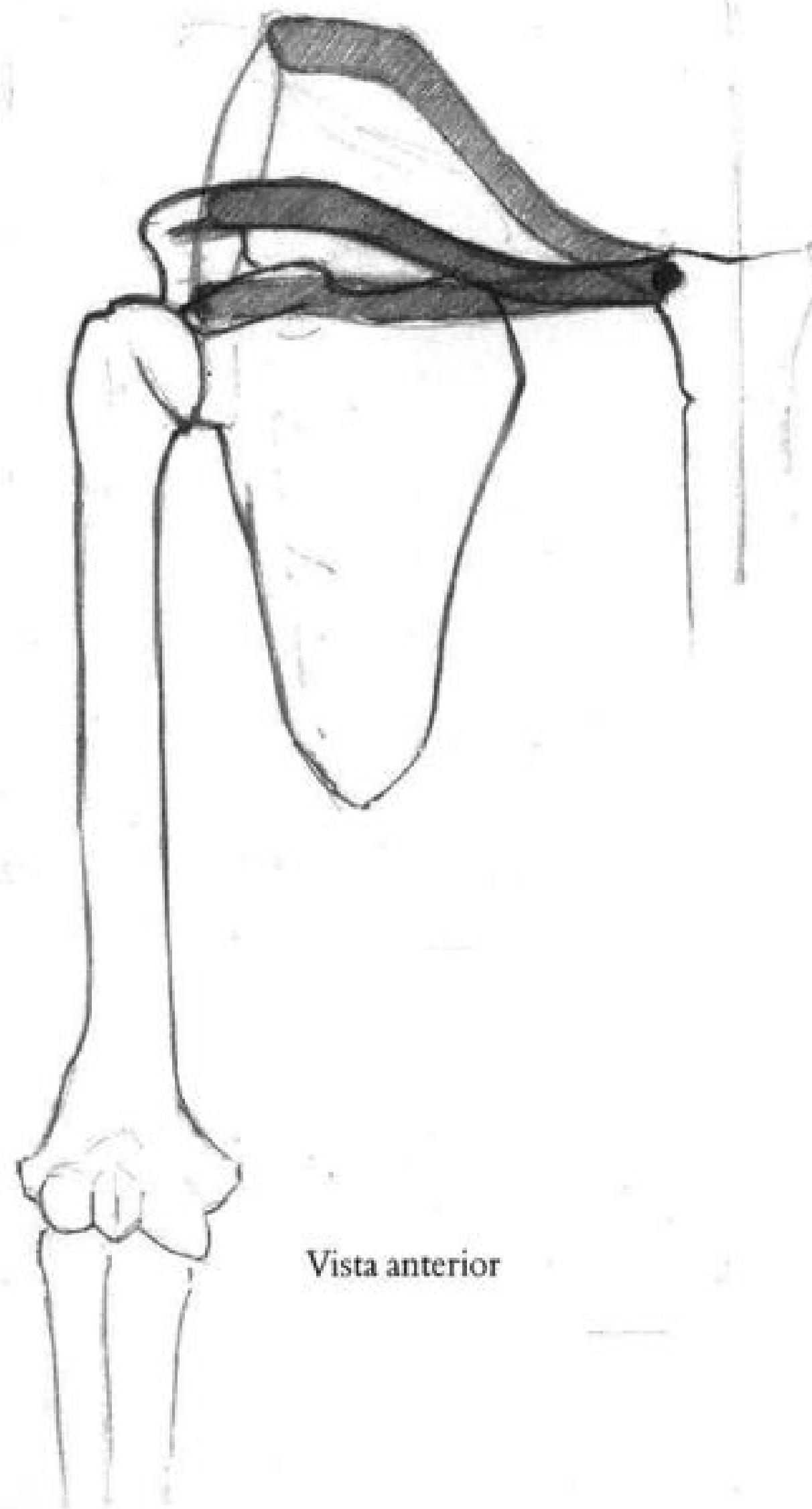

Vista anterior

Fig. 31  
Las articulaciones de la cintura escapular

- 1 Articulación esternoclavicular.
- 2 Articulación acromioclavicular.
- 3 Articulación escapulohumeral.

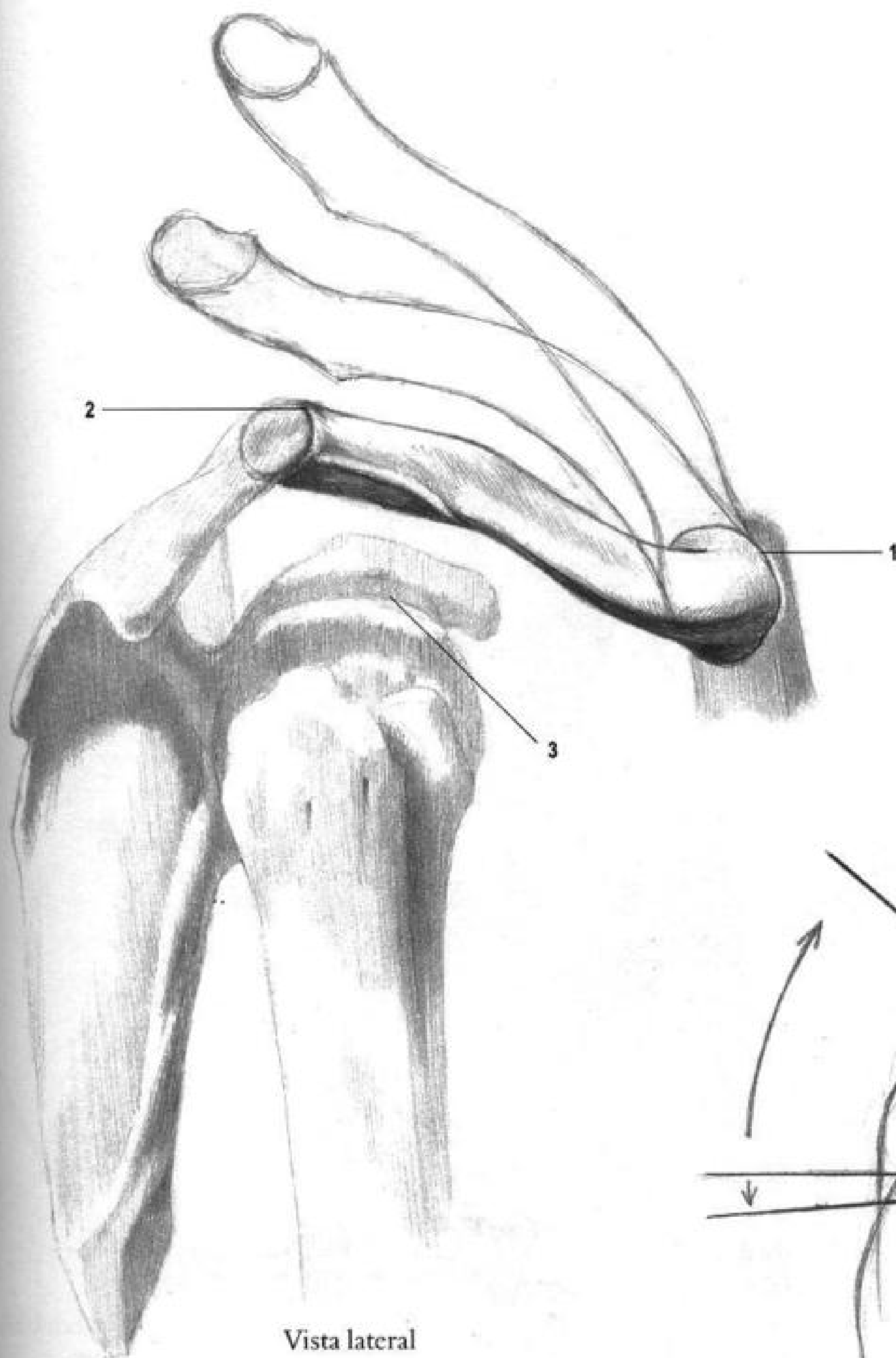

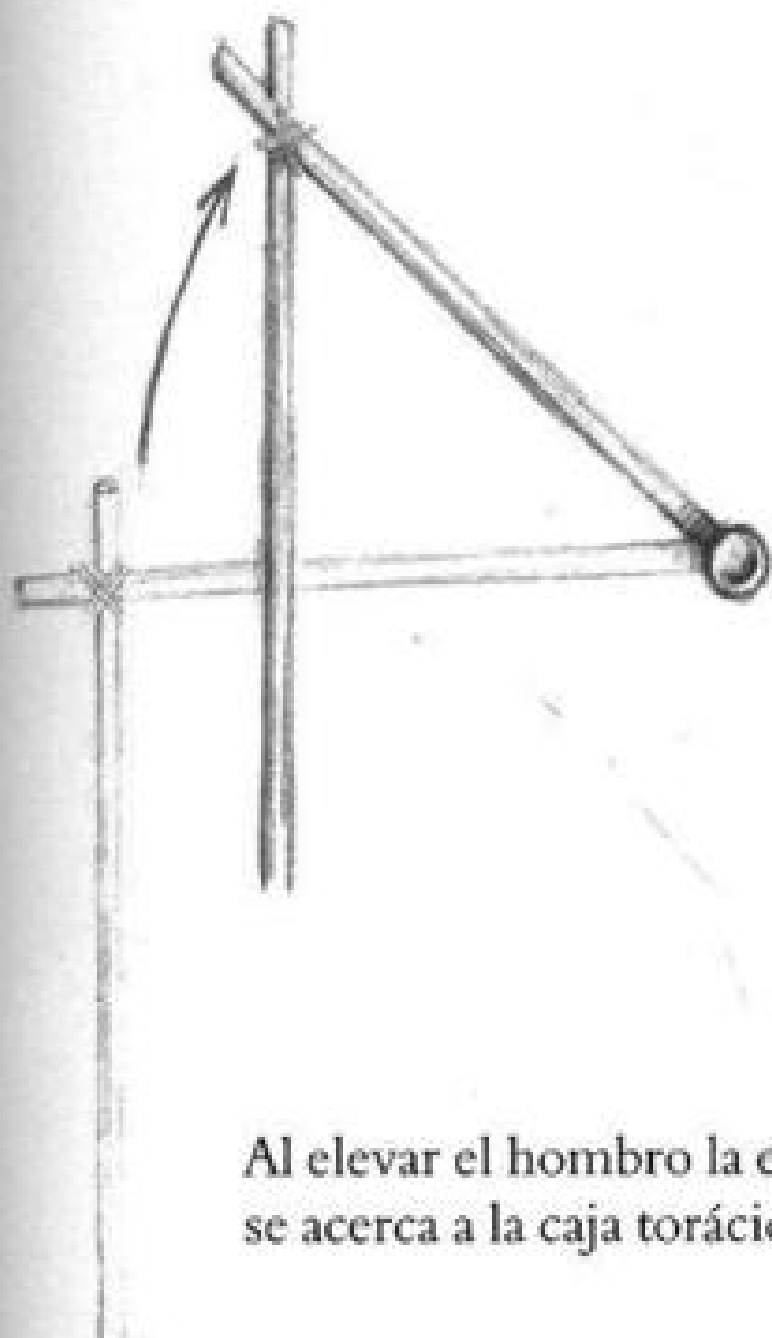

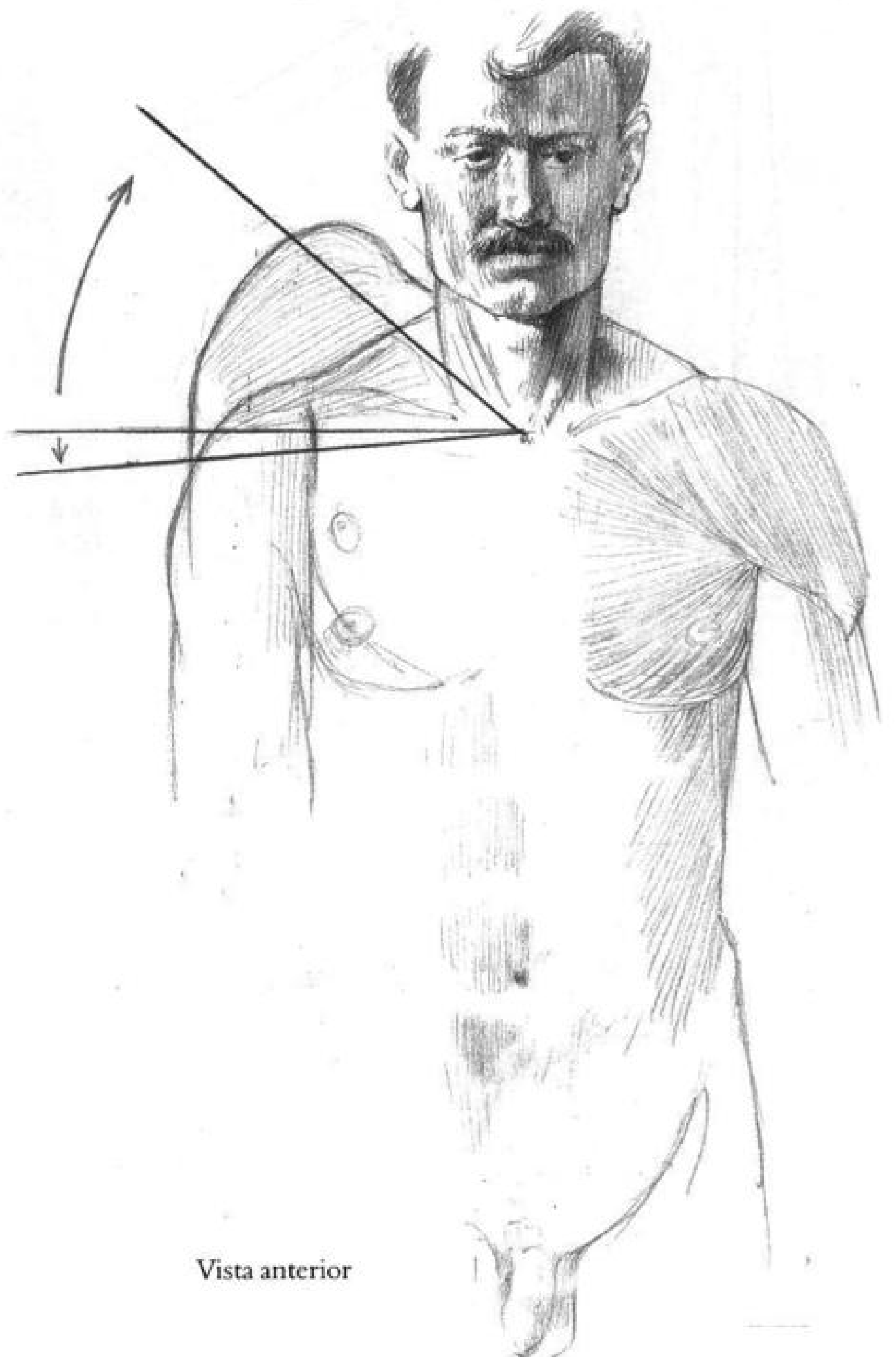

Fig. 32  
Movimientos de la articulación del hombro





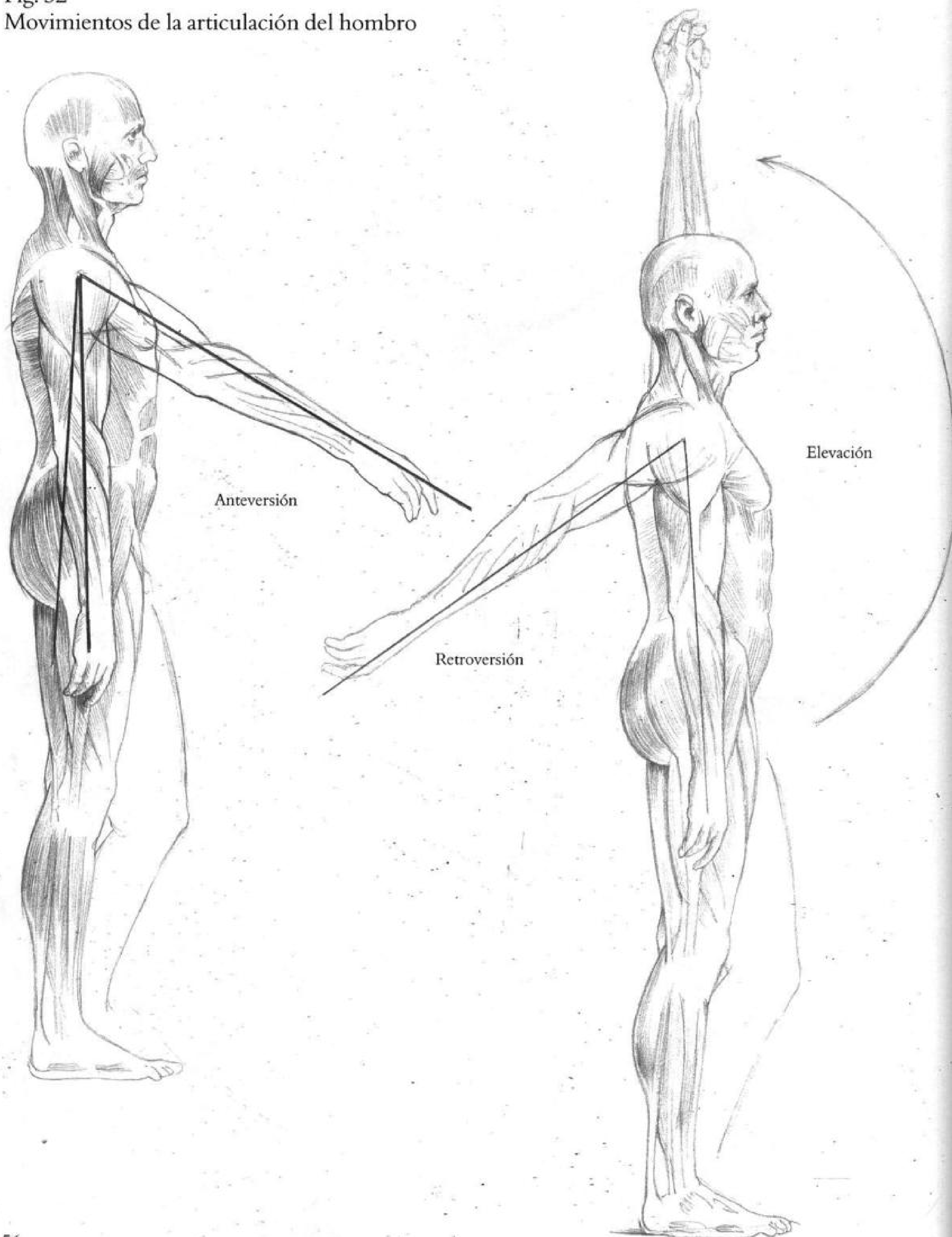

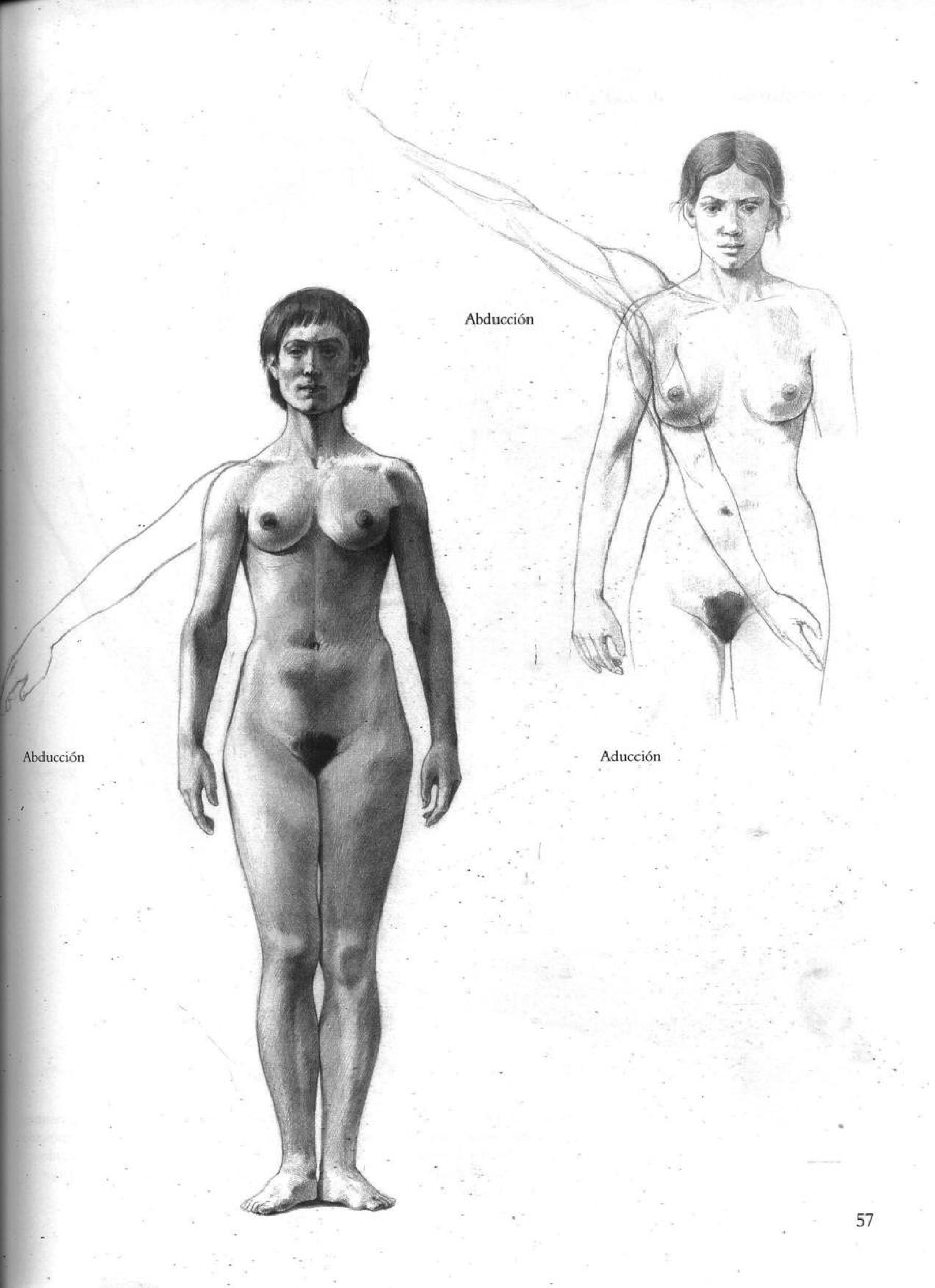

Abducción

Abducción

Aducción

Fig. 33  
La cavidad axilar

Al elevar el brazo, los contornos de la musculatura de la cintura escapular varían. Con la abducción del brazo la cavidad axilar (1) se hace más profunda, el pliegue anterior de la axila se tensa y se iguala el

pliegue perpendicular anterior. Los vientres del músculo dorsal ancho (2) y del músculo romboides mayor (3) se hinchan y, dado que forman la base del pliegue posterior de la cavidad axilar, ésta se eleva.

Fig. 34  
El movimiento del brazo

La articulación del hombro permite que el brazo se mueva en diferentes direcciones.



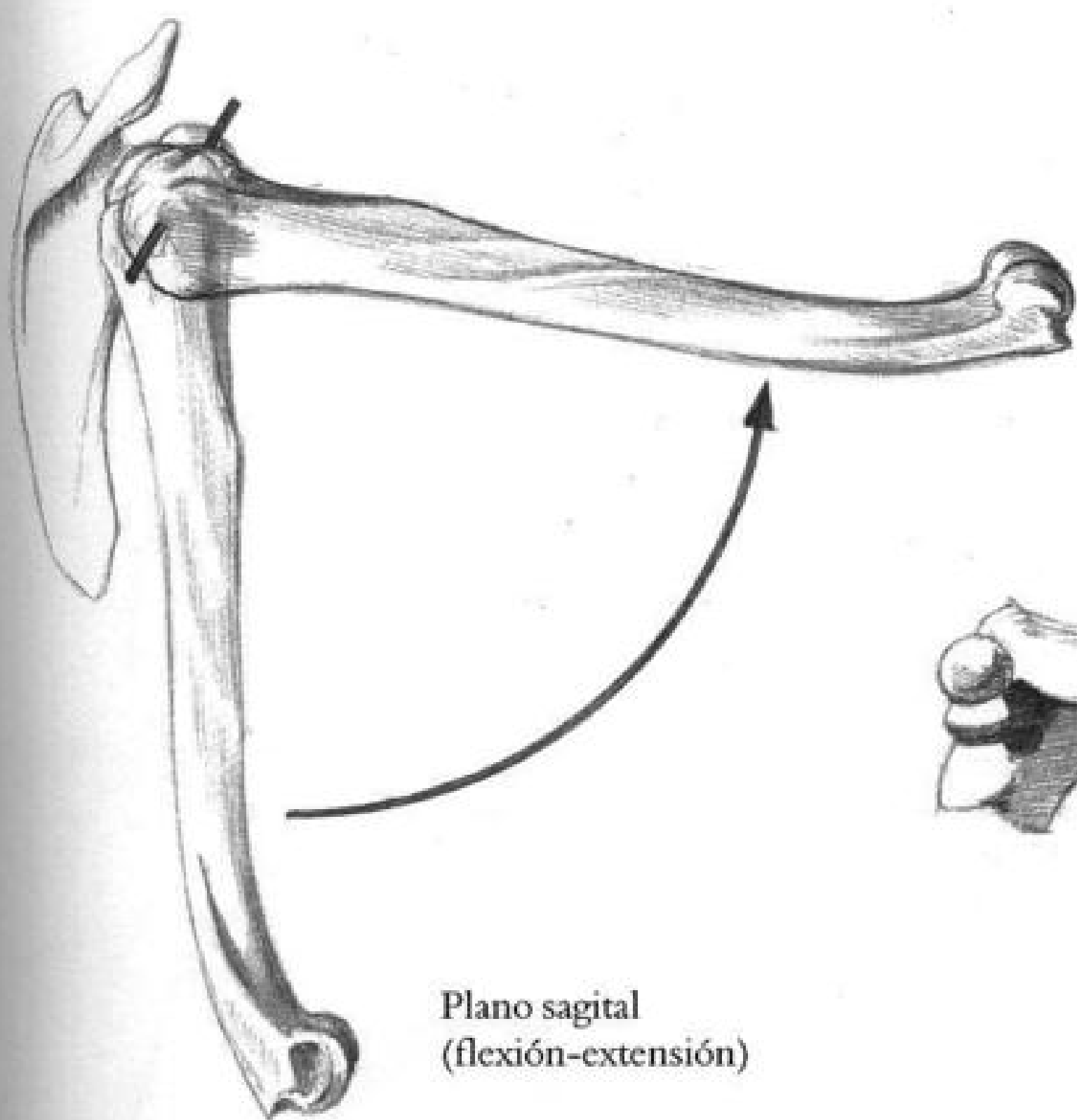

Plano sagital  
(flexión-extensión)



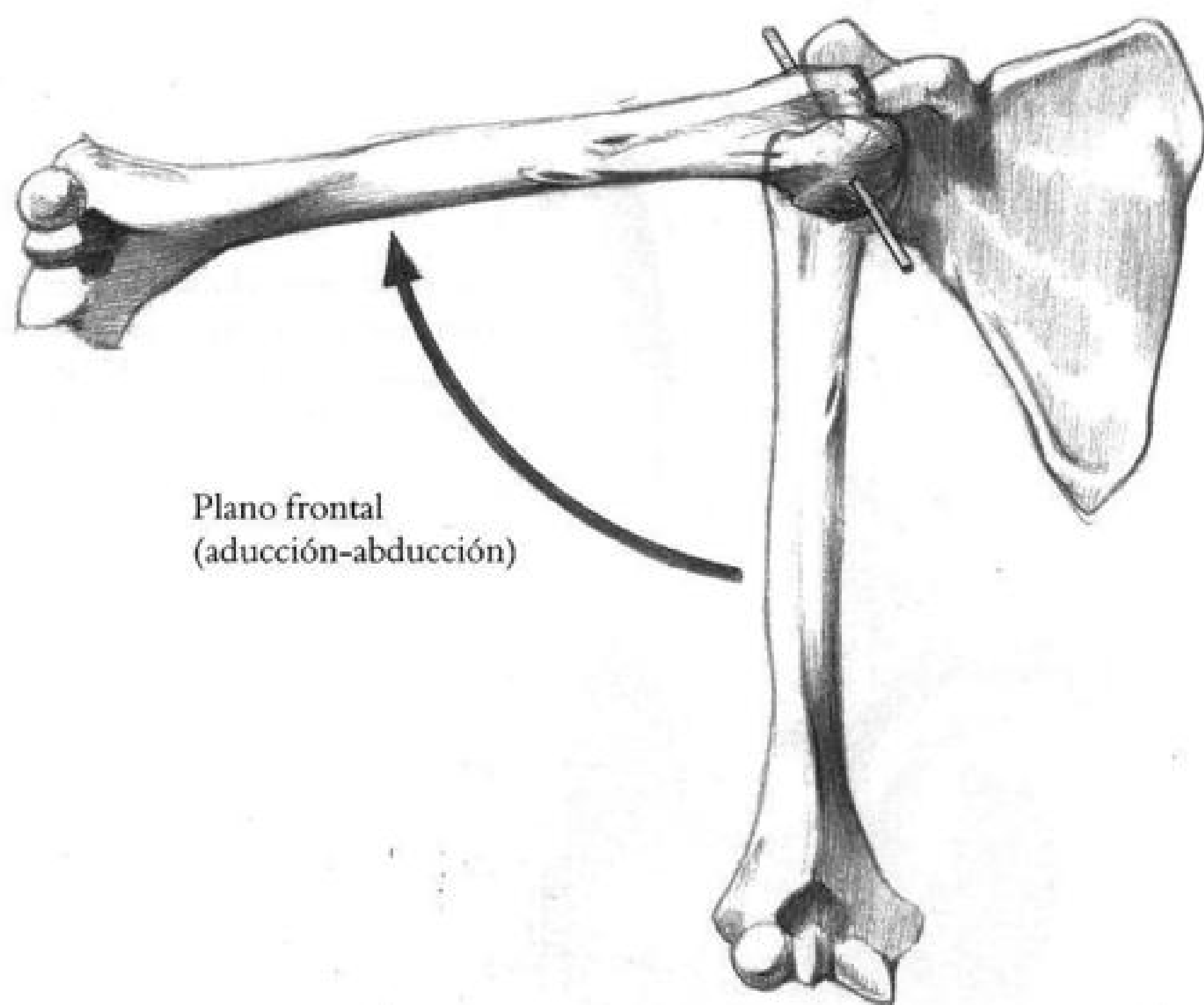

Plano frontal  
(aducción-abducción)



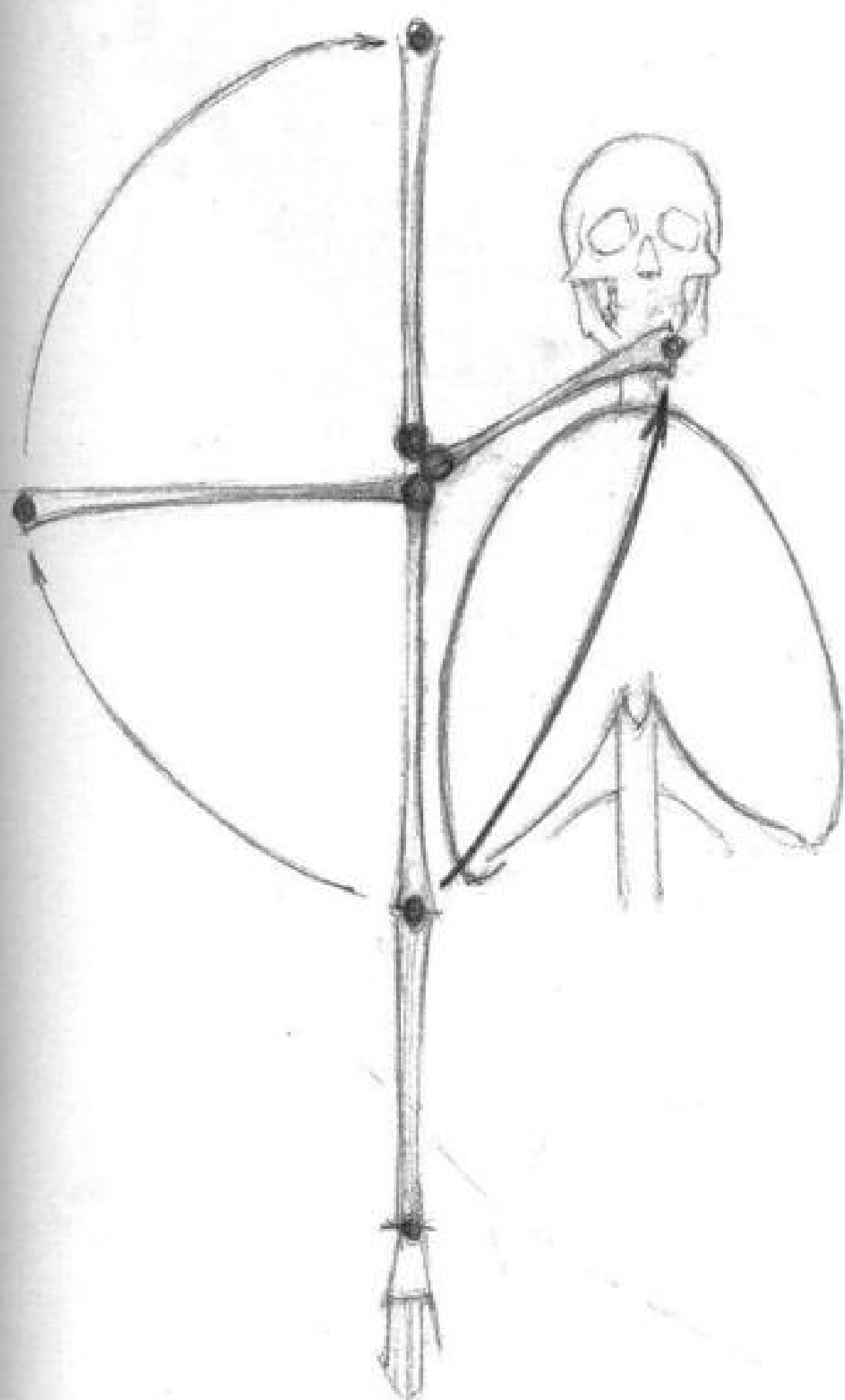

Elevación



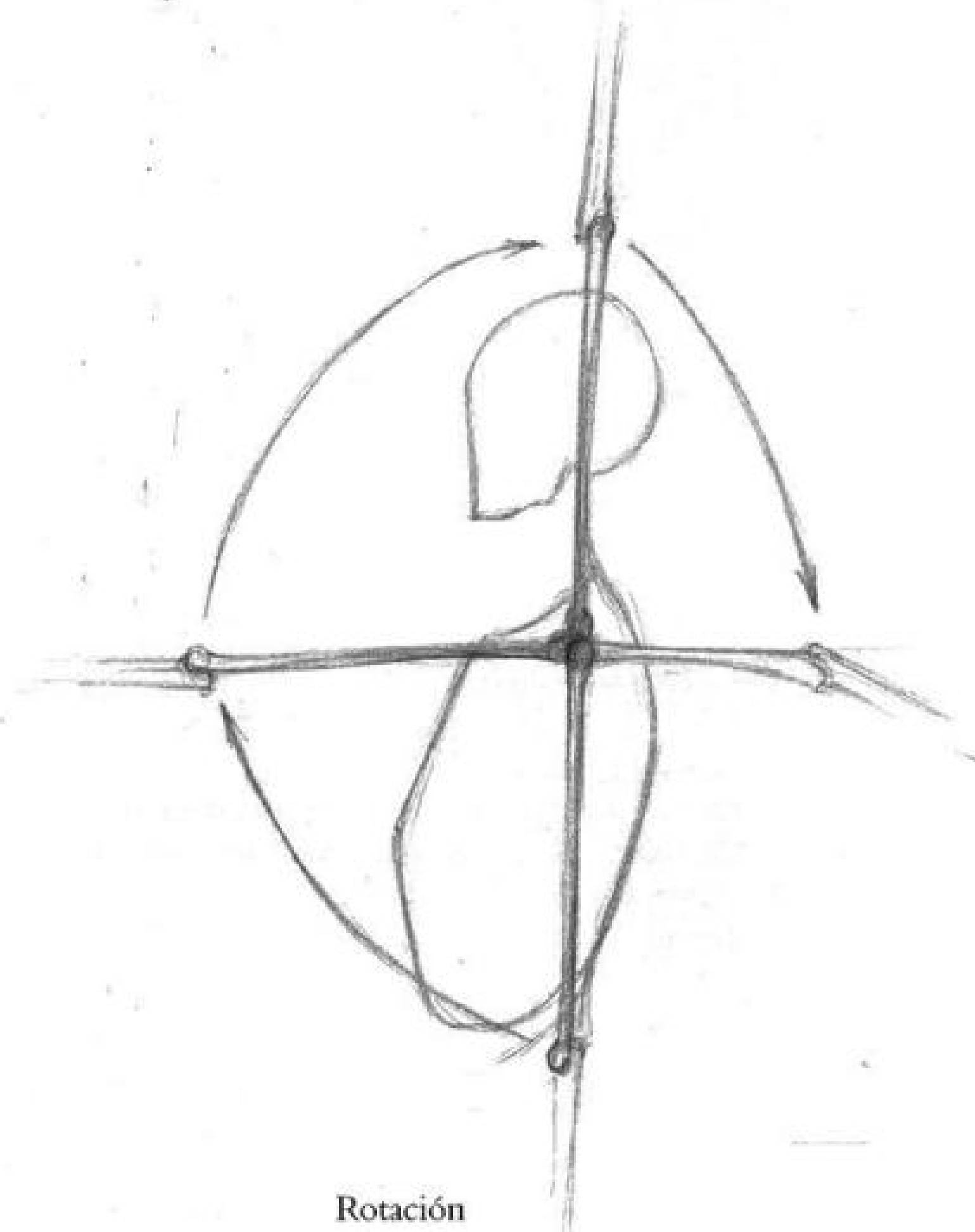

Rotación



Fig. 35  
Ligamentos de la articulación del codo



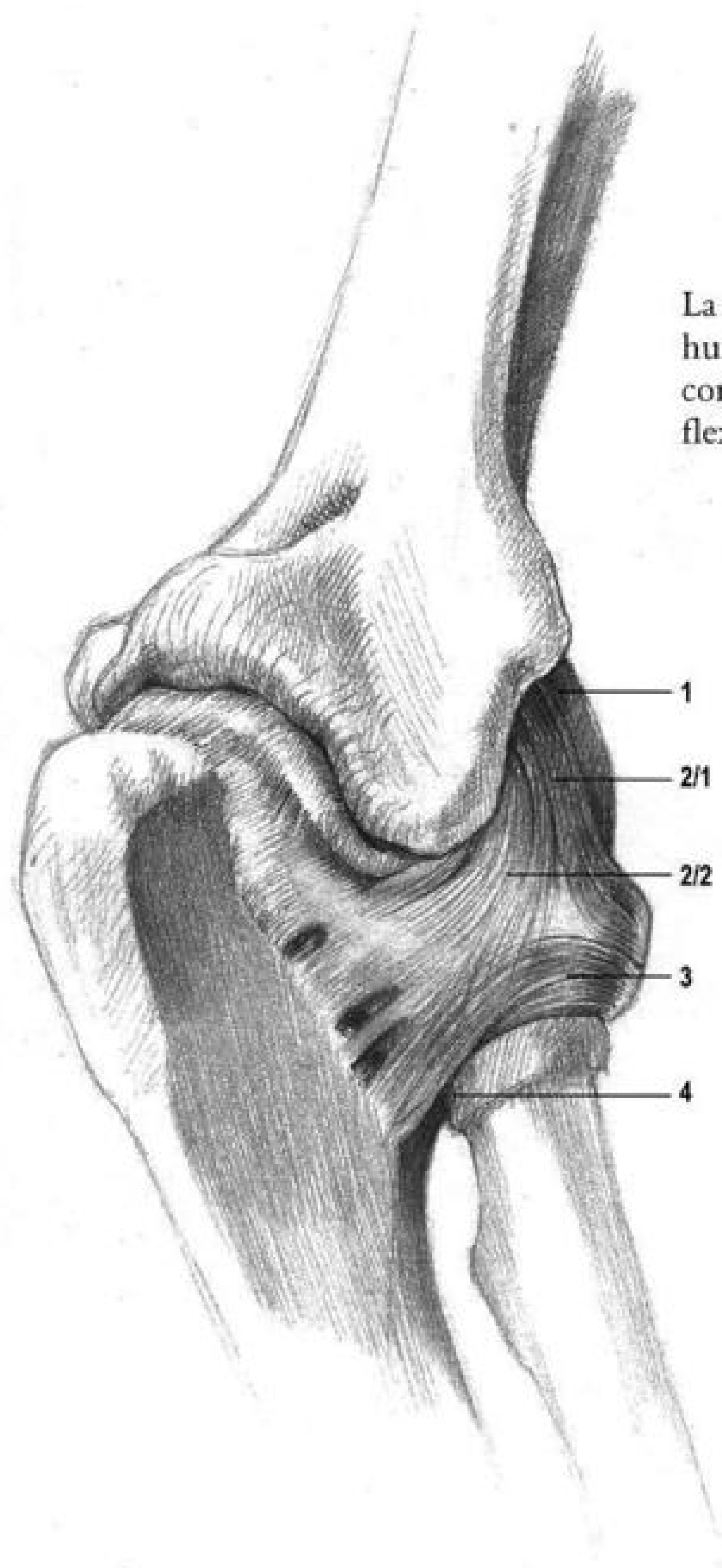

La articulaciones humerocubital y humeroradial forman una articulación compuesta que hace posible la extensión, flexión y rotación del antebrazo.



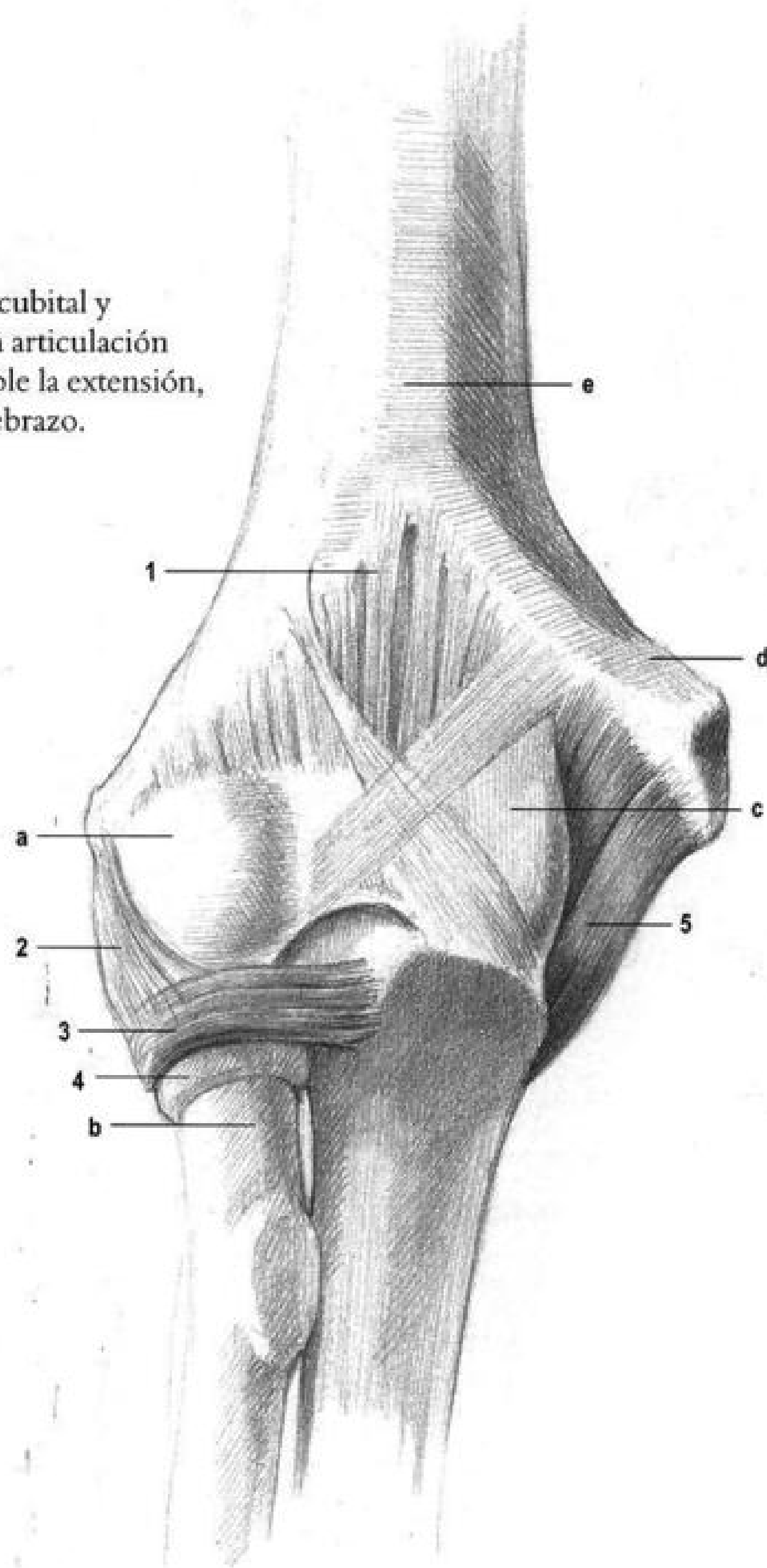

VISTA LATERODORSAL

- 1 Cápsula articular.
- 2/1 Haz anterior del ligamento lateral interno.
- 2/2 Haz posterior del ligamento lateral interno.
- 3 Ligamento anular del radio.
- 4 Articulación radiocubital proximal.

Vista ANTERIOR

- 1 Cápsula articular.
- 2 Ligamento lateral externo.
- 3 Ligamento anular del radio.
- 4 Protuberancia anterior de la cabeza del radio.
- 5 Ligamento lateral interno.
- a Cóndilo humeral.
- b Cuello del radio.
- c Tróclea humeral.
- d Epitróclea humeral.
- e Húmero.

Fig. 36  
Flexión de la articulación  
del codo

A nivel del codo, el brazo es capaz de flexionarse desde un ángulo de  $180^\circ$  hasta un ángulo de  $15^\circ$ . Cuando está flexionado, el hombro y el metacarpo se encuentran en el mismo plano.

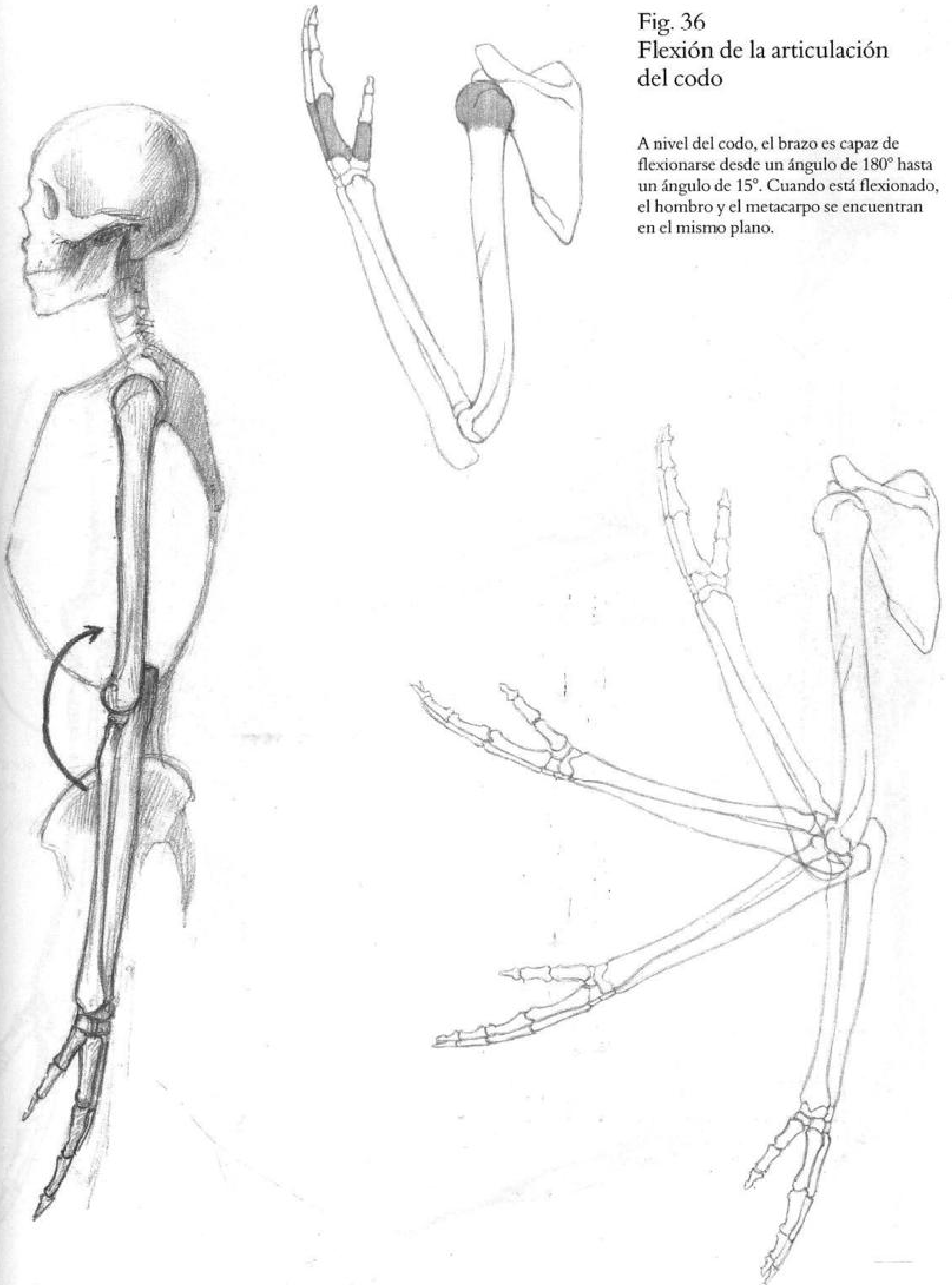

Fig. 37  
Movimiento del antebrazo



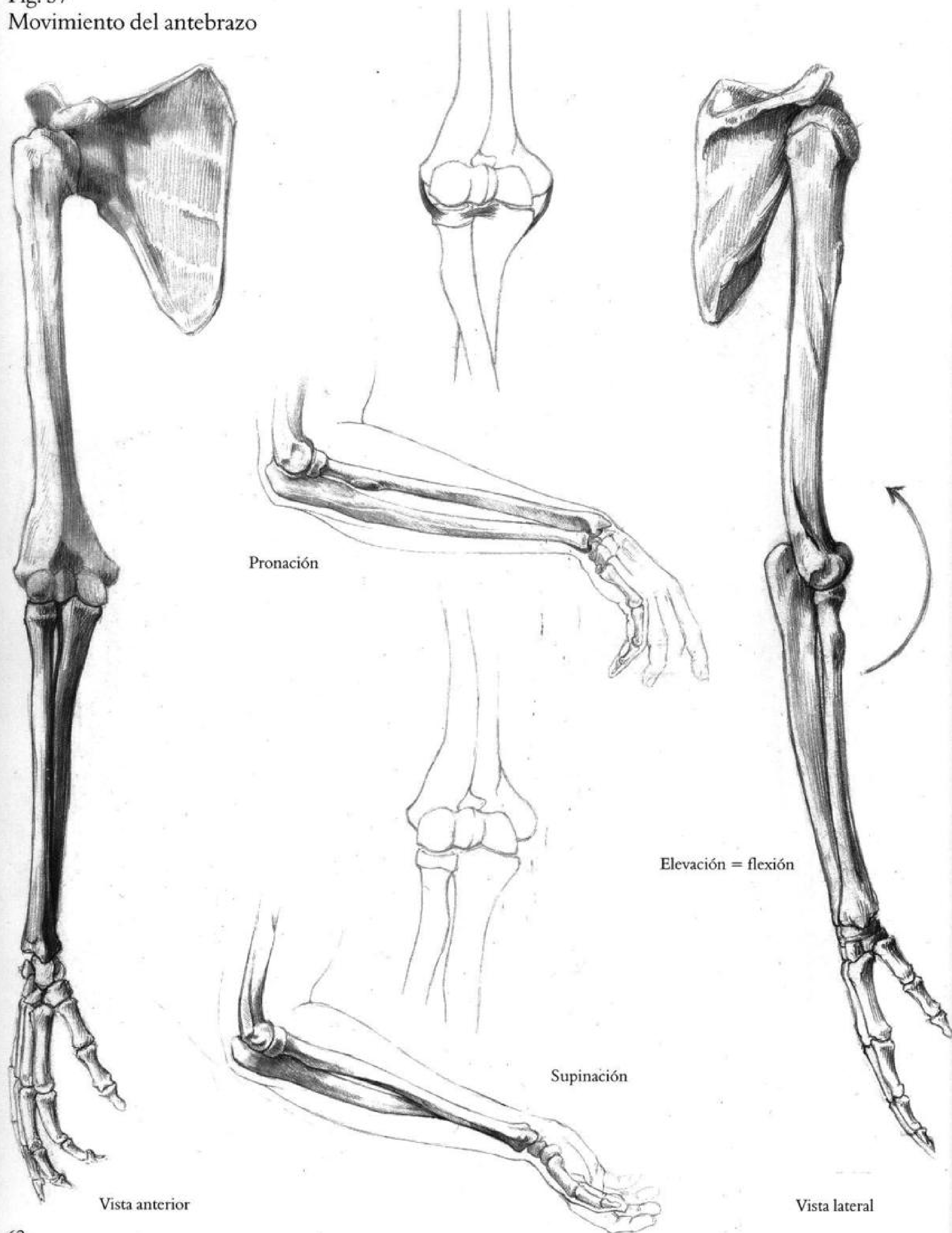

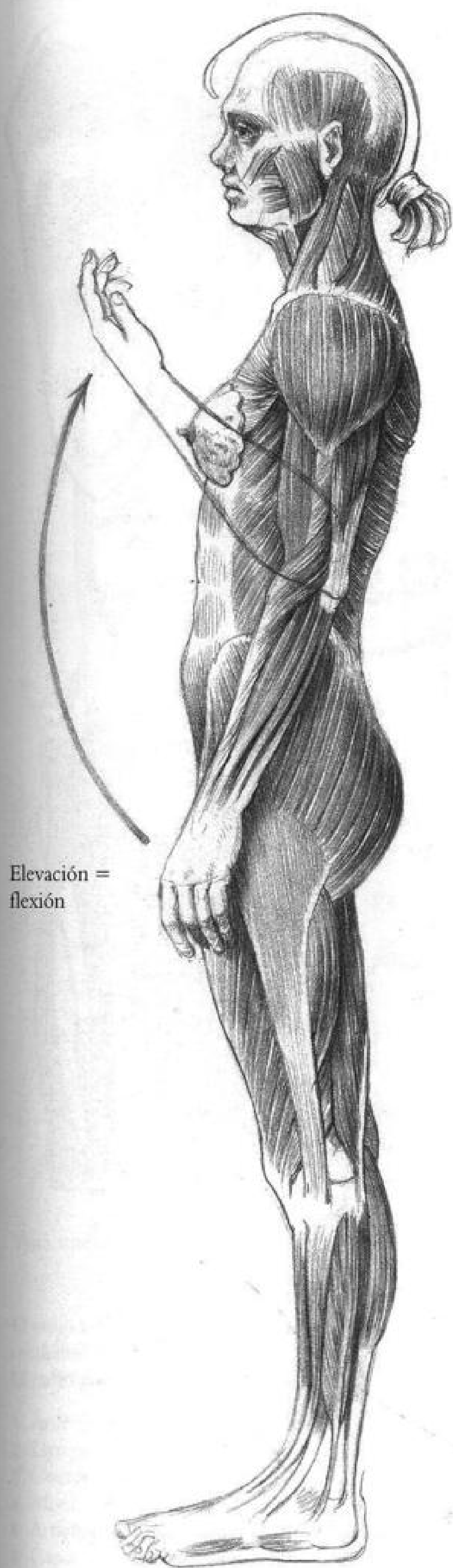

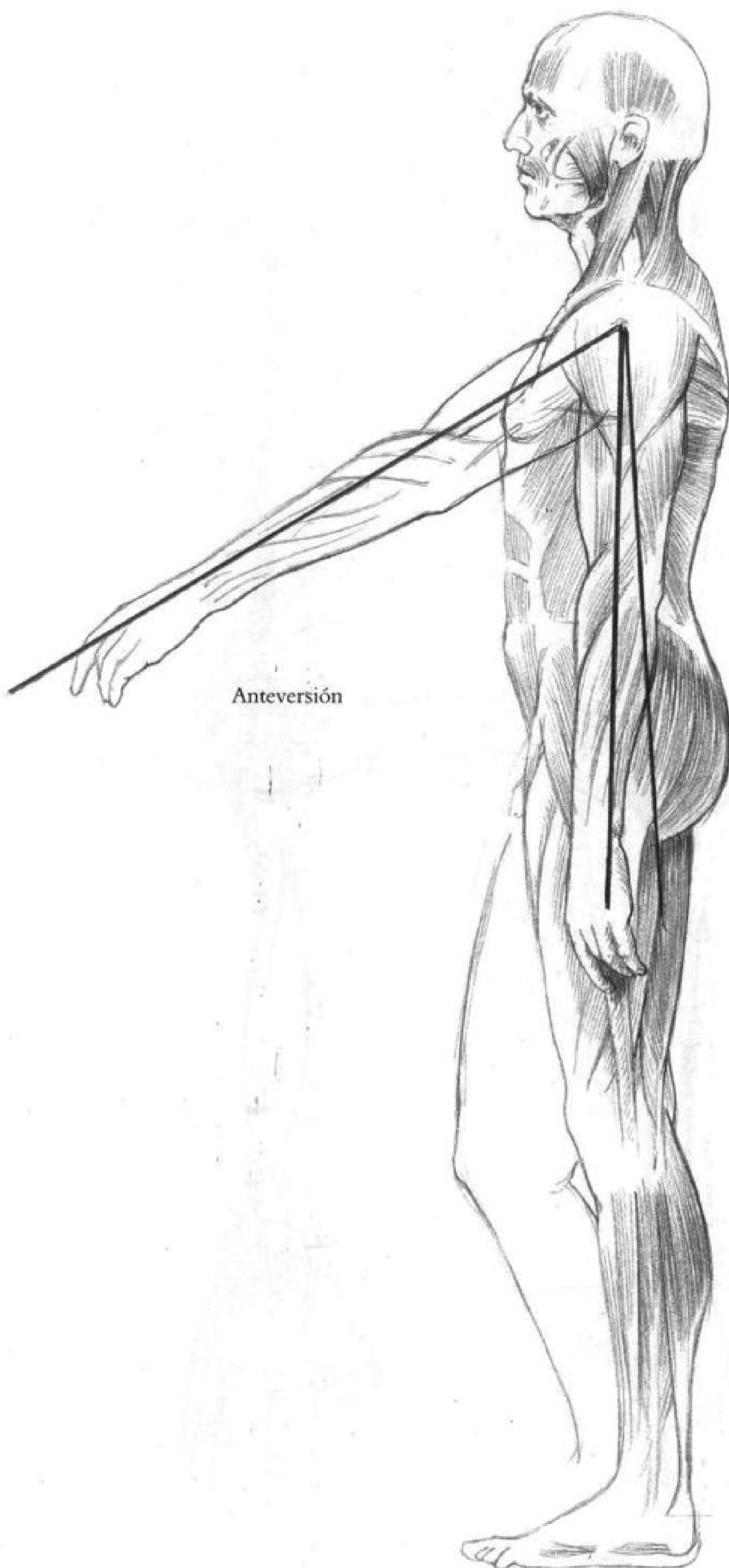

Fig. 38  
Pronación y supinación



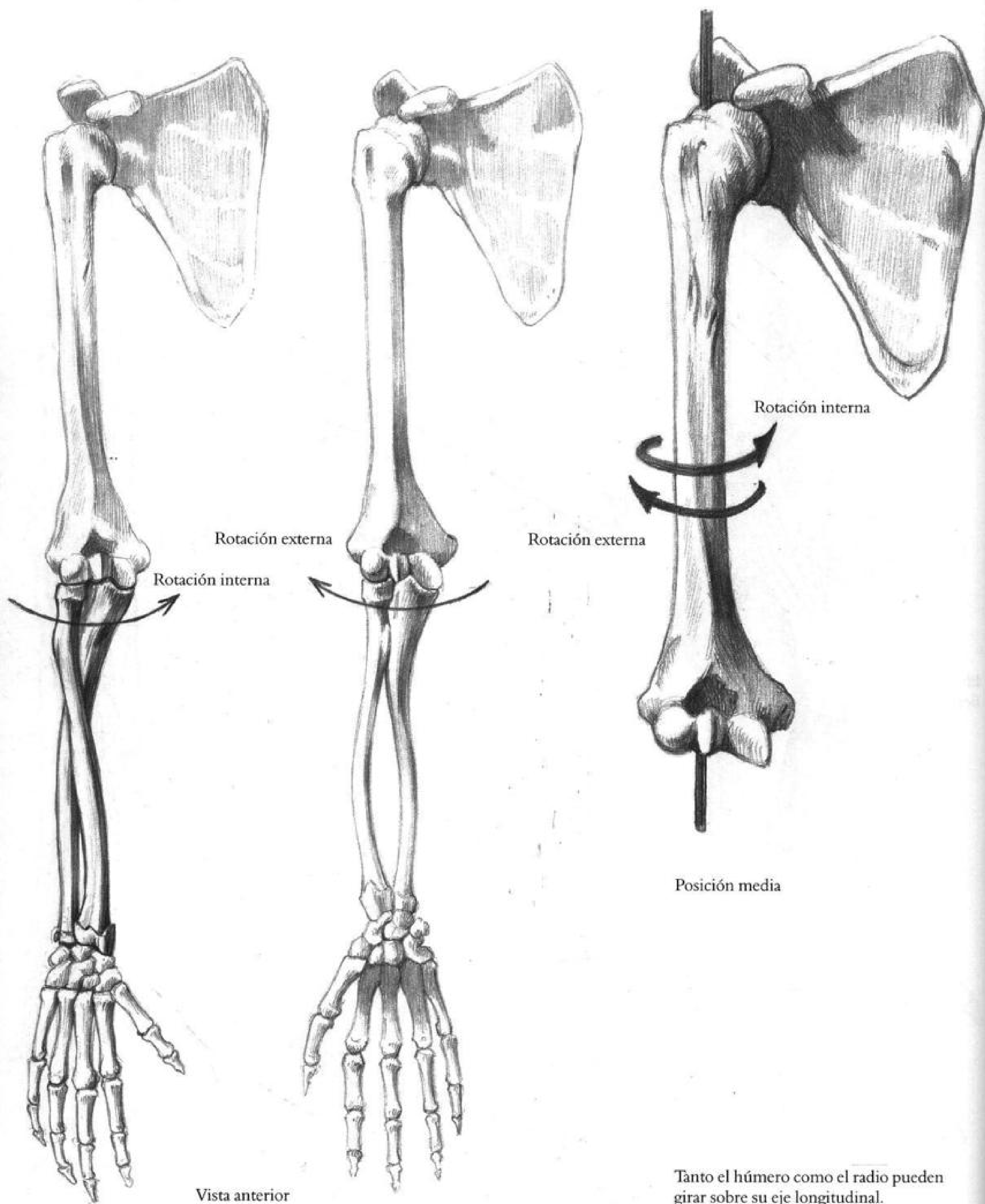

Tanto el húmero como el radio pueden girar sobre su eje longitudinal.

Fig. 39  
Puntos de unión entre  
los huesos del antebrazo



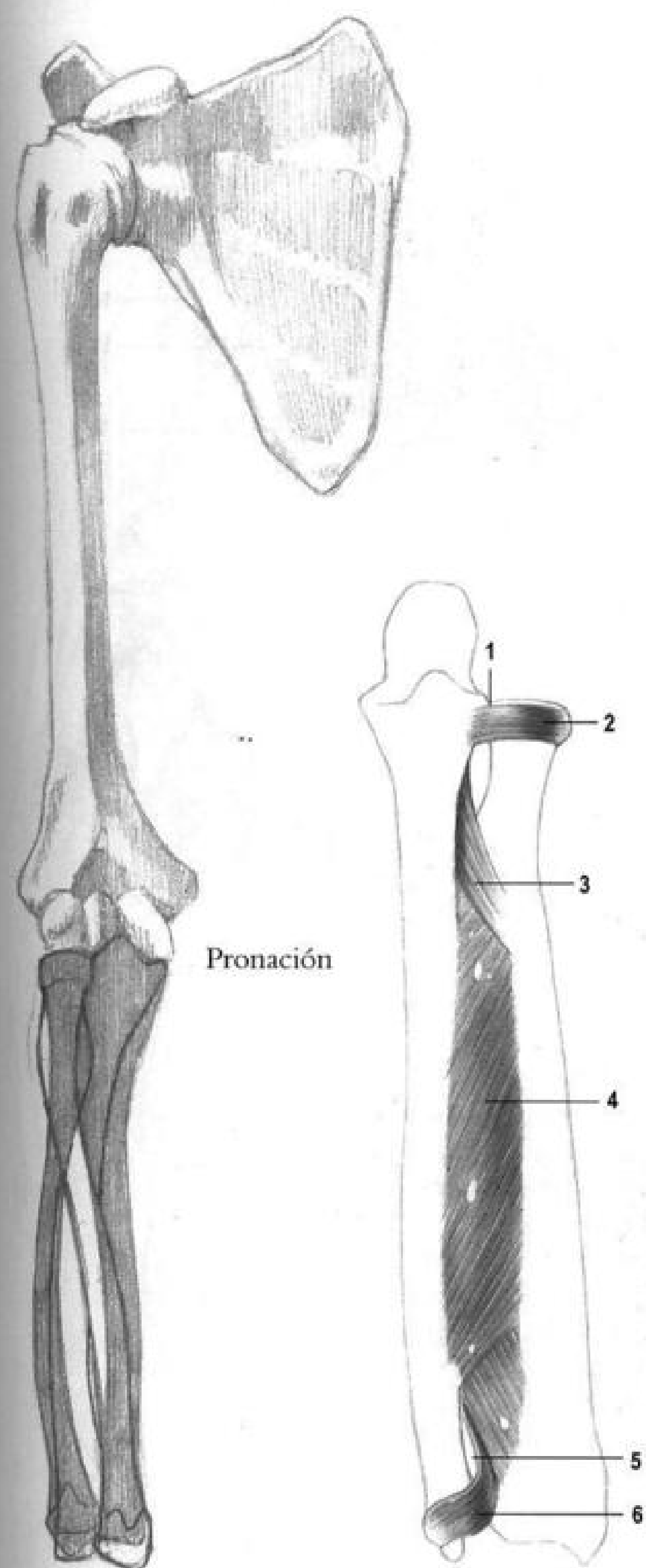

Vista anterior

El radio y el cúbito se hallan unidos  
mediante articulaciones y ligamentos.  
El radio puede girar alrededor del cúbito.

- 1 Articulación radiocubital proximal.
- 2 Ligamento anular del radio.
- 3 Cuerda oblicua.
- 4 Membrana interósea.
- 5 Articulación radiocubital distal.
- 6 Cápsula articular.



Vista medial



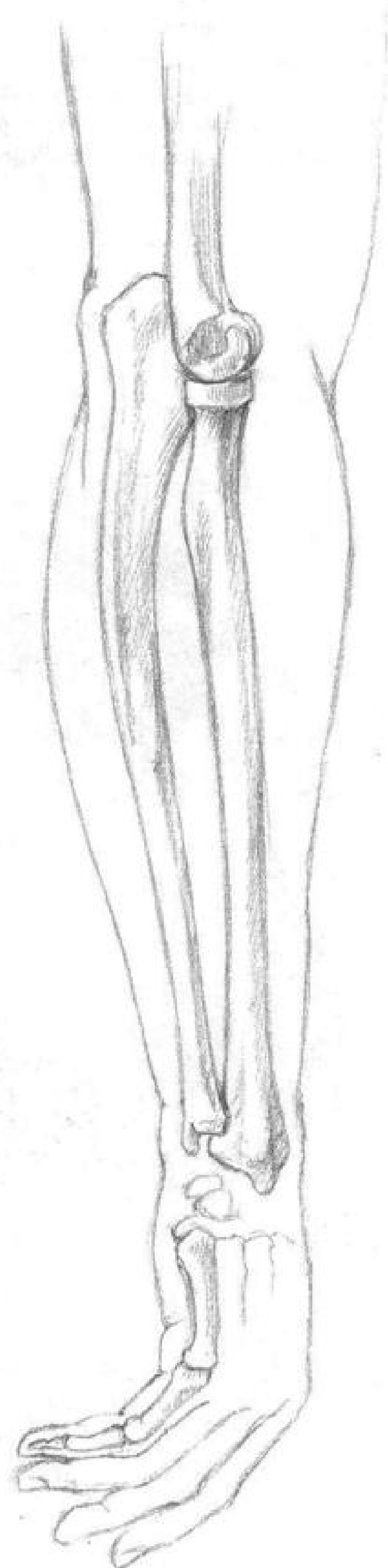

Vista lateral

Fig. 40  
Ligamentos de la articulación  
de la muñeca

- 1 Ligamento radiocarpiano dorsal.
- 2 Ligamento medial interno.
- 3 Ligamento lateral externo.
- 4 Ligamento arqueado dorsal.
- 5 Ligamento carpometacarpiano lateral.
- 6 Ligamento lateral de la falange proximal.
- 7 Impresión de los tendones de los extensores.



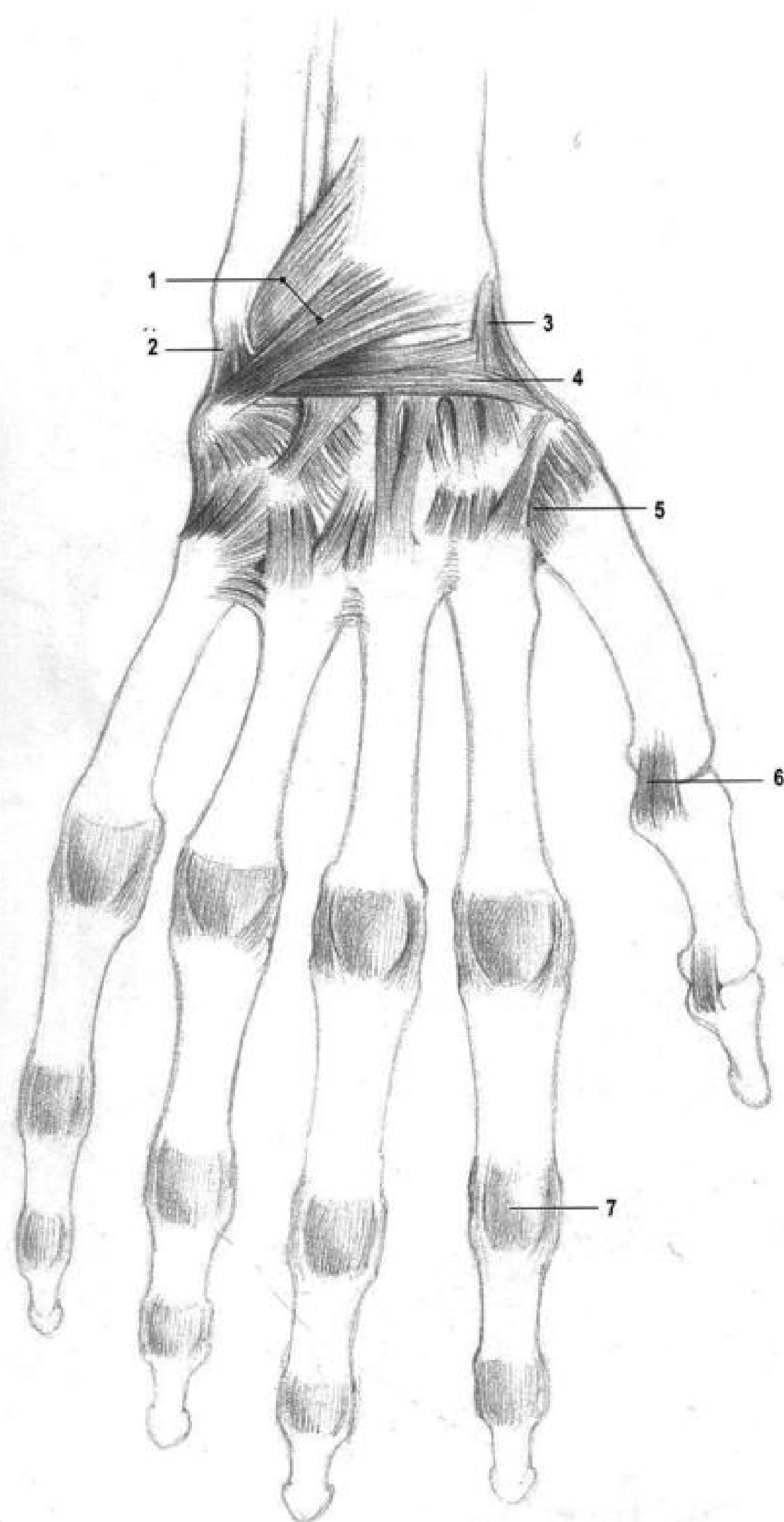

Vista dorsal



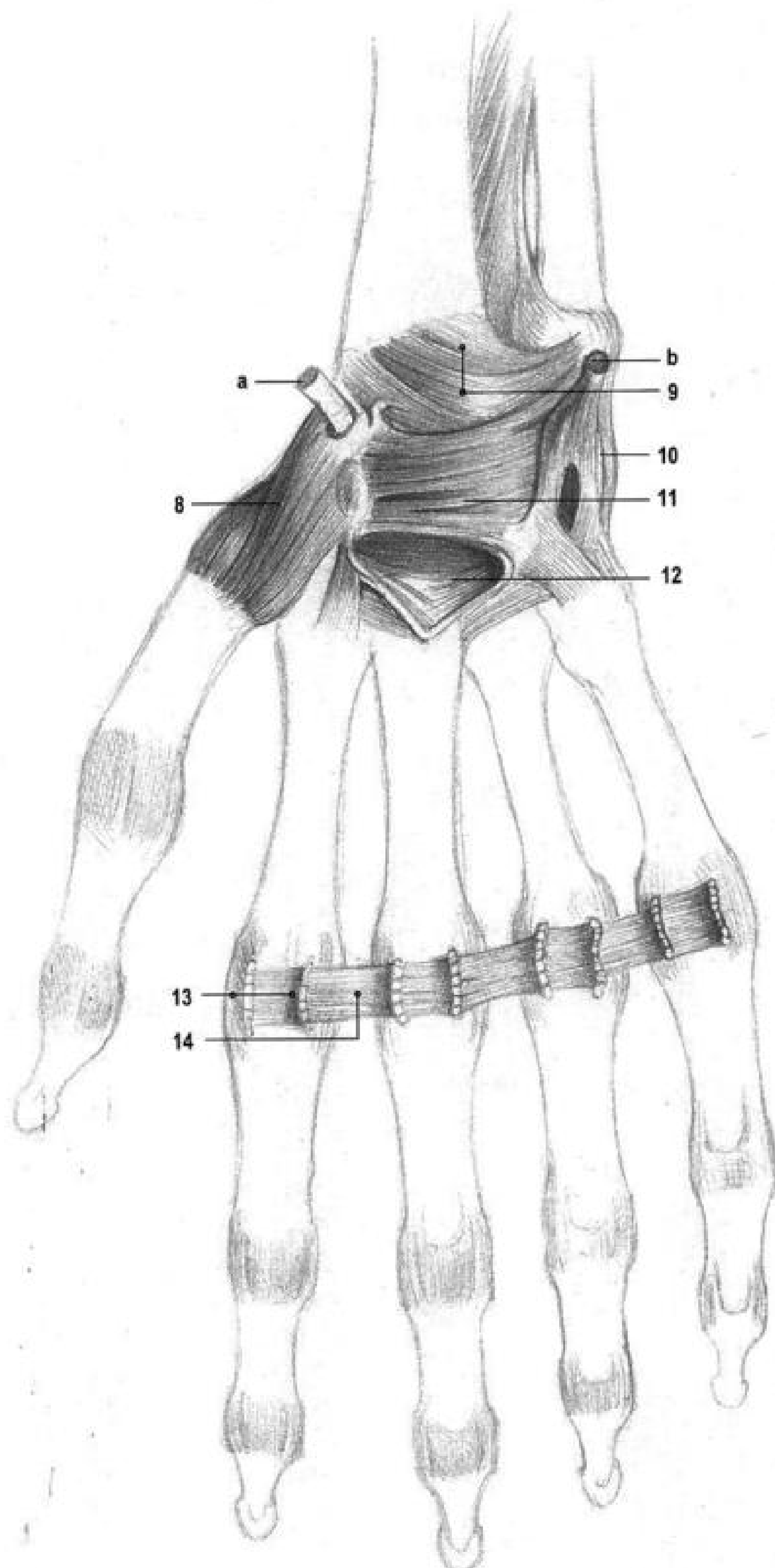

Vista palmar

- 8 Ligamento carpometacarpiano posterior.
- 9 Ligamento radiocubital posterior.
- 10 Ligamento lateral externo.
- 11 Ligamento transverso que fija los tendones de los flexores.
- 12 Canal del ligamento radiado anterior.
- 13 Impresión de los tendones de los músculos flexores.
- 14 Ligamentos transversos profundos del metacarpo.

- a Tendón del m. palmar mayor (53).  
b Tendón del m. cubital anterior (55).

Fig. 41  
Movimientos de la mano



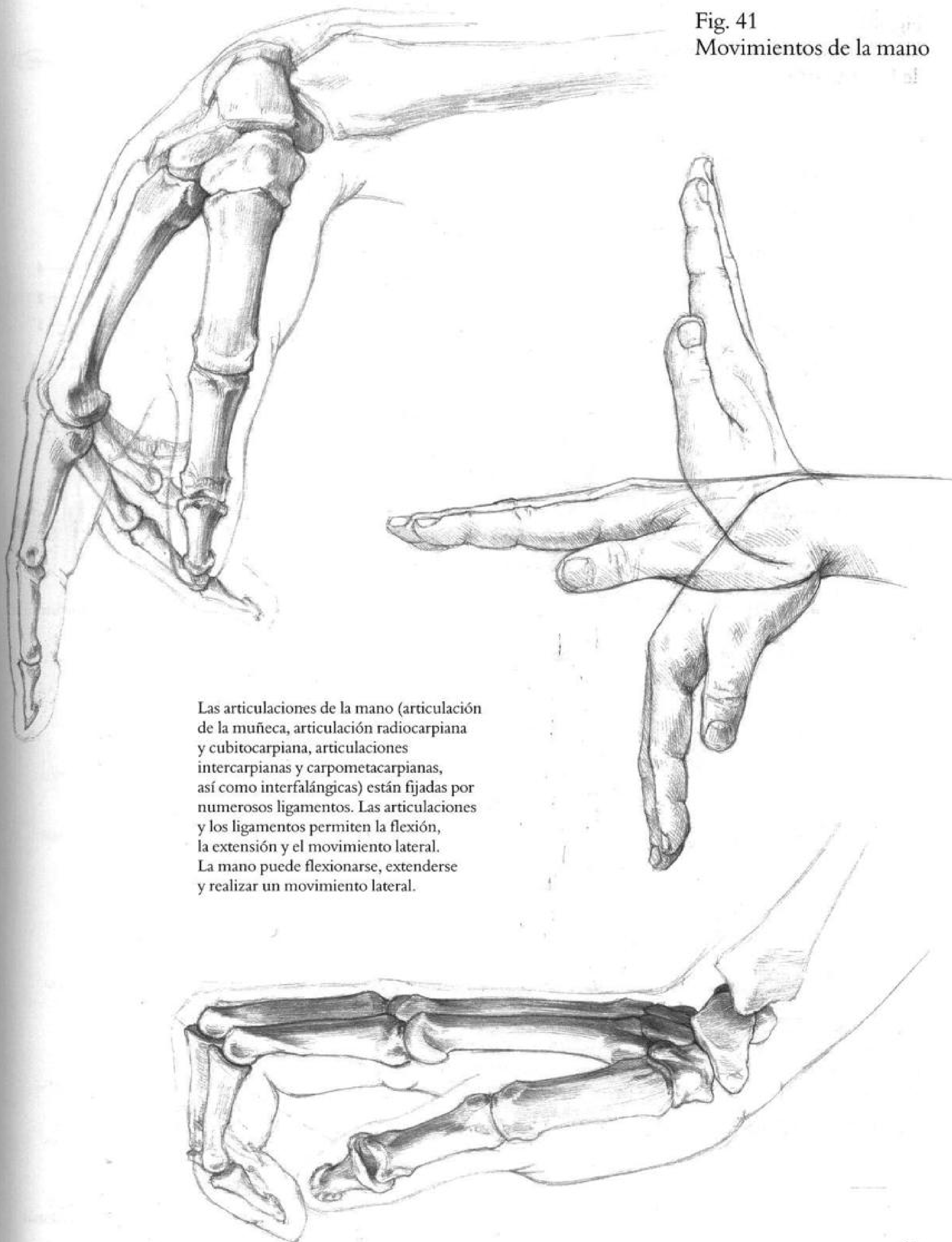

Las articulaciones de la mano (articulación de la muñeca, articulación radiocarpiana y cubitocarpiana, articulaciones intercarpianas y carpometacarpianas, así como interfalángicas) están fijadas por numerosos ligamentos. Las articulaciones y los ligamentos permiten la flexión, la extensión y el movimiento lateral. La mano puede flexionarse, extenderse y realizar un movimiento lateral.

Fig. 42  
 Articulaciones de los dedos  
 (Articulación en charnela)



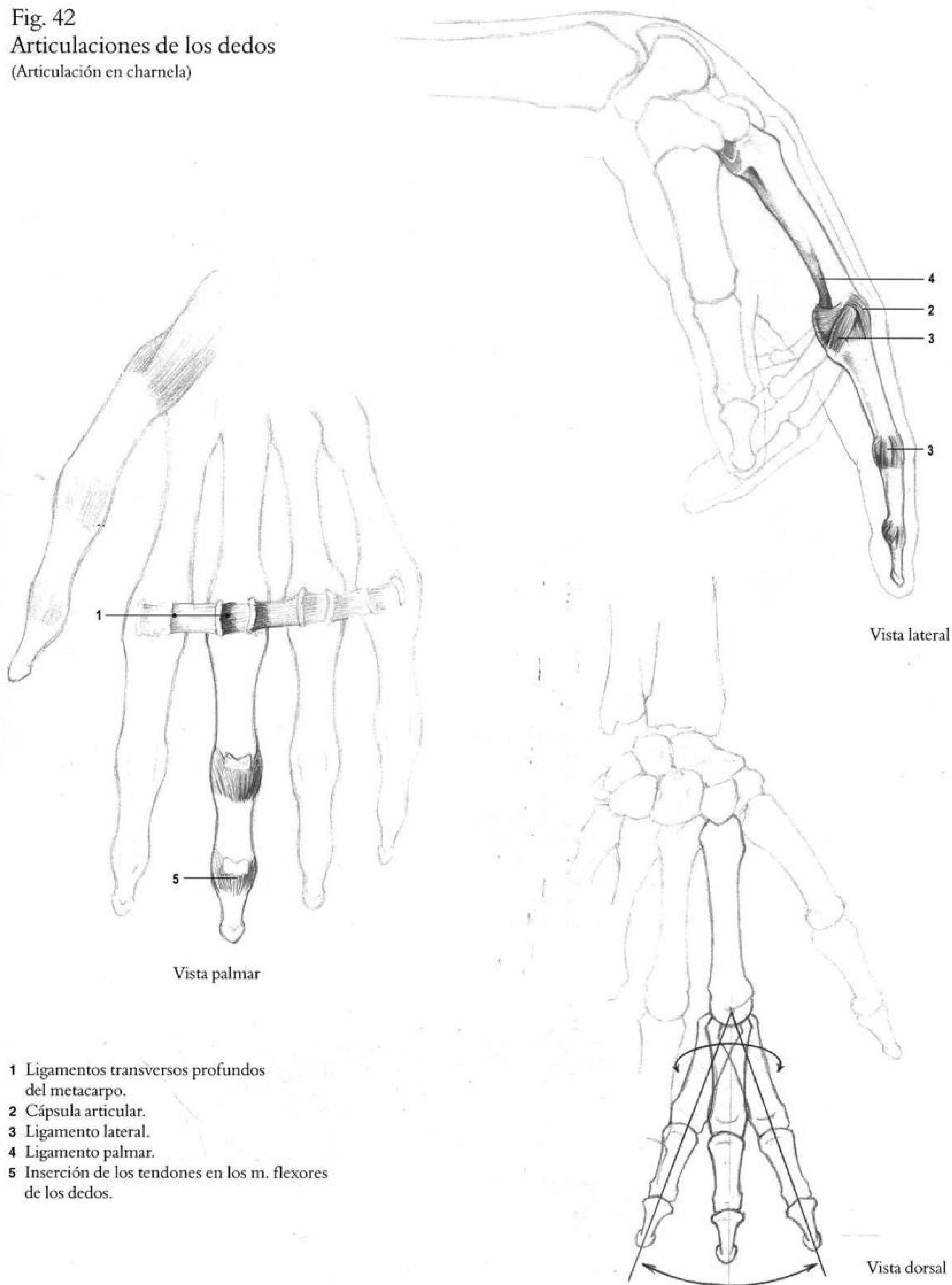

- 1 Ligamentos transversos profundos del metacarpo.
- 2 Cápsula articular.
- 3 Ligamento lateral.
- 4 Ligamento palmar.
- 5 Inserción de los tendones en los m. flexores de los dedos.

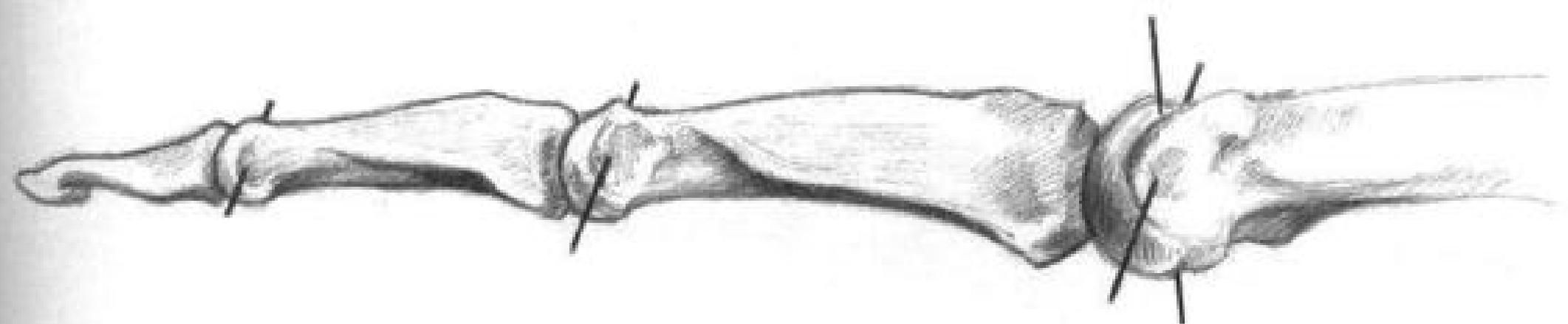

Fig. 43  
Movimientos de los dedos



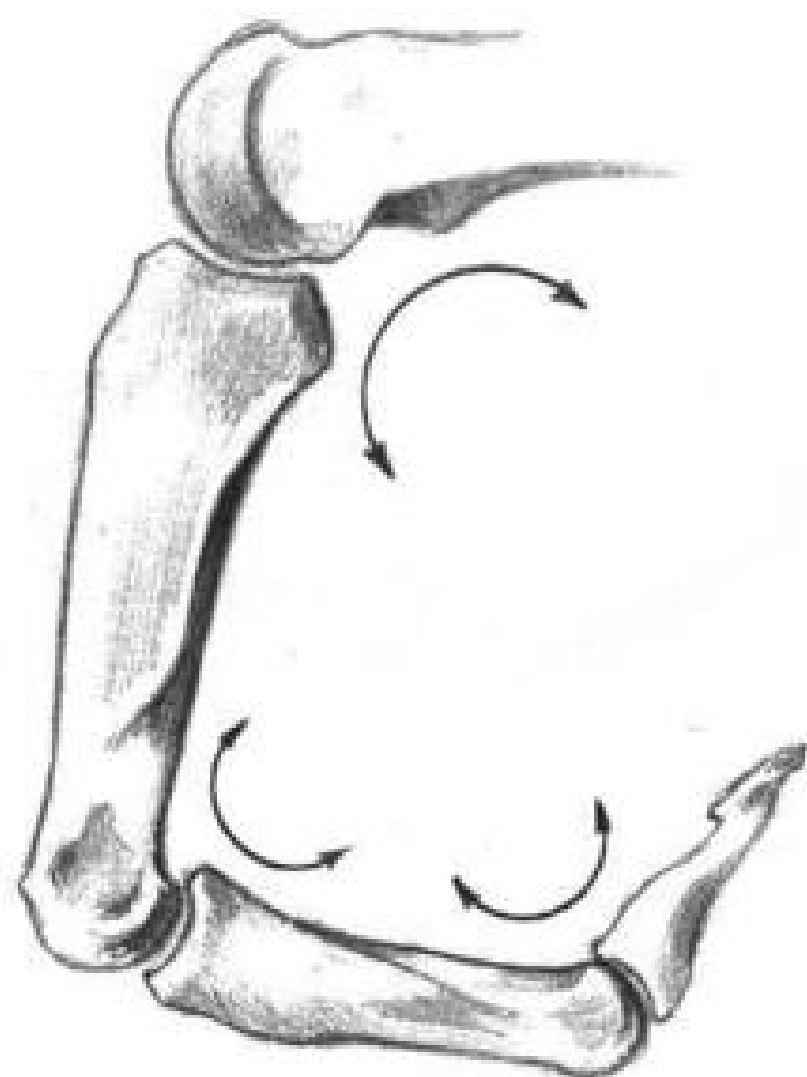

Todos los dedos, excepto el pulgar, pueden realizar un movimiento lateral y circular. Los dedos pueden flexionarse a nivel de las articulaciones hasta un ángulo de  $45^\circ$ , aproximadamente.

Vista lateral



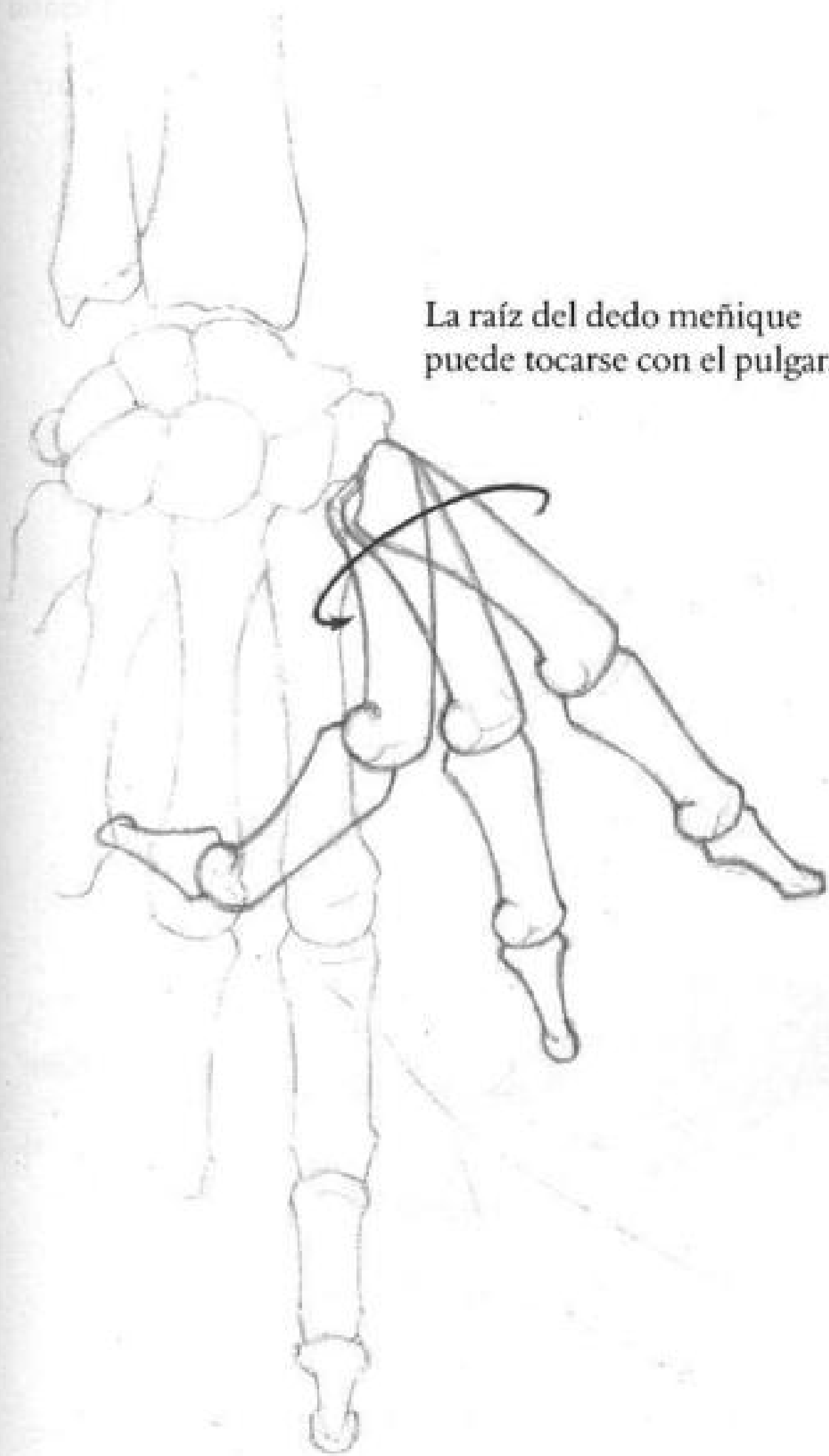

La raíz del dedo meñique puede tocarse con el pulgar.

La primera falange es aproximadamente un tercio más corta que el hueso metacarpiano. La segunda falange es casi un tercio más corta que la primera, y la tercera falange un tercio más corta que la segunda.

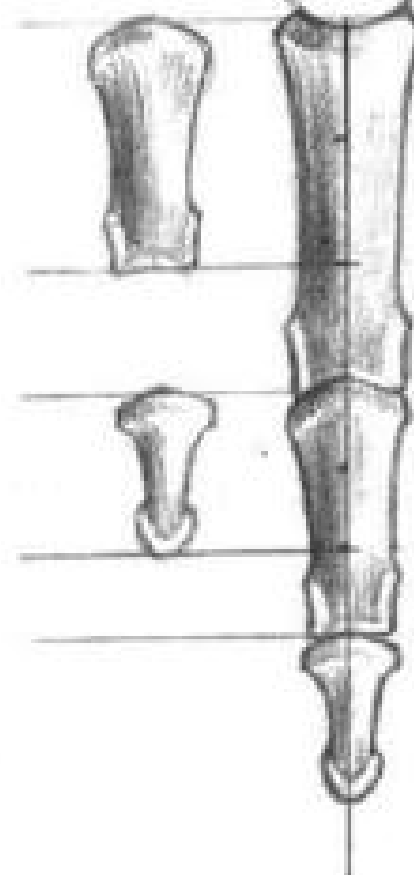

Vista palmar

## Movimientos de los dedos

(Continuación)

Aducción

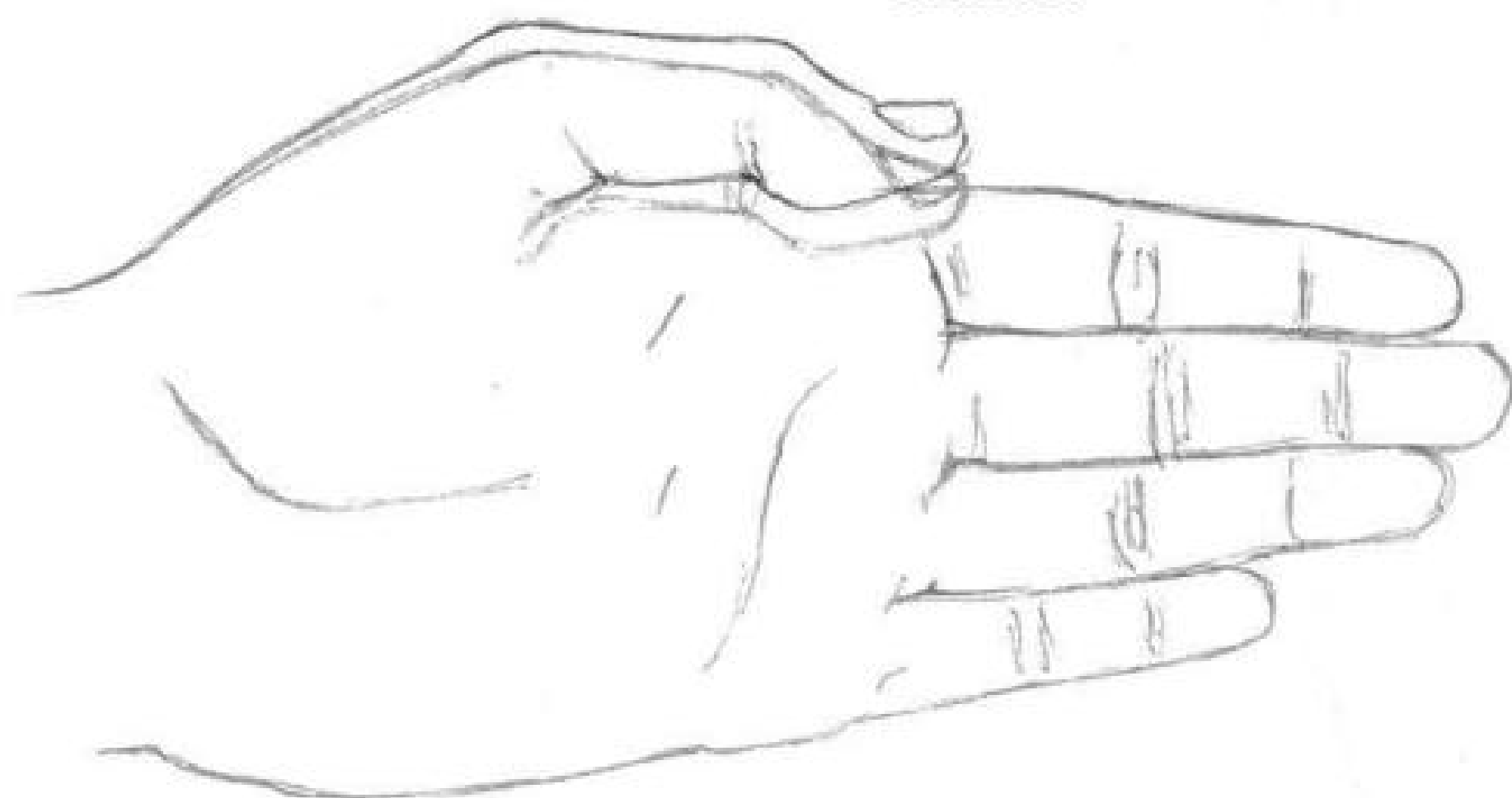

El pulgar no puede flexionarse tanto como el resto de los dedos.

Abducción



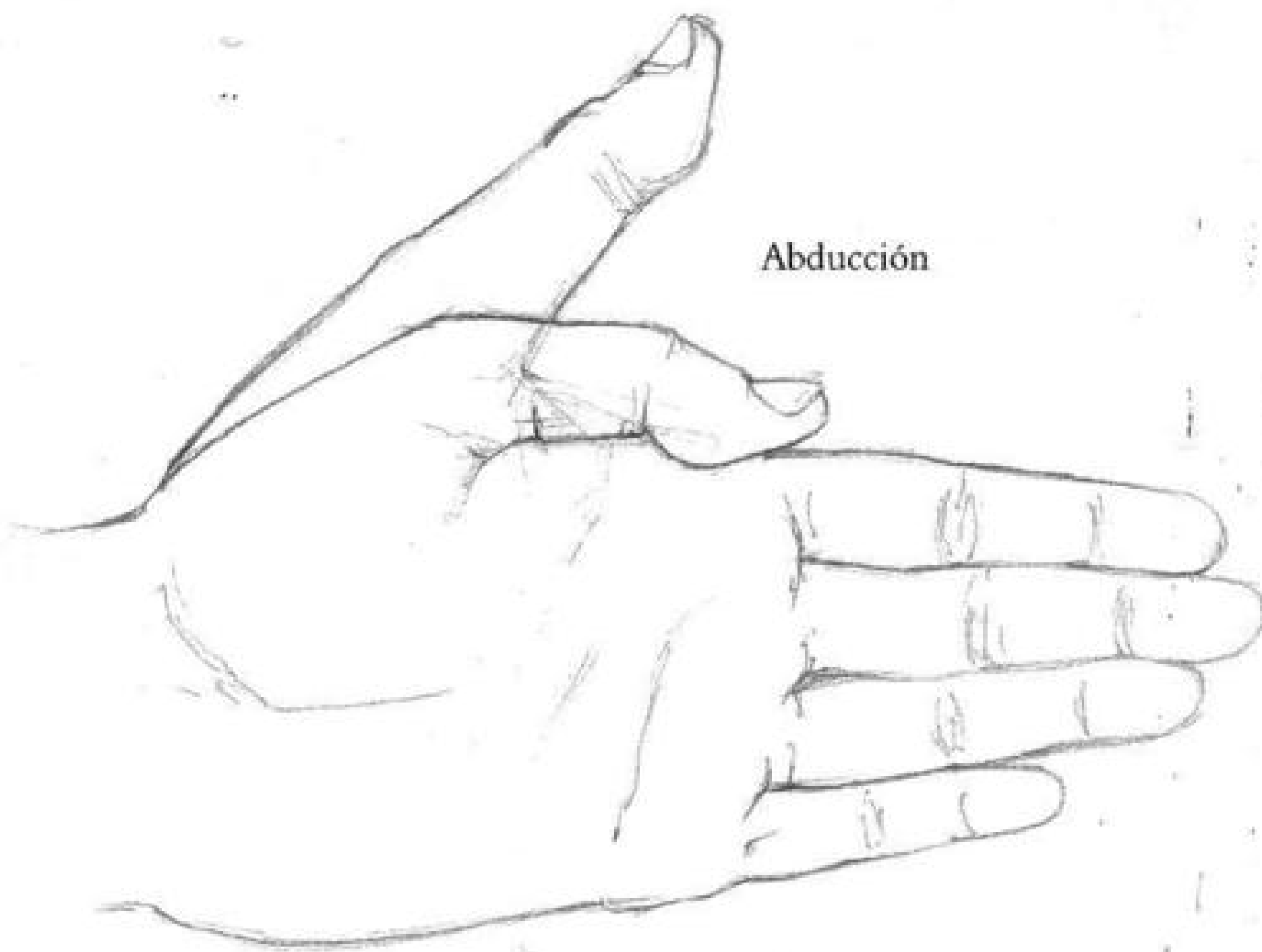

Oposición



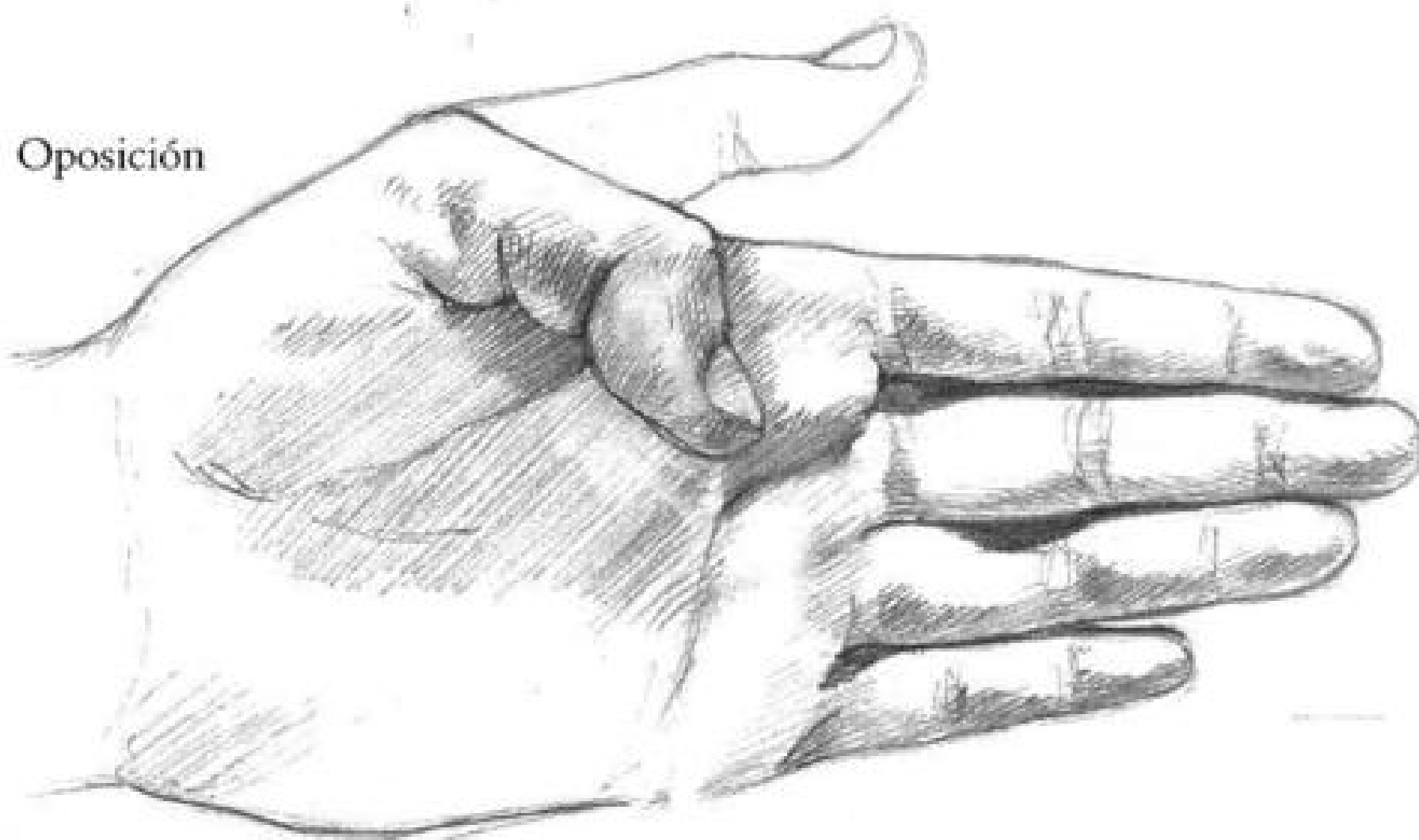

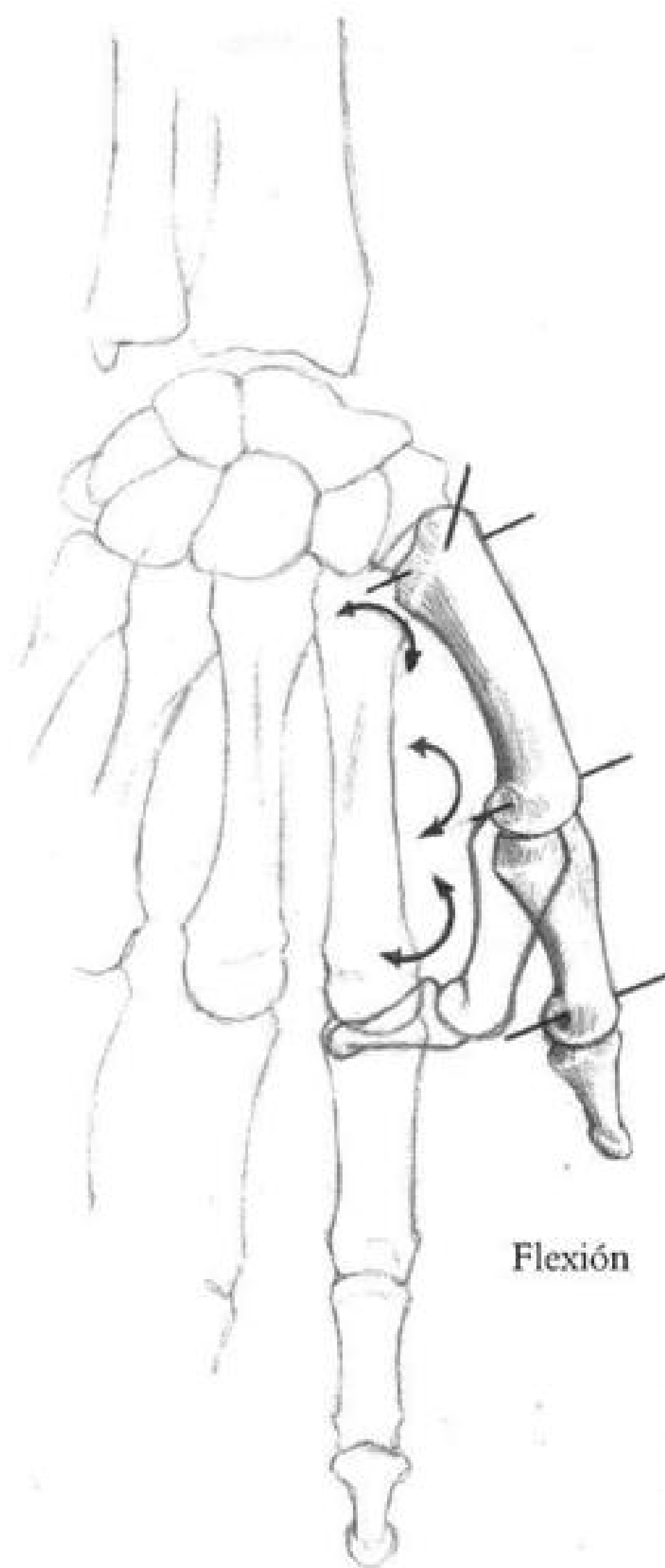

Flexión



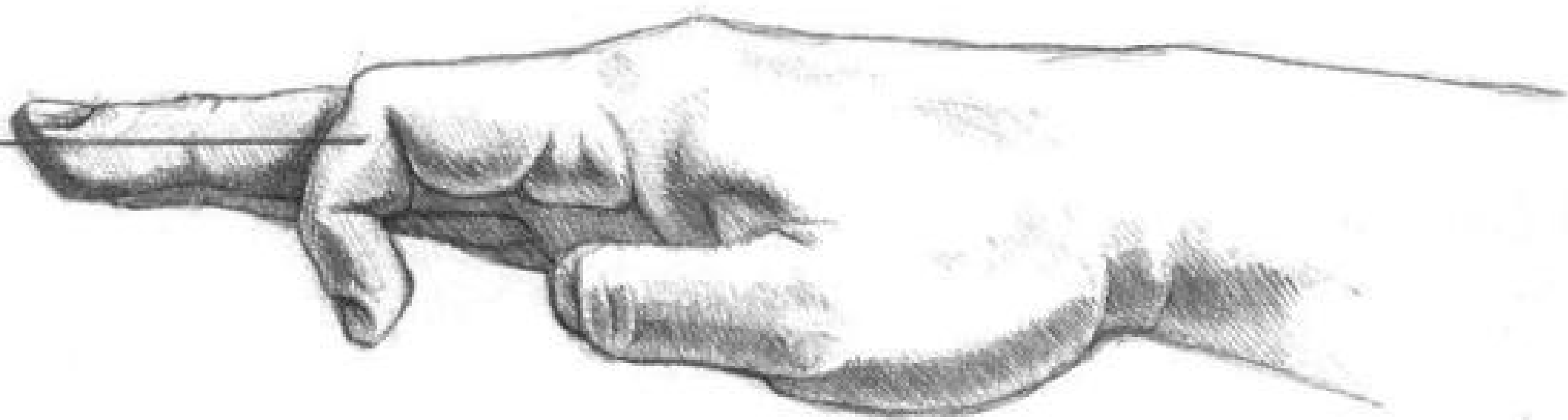

Flexión



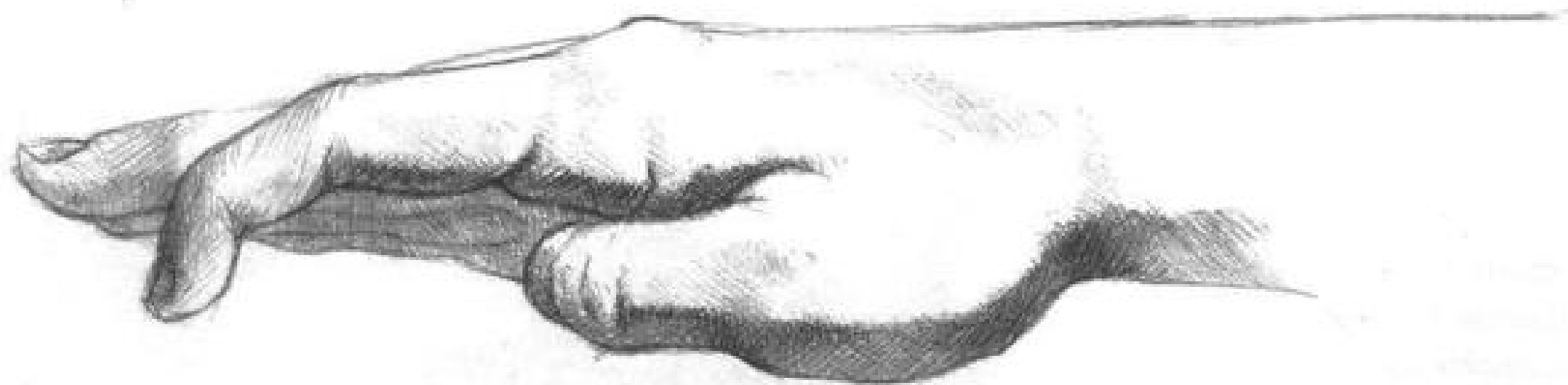

Oposición



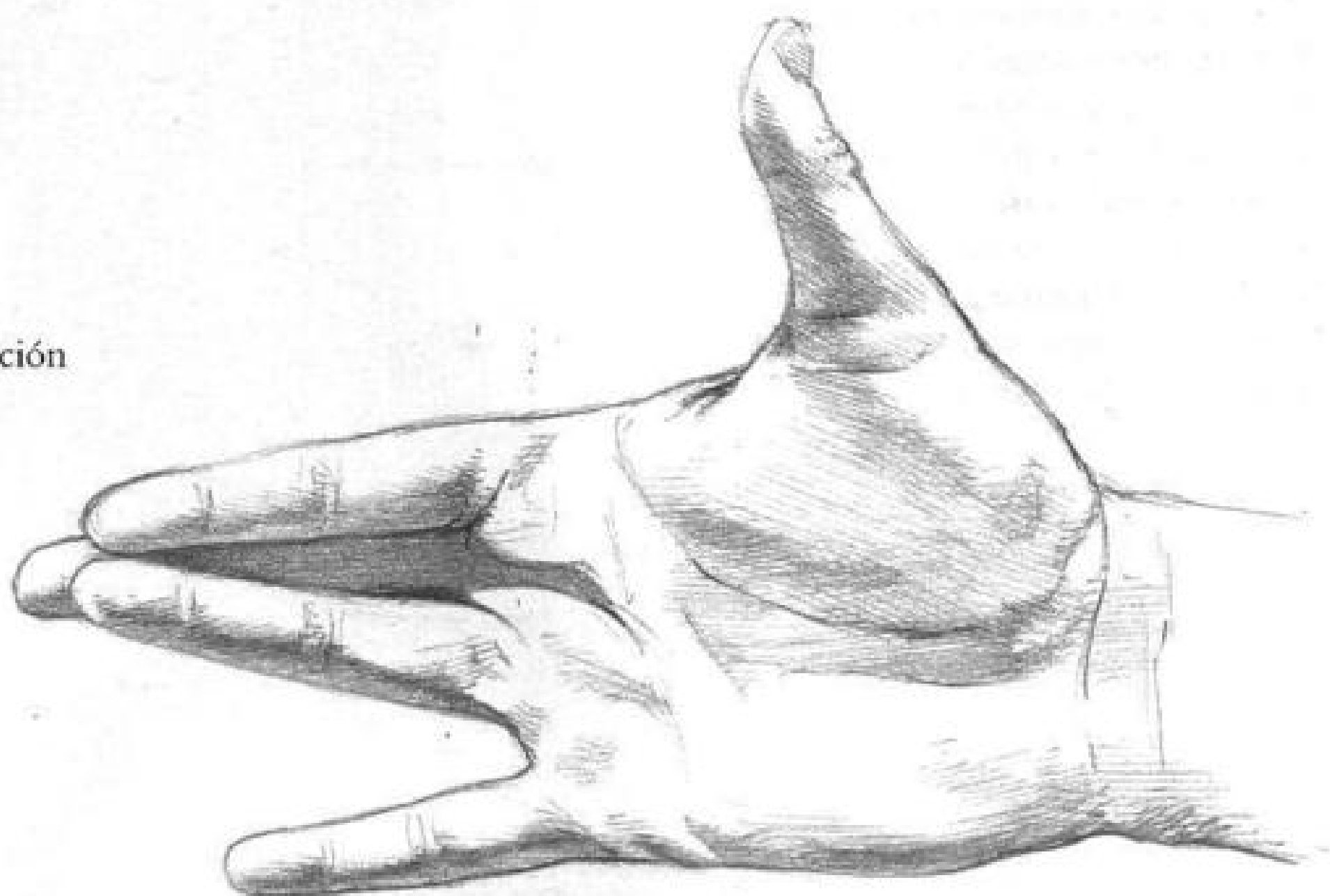

Abducción



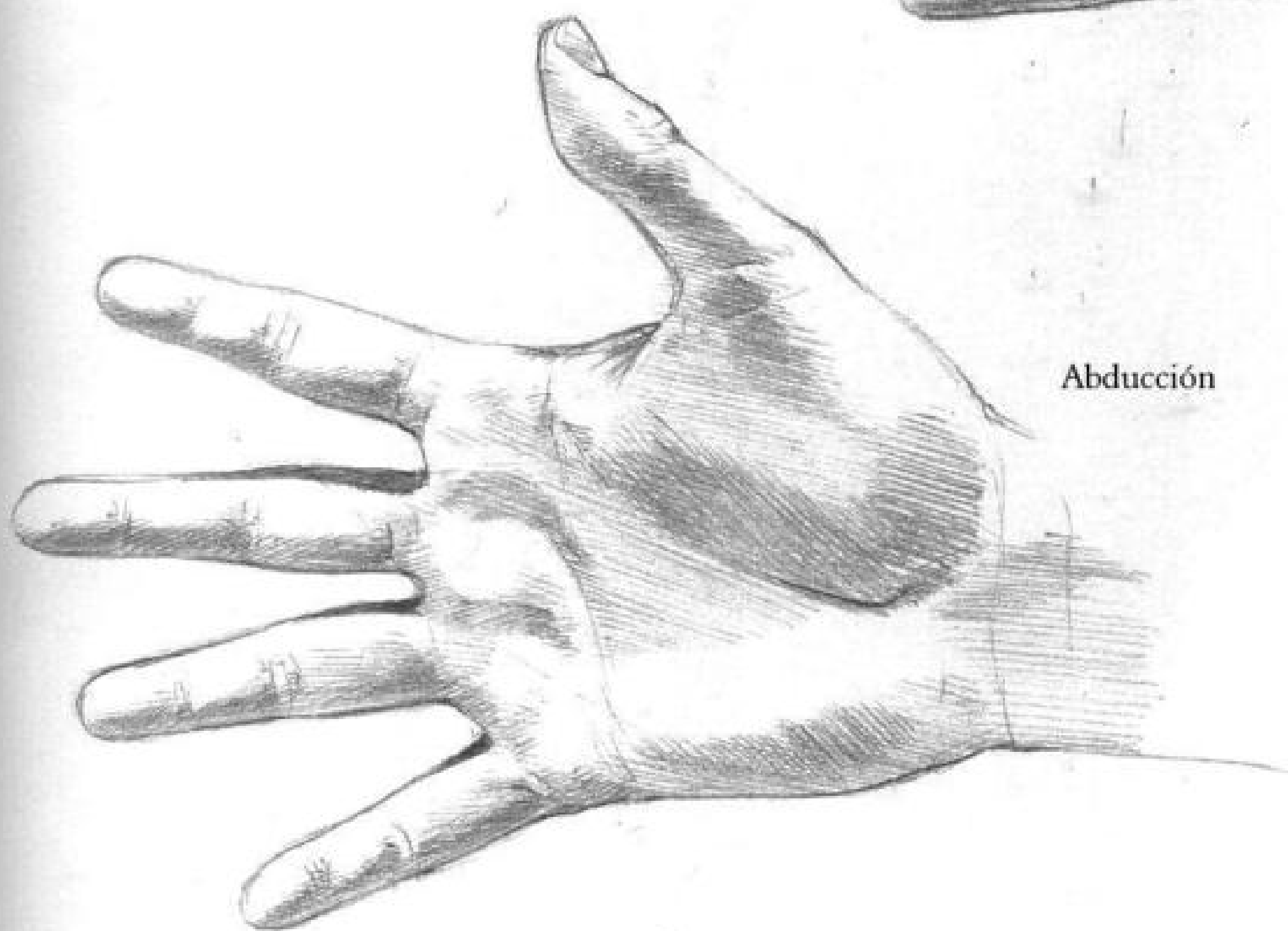

# MUSCULATURA DE LA EXTREMIDAD SUPERIOR

Fig. 44  
Músculos del cuello  
y del hombro

- 1 Músculo digástrico (16).
- 2 Músculo milohioideo (18).
- 3 Músculo esternohioideo (12).
- 4 Músculo escaleno anterior (8).
- 5 Músculo esternocleidomastoideo (11).
- 6 Músculo omohioideo (13).
- 7 Músculo pectoral mayor (28).
- 8 Músculo oblicuo externo  
del abdomen (37).
- 9 Músculo serrato mayor (31).
- 10 Músculo esplenio (5).
- 11 Músculo trapecio (20).
- 12 Músculo deltoides (41).



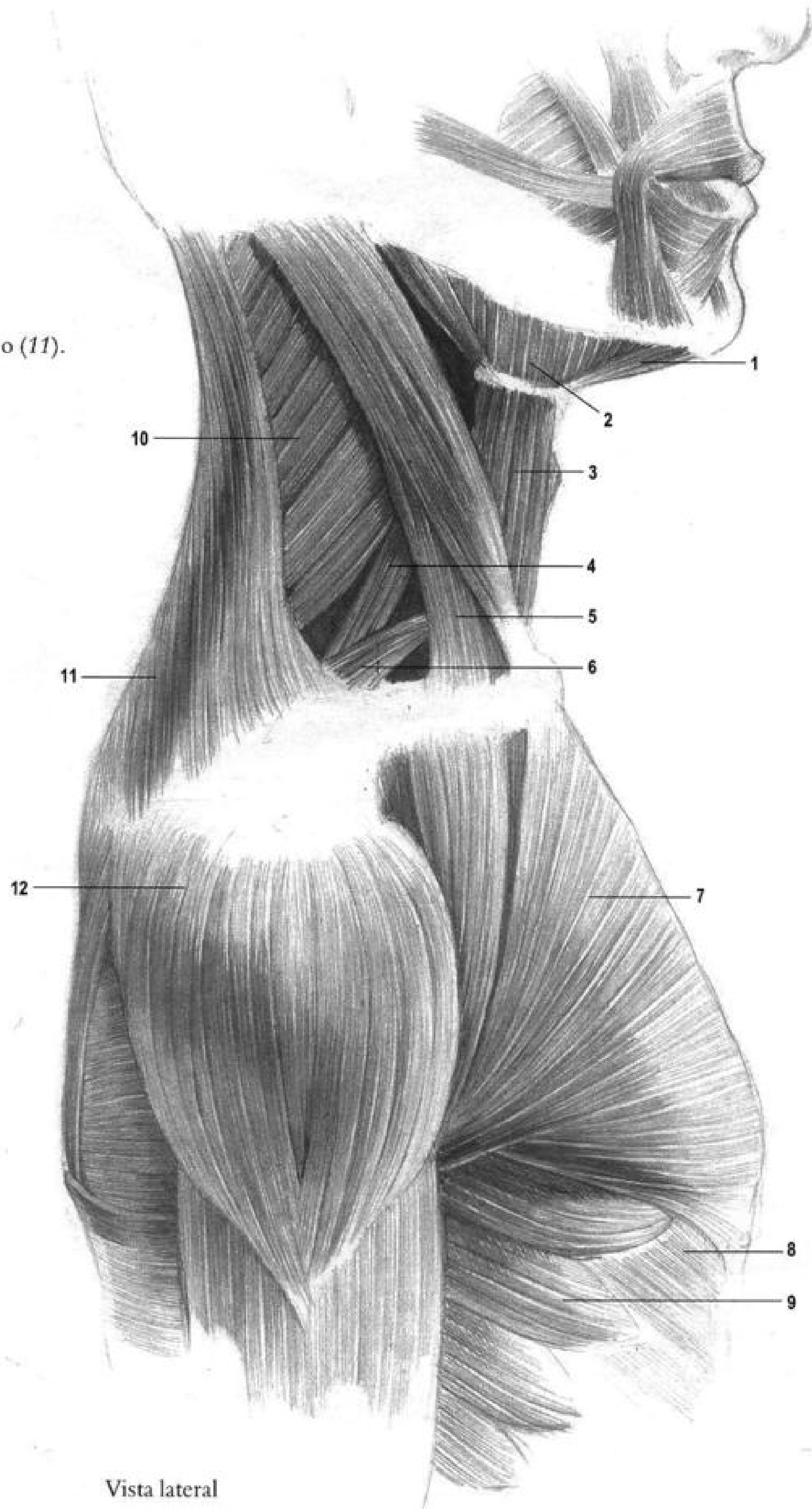

Vista lateral

Fig. 45  
Músculos de la cintura  
escapular y del tronco



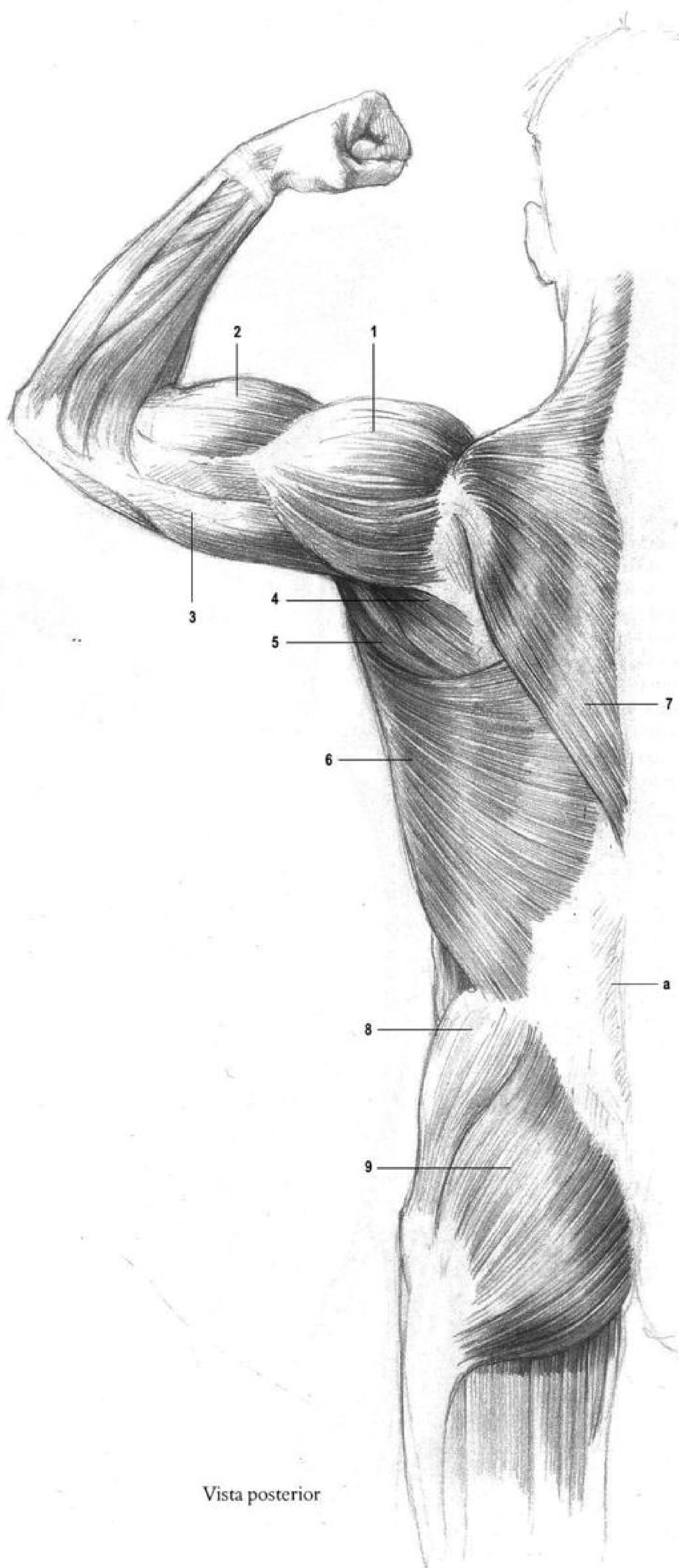

- 1 Músculo deltoides (41).
- 2 Músculo bíceps braquial (47).
- 3 Músculo tríceps braquial (50).
- 4 Músculo redondo menor (44).
- 5 Músculo redondo mayor (45).
- 6 Músculo dorsal ancho (21).
- 7 Músculo trapecio (20).
- 8 Músculo glúteo medio (82).
- 9 Músculo glúteo mayor (81).

a Fascia dorsolumbar.

Vista posterior

Fig. 46  
Huesos y músculos  
de la cintura escapular





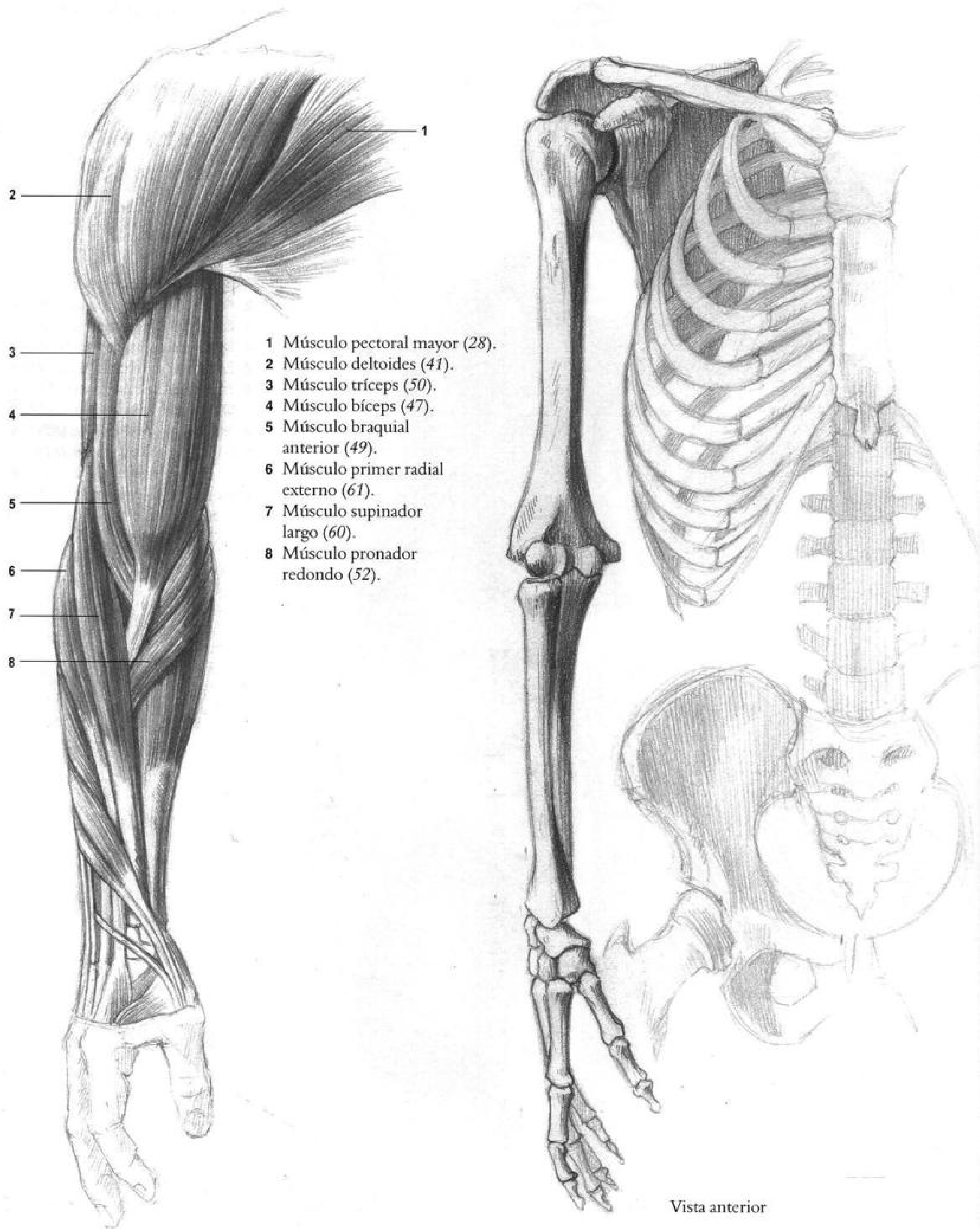

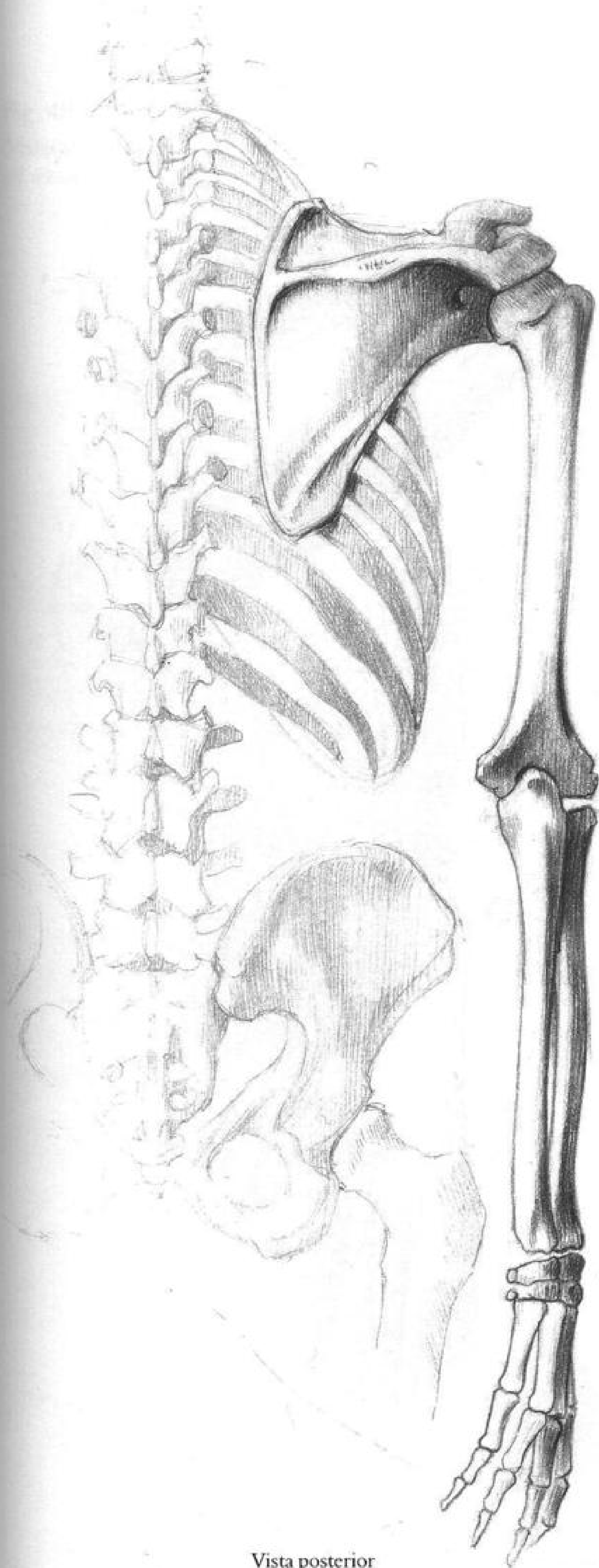

Vista posterior



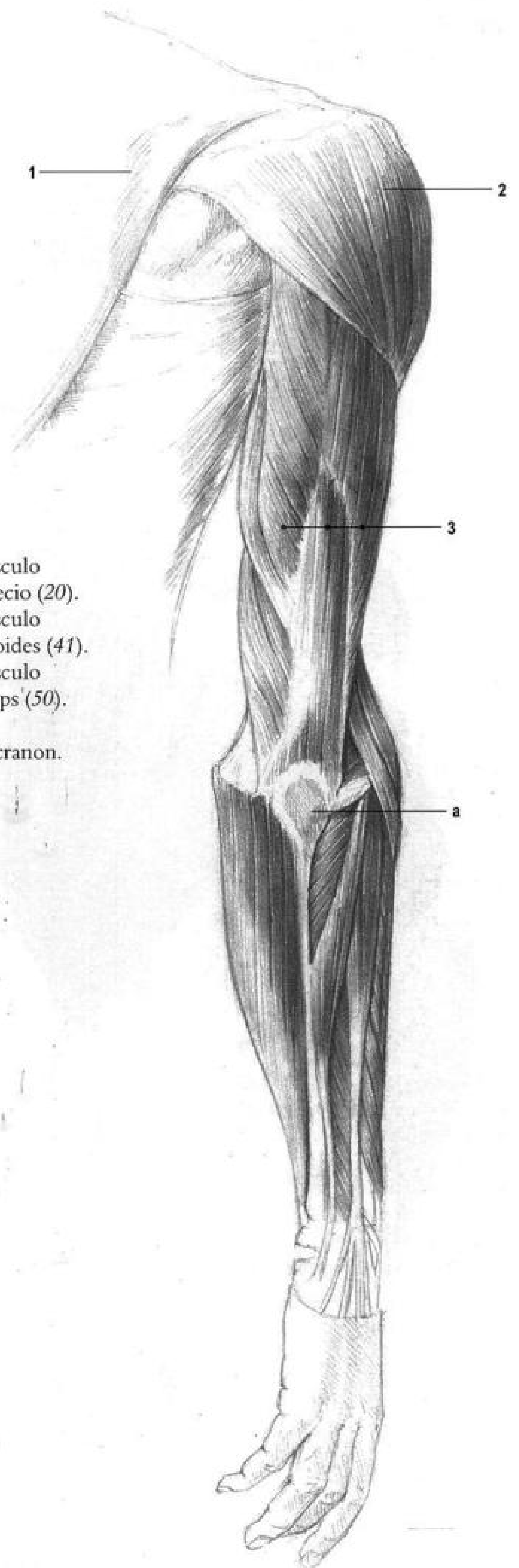

- 1 Músculo trapecio (20).
- 2 Músculo deltoides (41).
- 3 Músculo tríceps (50).

a Olécranon.

## MÚSCULOS DEL HOMBRO

Fig. 47

Músculos de la escápula



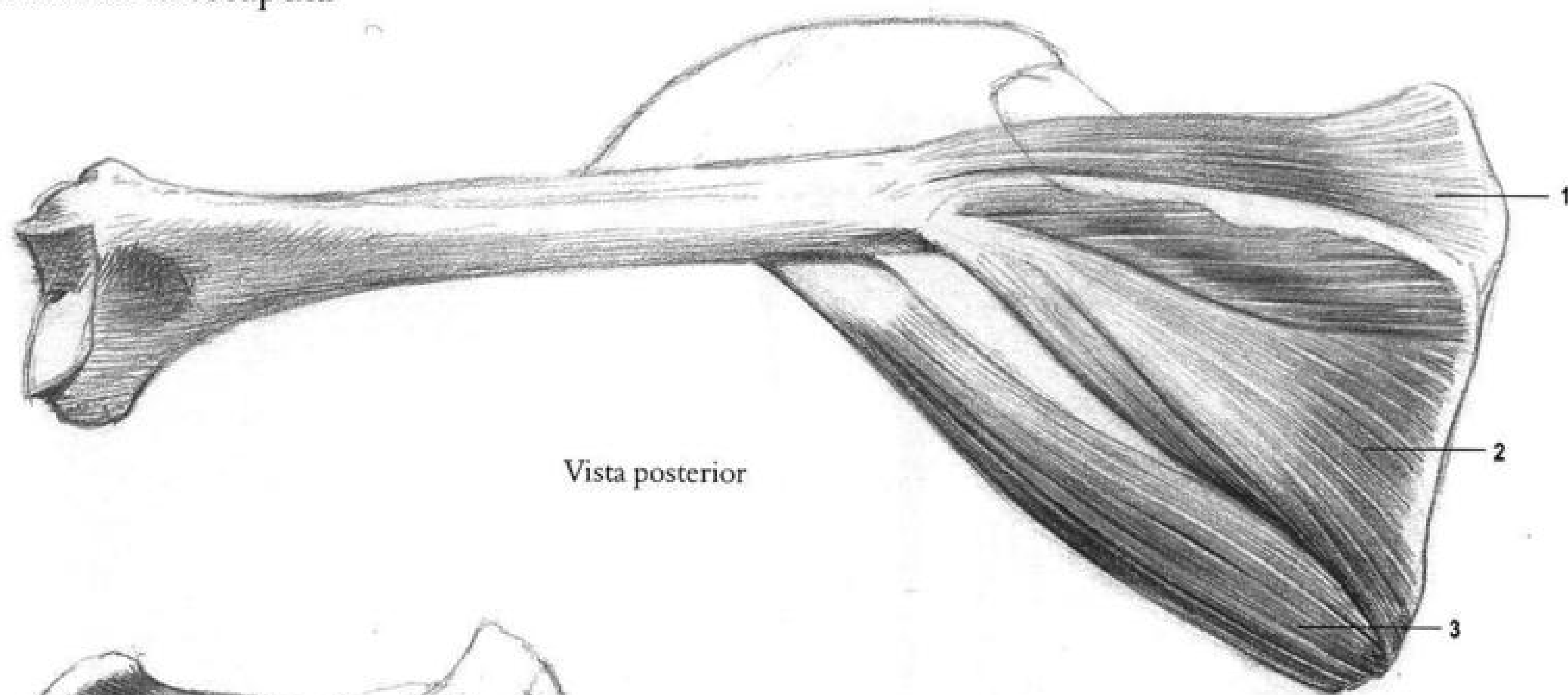

Vista posterior



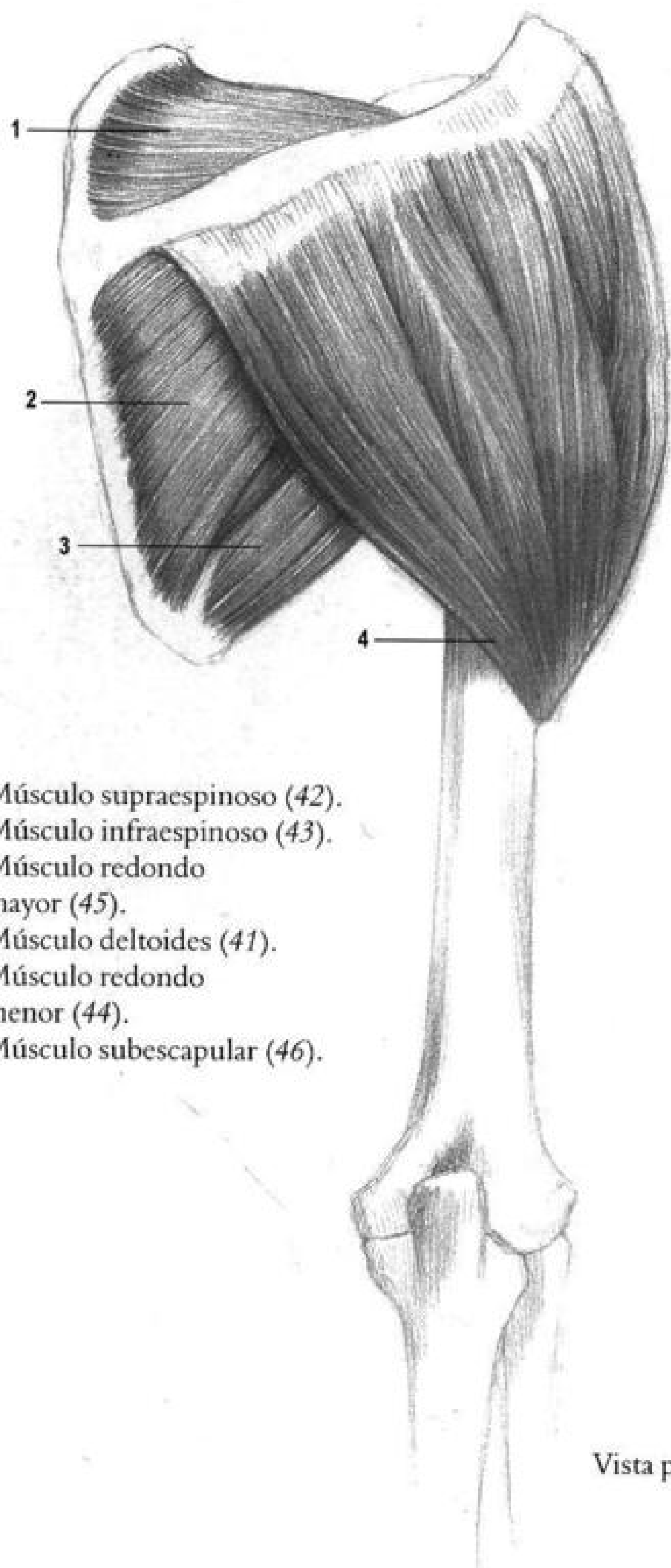

- 1 Músculo supraespinoso (42).
- 2 Músculo infraespinoso (43).
- 3 Músculo redondo mayor (45).
- 4 Músculo deltoides (41).
- 5 Músculo redondo menor (44).
- 6 Músculo subescapular (46).



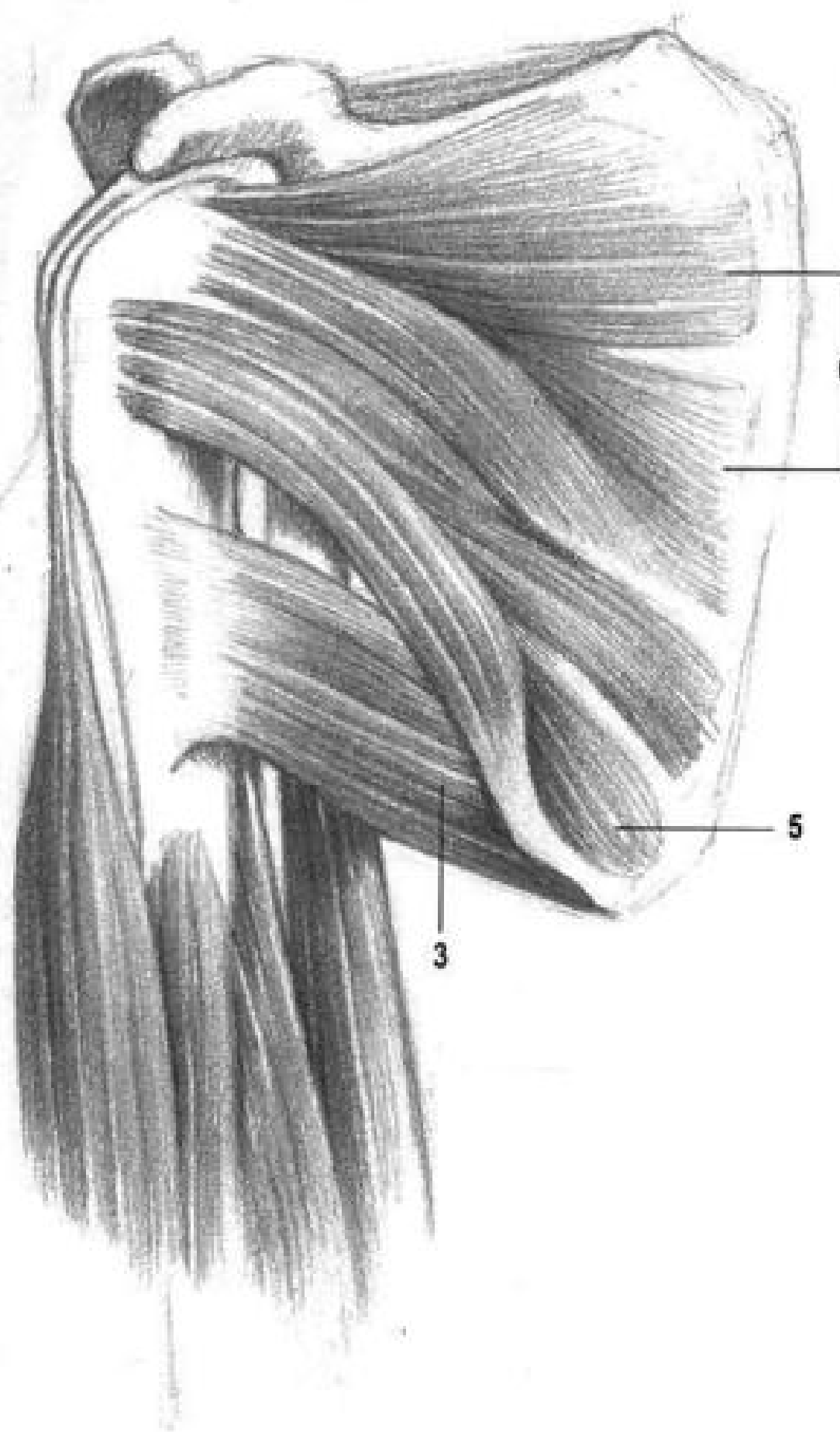

Vista posterior

Vista anterior

Fig. 48  
Músculo deltoides  
(*M. deltoideus*, 41)

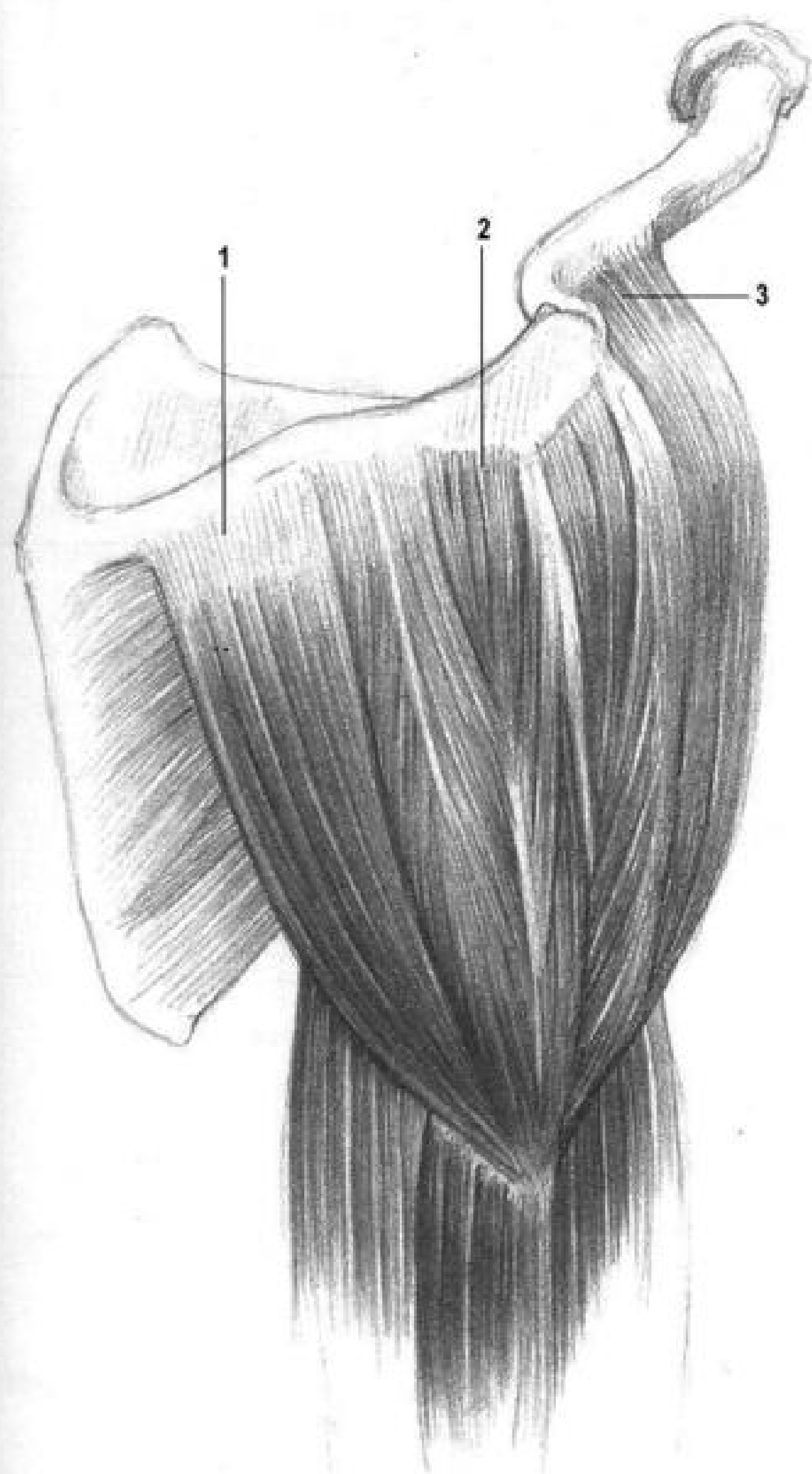

- 1 Porción escapular.
- 2 Porción acromial.
- 3 Porción clavicular.



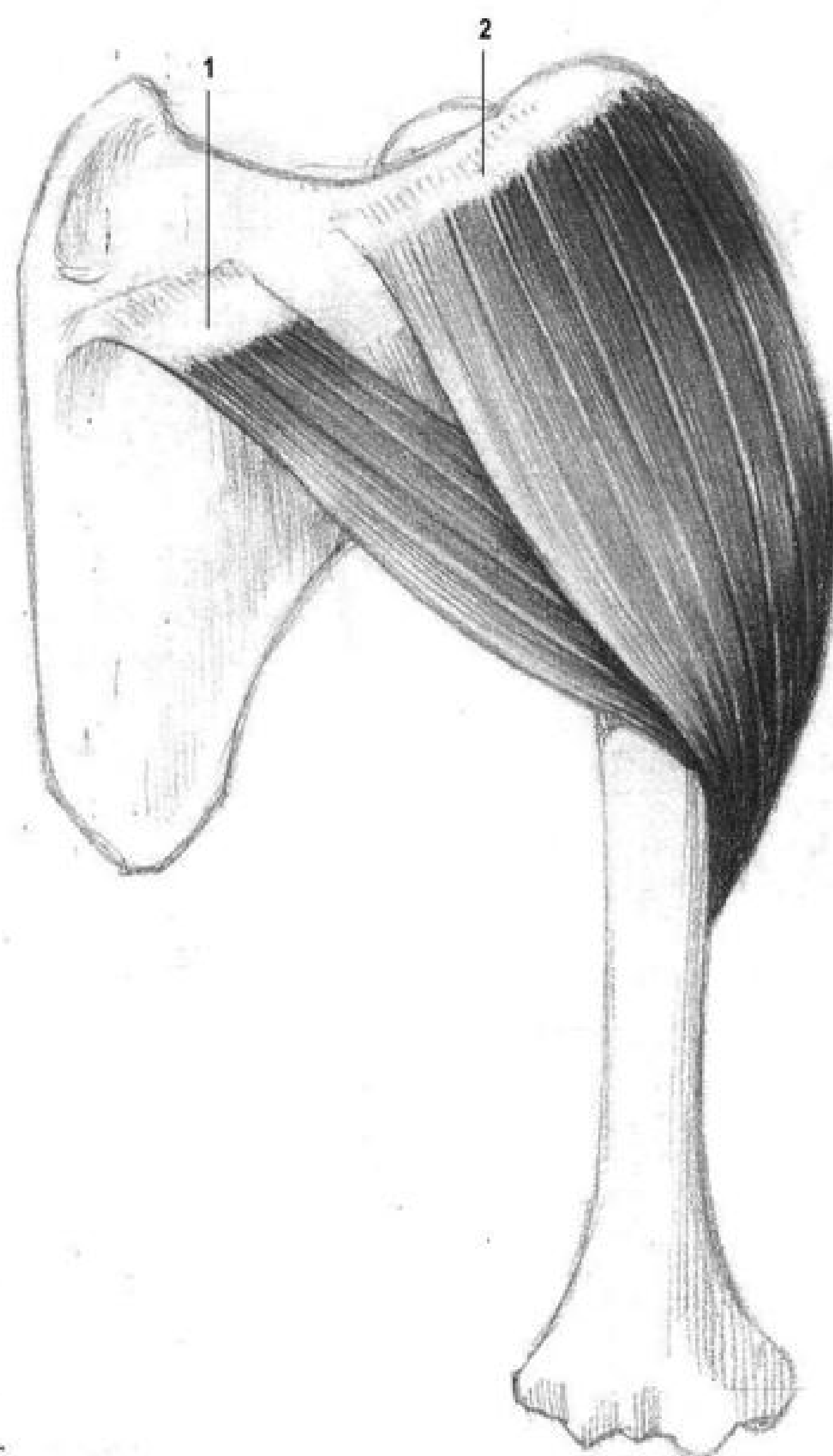

Vista posterior

Músculo deltoides  
(Continuación)

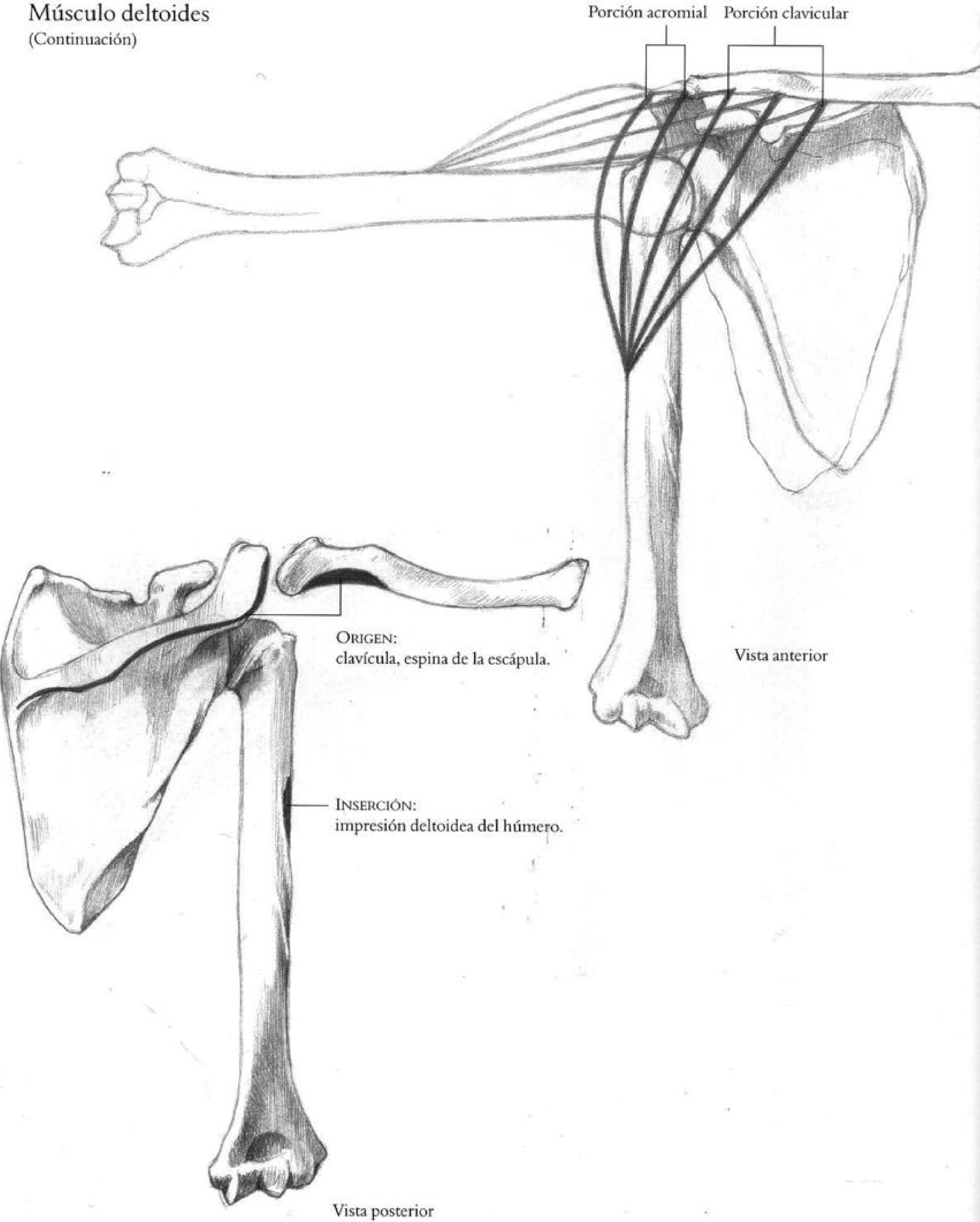

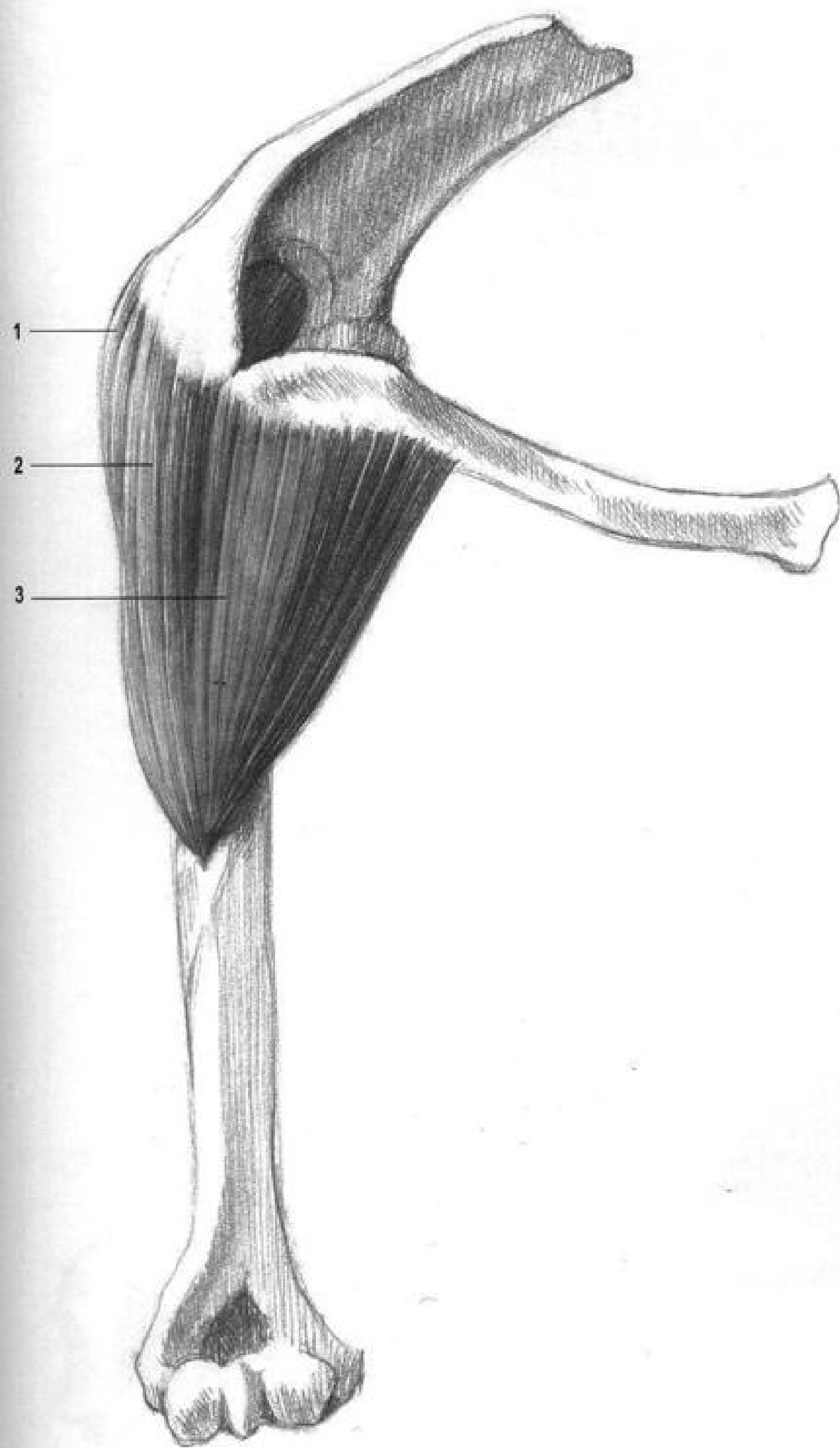

Vista anterior

El músculo da su  
forma al hombro.

- 1 Porción escapular.
- 2 Porción acromial.
- 3 Porción clavicular.



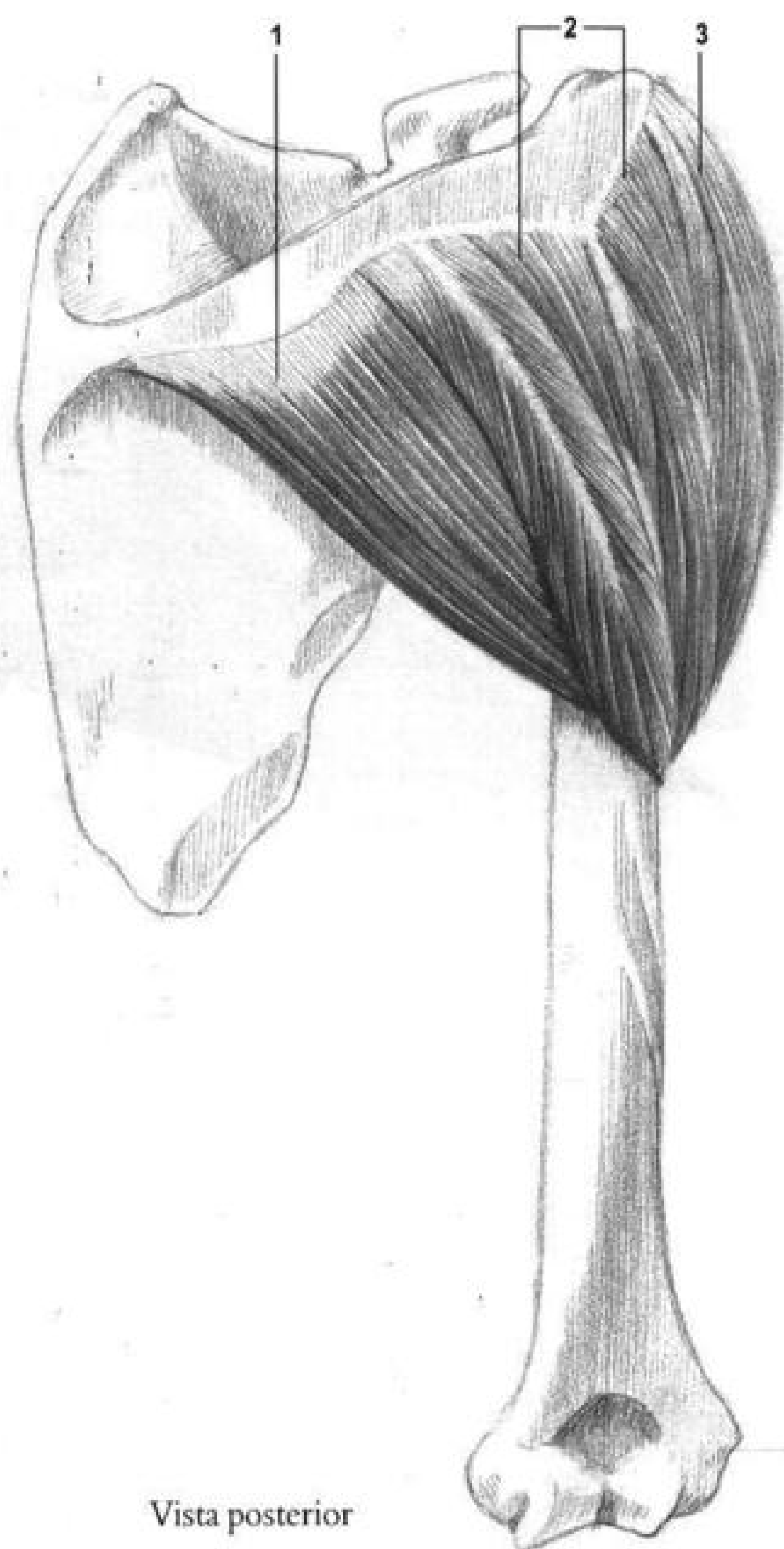

Vista posterior

## Músculo deltoides (Continuación)



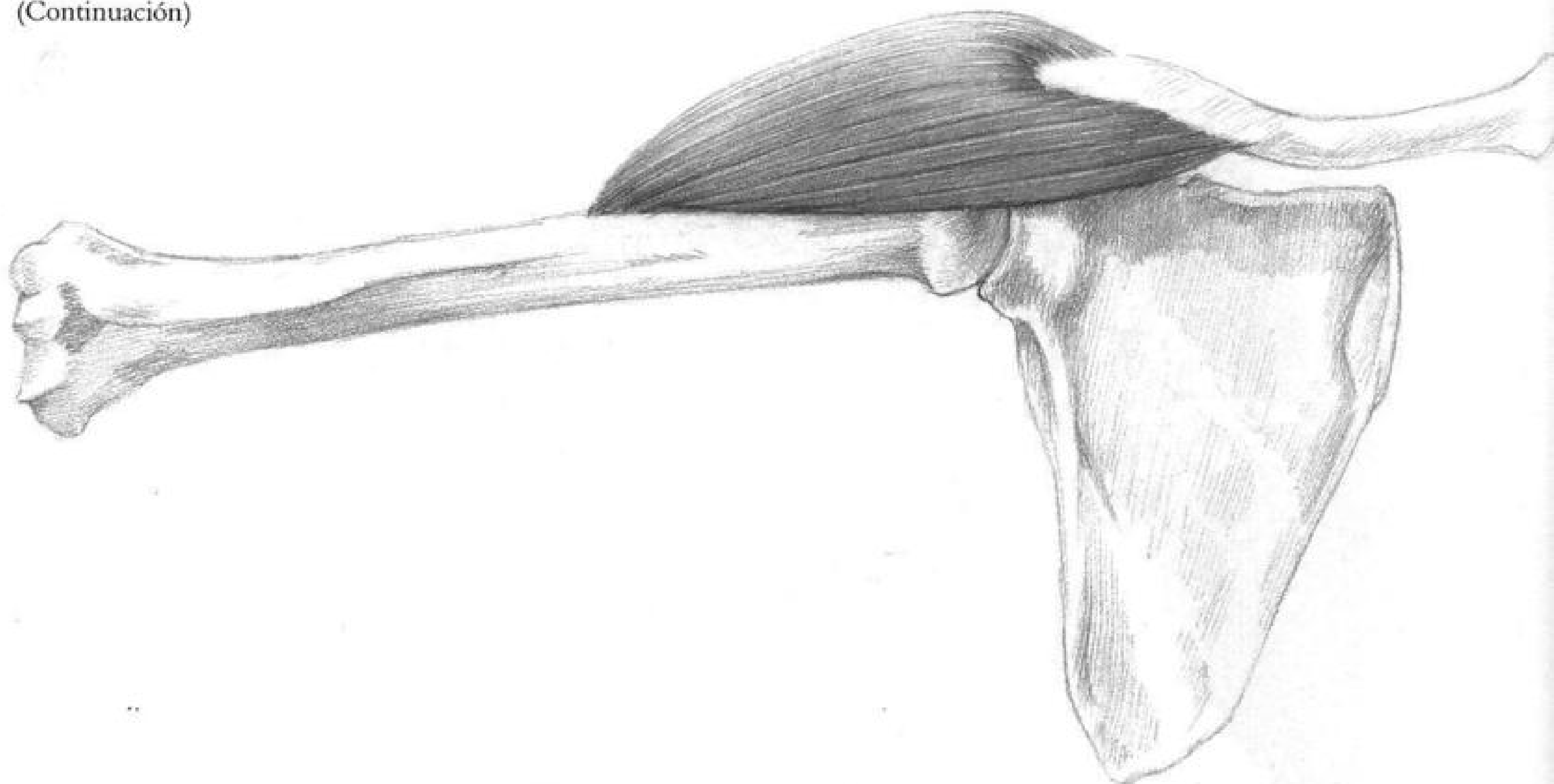

FUNCIÓN:  
abducción (90°) del brazo (porción  
clavicular) y retroversión, rotación externa  
y fijación de la articulación del hombro.

Vista anterior



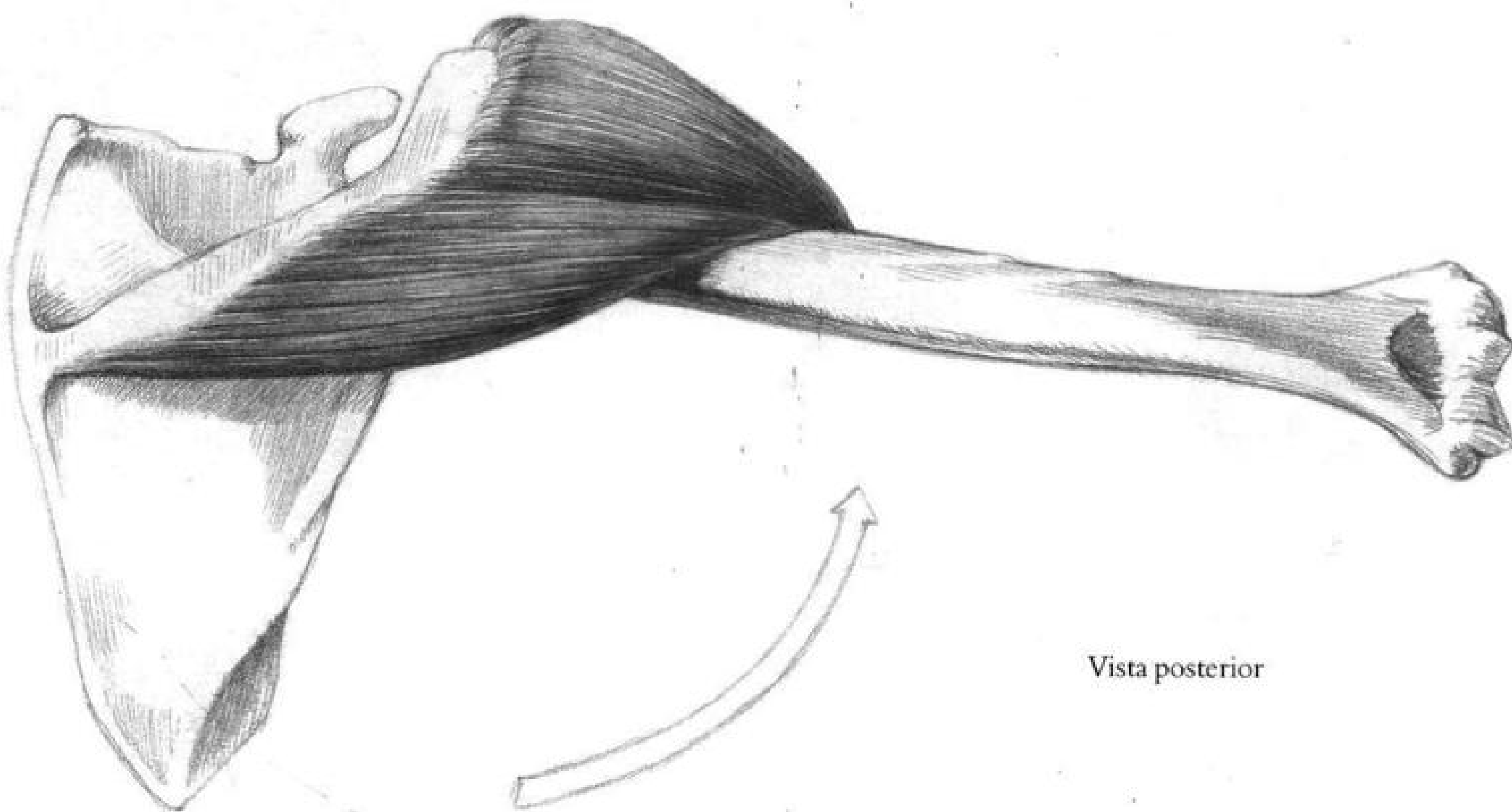

Vista posterior





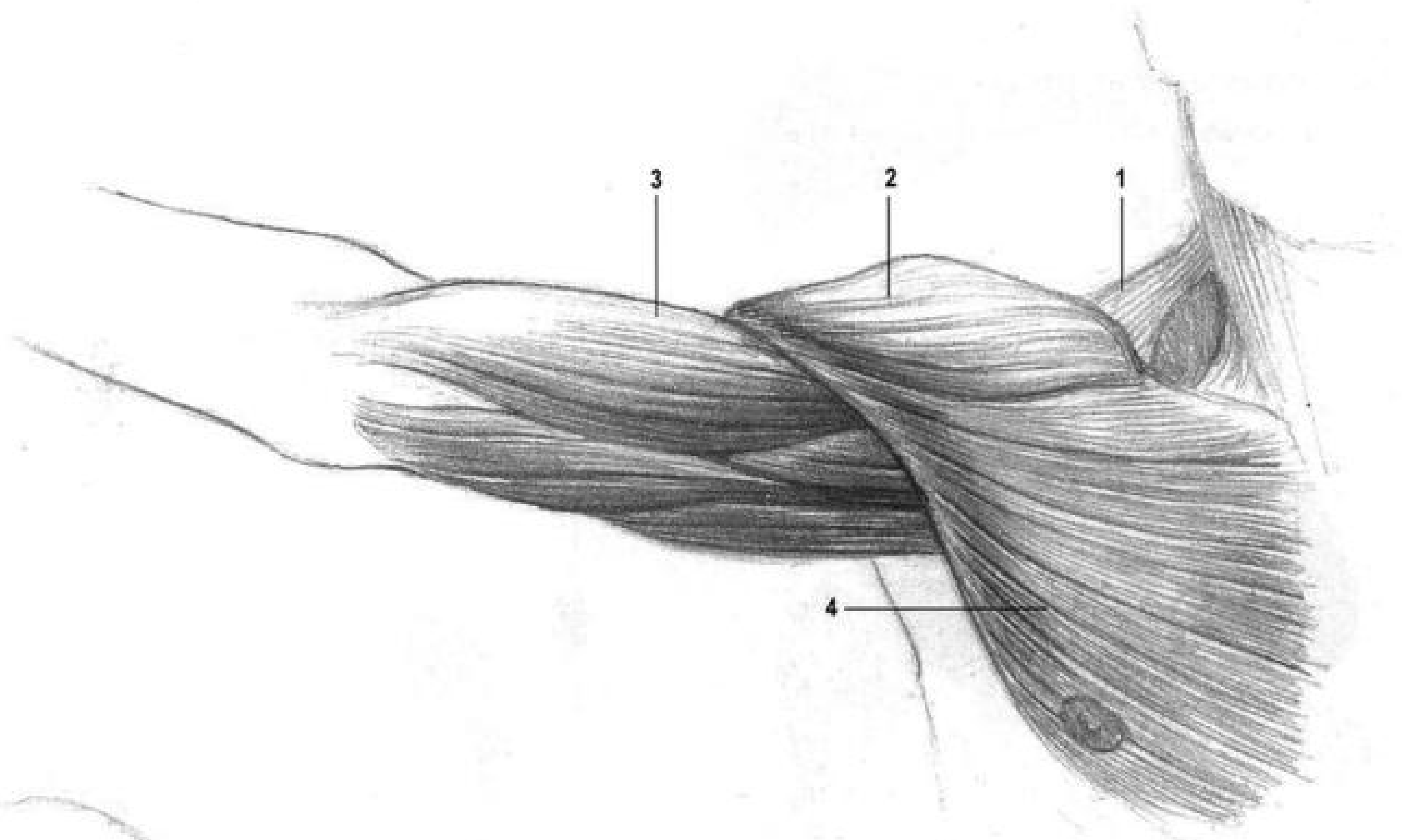

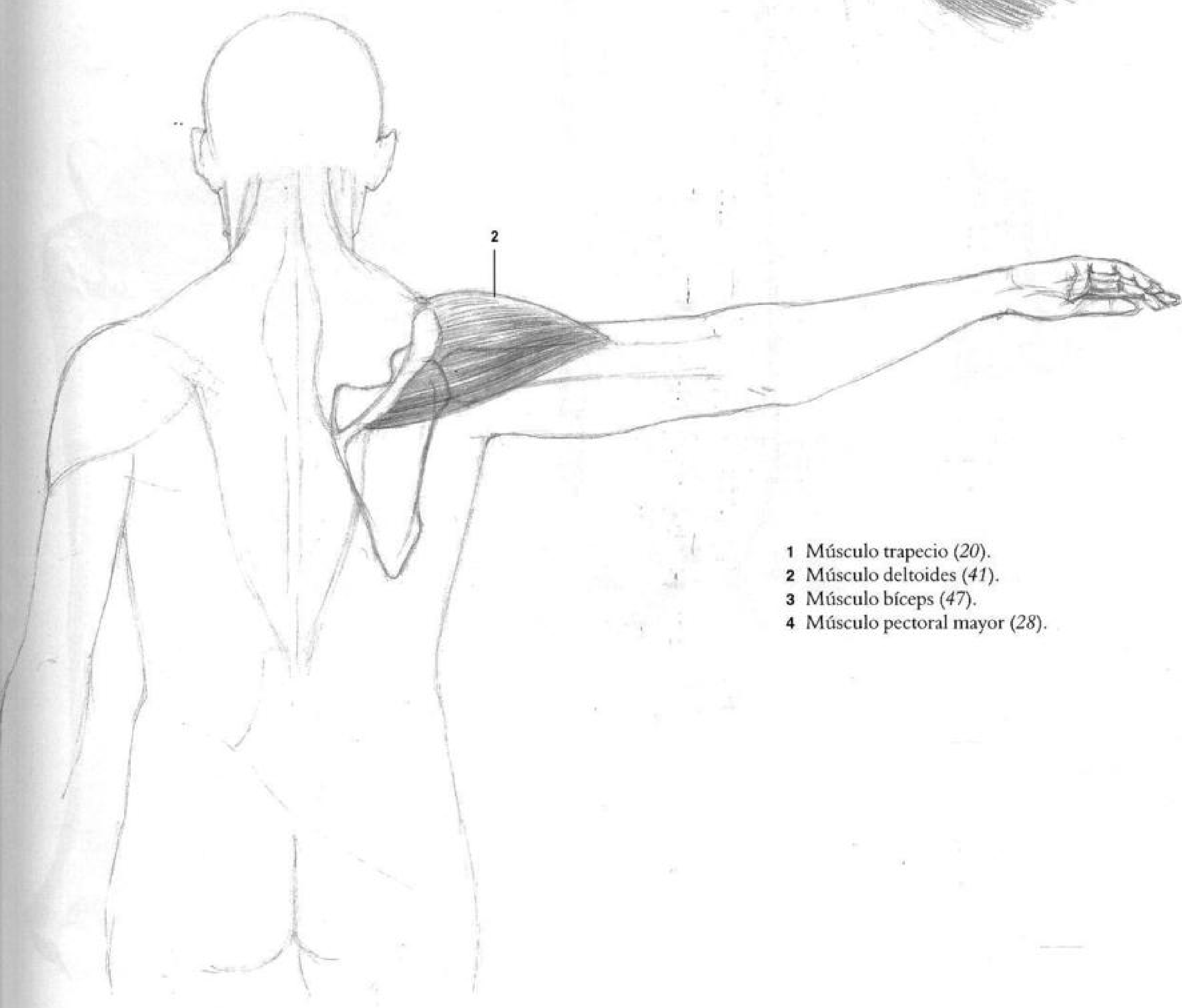

- 1 Músculo trapecio (20).
- 2 Músculo deltoides (41).
- 3 Músculo bíceps (47).
- 4 Músculo pectoral mayor (28).

Fig. 49  
Músculo supraespinoso  
(*M. supraspinatus*, 42)

ORIGEN:

en la fosa supraespinosa, por encima  
de la espina de la escápula.

INSERCIÓN:

por debajo del acromion,  
en el canal bicipital  
del húmero.



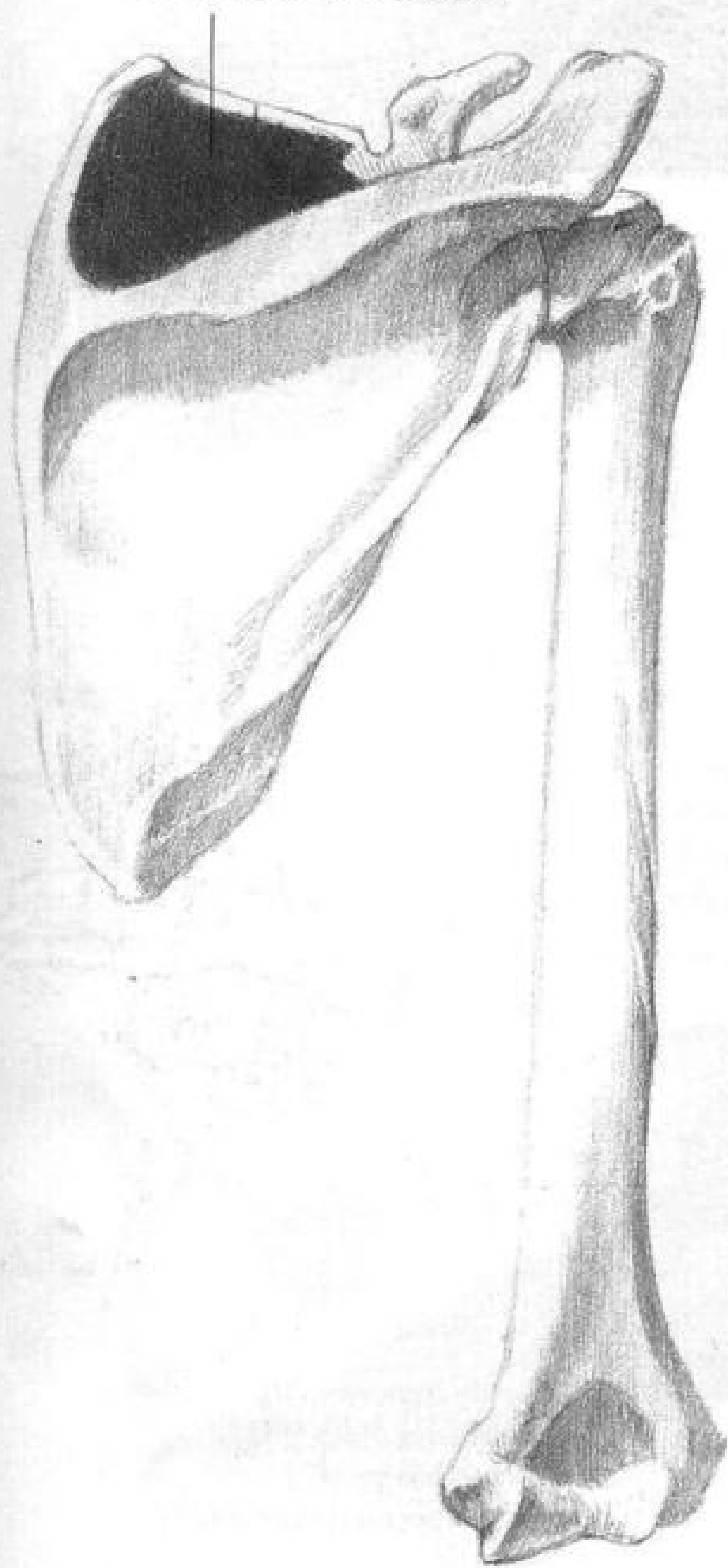

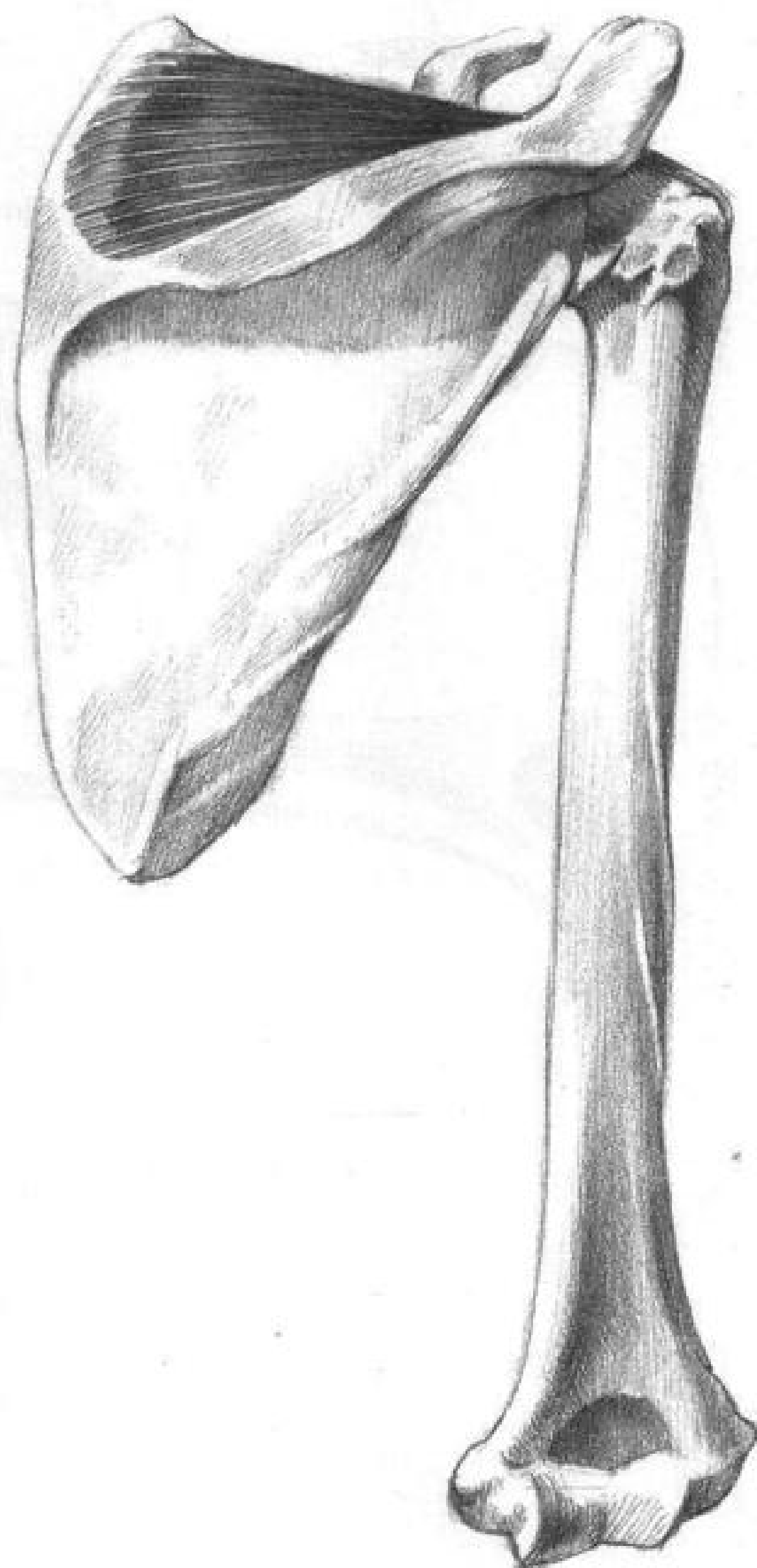

FUNCIÓN:  
hace girar el antebrazo.



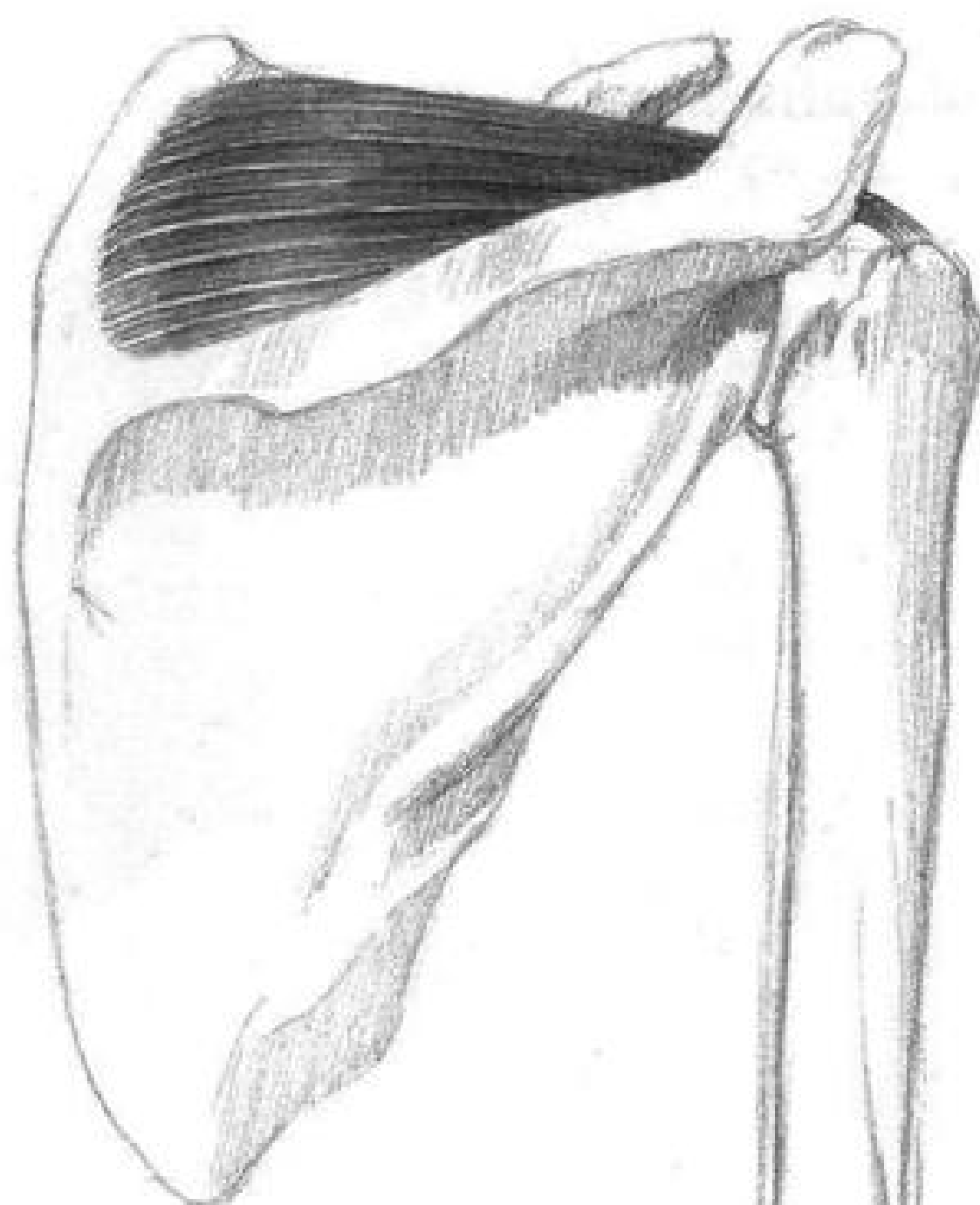

FUNCIÓN:  
abducción (90°) del brazo.

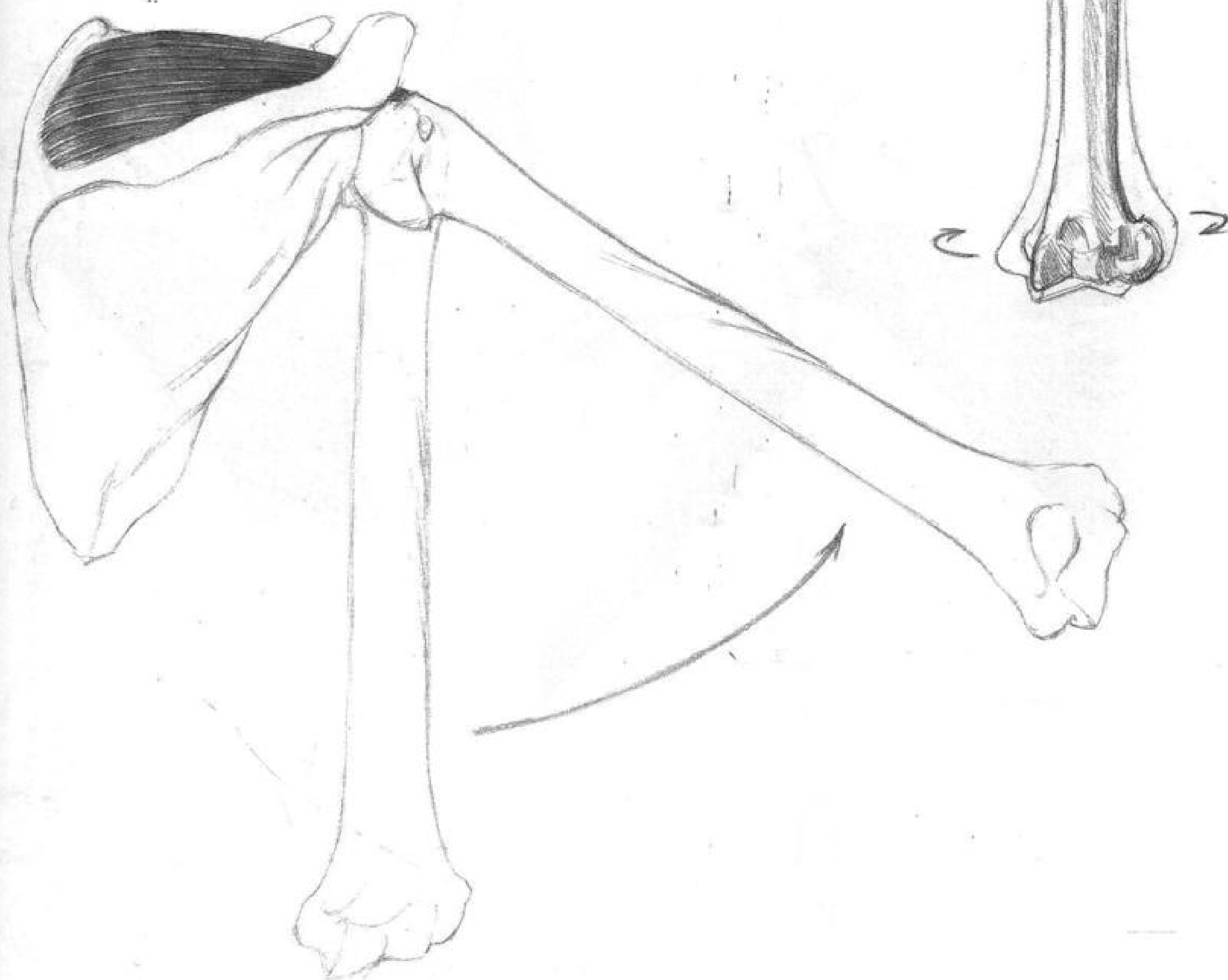

Fig. 50  
Músculo infraespinoso  
(*M. infraspinatus*, 43)

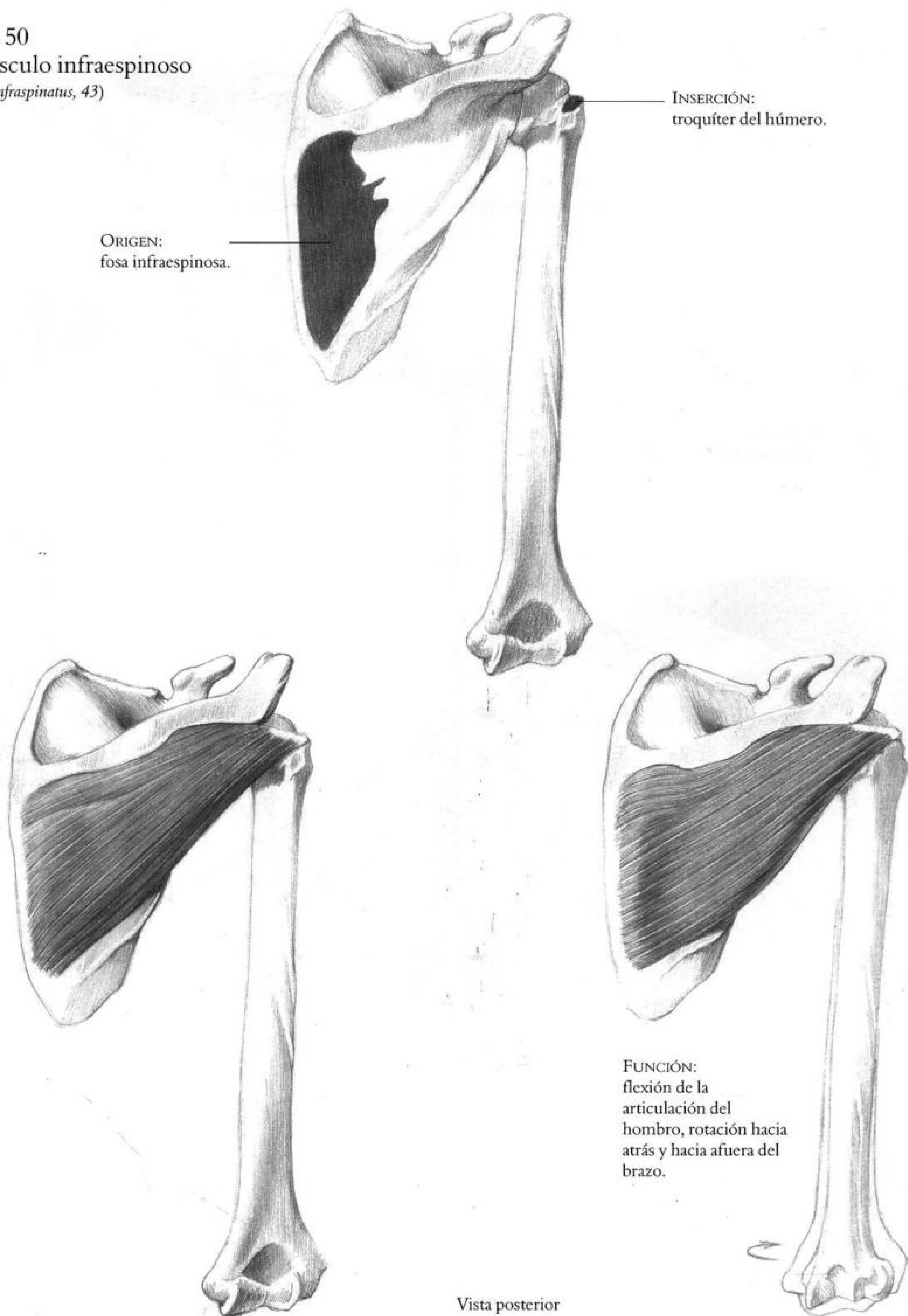

Fig. 51  
Músculo redondo mayor  
(*M. teres major*, 45)

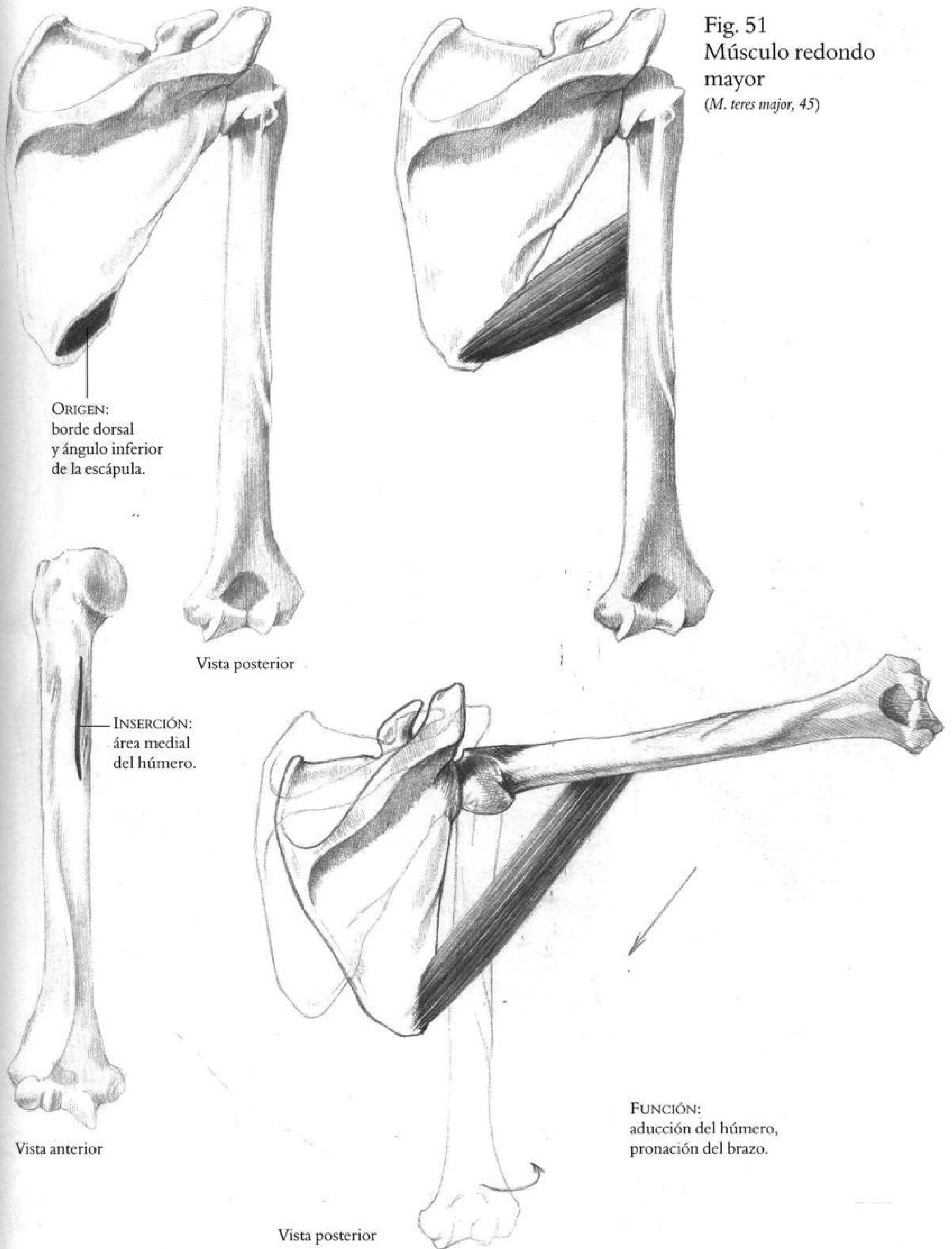

Fig. 52  
Músculo redondo menor  
(*M. teres minor*, 44)

ORIGEN:  
borde externo  
de la escápula.

INSERCIÓN:  
porción lateral del húmero,  
por debajo del cuello.

Vista posterior

FUNCIÓN:  
rotación del brazo,  
desplazamiento  
hacia abajo.

Fig. 53  
Músculo subescapular  
(*M. subscapularis*, 46)

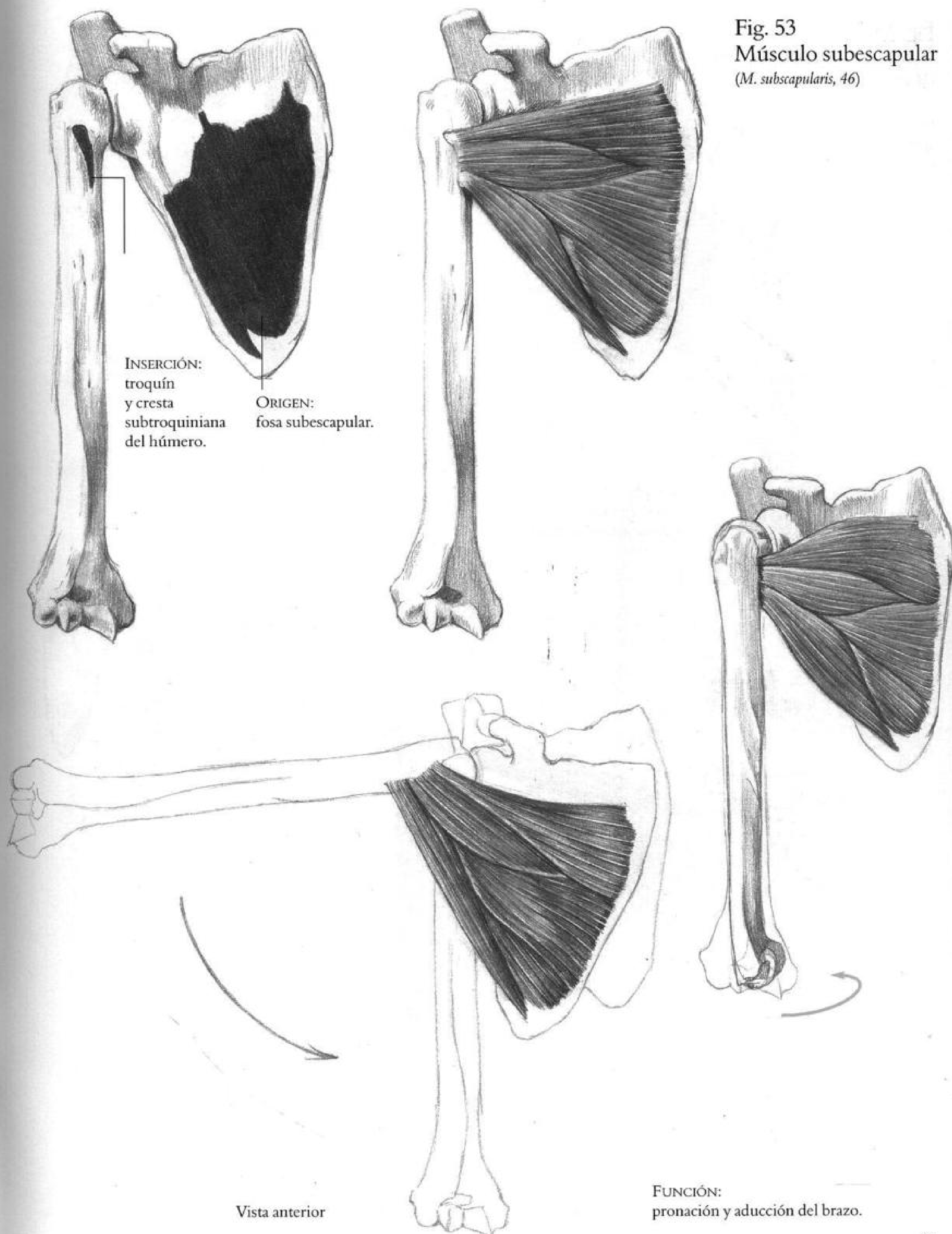

Fig. 54  
Músculo coracobraquial  
(*M. coracobrachialis*, 48)

ORIGEN:  
apófisis  
coracoides.

INSERCIÓN:  
cara interna  
de la diáfisis del húmero.



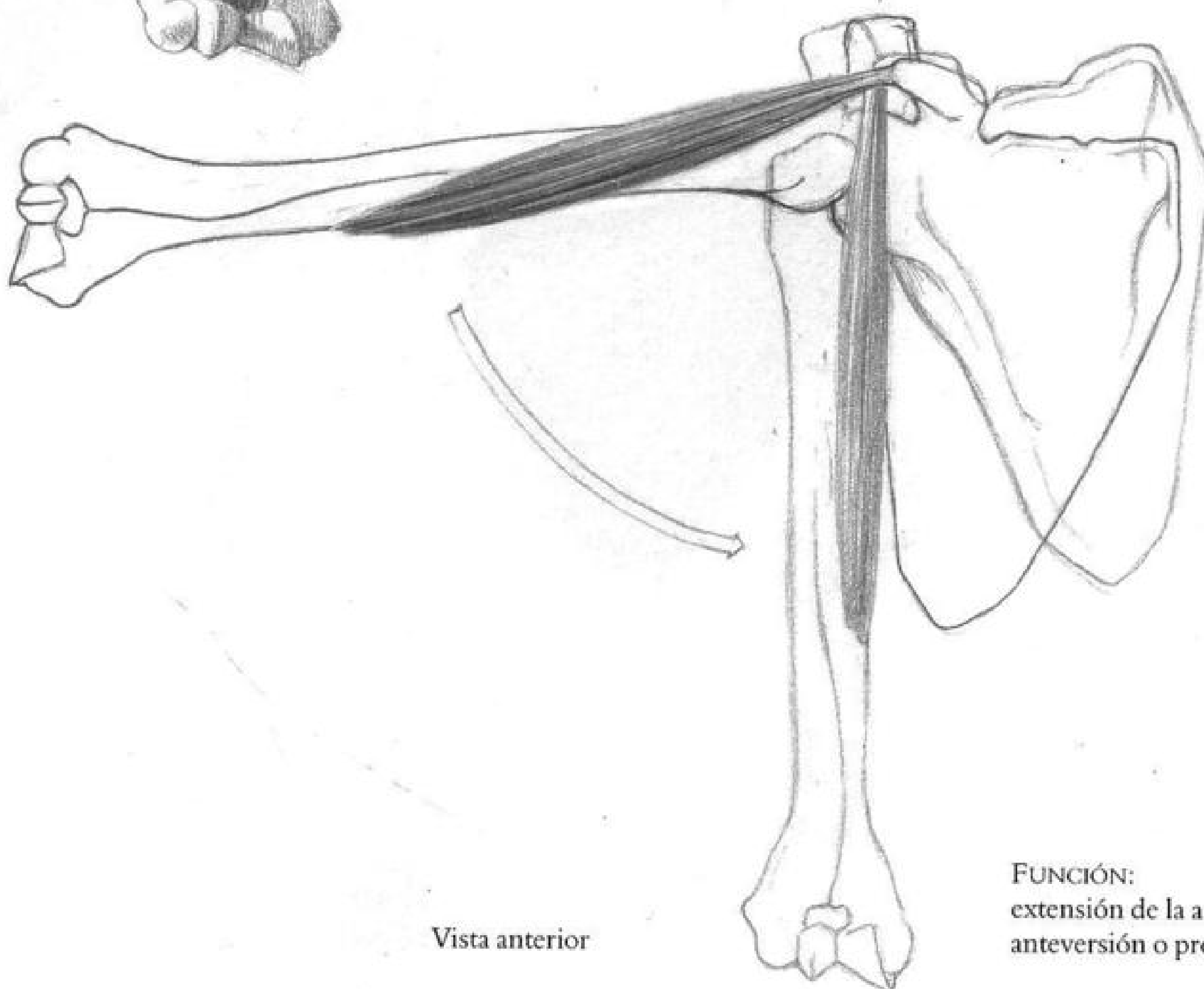

Vista anterior

FUNCIÓN:  
extensión de la articulación del hombro,  
anteversión o pronación del brazo.



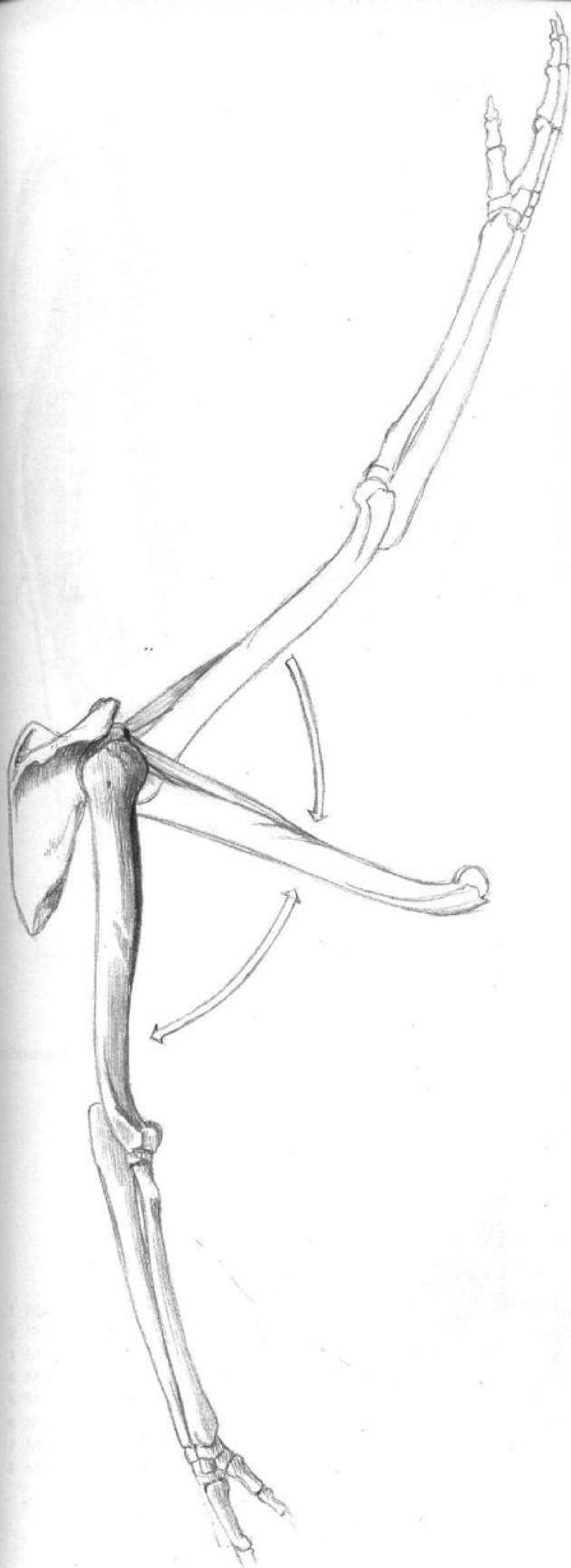

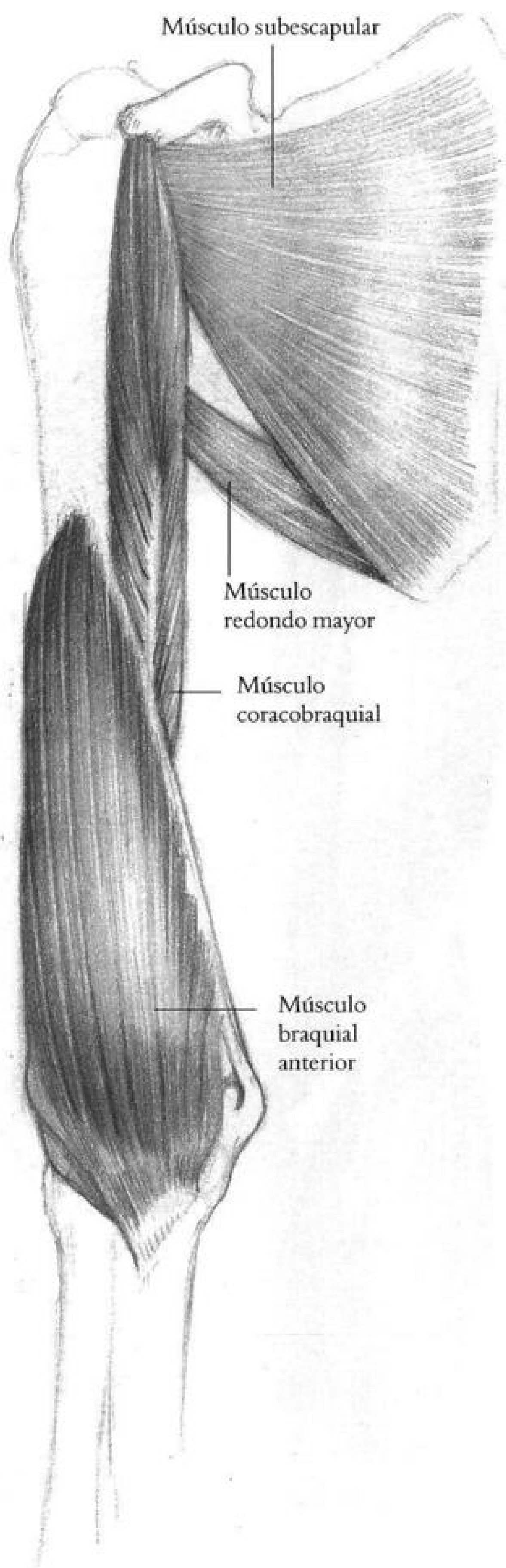

Vista anterior

# MÚSCULOS DE LA ARTICULACIÓN DEL CODO

Fig. 55  
Músculos del brazo

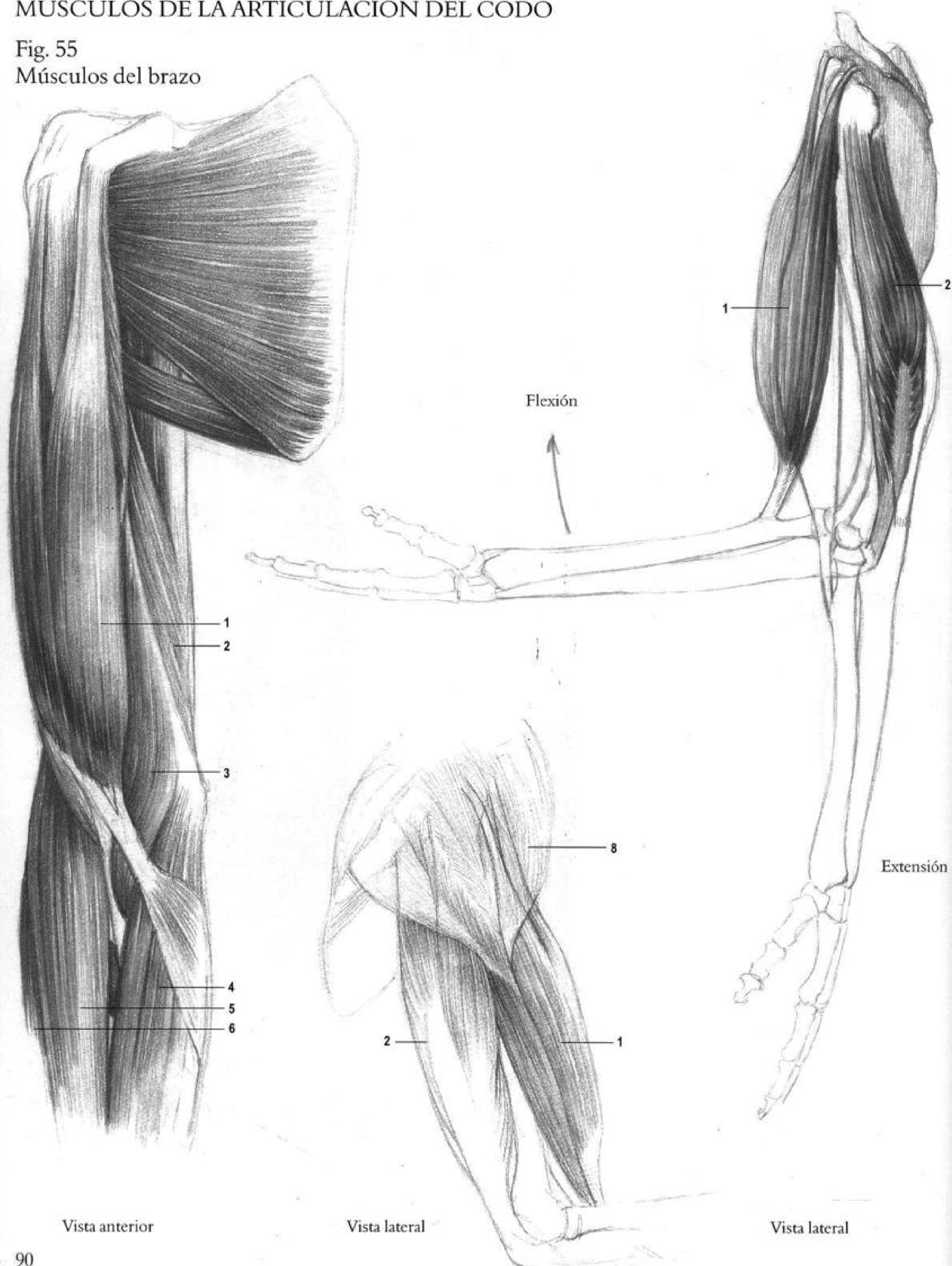

Capa muscular media



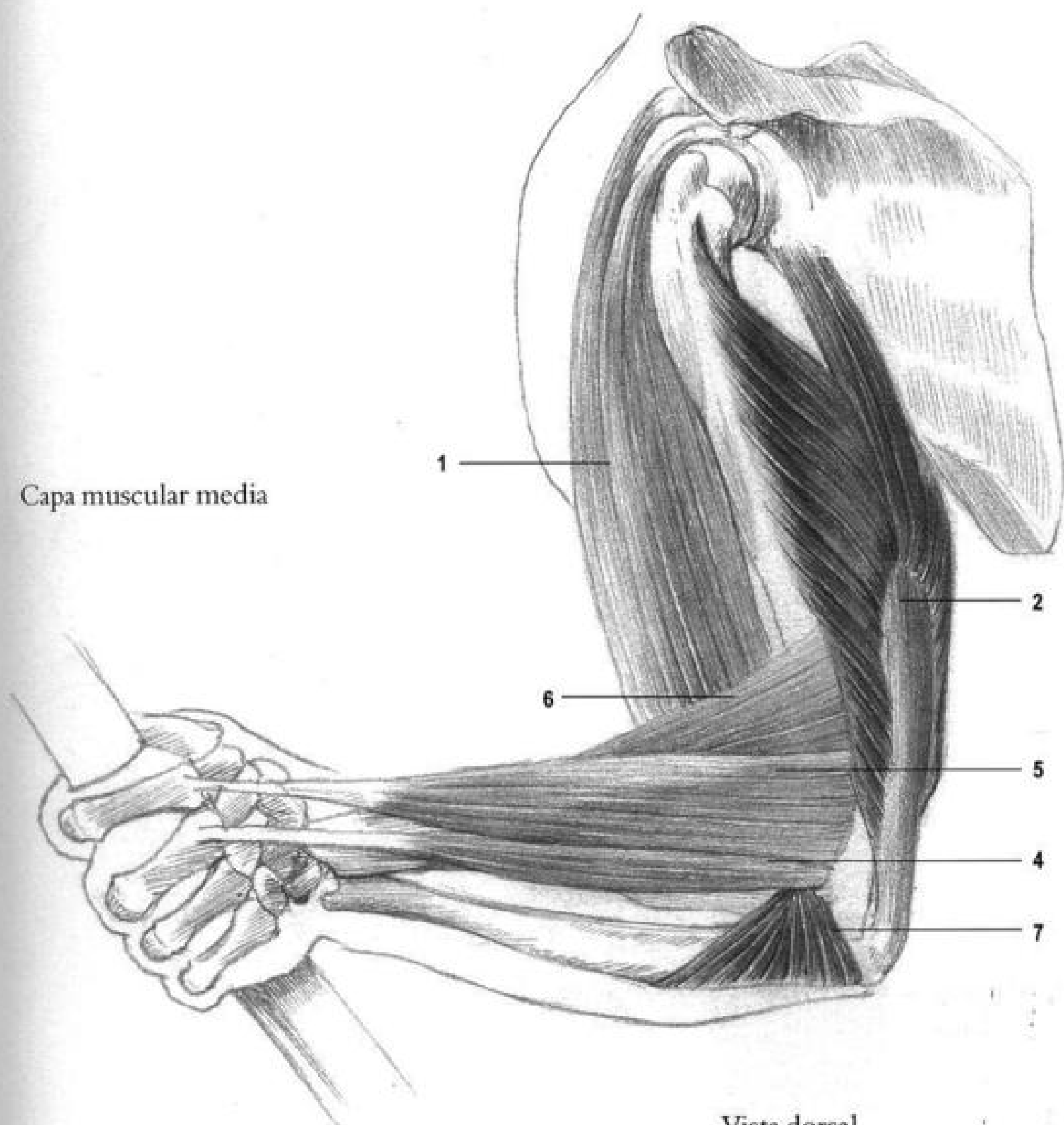

Vista dorsal

Capa muscular profunda



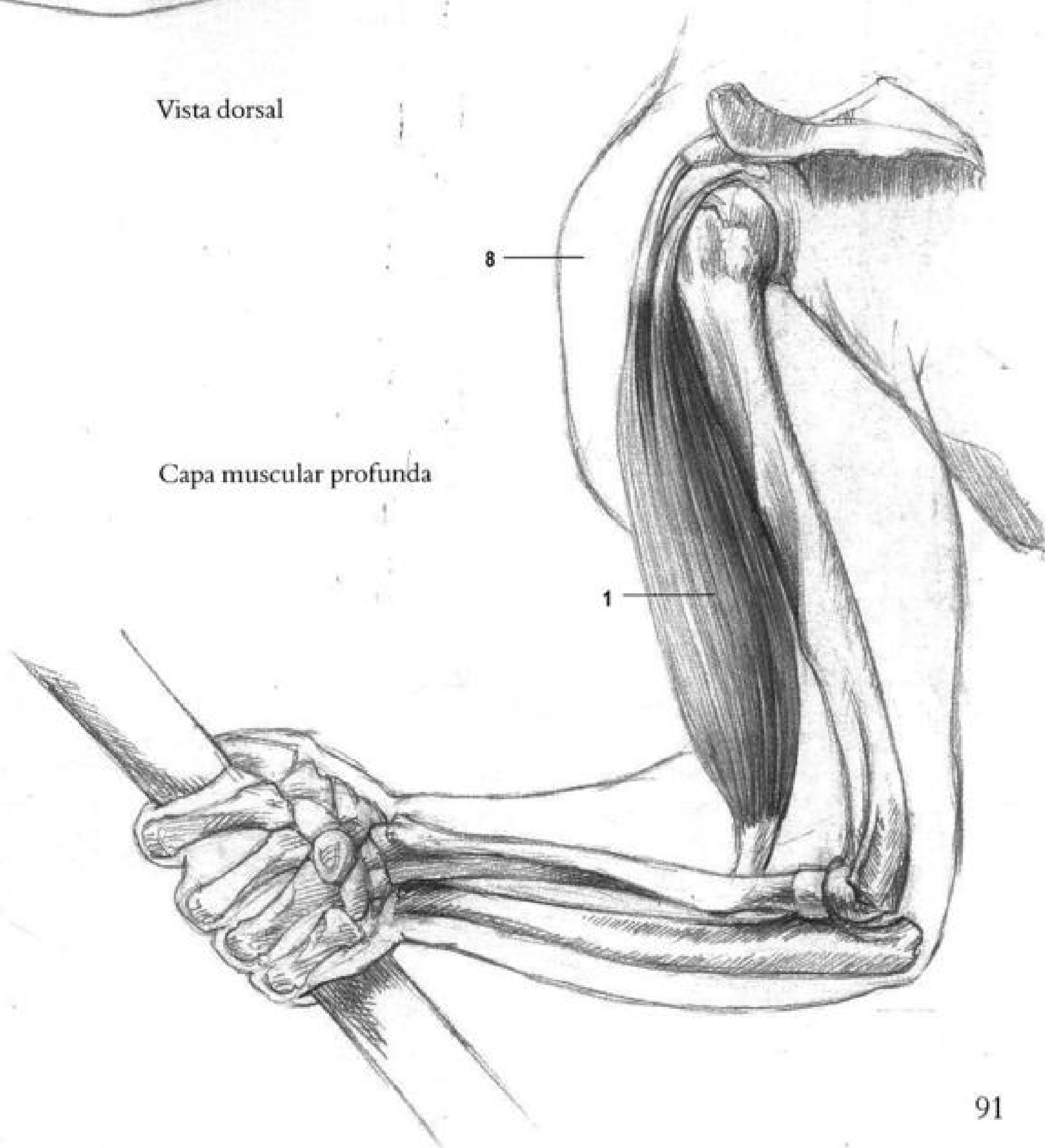

- 1 Músculo bíceps braquial (47).
- 2 Músculo tríceps braquial (50).
- 3 Músculo braquial anterior (49).
- 4 Músculo segundo radial externo (61).
- 5 Músculo primer radial externo (61).
- 6 Músculo supinador largo (60).
- 7 Músculo ancóneo (51).
- 8 Músculo deltoides (41).

Fig. 56  
Músculo bíceps braquial  
(*M. biceps brachii*, 47)

ORIGEN: tuberosidad supraglenoidea de la escápula [porción larga (1)], apófisis coronoides de la escápula [porción corta (2)].



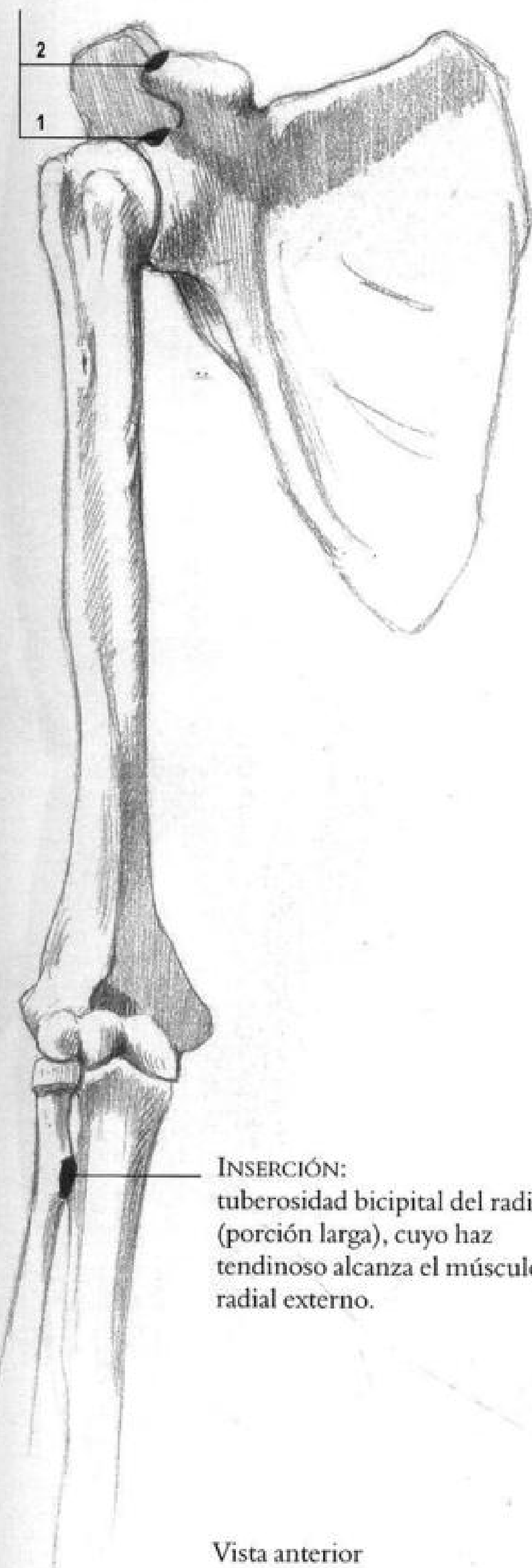

INSERCIÓN:  
tuberosidad bicipital del radio  
(porción larga), cuyo haz  
tendinoso alcanza el músculo  
radial externo.

Vista anterior



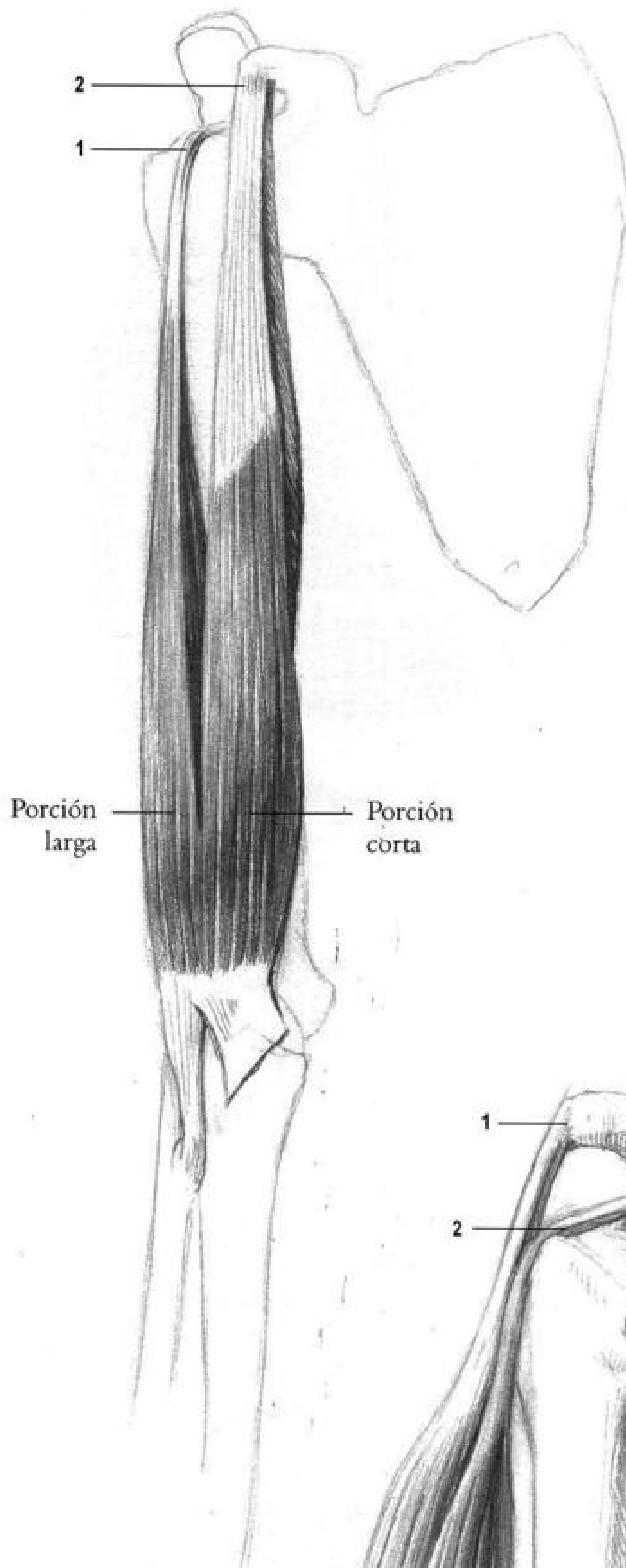

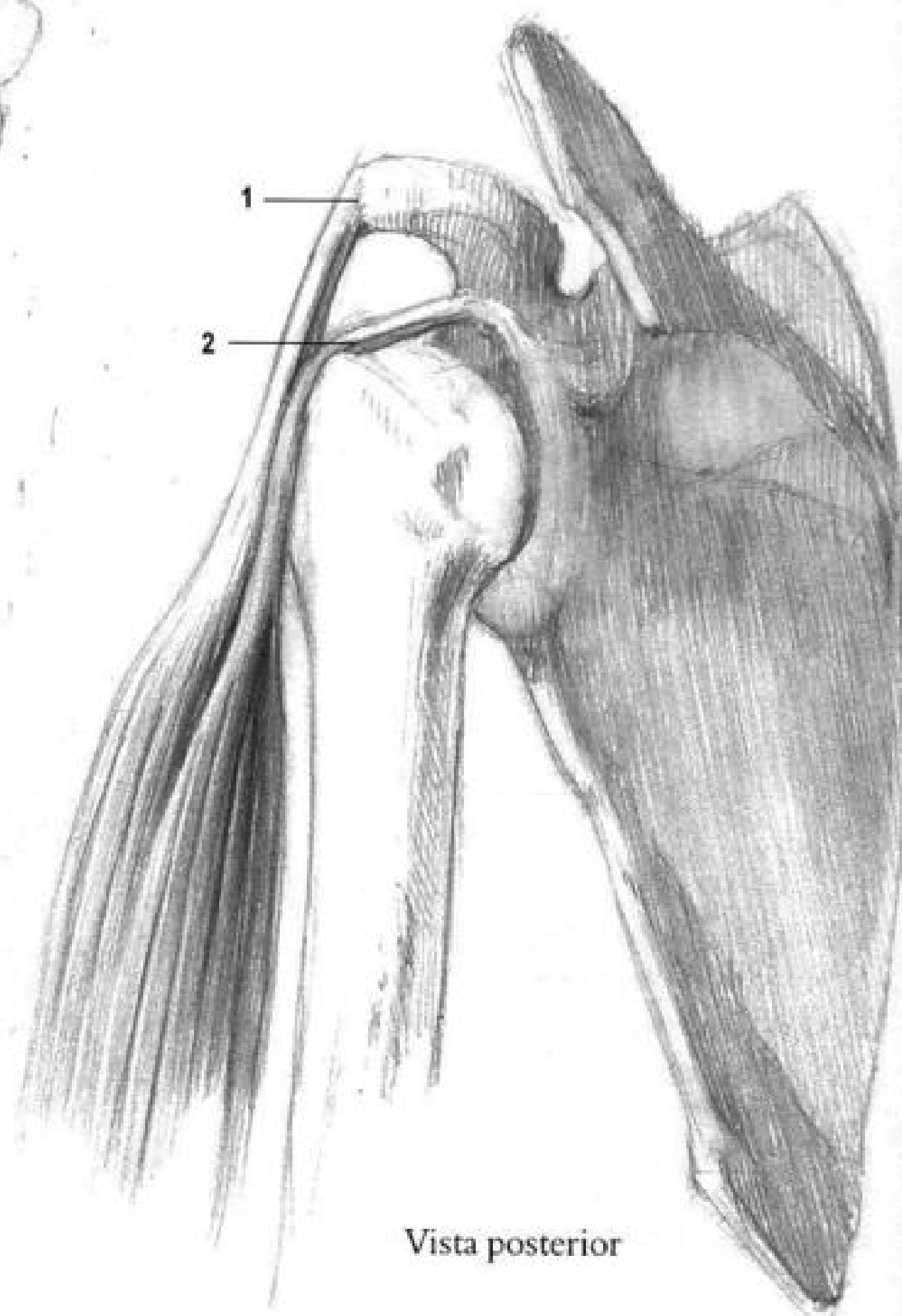

Vista posterior

**FUNCIÓN:**  
flexión del brazo en la articulación  
del codo; extensión de la articulación  
del hombro, fija ambas articulaciones,  
así como la de la muñeca, supinación.

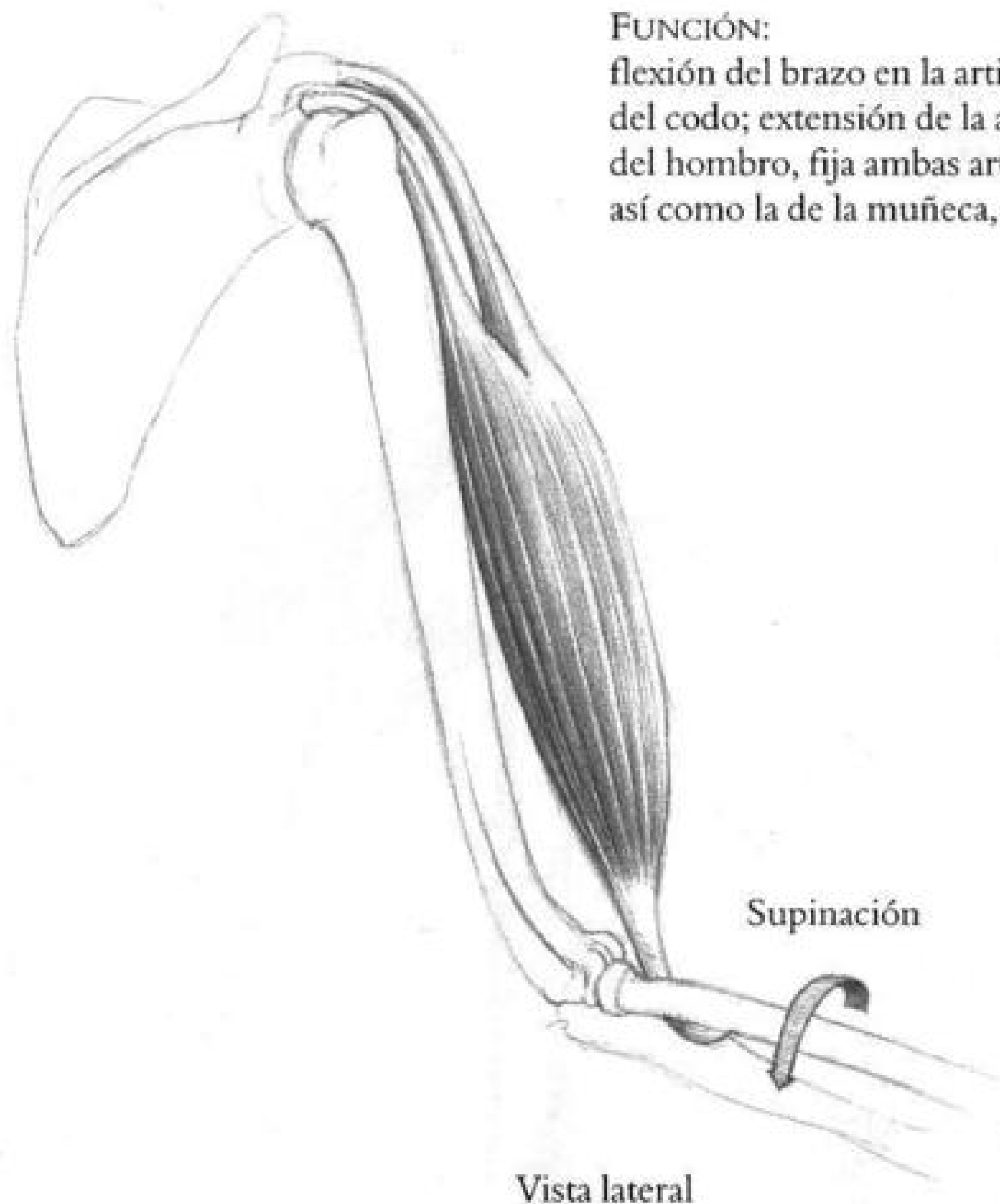

Supinación

Vista lateral

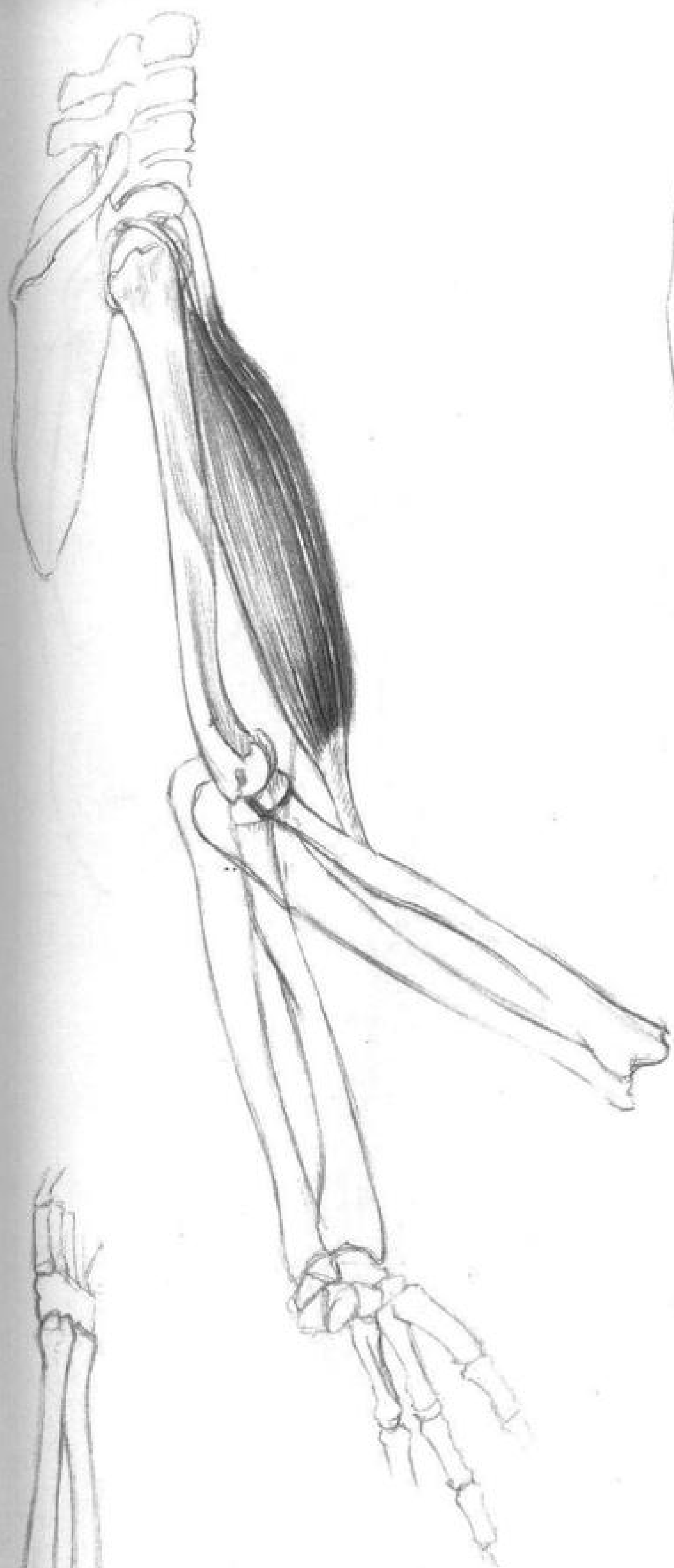

Flexión



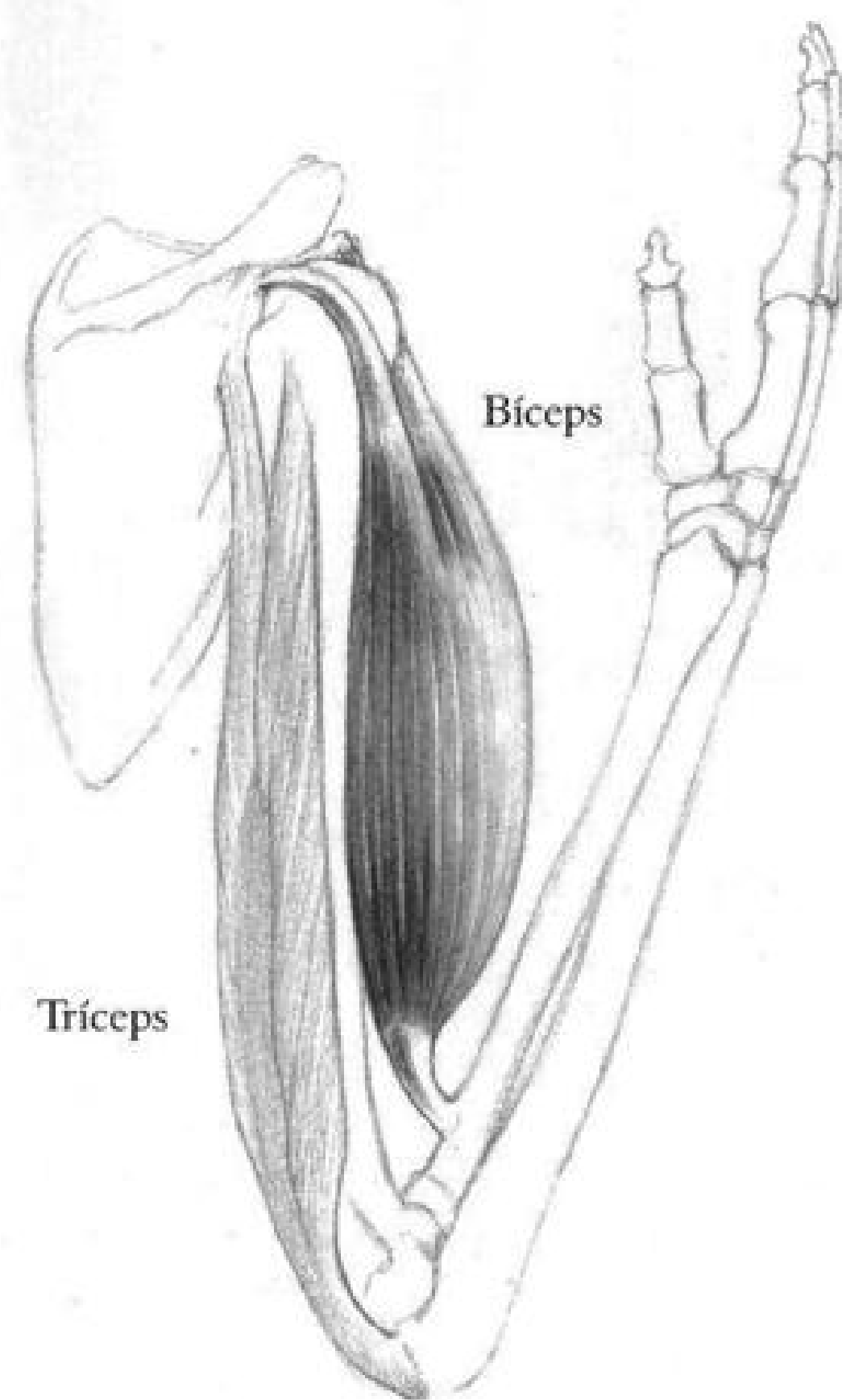

Bíceps

Tríceps



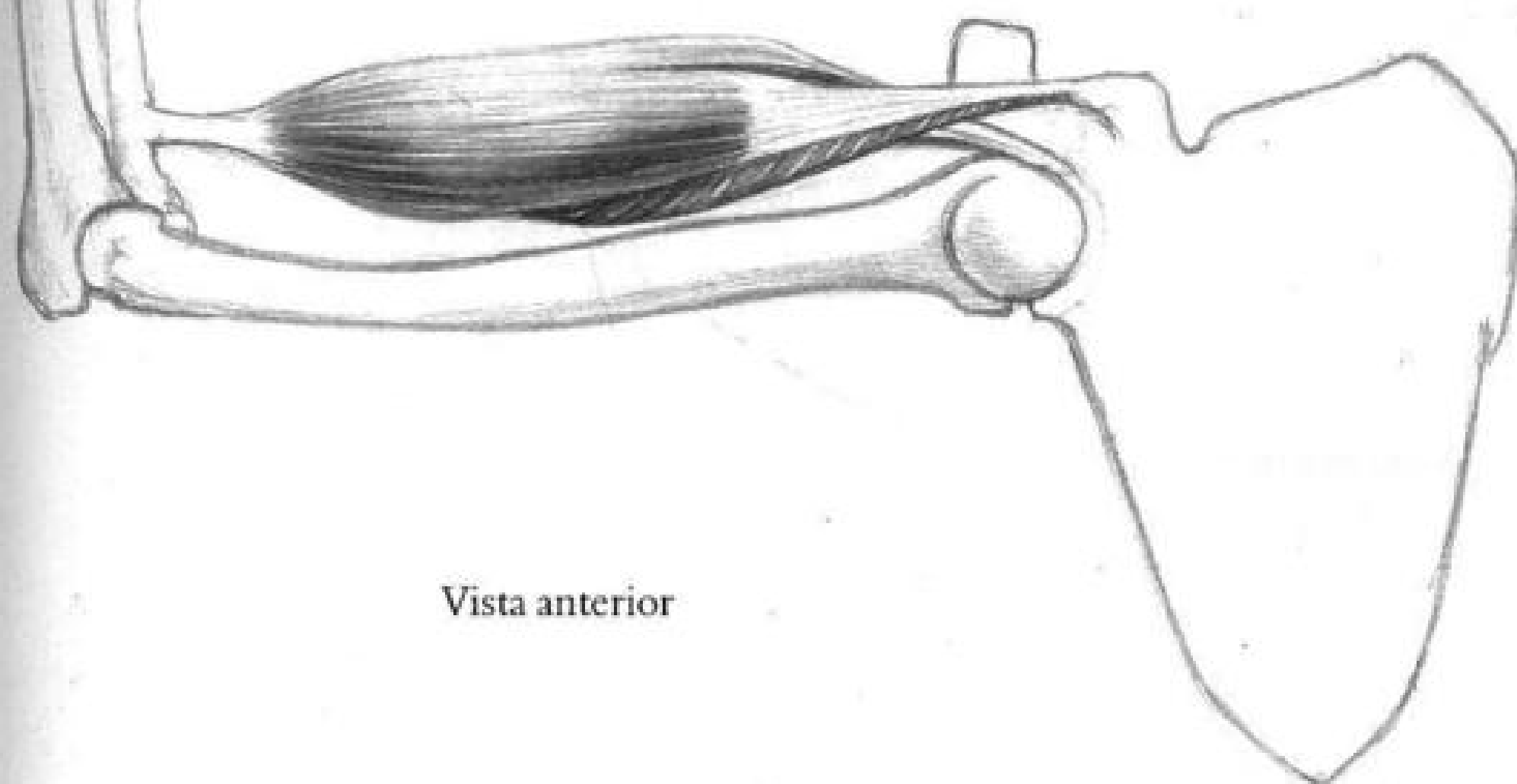

Vista anterior

El tríceps provoca la extensión del  
antebrazo a nivel de la articulación  
del codo.

Fig. 57  
Músculo braquial anterior  
(*M. brachialis*, 49)

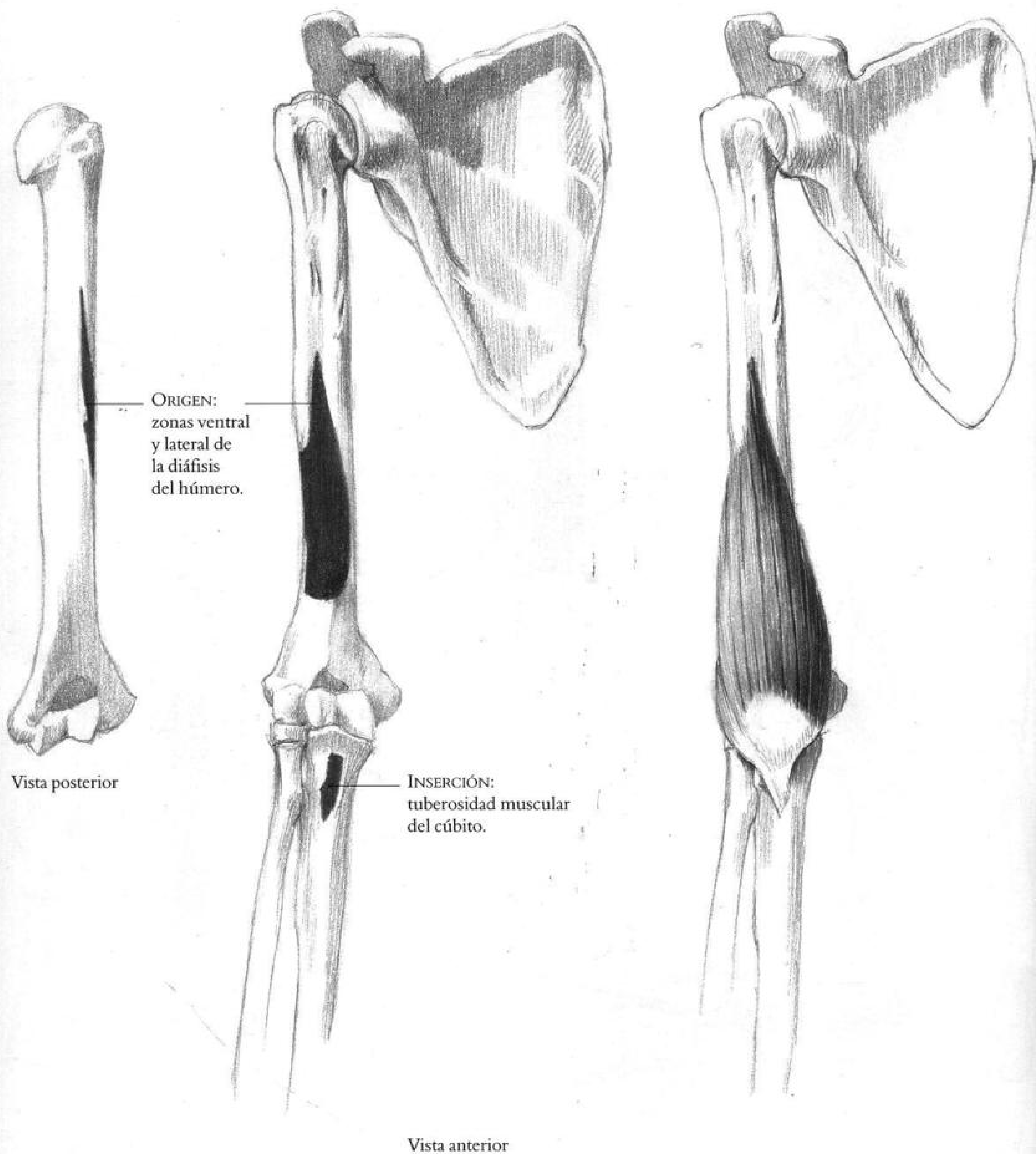

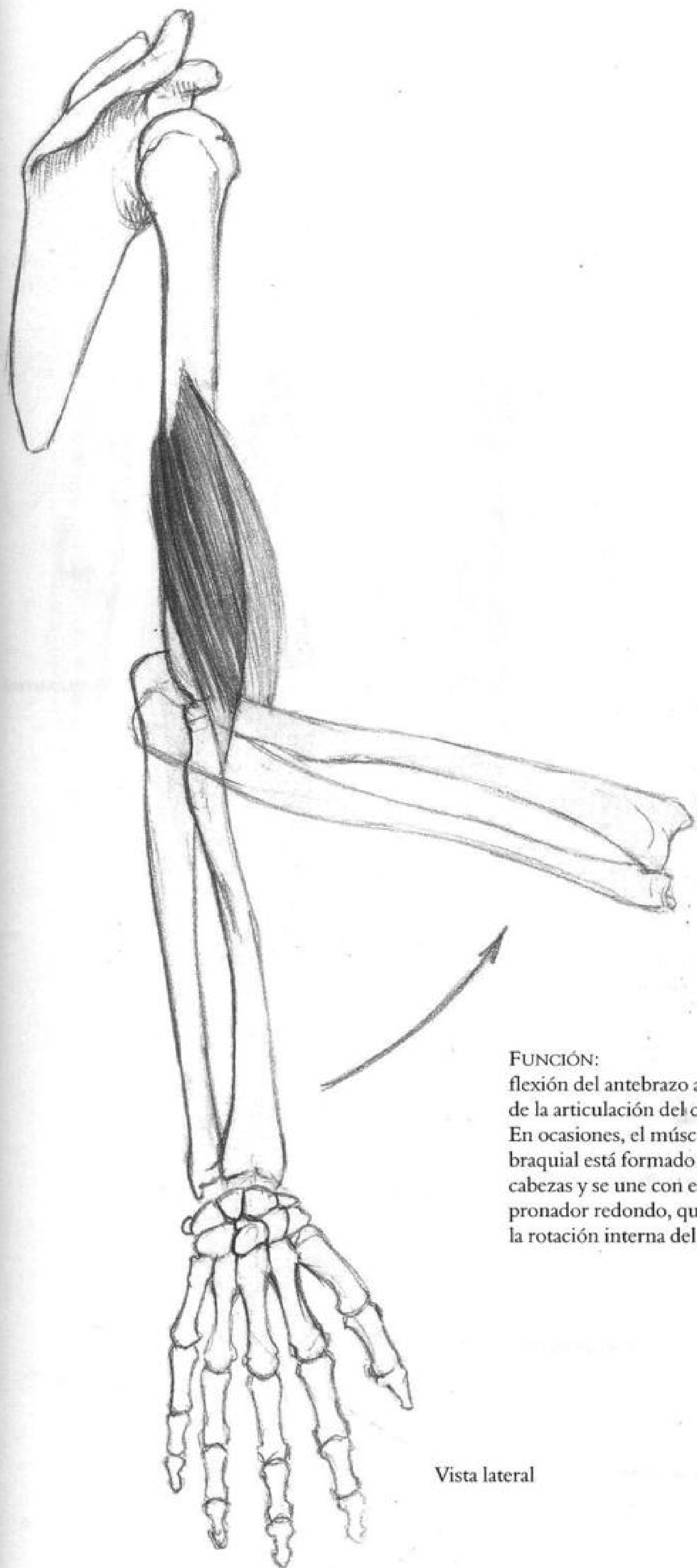

Vista lateral

FUNCIÓN:  
flexión del antebrazo a nivel  
de la articulación del codo.  
En ocasiones, el músculo  
braquial está formado por varias  
cabezas y se une con el músculo  
pronador redondo, que realiza  
la rotación interna del brazo.



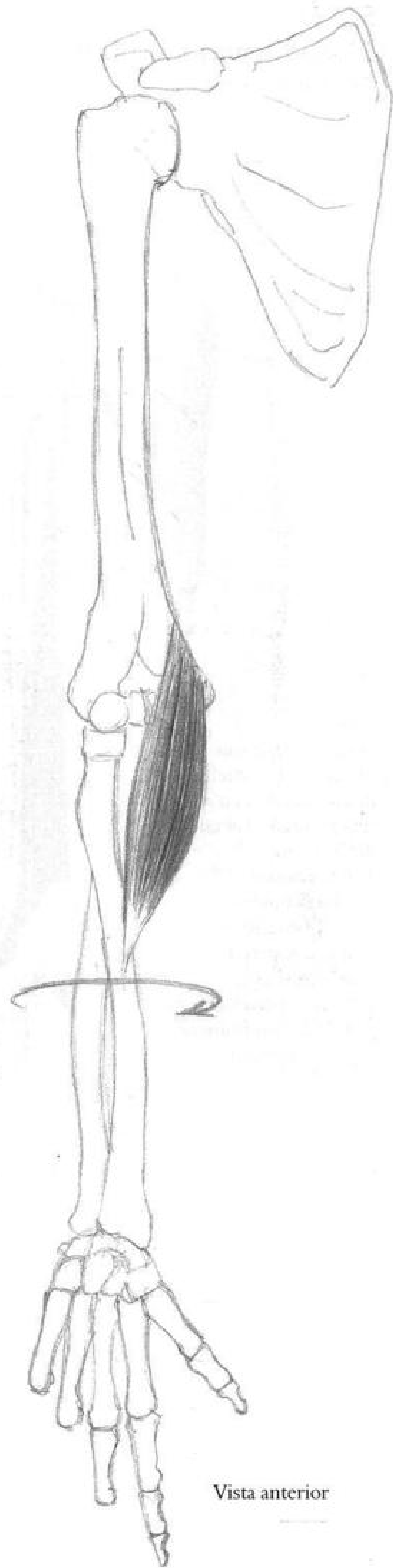

Vista anterior

Fig. 58  
Músculo tríceps braquial  
(*M. triceps brachii*, 50)



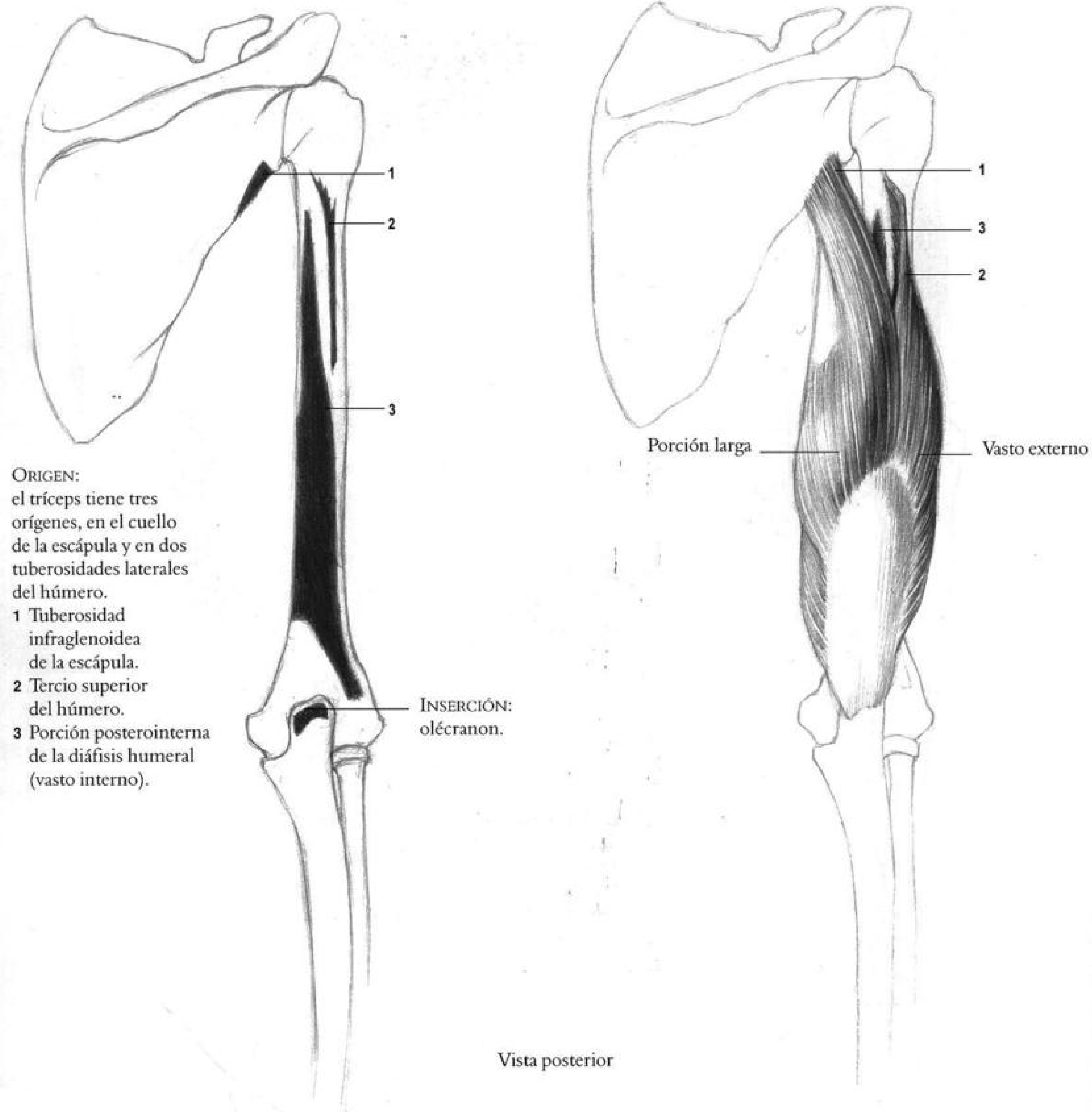

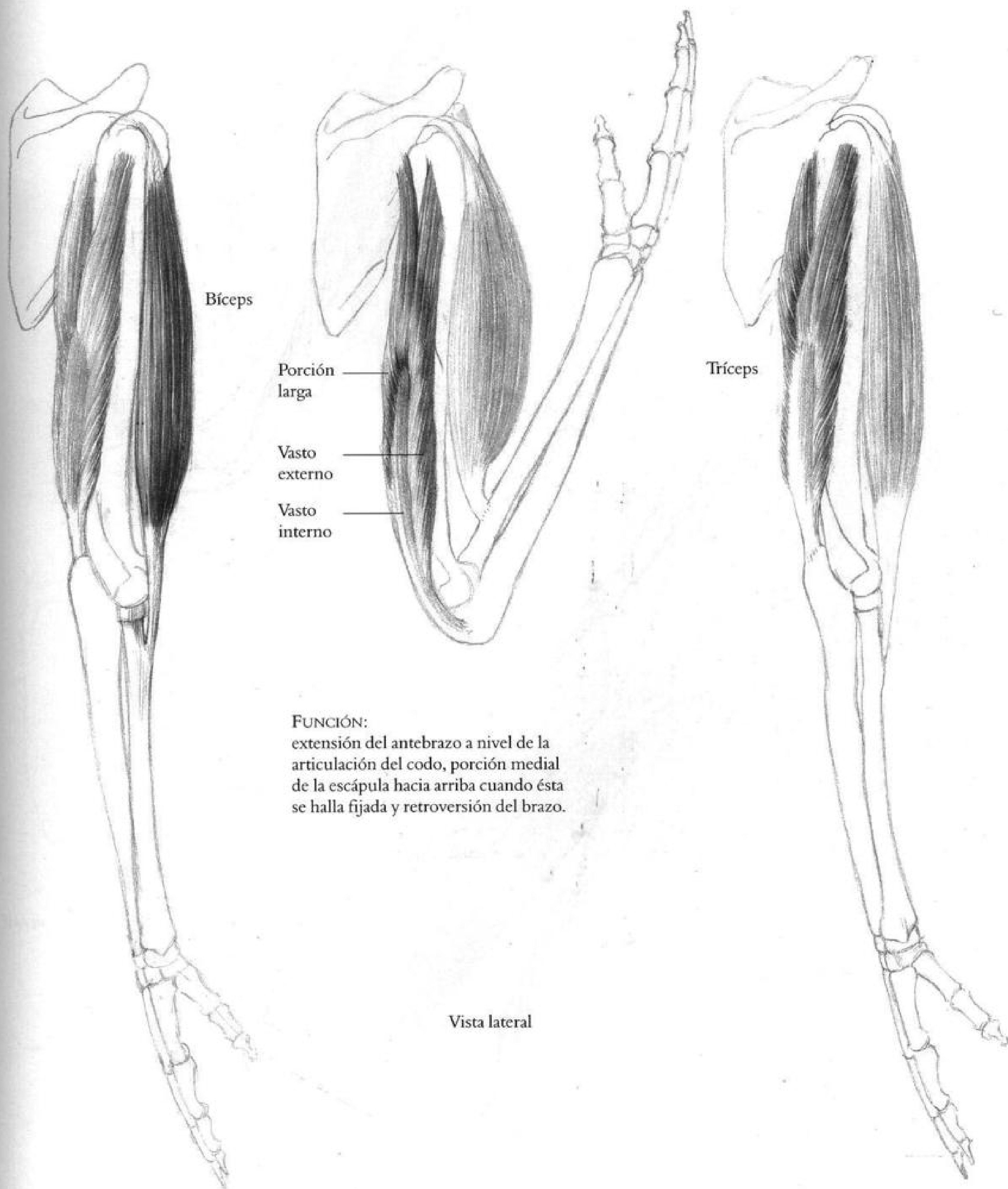

# Músculo tríceps braquial (Continuación)





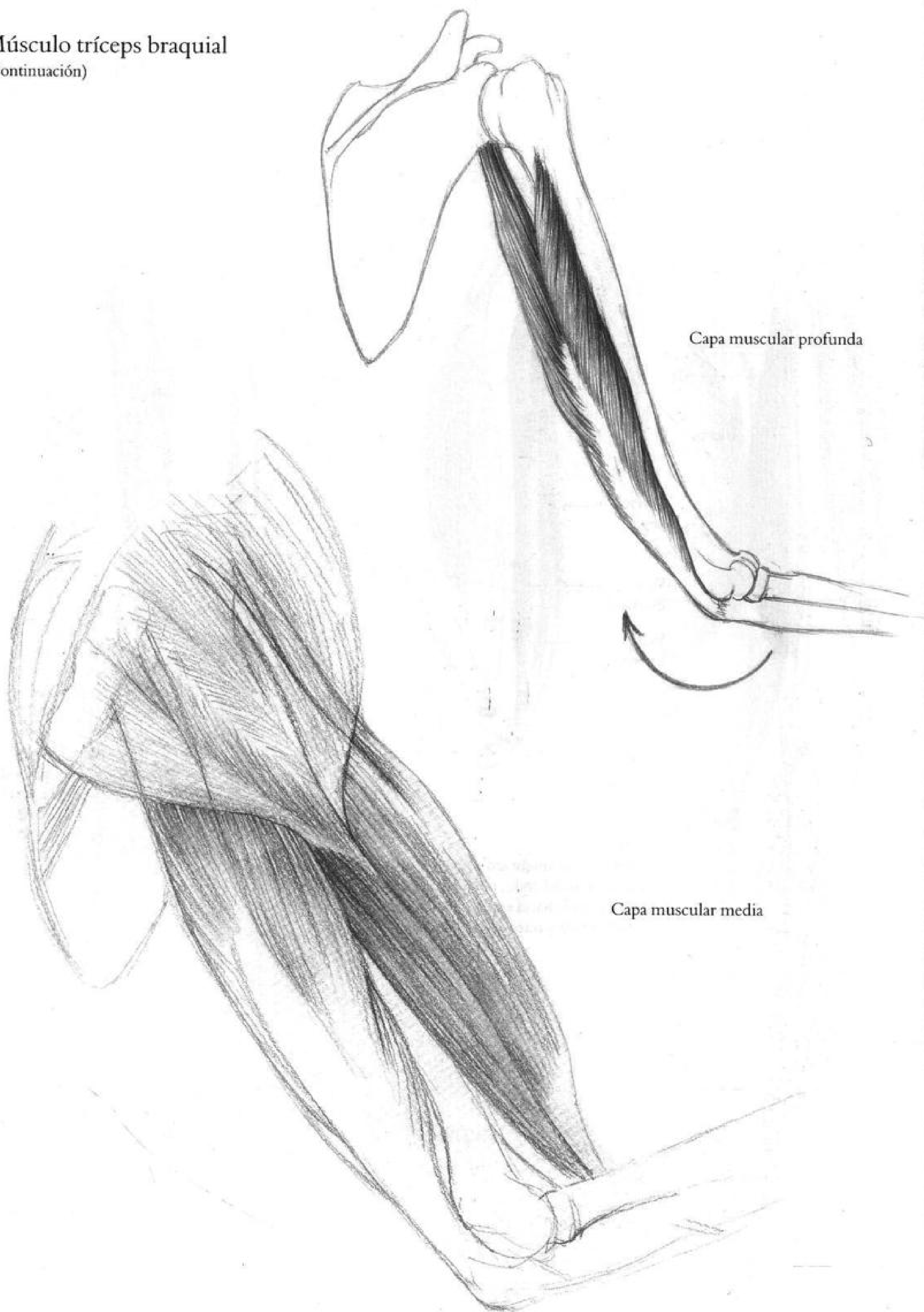

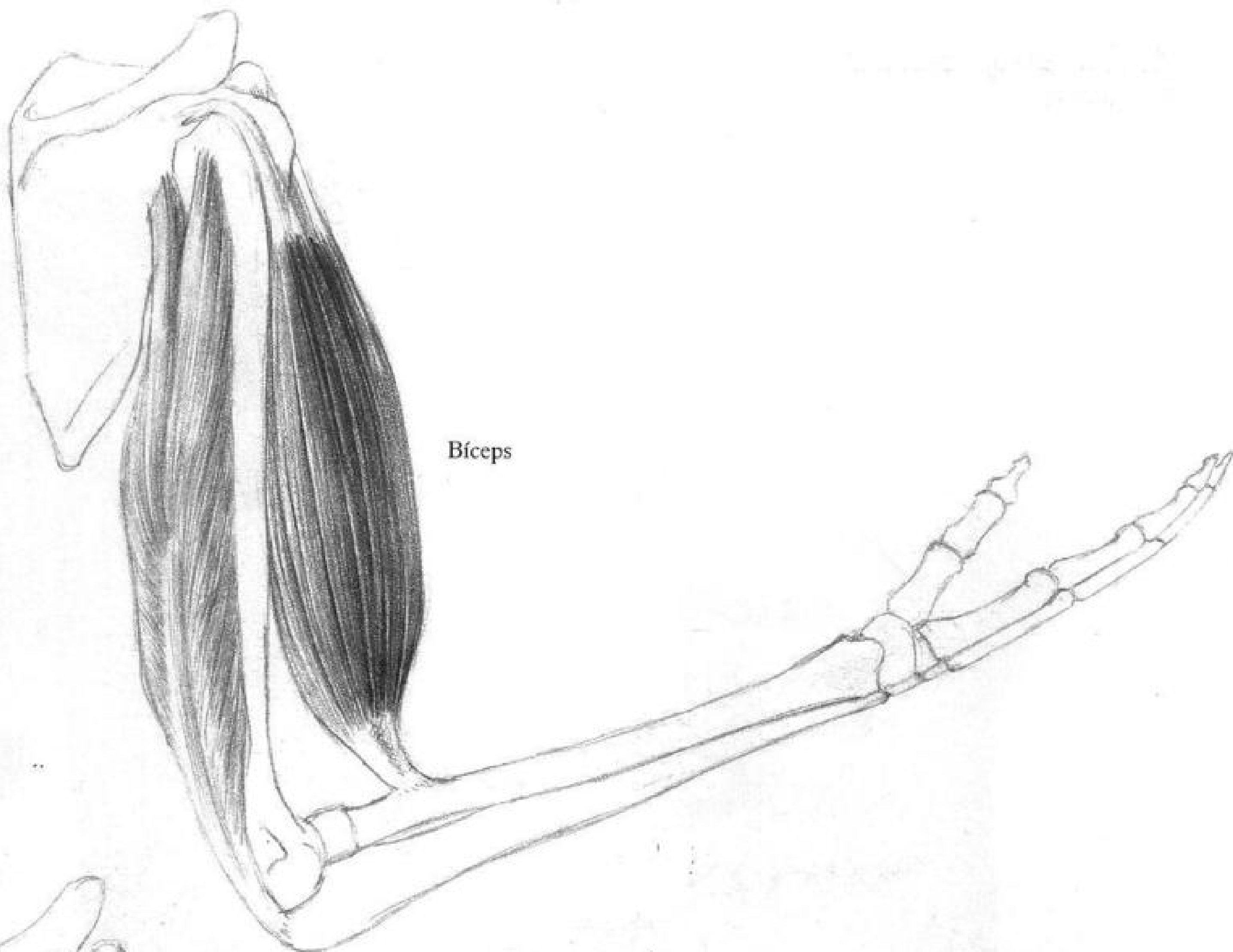

Biceps

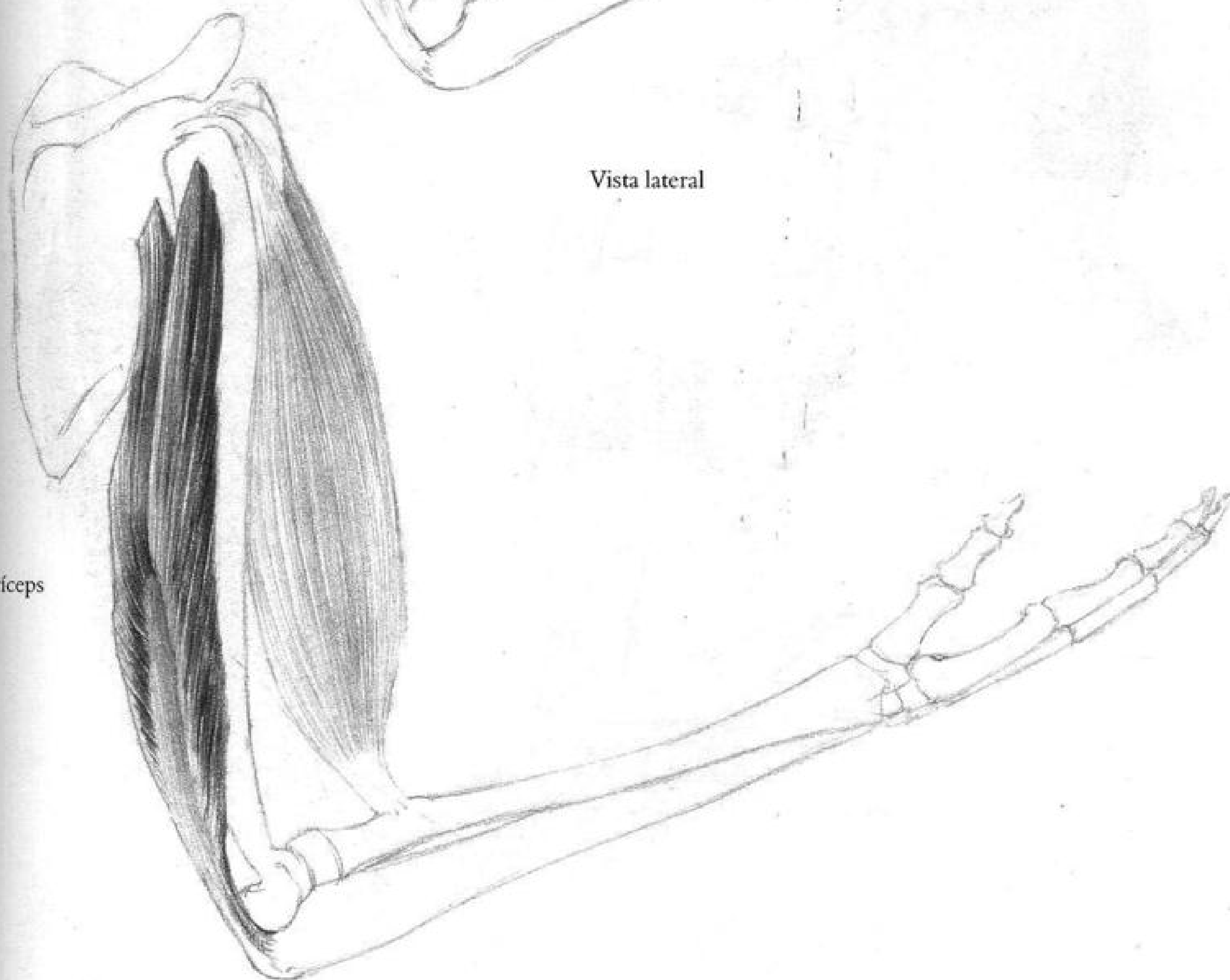

Vista lateral

Triceps

# Músculo tríceps braquial

(Continuación)



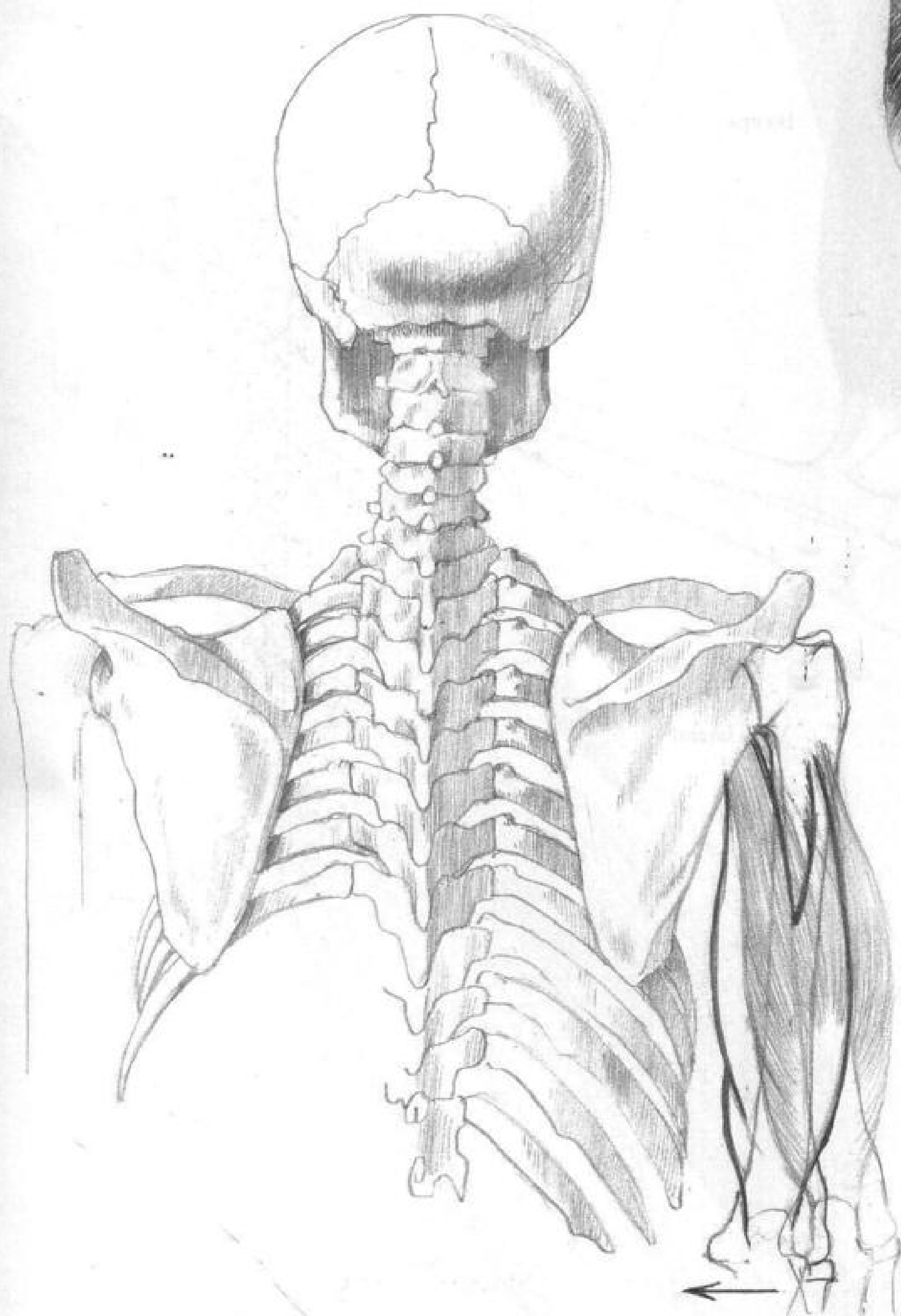

Aducción



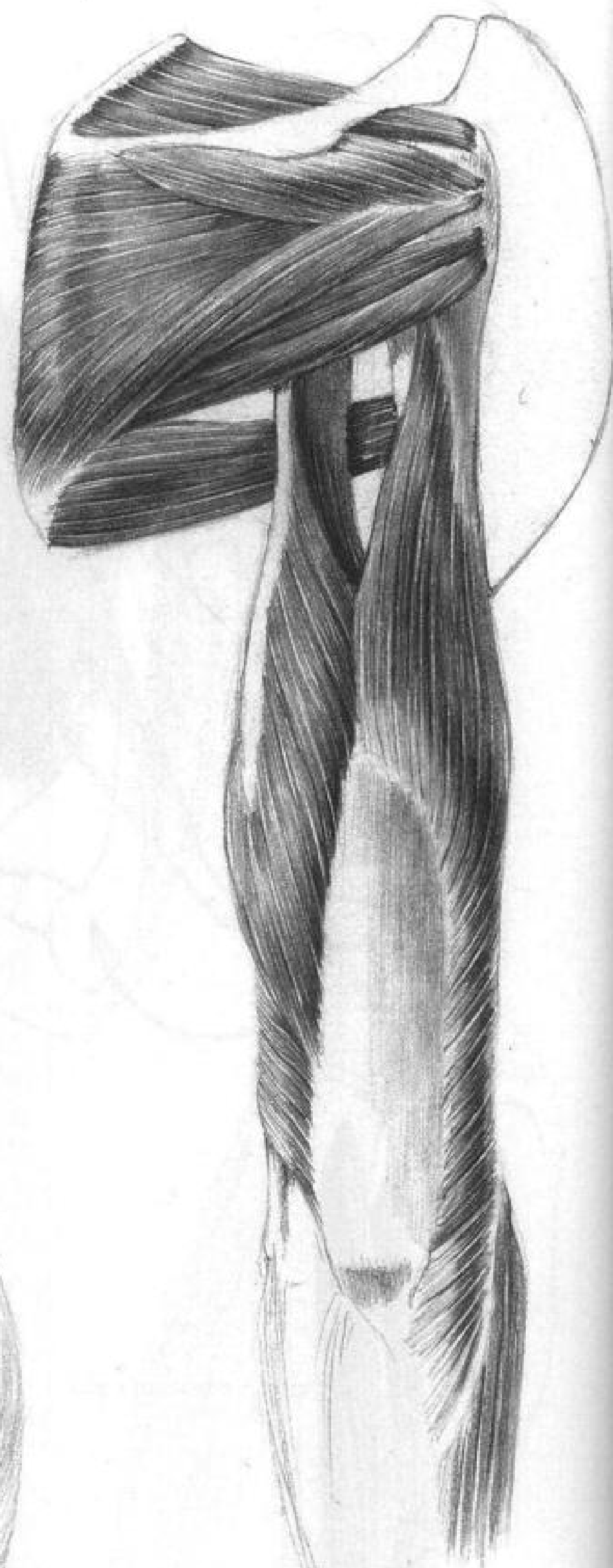

Vista posterior

Fig. 59  
Músculos de la cintura escapular  
y del brazo

Los músculos del brazo son largos y  
fusiformes. Cuando se mueve el brazo, su  
contorno se distingue por debajo de la piel.



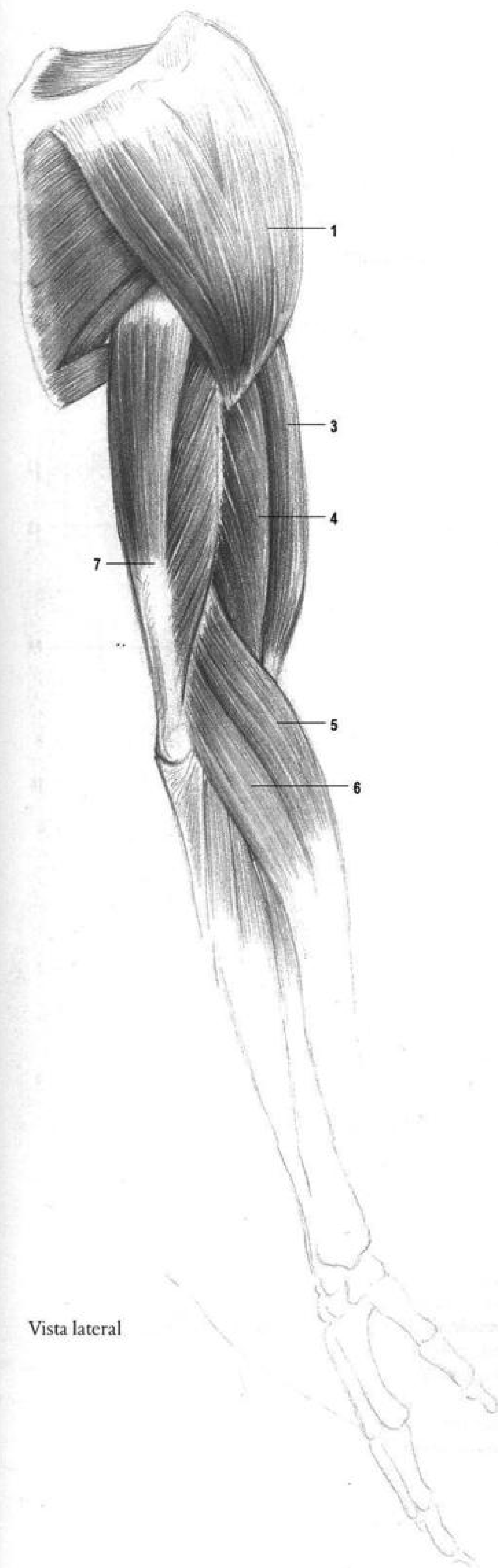

Vista lateral



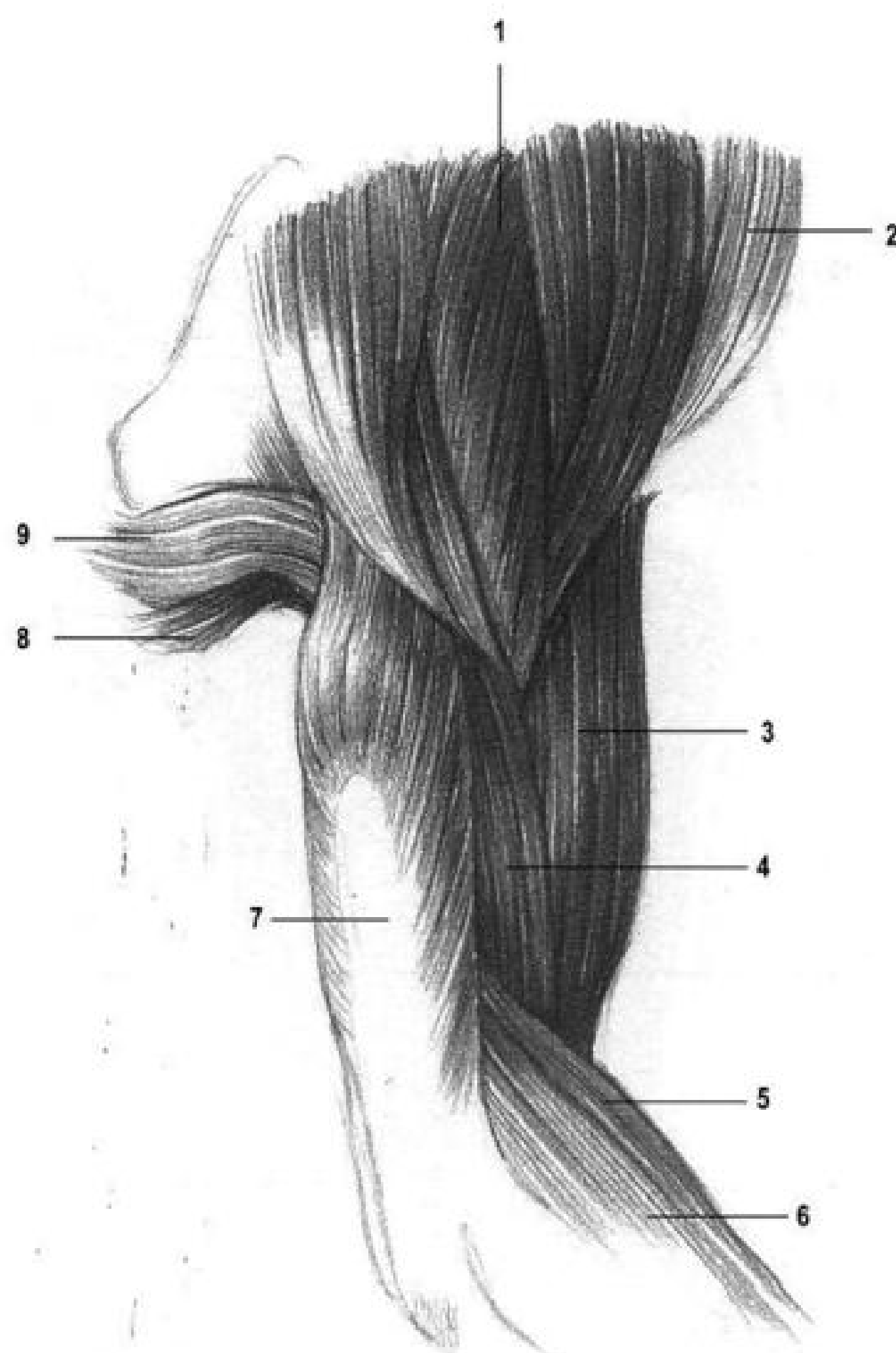

Capa muscular media

- 1 Músculo deltoides (41).
- 2 Músculo pectoral mayor (28).
- 3 Músculo bíceps braquial (47).
- 4 Músculo braquial anterior (49).
- 5 Músculo supinador largo (60).
- 6 Primer radial externo (61).
- 7 Músculo tríceps (50).
- 8 Músculo redondo mayor (45).
- 9 Músculo redondo menor (44).



Fig. 60  
Origen o inserción  
de los músculos

0 = Origo (ORIGEN)  
I = Insertio (INSERCIÓN)

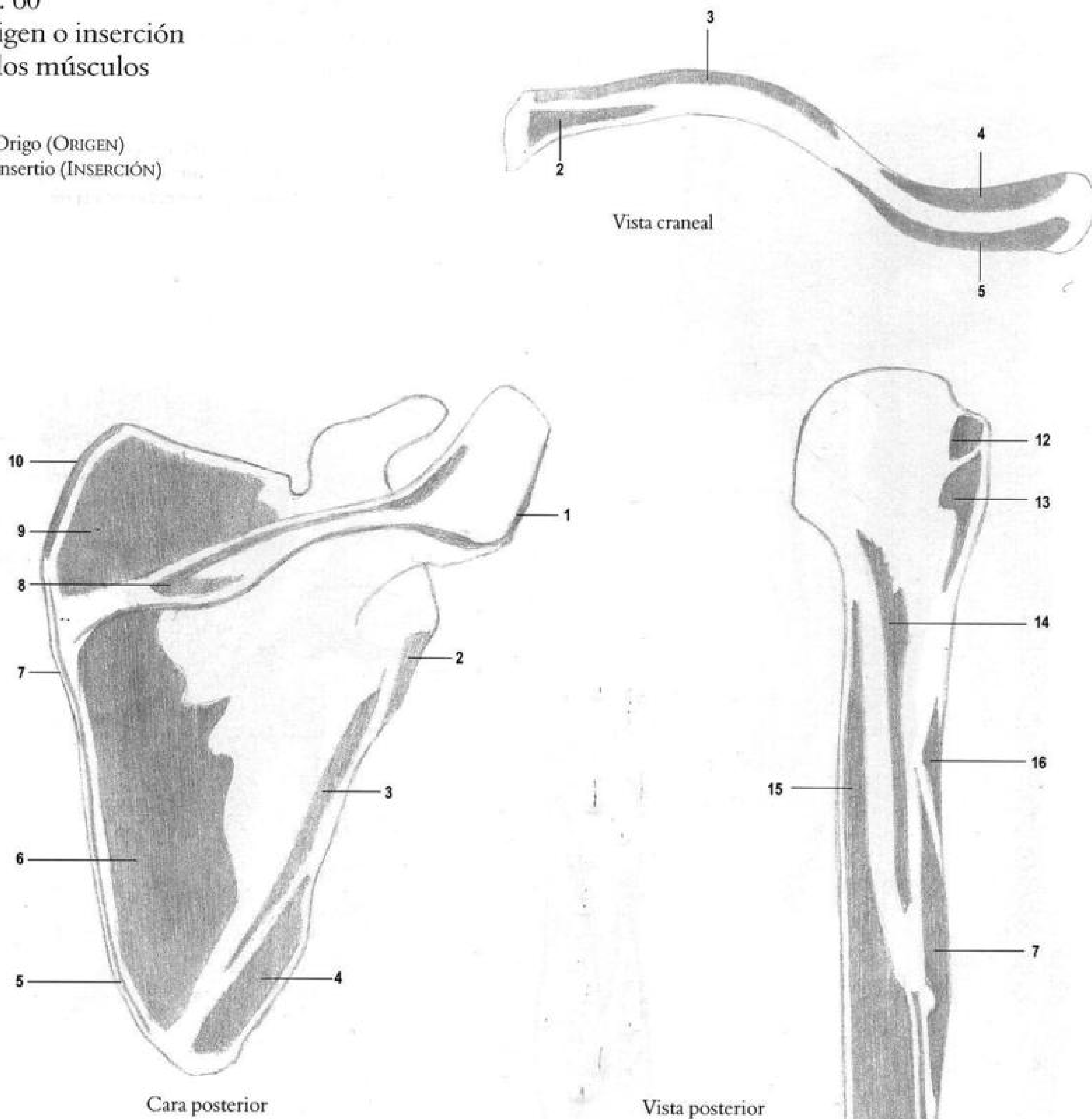

Fig. 60/a  
Origen o inserción de los músculos en la escápula

- |                                    |   |
|------------------------------------|---|
| 1 Músculo deltoides, 0 (41).       | 10 Músculo angular de la escápula, I (24).          |
| 2 Músculo tríceps, 0 (50).         | 11 Músculo coracobraquial, 0 (48).                  |
| 3 Músculo redondo menor, 0 (44).   | 12 Músculo pectoral menor, I (29).                  |
| 4 Músculo redondo mayor, 0 (45).   | 13 Músculo subescapular, 0 (46).                    |
| 5 Músculo romboides mayor, I (22). | 14 Músculo serrato mayor, I (31).                   |
| 6 Músculo infraespinoso, 0 (43).   | 15 Músculo bíceps braquial (porción corta), 0 (47). |
| 7 Músculo romboides menor, I (23). |   |
| 8 Músculo trapecio, I (20).        |   |
| 9 Músculo supraespinoso, 0 (42).   |   |



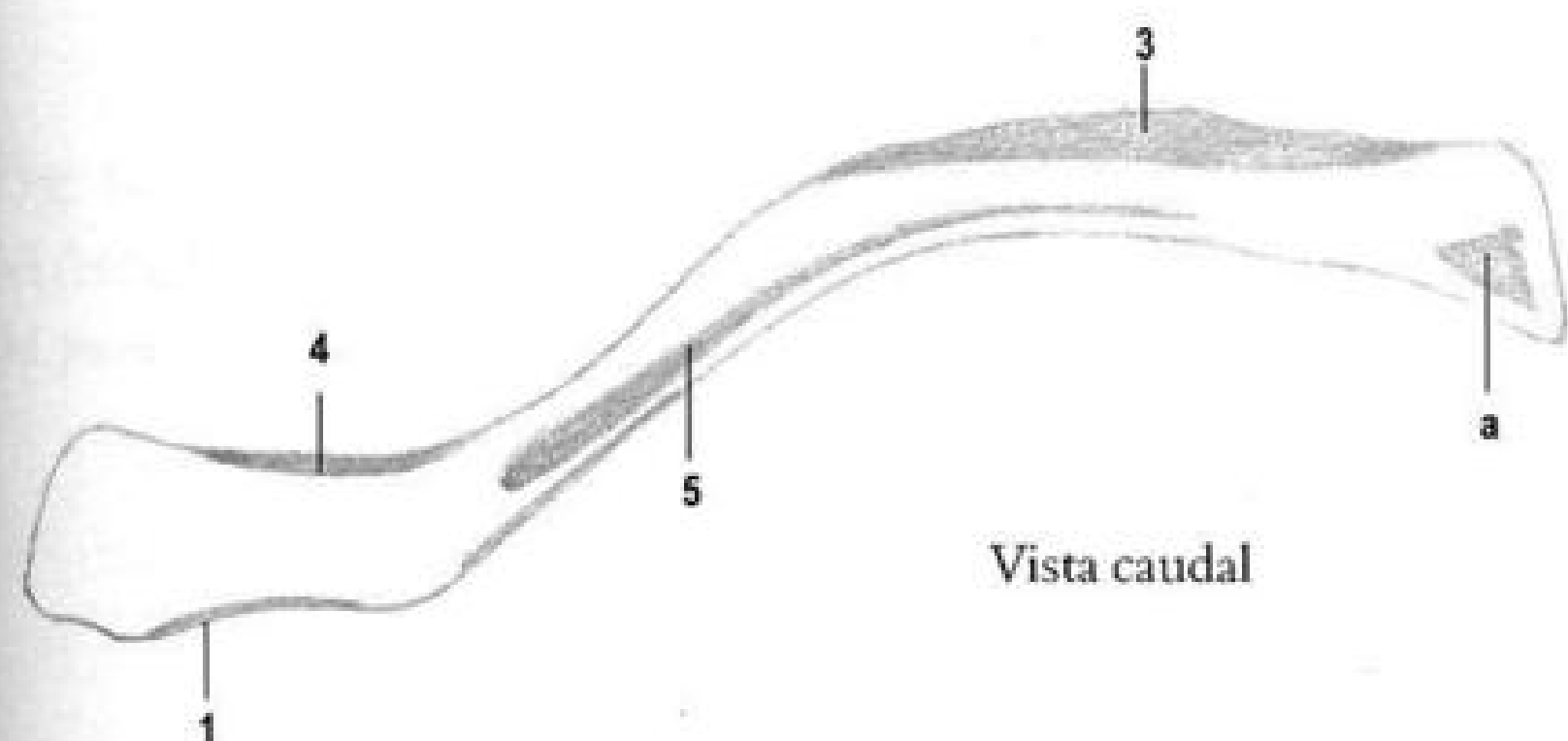

Vista caudal

Fig. 60/b  
Origen o inserción  
de los músculos en la clavícula

- 1 Músculo trapecio, I (20).
- 2 Músculo esternocleidomastoideo, 0 (11).
- 3 Músculo pectoral mayor, 0 (28).
- 4 Músculo deltoides, 0 (41).
- 5 Músculo subclavio, I (30).
- a Ligamento costoclavicular.



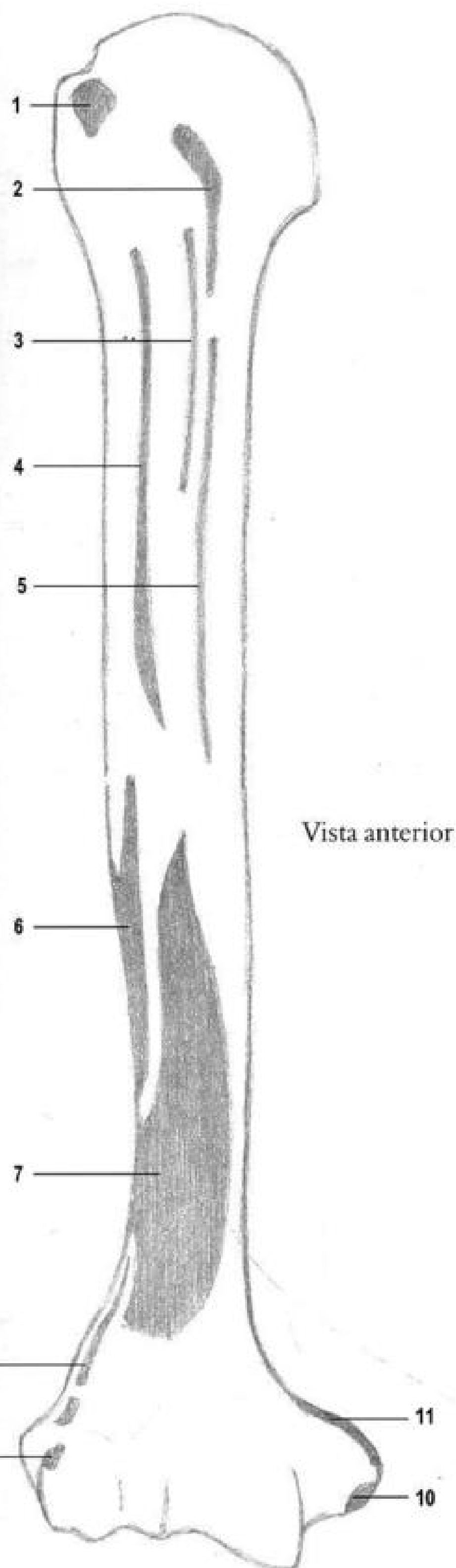

Vista anterior



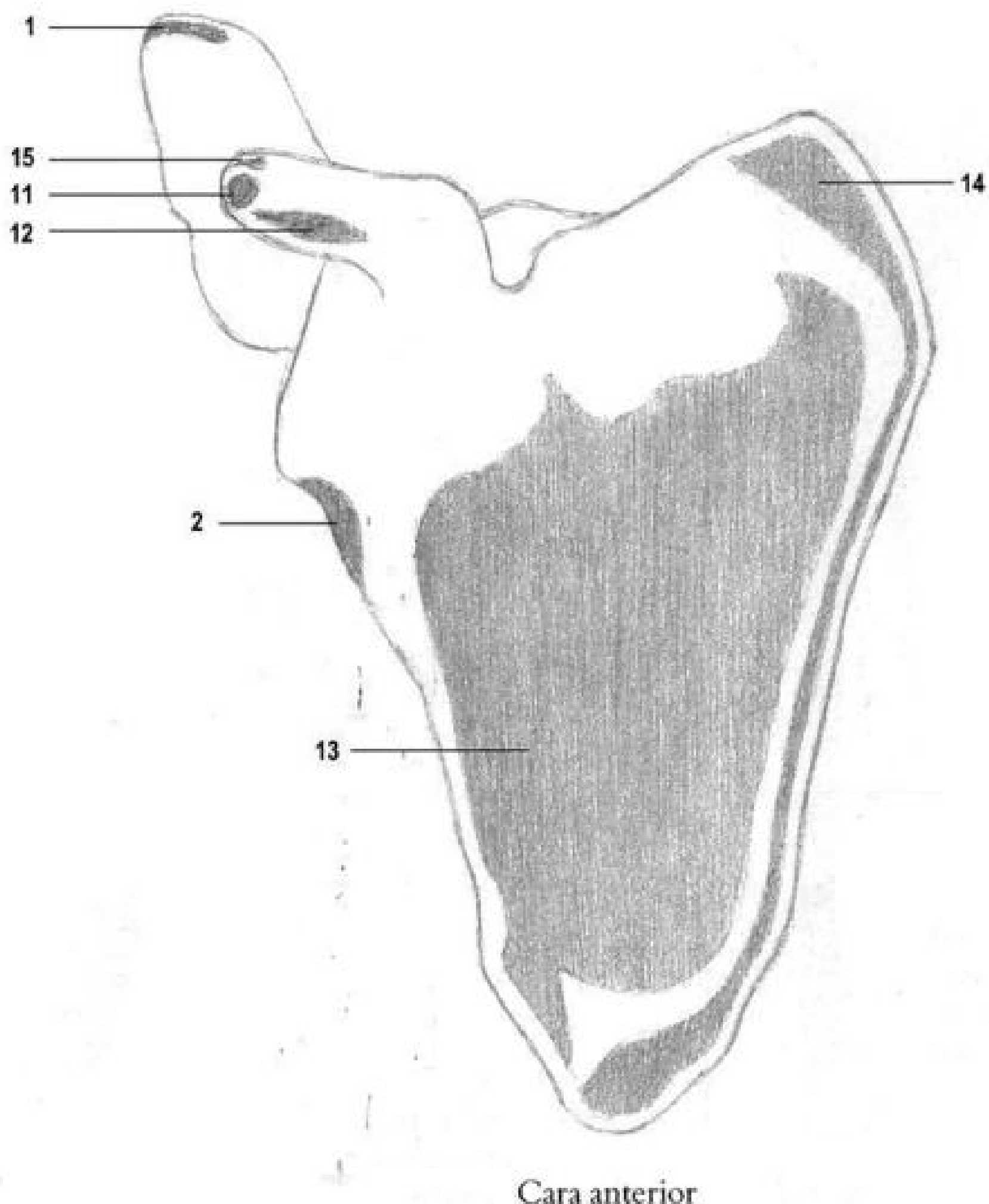

Cara anterior

Fig. 60/c  
Origen o inserción de los músculos en el húmero

- 1 Músculo supraespinoso, I (42).
- 2 Músculo subescapular, I (46).
- 3 Músculo dorsal ancho, I (21).
- 4 Músculo redondo mayor, I (45).
- 5 Músculo pectoral mayor, I (28).
- 6 Músculo tríceps (vasto interno), 0 (50).
- 7 Músculo braquial anterior, 0 (49).
- 8 Músculo pronador redondo, 0 (52).
- 9 Músculo extensor común de los dedos, 0 (62).
- 10 Músculo flexor común profundo de los dedos, 0 (57).
- 11 Músculo radial interno, 0 (61).
- 12 Músculo infraespinoso, I (43).
- 13 Músculo redondo menor, I (44).
- 14 Músculo tríceps (vasto externo), 0 (50).
- 15 Músculo tríceps (vasto interno), 0 (50).
- 16 Músculo deltoides, I (41).
- 17 Músculo ancóneo, 0 (51).

## MÚSCULOS DE LA MANO

Fig. 61

Músculo ancóneo

(*M. anconeus*, 51)

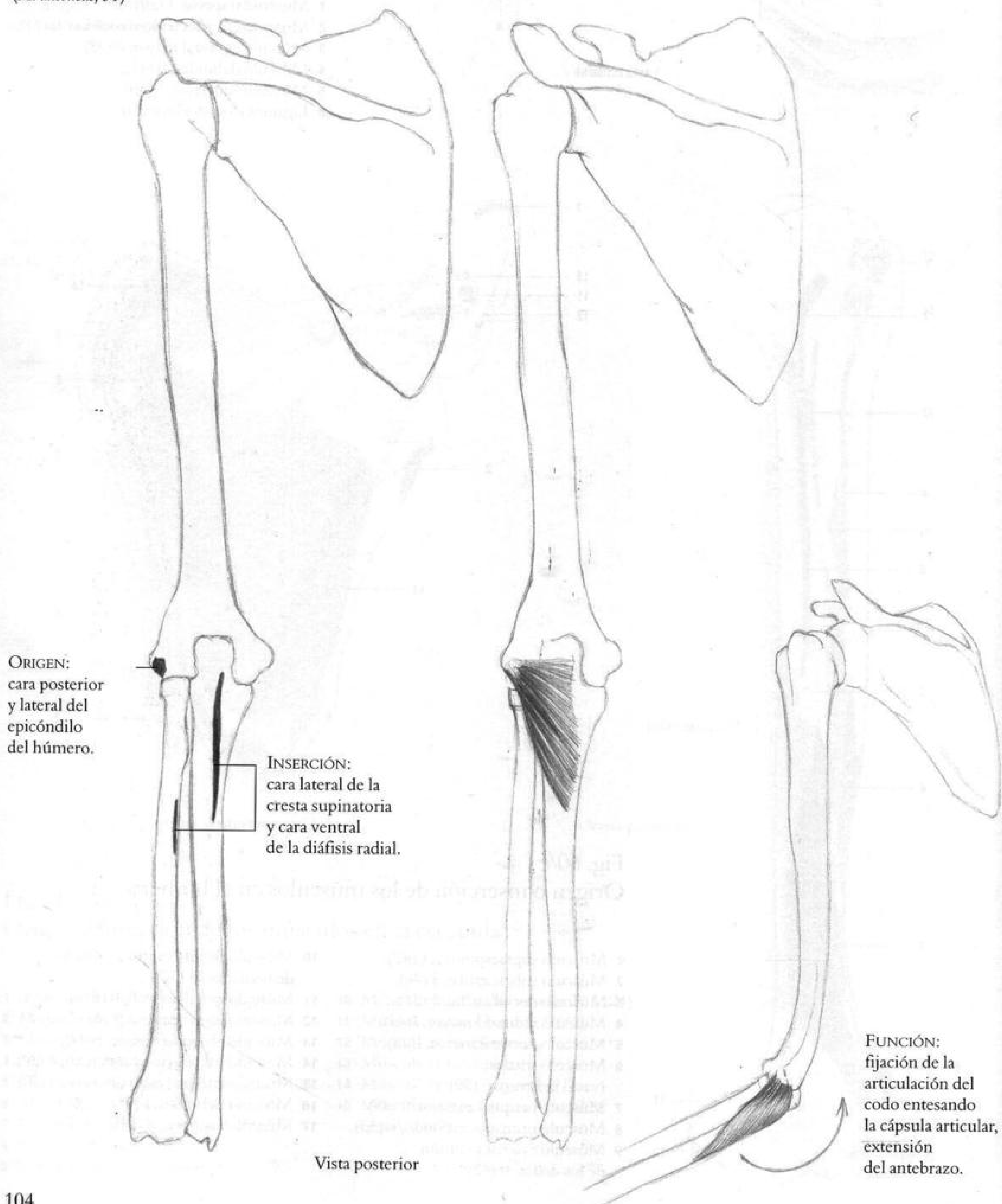

Fig. 62  
 Músculo pronador redondo  
 (*M. pronator teres*, 52)

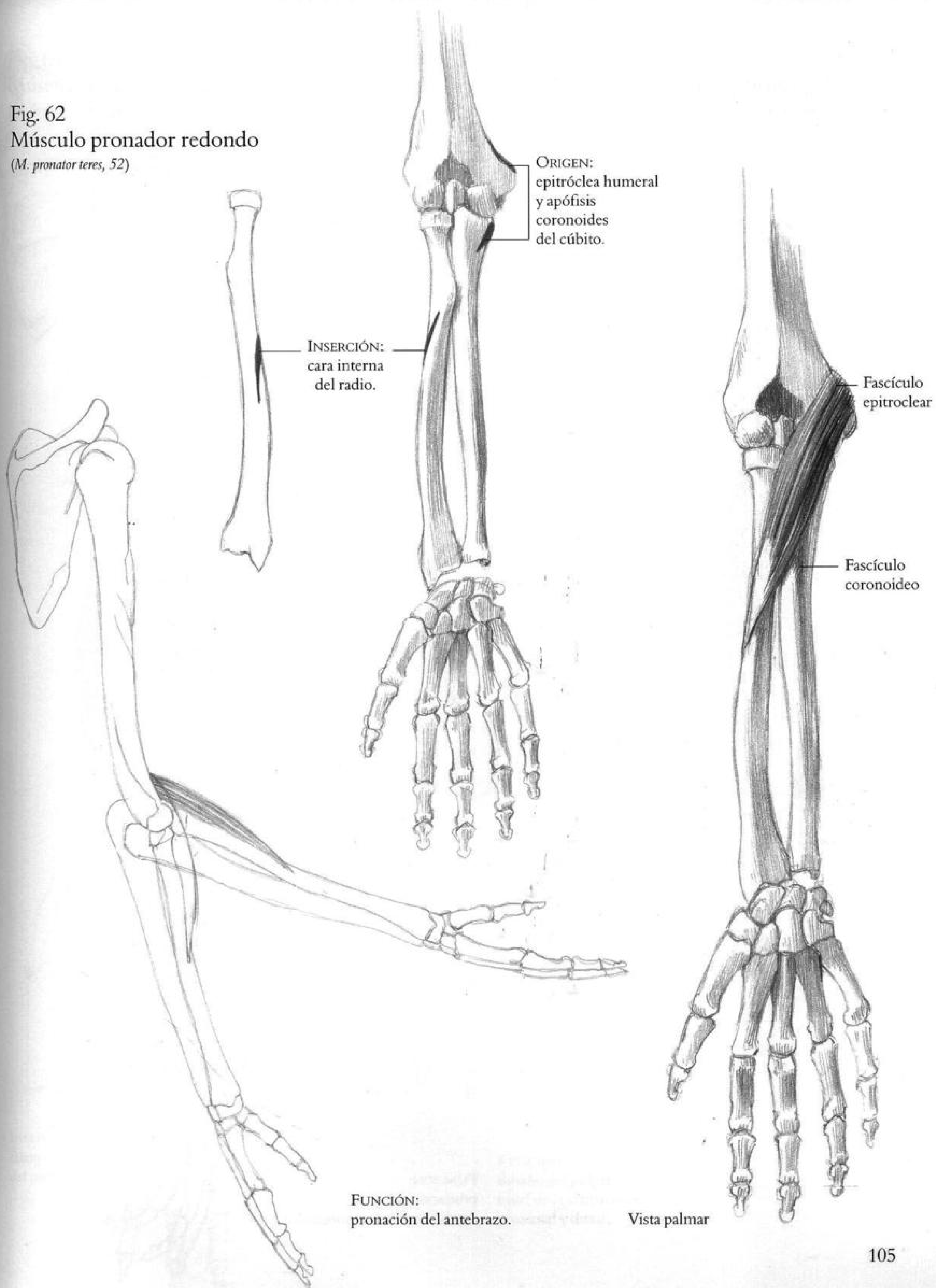

Fig. 63  
Músculo pronador cuadrado  
(*M. pronator quadratus*, 59)



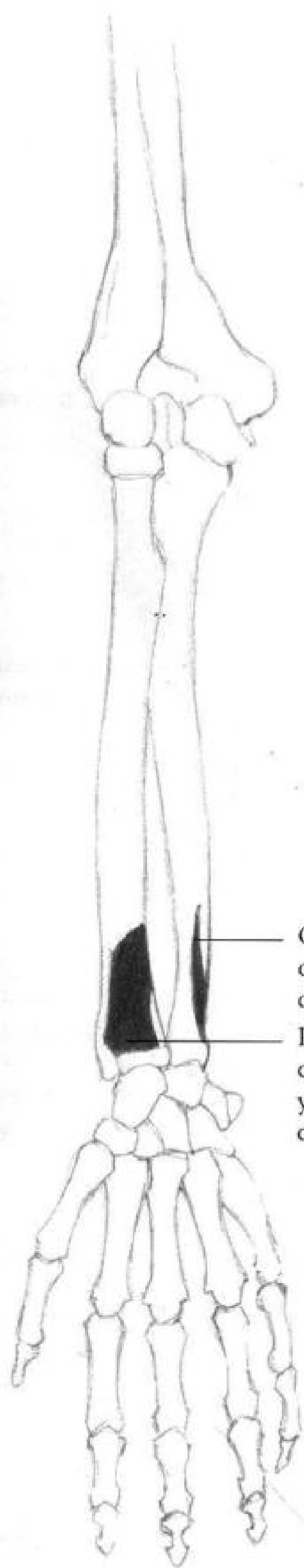

ORIGEN:  
cara medial  
del cúbito.  
INSERCIÓN:  
cara ventral  
y lateral  
del radio.

Vista palmar



FUNCIÓN:  
pronación del  
antebrazo y de la mano.

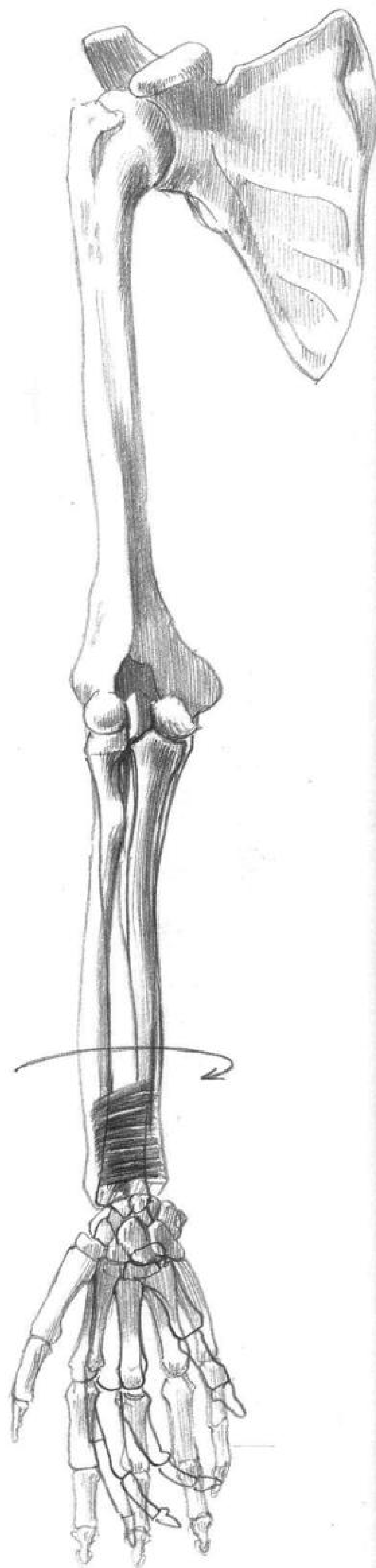

Fig. 64  
 Músculo flexor largo propio del pulgar  
 (*M. flexor pollicis longus*, 58)

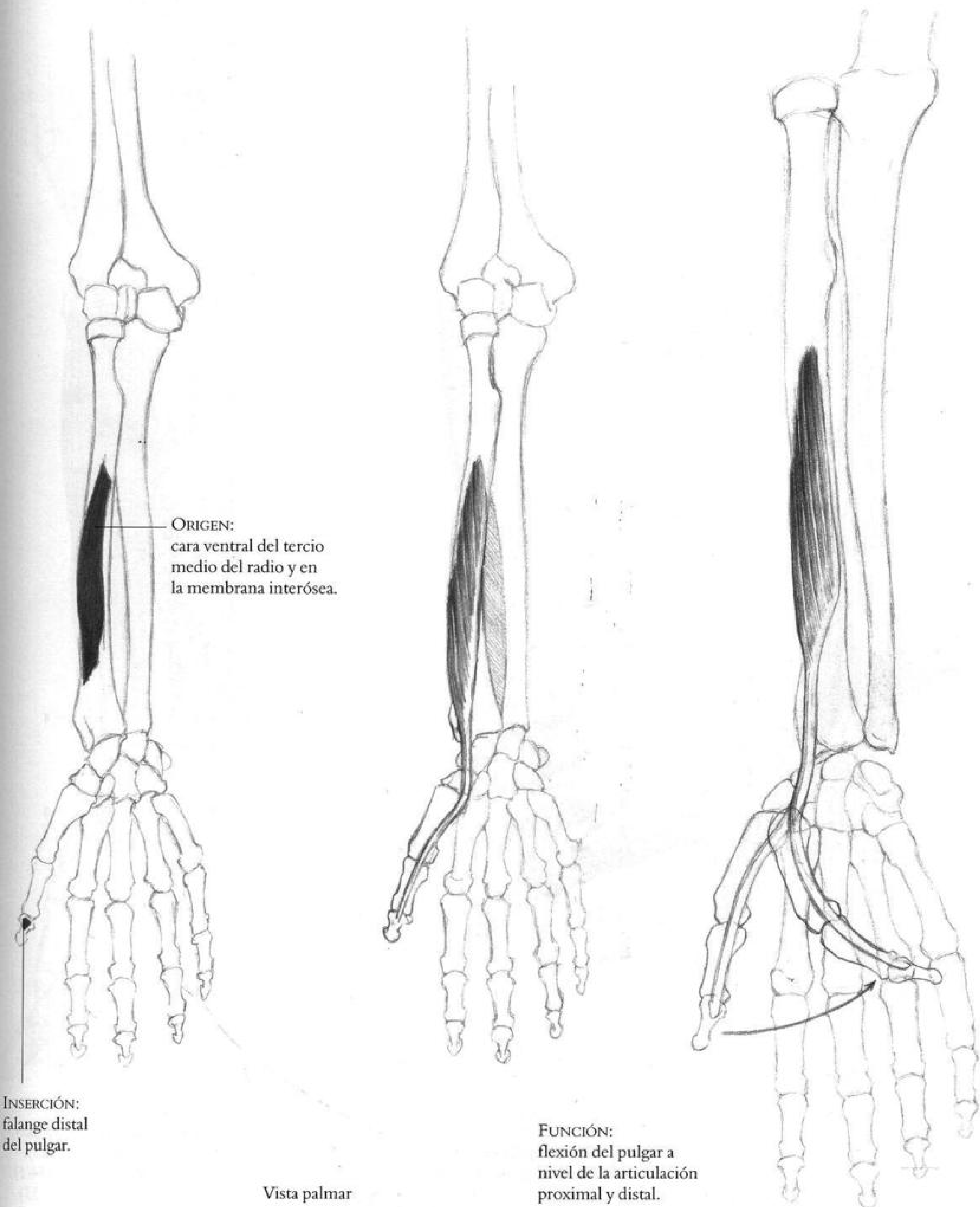

Fig. 65  
Músculo palmar menor  
(*M. palmaris longus*, 54/1)

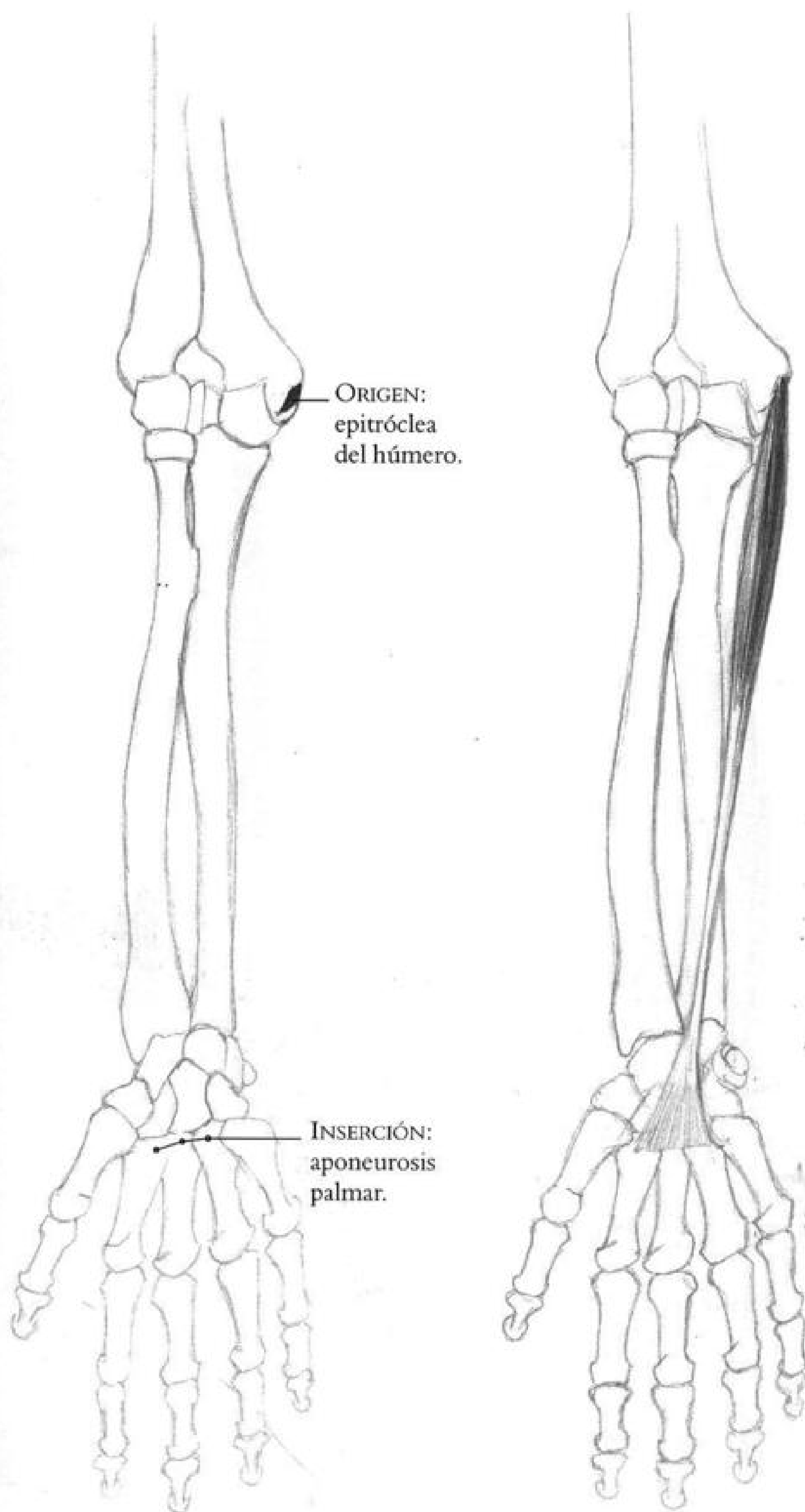

Vista palmar



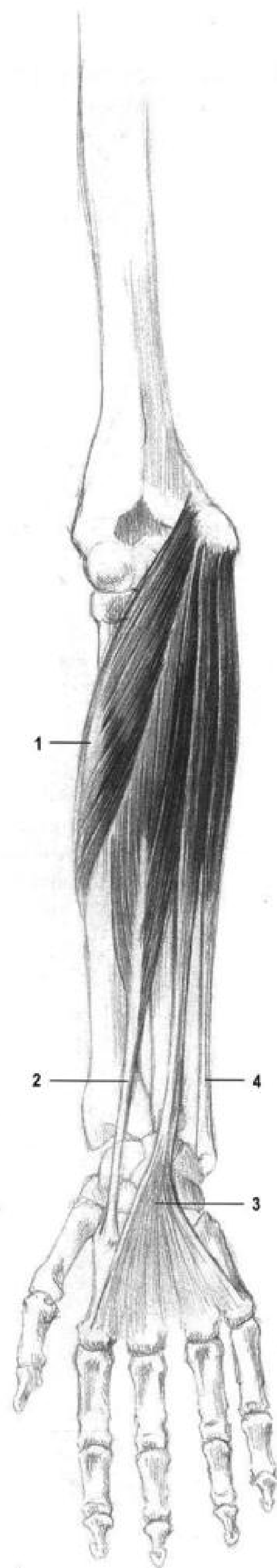

- 1 Músculo supinador corto (65).
- 2 Músculo palmar mayor (53).
- 3 Músculo palmar menor (54/1).
- 4 Músculo cubital anterior (55).





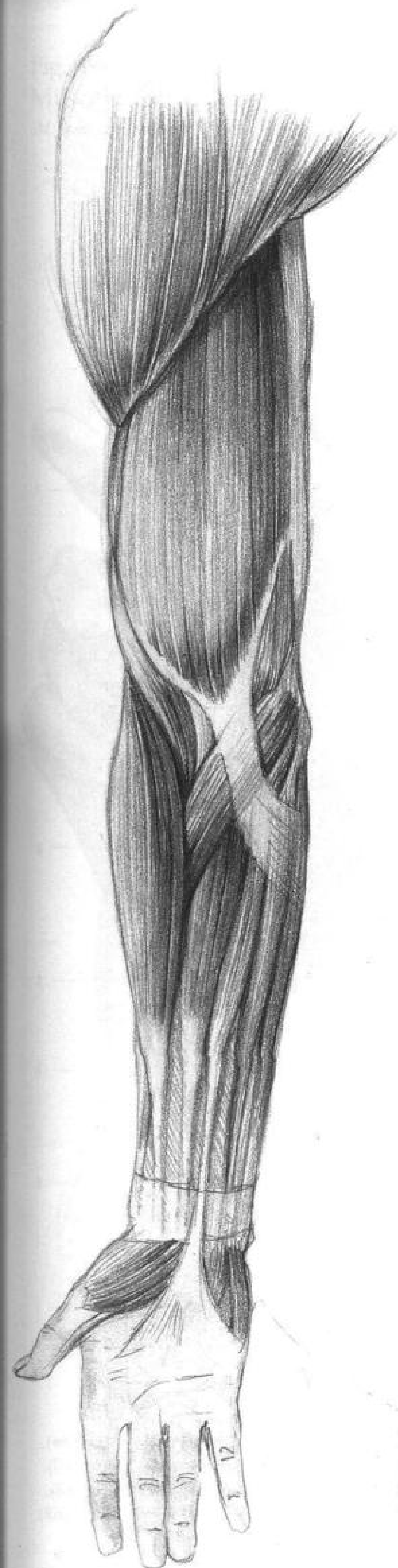

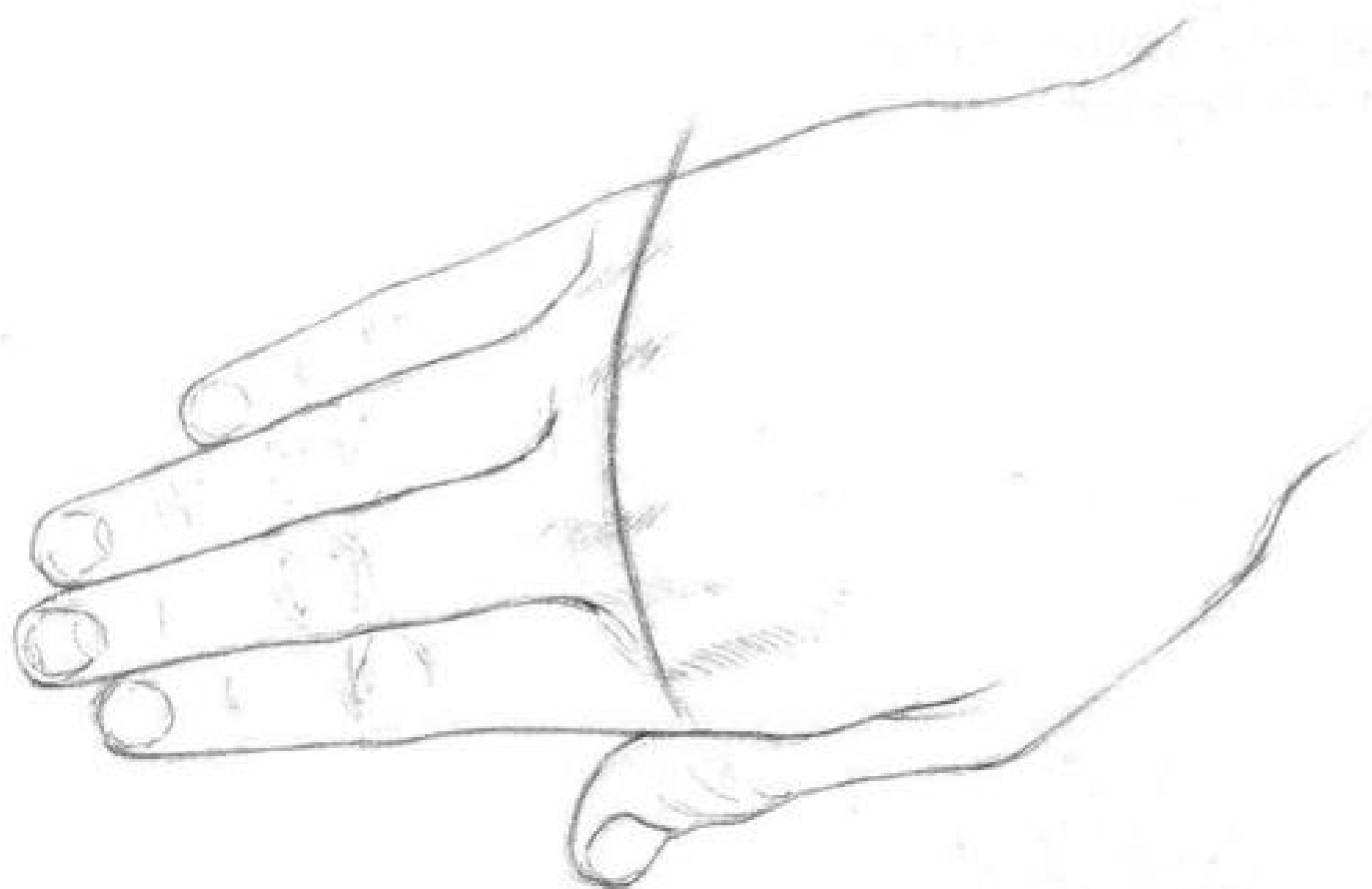

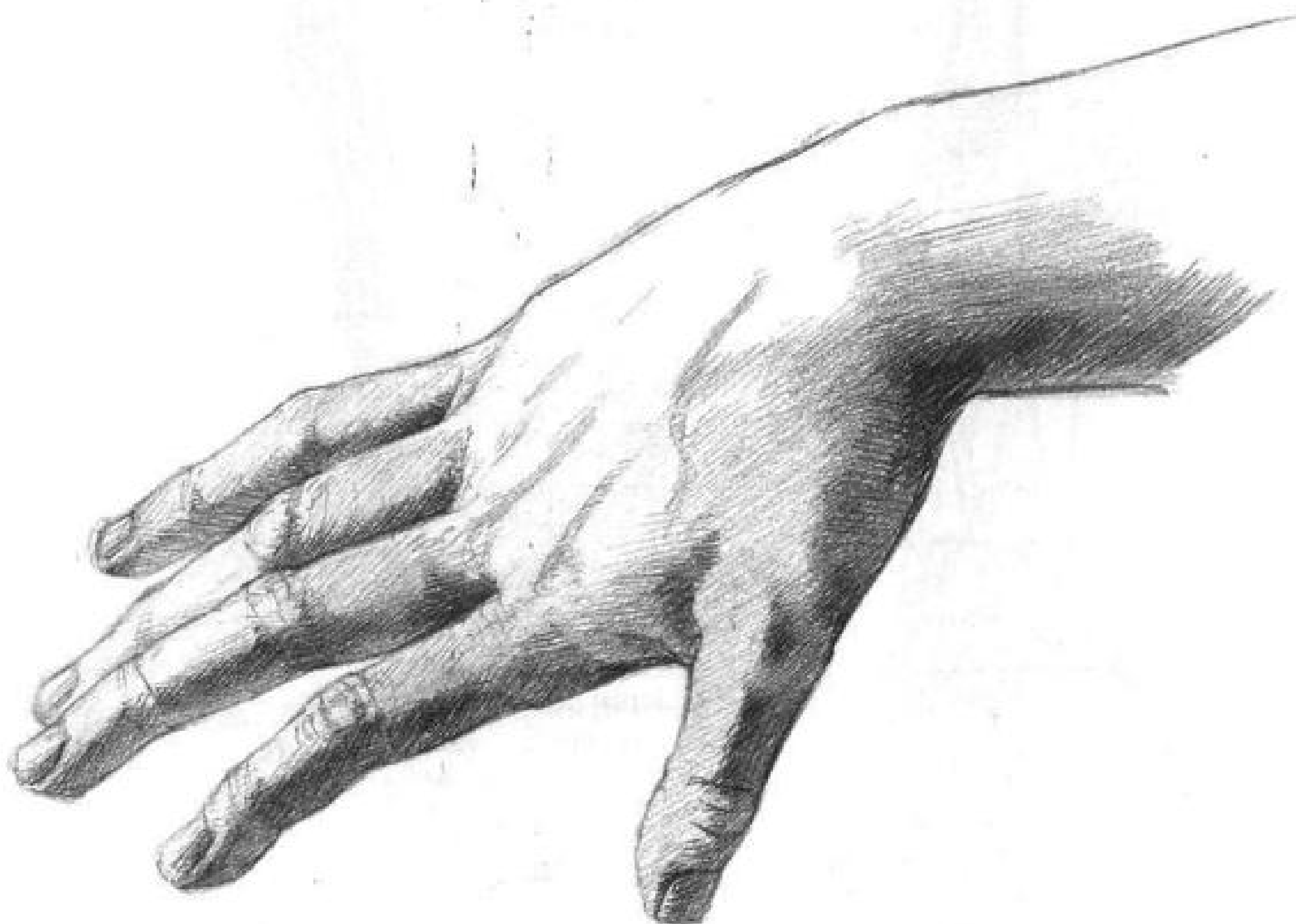

**FUNCIÓN:**  
extensión de la aponeurosis palmar,  
flexión de la mano a nivel de la articulación  
de la muñeca.

Fig. 66  
 Músculo abductor largo del pulgar  
 (*M. abductor pollicis longus*, 66)



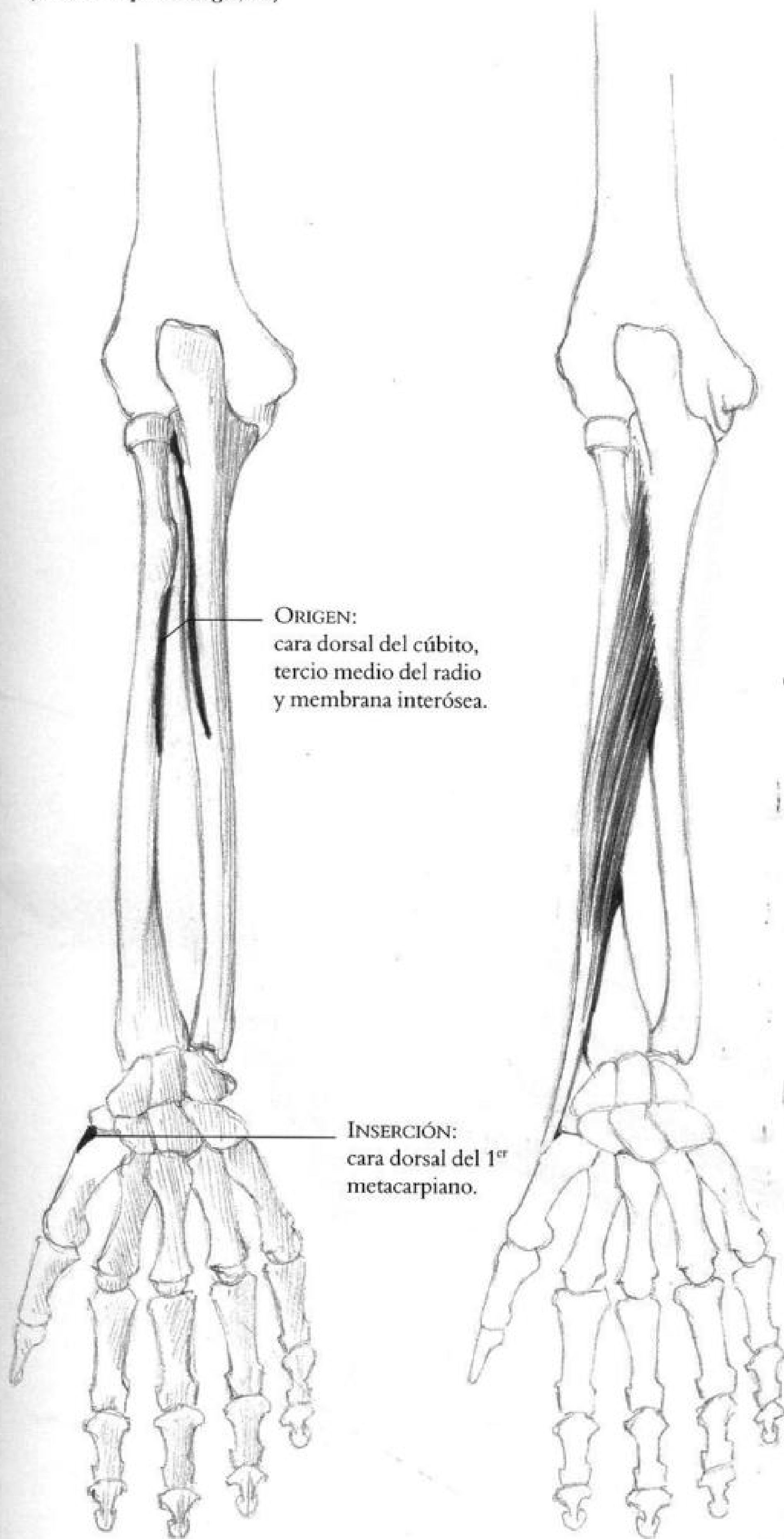

ORIGEN:  
 cara dorsal del cúbito,  
 tercio medio del radio  
 y membrana interósea.

INSERCIÓN:  
 cara dorsal del 1<sup>er</sup>  
 metacarpiano.

Vista posterior



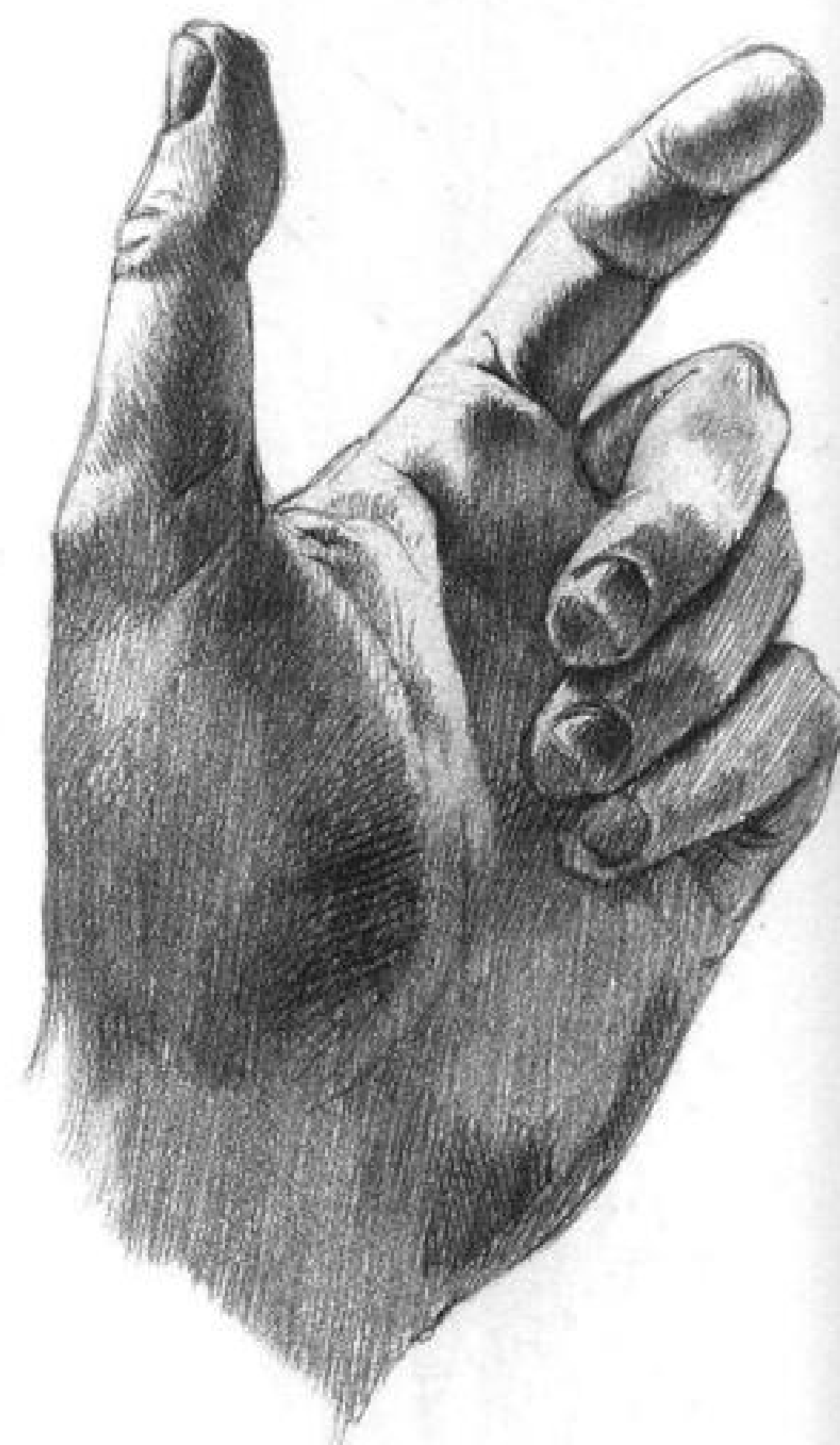

FUNCIÓN:  
 extensión y abducción del pulgar.

- 1 Músculo ancóneo (51).
- 2 Músculo abductor largo del pulgar (66).
- 3 Músculo extensor corto del pulgar (67).
- 4 Músculo extensor largo del pulgar (68).
- 5 Músculo extensor propio del índice (69).

Fig. 67  
 Músculo palmar mayor  
 (*M. flexor carpi radialis*, 53)



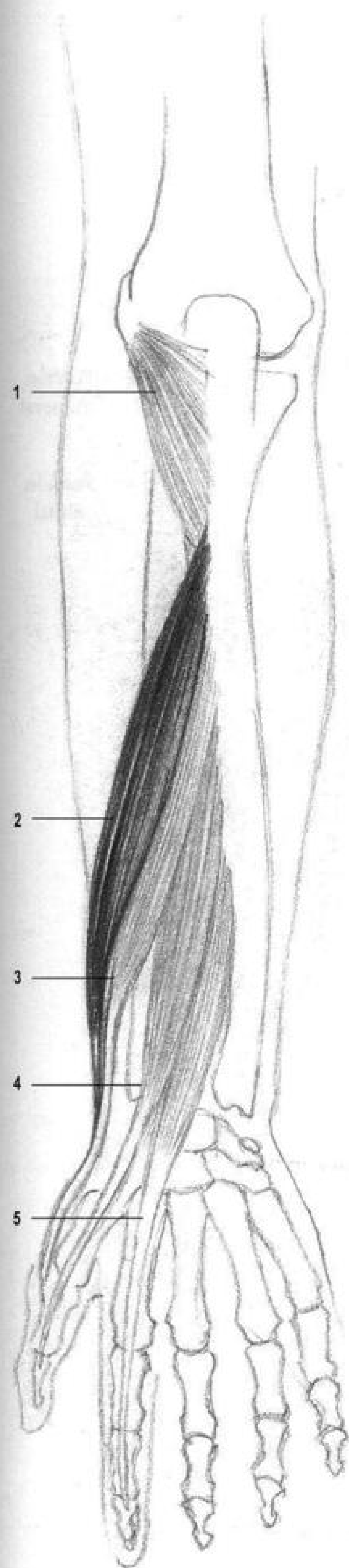

Vista posterior



Vista palmar

ORIGEN:  
 epitróclea del  
 húmero y radio.

INSERCIÓN:  
 2º metacarpiano.

FUNCIÓN:  
 flexión radial de la mano y pronación.

Fig. 68  
 Músculo cubital anterior  
 (*M. flexor carpi ulnaris*, 55)

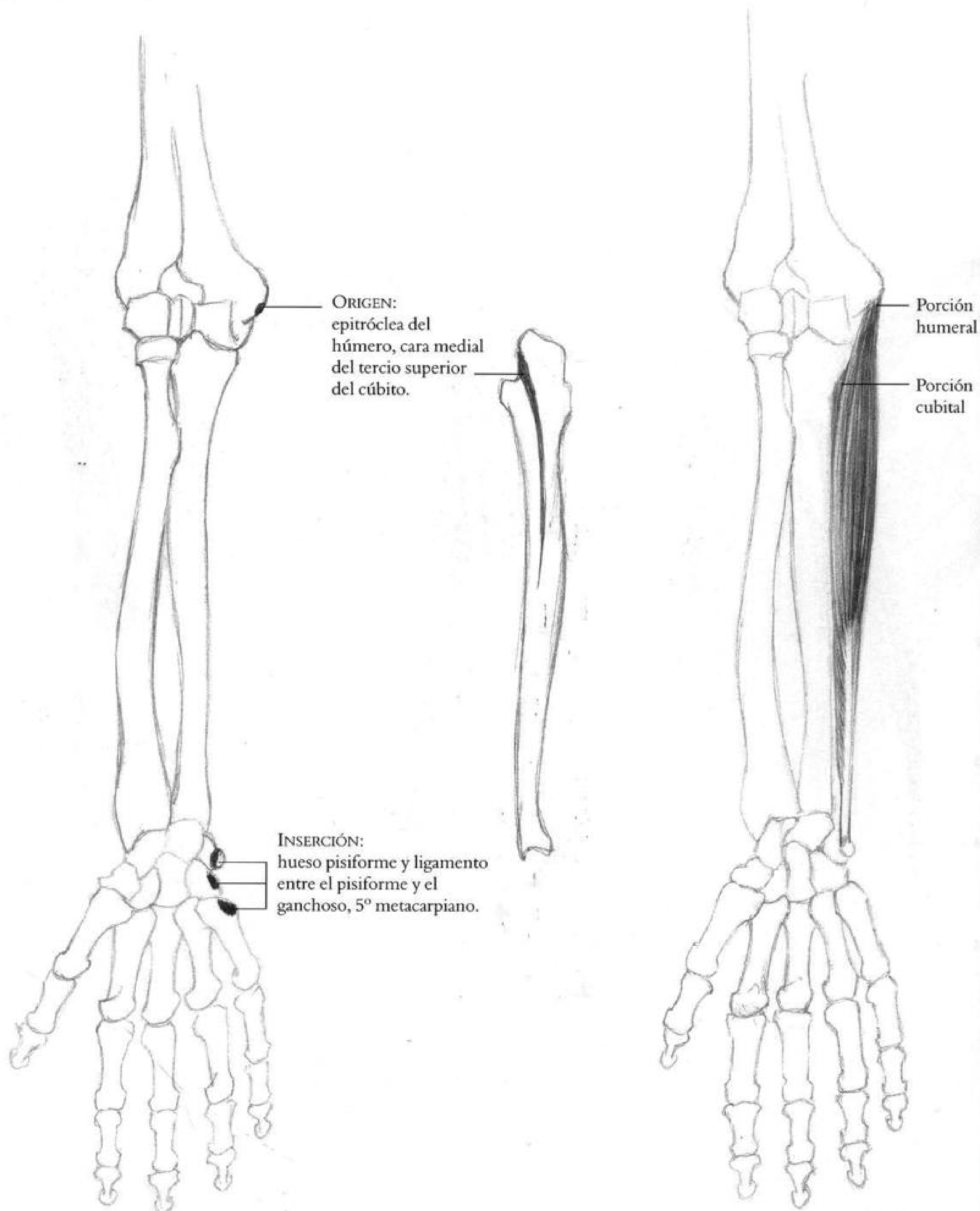

Vista palmar

## Músculo cubital posterior

(*M. extensor carpi ulnaris*) (ver también pág. 124)

Vista dorsal del antebrazo



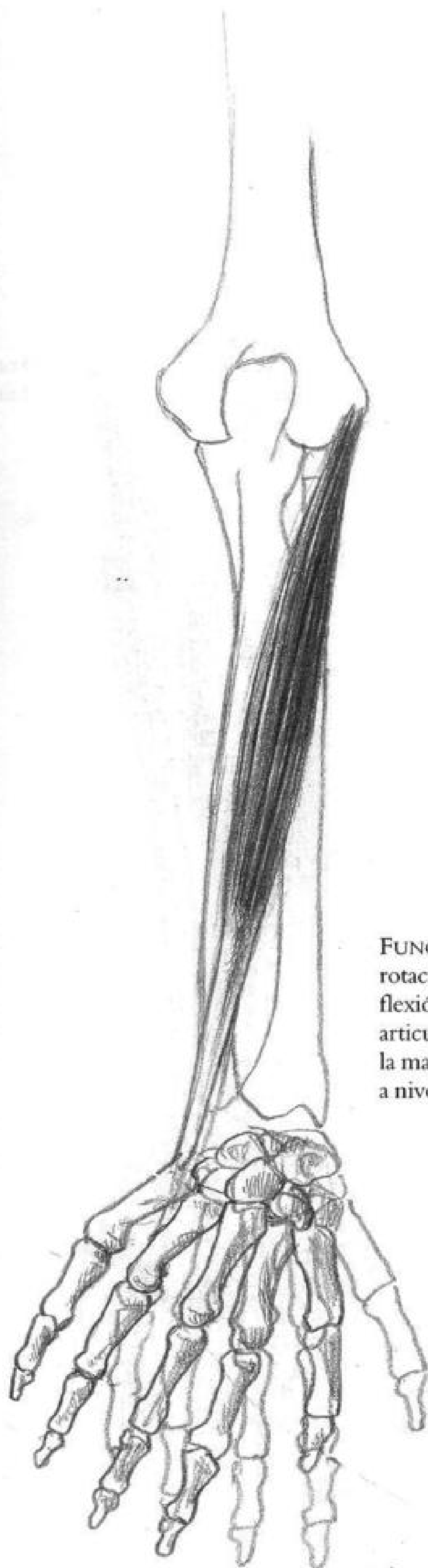

Vista lateral del antebrazo



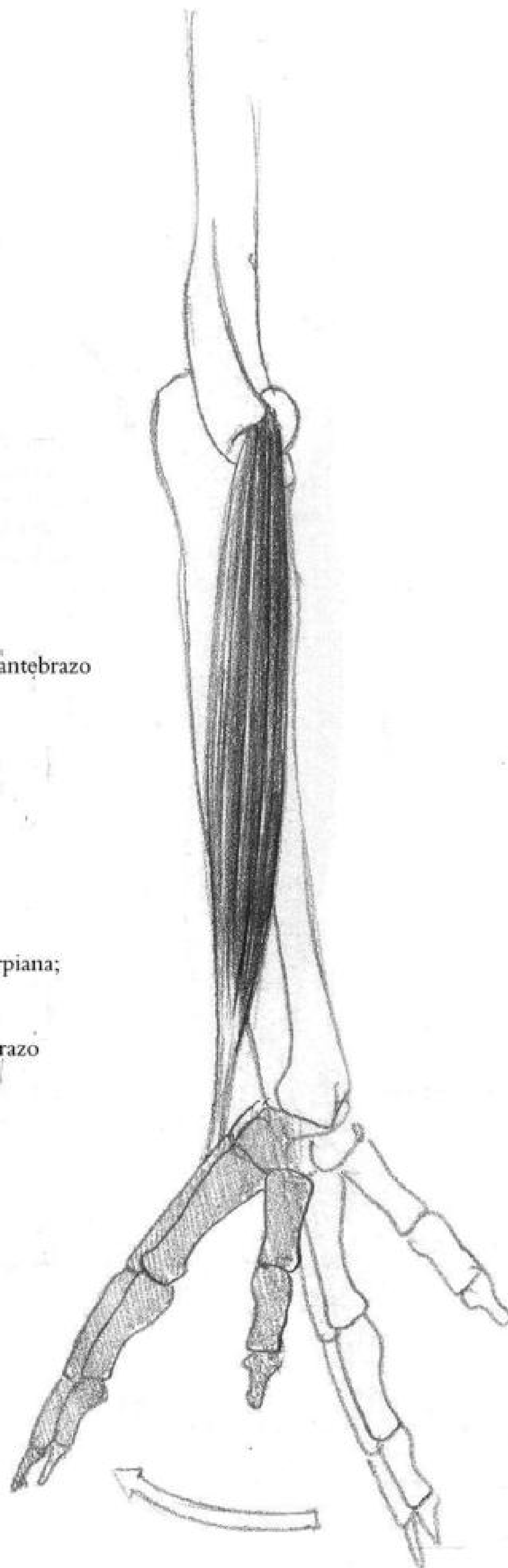

**FUNCIÓN:**  
rotación externa de la articulación carpiana;  
flexión y abducción cubital de la  
articulación de la muñeca, flexión de  
la mano sobre el cúbito, flexión del brazo  
a nivel de la articulación del codo.

Fig. 69

# Músculo flexor común superficial de los dedos

(*M. flexor digitorum superficialis*, 56)

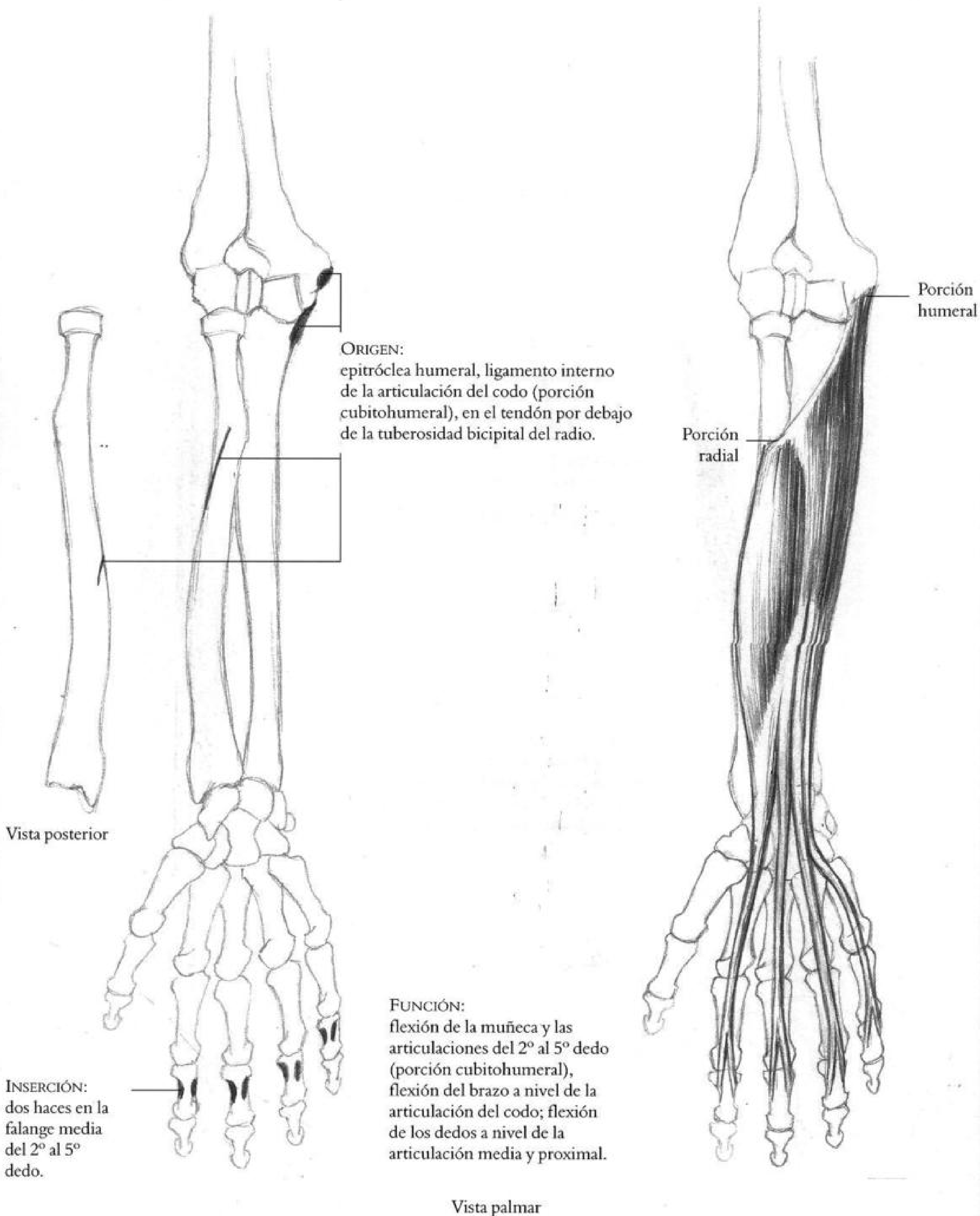

Fig. 70  
 Músculo flexor común profundo de los dedos  
 (*M. flexor digitorum profundus*, 57)



ORIGEN:  
 cara anterior y medial  
 del tercio superior  
 del cúbito, membrana  
 interósea.

INSERCIÓN:  
 atraviesa los tendones  
 del músculo flexor  
 común superficial de  
 los dedos y se inserta  
 en la falange distal del  
 2º al 5º dedo.

FUNCIÓN:  
 flexión de los  
 dedos a nivel de  
 las articulaciones  
 distales.

Vista palmar





Fig. 71  
Músculos flexores de los dedos

- 1 Porción humeral.
- 2 Porción radial.
- 3 Tendón.
- 4 Músculo pronador cuadrado.
- 5 Músculo flexor largo propio del pulgar.
- 6 Músculos lumbricales.



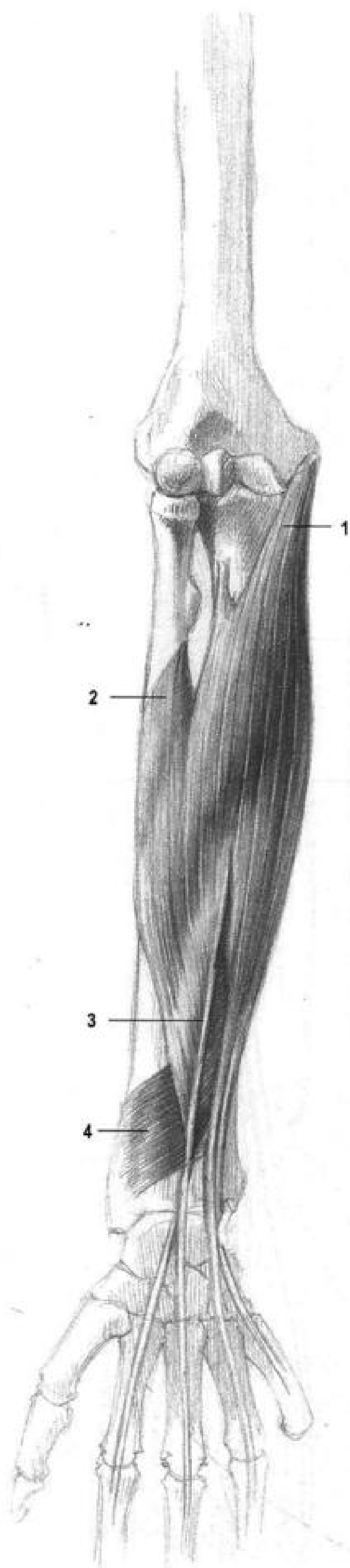

Capa muscular superficial



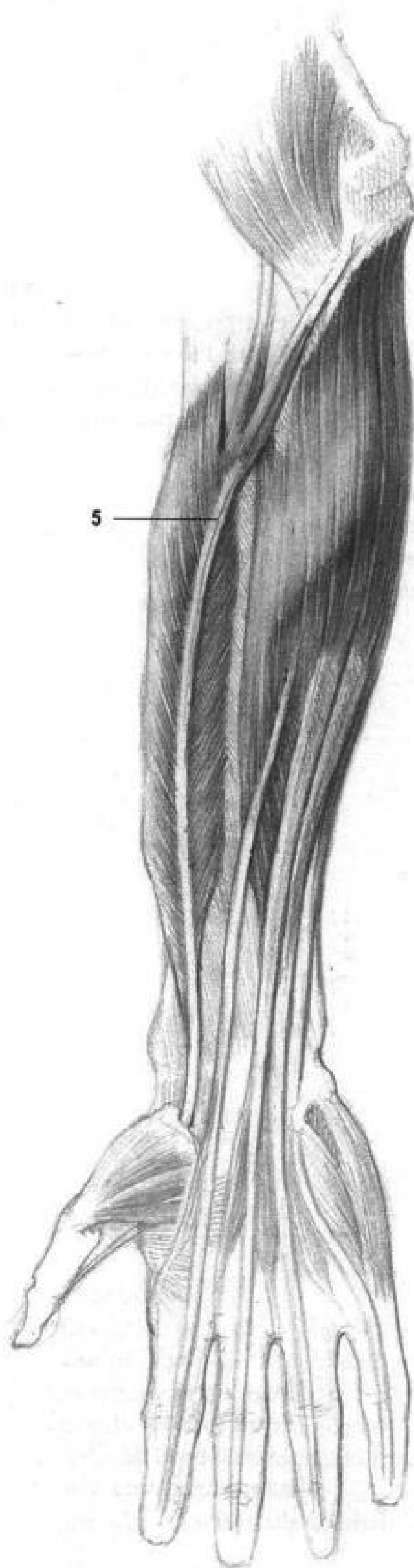

Capa muscular media



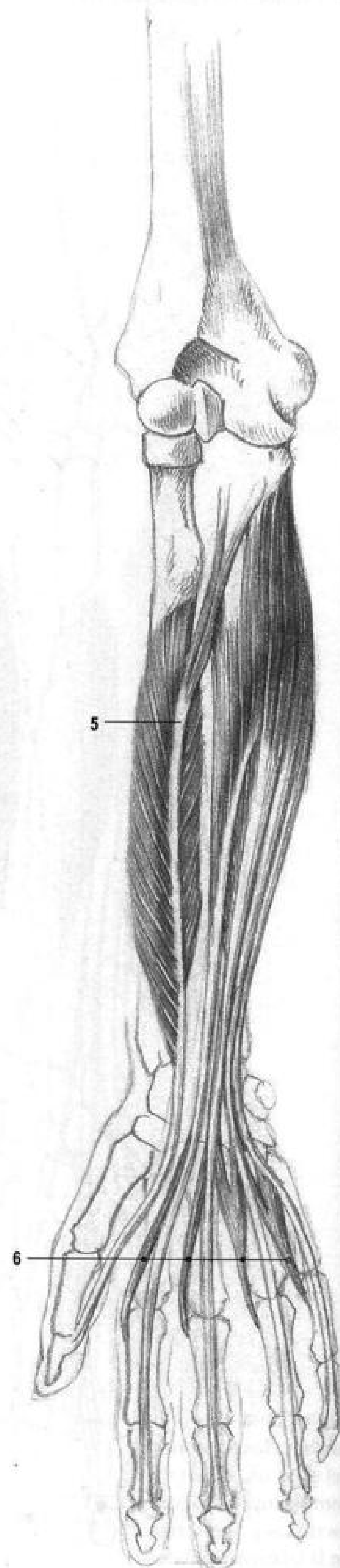

Capa muscular profunda

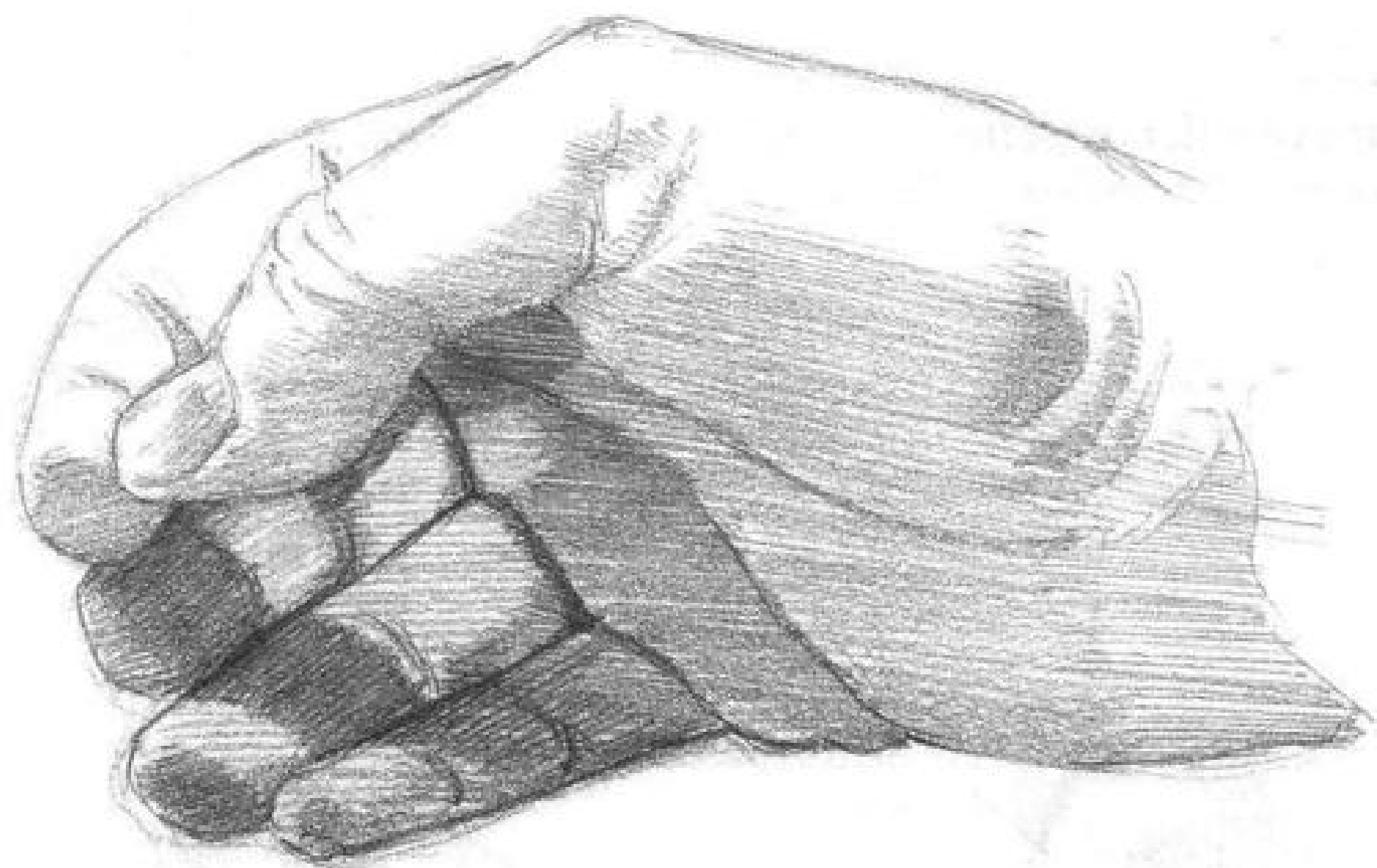

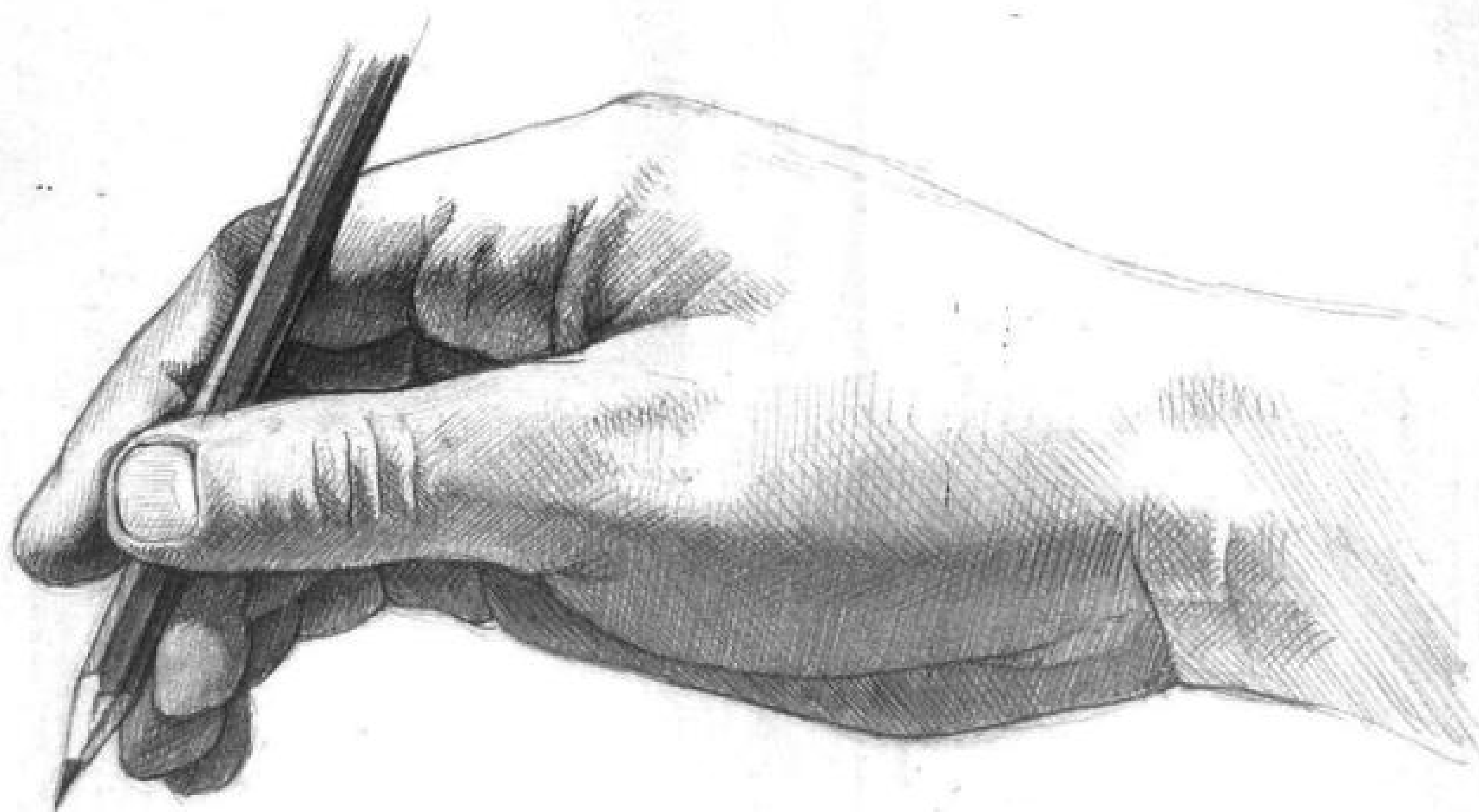

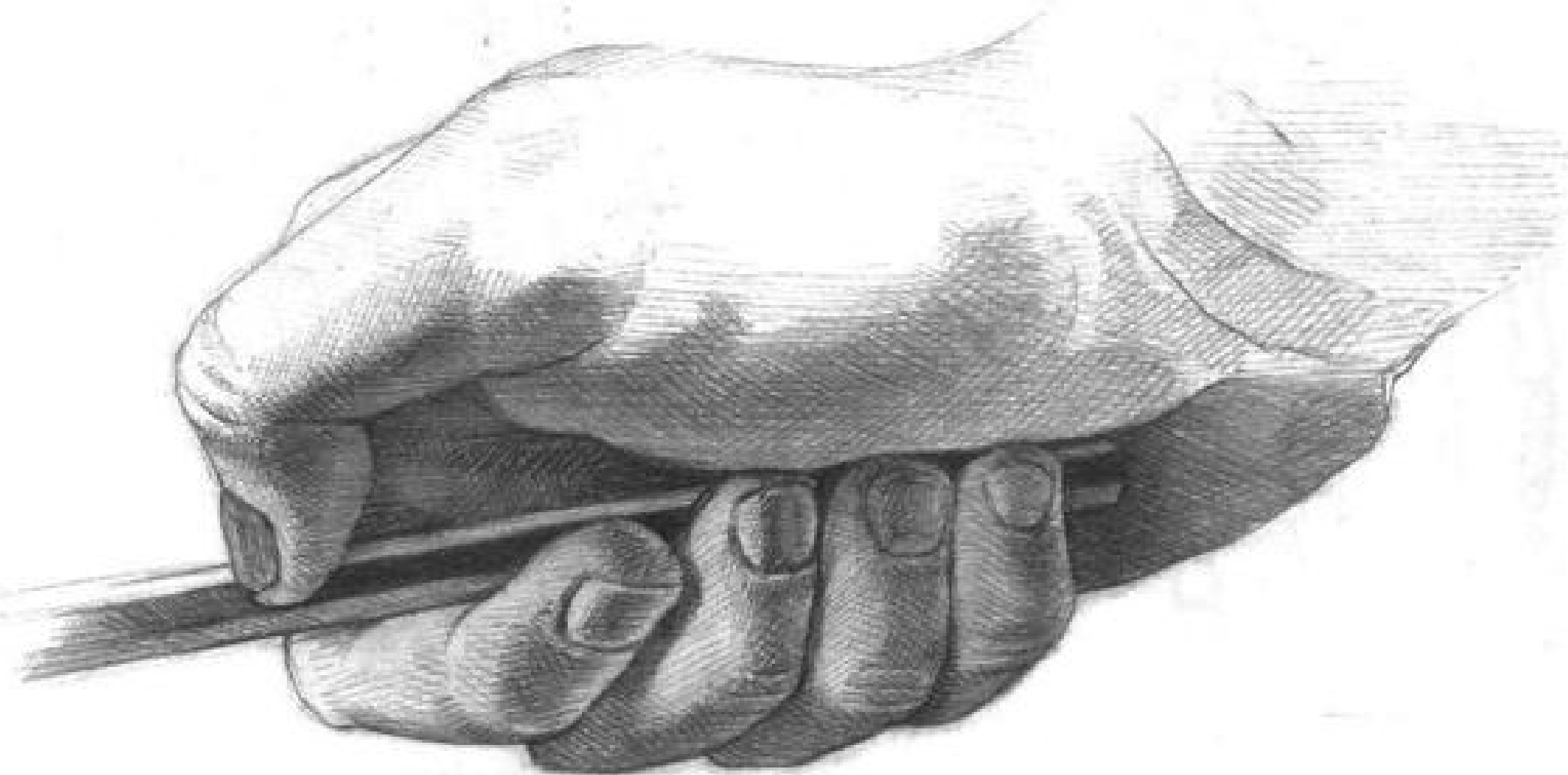

Fig. 72  
Primer radial externo  
(*M. extensor carpi radialis longus*, 61)





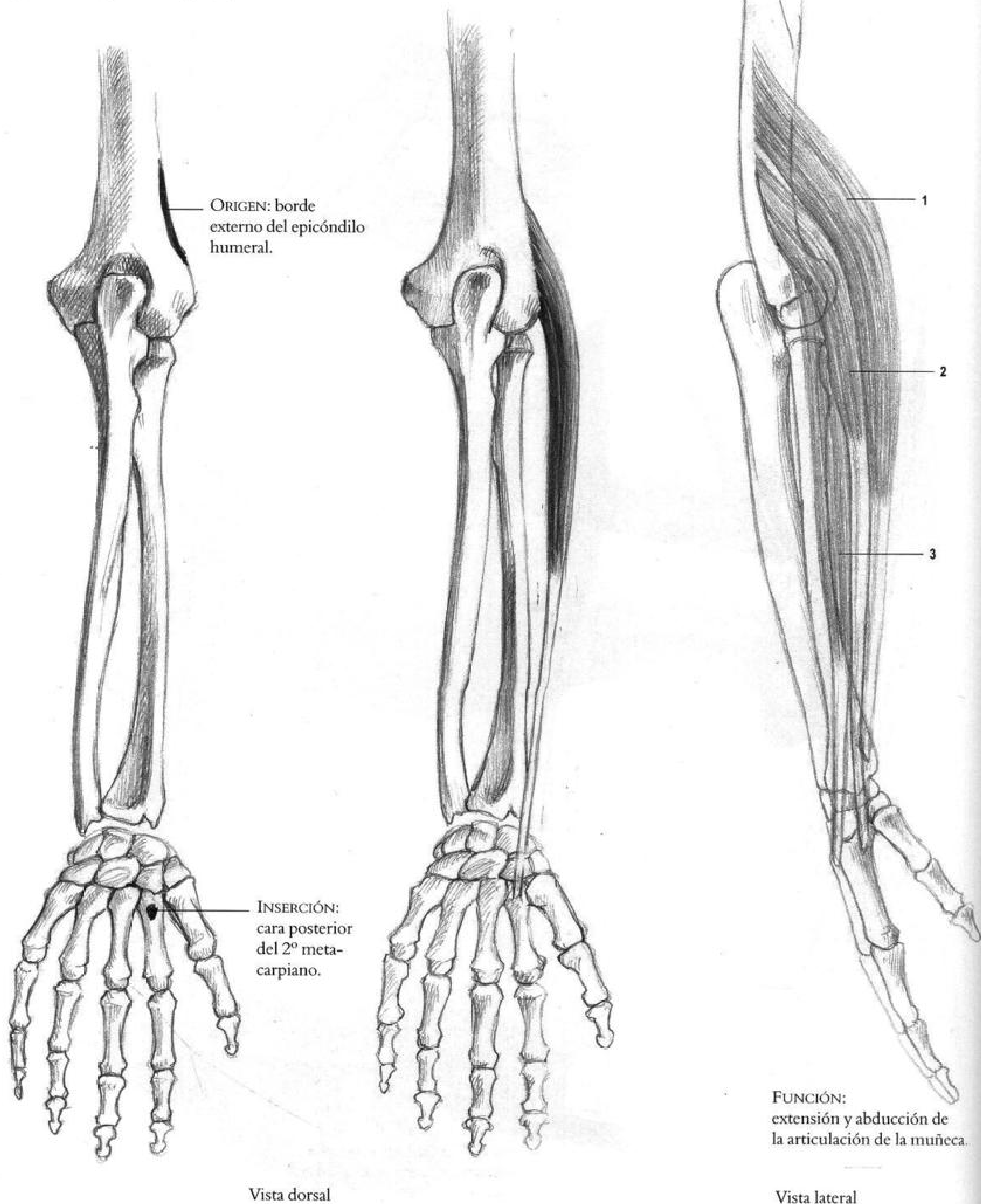

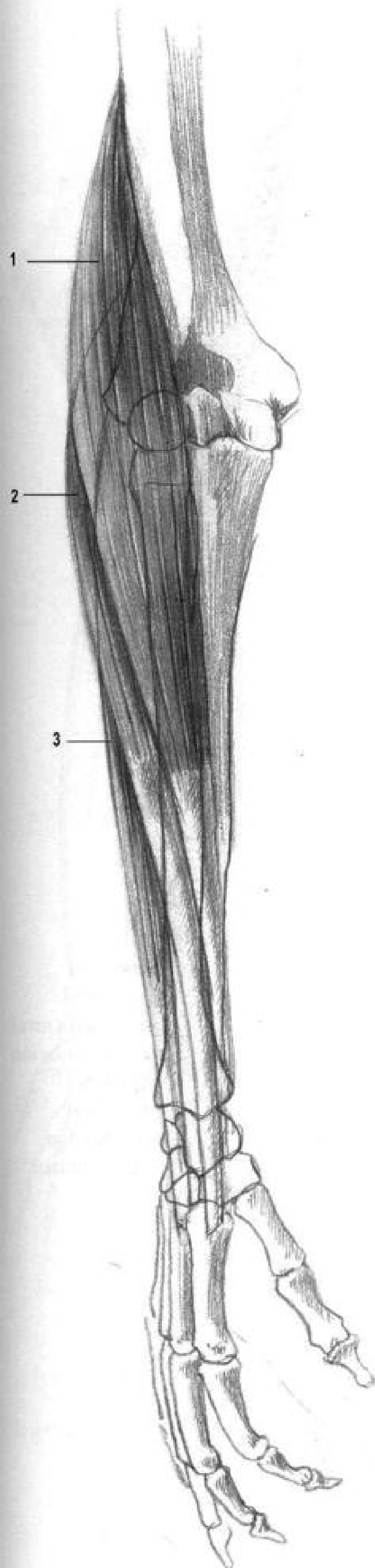

Vista anterolateral



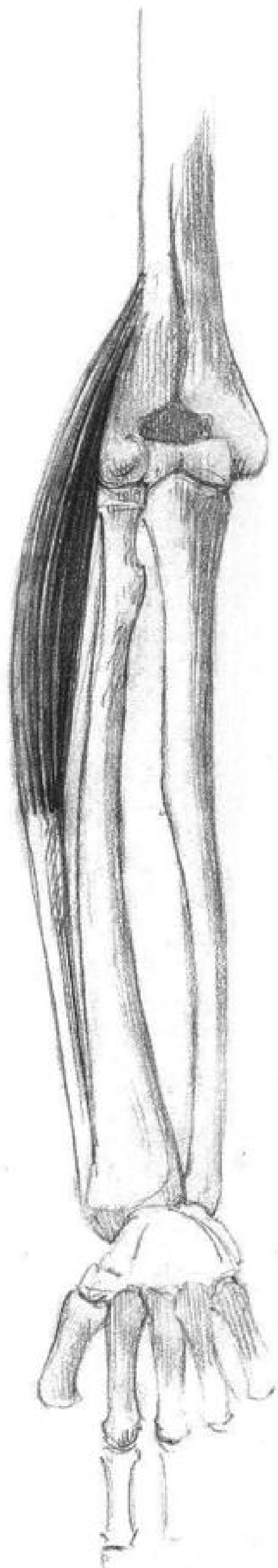

Vista palmar



Vista lateral

- 1 Músculo supinador largo (60).
- 2 Músculo primer radial externo (61).
- 3 Músculo segundo radial externo (61).

Fig. 73  
Músculo supinador largo  
(*M. brachioradialis*, 60)

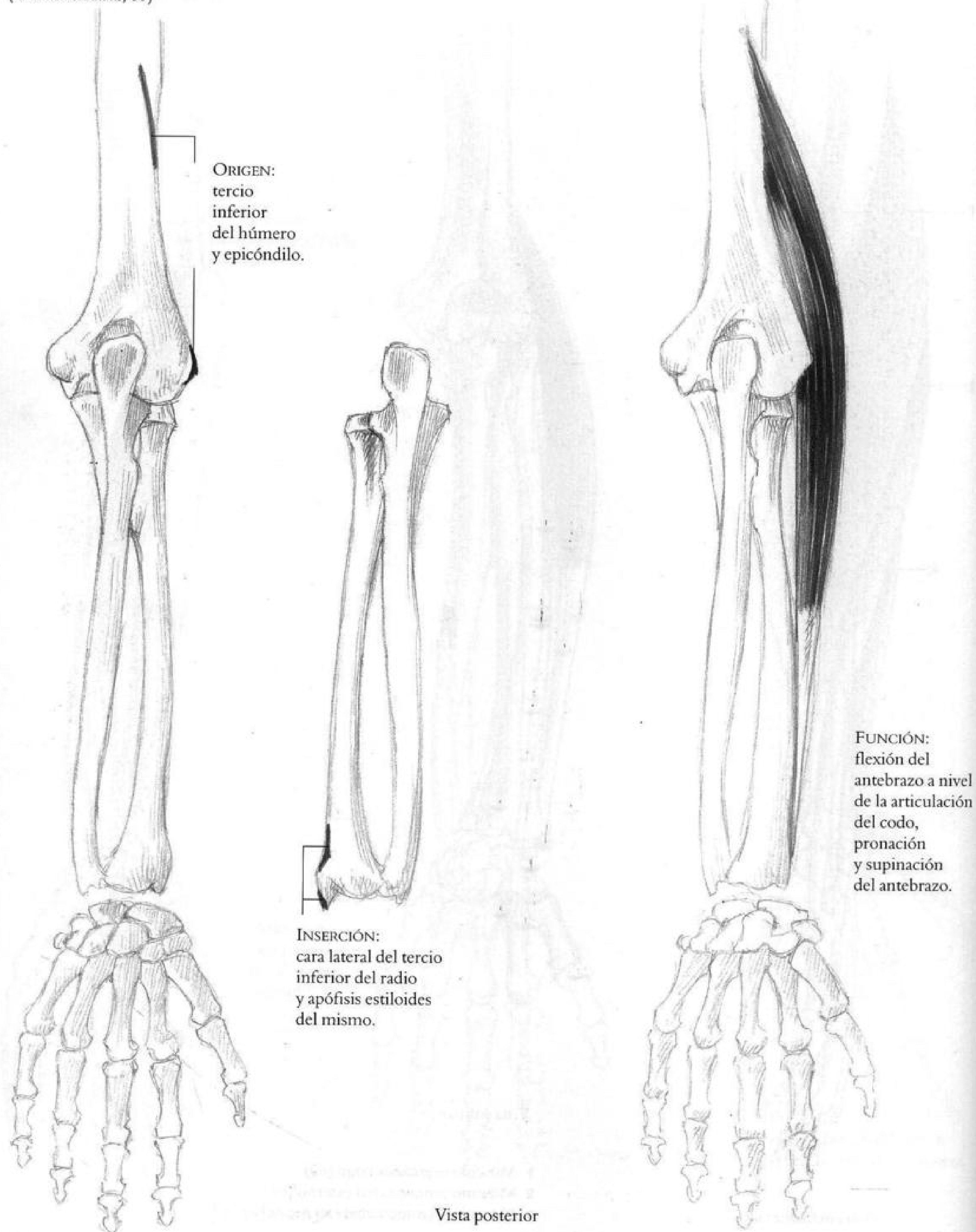

Fig. 74  
Segundo radial externo  
(*M. extensor carpi radialis brevis*, 61)

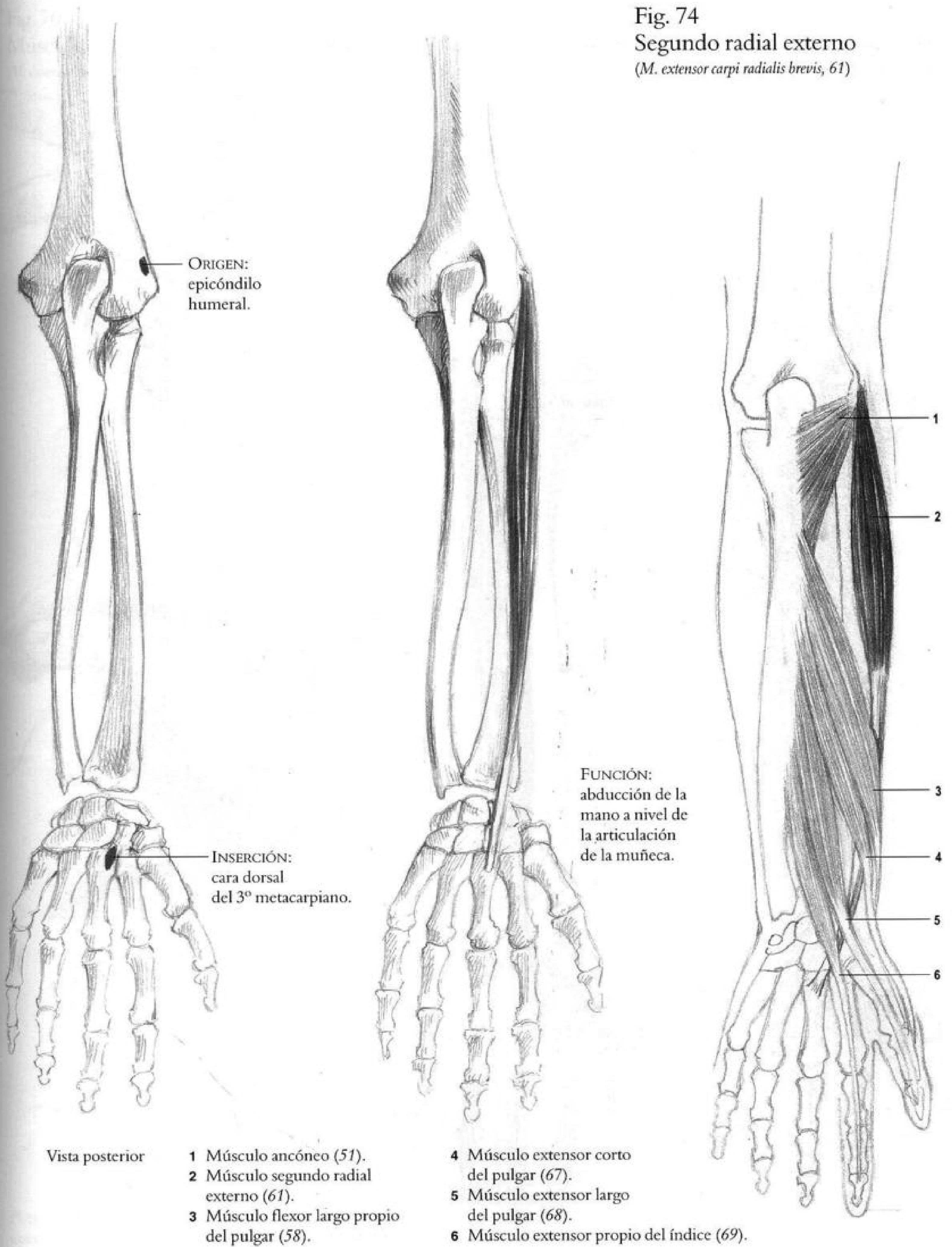

Fig. 75  
Músculo extensor común de los dedos  
(*M. extensor digitorum*, 62)

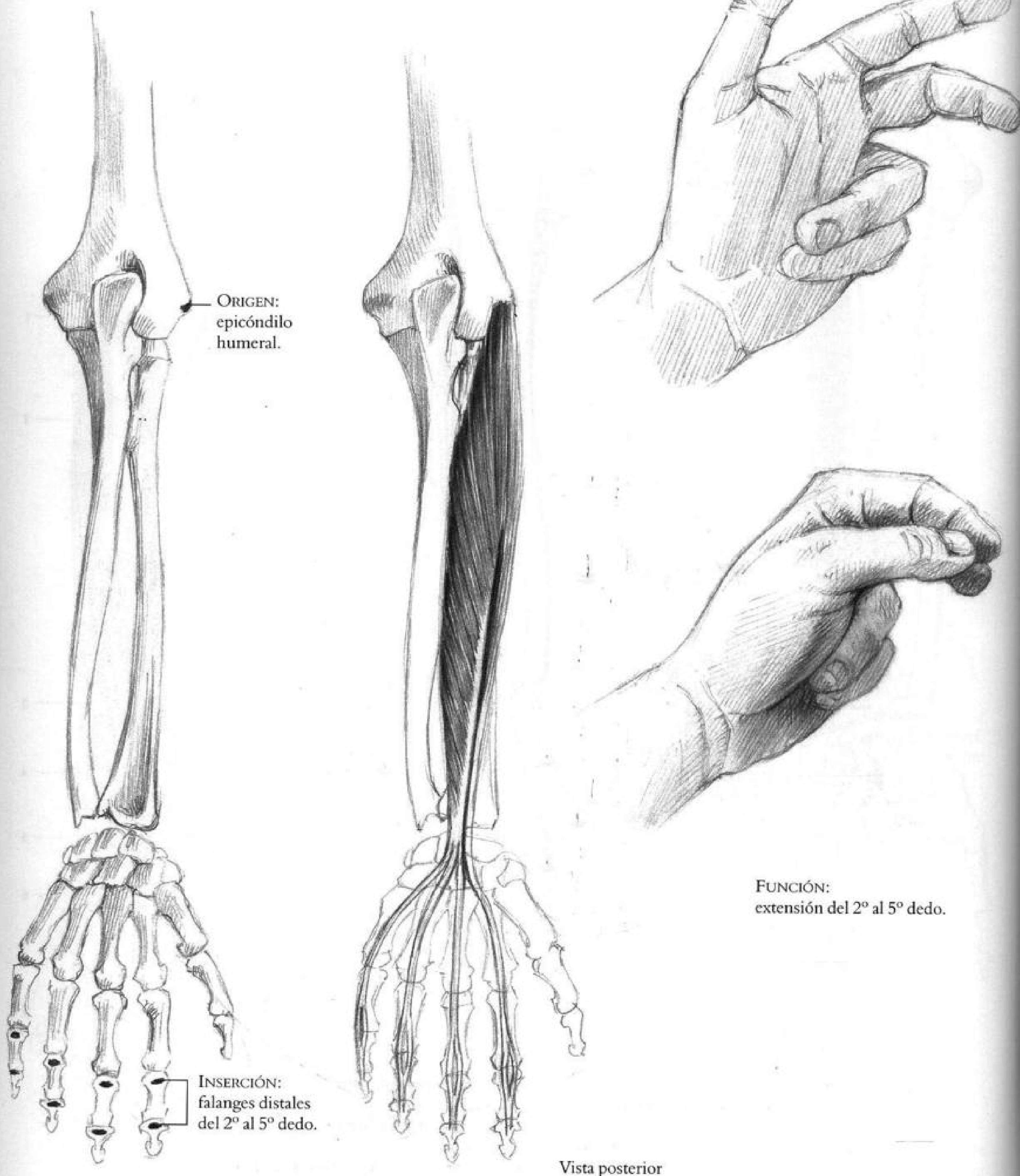

Fig. 76  
Músculo extensor propio del meñique  
(*M. extensor digiti minimi*, 63)

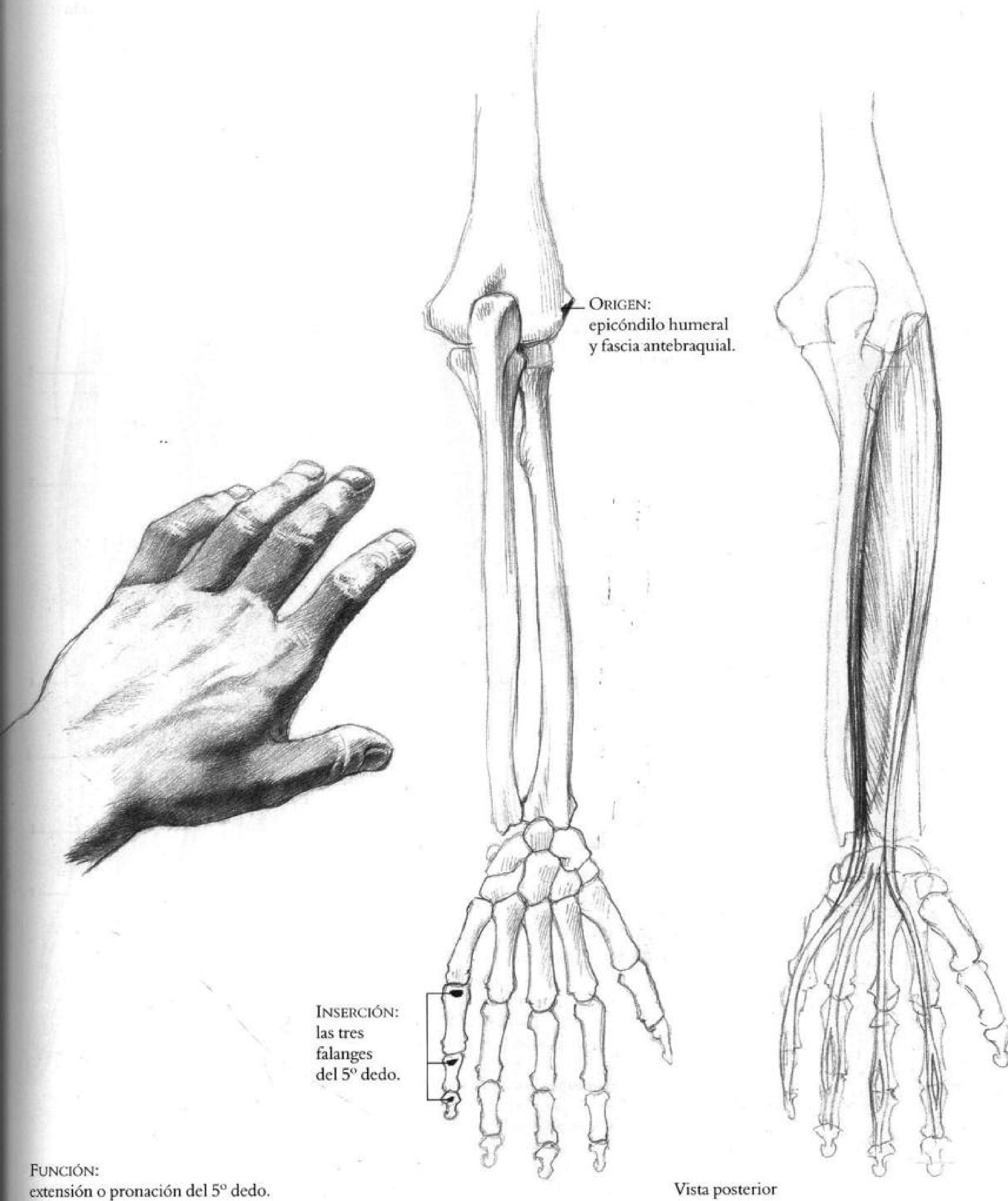

Fig. 77  
**Músculo cubital posterior**  
*(M. extensor carpi ulnaris, 64)*

**FUNCIÓN:**  
 abducción cubital y flexión  
 a nivel de la articulación  
 de la muñeca (junto con  
 los músculos 55 y 61).



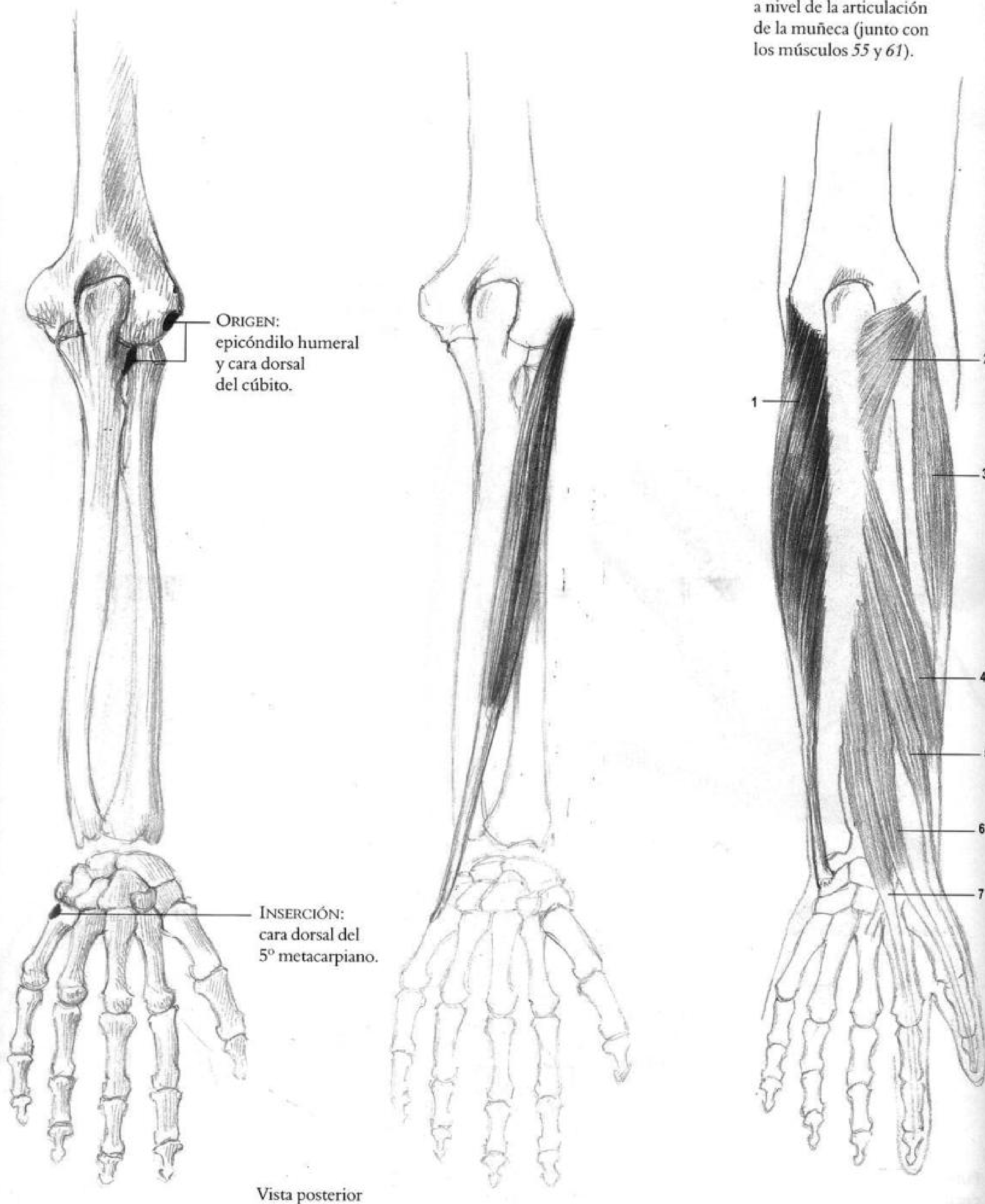

Vista posterior

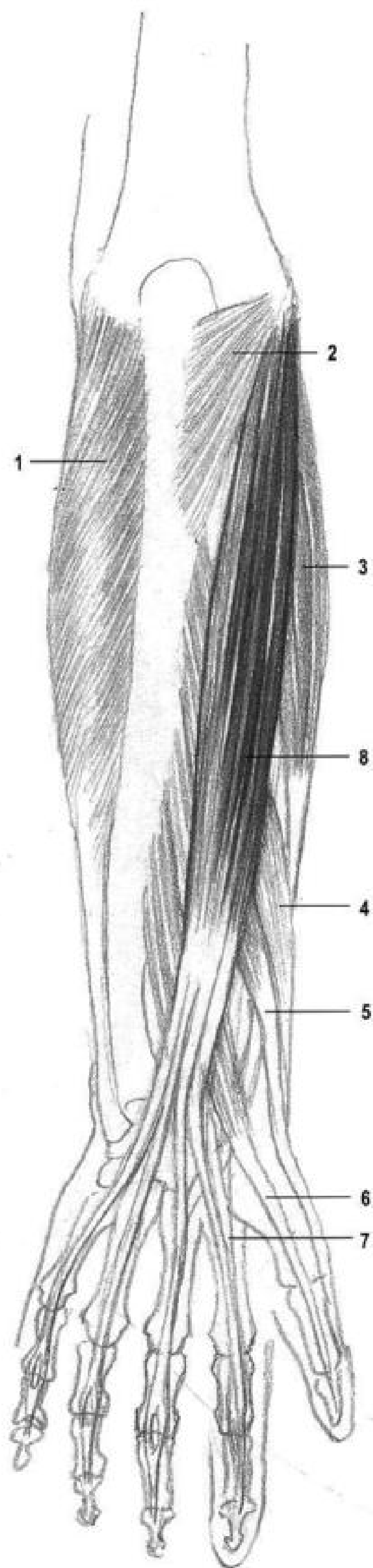

- 1 Músculo cubital posterior (64).
- 2 Músculo ancóneo (51).
- 3 Músculo segundo radial externo (61).
- 4 Músculo abductor largo del pulgar (66).
- 5 Músculo extensor corto del pulgar (67).
- 6 Músculo extensor largo del pulgar (68).
- 7 Músculo extensor propio del índice (69).
- 8 Músculo extensor común de los dedos (62).
- 9 Músculo supinador largo (60).
- 10 Músculo palmar mayor (53).



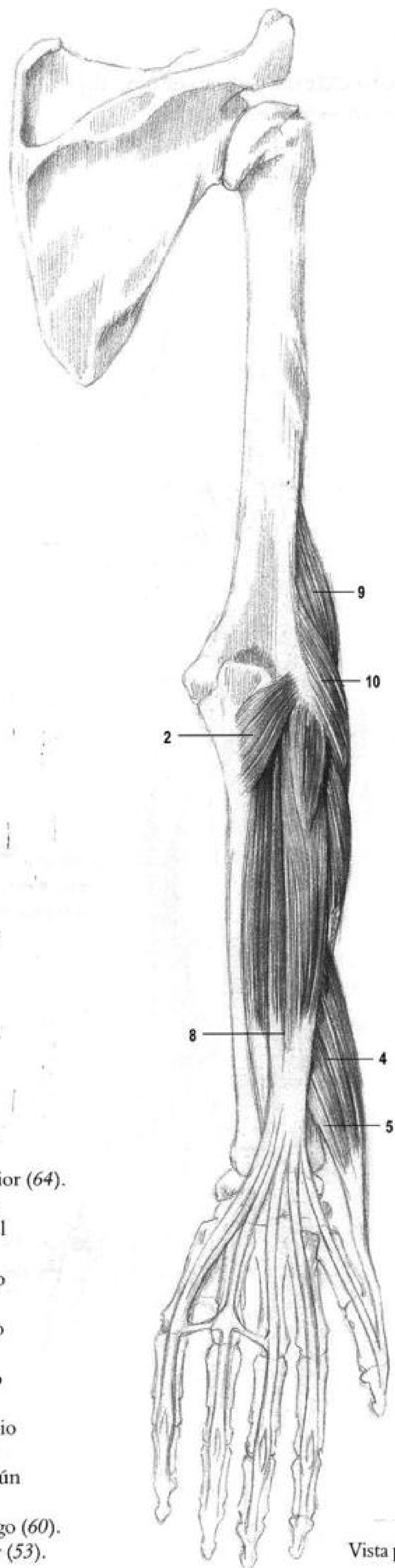

Vista posterior

Fig. 78  
Músculo extensor corto del pulgar  
(*M. extensor pollicis brevis*, 67)

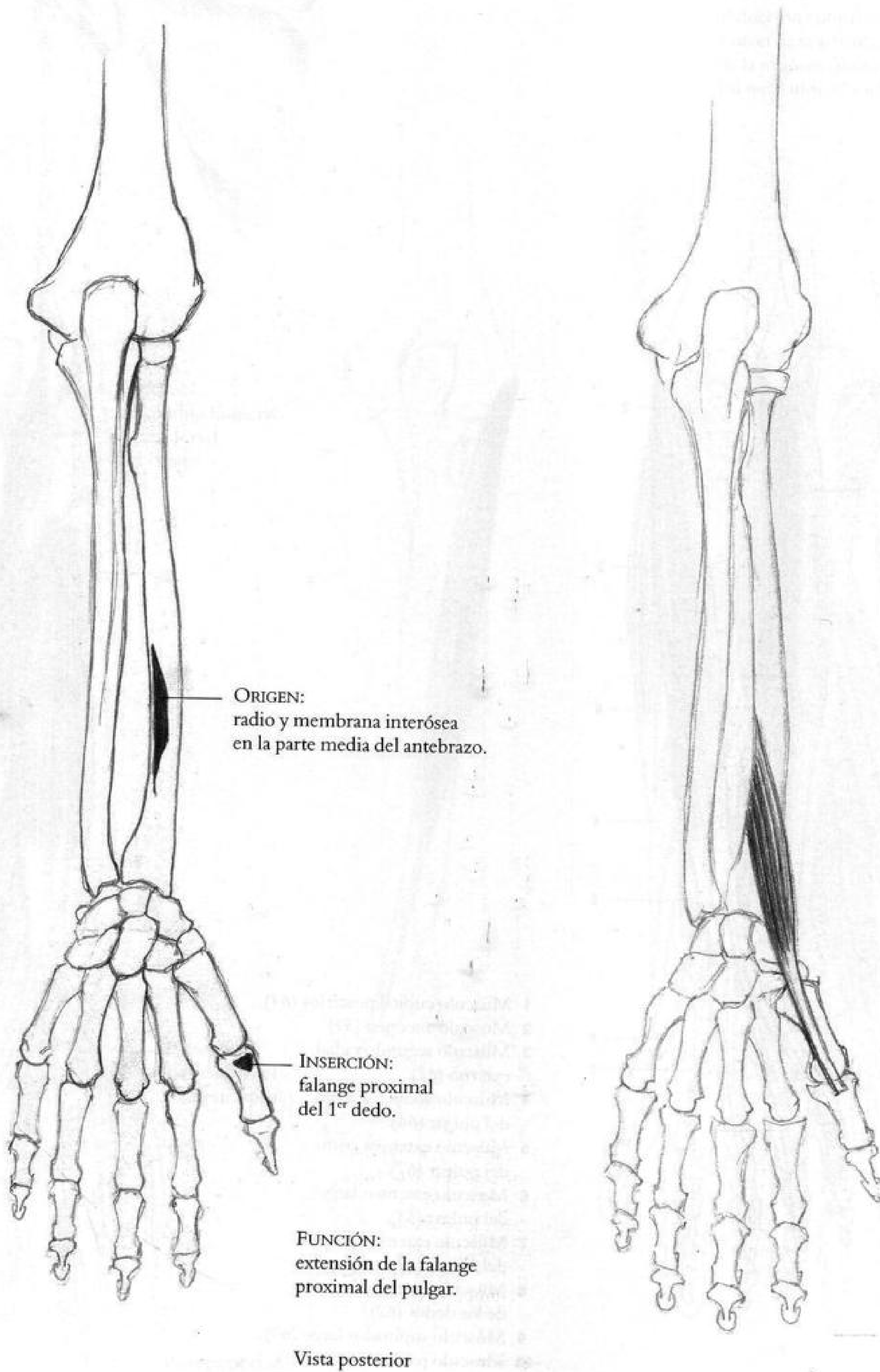

- 1 Músculo ancóneo (51).
- 2 Músculo abductor largo del pulgar (66).
- 3 Músculo extensor corto del pulgar (67).
- 4 Músculo extensor propio del índice (69).

Vista posterior

Fig. 79  
Músculo extensor largo del pulgar  
(*M. extensor pollicis longus*, 68)





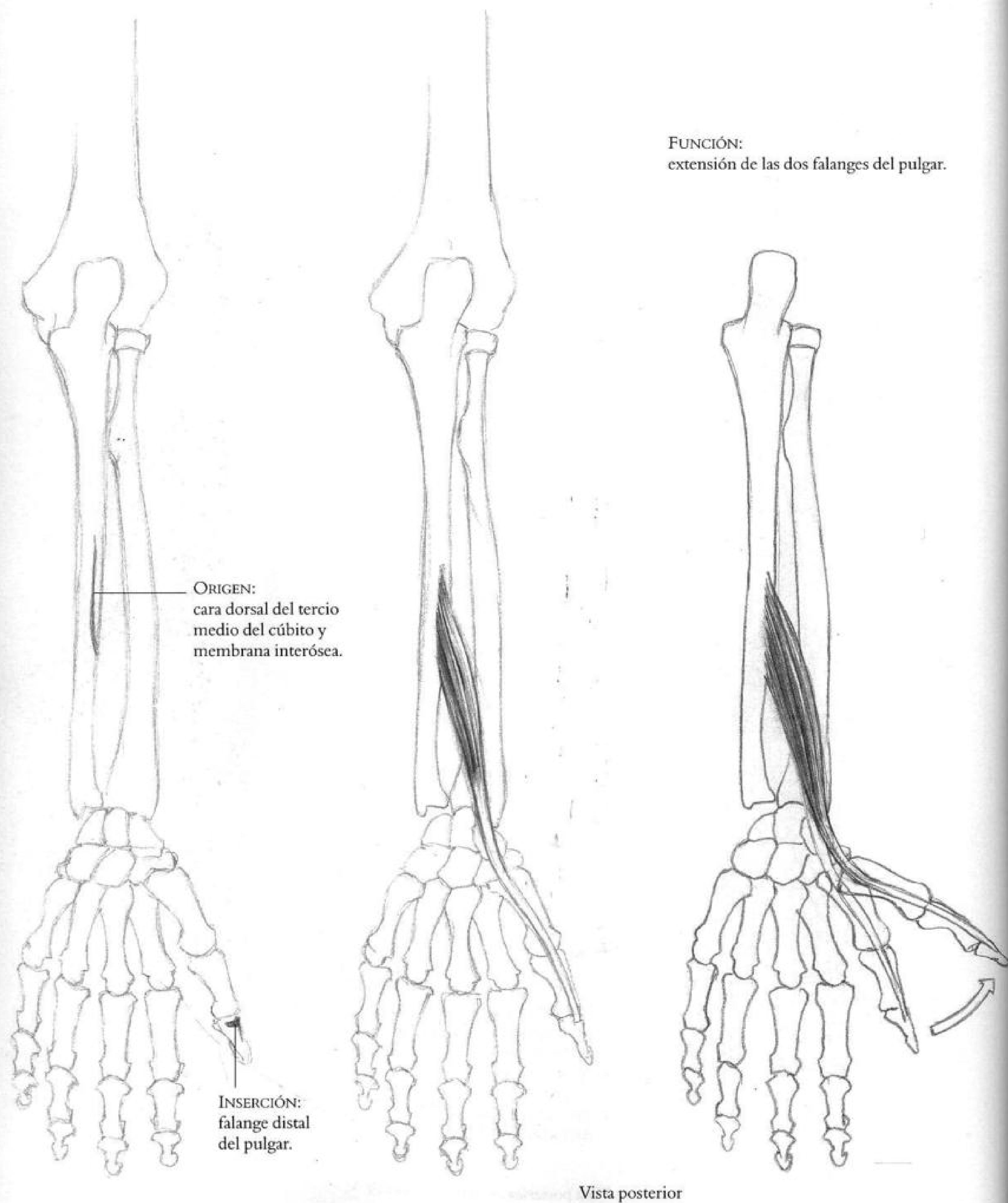

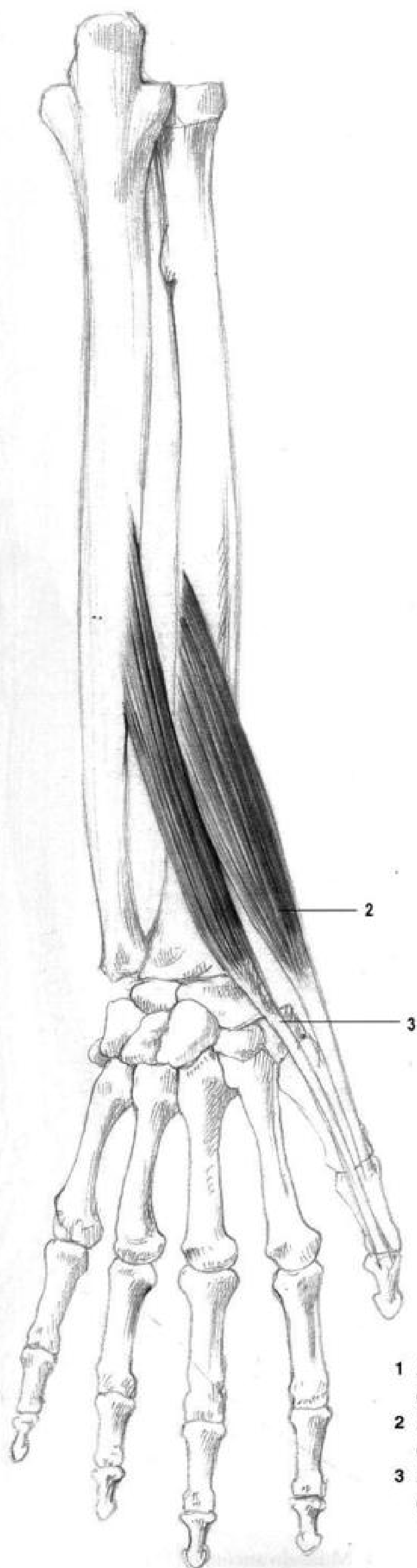

- 1 Músculo abductor largo del pulgar (66).
- 2 Músculo extensor corto del pulgar (67).
- 3 Músculo extensor largo del pulgar (68).

Vista posterior

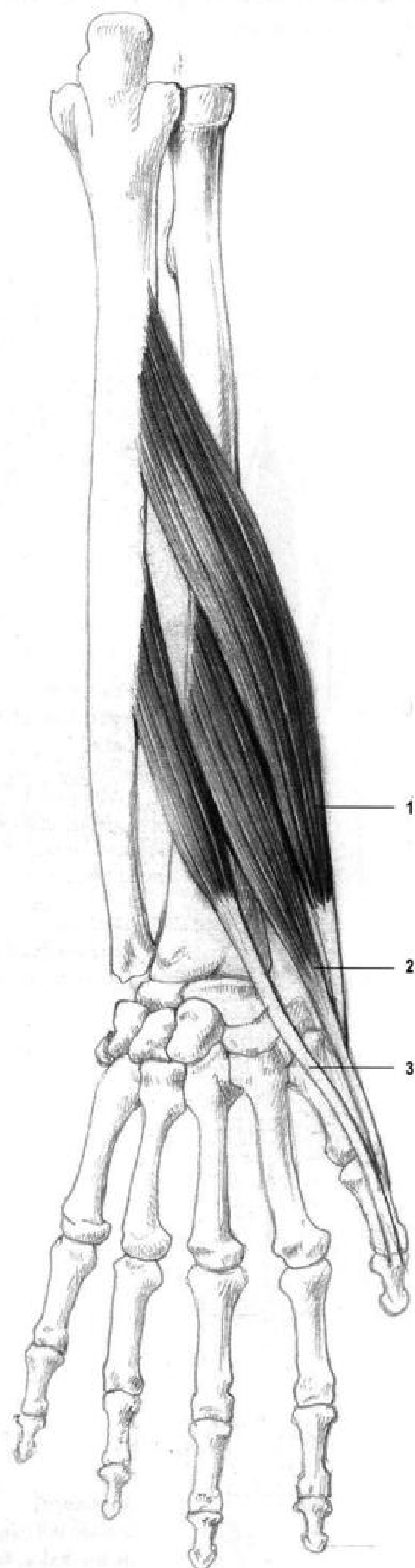

Fig. 80  
Músculo extensor propio del índice  
(*M. extensor indicis*, 69)

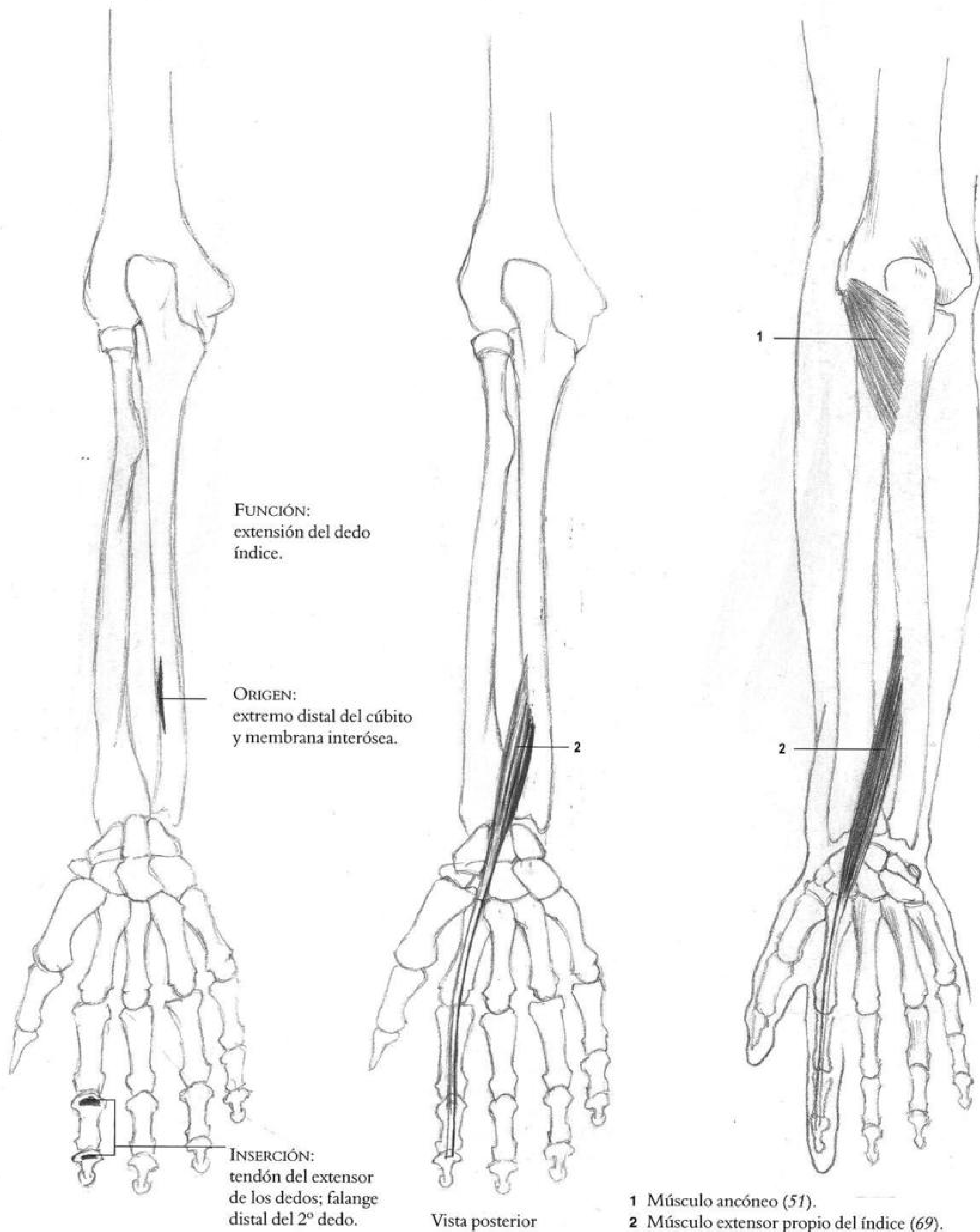

Fig. 81  
Músculo supinador corto  
(*M. supinator*, 65)

ORIGEN:  
epicóndilo humeral  
ligamento lateral  
de la articulación del codo.

INSERCIÓN:  
cara lateral del tercio  
superior del radio,  
membrana interósea.

FUNCIÓN:  
supinación  
del antebrazo  
que permite que  
la palma de la  
mano se dirija  
hacia adelante.



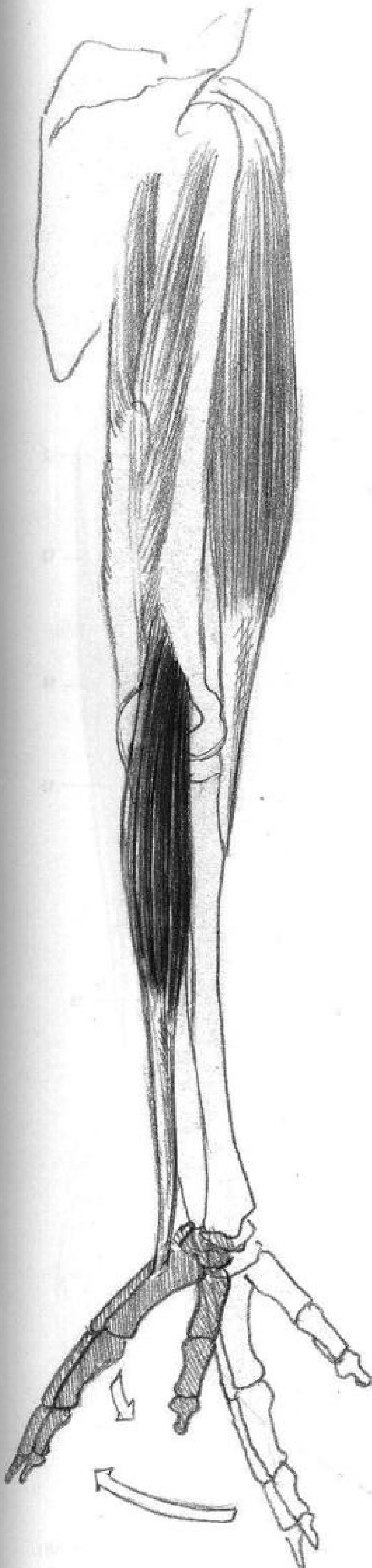

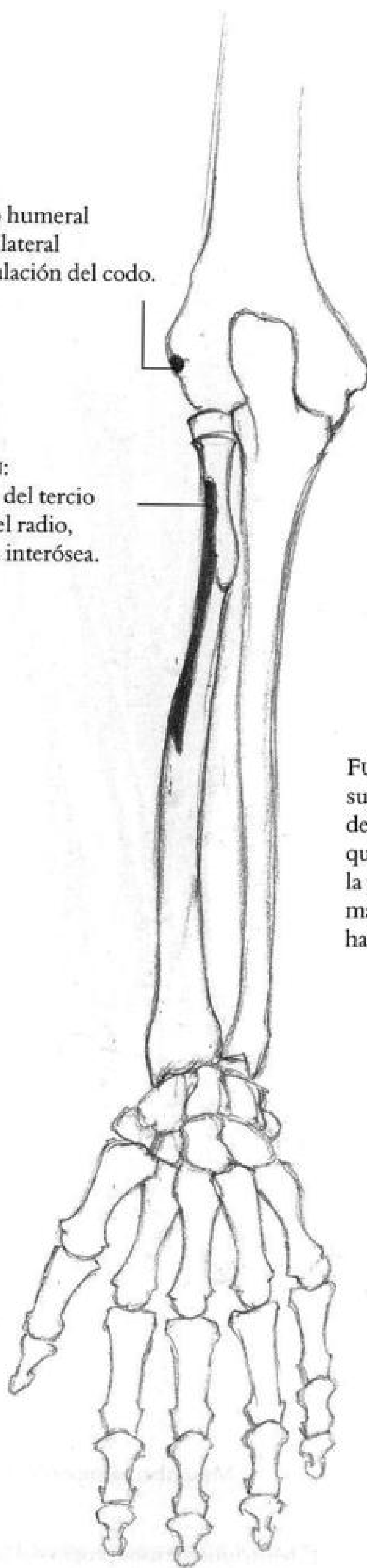

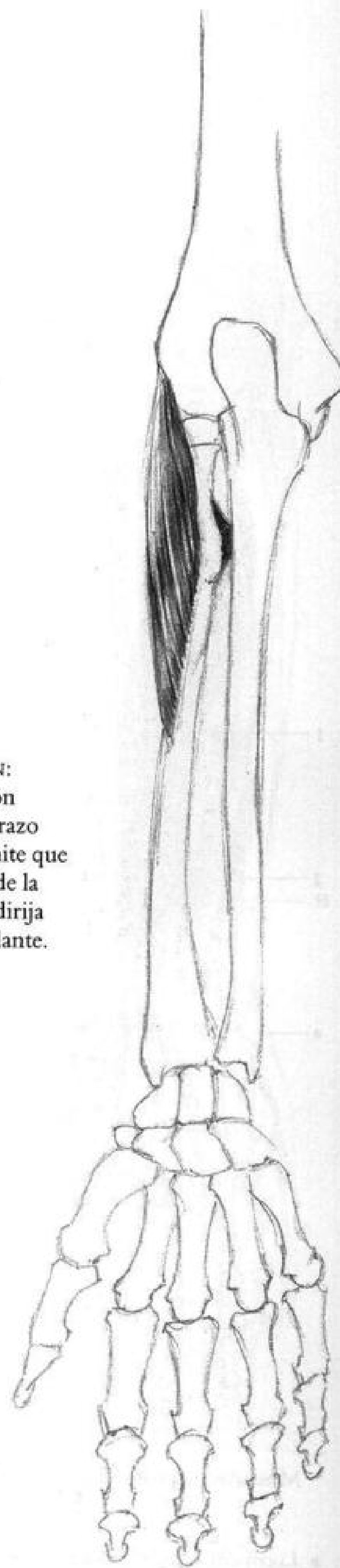

Vista posterior

Fig. 82  
Músculos del antebrazo

Vista posterior

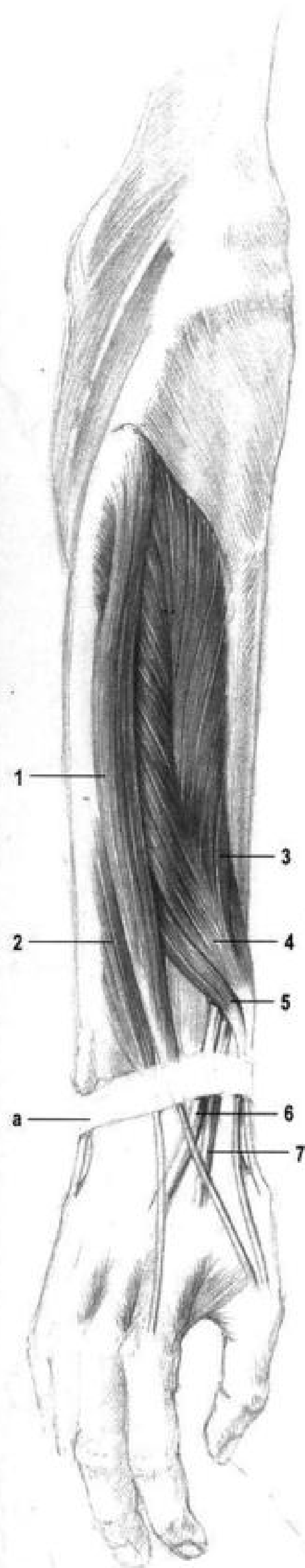

Musculatura profunda



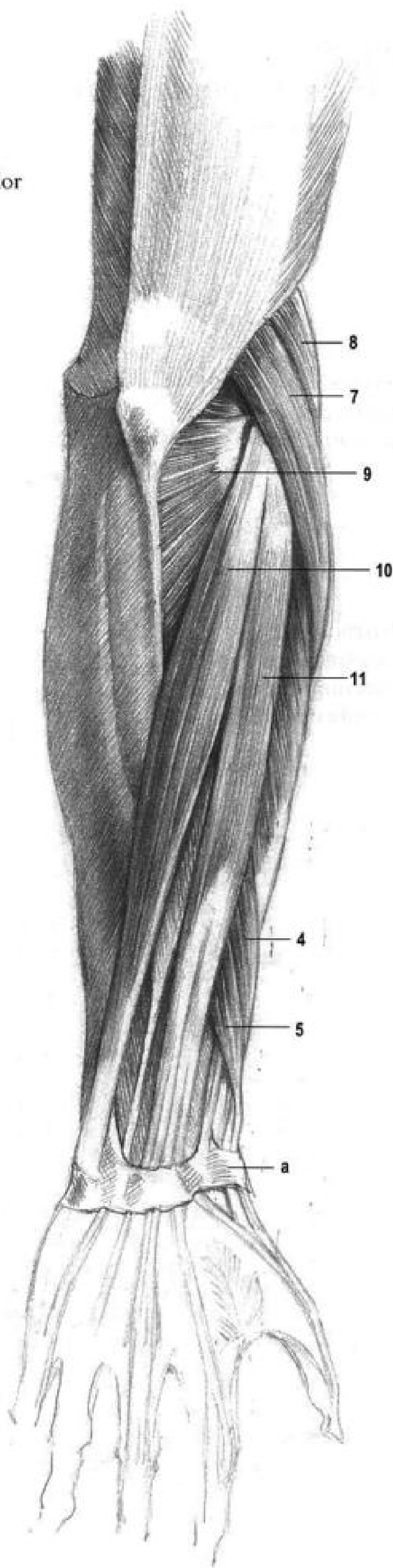

Musculatura superficial

Vista anterior

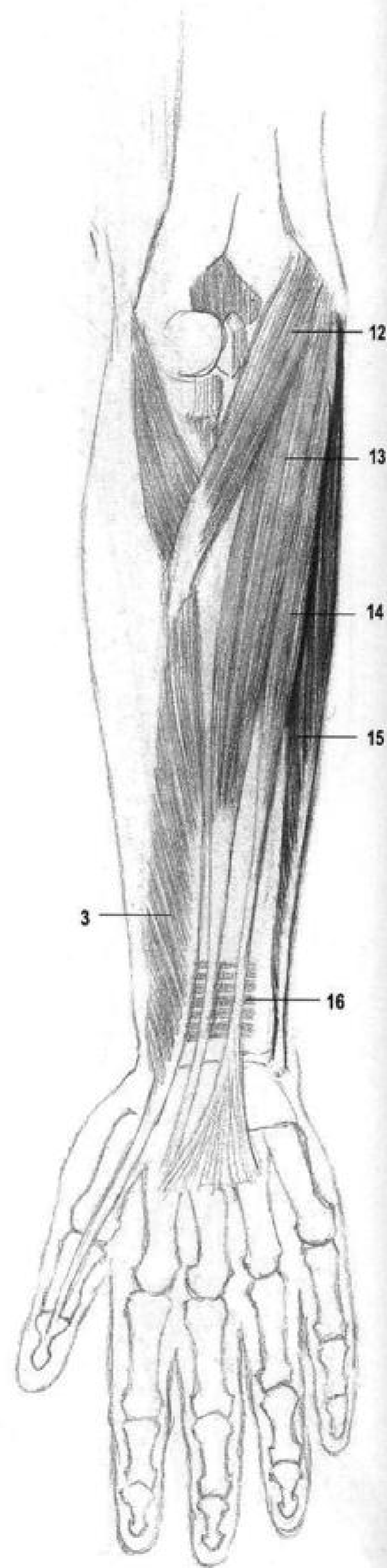

- a Ligamento anular posterior del carpo  
(*Retinaculum extensorum*).  
1 Músculo abductor largo del pulgar (66).

- 2 Músculo extensor propio del índice (69).  
3 Músculo flexor largo propio del pulgar (58).  
4 Músculo extensor corto del pulgar (67).

- 5 Músculo extensor largo del pulgar (68).  
6 Músculo segundo radial externo (61).  
7 Músculo primer radial externo (61).

Vista anterior



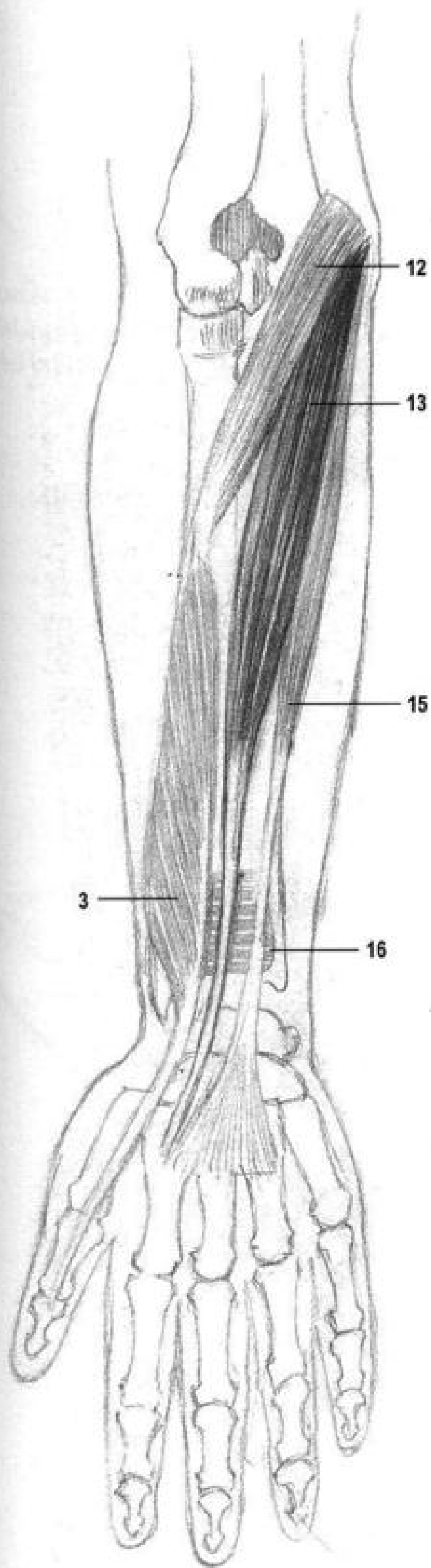

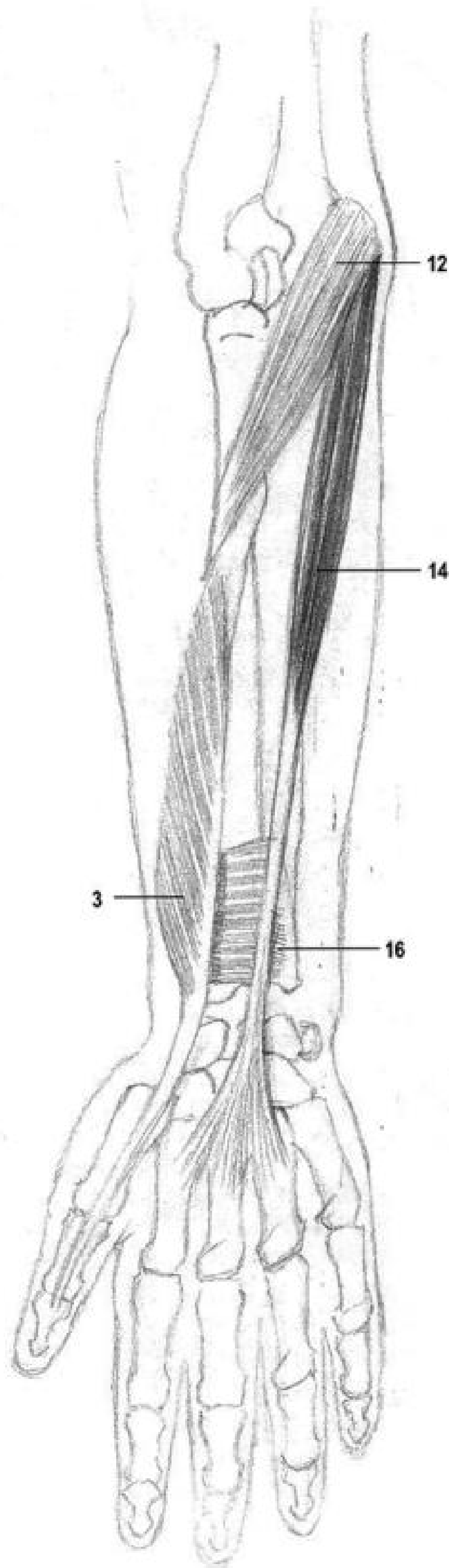

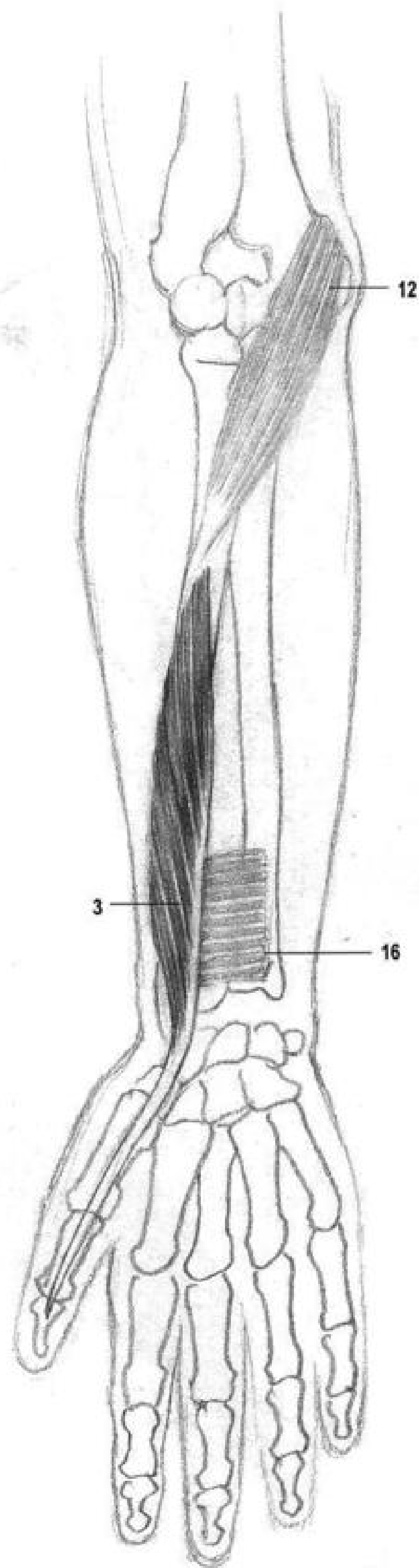

- 8 Músculo supinador largo (60).  
9 Músculo ancóneo (51).  
10 Músculo cubital posterior (64).

- 11 Músculo extensor común de los dedos (62).  
12 Músculo pronador redondo (52).  
13 Músculo palmar mayor (53).

- 14 Músculo palmar menor (54/1).  
15 Músculo cubital anterior (55).  
16 Músculo pronador cuadrado (59).

## MÚSCULOS CORTOS DE LA MANO

Fig. 83

Músculo aductor del pulgar

(*M. adductor pollicis*, 73)

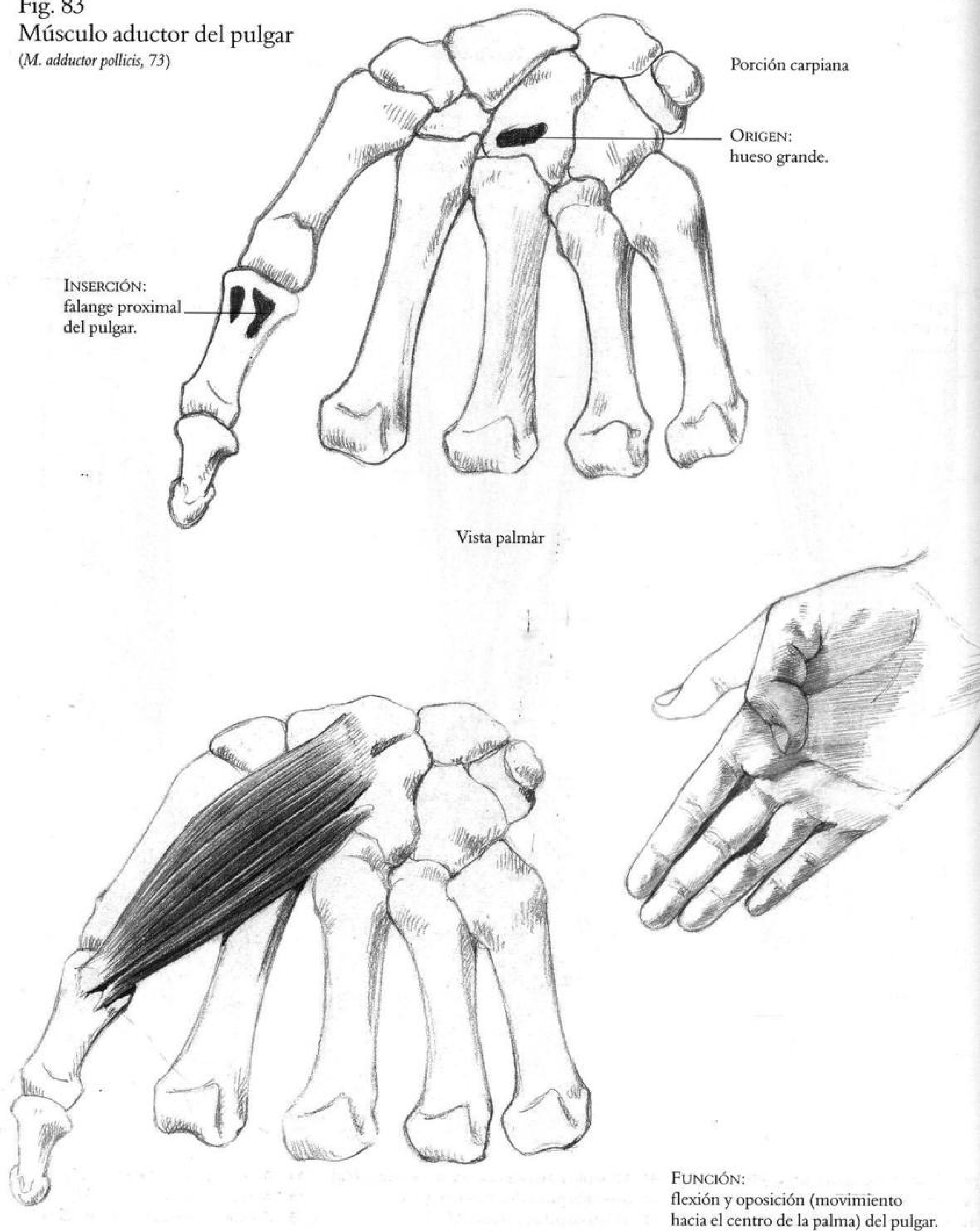

Fig. 84

## Músculo aductor corto del pulgar

(*M. adductor pollicis*, 73)



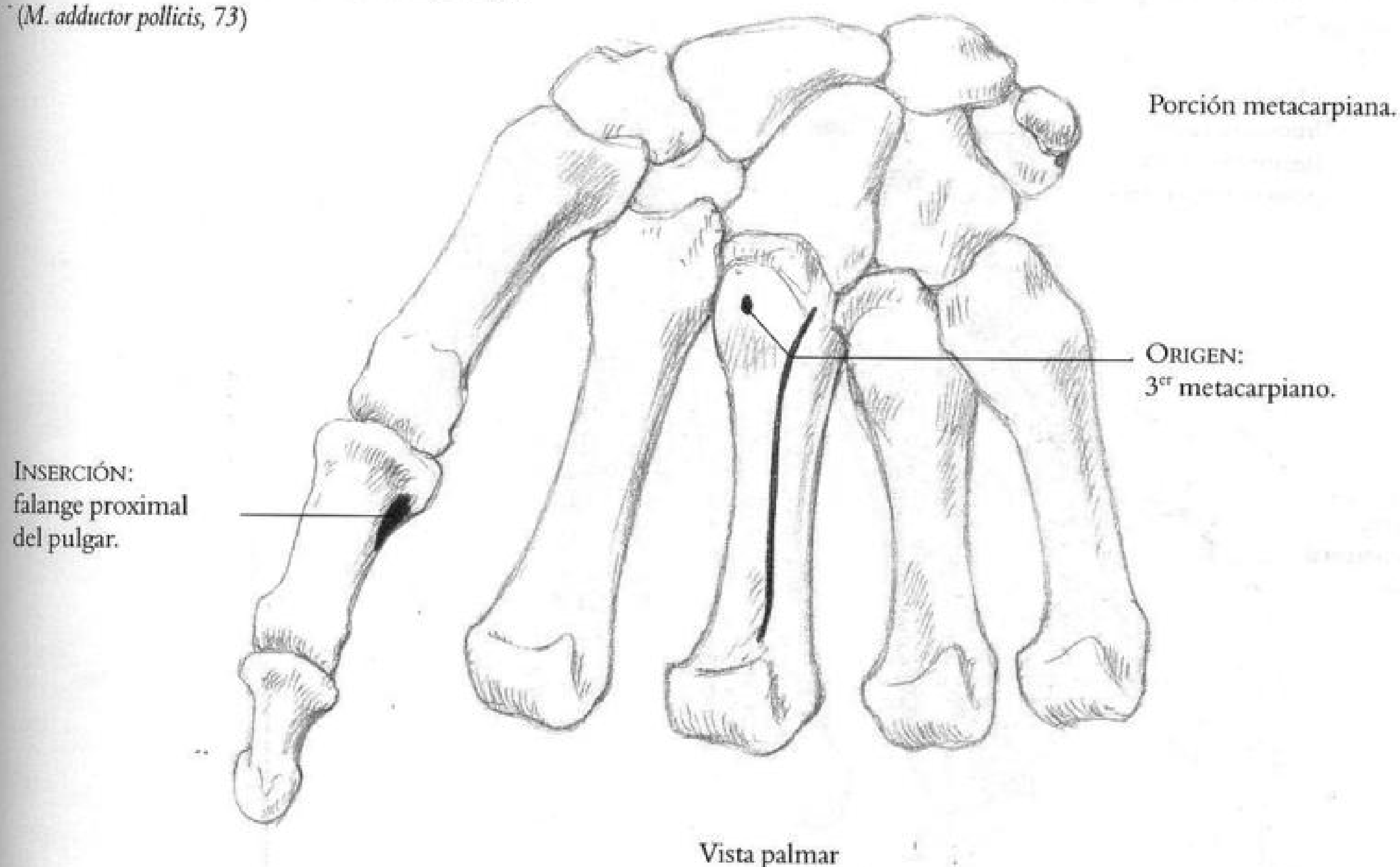

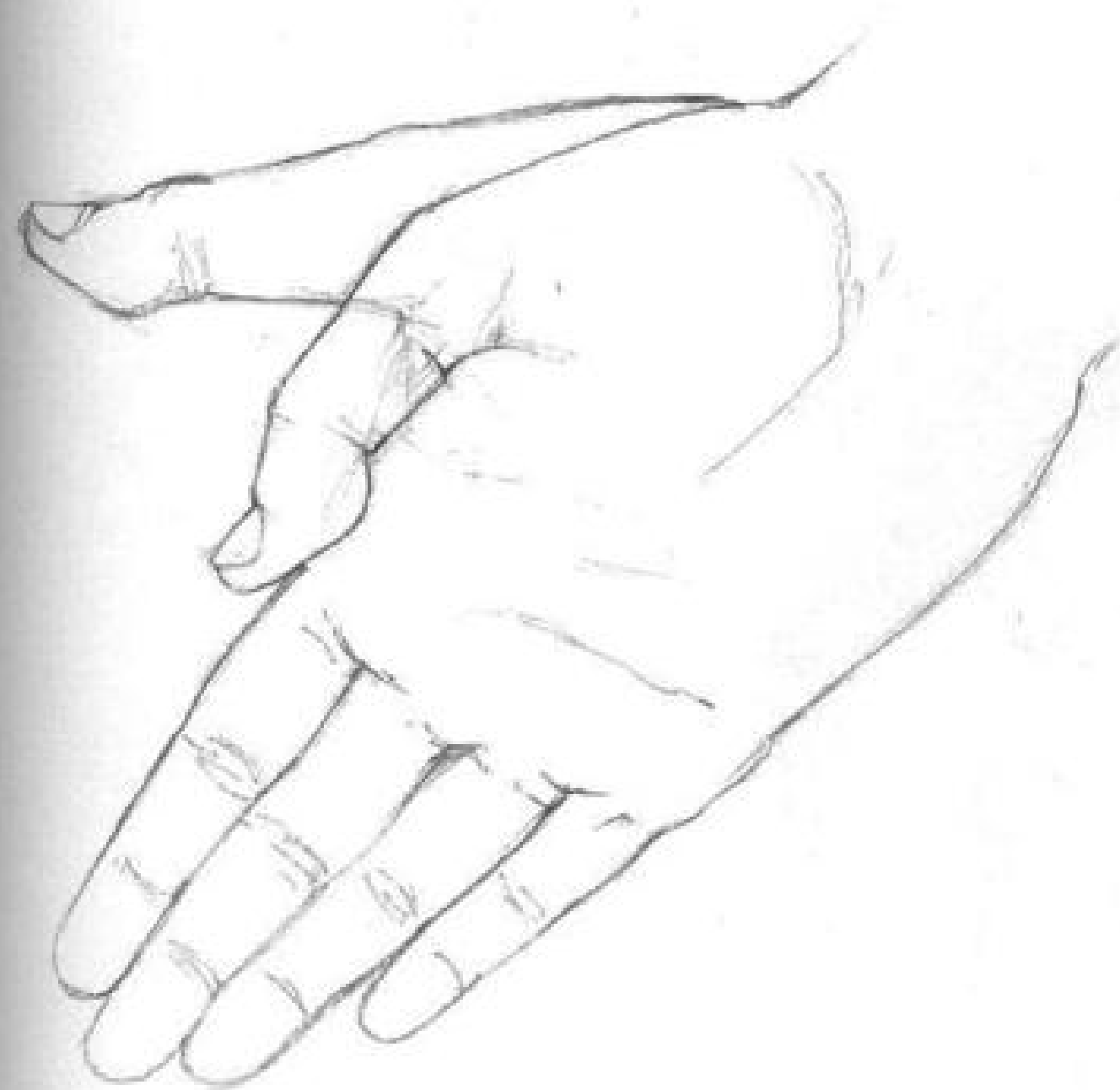

**FUNCIÓN:**  
la articulación carpometacarpiana destaca por la gran libertad de movimientos que permite. Al nivel de esta articulación son posibles los movimientos activos de flexión, extensión, abducción, rotación y circunducción. La asociación de estos diferentes movimientos permite que el pulpejo del pulgar entre en contacto con la cara palmar de los otros dedos ligeramente flexionados. Esta acción recibe el nombre de oposición y es una característica de la especie humana.

Fig. 85

## Músculo flexor corto del pulgar

(*M. flexor pollicis brevis*, 71)

ORIGEN:  
huesos del carpo,  
ligamento anular  
posterior del carpo.

INSERCIÓN:  
falange proximal  
del pulgar.



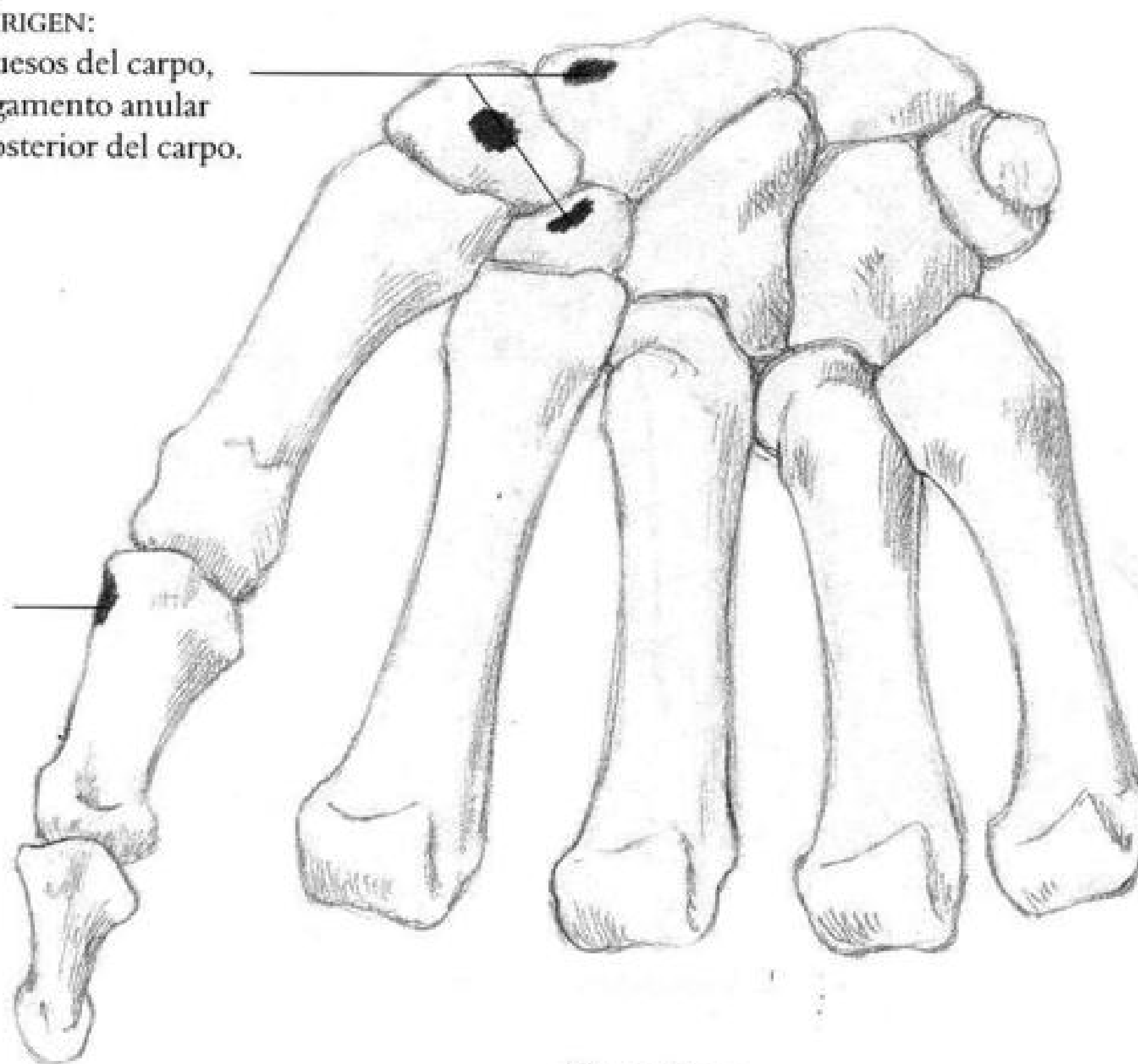

Vista palmar



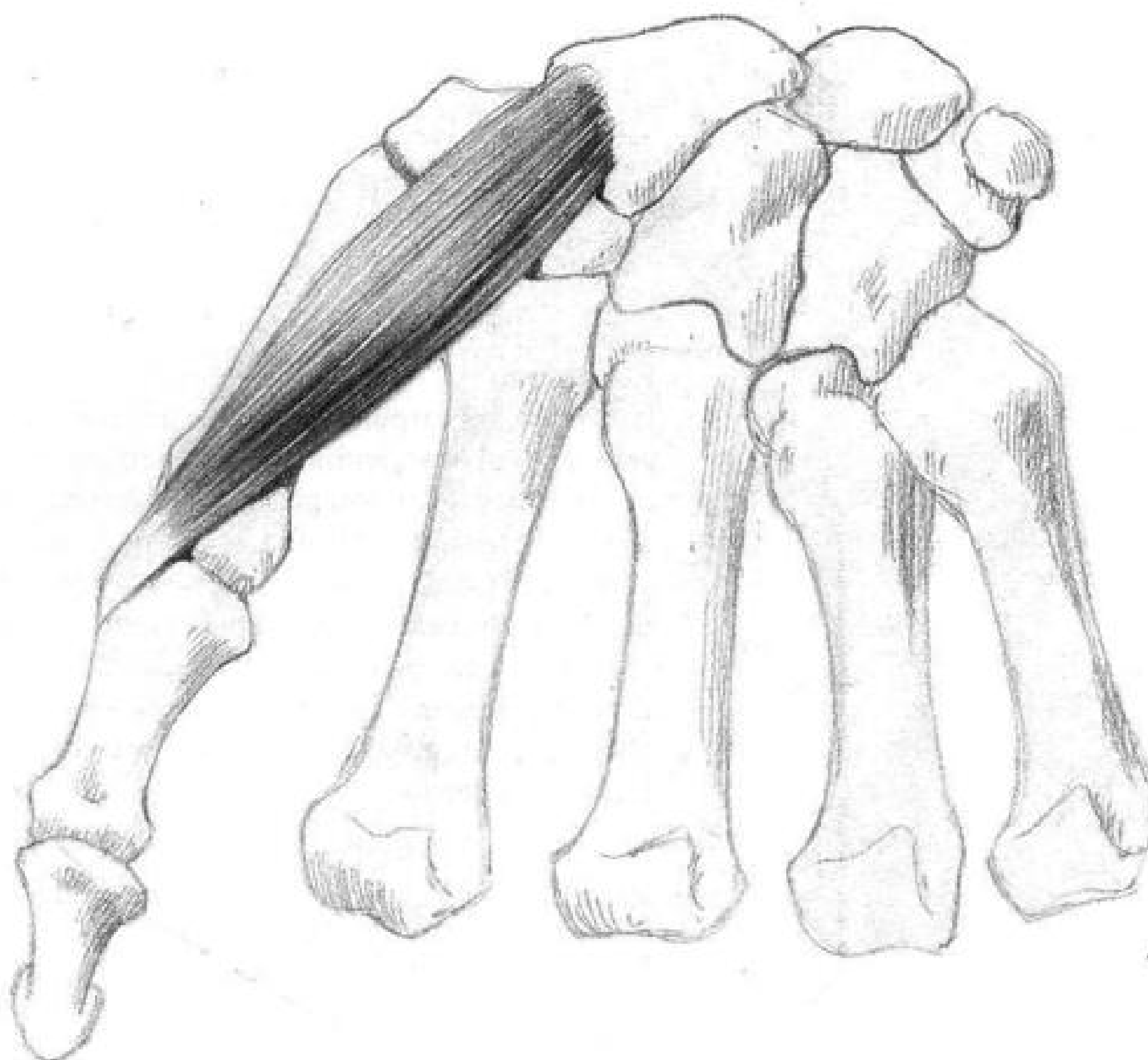

FUNCIÓN:  
flexión del pulgar en la articulación proximal.



Fig. 86

## Músculo oponente del pulgar

(*M. opponens pollicis*, 72)

ORIGEN:  
trapecio, ligamento anular  
anterior del carpo.

INSERCIÓN:  
cara lateral y palmar  
del 1<sup>er</sup> metacarpiano.



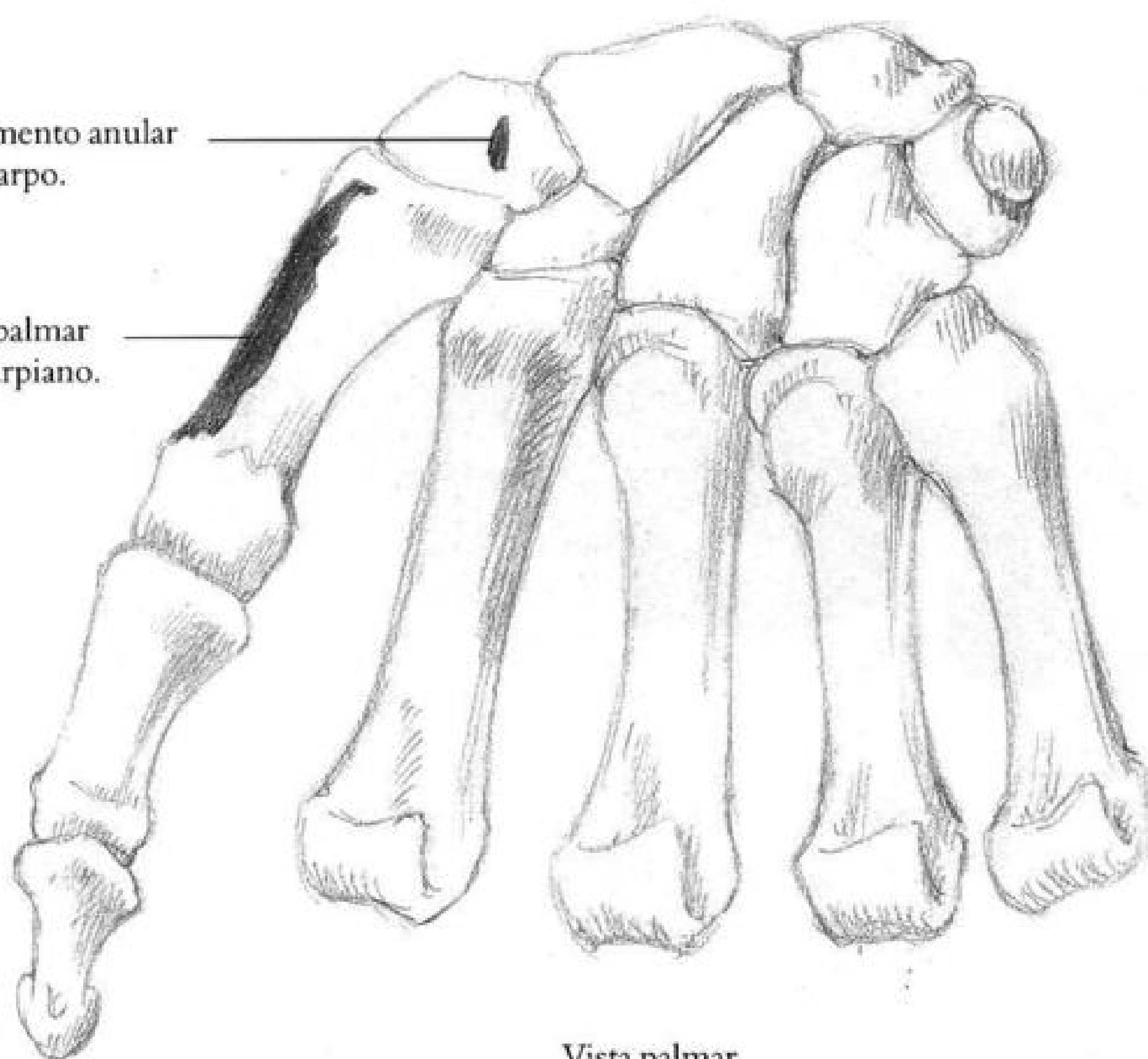

Vista palmar



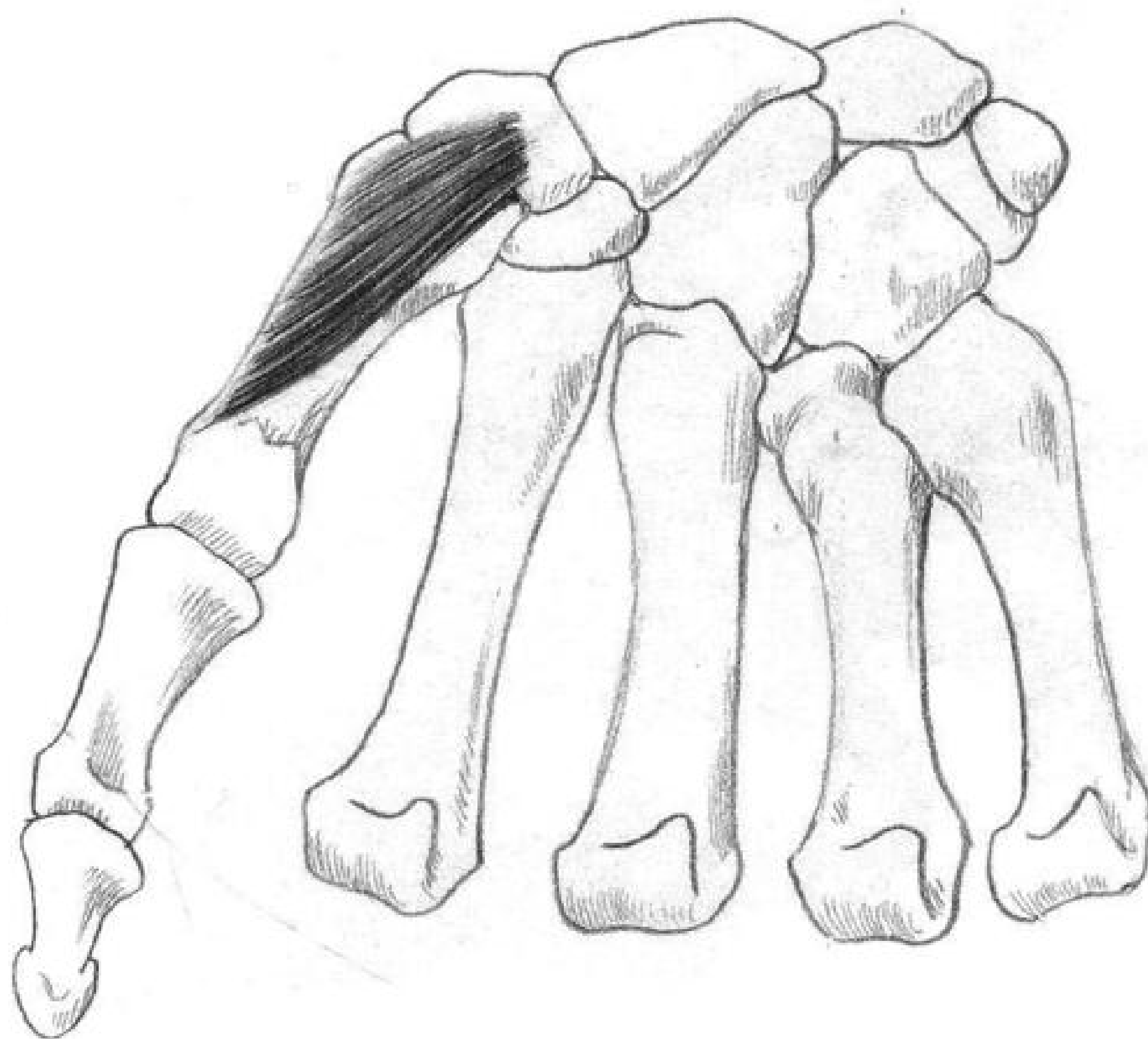

FUNCIÓN:  
oposición del pulgar (posición de pinza).

Fig. 87  
Movimiento del pulgar

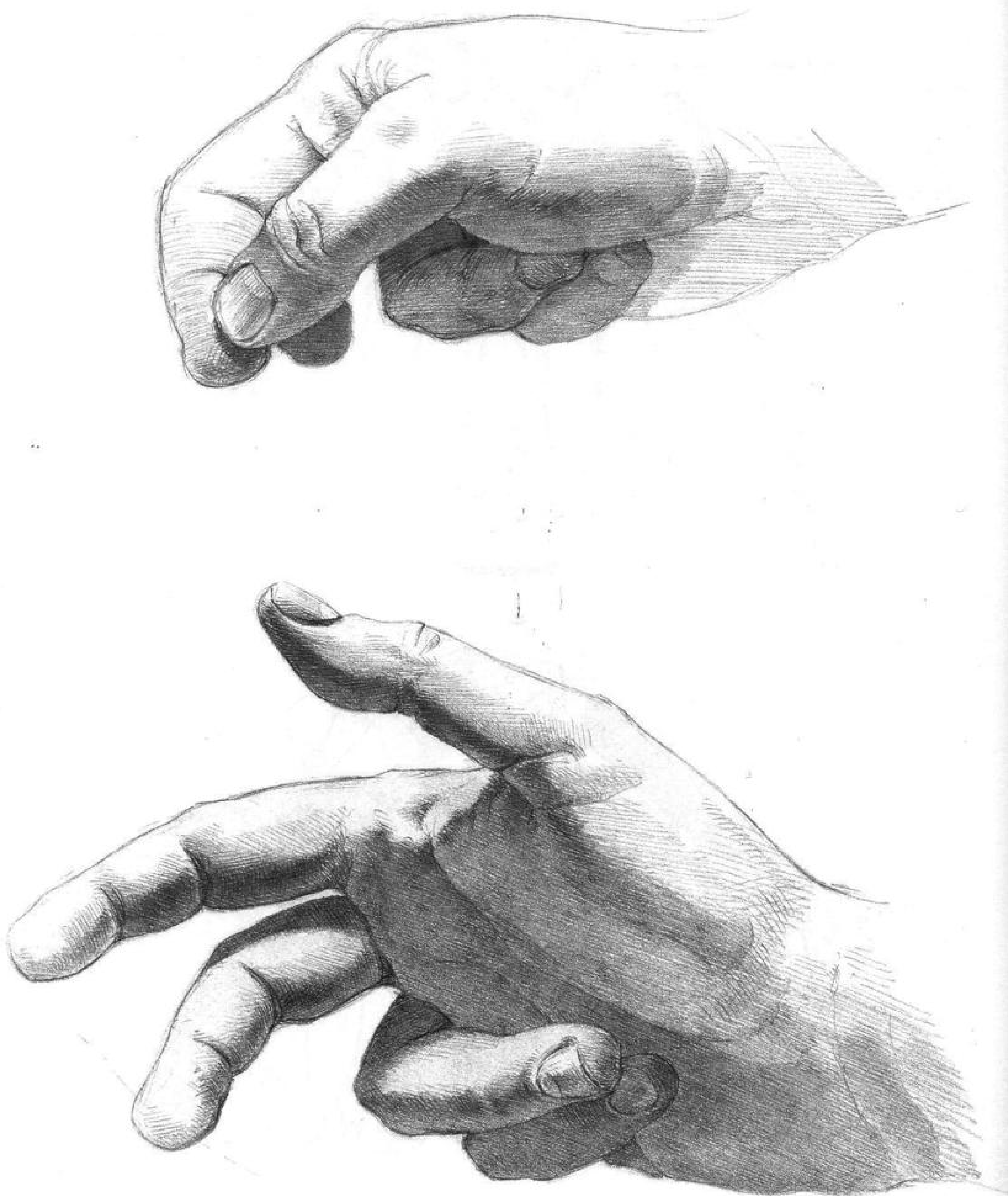

Fig. 88  
Músculo oponente del meñique  
(*M. opponens digiti minimi*, 78)

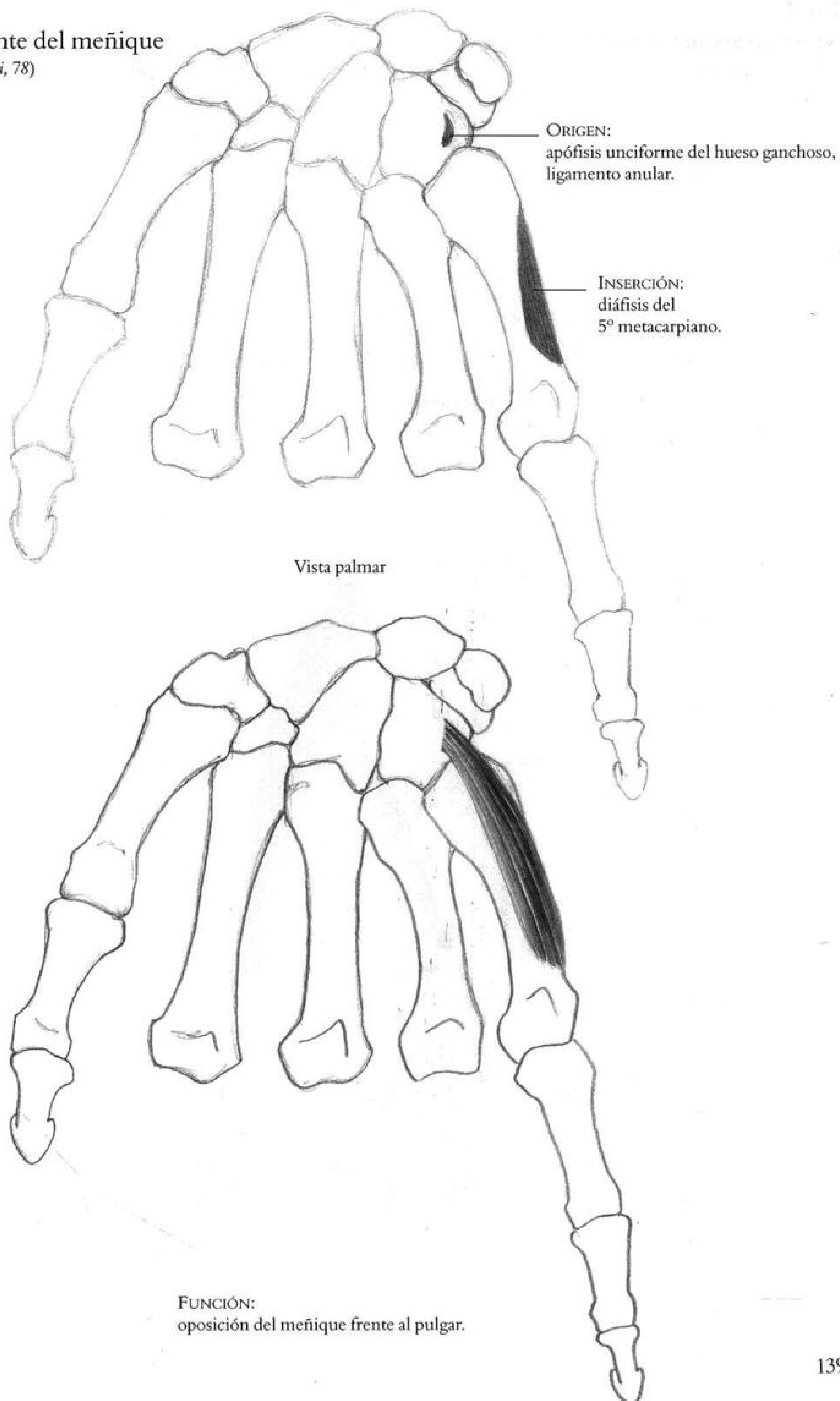

Fig. 89

Músculo abductor del meñique

(*M. abductor digiti minimi*, 76)

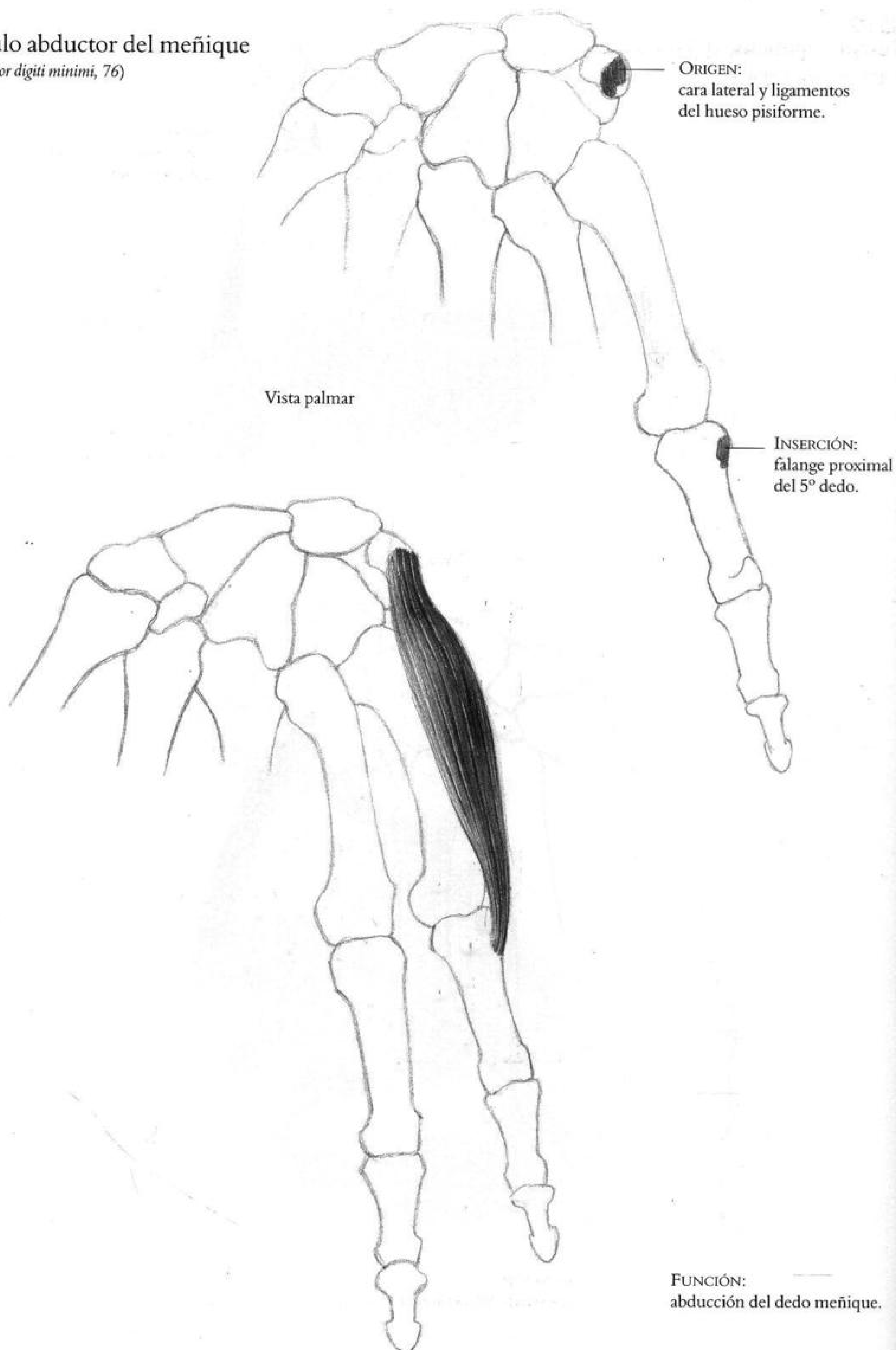

Fig. 90  
Músculo flexor corto del meñique  
(*M. flexor digiti minimi brevis*, 77)

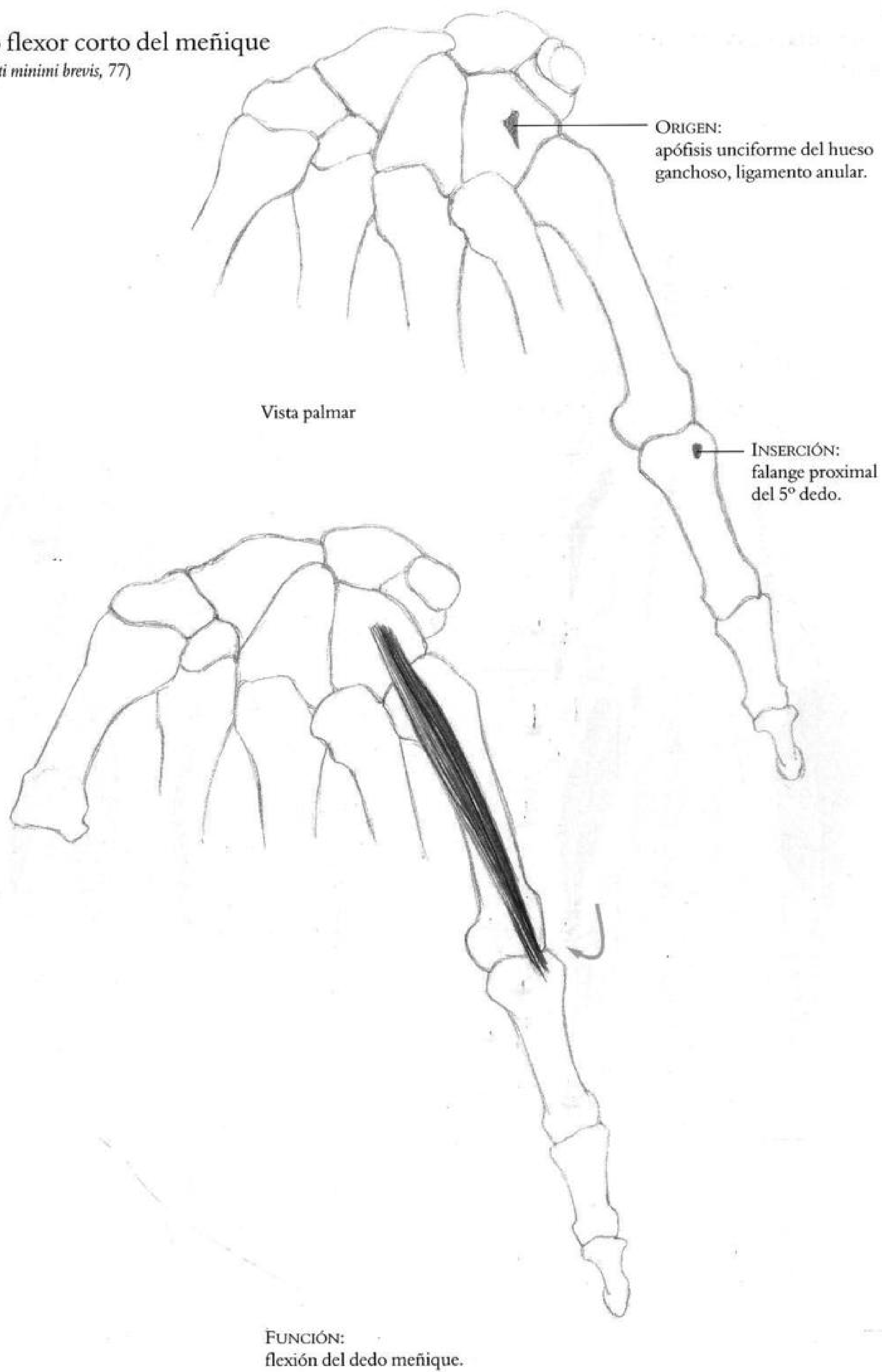

Fig. 91  
Músculos interóseos  
(*Mm. interossei*, 75)

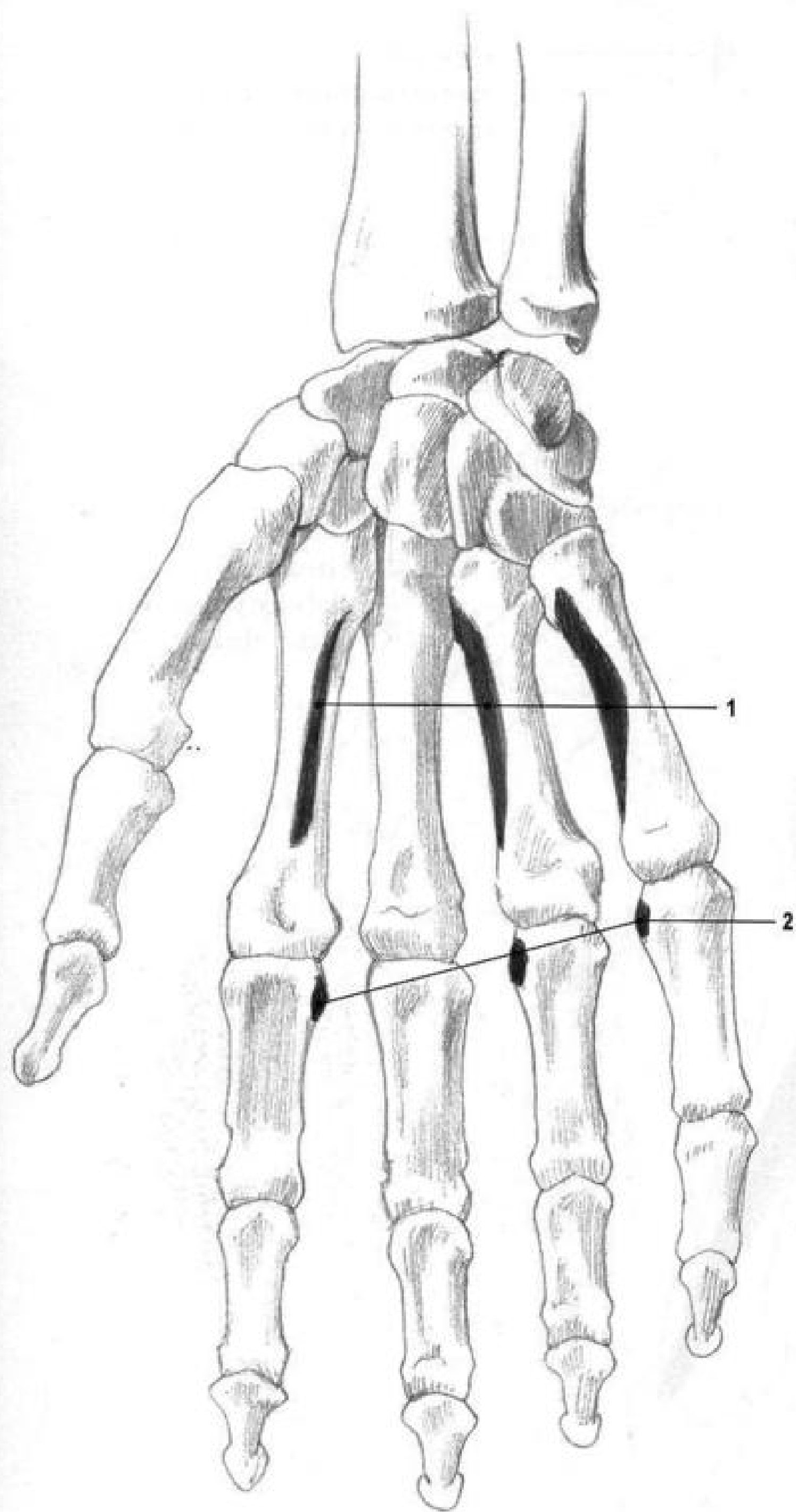

Músculos interóseos palmares de la mano derecha (3 porciones).



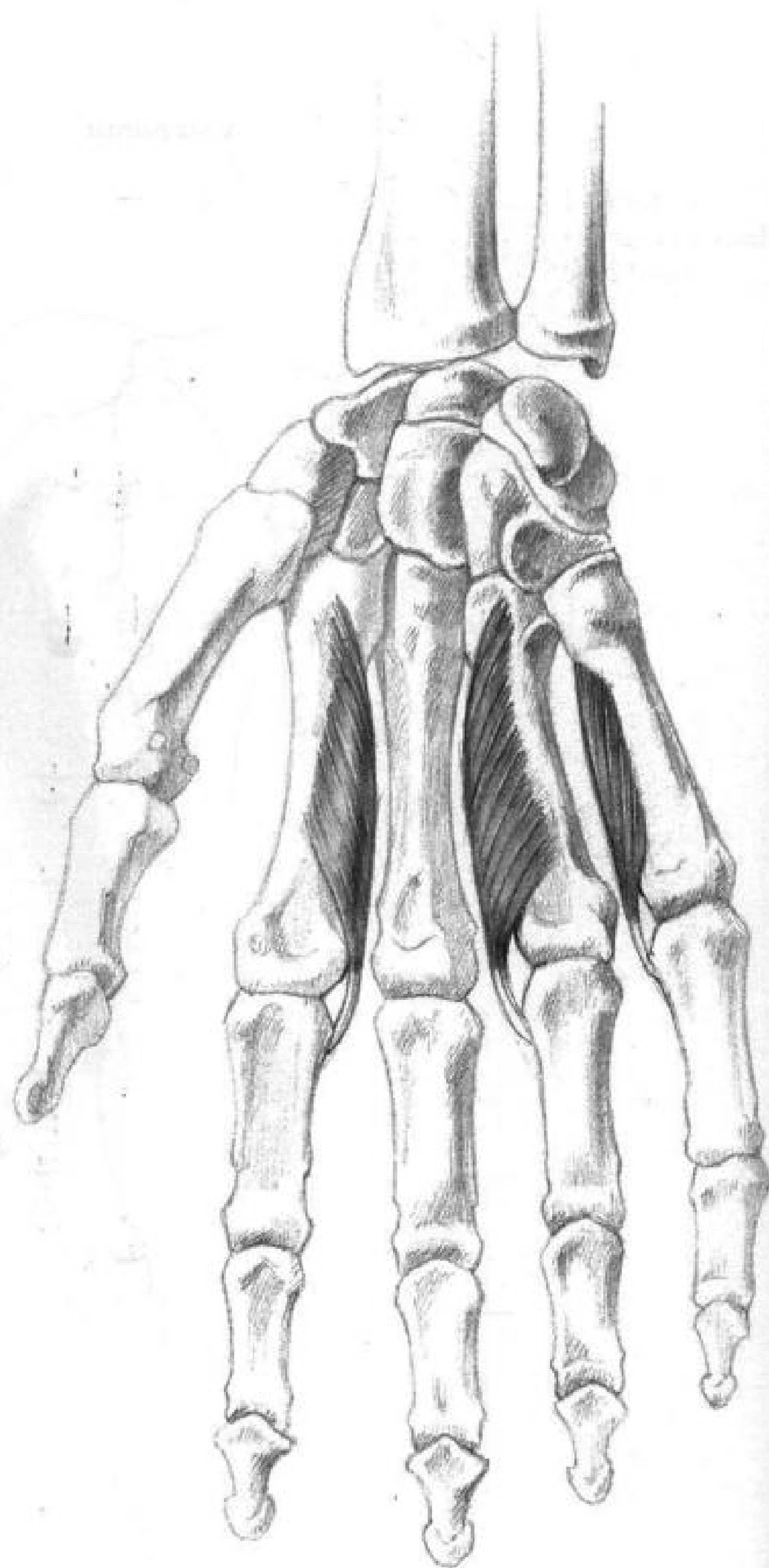

Vista palmar

Músculos interóseos dorsales de la mano derecha (4 porciones).



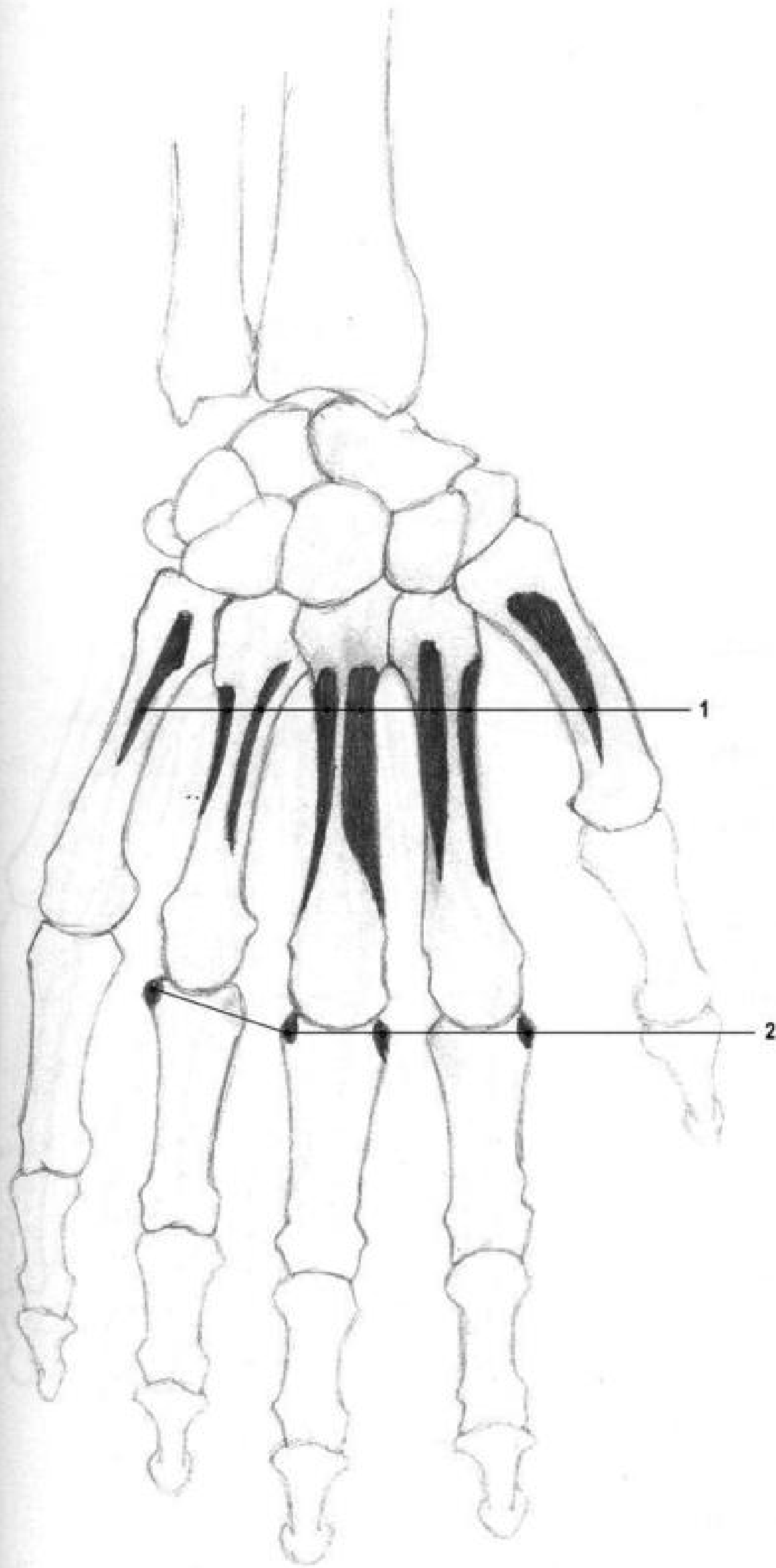

1 ORIGEN:  
caras interóseas de los metacarpianos.

2 INSERCIÓN:  
falanges proximales.

FUNCIÓN:  
los músculos interóseos dorsales  
separan los dedos, mientras que  
los palmares permiten juntarlos.

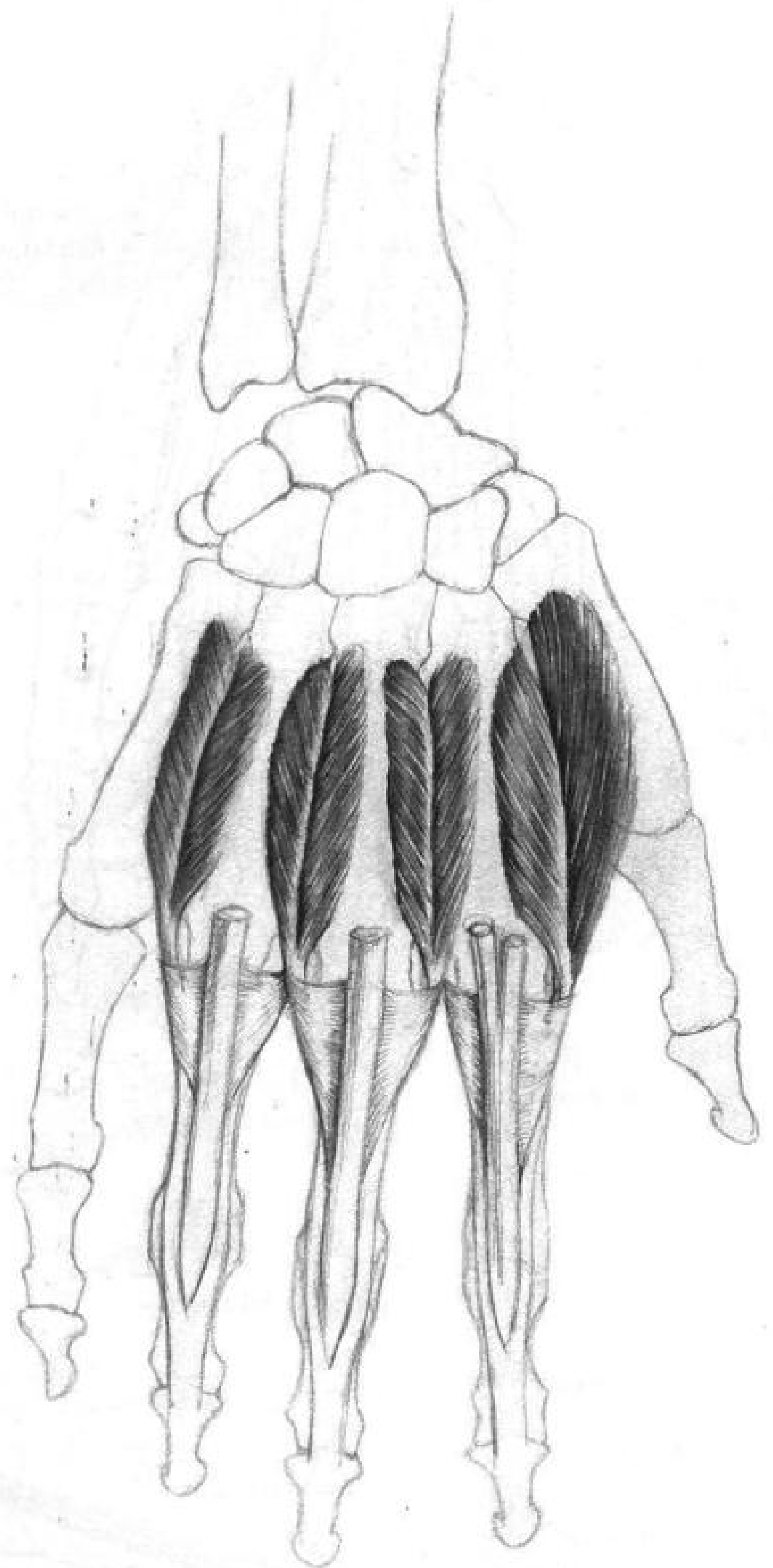

Vista dorsal



Fig. 92  
Músculos lumbricales  
(*Mm. lumbricales*, 74)





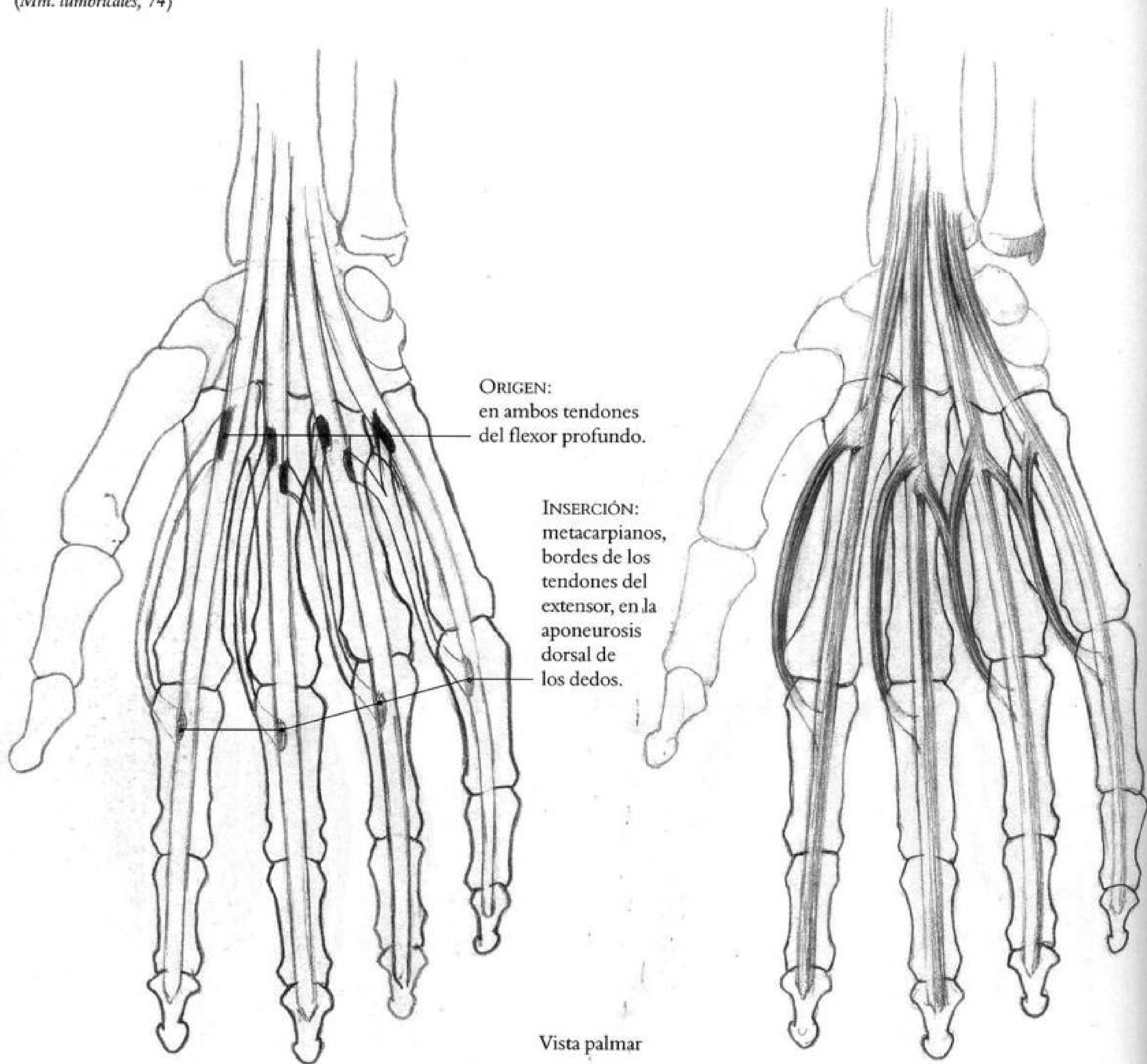

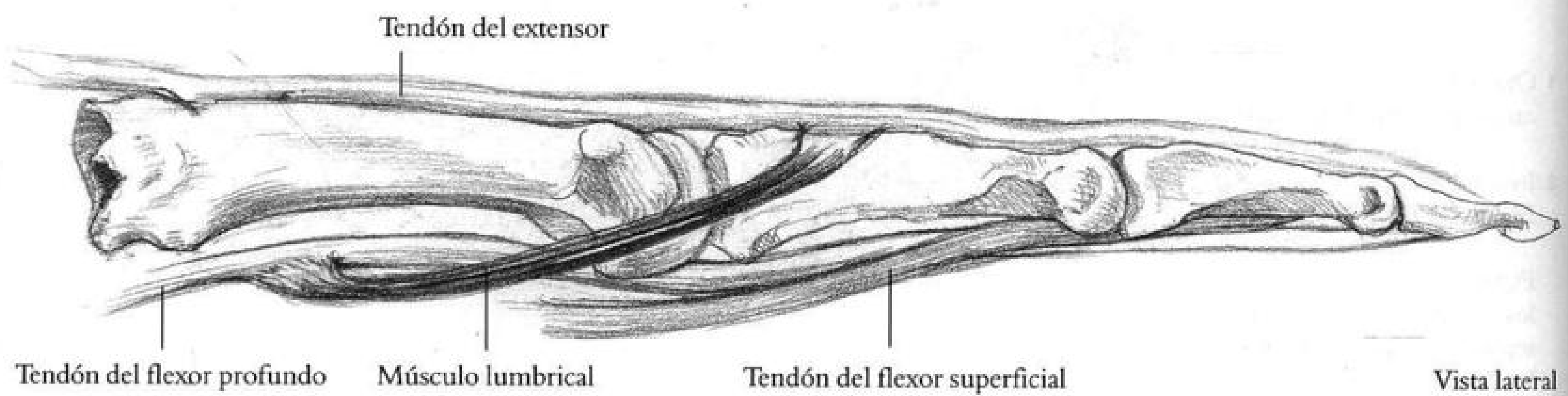

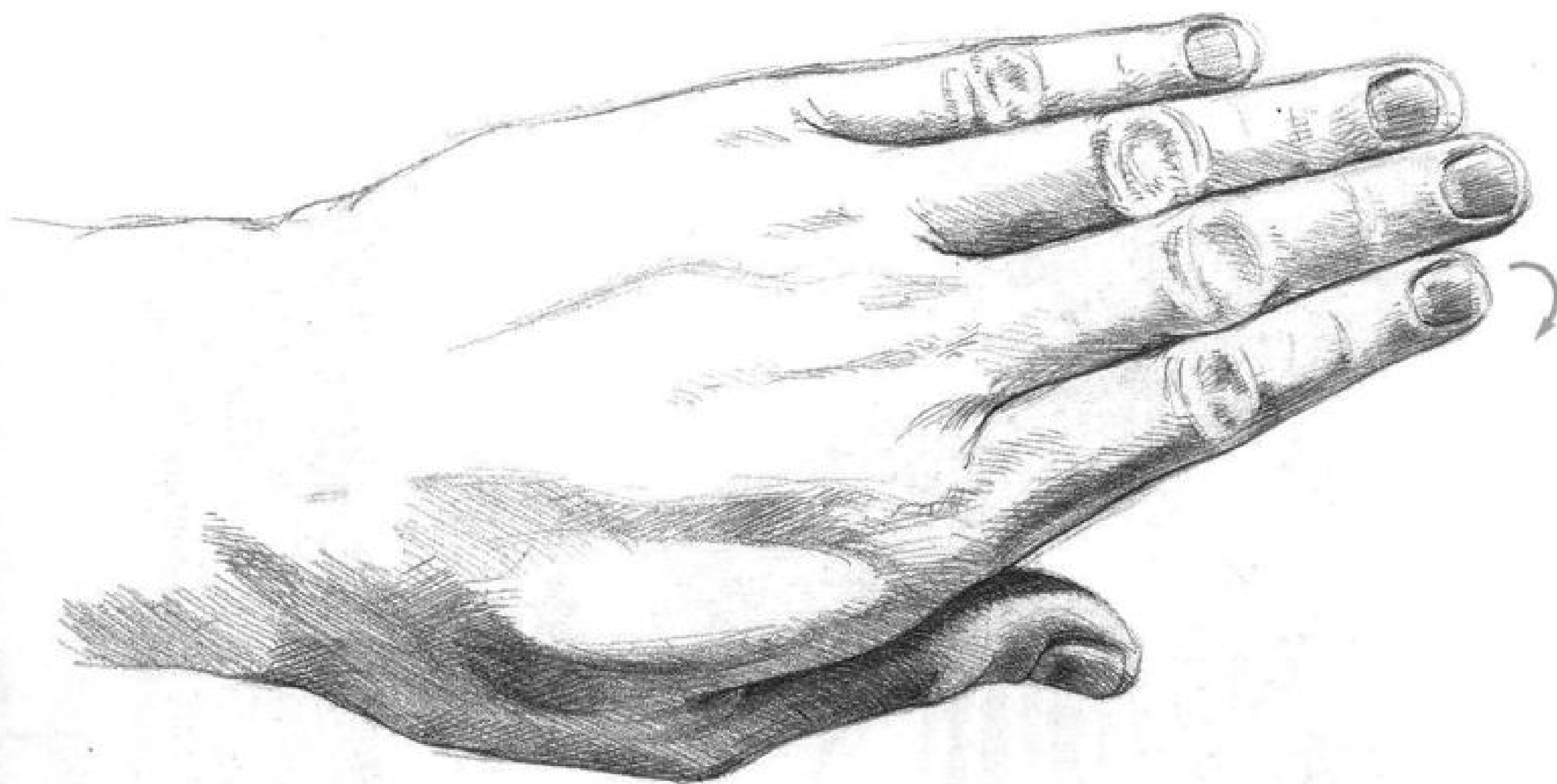

Vista dorsal

FUNCIÓN:  
flexión de la 1ª falange y extensión  
de la 2ª y 3ª falange.

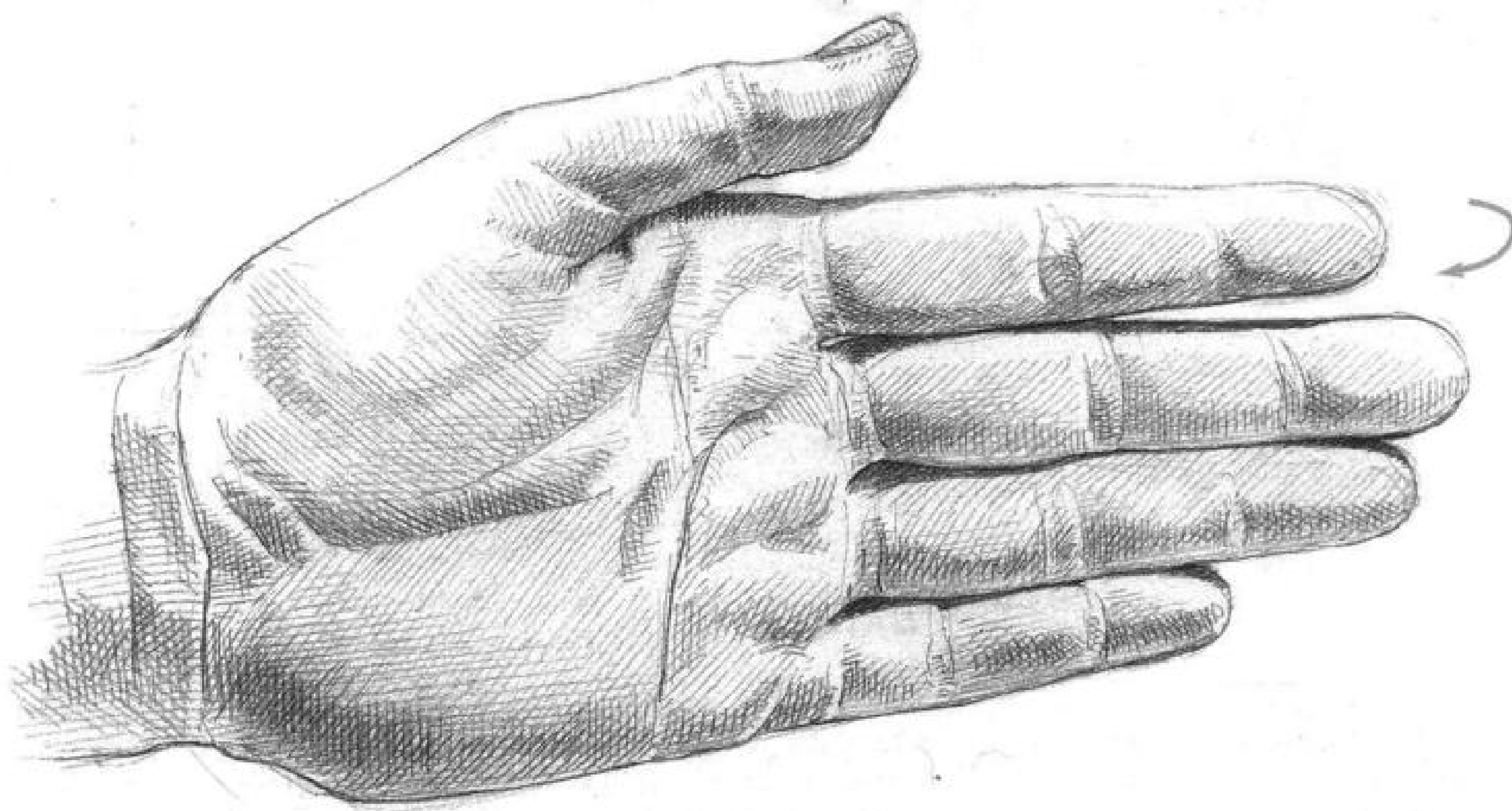

Vista palmar

Fig. 93

Origen e inserción de los músculos en los huesos de la mano y del antebrazo

O = Origo (ORIGEN)  
I = Insertio (INSERCIÓN)

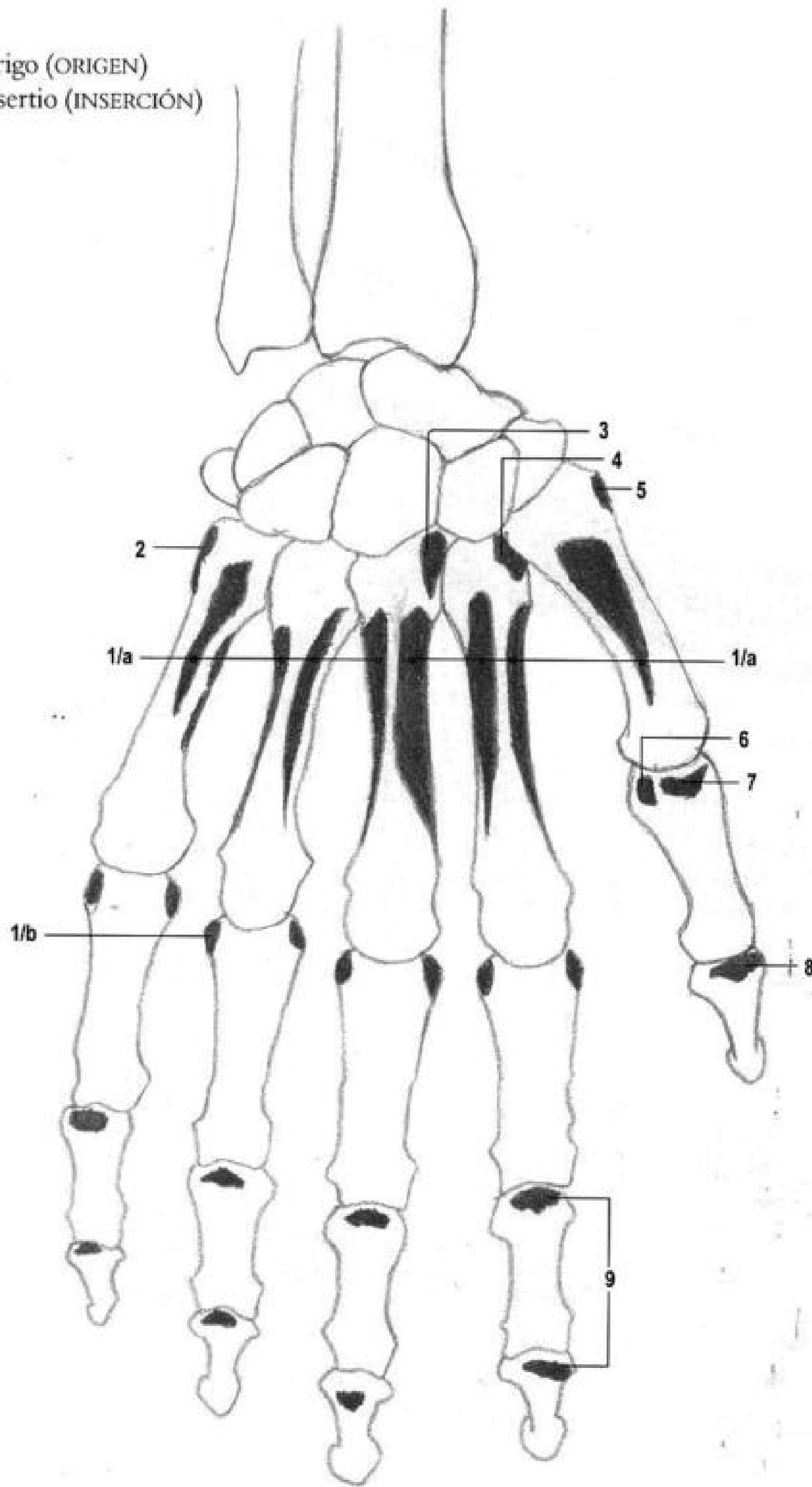

CARA DORSAL

- 1 Músculos interóseos, a=O, b=I (75).
- 2 Músculo cubital posterior, I (64).
- 3 Músculo segundo radial externo, I (61).
- 4 Músculo primer radial externo, I (61).
- 5 Músculo abductor largo del pulgar, I (66).
- 6 Músculo abductor corto del pulgar, I (70).
- 7 Músculo extensor corto del pulgar, I (67).
- 8 Músculo extensor largo del pulgar, I (68).
- 9 Músculo extensor común de los dedos, I (62).

CARA POSTERIOR

- 1 Músculo tríceps braquial, I (50).
- 2 Músculo ancóneo, I (51).
- 3 Músculo cubital posterior, O (64).
- 4 Músculo supinador corto, I (65).
- 5 Músculo abductor largo del pulgar, O (66).
- 6 Músculo pronador redondo, I (52).
- 7 Músculo flexor común superficial de los dedos, O (56).

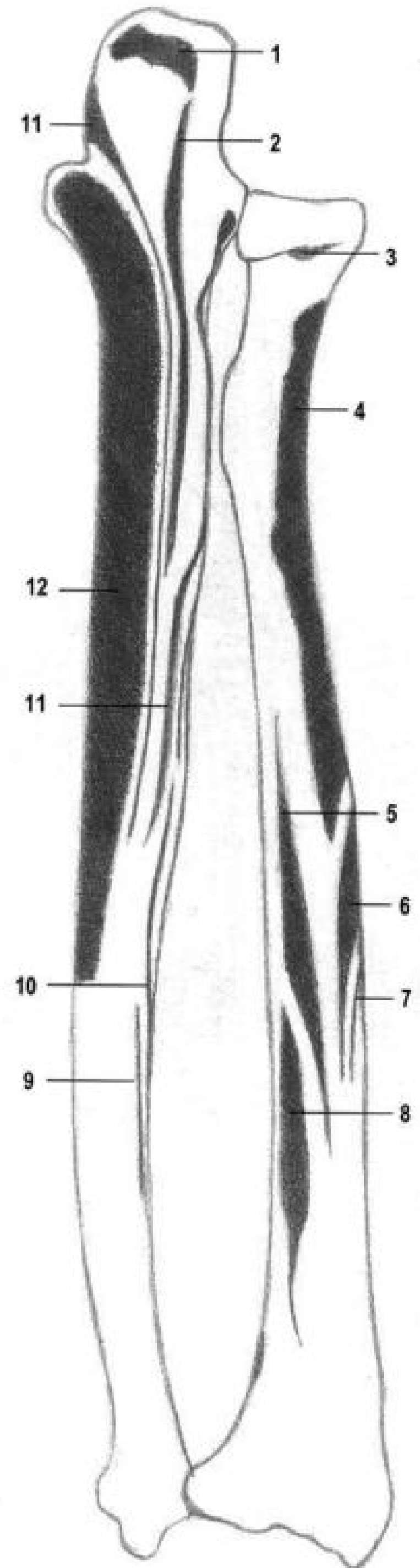

- 8 Músculo extensor corto del pulgar, O (67).
- 9 Músculo extensor propio del índice, O (69).
- 10 Músculo flexor largo propio del pulgar, O (58).
- 11 Músculo cubital anterior, O (55).
- 12 Músculo flexor común profundo de los dedos, O (57).



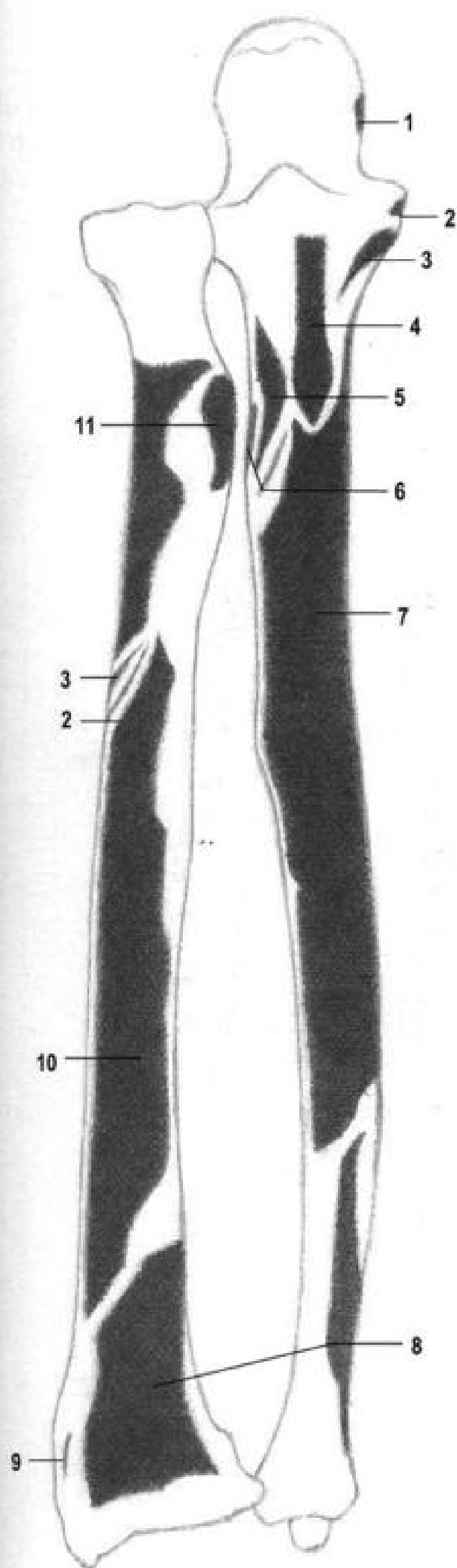

CARA ANTERIOR

- 1 Músculo cubital anterior, 0 (55).
- 2 Músculo flexor común superficial de los dedos, 0 (56).
- 3 Músculo pronador redondo, I (52).
- 4 Músculo braquial anterior, I (49).
- 5 Músculo supinador corto, I (65).
- 6 Músculo cubital posterior, 0 (64).
- 7 Músculo flexor común profundo de los dedos, 0 (57).
- 8 Músculo pronador cuadrado, I (59).
- 9 Músculo supinador largo, I (60).
- 10 Músculo flexor largo del pulgar, 0 (58).
- 11 Músculo bíceps braquial, I (47).

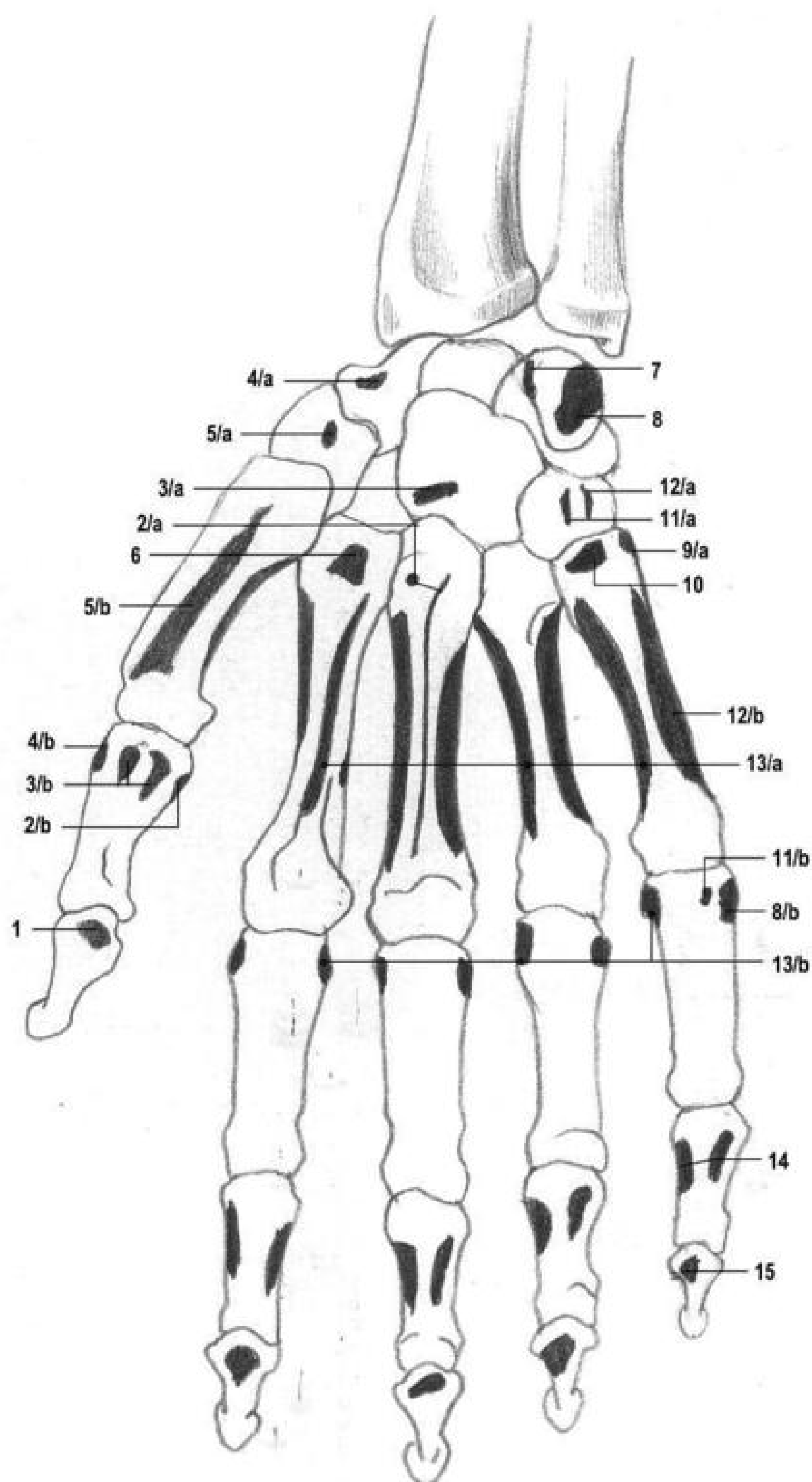

CARA PALMAR

- 1 Músculo flexor largo propio del pulgar, I (58).
- 2 Músculo aductor del pulgar, a=0, b=I (73).
- 3 Músculo flexor corto del pulgar, a=0, b=I (71).
- 4 Músculo abductor corto del pulgar, a=0, b=I (70).
- 5 Músculo oponente del pulgar, a=0, b=I (72).
- 6 Músculo palmar mayor, I (53).
- 7 Músculo cubital anterior, I (55).
- 8 Músculo abductor del meñique, a=0, b=I (76).
- 9 Músculo cubital posterior, I (64).
- 10 Músculo cubital anterior, I (55).
- 11 Músculo flexor corto del meñique, a=0, b=I (77).
- 12 Músculo oponente del meñique, a=0, b=I (78).
- 13 Músculos interóseos, a=0, b=I (75).
- 14 Músculo flexor común superficial de los dedos, I (56).
- 15 Músculo flexor común profundo de los dedos, I (57).

Fig. 94  
Músculos de la mano

Los músculos planos y fusiformes de la mano forman una superficie convexa a ambos lados, y en el centro una superficie cóncava. El abombamiento de los músculos del pulgar es claramente visible.



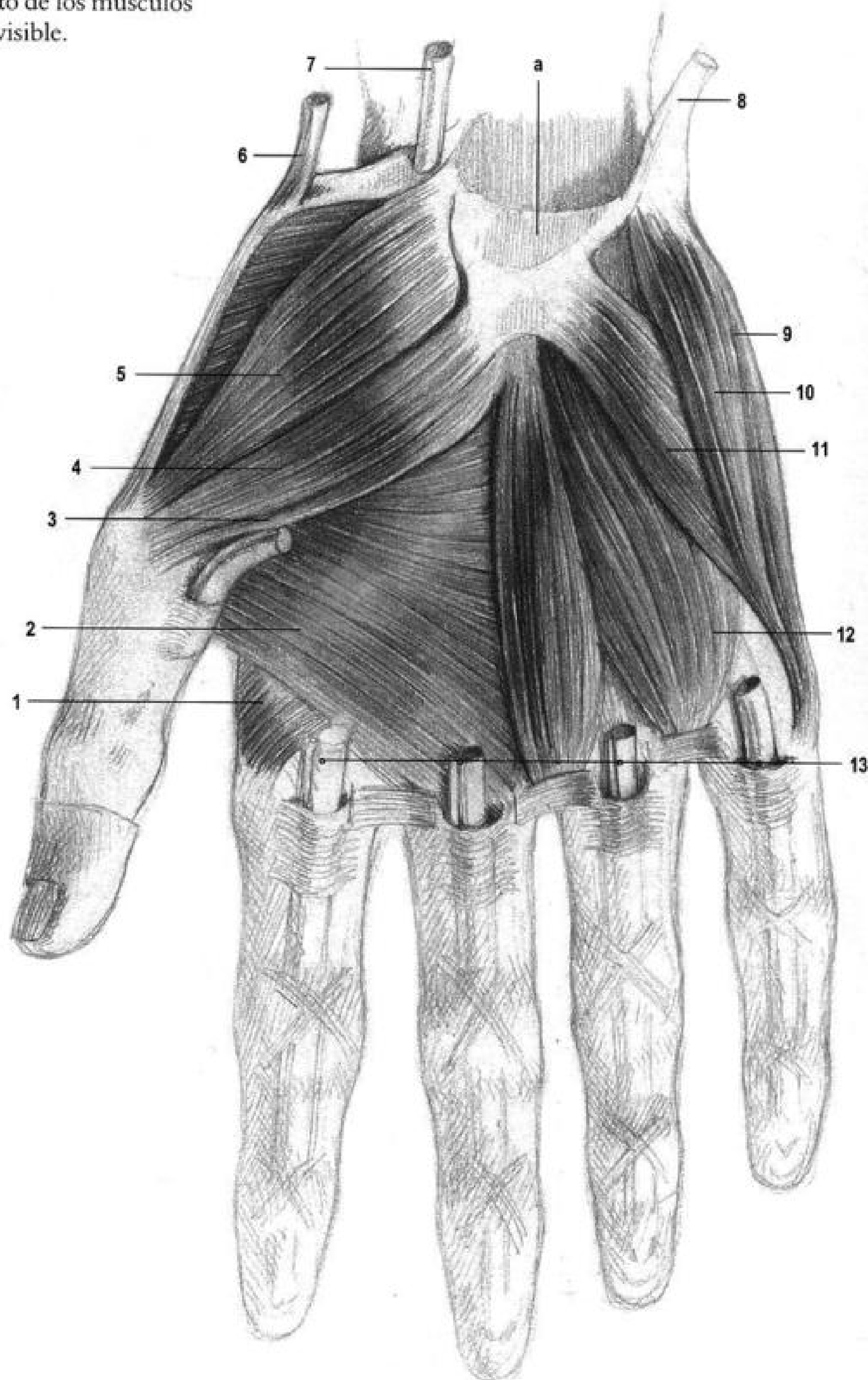

CARA PALMAR

- |  |   |  |
|--|---|--|
| 1 Músculos interóseos (75).                              | 6 Músculo abductor largo del pulgar (66).   | 12 Músculos lumbricales (74).  |
| 2 Músculo aductor del pulgar, porción metacarpiana (73). | 7 Músculo palmar mayor (53).                | 13 Tendones del músculo flexor común de los dedos superficial y profundo (56, 57). |
| 3 Músculo aductor del pulgar, porción carpiana (73).     | 8 Tendón del músculo cubital anterior (55). | a Ligamento anular del carpo.  |
| 4 Músculo flexor corto del pulgar (71).                  | 9 Músculo abductor del meñique (76).        |  |
| 5 Músculo abductor corto del pulgar (70).                | 10 Músculo flexor corto del meñique (77).   |  |
|  | 11 Músculo oponente del meñique (78).       |  |

Los músculos sólo se sitúan a los lados.  
El dorso de la mano es delgado y tendinoso,  
y los músculos se localizan entre los huesos.



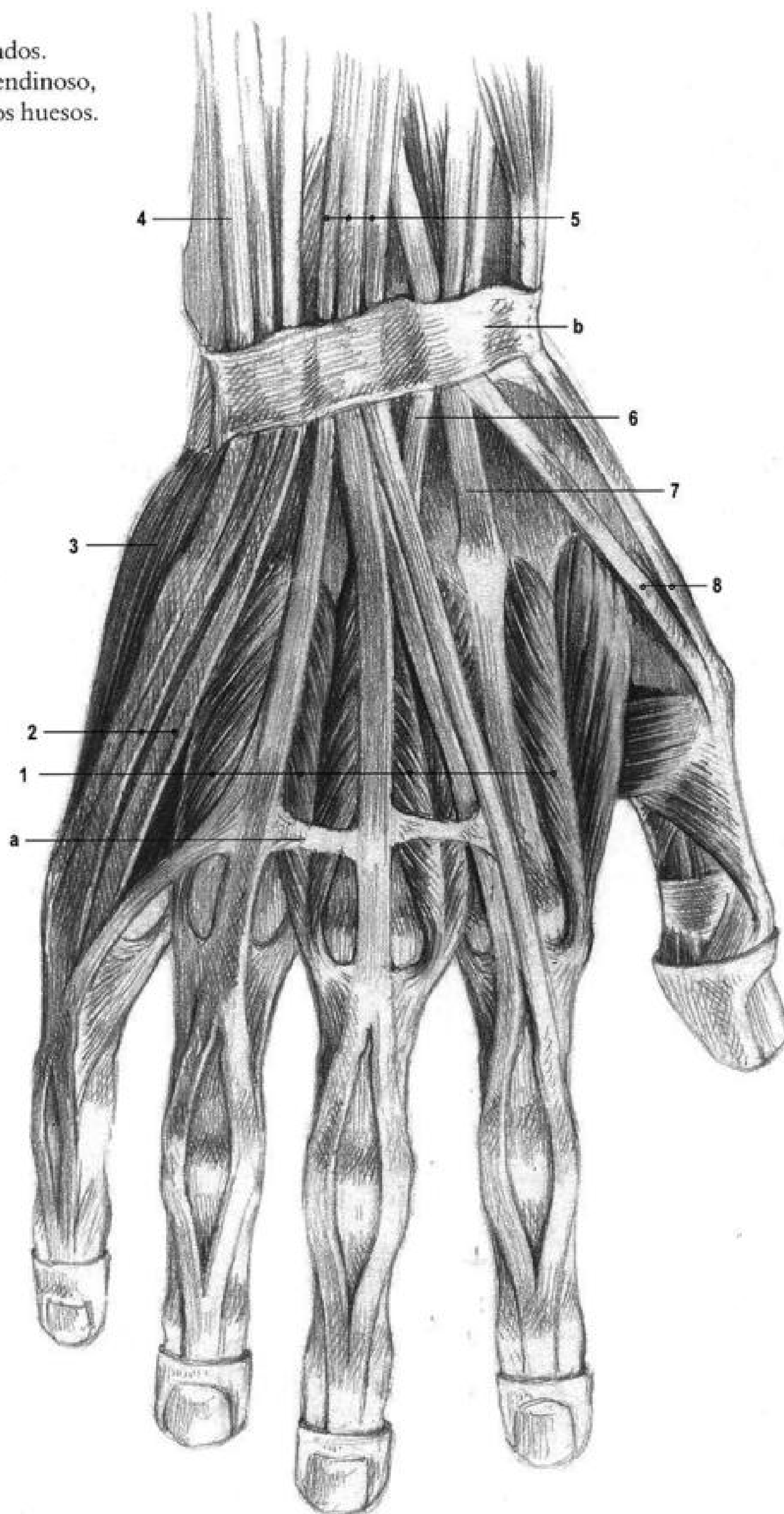

#### CARA DORSAL

- 1 Músculos interóseos (75).
- 2 Músculo extensor propio del meñique (63).
- 3 Músculo abductor del meñique (76).
- 4 Músculo cubital posterior (64).
- 5 Músculo extensor común de los dedos (62).

- 6 Músculo primer radial externo (61).
- 7 Músculo segundo radial externo (61).
- 8 Músculo extensor corto y largo del pulgar (67, 68).

- a Anastomosis tendinosas que mantienen juntos los tendones.
- b Ligamento anular dorsal del carpo.

Fig. 95  
Músculos del 3<sup>er</sup> dedo



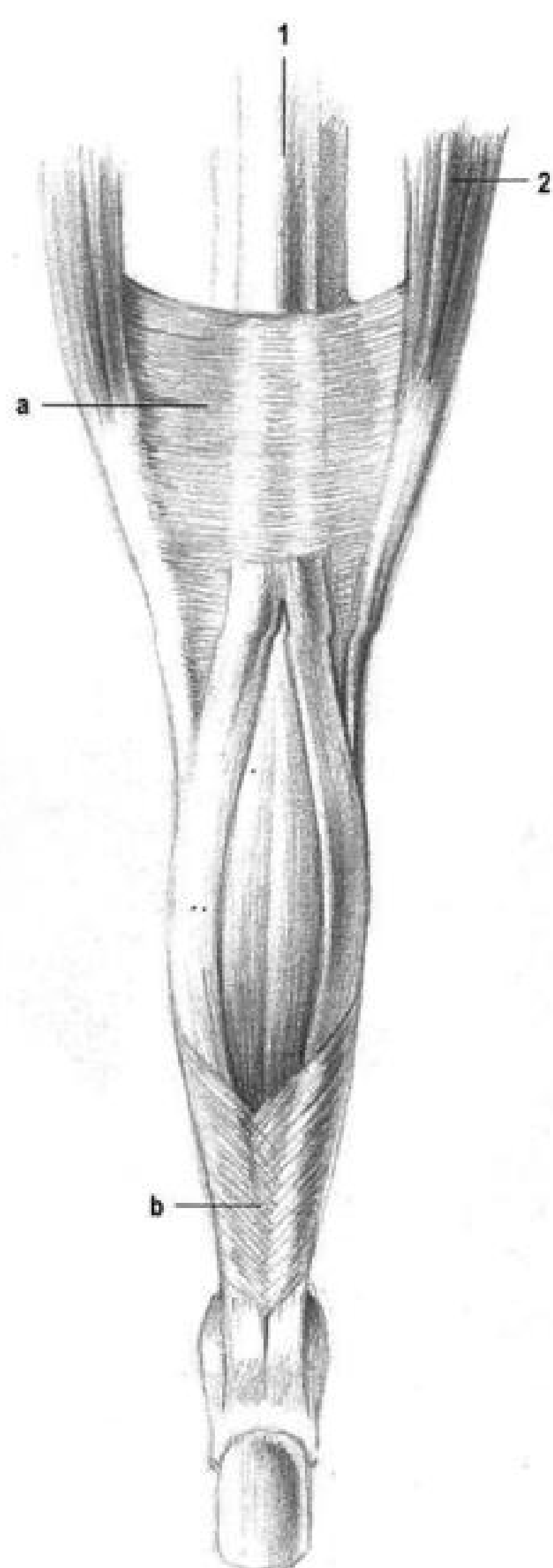

Vista dorsal

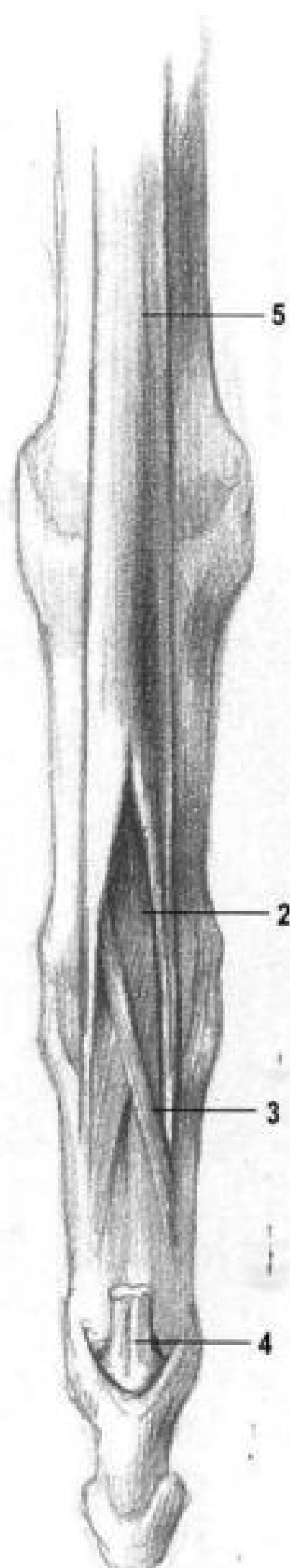

Vista palmar



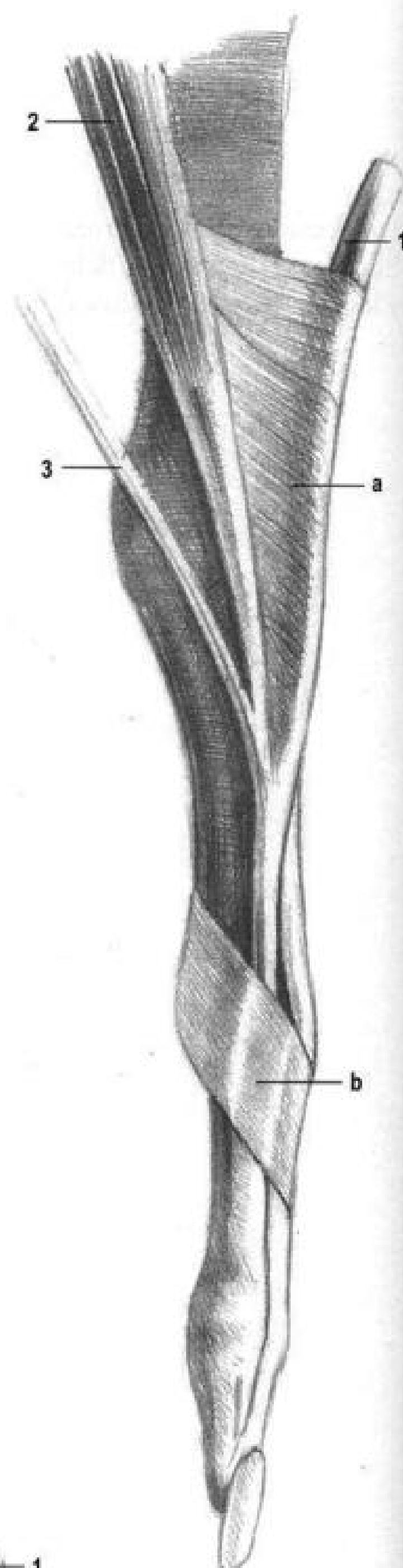

Vista lateral

- 1 Tendón del músculo extensor común de los dedos (62).
- 2 Músculos interóseos dorsales (75).
- 3 Músculos lumbricales (74).
- 4 Tendón del músculo flexor común profundo de los dedos (57).
- 5 Tendón del músculo flexor común superficial de los dedos (56).
- a-b Porción anular de la vaina fibrosa del dedo.
  - a En la vaina fibrosa del metacarpo.
  - b En la vaina fibrosa del dedo.



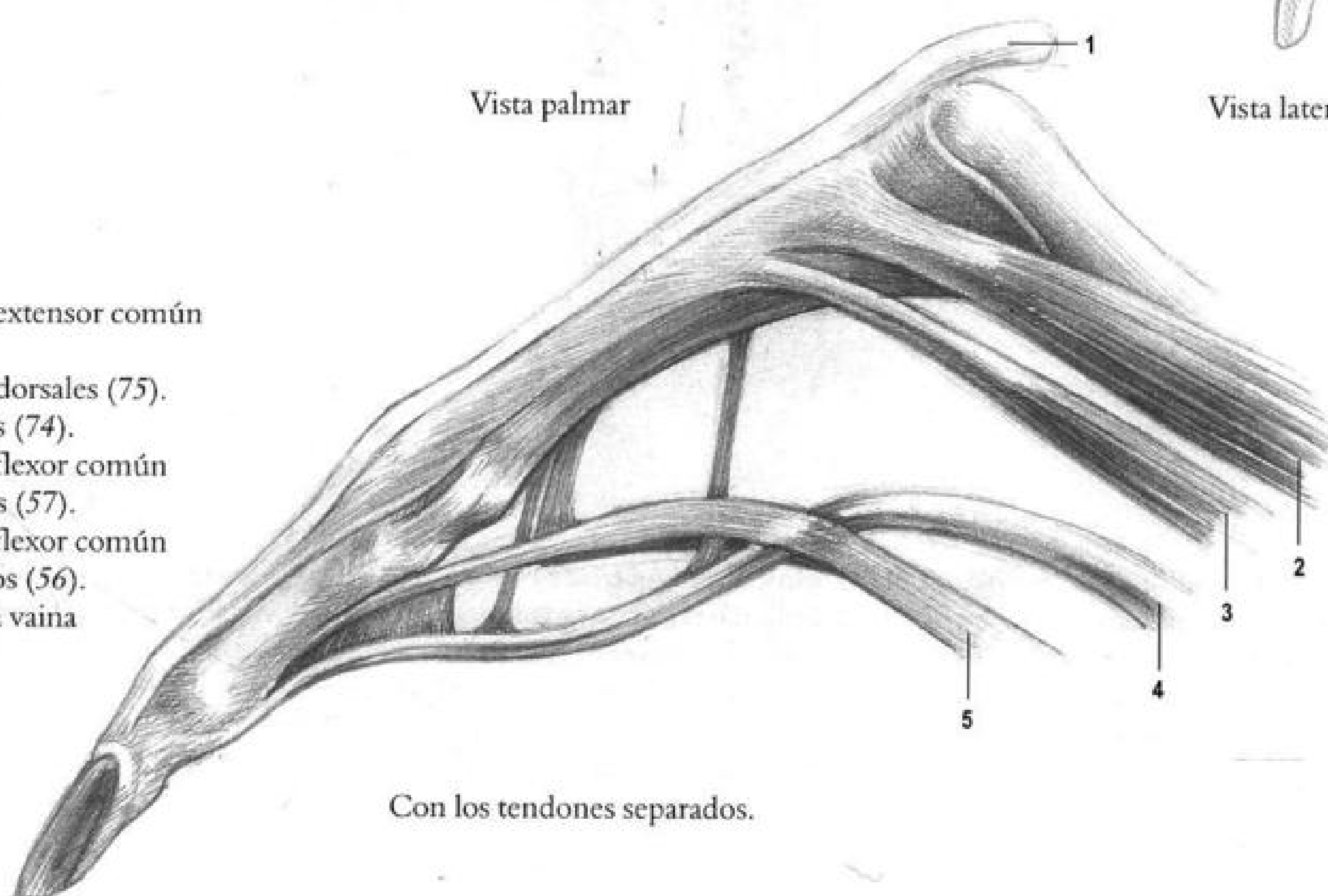

Con los tendones separados.



Fig. 96  
Movimientos de los dedos

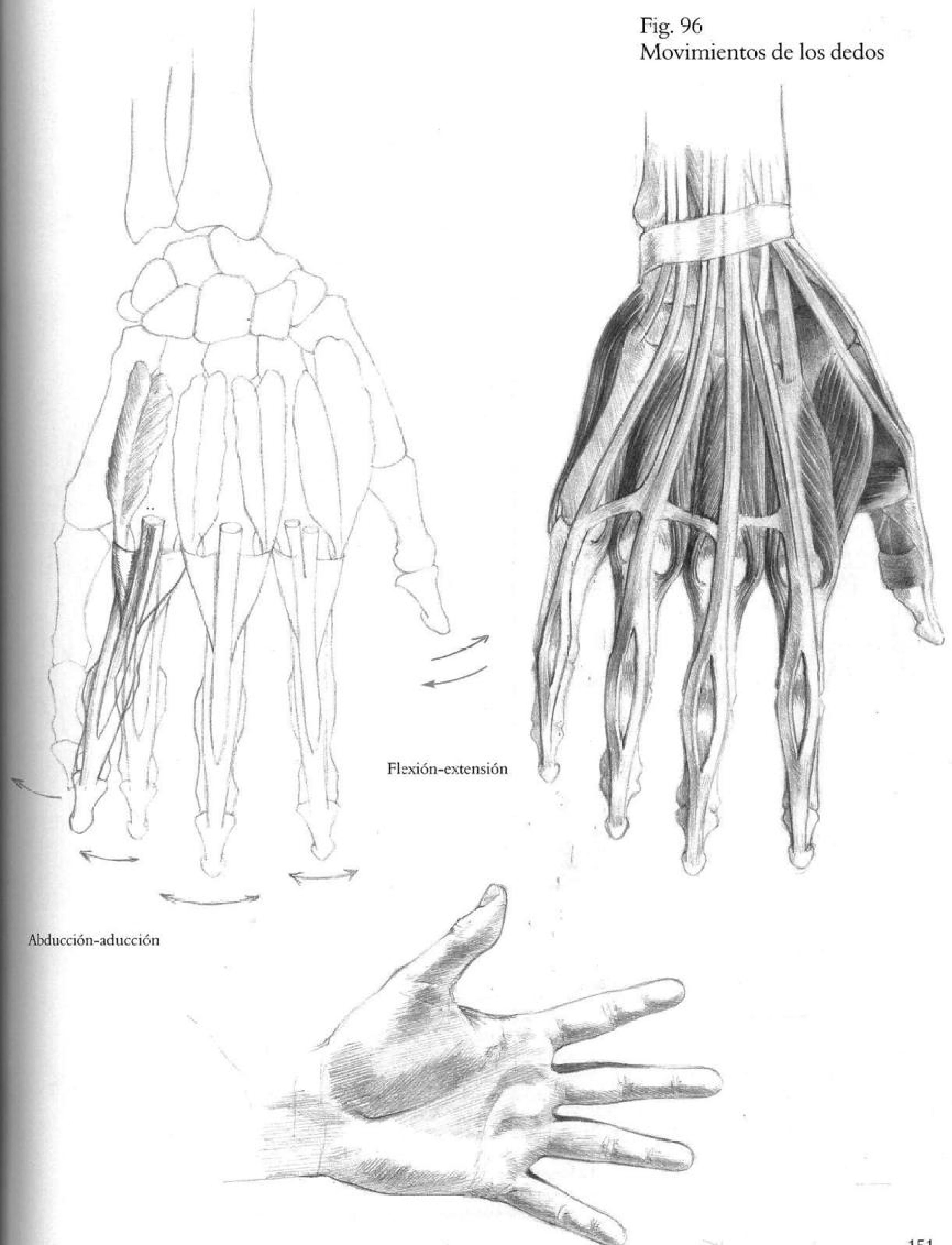

Fig. 97  
La mano



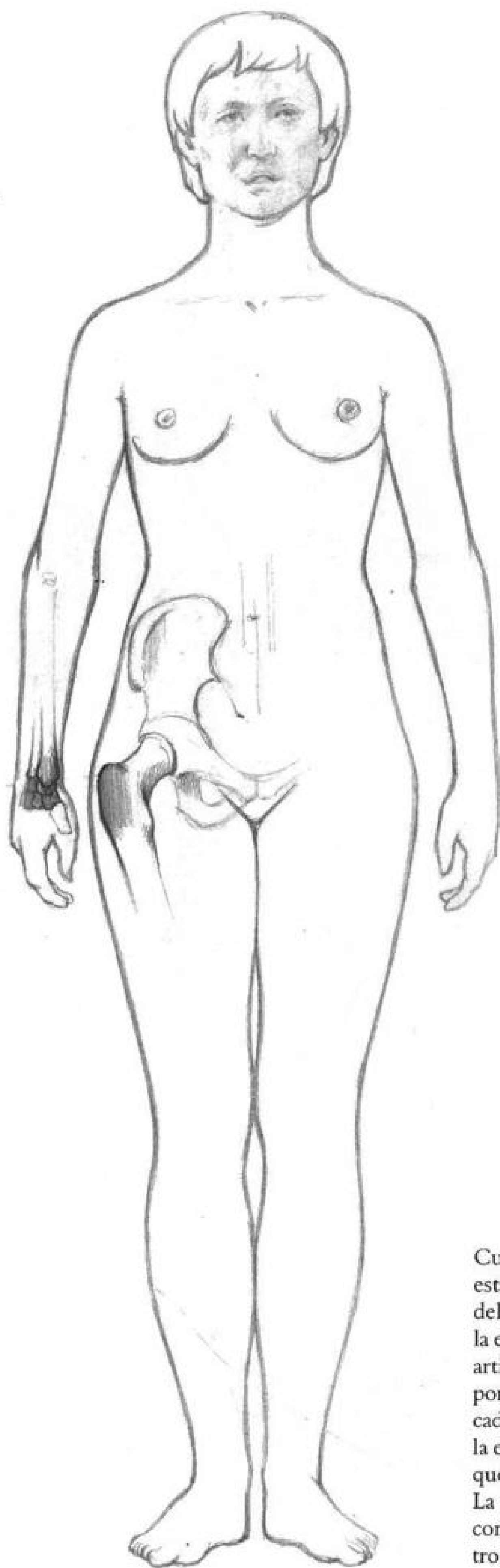

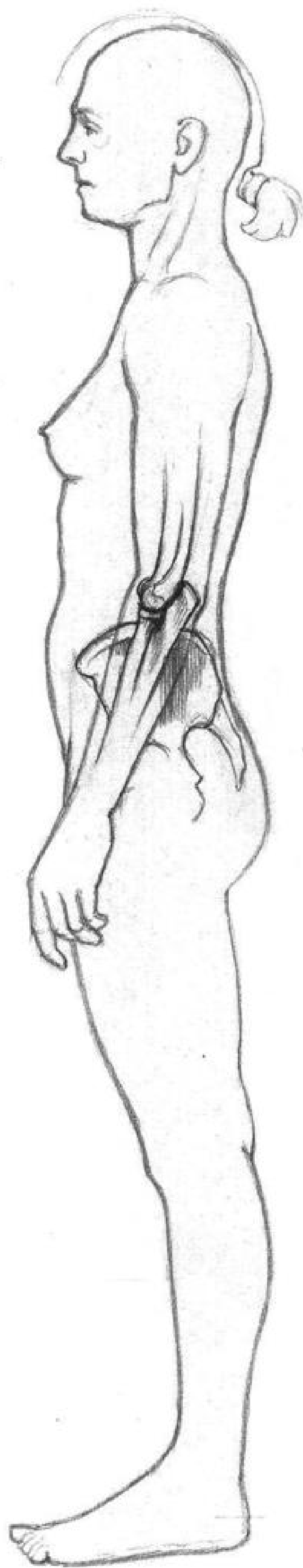

Cuando la extremidad superior está en reposo, la articulación del codo se encuentra a la altura de la espina iliaca anterosuperior y la articulación de la muñeca se localiza por debajo de la articulación de la cadera. La longitud del tronco y de la extremidad inferior es el doble que la de la extremidad superior. La longitud del cuello y la cabeza corresponde a la mitad de la del tronco y de la extremidad inferior.



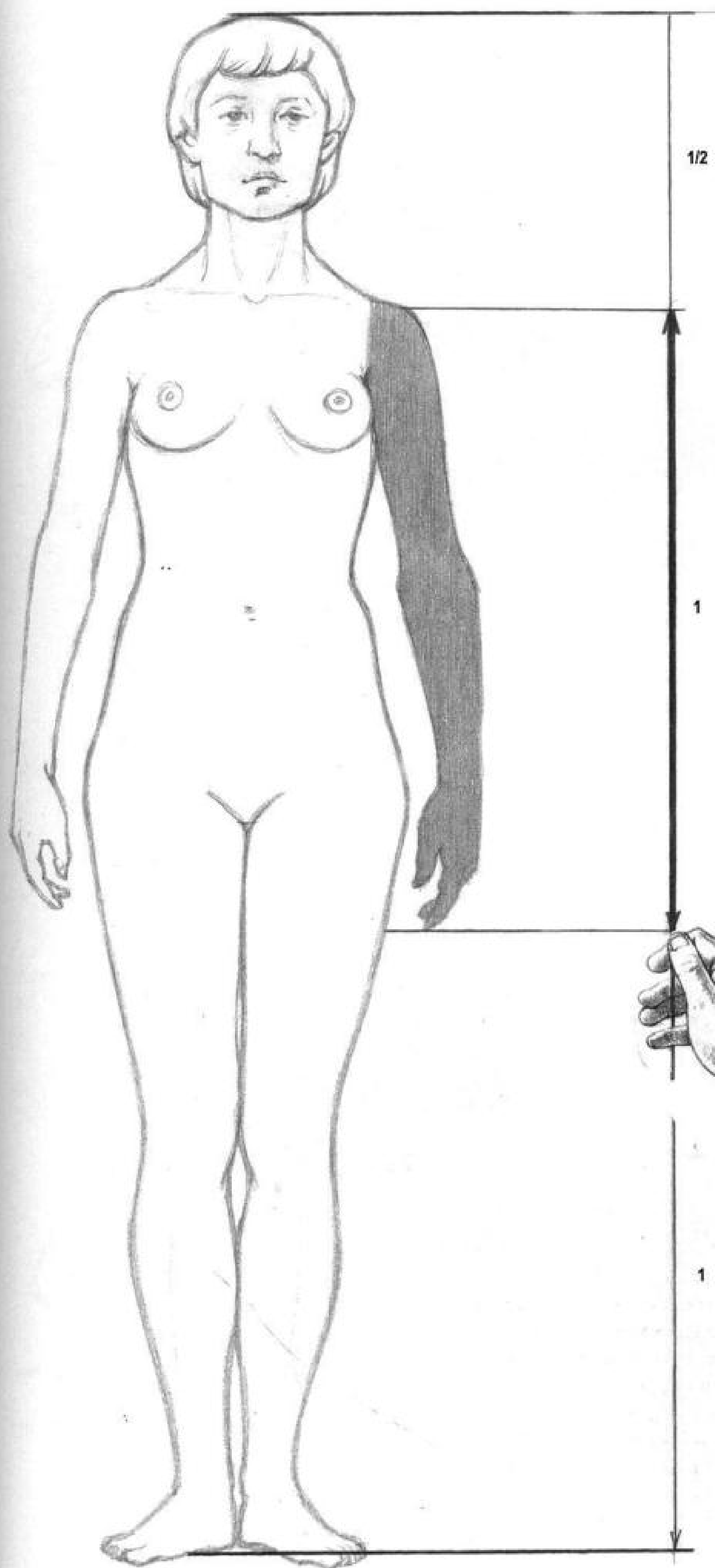

1/2

1

1

Cuando el brazo está en reposo, la distancia entre la punta de los dedos y la rodilla corresponde a la longitud de la mano.

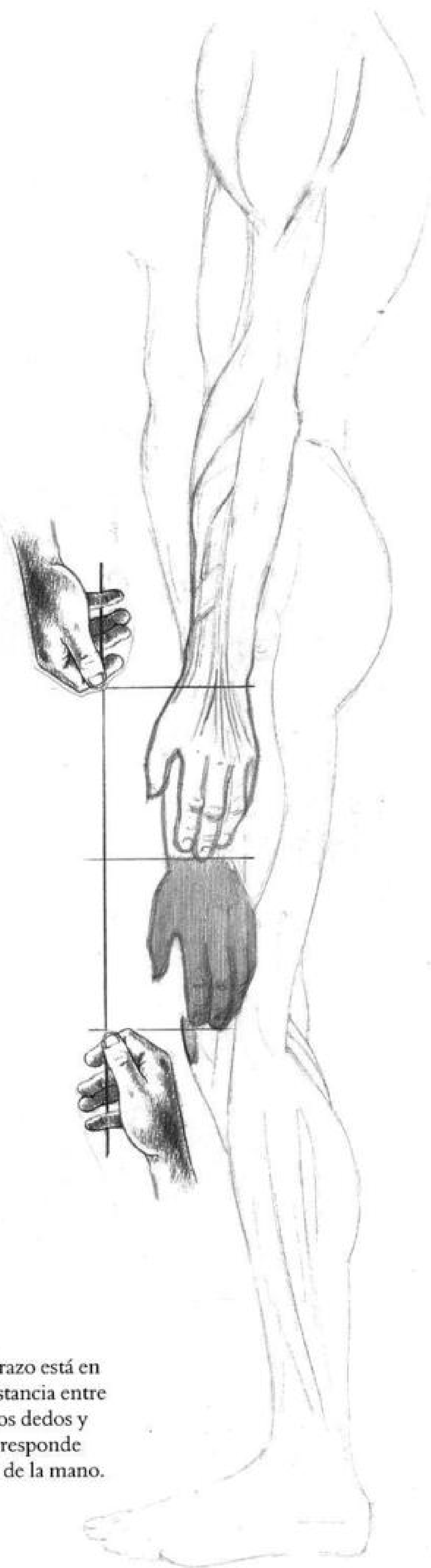

Fig. 98  
Estudios de la mano



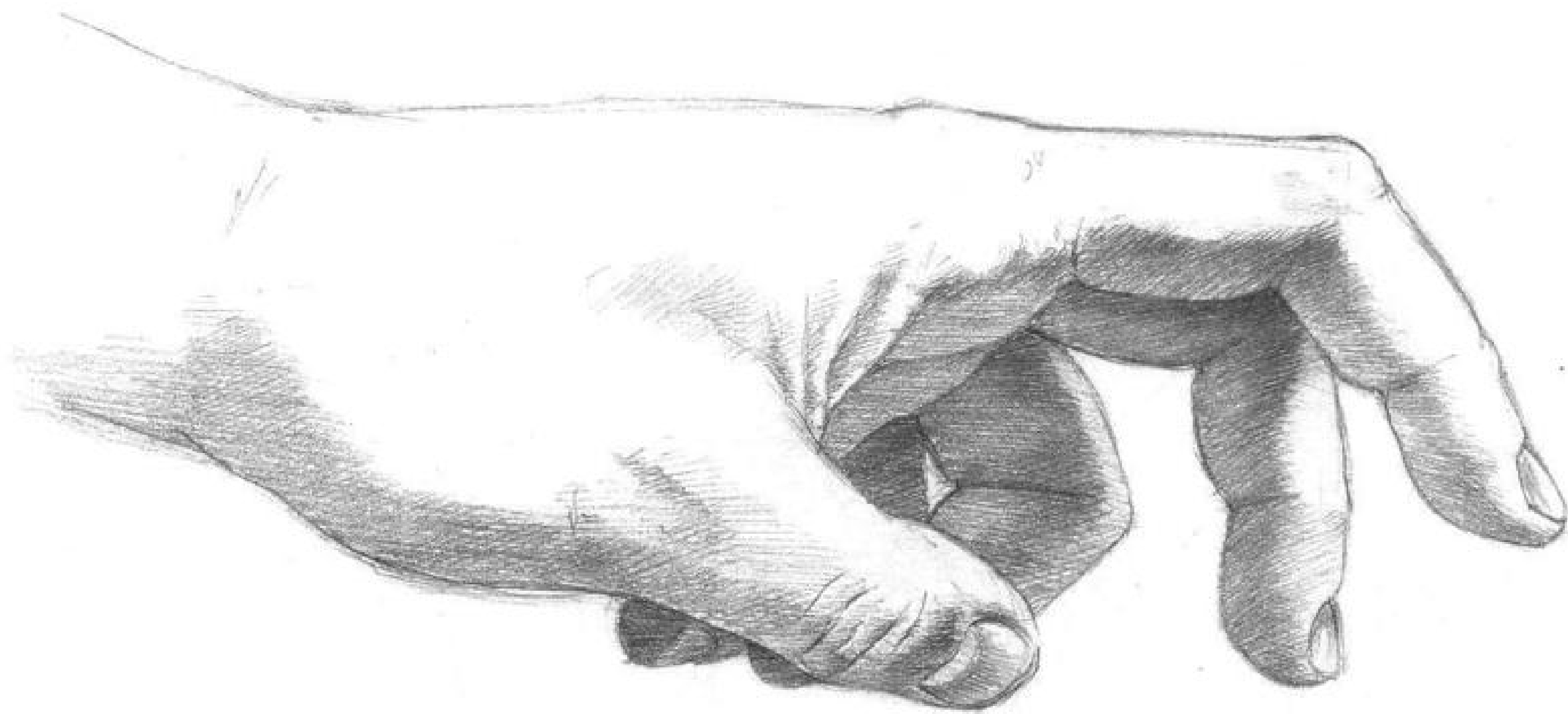

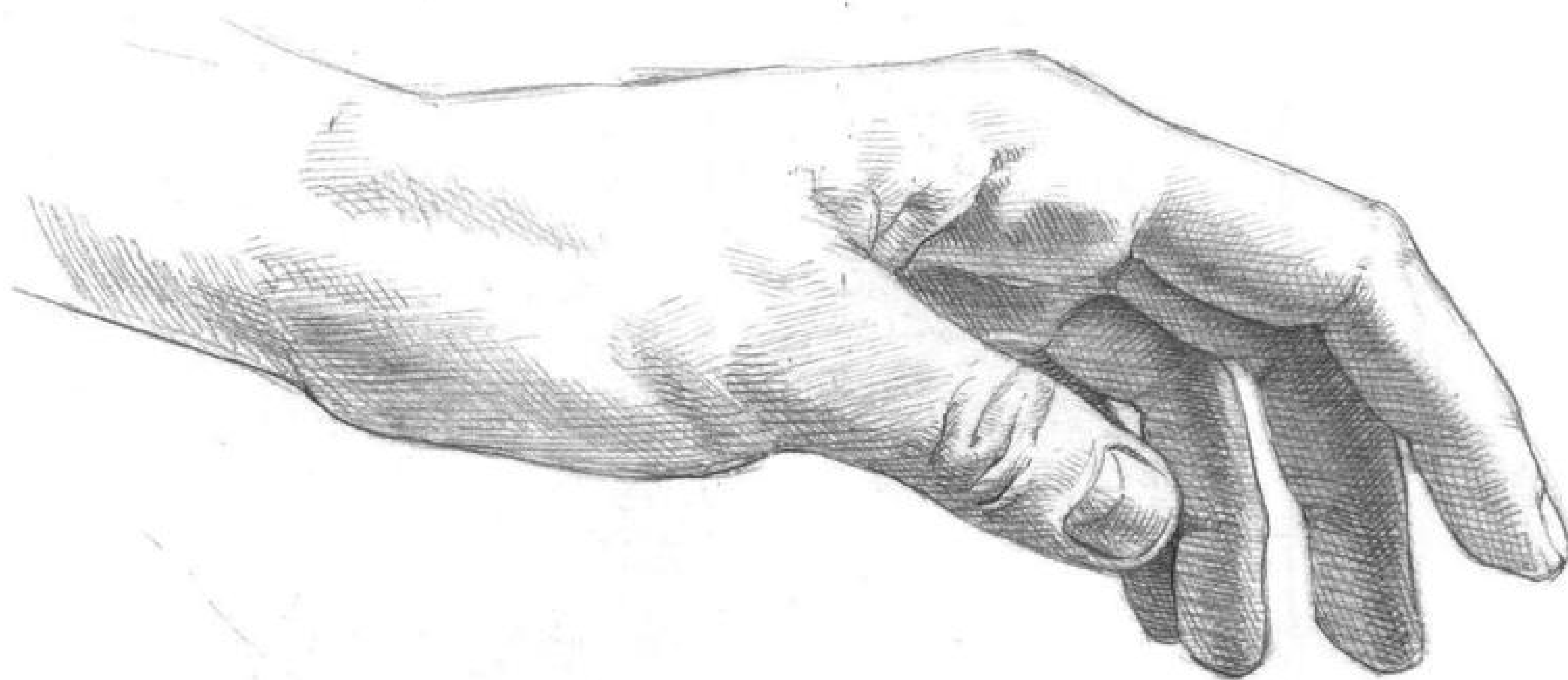

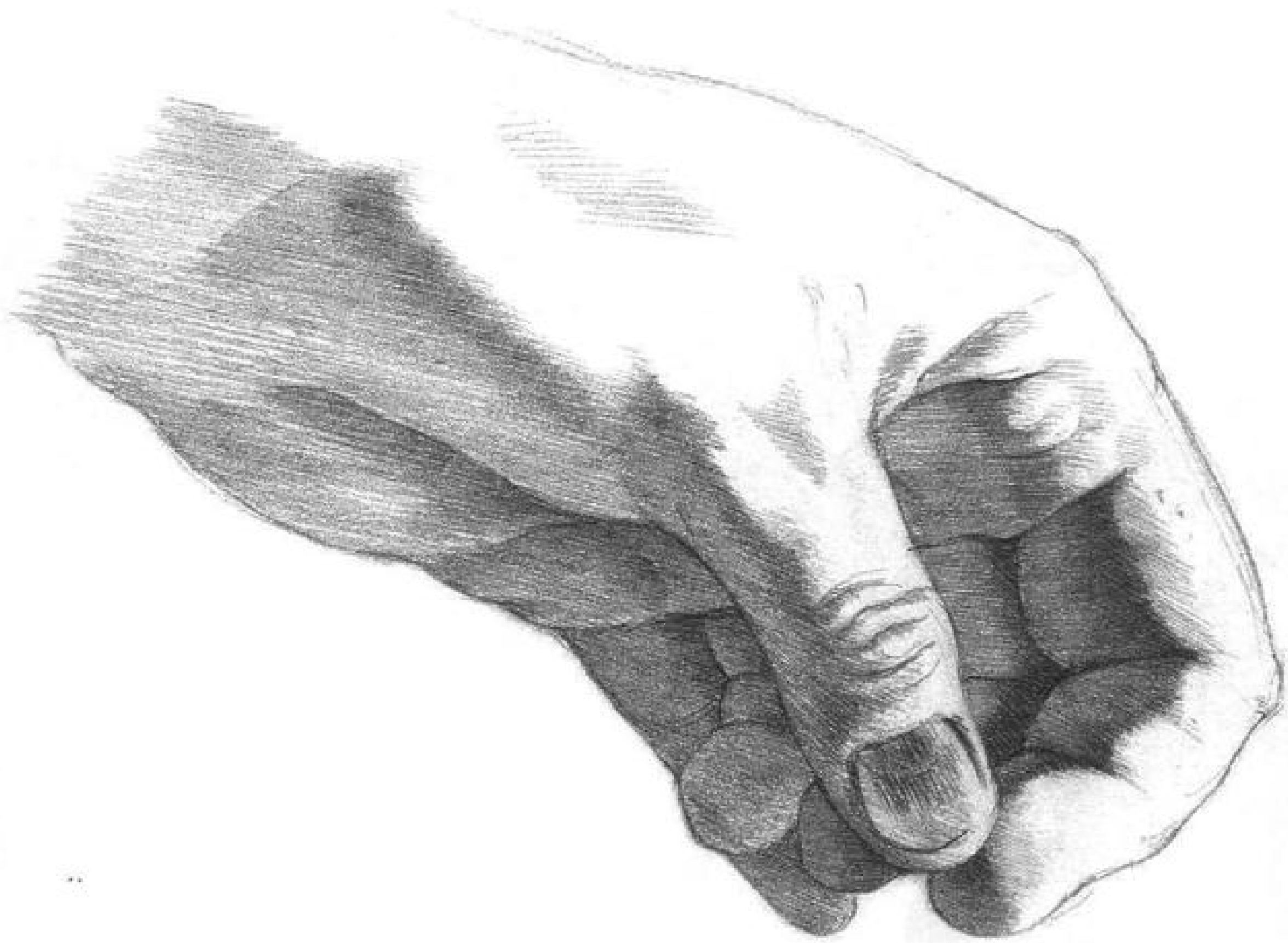

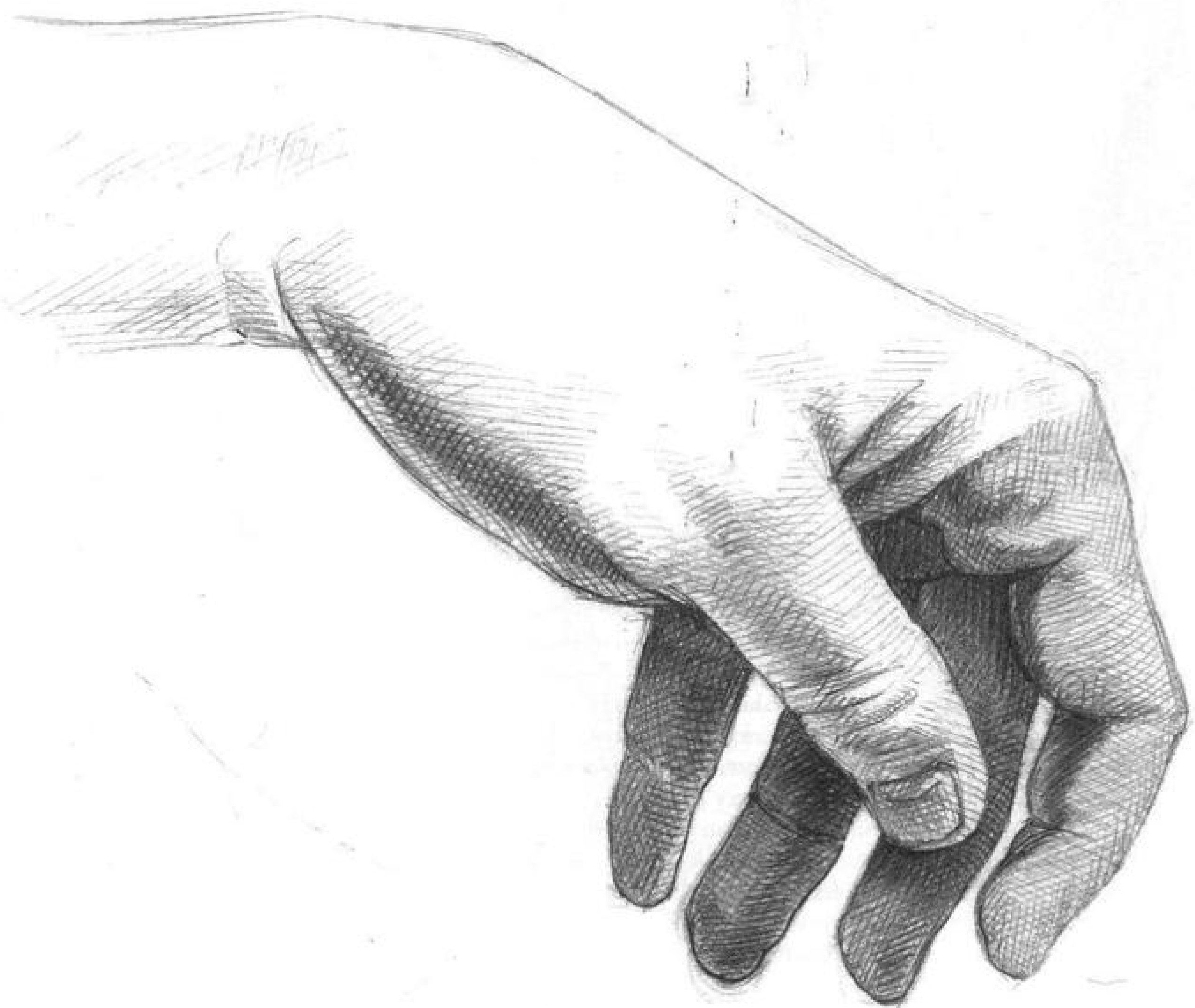

Fig. 99  
El brazo en reposo



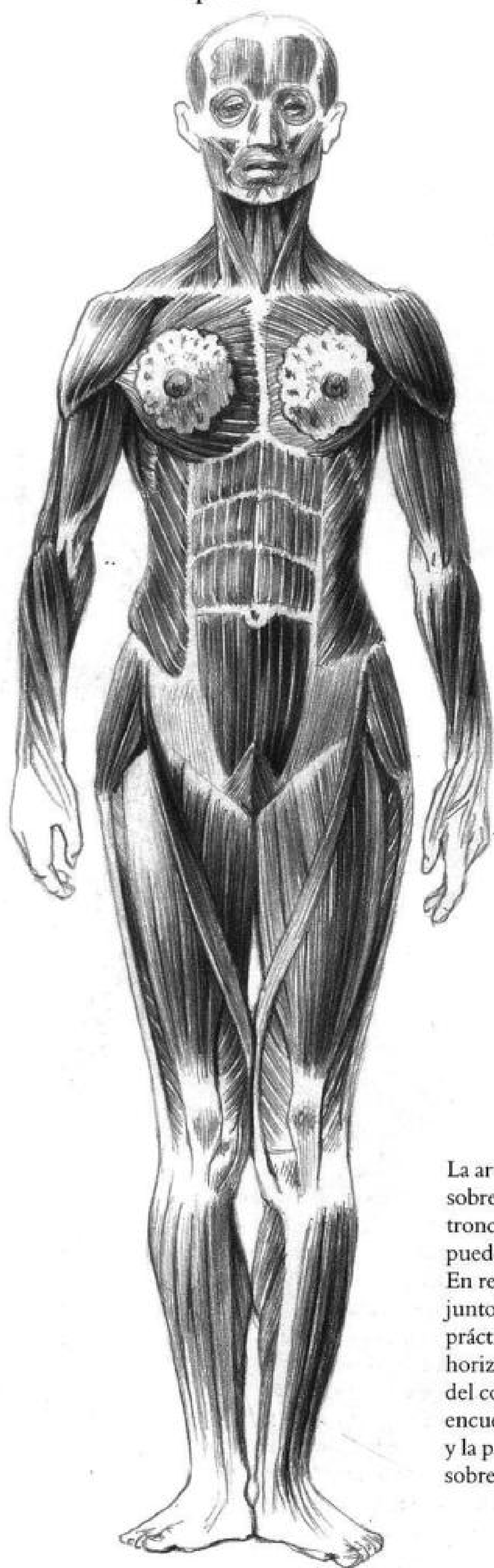

La articulación del codo sobresale lateralmente del tronco, de forma que el brazo puede moverse con libertad. En reposo, el brazo cuelga recto junto al tronco. La clavícula está prácticamente en posición horizontal, las articulaciones del codo y de la muñeca se encuentran un poco flexionadas y la palma de la mano descansa sobre el muslo.

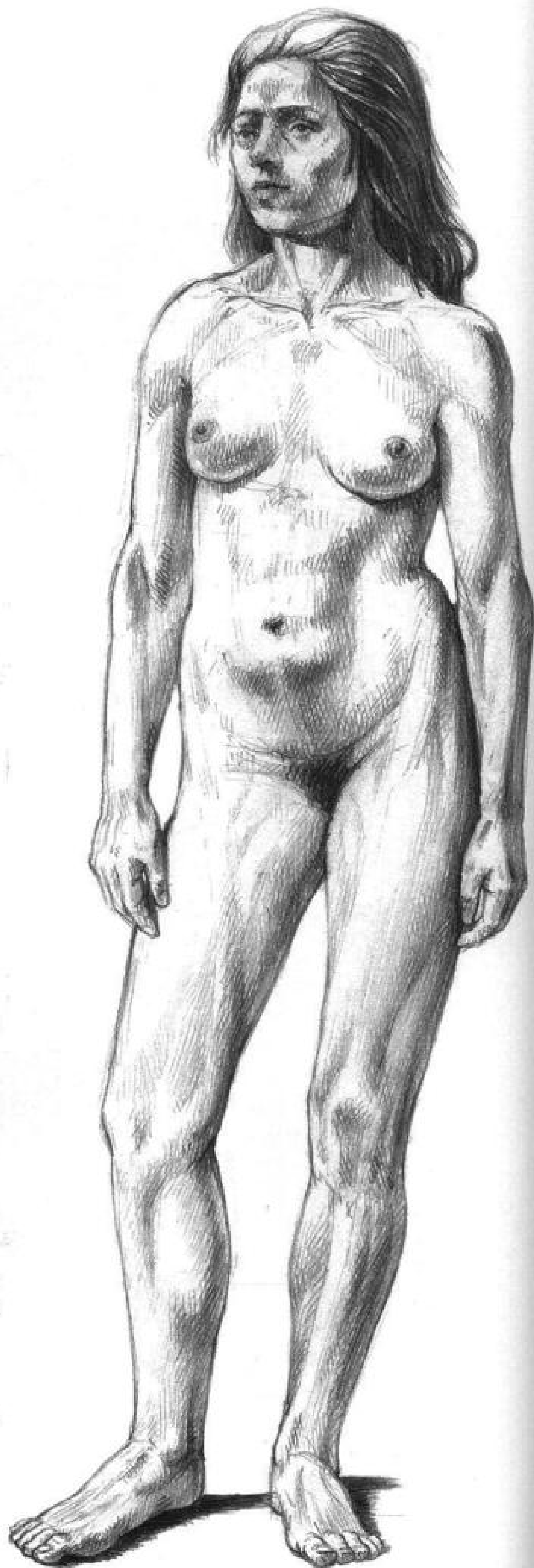

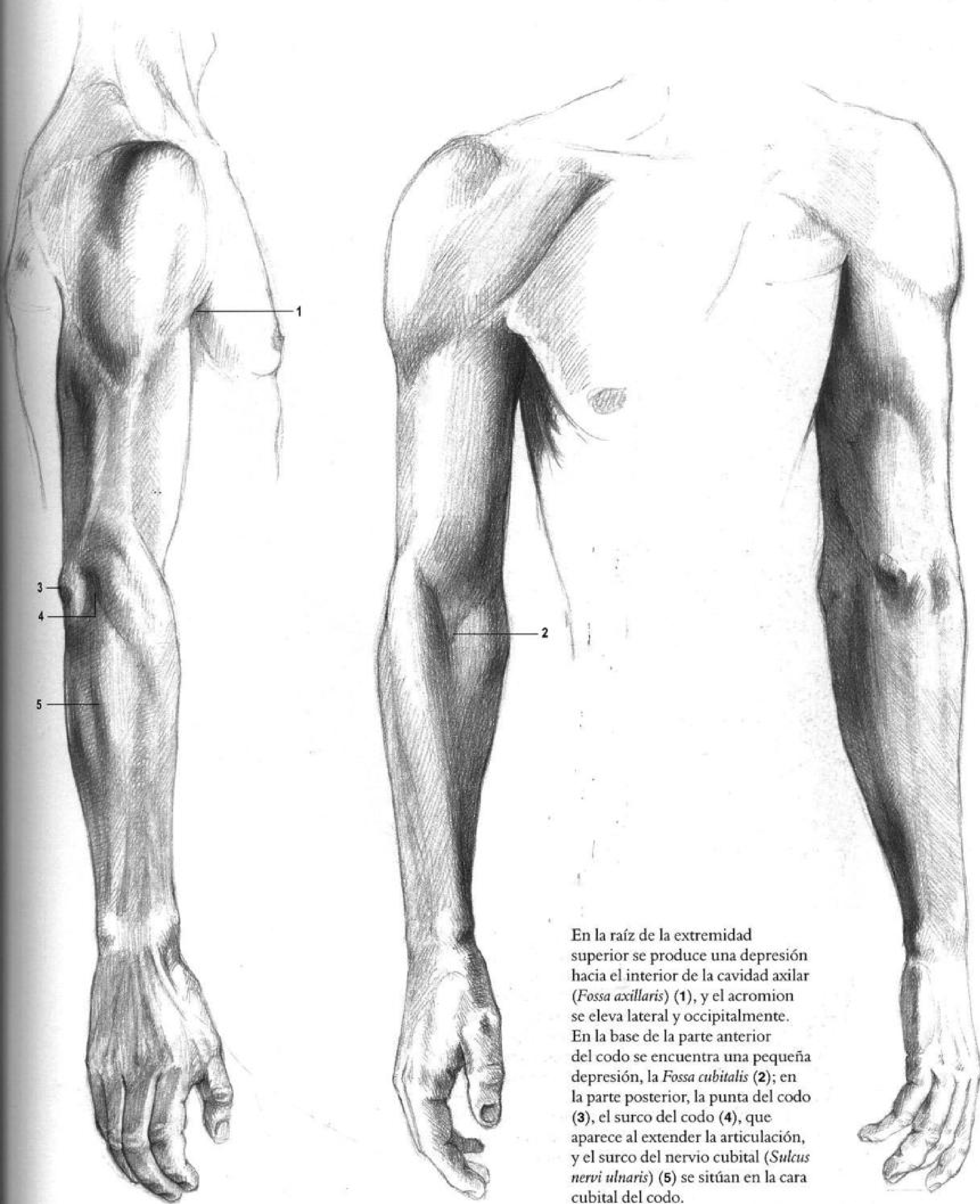

En la raíz de la extremidad superior se produce una depresión hacia el interior de la cavidad axilar (*Fossa axillaris*) (1), y el acromion se eleva lateral y occipitalmente. En la base de la parte anterior del codo se encuentra una pequeña depresión, la *Fossa cubitalis* (2); en la parte posterior, la punta del codo (3), el surco del codo (4), que aparece al extender la articulación, y el surco del nervio cubital (*Sulcus nervi ulnaris*) (5) se sitúan en la cara cubital del codo.



# El brazo en reposo (Continuación)

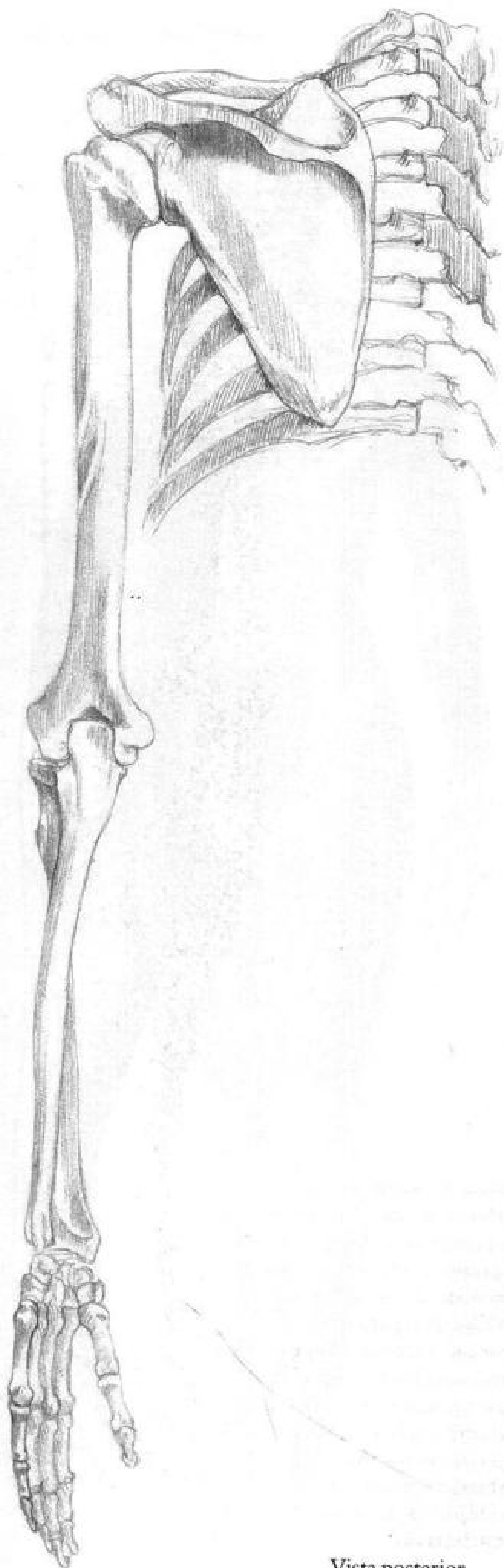

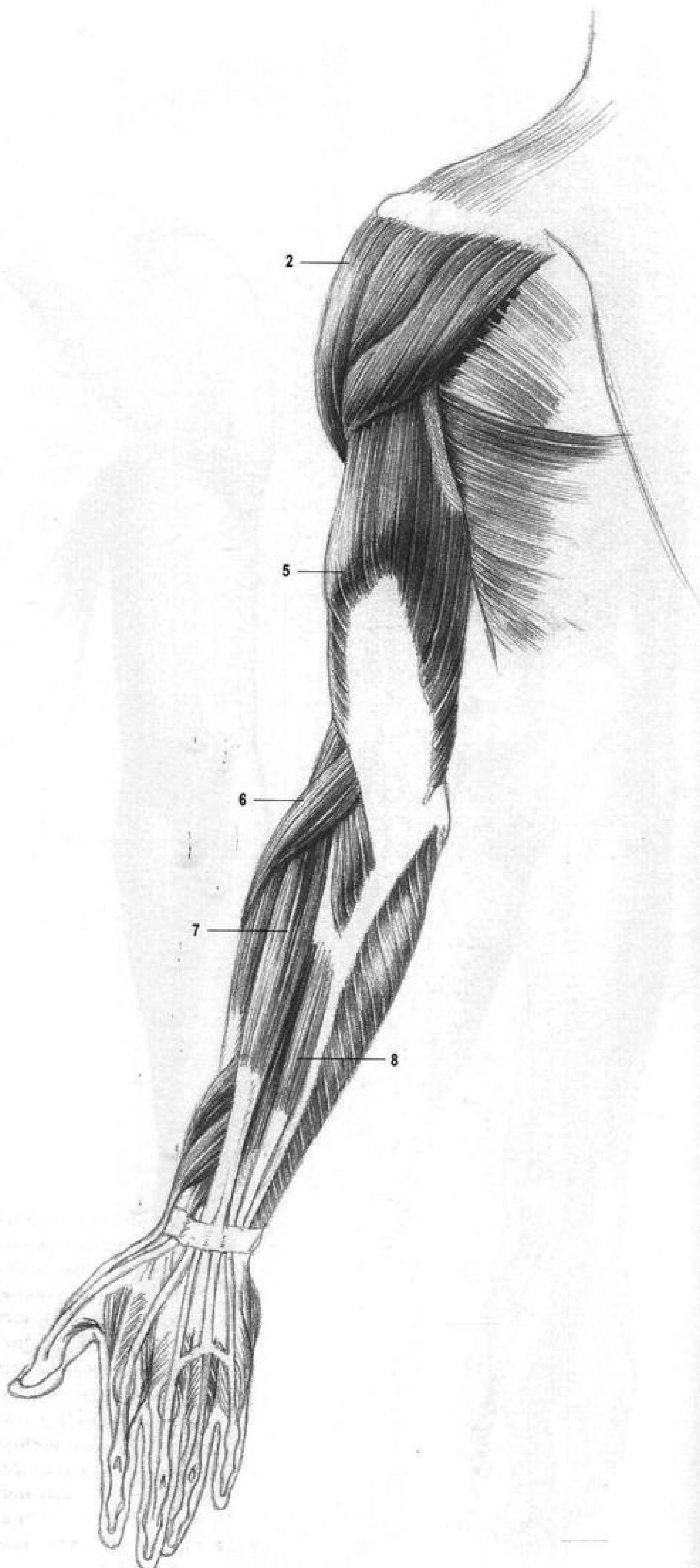

Vista posterior



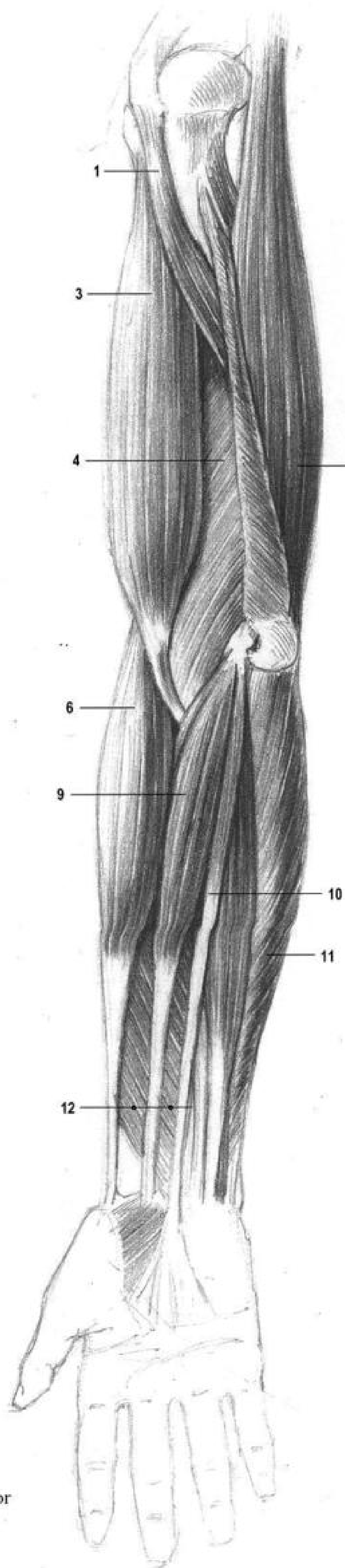

Vista anterior

- 1 Músculo coracobraquial (48).
- 2 Músculo deltoides (41).
- 3 Músculo bíceps braquial (47).
- 4 Músculo braquial anterior (49).
- 5 Músculo tríceps braquial (50).
- 6 Músculo supinador largo (60).
- 7 Músculo extensor común de los dedos (62).
- 8 Músculo cubital posterior (64).
- 9 Músculo palmar mayor (53).
- 10 Músculo palmar menor (54/1).
- 11 Músculo cubital anterior (55).
- 12 Músculo flexor común superficial de los dedos (56).

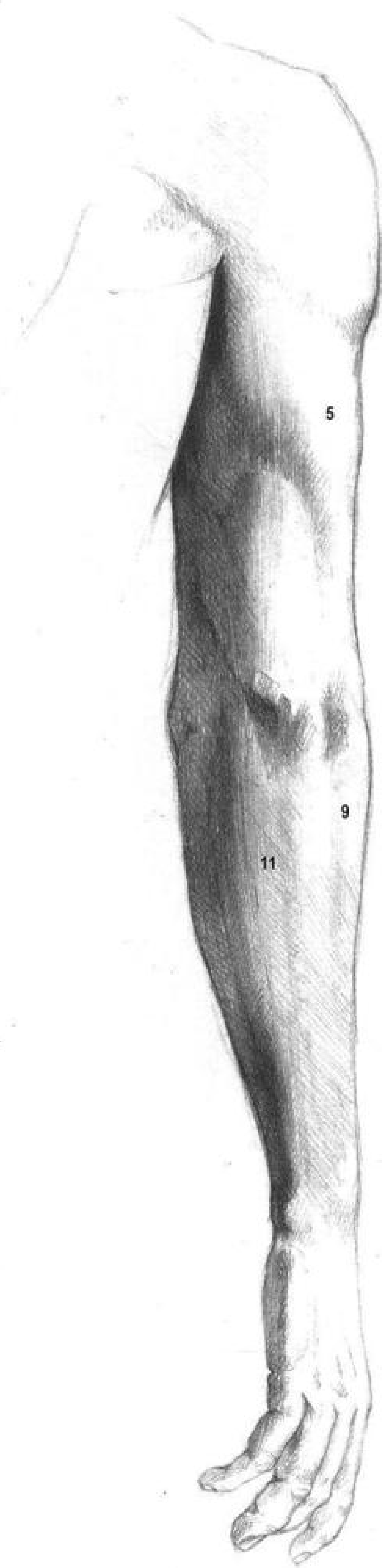

# El brazo en reposo

(Continuación)



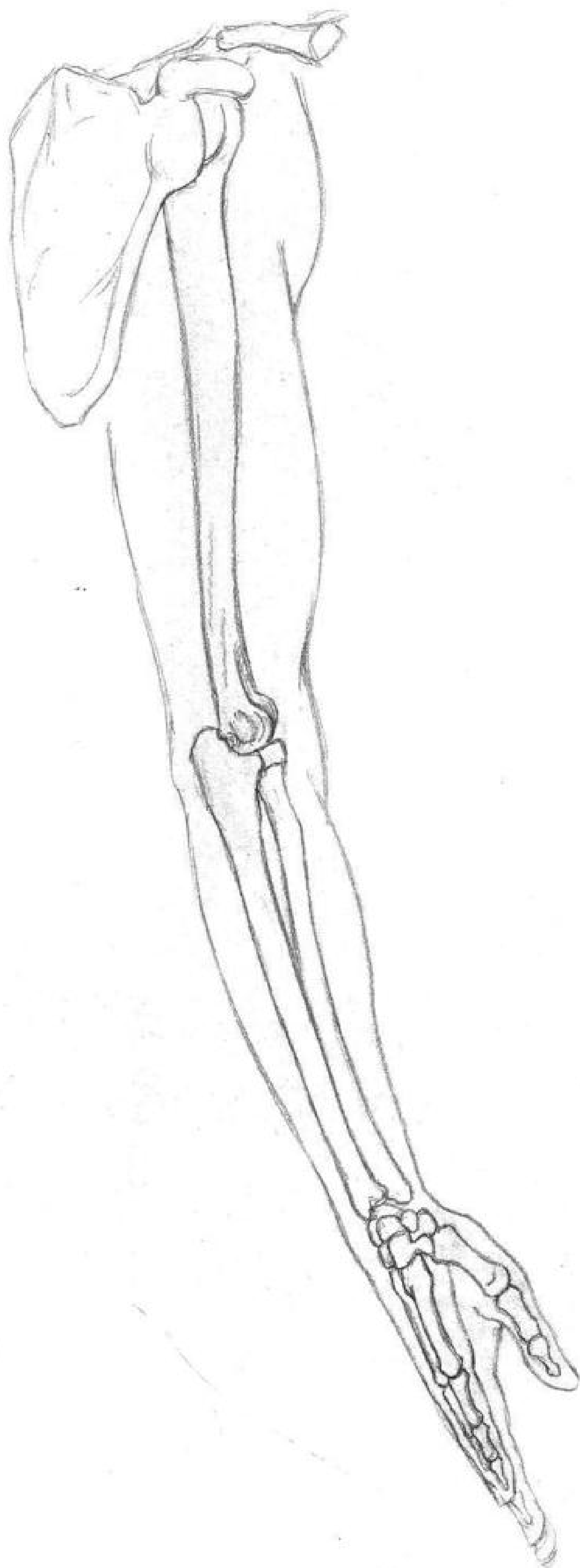

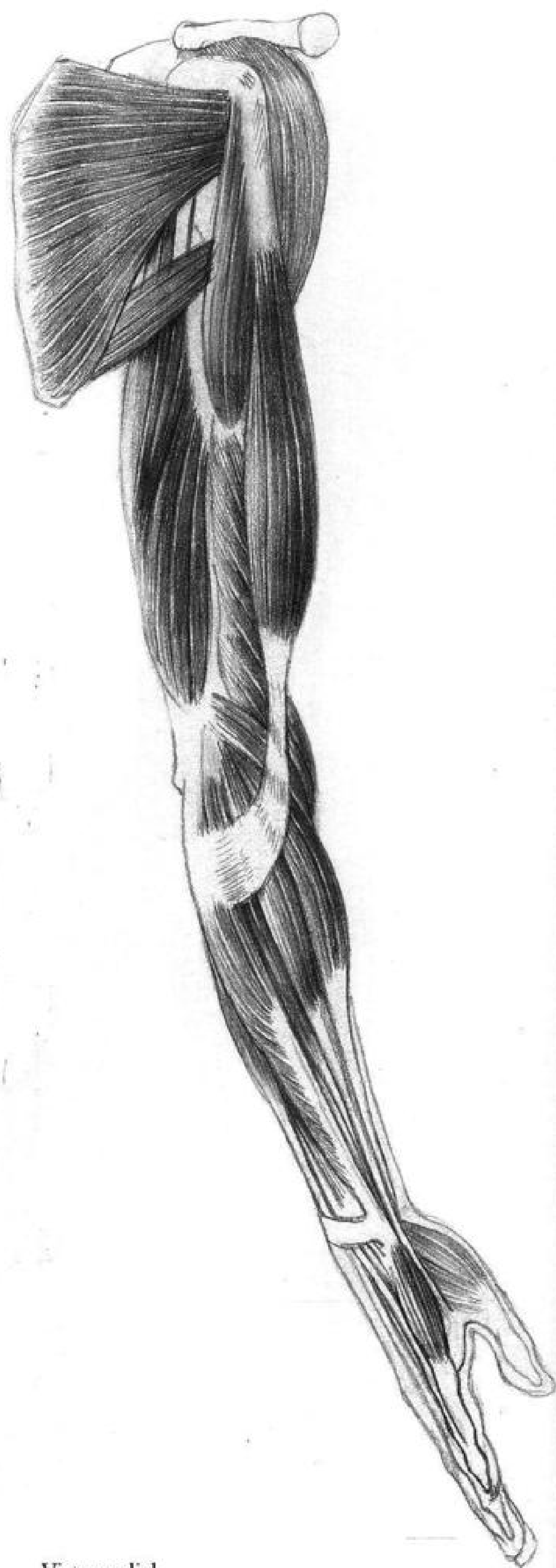

Vista medial



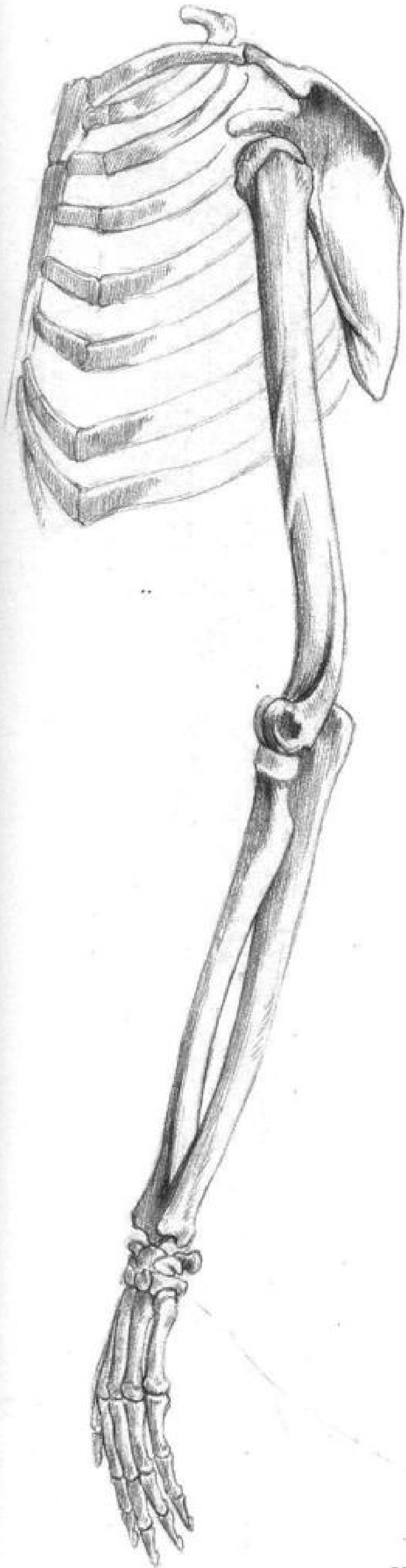

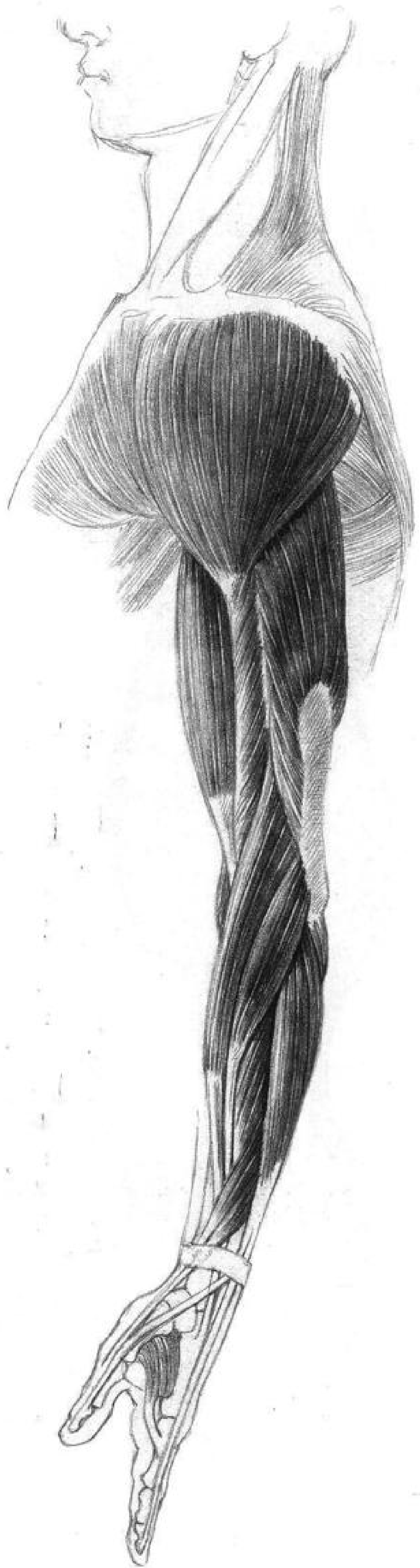

Vista lateral

# El brazo en reposo

(Continuación)



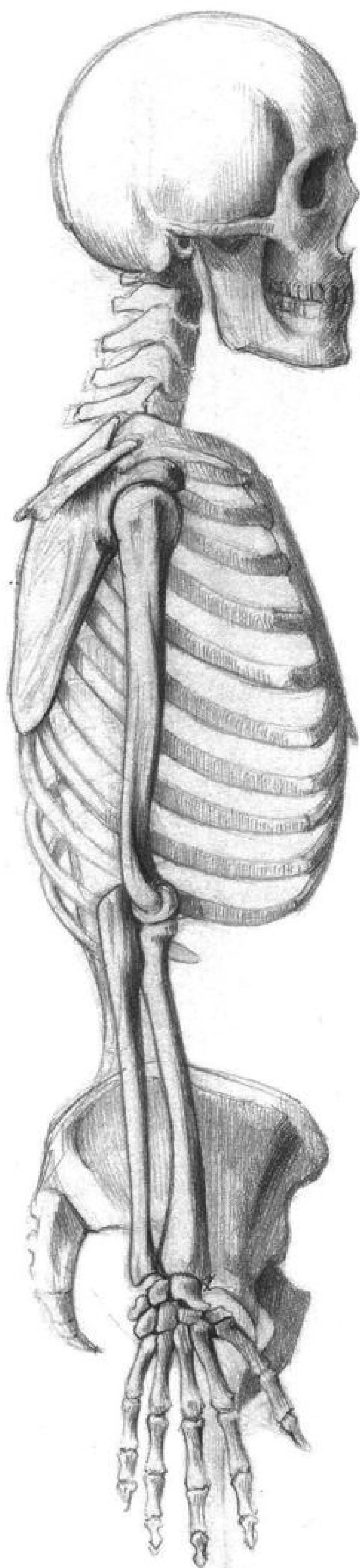

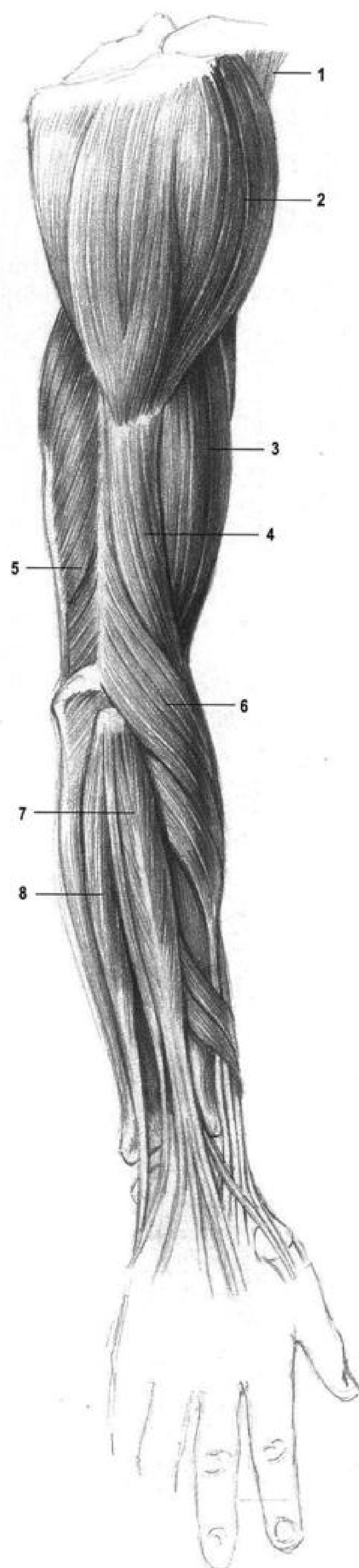

Vista lateral



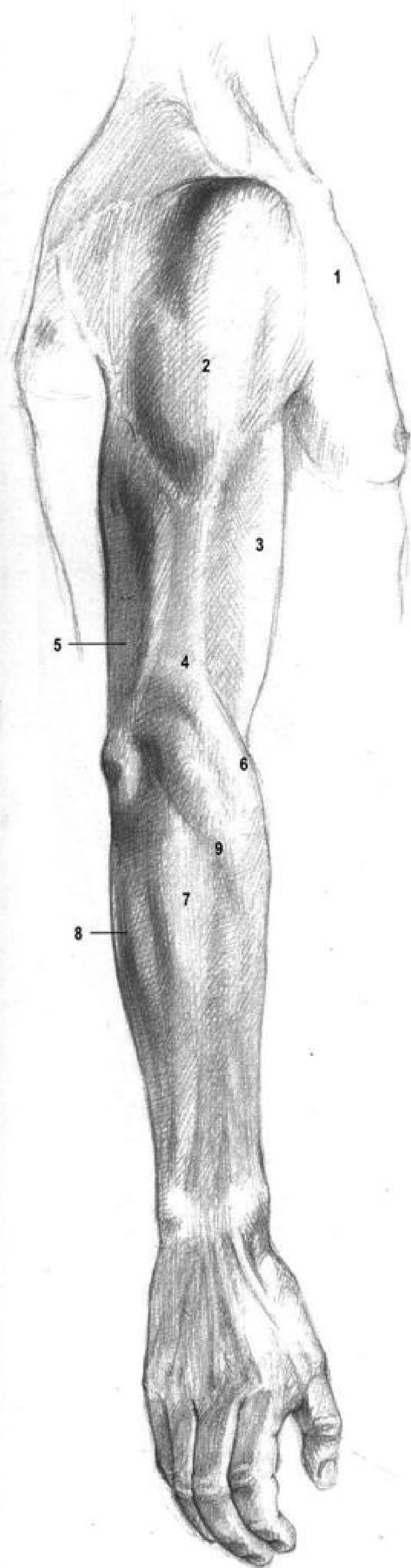

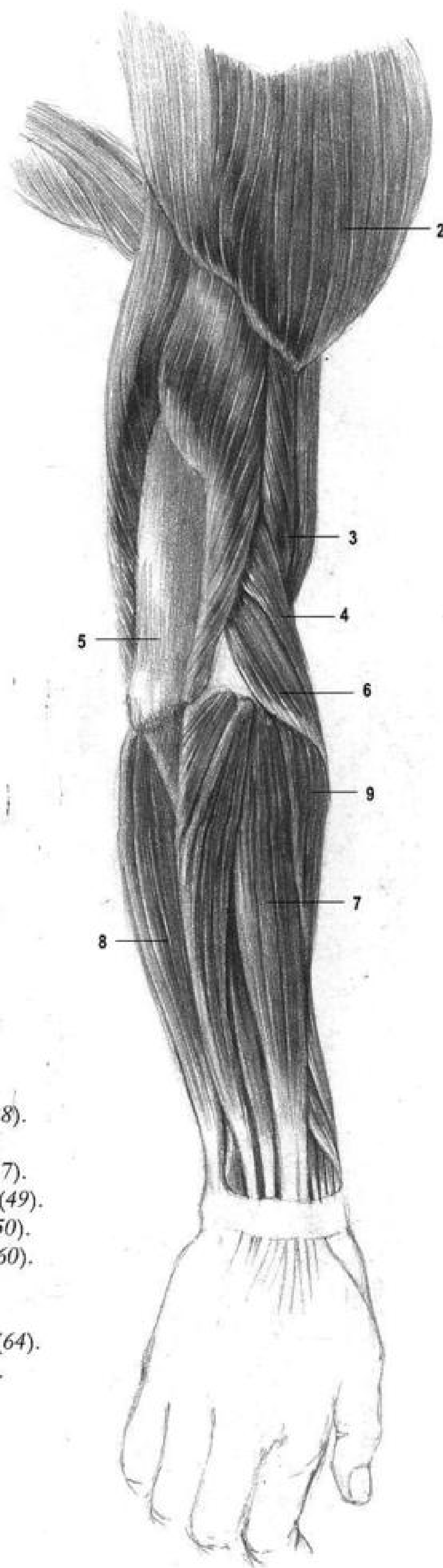

- 1 Músculo pectoral mayor (28).
- 2 Músculo deltoides (41).
- 3 Músculo bíceps braquial (47).
- 4 Músculo braquial anterior (49).
- 5 Músculo tríceps braquial (50).
- 6 Músculo supinador largo (60).
- 7 Músculo extensor común de los dedos (62).
- 8 Músculo cubital posterior (64).
- 9 Músculo radial externo (61).

Vista lateral

# El brazo en reposo (Continuación)



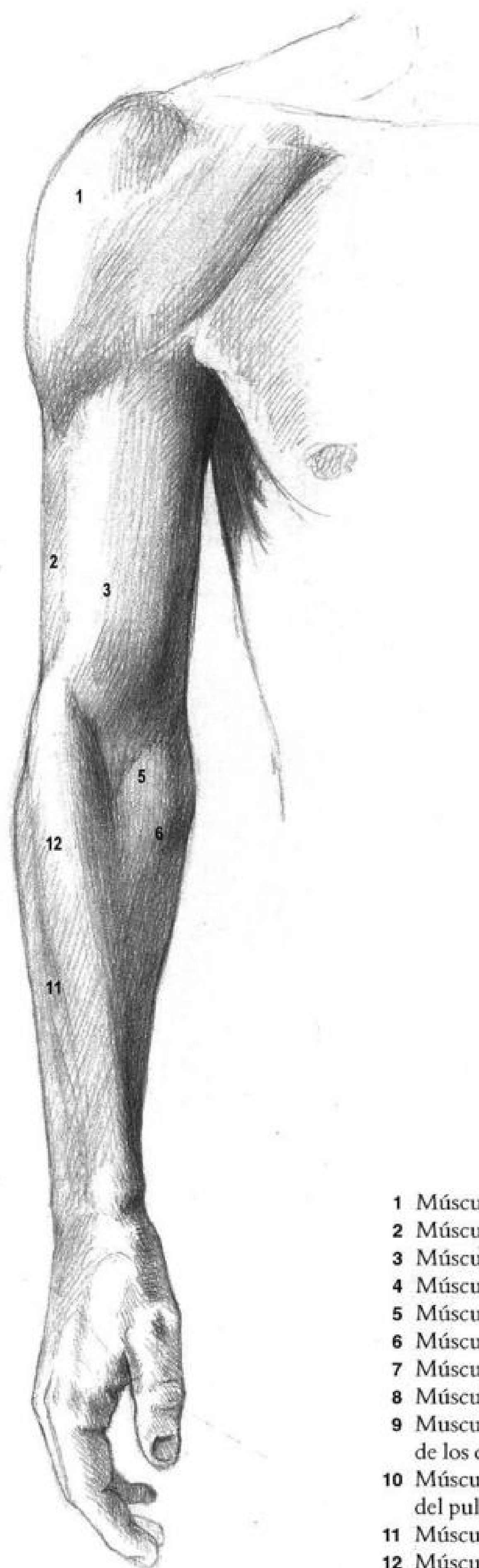

- 1 Músculo deltoides (41).
- 2 Músculo tríceps braquial (50).
- 3 Músculo bíceps braquial (47).
- 4 Músculo braquial anterior (49).
- 5 Músculo pronador redondo (52).
- 6 Músculo palmar mayor (53).
- 7 Músculo palmar menor (54/1).
- 8 Músculo cubital anterior (55).
- 9 Músculo flexor común superficial de los dedos (56).
- 10 Músculo flexor largo propio del pulgar (58).
- 11 Músculo supinador largo (60).
- 12 Músculo radial externo (61).



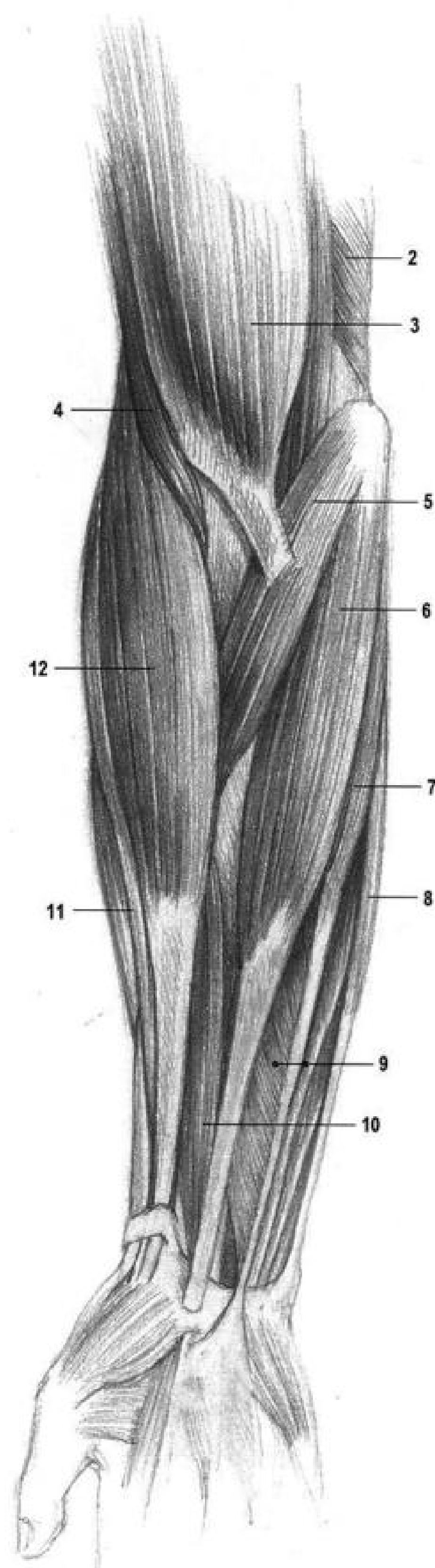

Vista anterior



Fig. 100  
El brazo en movimiento

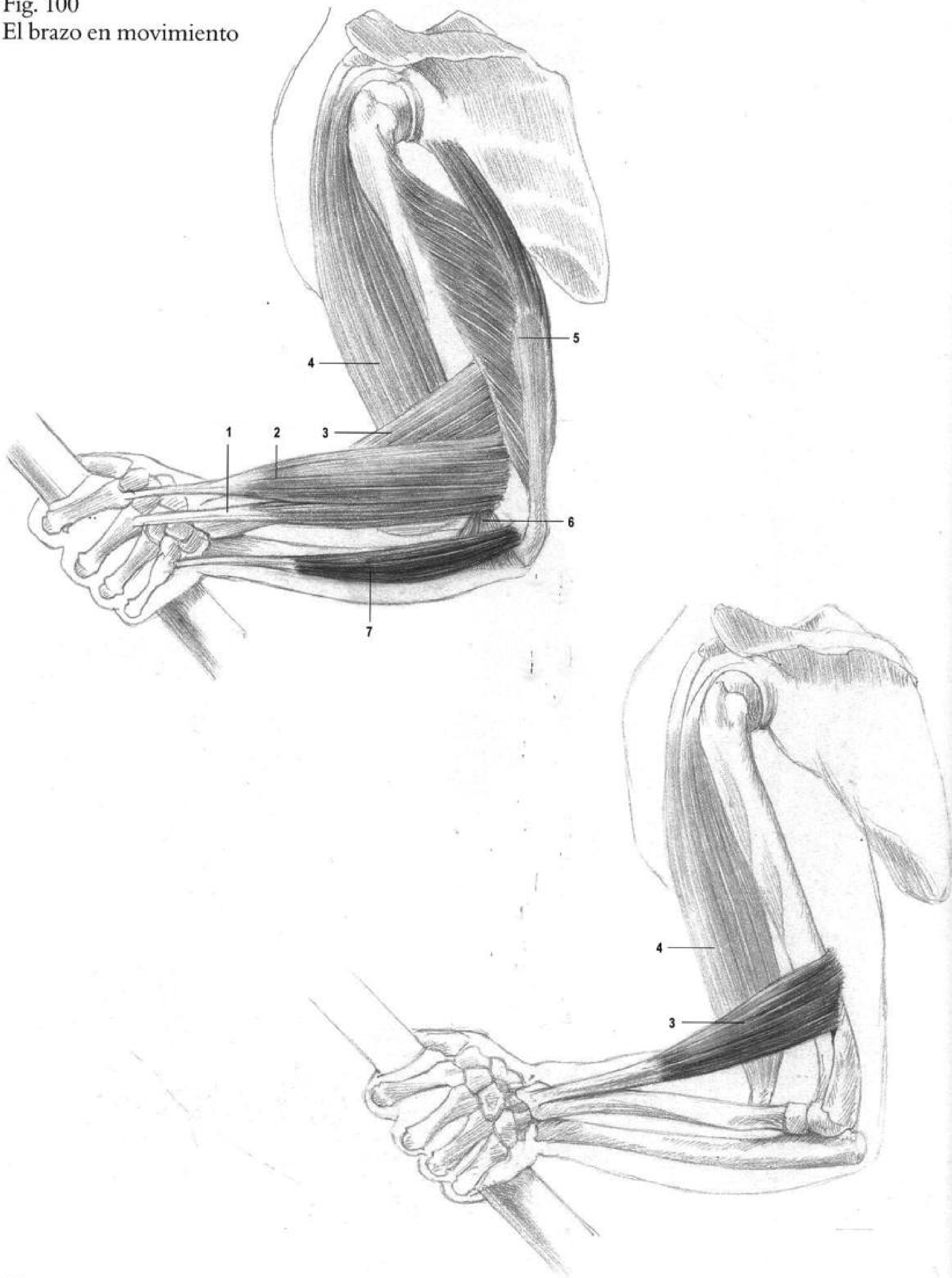

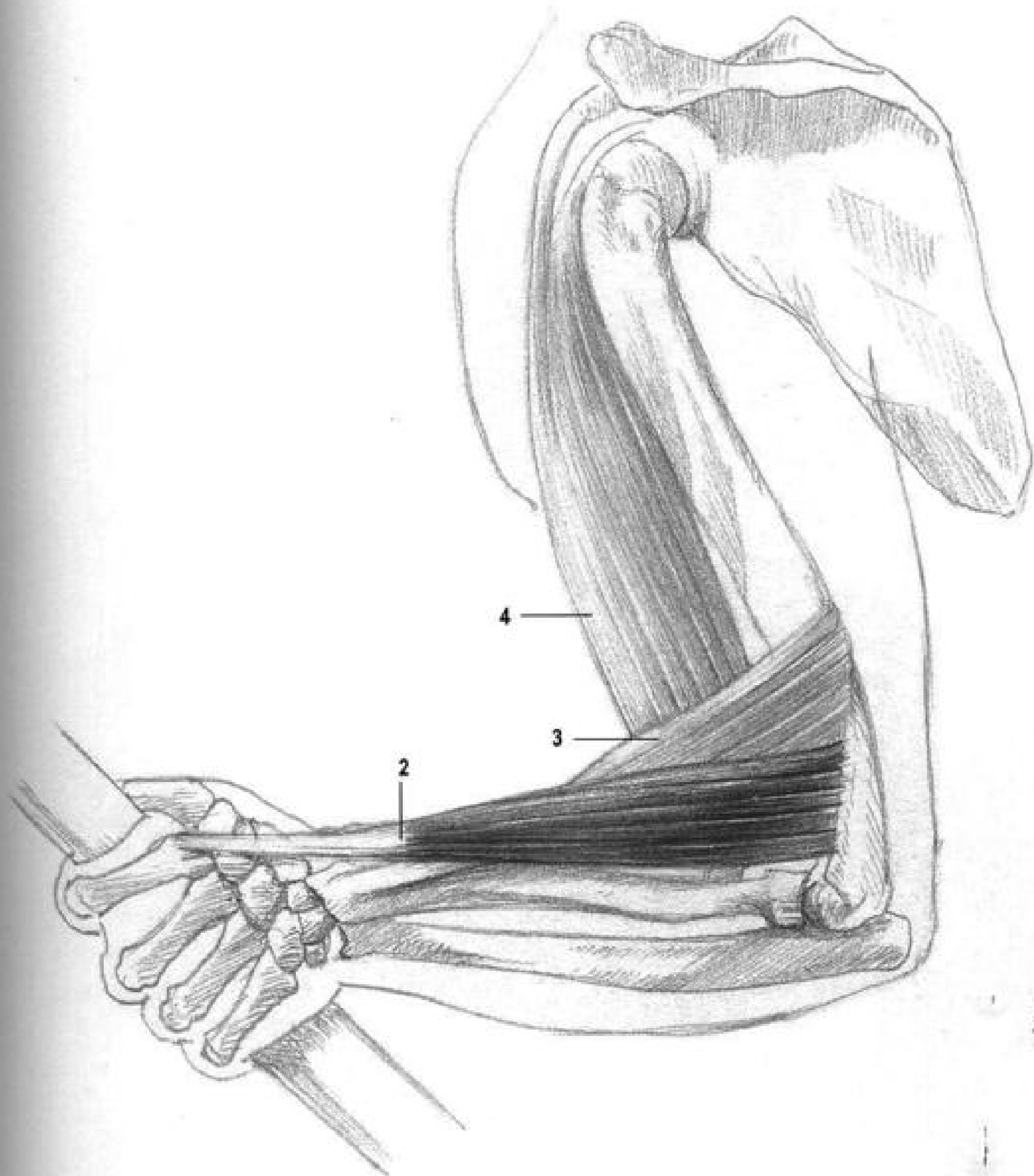

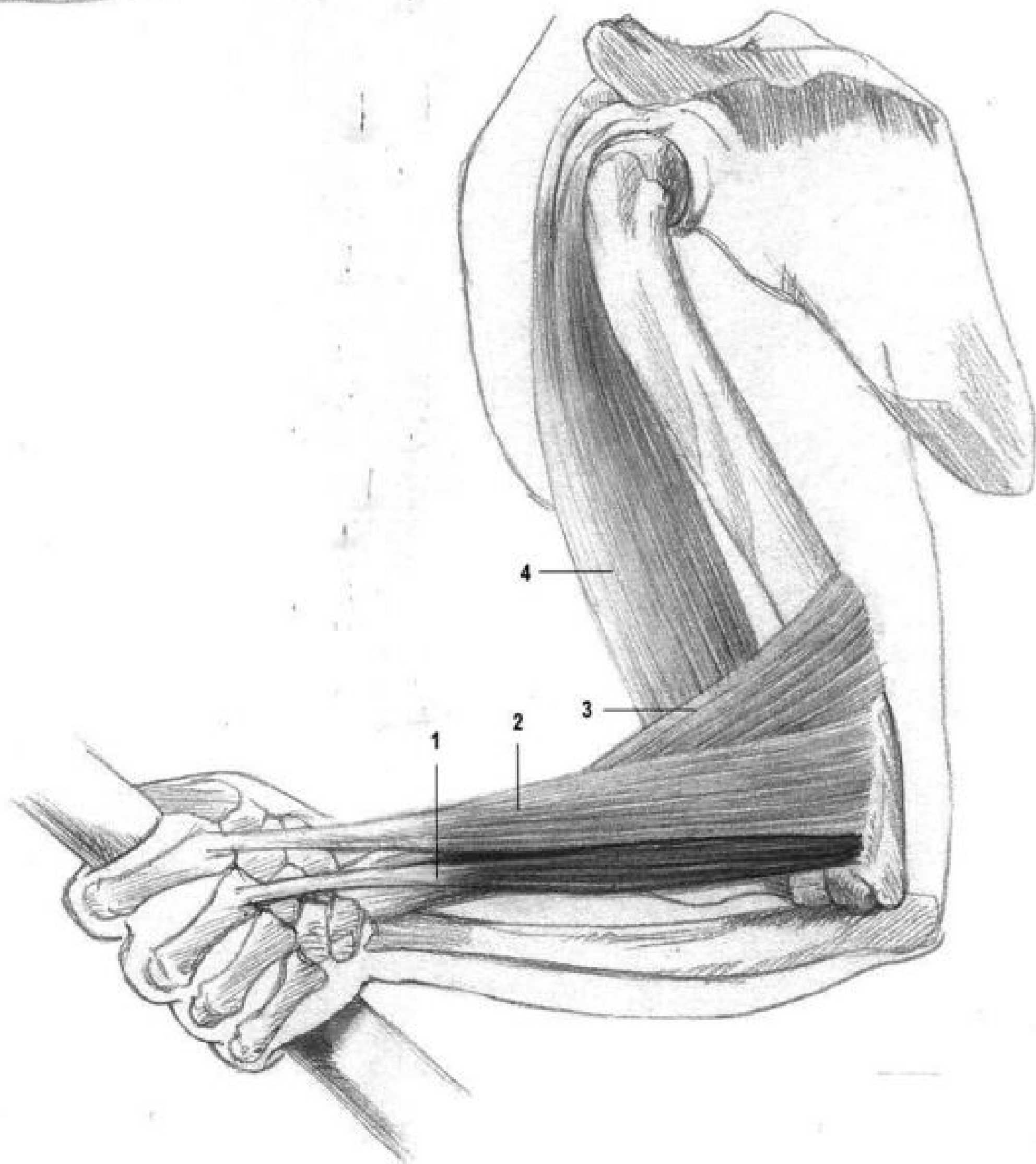

- 1 Músculo segundo radial externo (61).
- 2 Músculo primer radial externo (61).
- 3 Músculo supinador largo (60).
- 4 Músculo bíceps braquial (47).
- 5 Músculo tríceps braquial (50).
- 6 Músculo ancóneo (51).
- 7 Músculo cubital posterior (64).

Fig. 101  
Estudios musculares







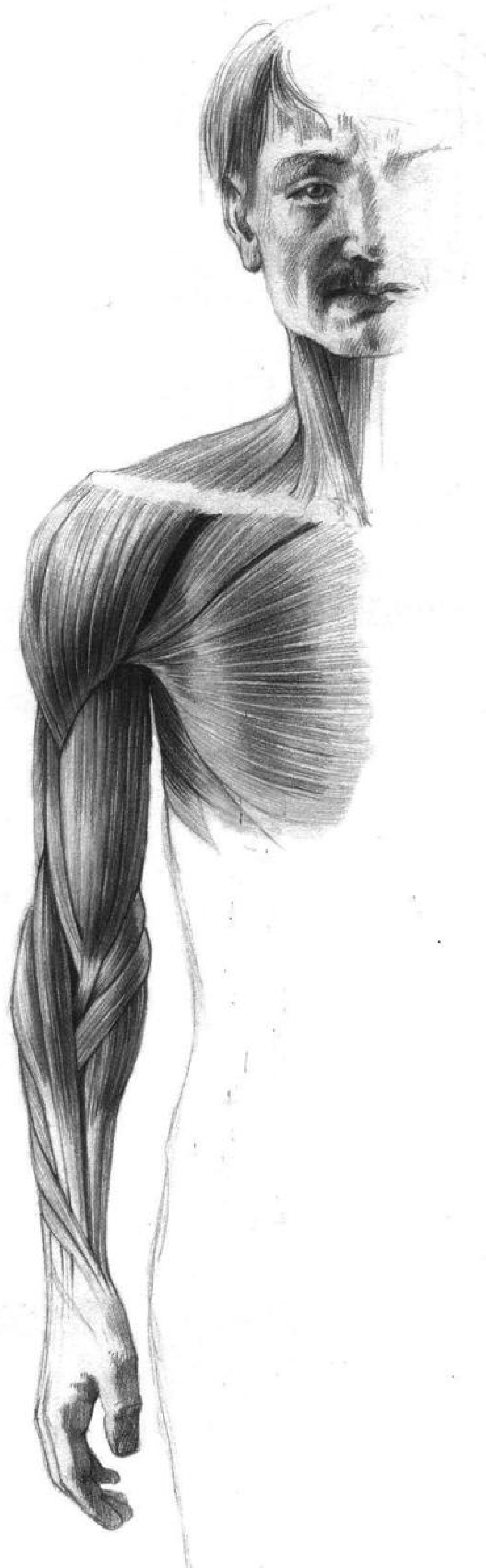

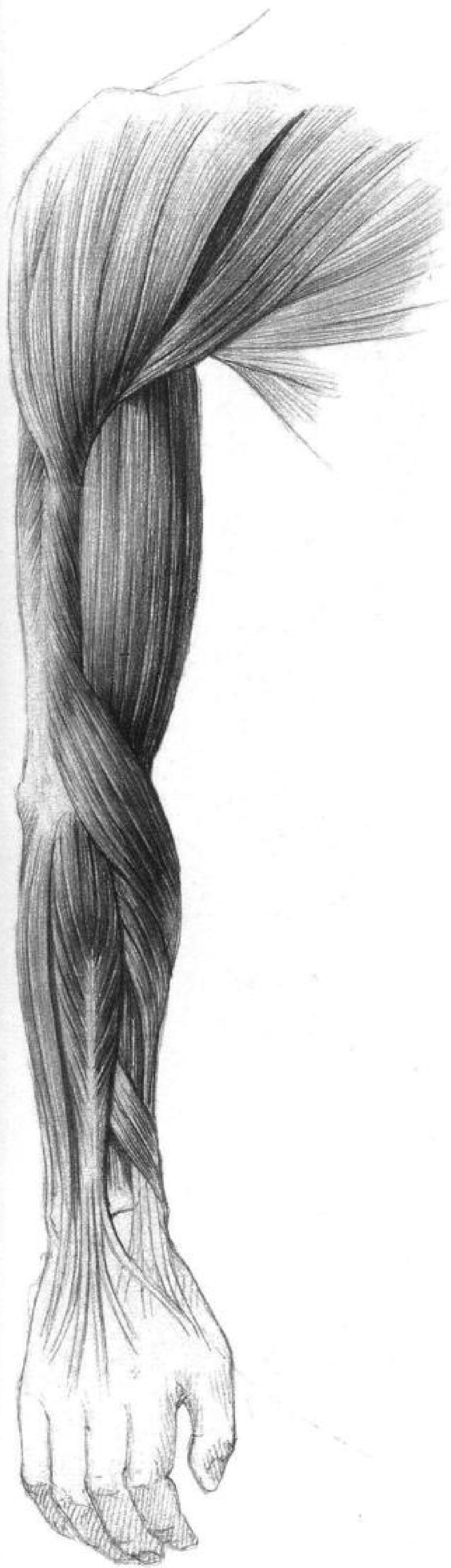

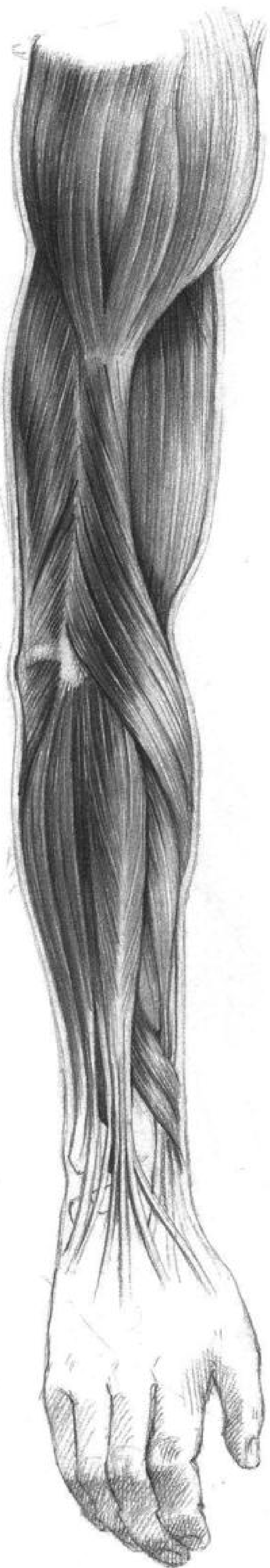

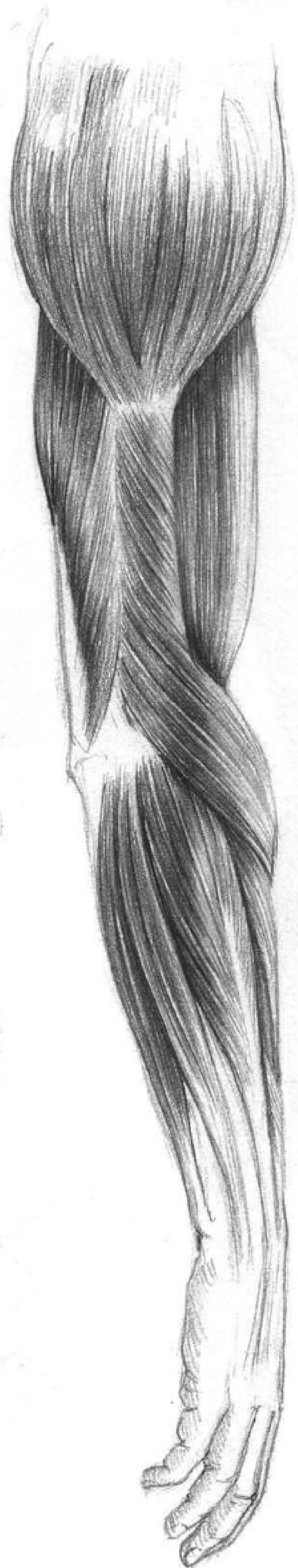

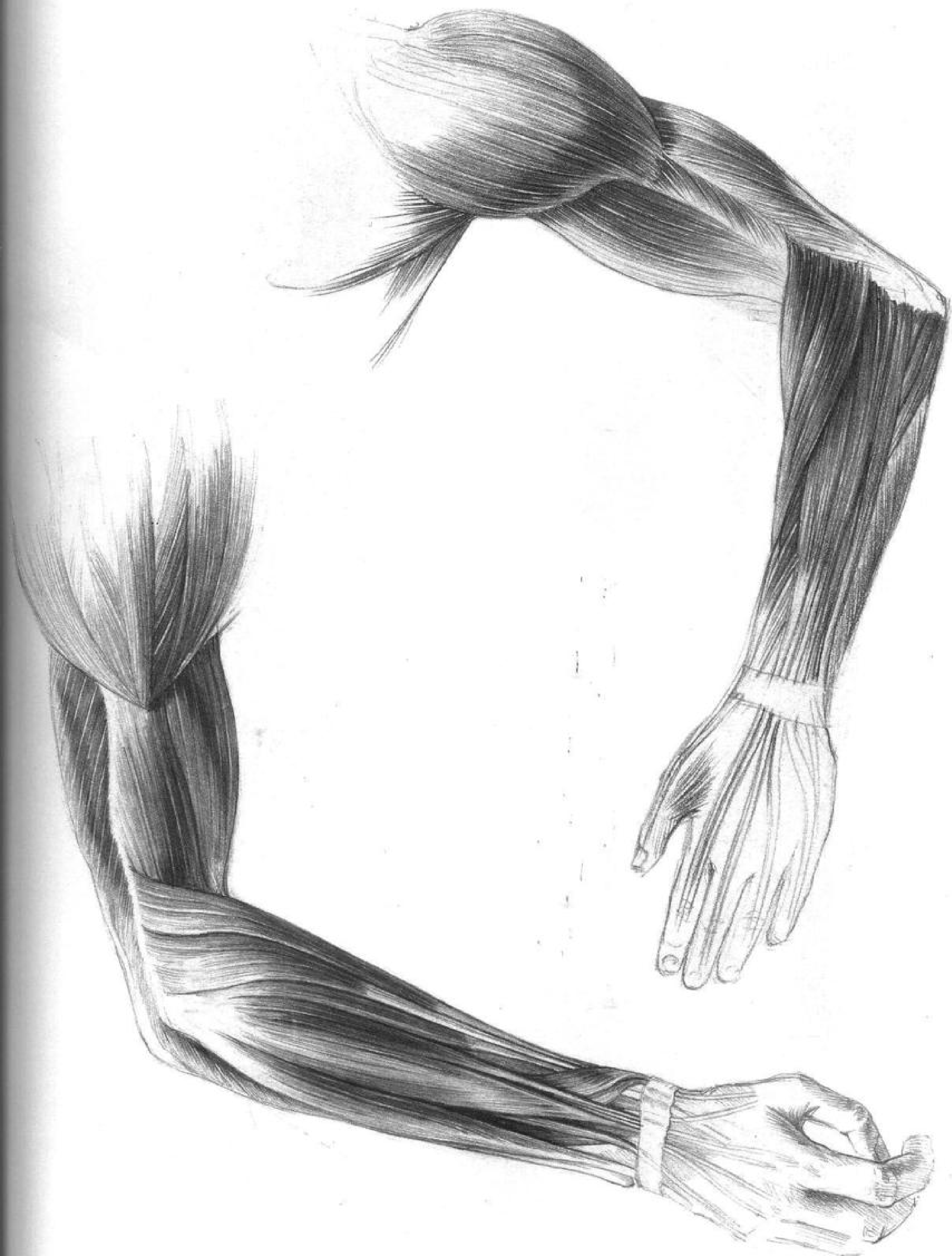

Fig. 102  
Estudios del movimiento





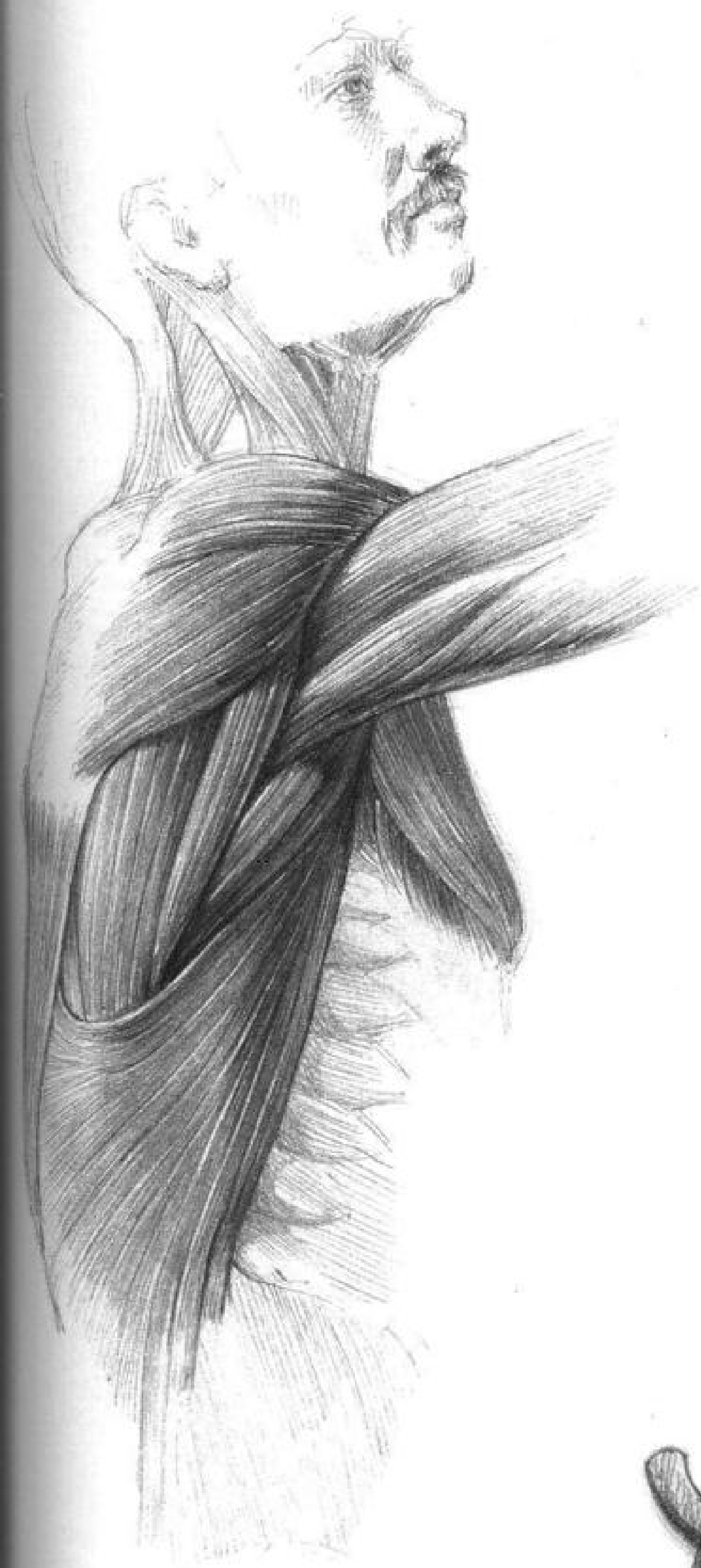

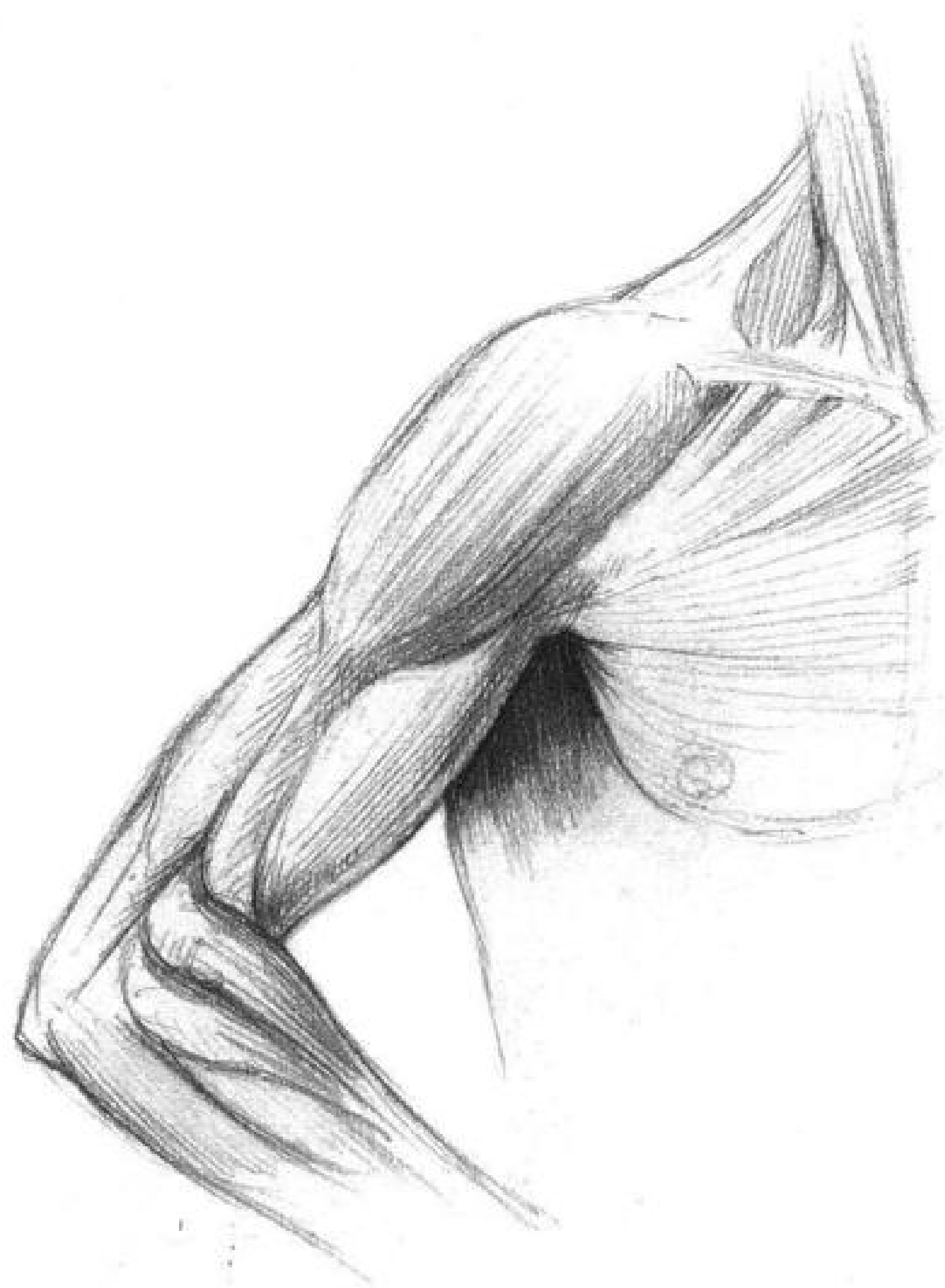

Handwritten text at the top of the page, possibly a title or header.

Handwritten text in the upper middle section of the page.

Handwritten text in the lower middle section of the page.

Handwritten text at the bottom of the page.

# LA EXTREMIDAD INFERIOR



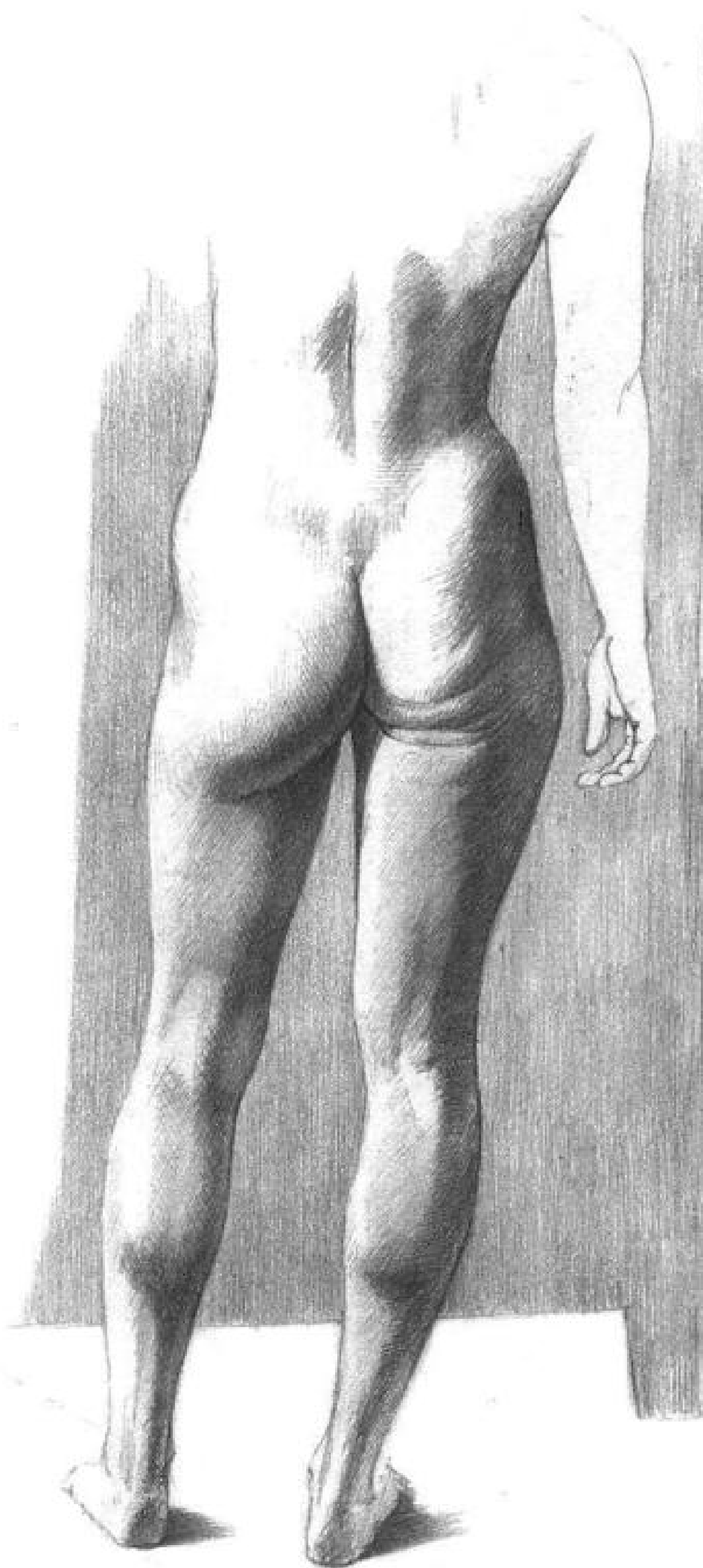

# HUESOS DE LA EXTREMIDAD INFERIOR

Fig. 103  
Huesos de la  
extremidad inferior



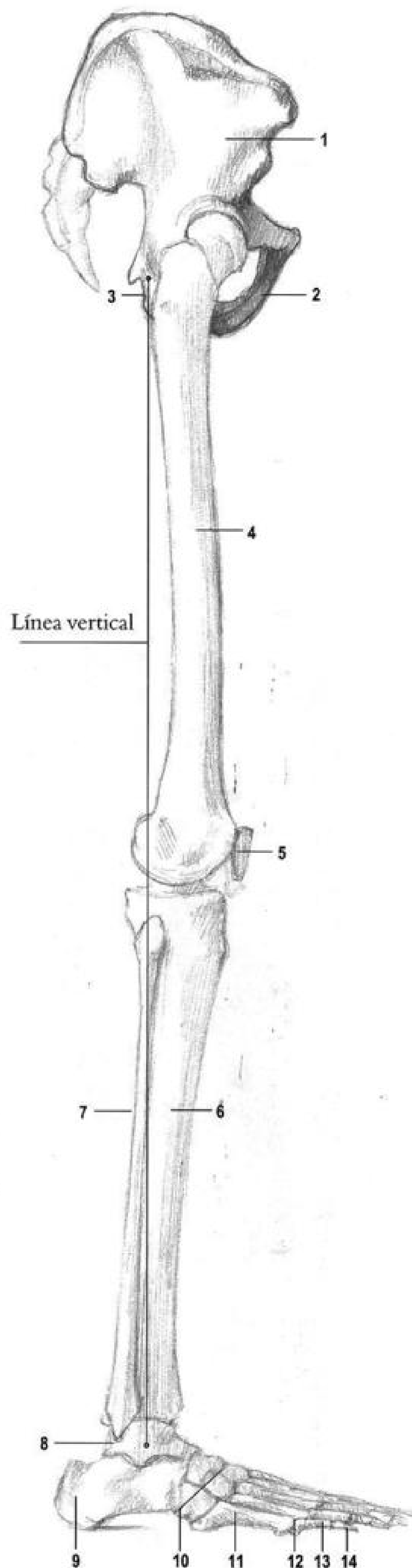

La línea vertical empieza en la espina ciática del isquion y atraviesa el astrágalo.

Fig. 104  
Articulaciones  
de la pierna

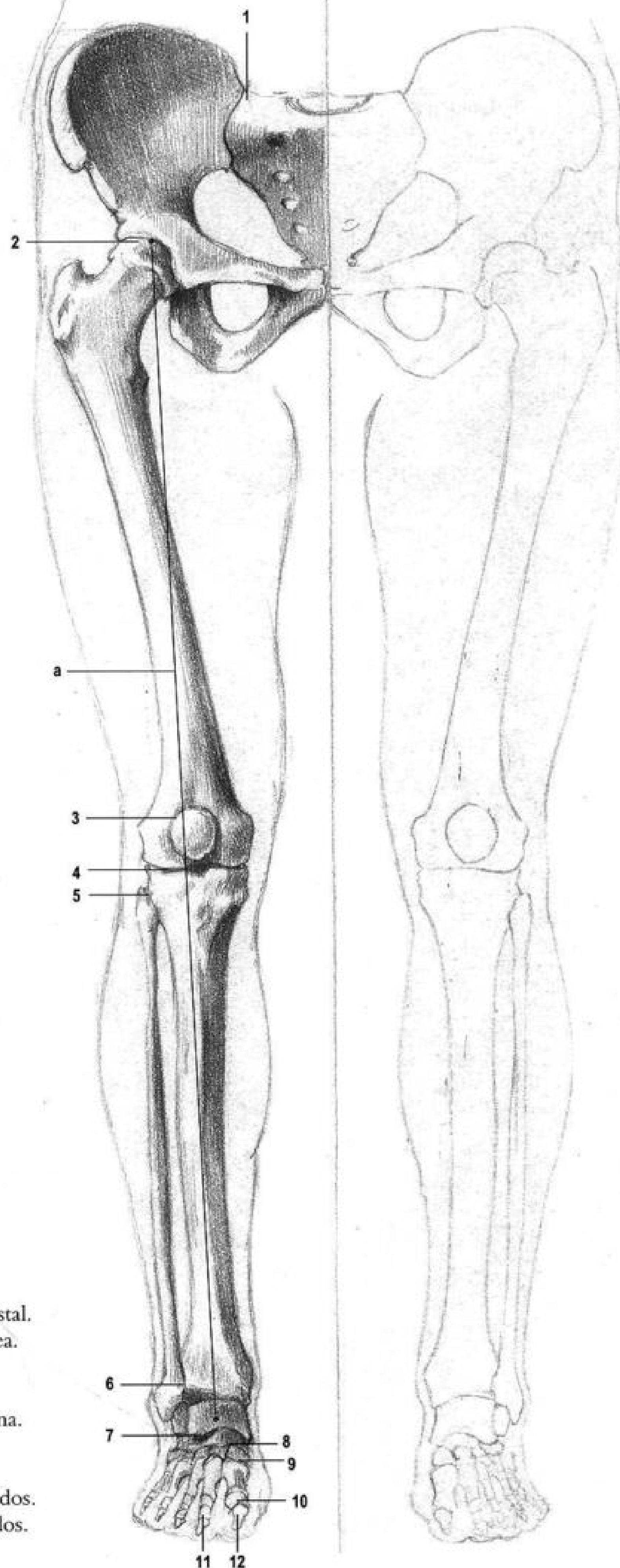

- 1 Articulación sacroiliaca.
- 2 Articulación de la cadera.
- 3 Articulación femoropatelar.
- 4 Articulación tibiofemoral.
- 5 Articulación tibioperonea proximal.
- 6 Articulación tibioperonea distal.
- 7 Articulación astragalocalcánea.
- 8 Articulación astragalocalcaneoescafoidea.
- 9 Articulación tarsometatarsiana.
- 10 Articulación proximal de los dedos.
- 11 Articulación media de los dedos.
- 12 Articulación distal de los dedos.

Una línea recta imaginaria que empieza en la articulación de la cadera atraviesa el astrágalo.

Vista anterior

Fig. 105  
Pelvis masculina



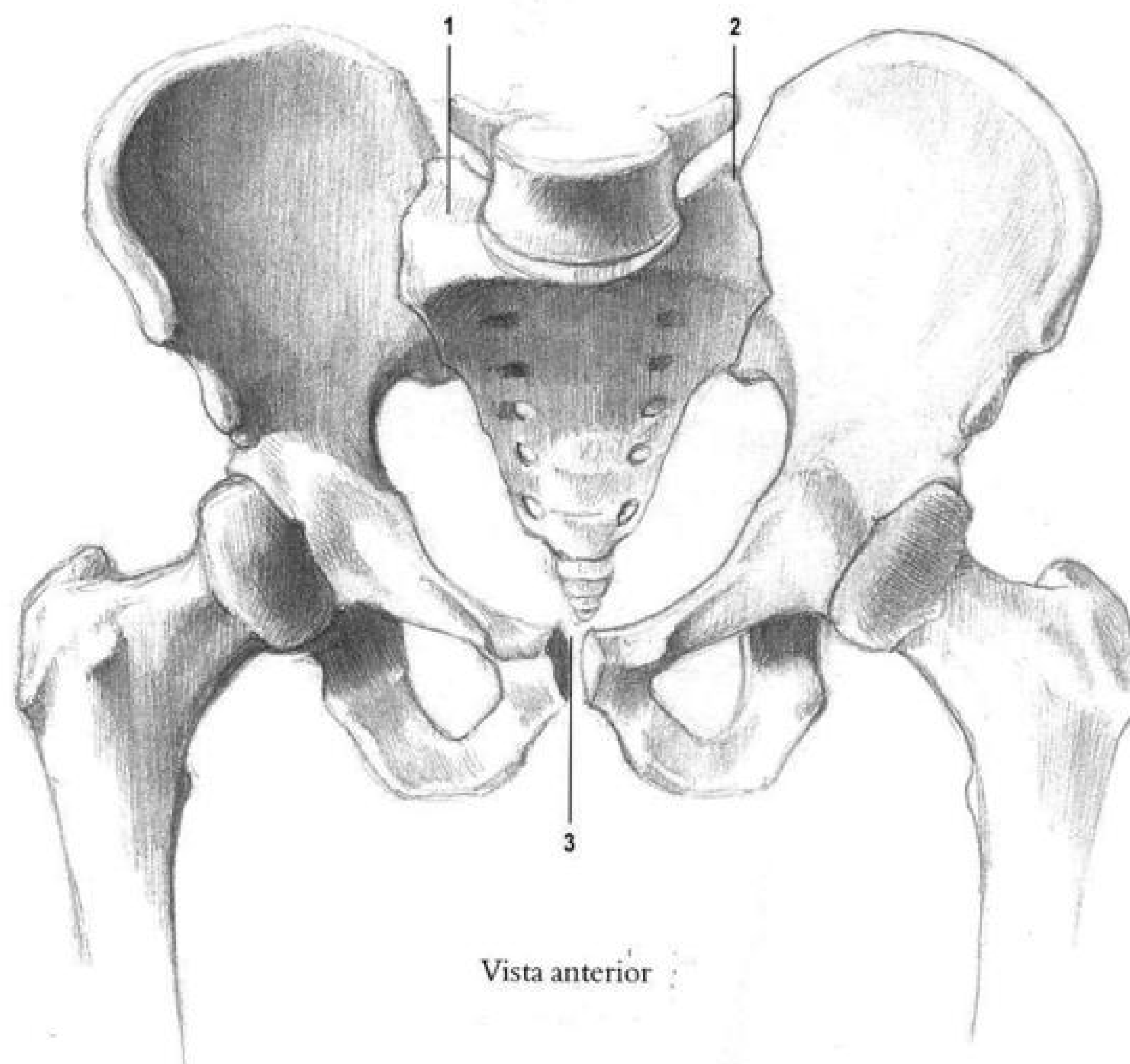

Vista anterior

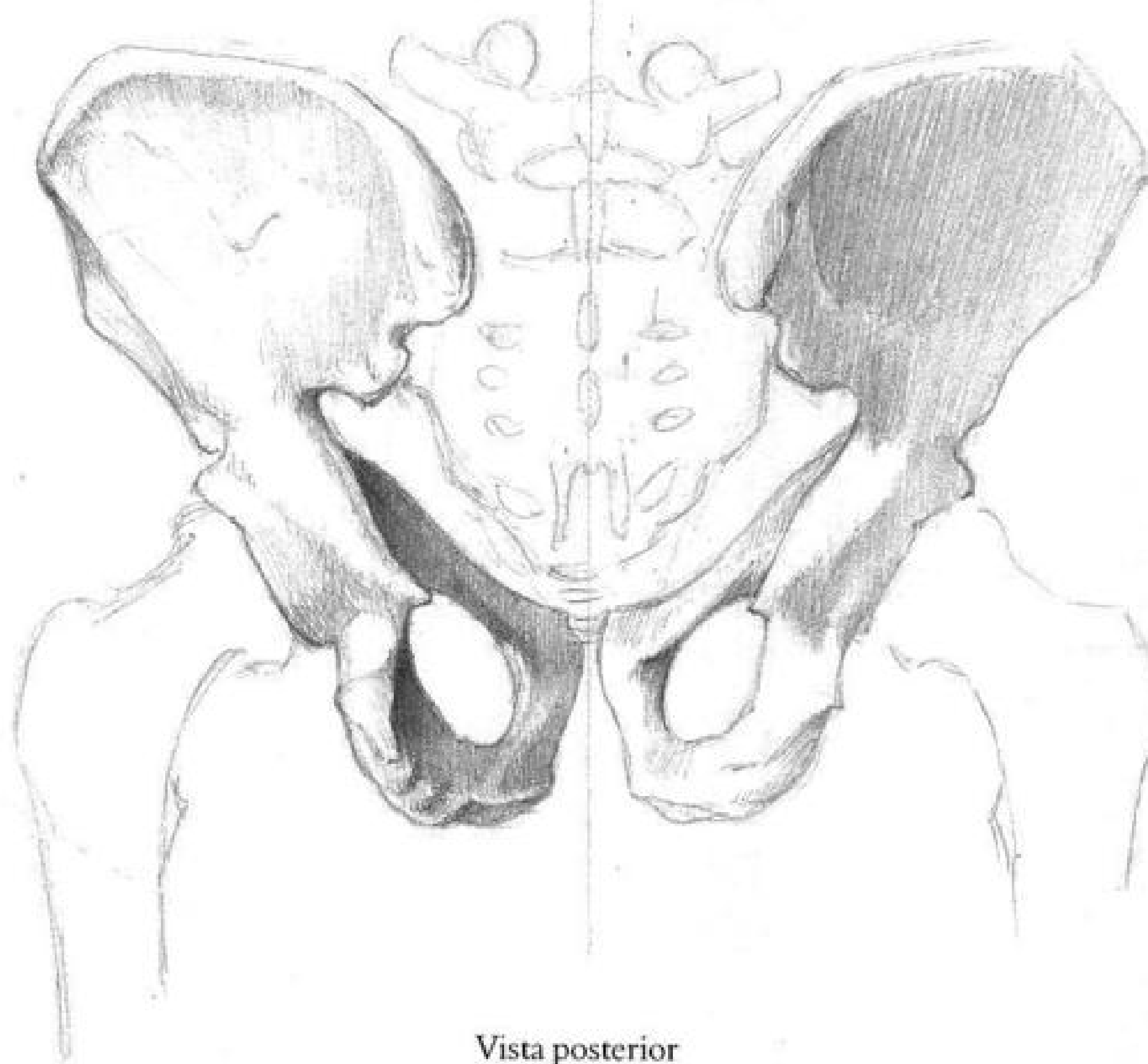

Vista posterior

La cintura pelviana soporta el peso del tronco. Está formada por los huesos coxales derecho e izquierdo, unidos en su parte posterior por el sacro (1) y la sinartrosis (articulación fija) sacroiliaca (2). Asimismo, los coxales se hallan fuertemente unidos por delante, a nivel de la sínfisis púbica (3).



Fig. 106  
Pelvis femenina



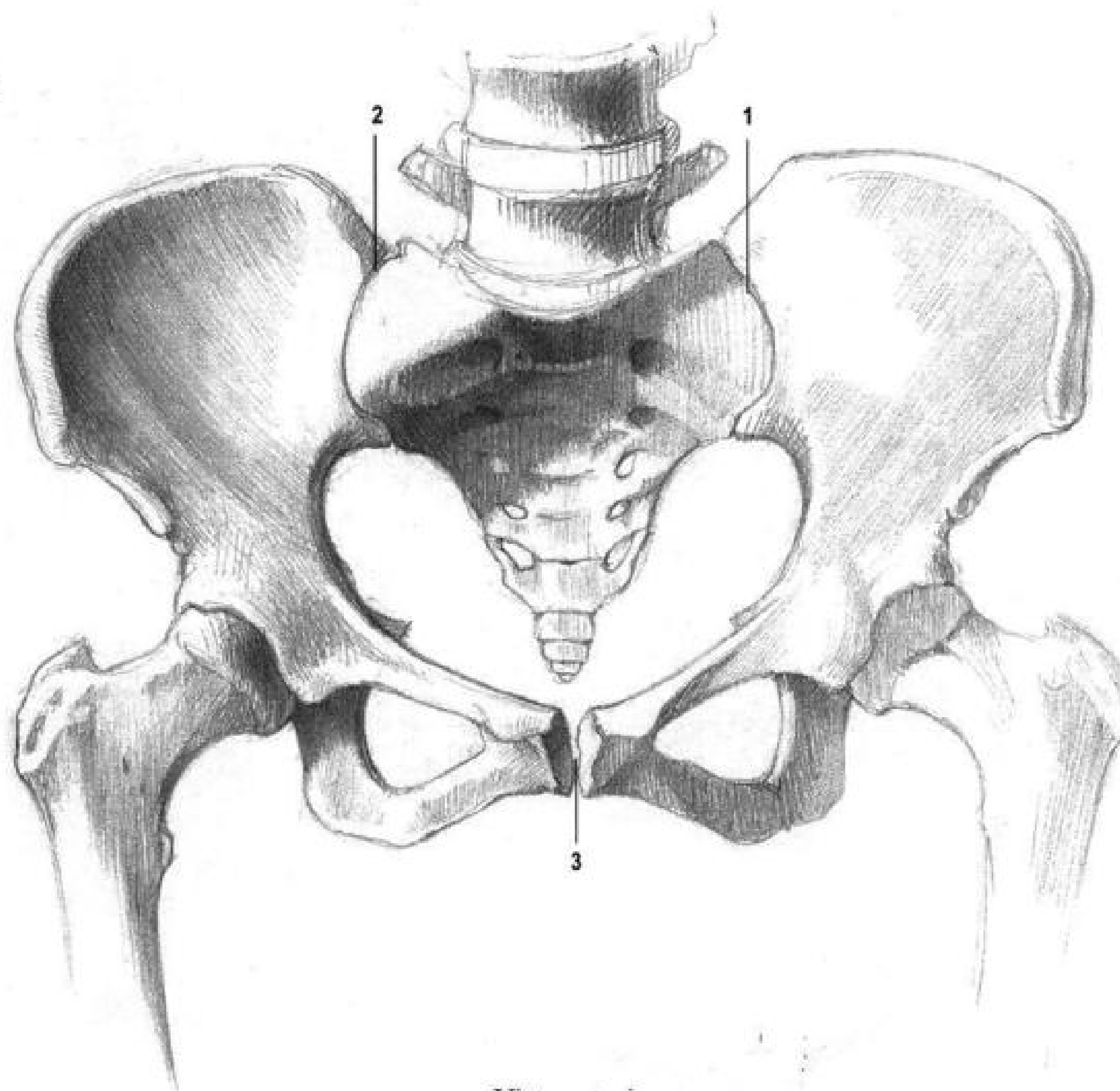

Vista anterior



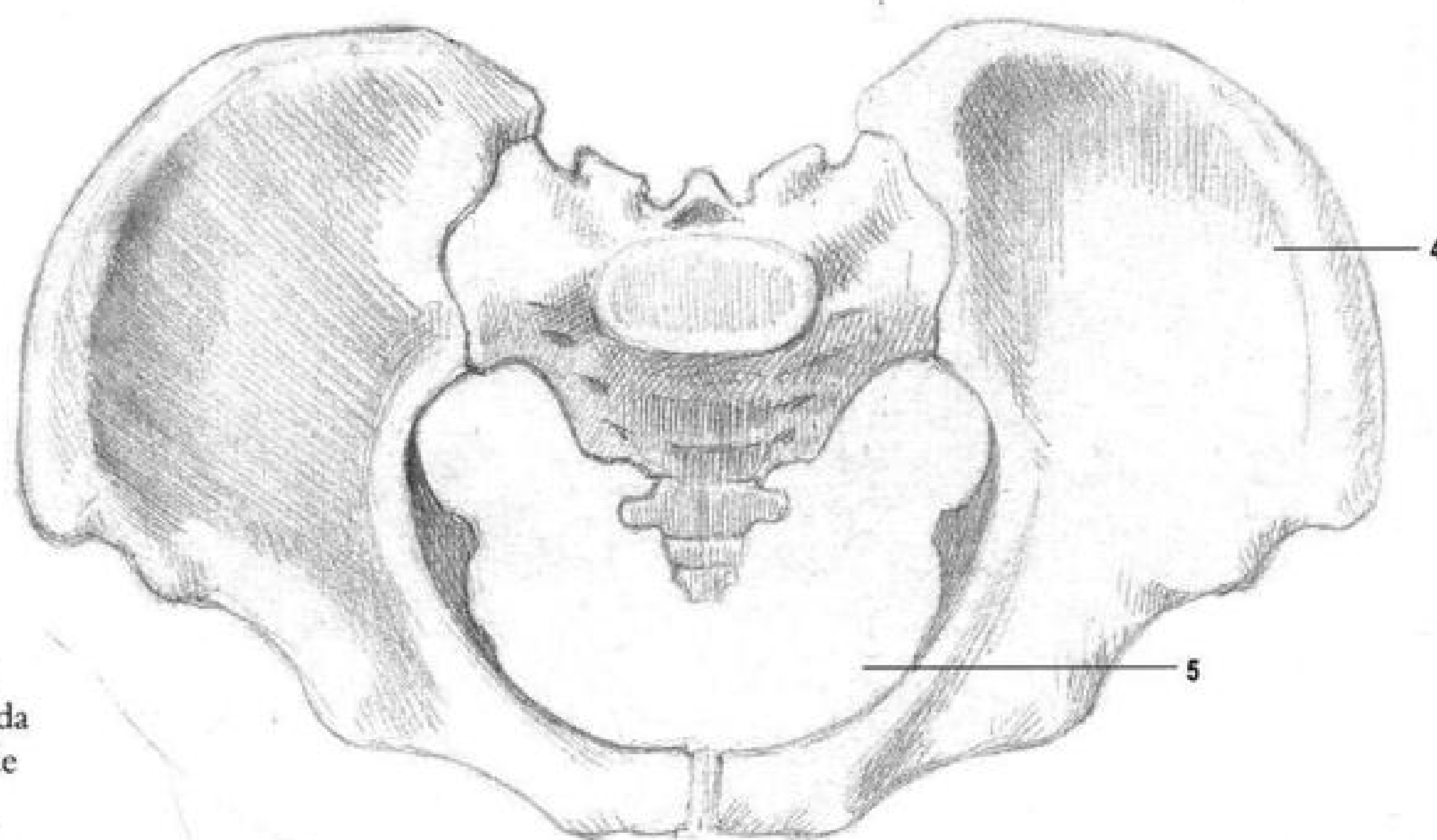

La abertura mayor (4) de la pelvis está formada por el límite inferior de la cavidad abdominal. La abertura menor (5) constituye el canal óseo del parto, cuya entrada se dirige hacia adelante. La pelvis femenina es más ancha que la masculina.

Vista craneal

Fig. 107  
El coxal



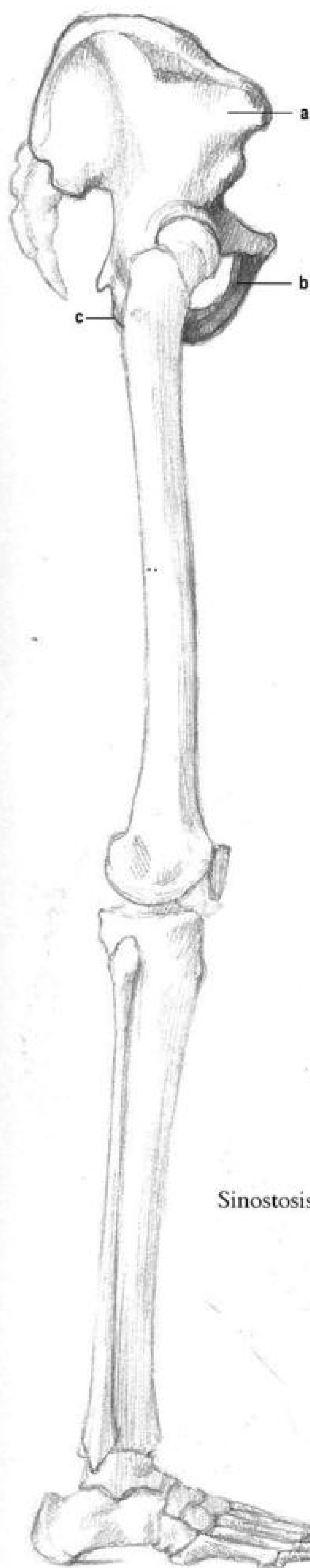

El coxal está formado por el ilion (a), el isquion (b) y el pubis (c).

Sinostosis de la pelvis



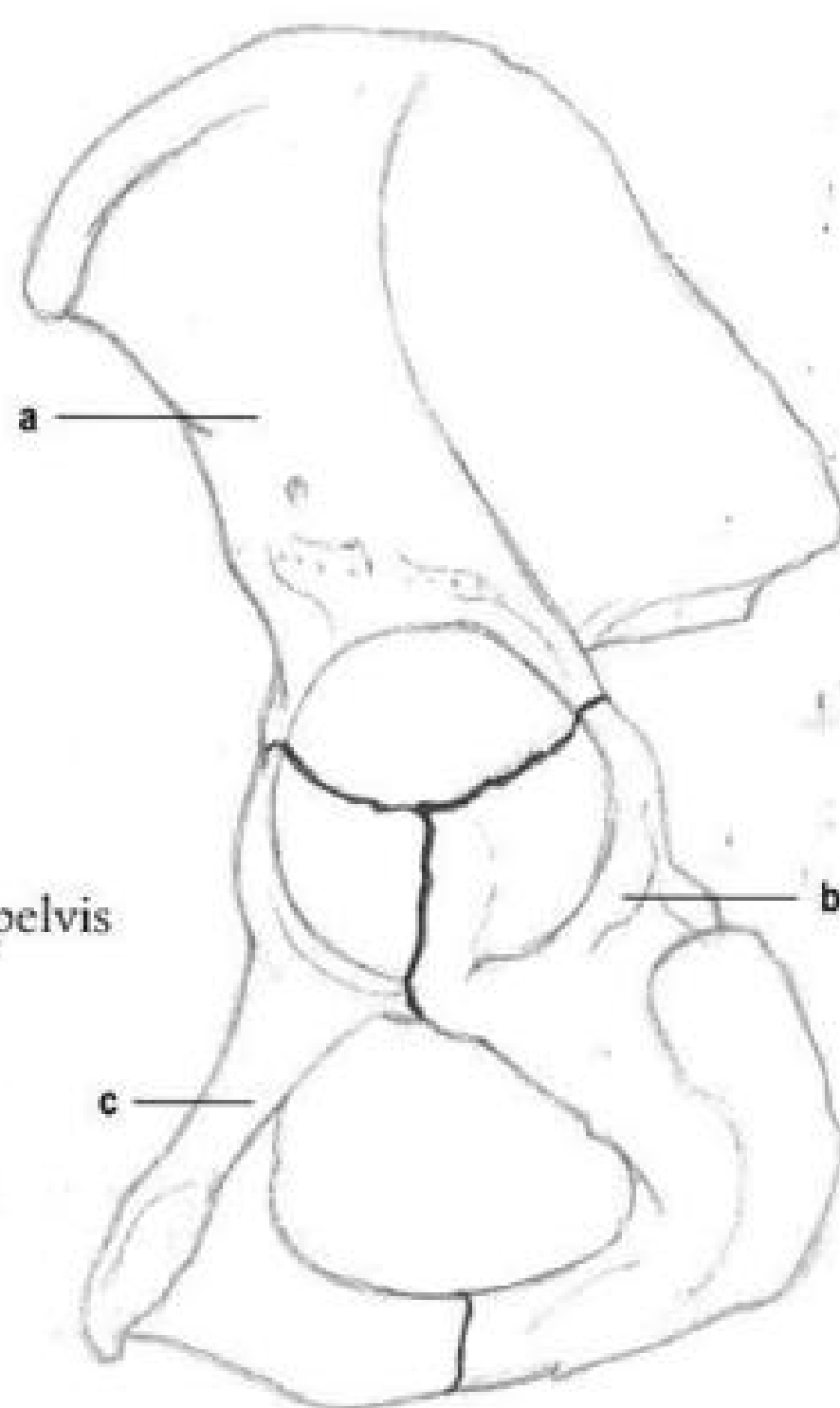

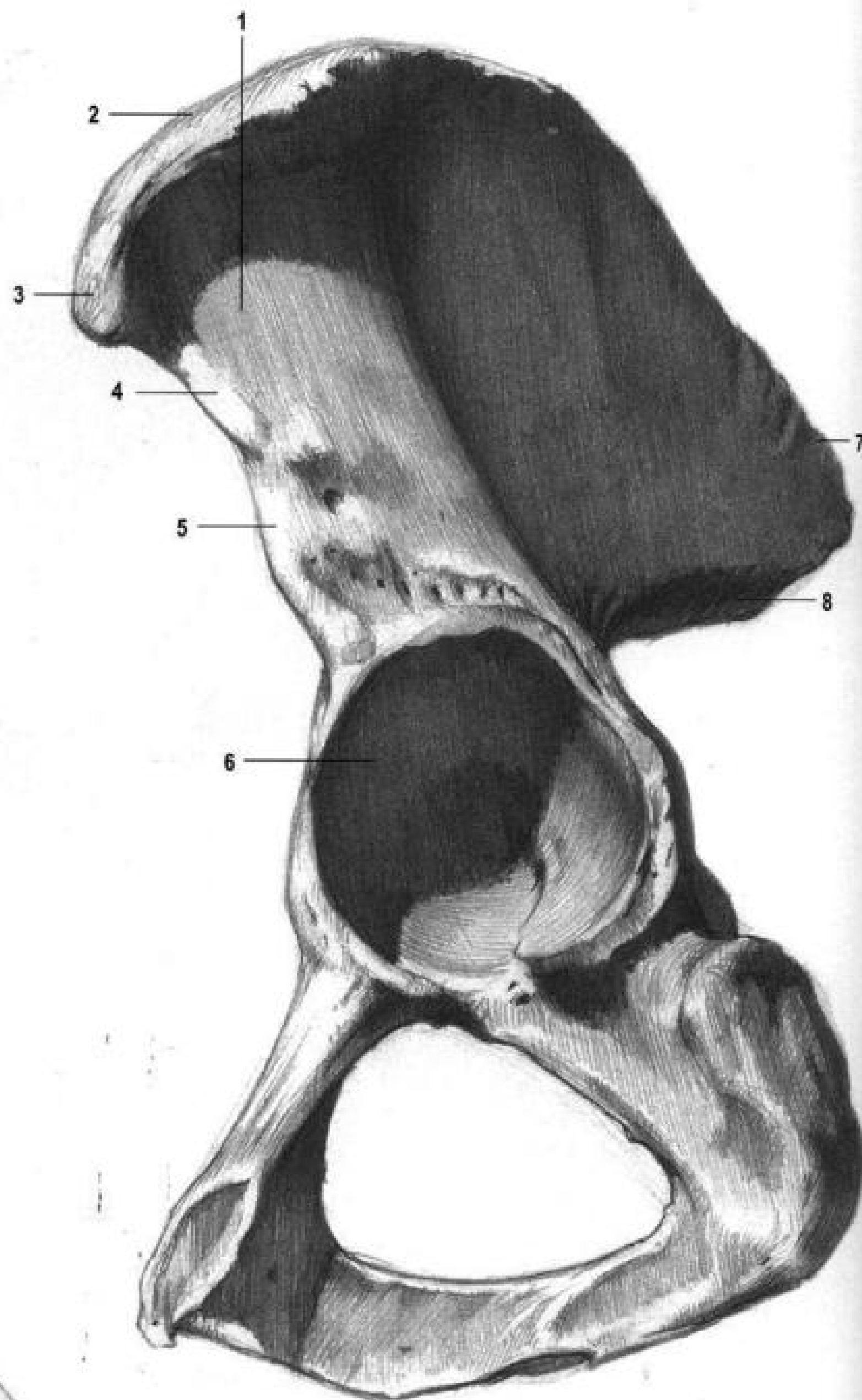

Vista lateral

### El ilion

El ilion es plano y triangular (1), convexo por su cara externa y cóncavo por la interna. El borde superior constituye la cresta iliaca (2), en forma de S. En el extremo anterior lateral de la cresta iliaca se encuentra la espina iliaca anterosuperior (3) y debajo, en el cuerpo del ilion, la espina iliaca anteroinferior (4). En la fosa acetabular (6), el cuerpo del ilion (5) se halla soldado al pubis y al isquion. En el extremo posterior de la cresta iliaca se distinguen claramente la espina iliaca posterosuperior (7) y la posteroinferior (8).

## El pubis

En la parte anterior del cuerpo del pubis (1) se encuentra la cresta obturatriz (2). La sínfisis inicialmente cartilaginosa y luego osificada (4) une ambas ramas descendentes del pubis. En la parte superior de la rama del pubis (5) se distingue la cresta pectínea (6) y el borde del acetábulo (7). El pubis delimita el agujero obturador (8).



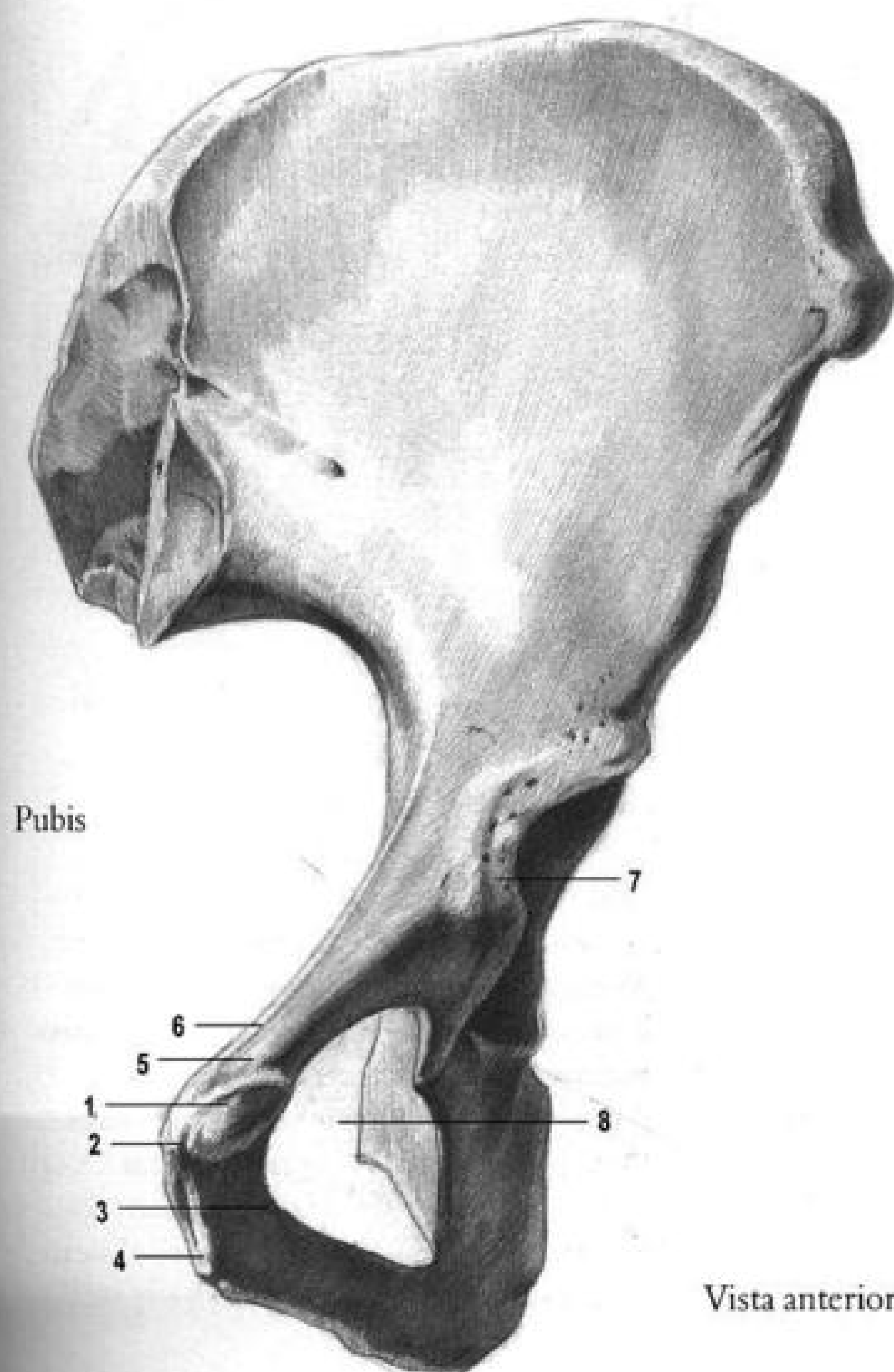

Vista anterior



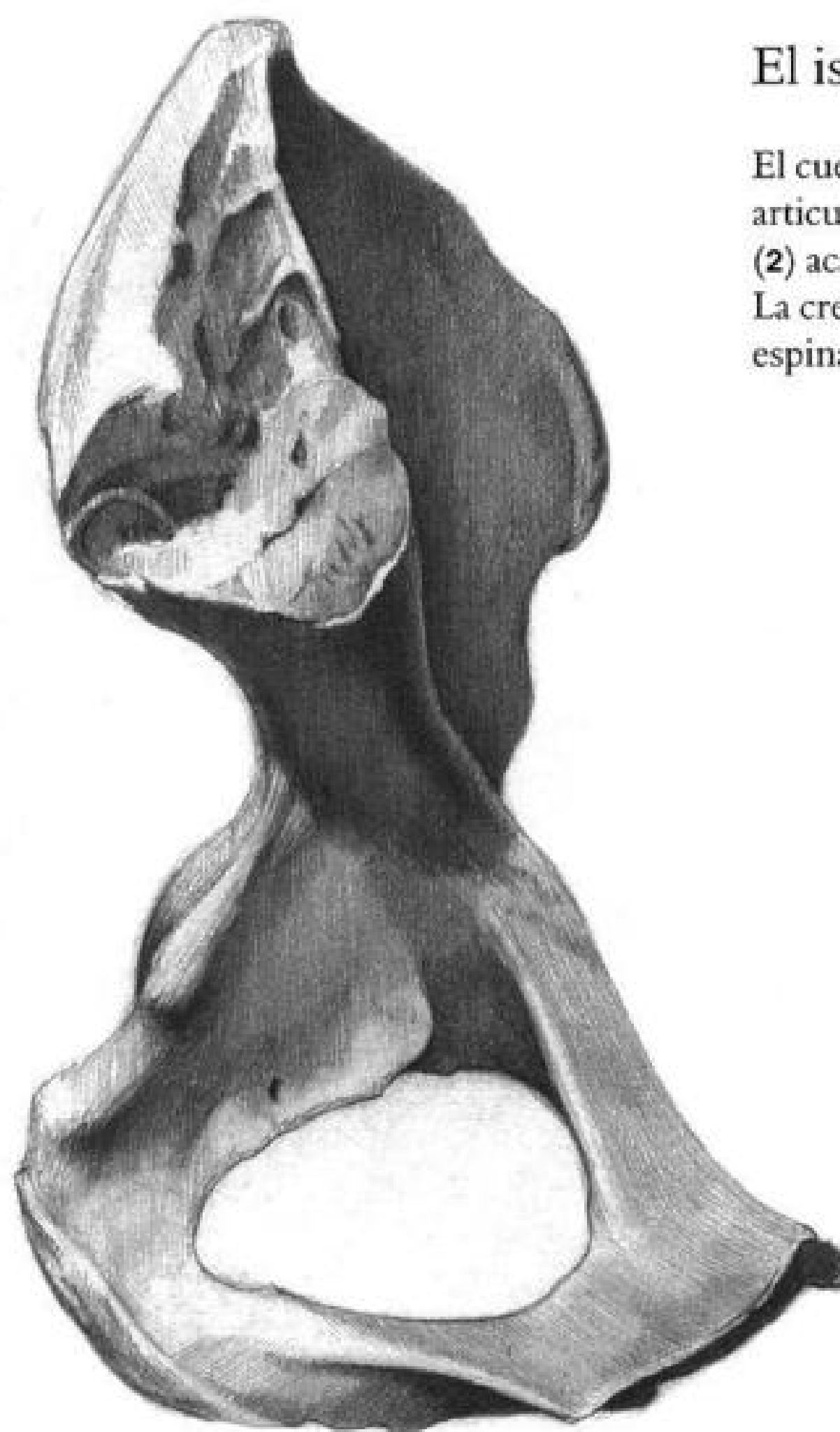

Vista medial

## El isquion

El cuerpo del isquion (1) delimita la cavidad articular. La rama ascendente del isquion (2) acaba en la tuberosidad isquiática (3). La cresta lateral existente se denomina espina isquiática (4).

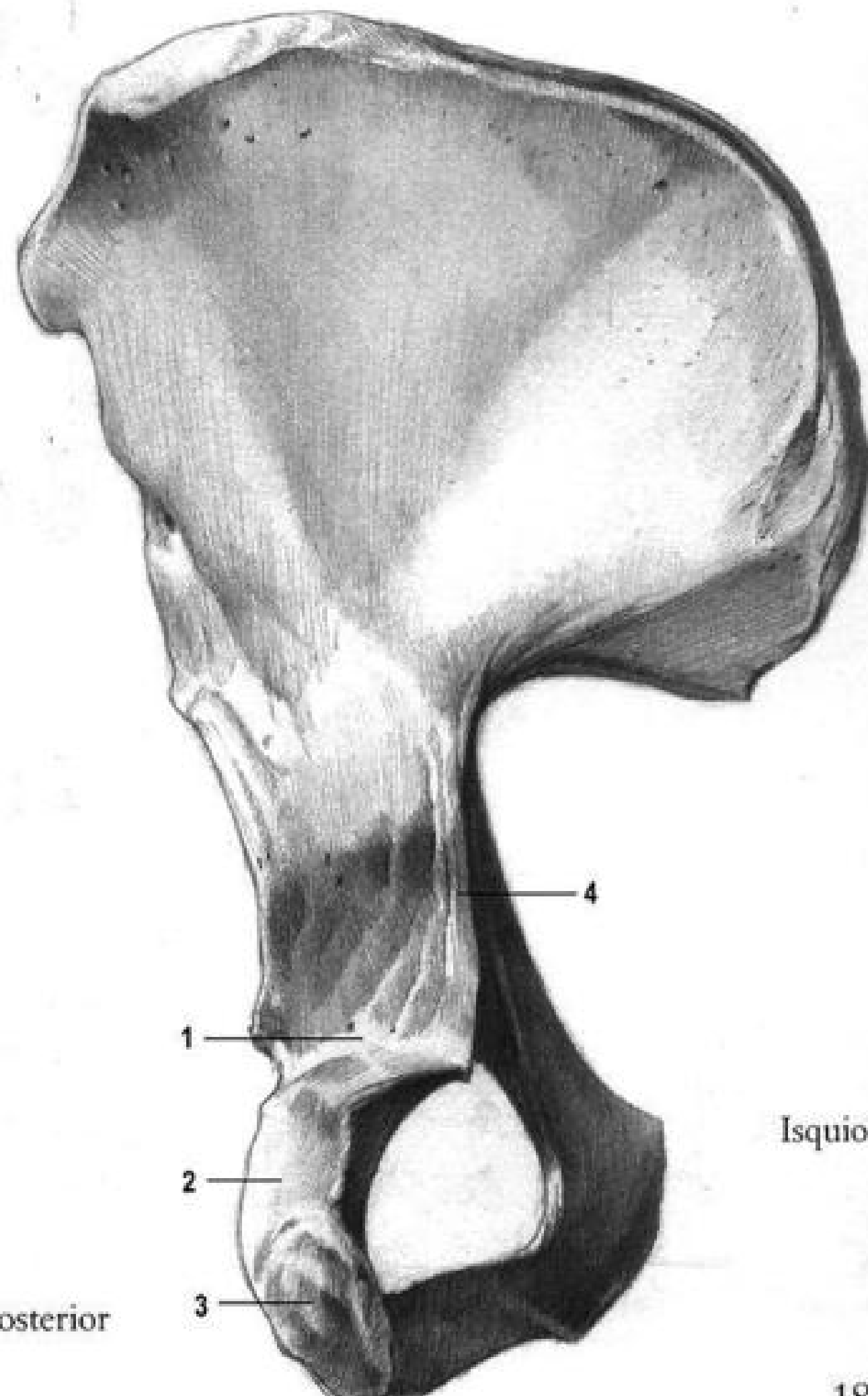

Isquion

Vista posterior

Fig. 108  
El sacro

Esqueleto de la  
cintura pelviana

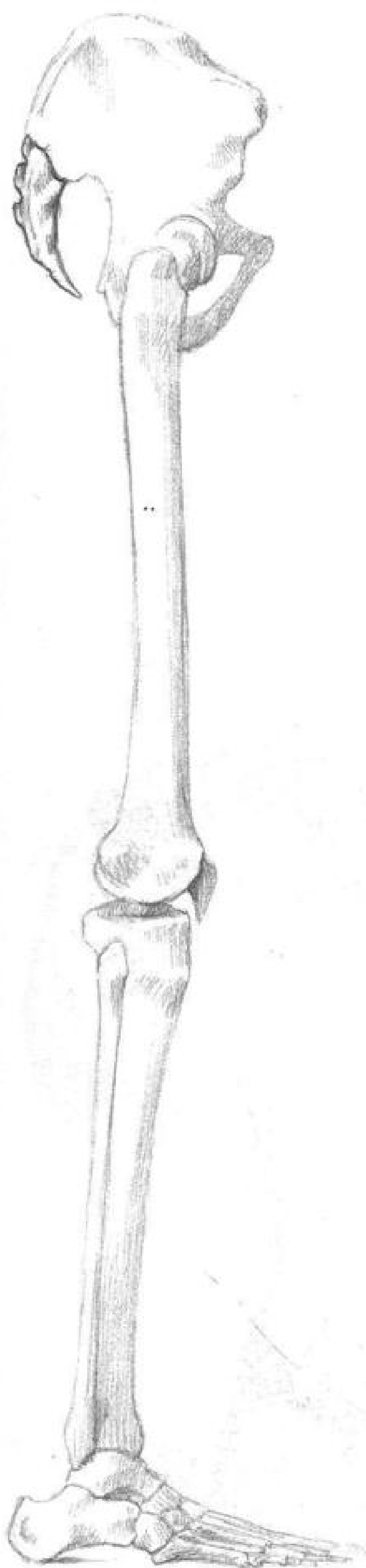

Sacro



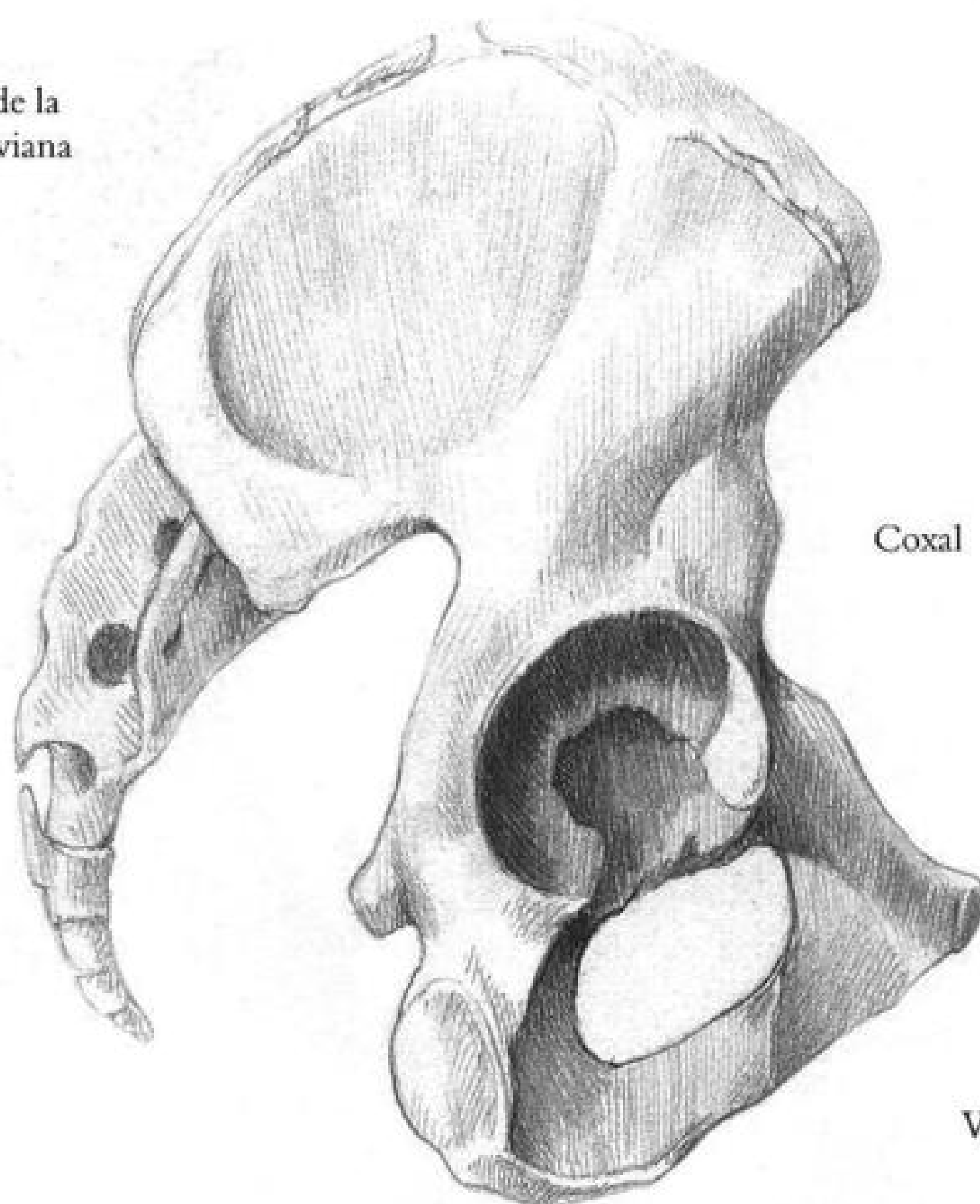

Coxal

Vista lateral



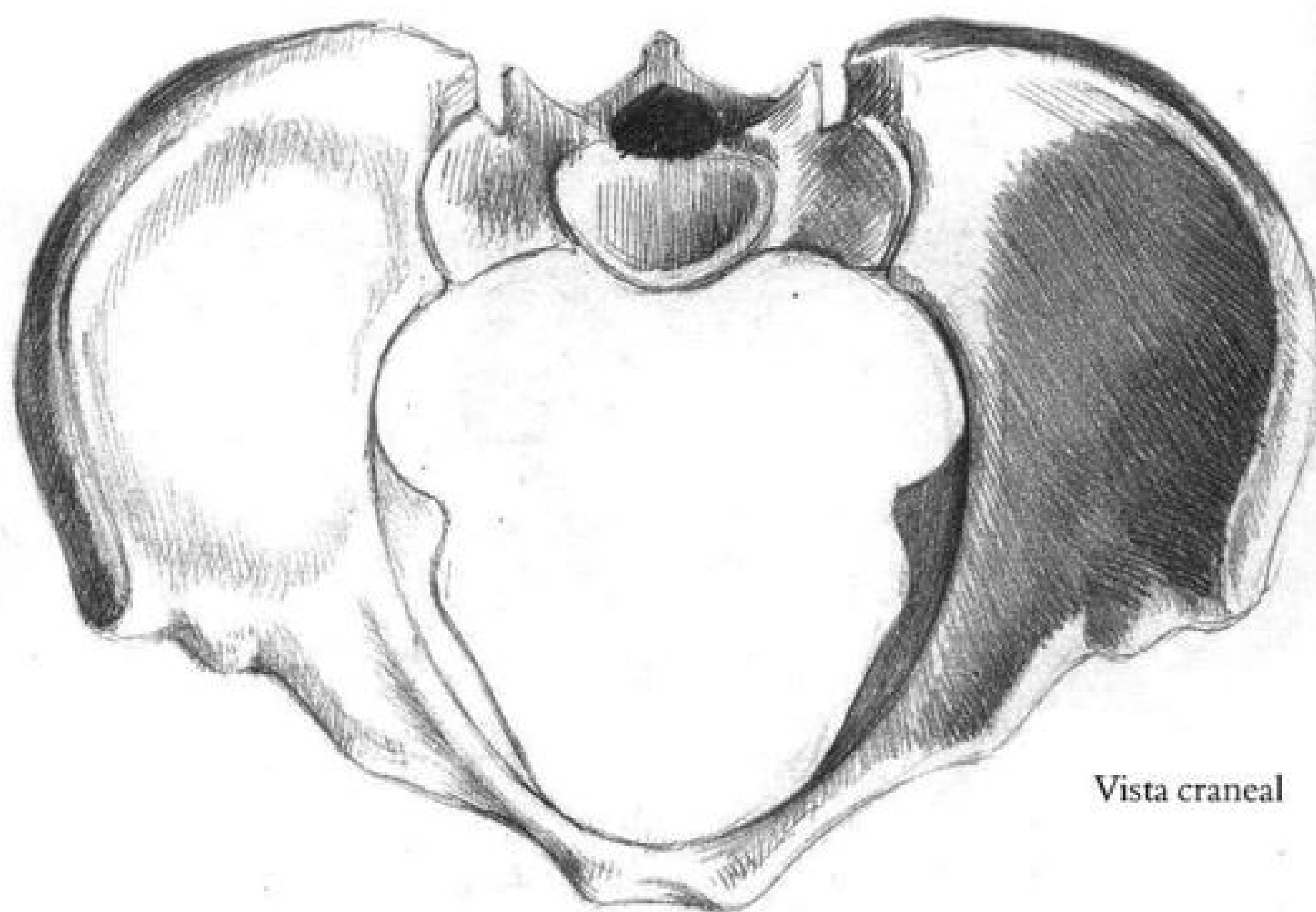

Vista craneal

El sacro es un hueso en forma de pala, medialmente cóncavo, que forma la porción posterior de la cintura pelviana. En el borde superior de la cintura se encuentra el promontorio de la 1ª vértebra sacra (1). La carilla auricular (3) forma en su borde lateral (2) una sinartrosis con el ilion. En el borde inferior (4) se halla fijado el cóccix (5). En la cara posterior, las apófisis

espinosas soldadas forman la cresta sacra media (6); las apófisis articulares forman la cresta sacra intermedia (7) y las apófisis transversas, la cresta sacra lateral (8). A través de los agujeros sacros anteriores (9) y posteriores (10) pasan las ramas de los nervios sacros, que provienen de la médula espinal. Con los años el sacro se suelda con el cóccix.



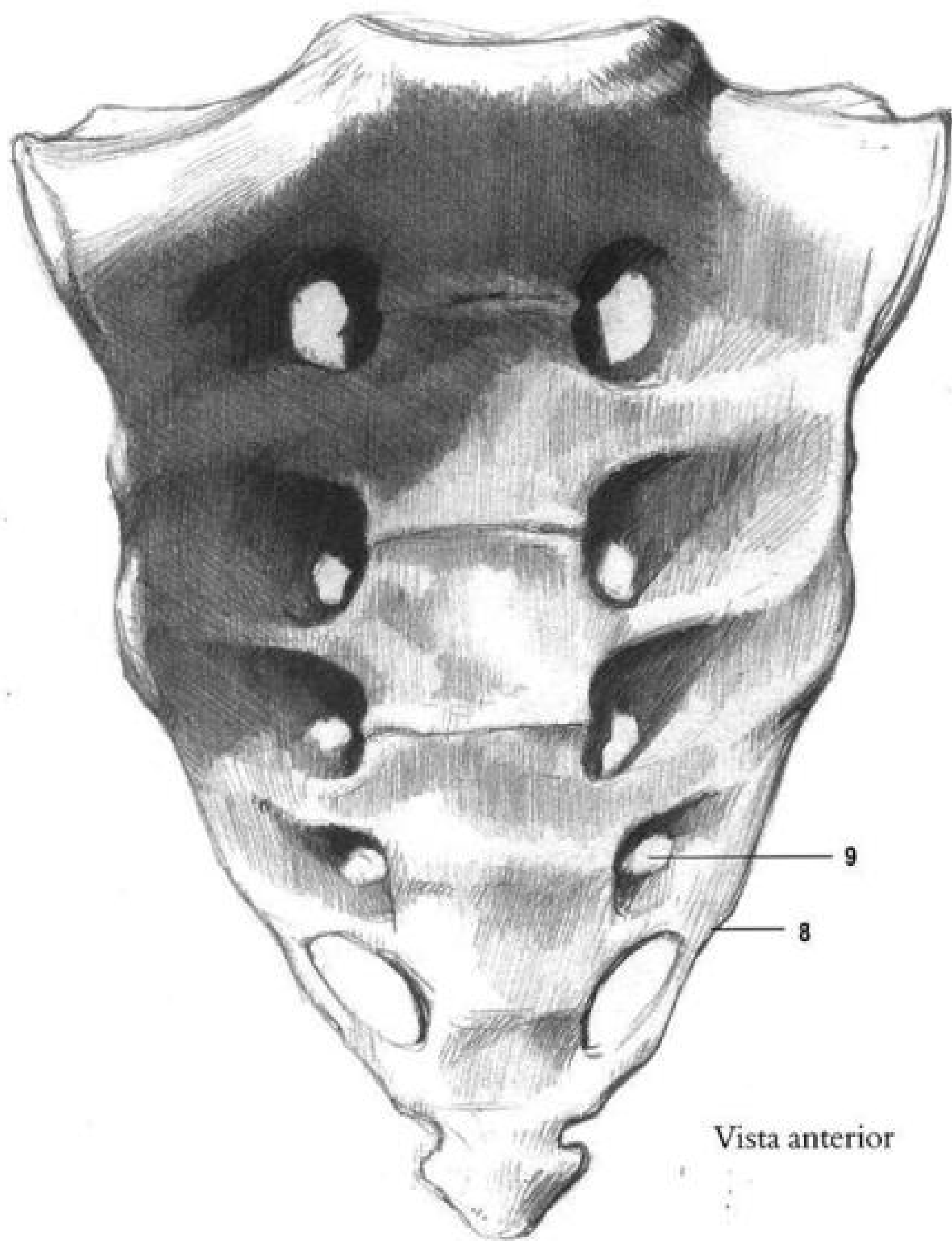

Vista anterior

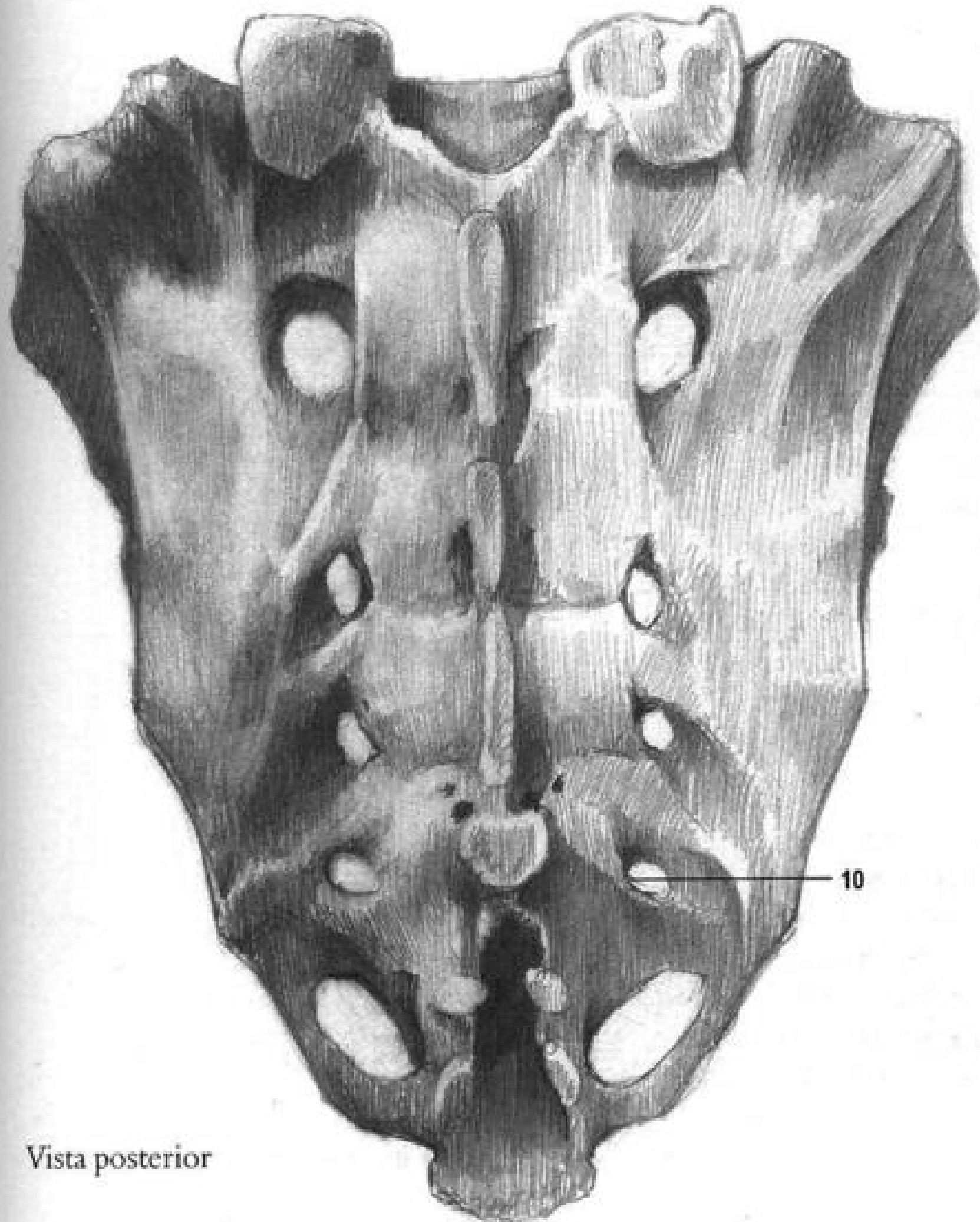

Vista posterior

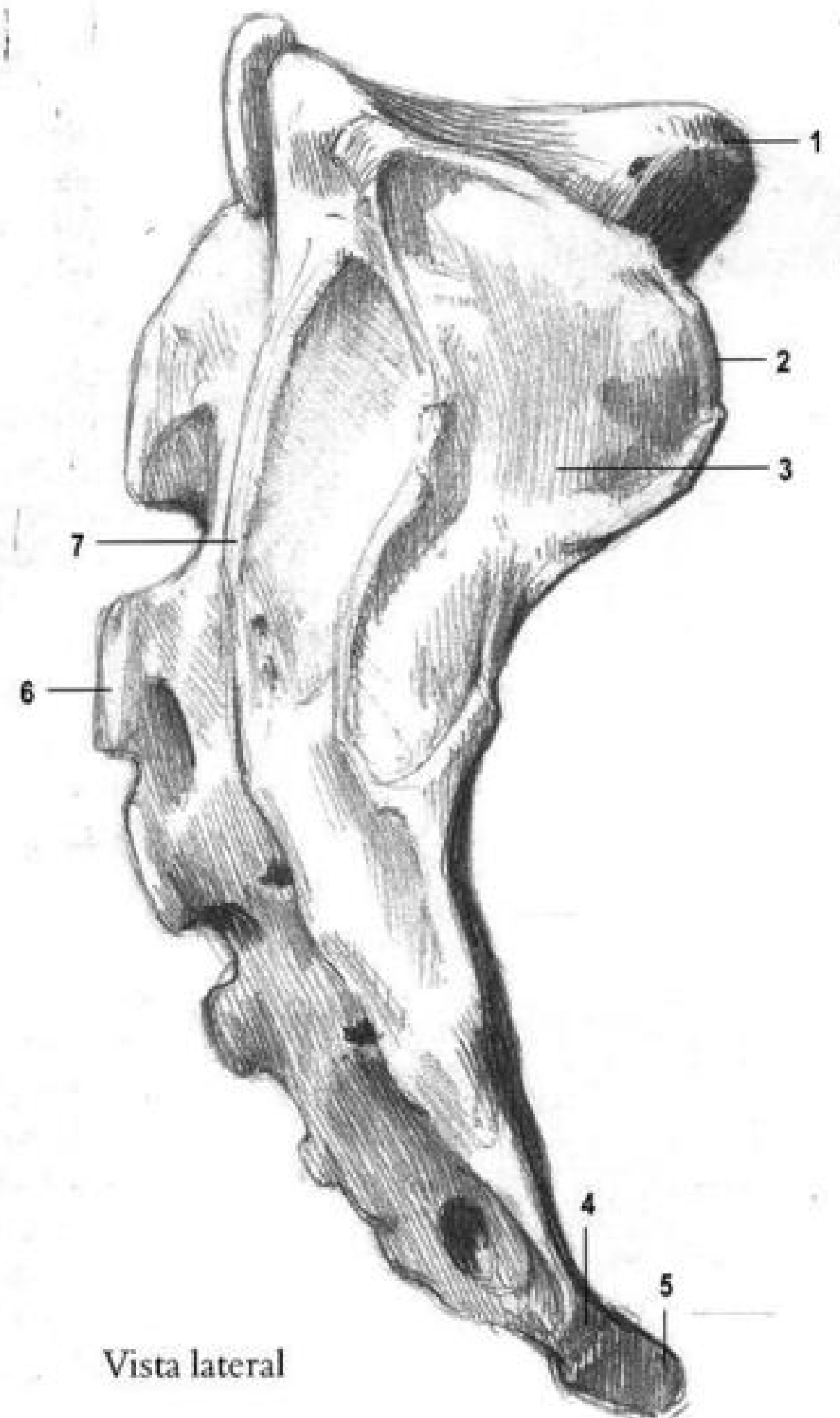

Vista lateral

Fig. 109  
El fémur

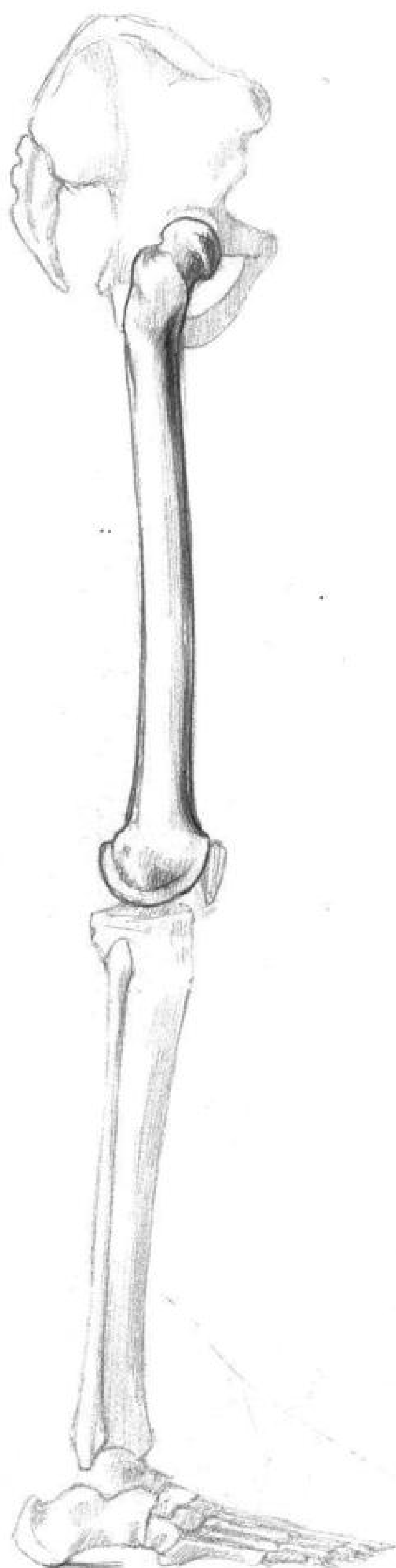

El fémur es el hueso más largo del cuerpo y su eje sufre una ligera inclinación medial. La cabeza (1) es semiesférica y el cuello (2) forma un ángulo de  $45^\circ$  con la diáfisis. El trocánter mayor (3) y menor (4) constituyen el lugar de inserción de los músculos glúteos. La diáfisis (5) está ligeramente inclinada hacia atrás. Los cóndilos interno y externo del extremo distal (6) forman una articulación con la tibia; la carilla rotuliana (7) se articula con la rótula. En la cara posterior (8), por debajo del trocánter mayor, se encuentra el trocánter menor, y más abajo, la línea áspera (9). Por encima de los cóndilos se distingue la superficie poplítea (10). Junto a los cóndilos articulares se observan los epicóndilos interno y externo (11).

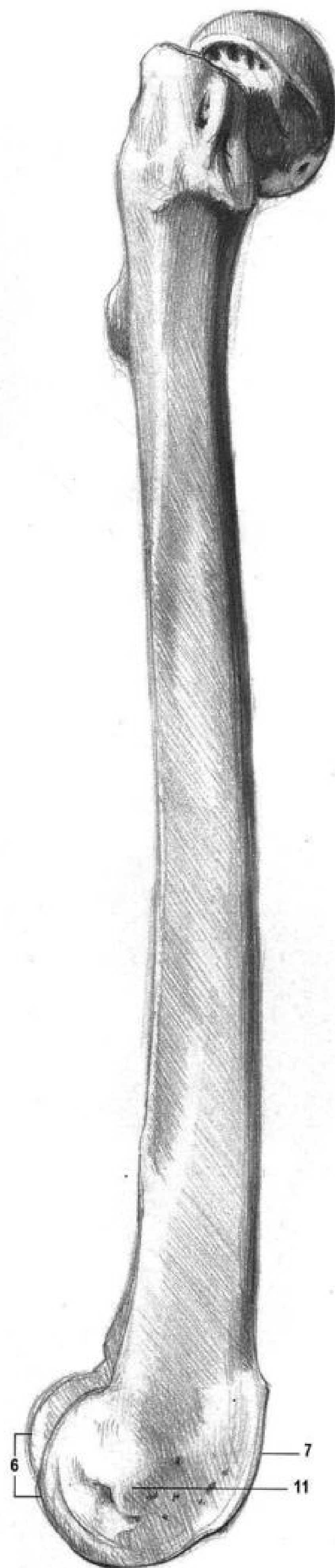

Vista lateral

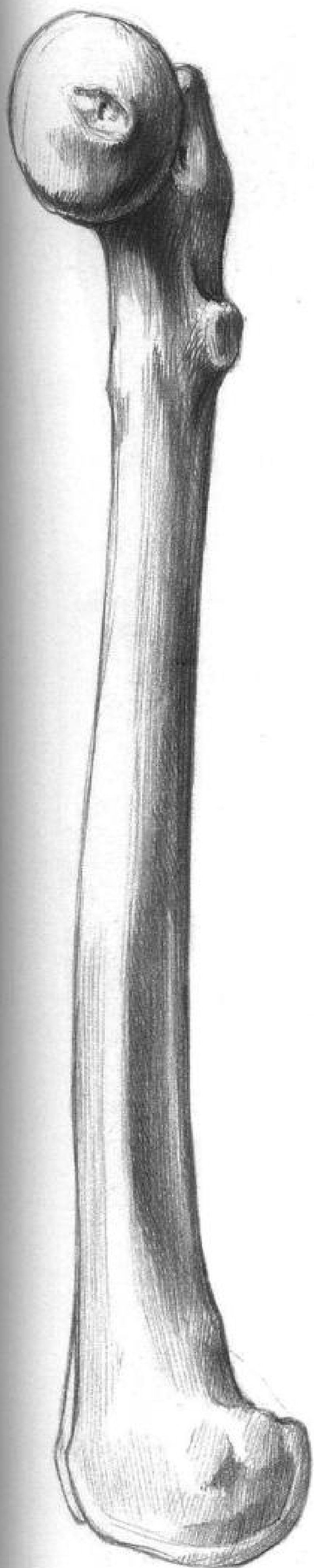

Vista medial



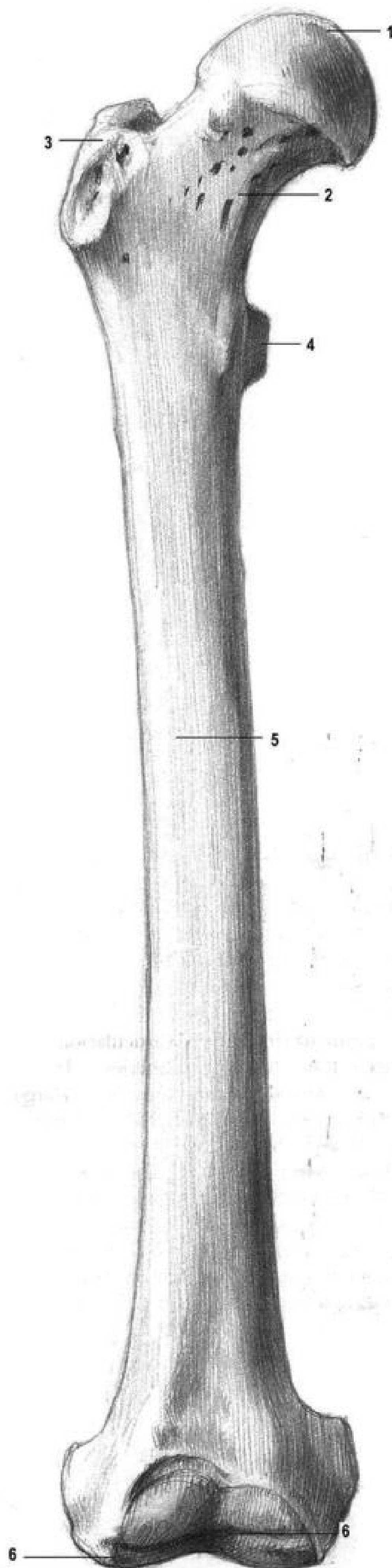

Vista anterior



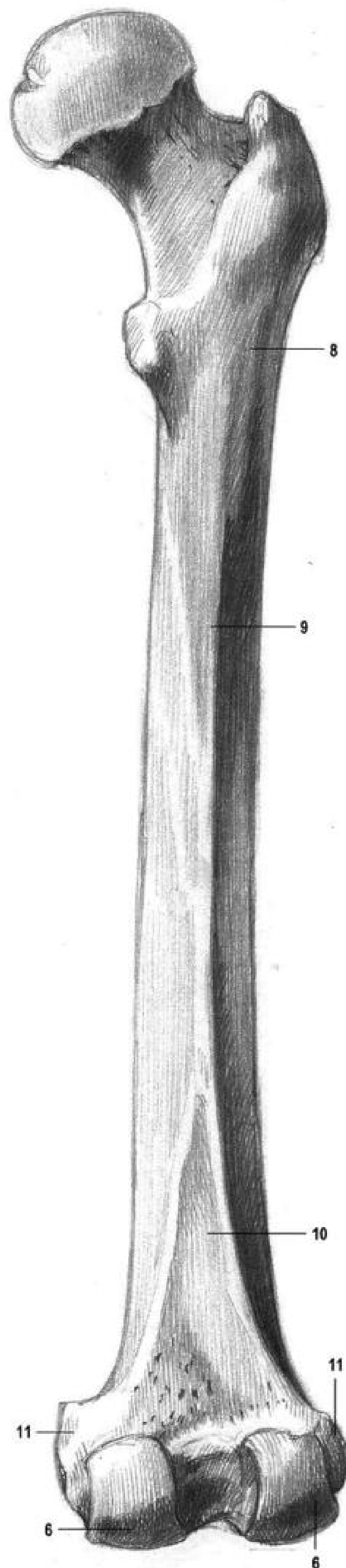

Vista posterior



Fig. 110  
La tibia



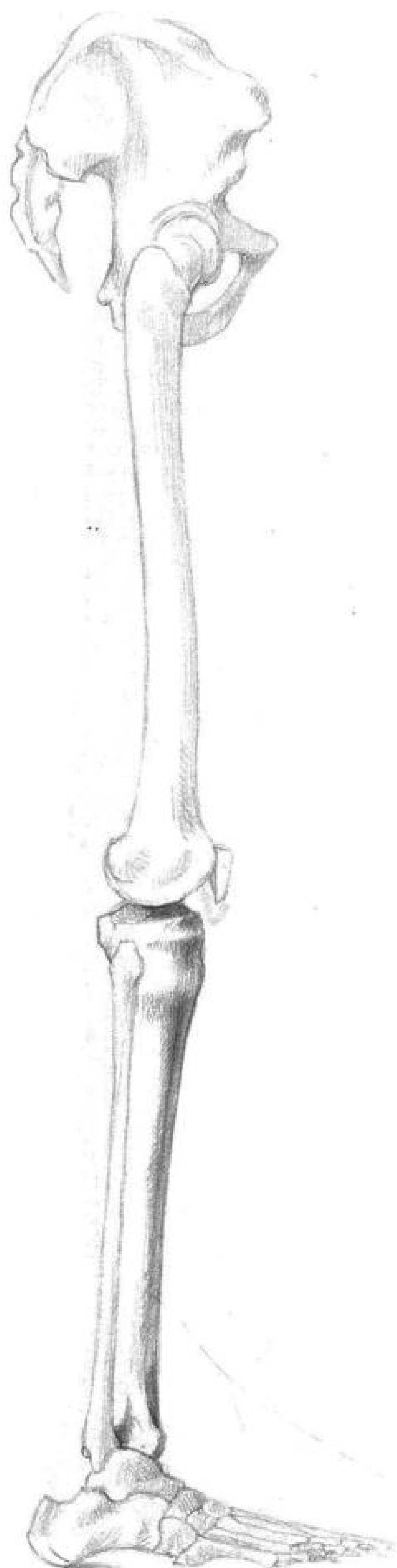

La tibia presenta dos superficies articulares planas en su extremo proximal (1), las cuales forman una articulación con los cóndilos del fémur. La superficie articular del cóndilo lateral (2) forma una articulación con la cabeza del peroné. En la eminencia intercondílea tiene su inserción (3) el ligamento interno de la articulación tibiofemoral. En la parte anterior de la cabeza (4) se origina una línea (5) a lo largo de la diáfisis del hueso (6). Medialmente a esta línea, el hueso se encuentra justo por debajo de la piel (7). La apófisis interna del extremo distal del hueso es el maleolo interno (8). El extremo distal de la tibia forma una articulación junto con el extremo distal del peroné (9). La cara articular de la tibia (10) forma una articulación con el astrágalo.



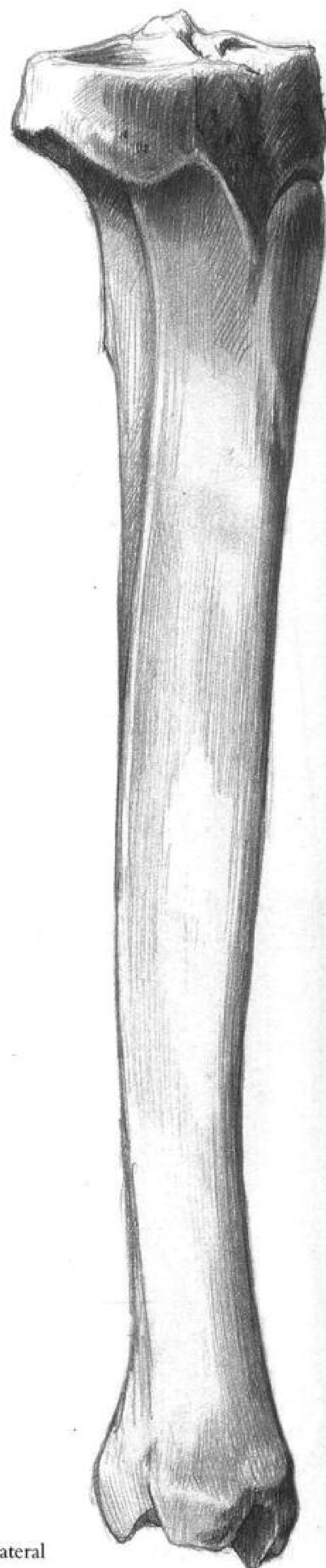

Vista lateral



Vista medial

Vista anterior



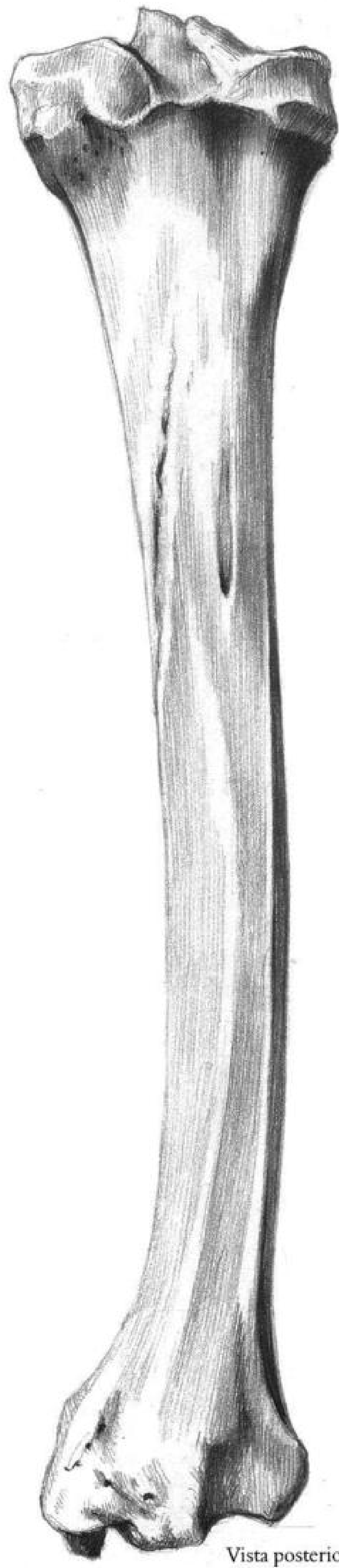

Vista posterior

Fig. 111  
El peroné



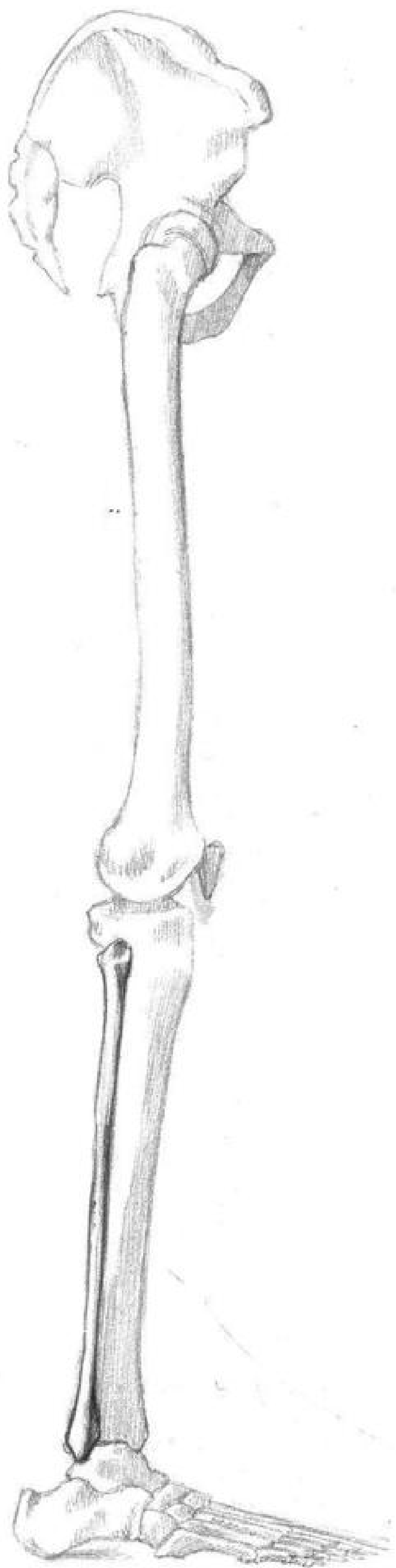

Vista lateral



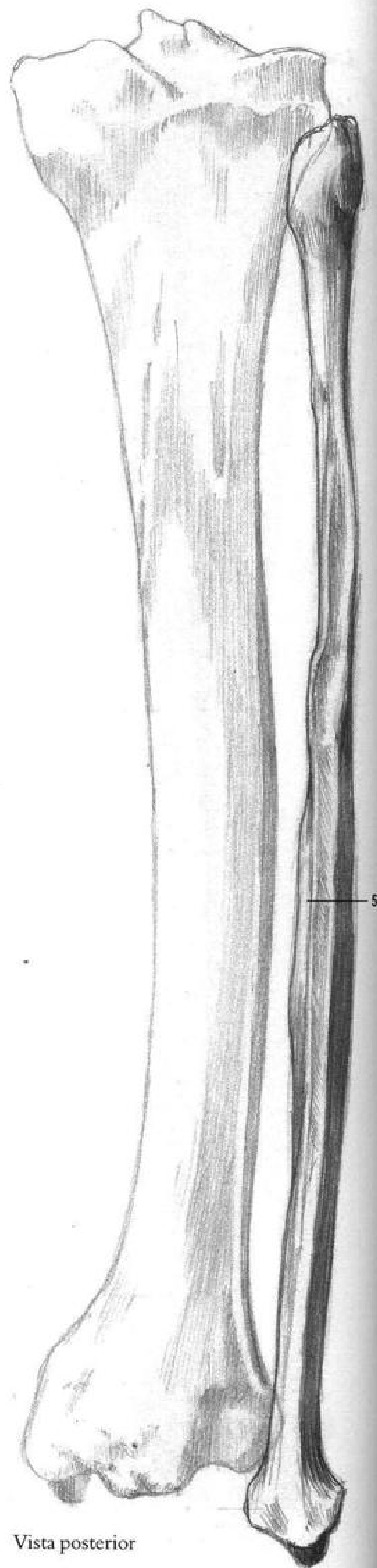

Vista posterior

Fig. 112  
Ligamentos de la articulación  
tibioperoneal

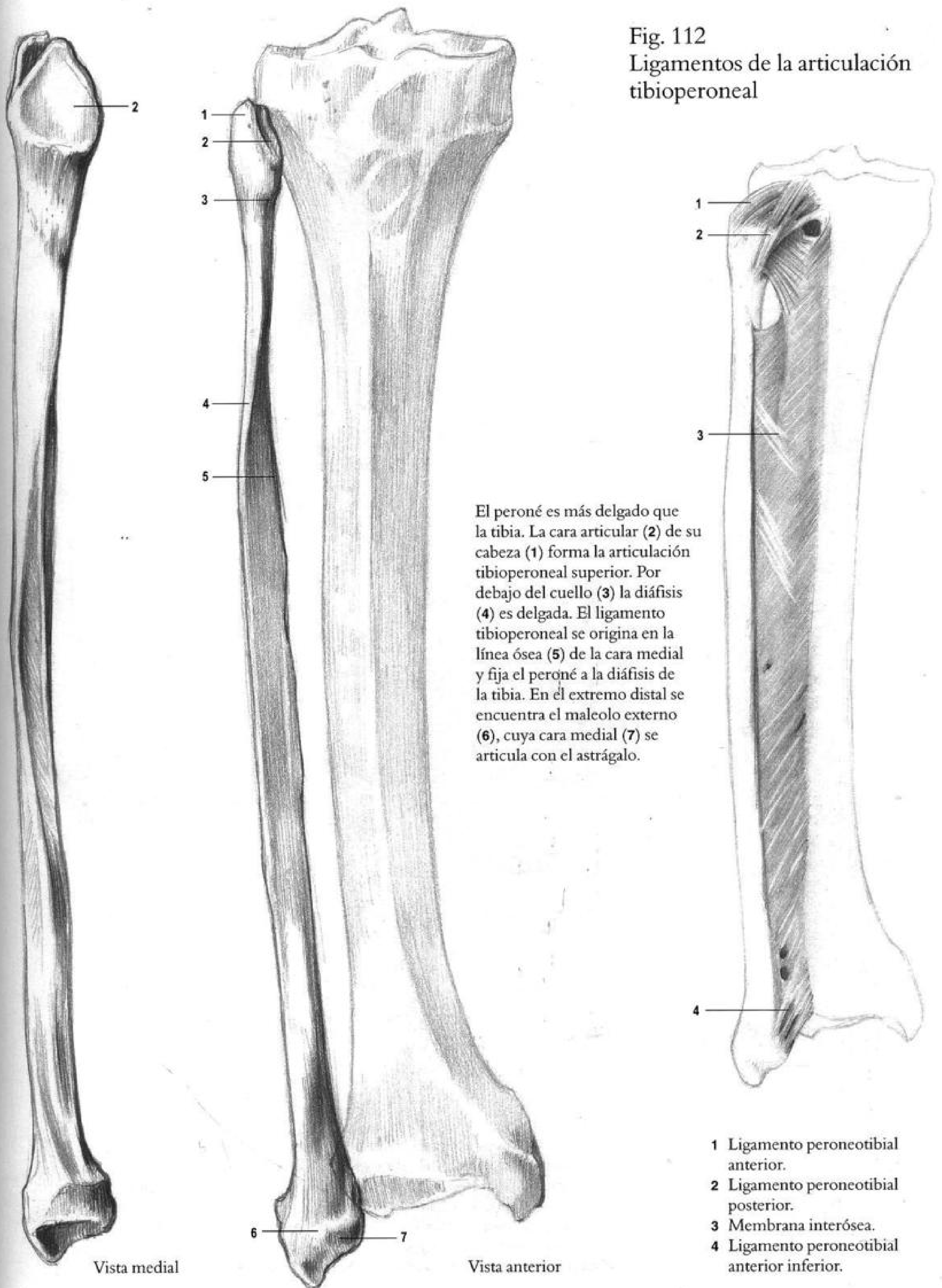

Fig. 113  
La rótula



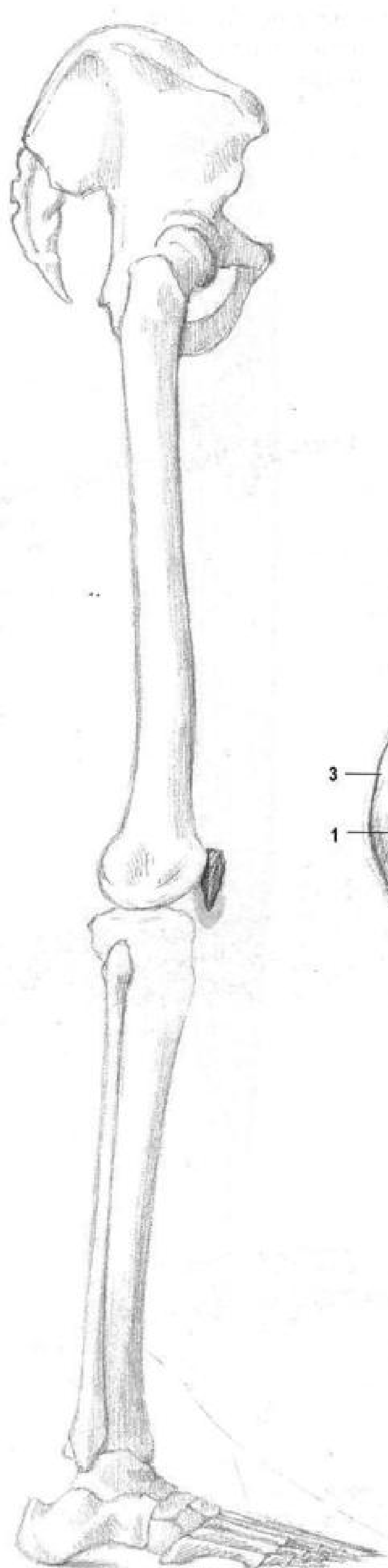

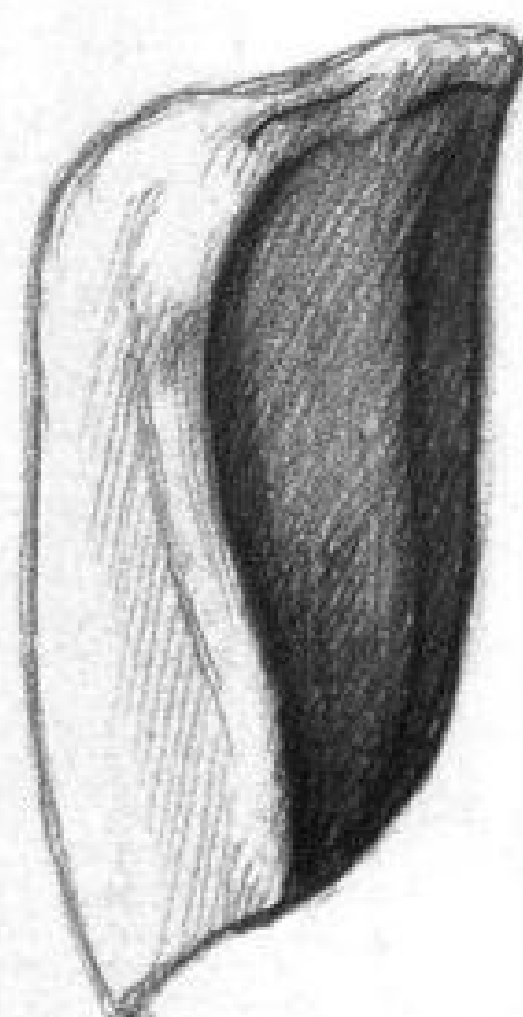

Vista lateral



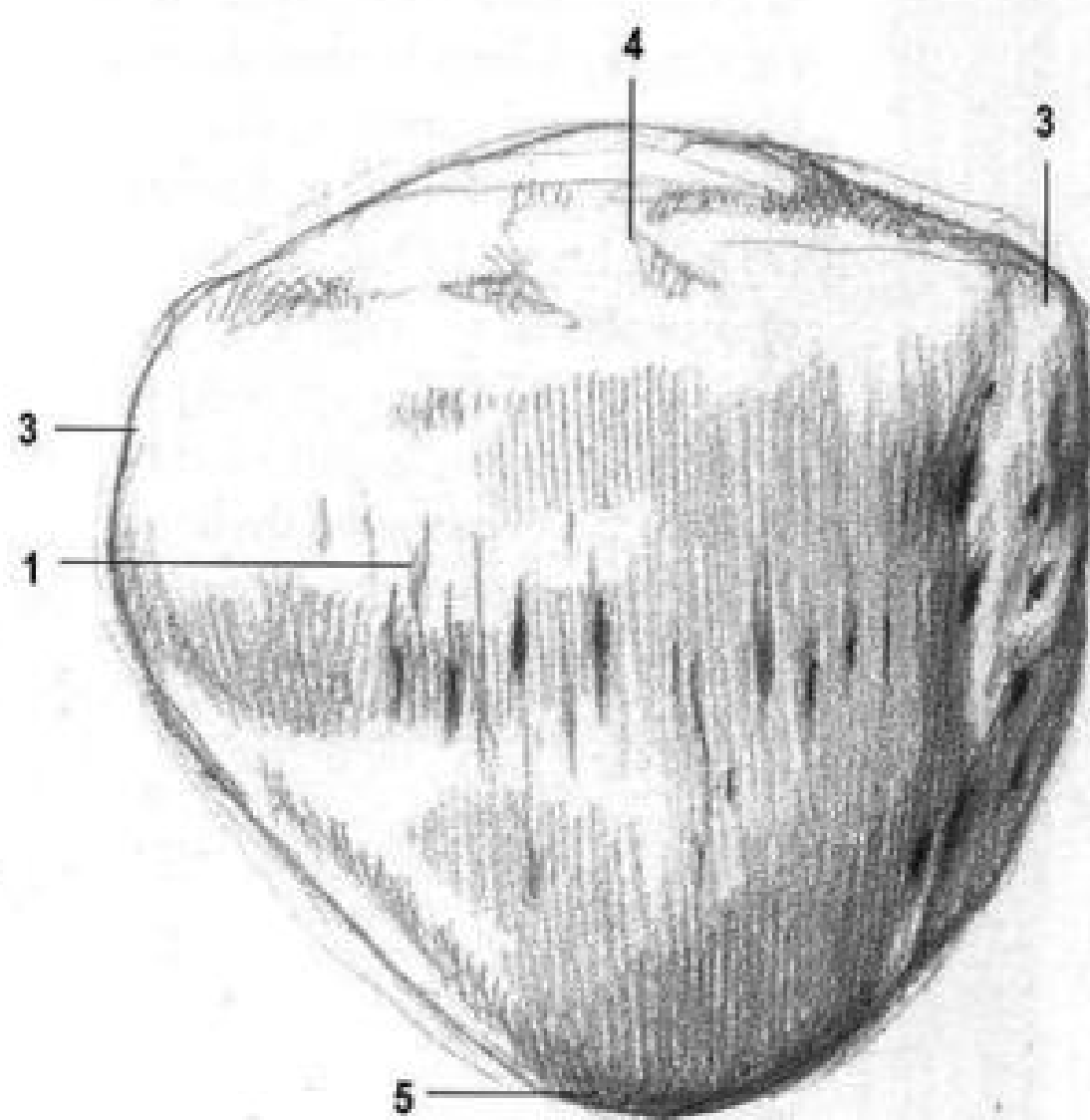

Vista anterior



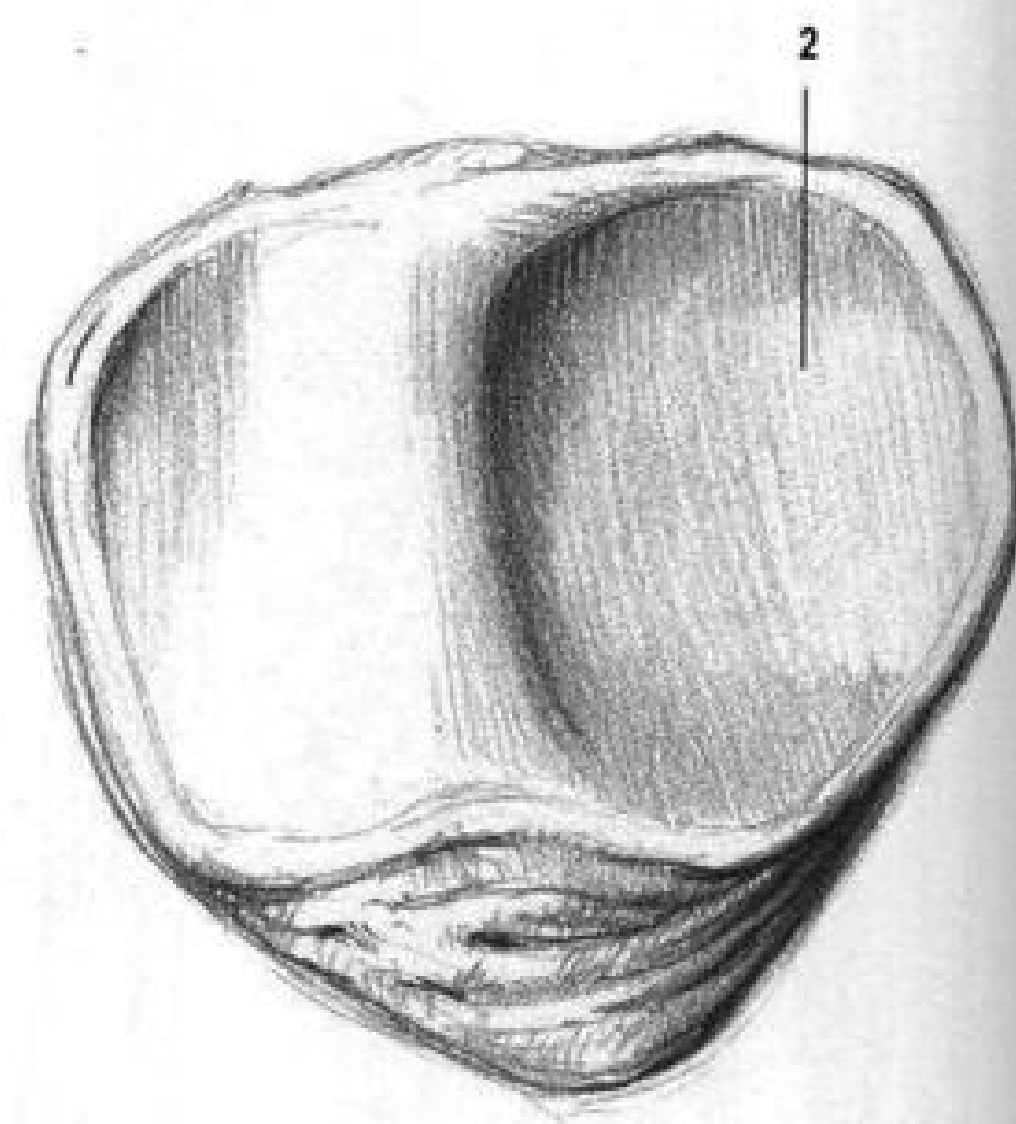

Vista posterior

La rótula es un hueso sesamoideo que se halla dentro del tendón del músculo cuádriceps. Su cara anterior (1) es prominente y puede palpase bajo la piel. Su cara interna (2) forma una articulación junto con el extremo distal del fémur. De cada lado de la rótula

parten unos ligamentos (3) que se fijan en el extremo distal del fémur. El cuádriceps se inserta en su borde superior (4). El ligamento rotuliano se prolonga hasta el borde inferior de la rótula (5) y se inserta en la tibia como tendón del cuádriceps.

Fig. 114  
Huesos del pie

El pie está formado por los huesos del tarso (1-7), del metatarso (8) y las falanges (9-11). Son huesos grandes porque deben soportar el peso del cuerpo. El dedo gordo es dos veces más grueso que los otros dedos del pie y tiene sólo dos falanges.

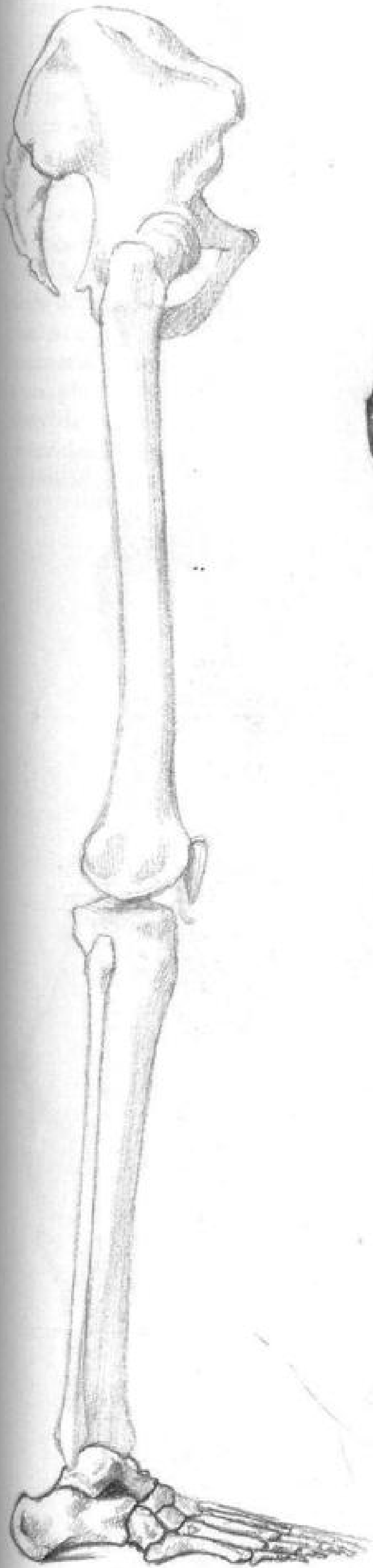

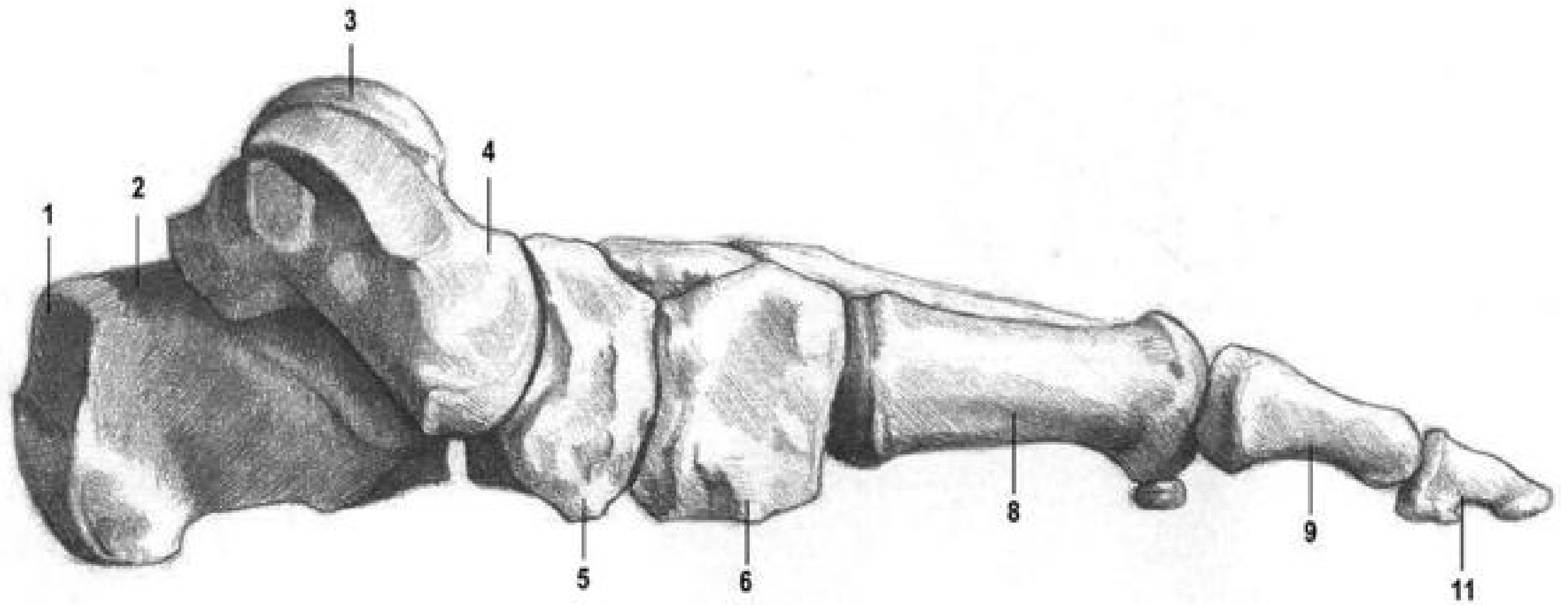

Vista medial



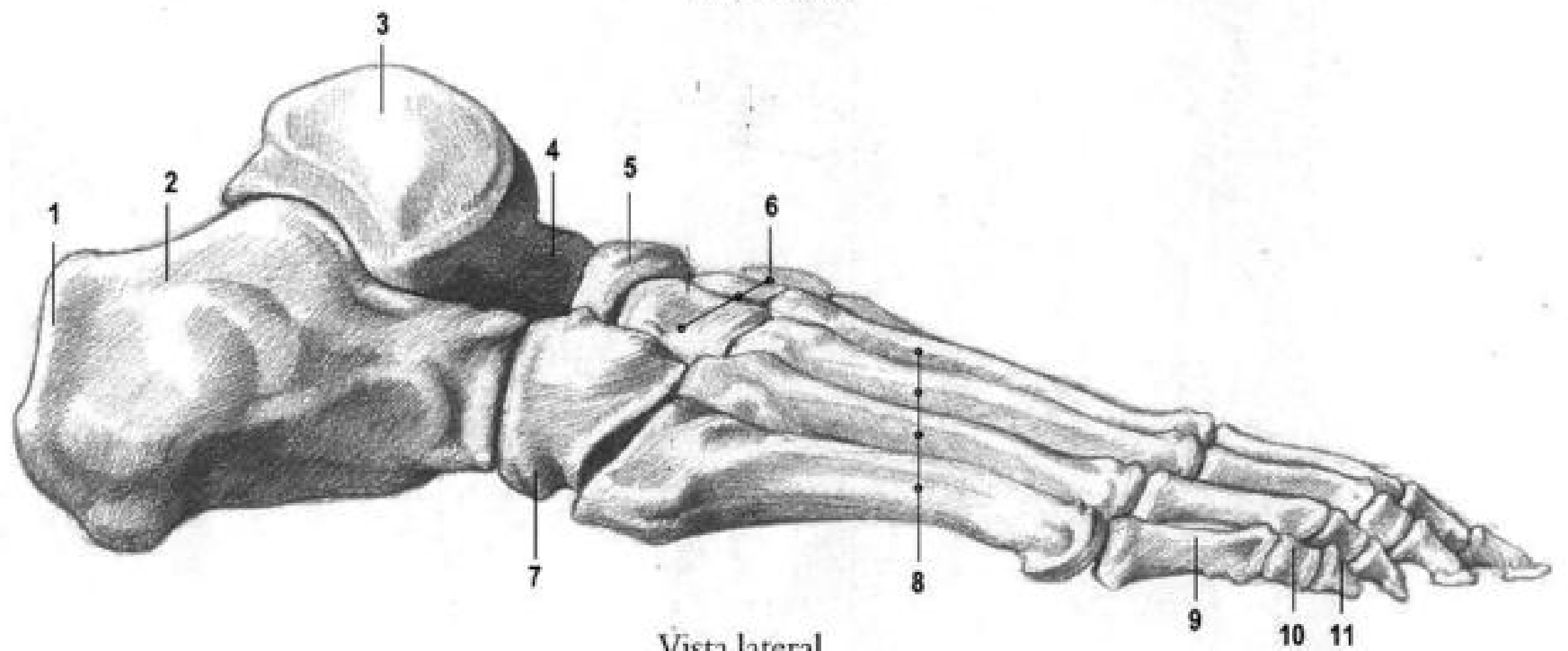

Vista lateral

Los huesos del 2º al 5º dedo.

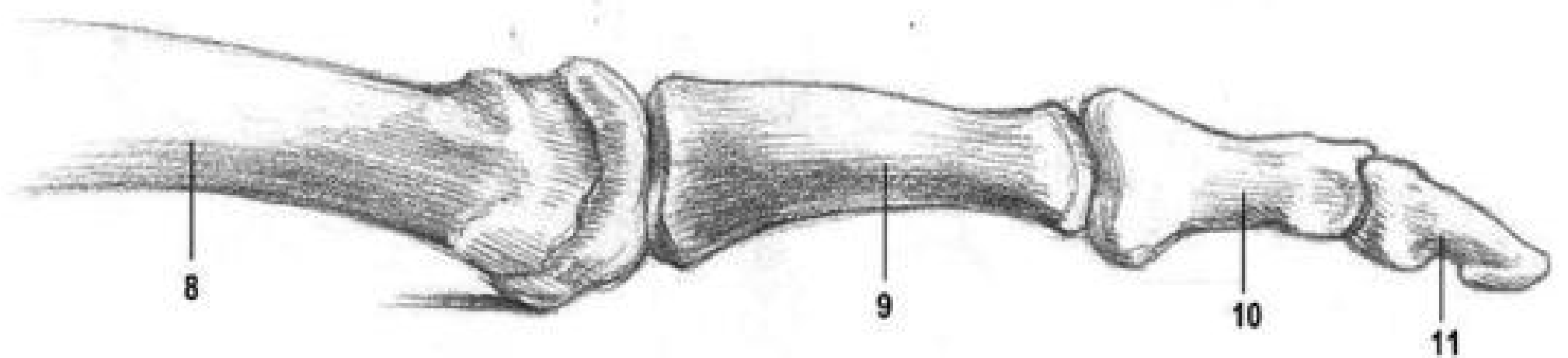

- 1 Tuberosidad calcánea.
- 2 Calcáneo.
- 3 Cara articular del astrágalo.
- 4 Cuerpo del astrágalo.
- 5 Escafoides.
- 6 Cuneiformes.

- 7 Cuboides.
- 8 Metatarsiano.
- 9 Falange proximal.
- 10 Falange media.
- 11 Falange distal.



# Huesos del pie (Continuación)



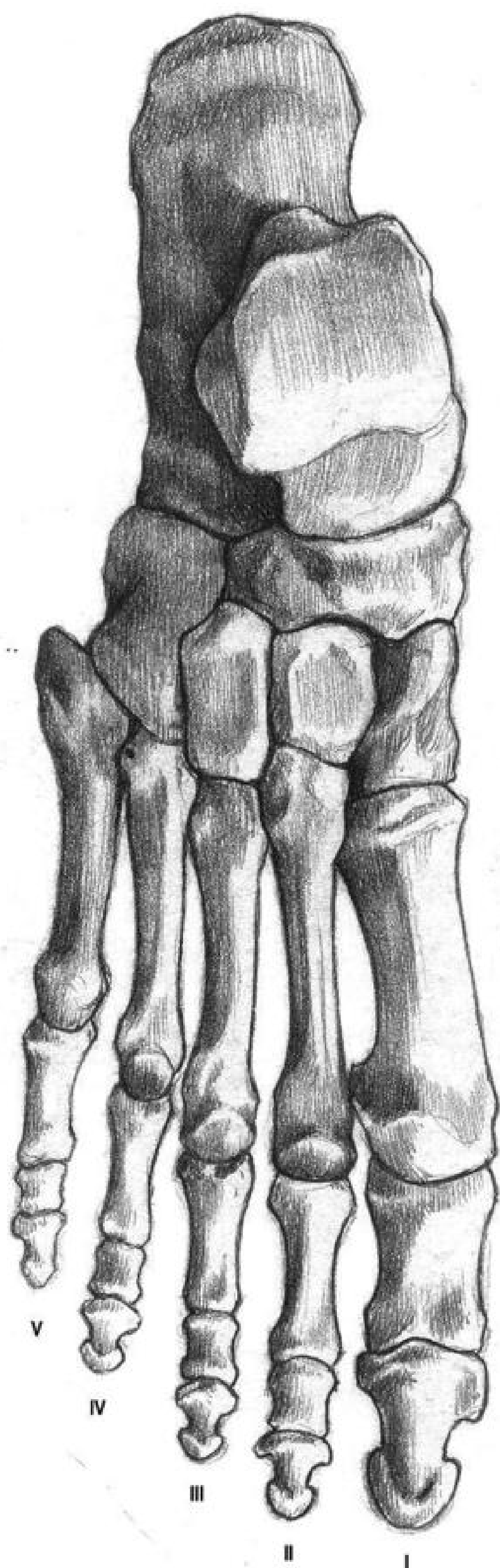

Vista dorsal



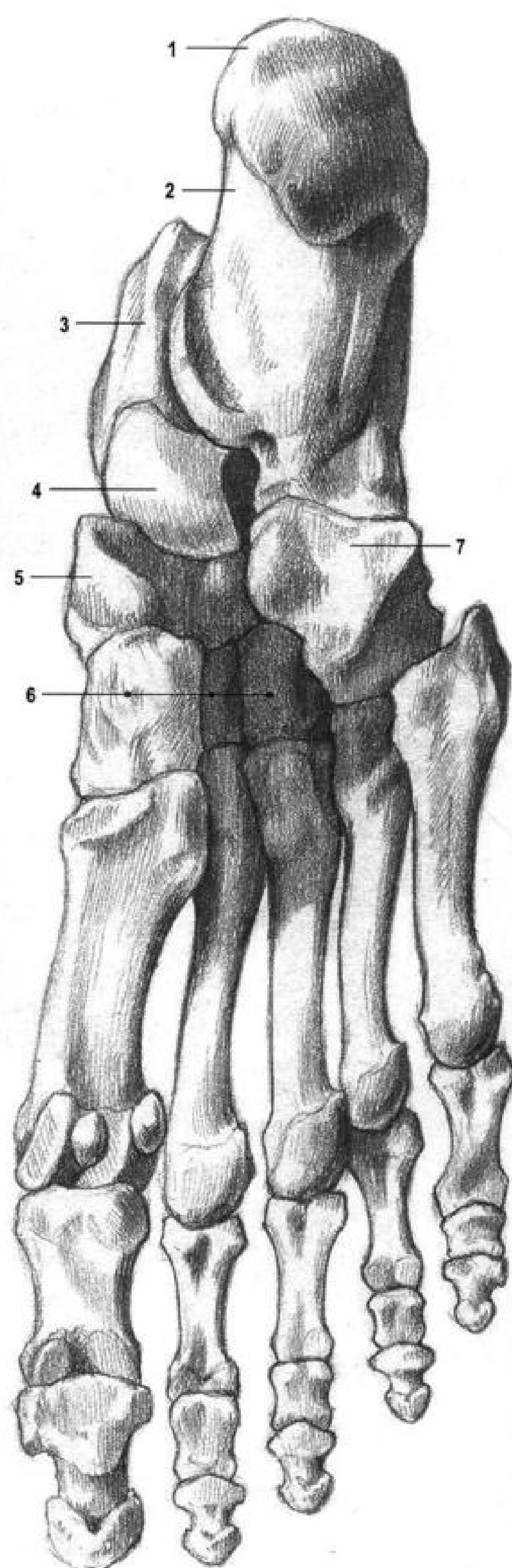

Vista plantar

- 1 Tuberosidad calcánea.
- 2 Calcáneo.
- 3 Astrágalo.

- 4 Cabeza del astrágalo.
- 5 Escafoides.
- 6 Cuneiformes.

- 7 Cuboides.

I-V: Dedos de los pies.



Fig. 115  
Movimiento del pie

El mayor grado de flexión y extensión se produce en las articulaciones superior e inferior (1) del tobillo. Las articulaciones más inferiores del tarso y las metatarsianas tienen poco movimiento.

Las articulaciones interfalángicas pueden flexionarse y extenderse. El pie toma contacto con el suelo mediante las dos tuberosidades del calcáneo (2), por detrás, y con la base del 1<sup>er</sup> (3) y 5<sup>o</sup> (4) dedo del pie, por delante. Si el peso del cuerpo descansa sobre el pie, la bóveda del metatarso (5) se reduce. El pie se asemeja a una pluma: se aplana, pero vuelve a abovedarse. De ello se encargan los músculos tibiales anteriores y los peroneales largos.

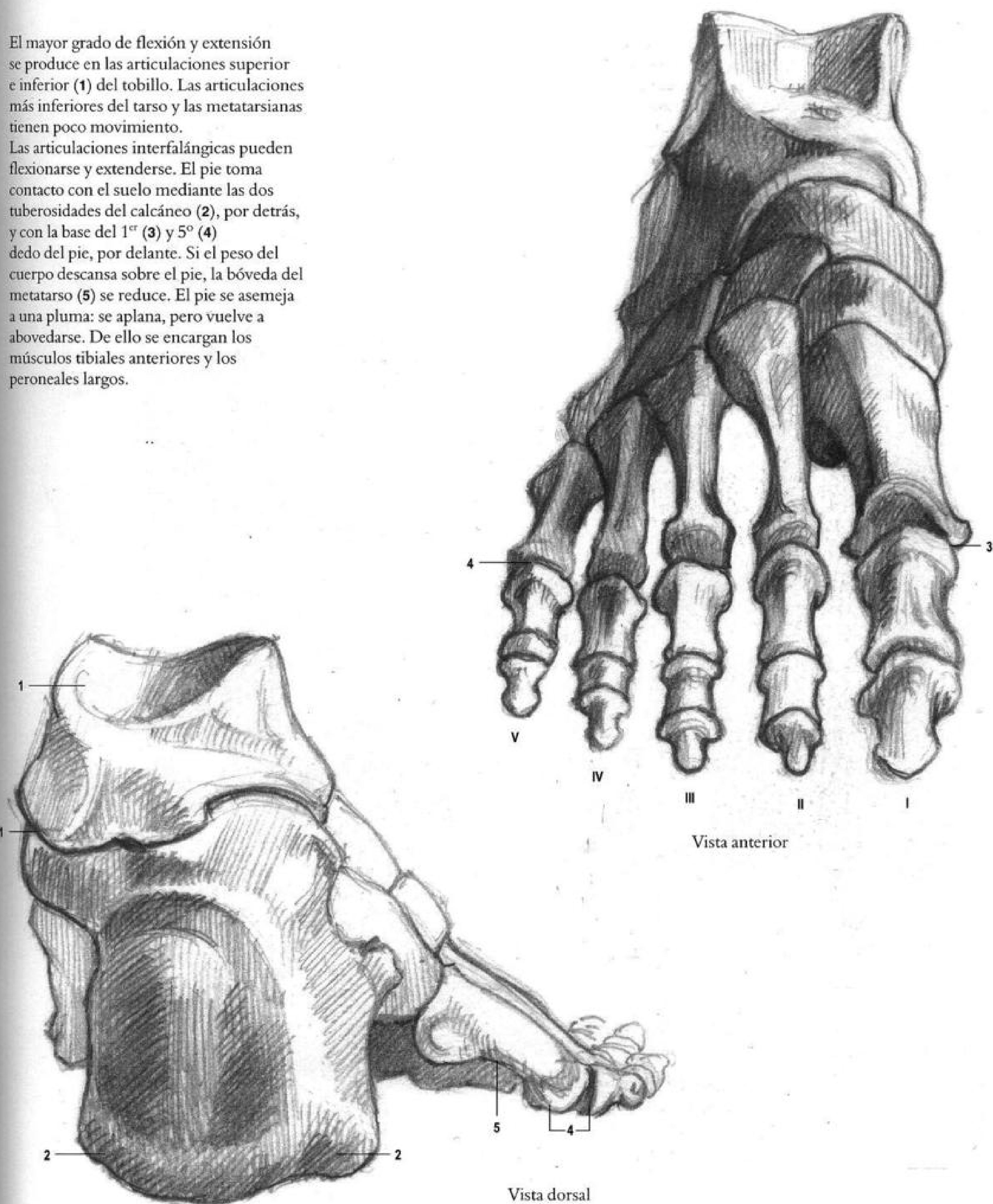

Fig. 116  
Estudios del pie

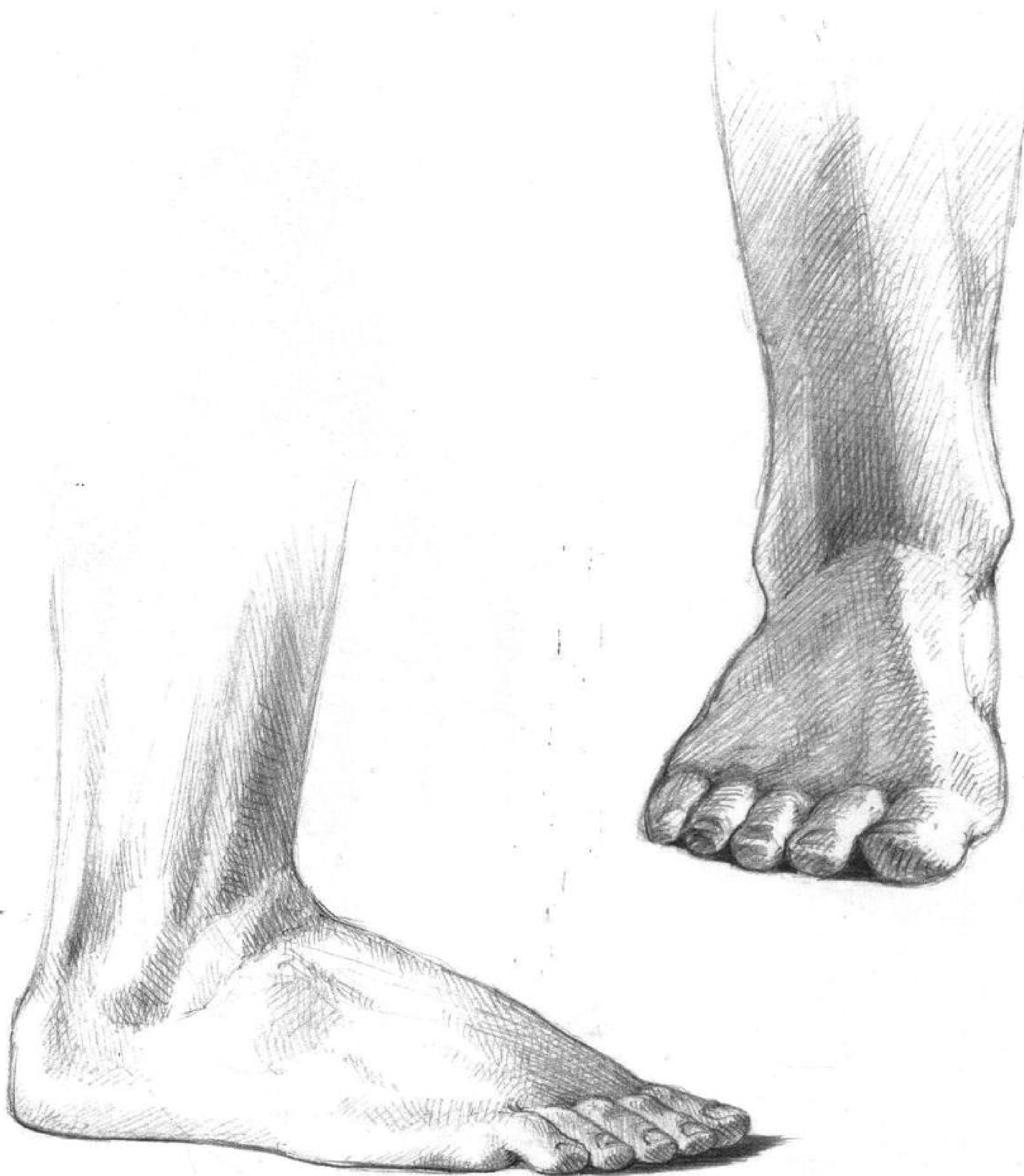

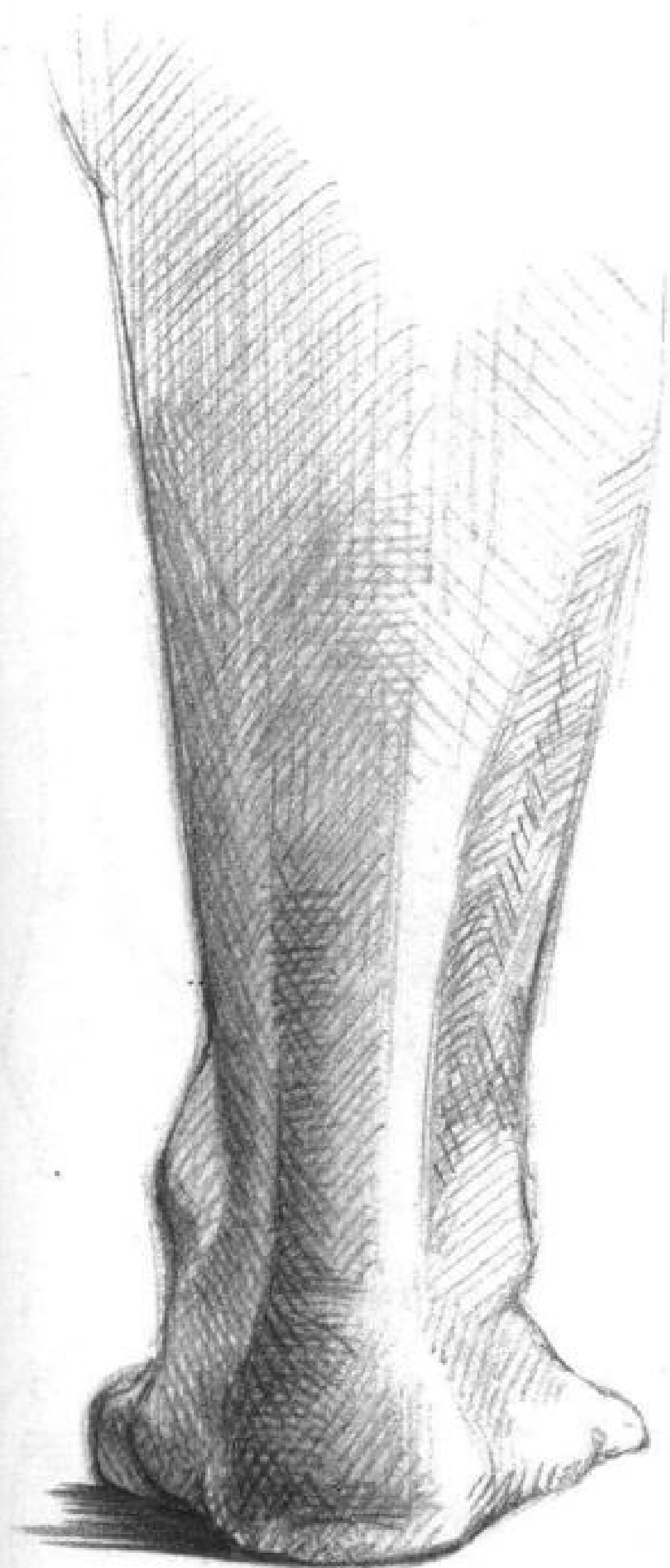

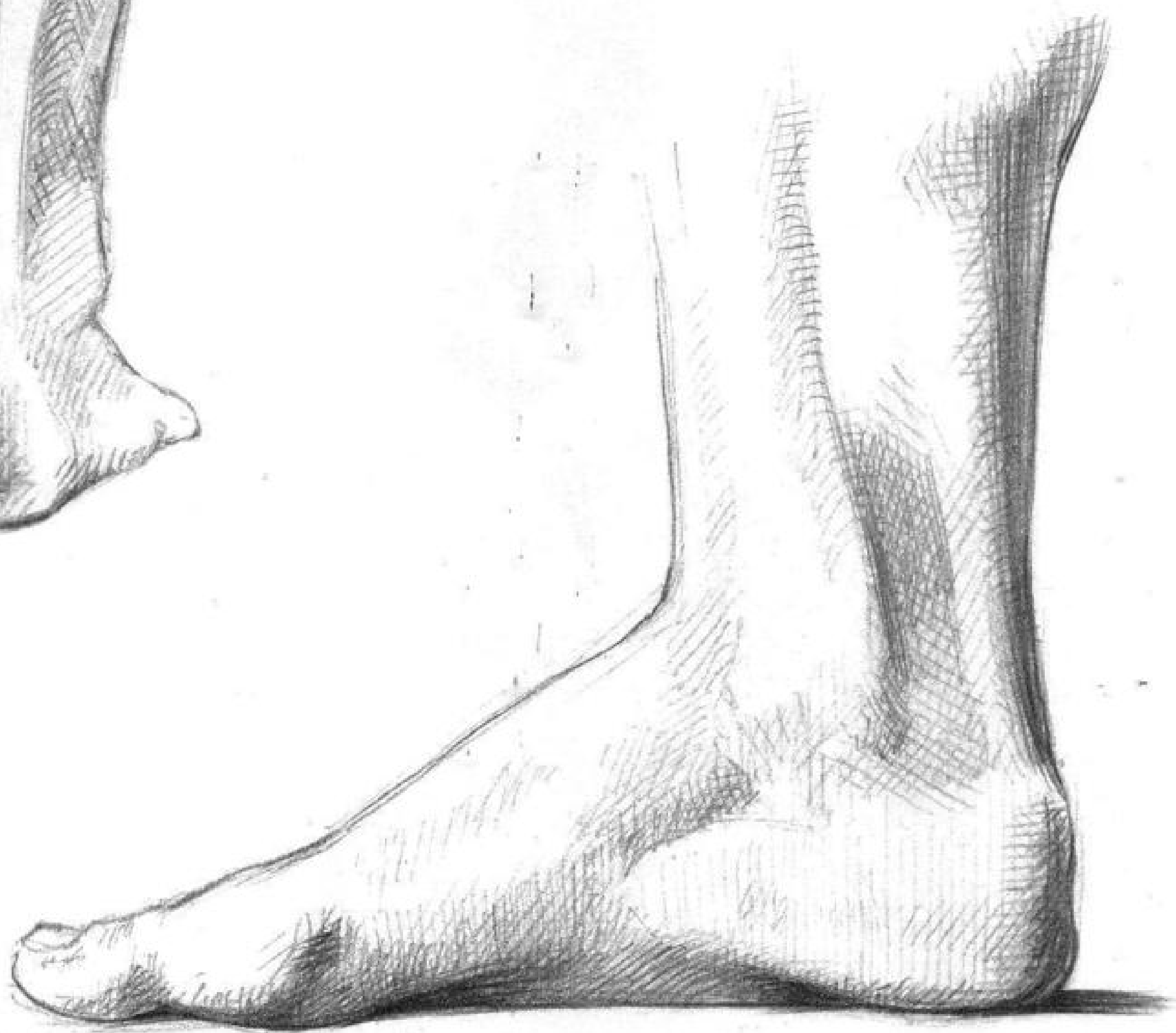

## ARTICULACIONES Y MOVIMIENTOS DE LA EXTREMIDAD INFERIOR

Fig. 117

Ligamentos de la articulación  
sacroiliaca

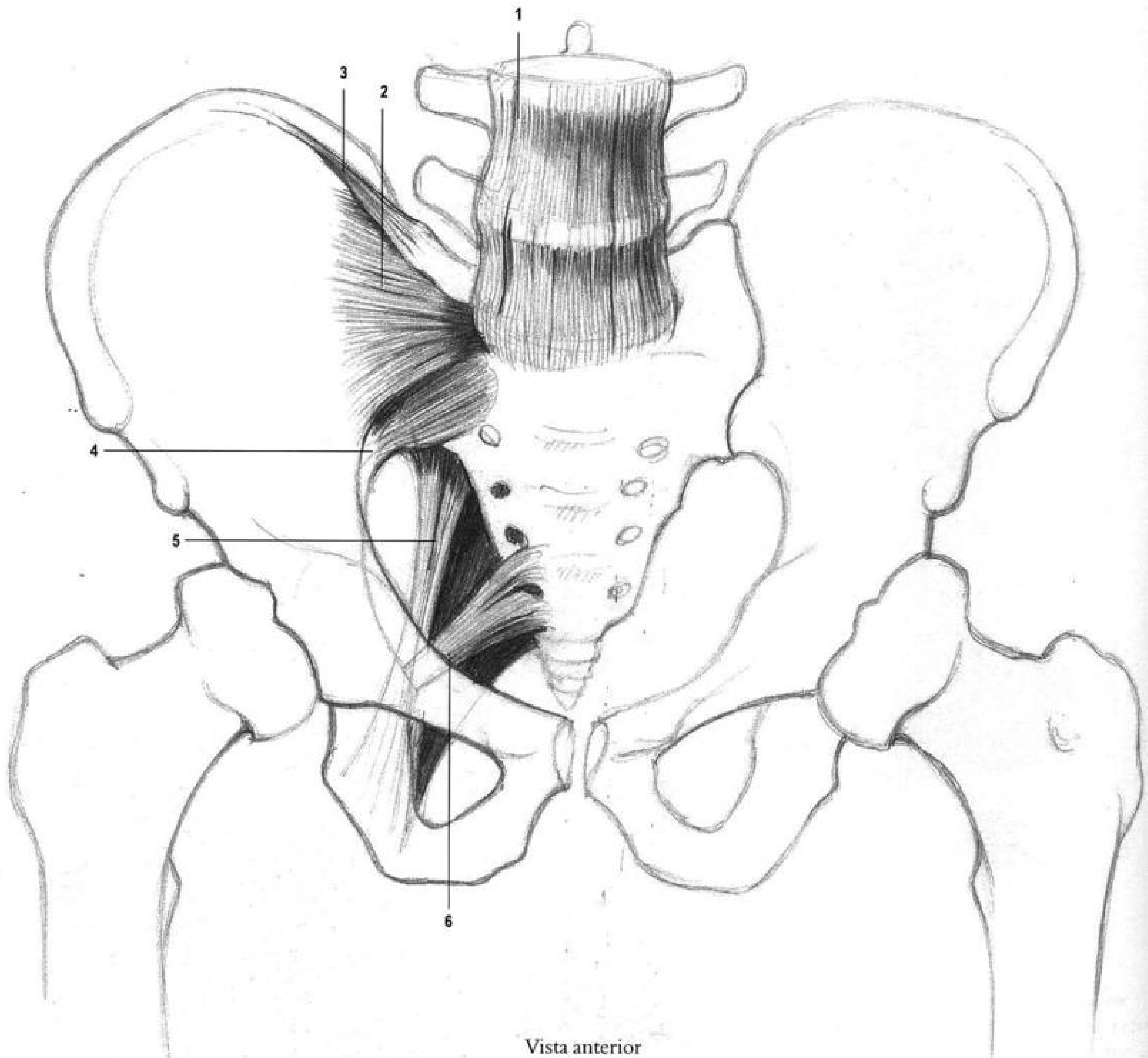

- 1 Ligamento vertebral común anterior.
- 2 Ligamento sacroiliaco.
- 3 Ligamento iliolumbar.
- 4 Ligamento sacroilíaco interno.
- 5 Ligamento sacroisquiático posterosuperior.
- 6 Ligamento sacroisquiático anteroinferior.

Fig. 118  
Ligamentos de la articulación  
de la cadera



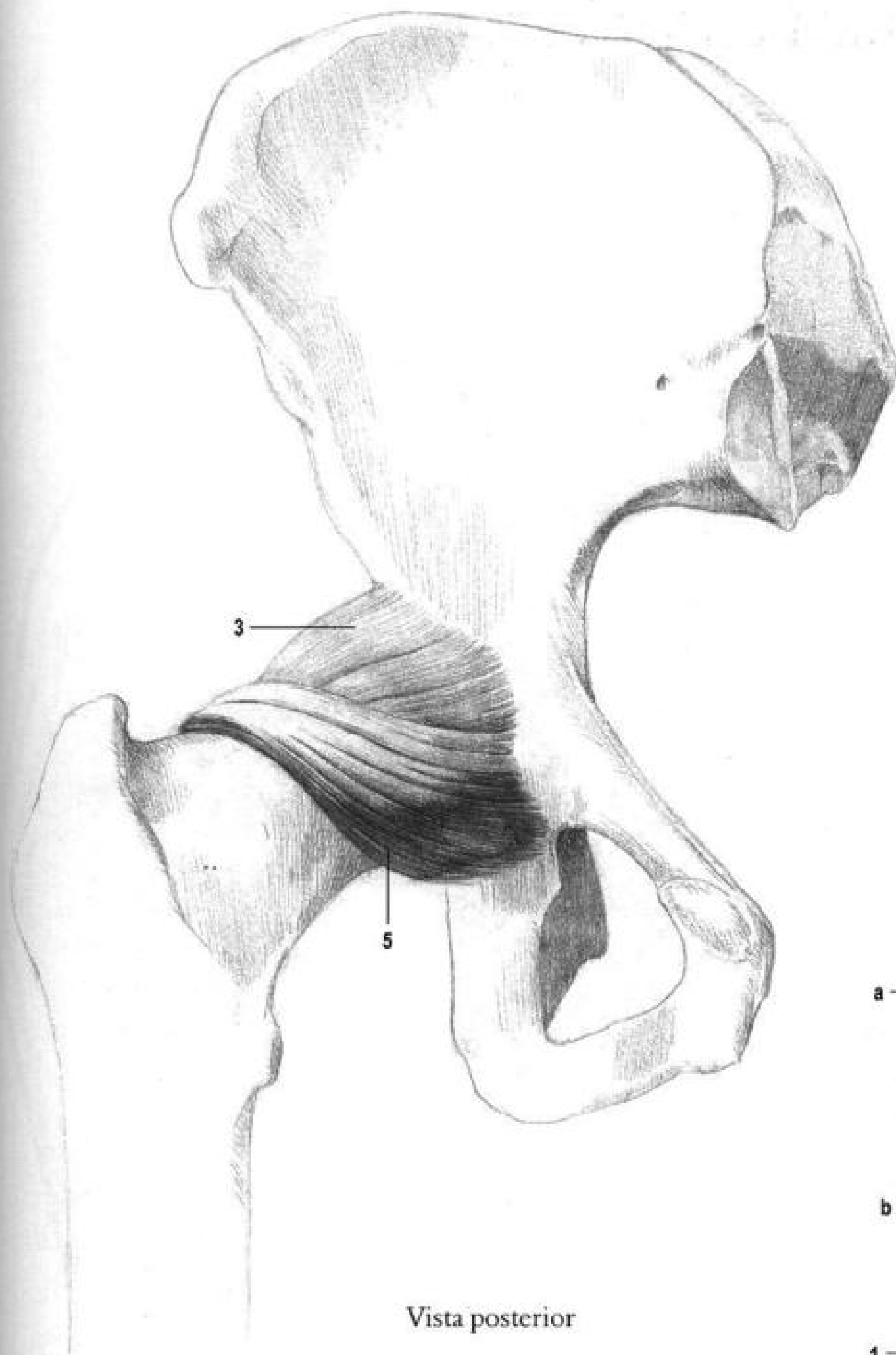

Vista posterior



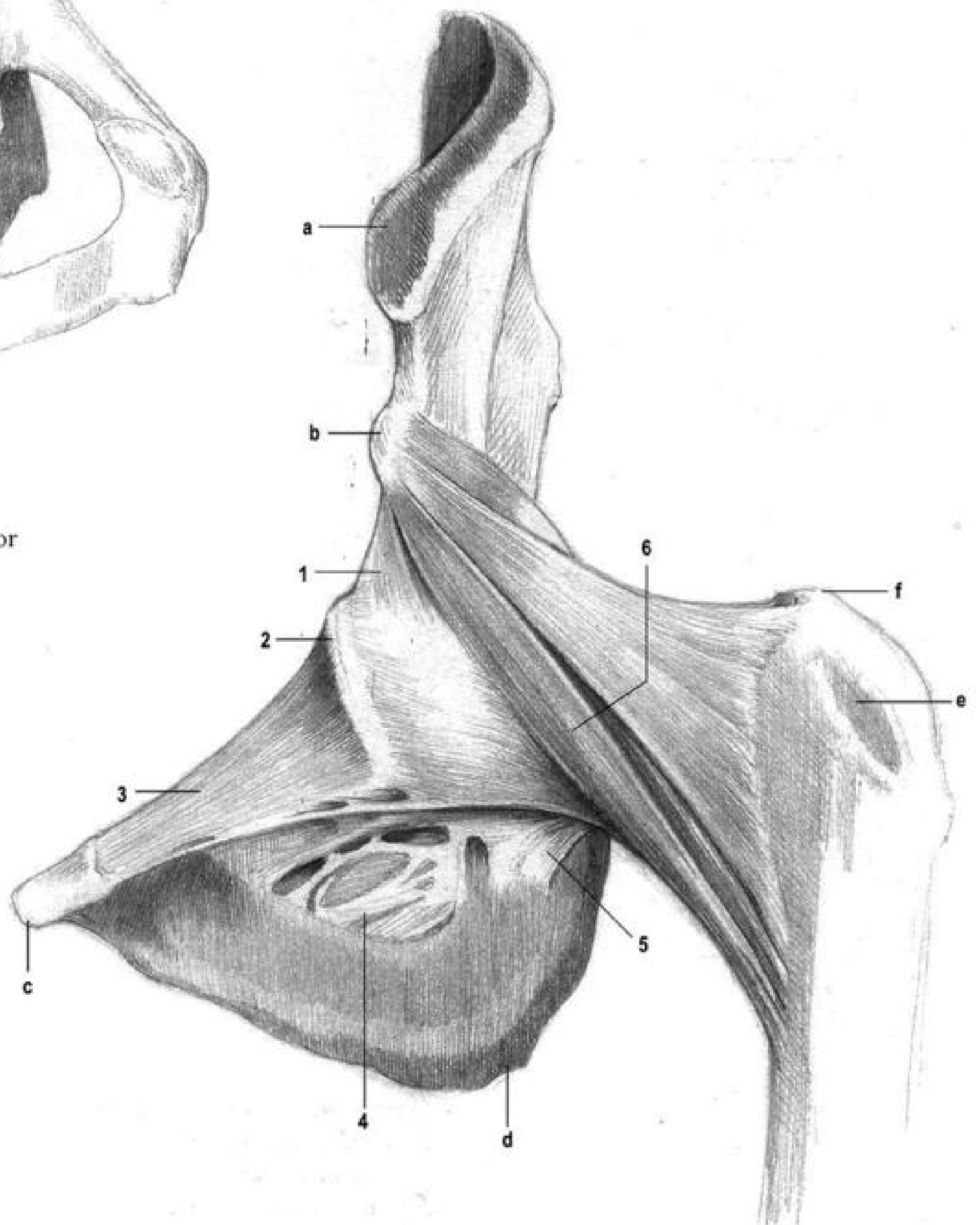

Vista anterior

- 1 Cápsula articular.
- 2 Articulación de la cadera.
- 3 Ligamento entre el ilion  
y el trocánter menor.
- 4 Ligamento del agujero obturador.
- 5 Ligamento isquiofemoral.
- 6 Ligamento iliofemoral.

- a Espina iliaca anterosuperior.
- b Espina iliaca anteroinferior.
- c Espina del pubis.
- d Tuberosidad isquiática.
- e Línea intertrocantérea.
- f Trocánter mayor del fémur.

Fig. 119  
Movimiento del eje de la cadera

El acto de caminar lentamente supone una serie de desplazamientos del peso corporal, como la oscilación del cuerpo y las caderas hacia la derecha y la izquierda.





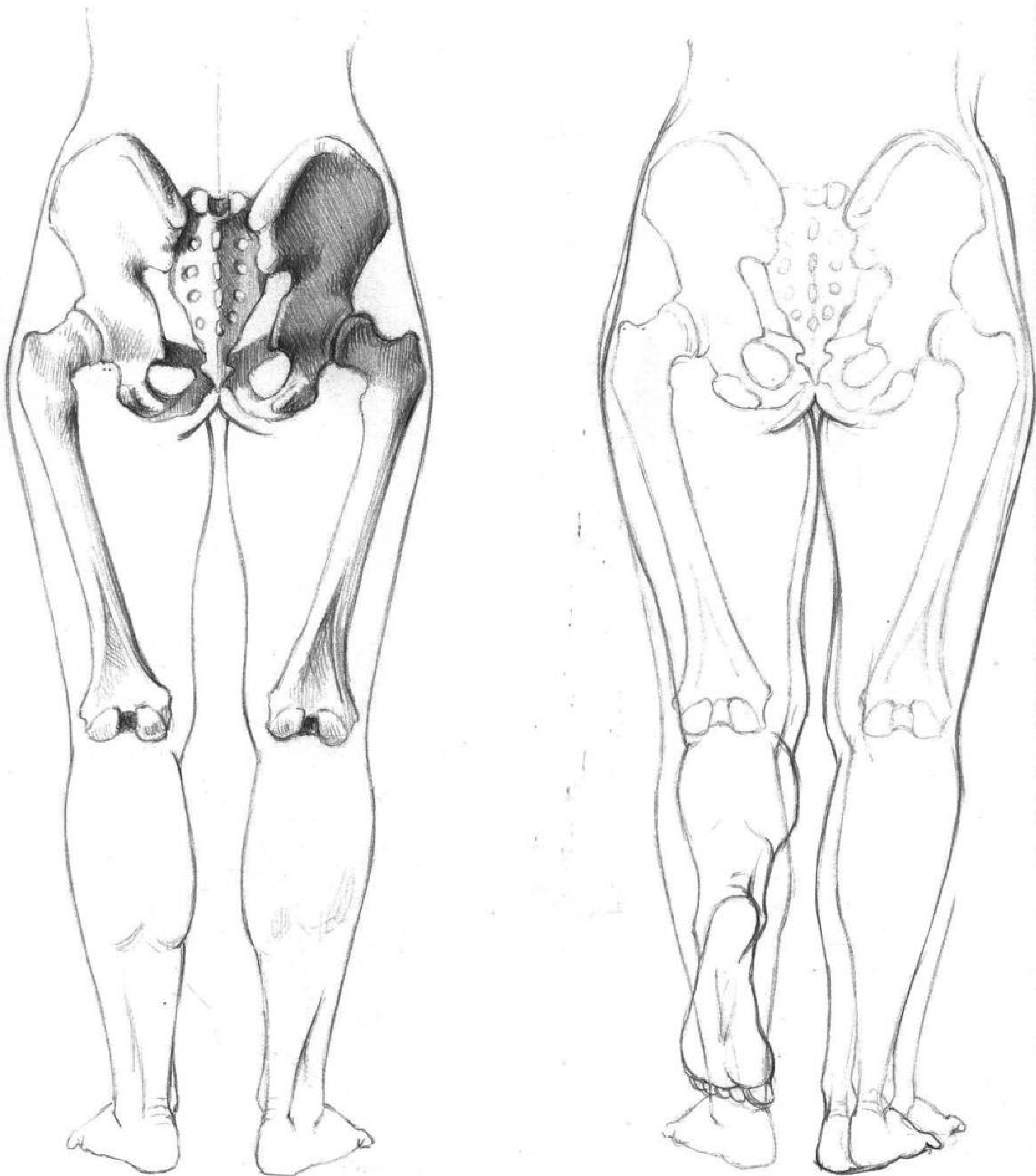

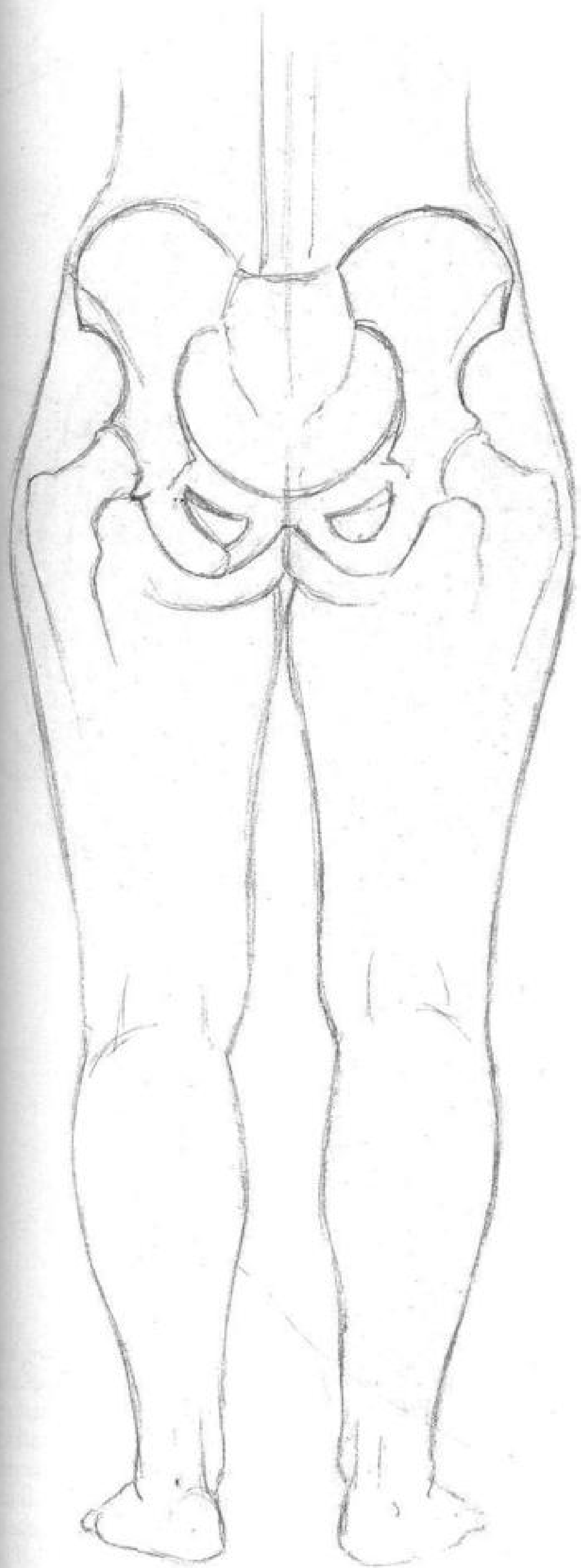

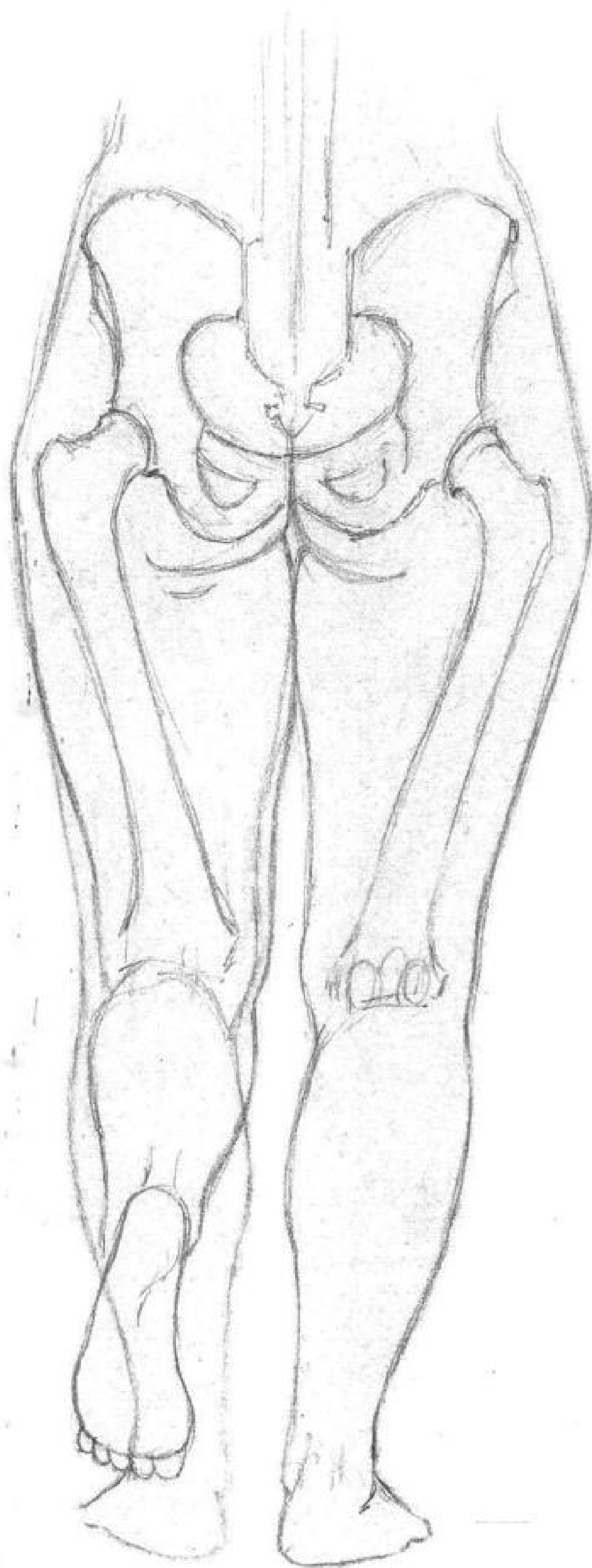

# Movimiento del eje de la cadera (Continuación)



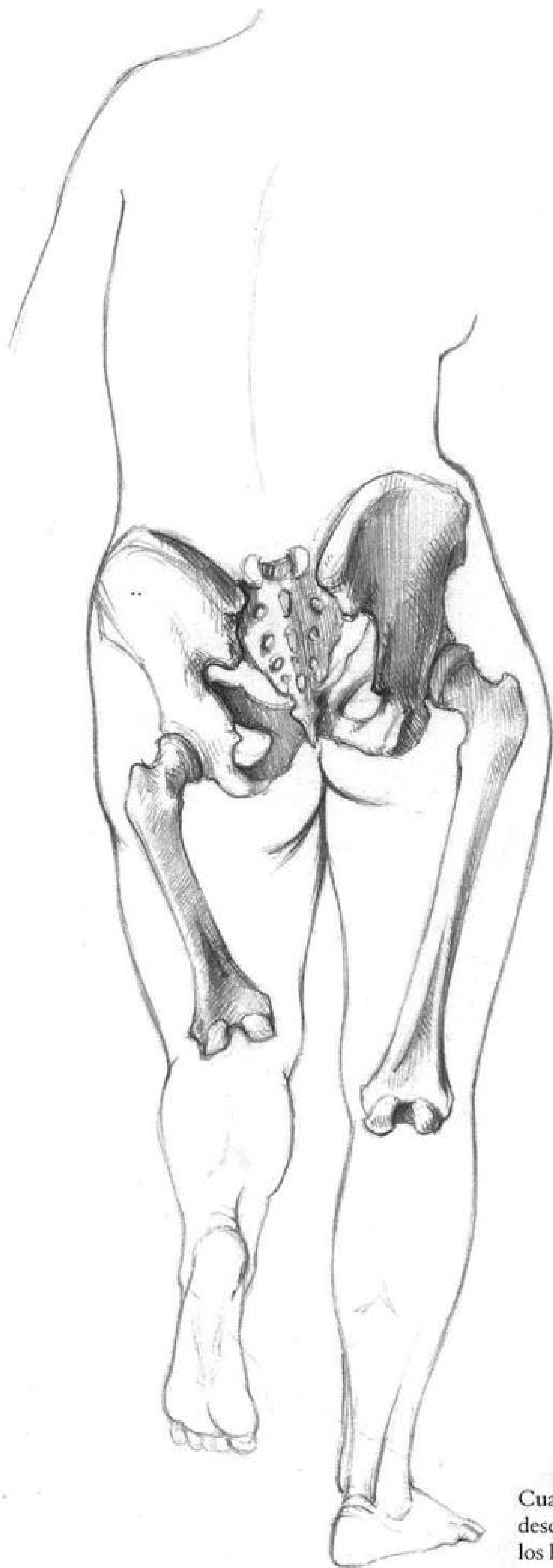

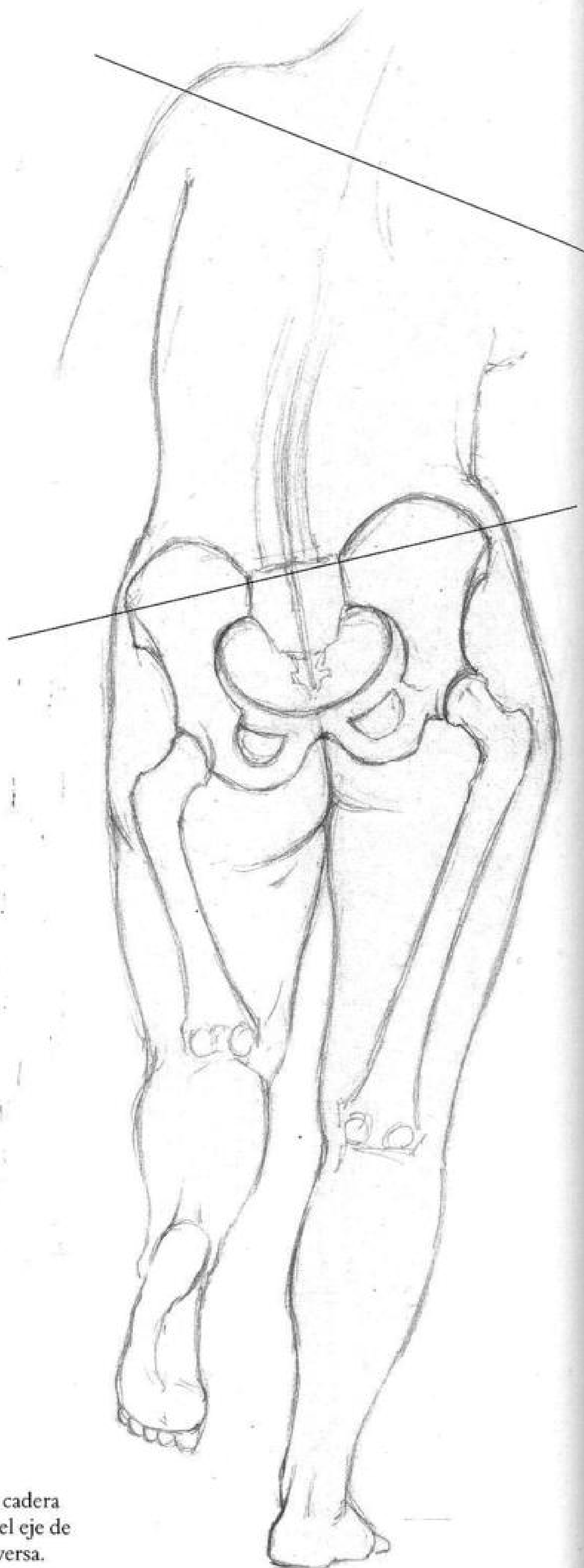

Cuando el eje de la cadera  
desciende, se eleva el eje de  
los hombros y viceversa.

Fig. 120  
Movimientos de la extremidad inferior



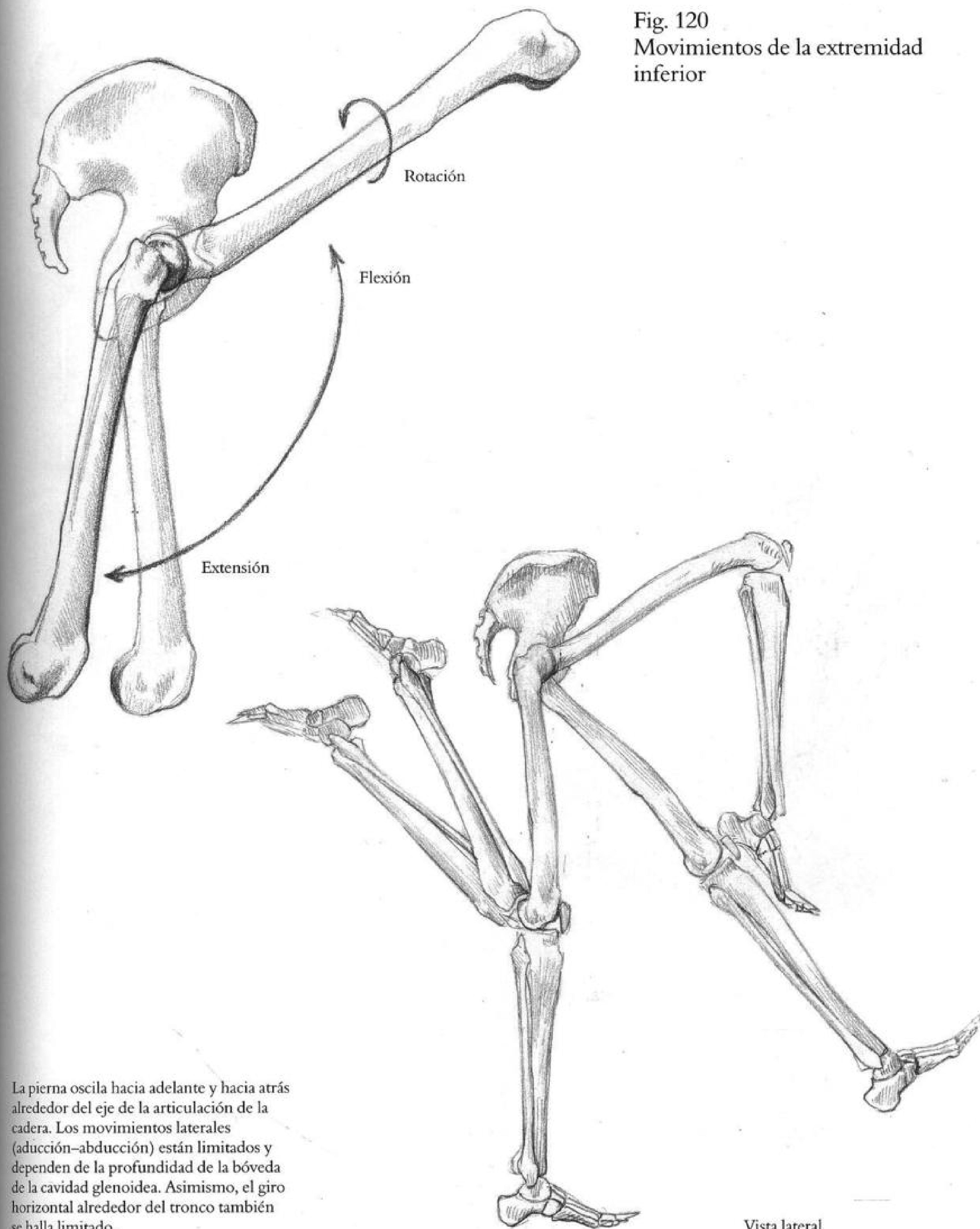

La pierna oscila hacia adelante y hacia atrás alrededor del eje de la articulación de la cadera. Los movimientos laterales (aducción-abducción) están limitados y dependen de la profundidad de la bóveda de la cavidad glenoidea. Asimismo, el giro horizontal alrededor del tronco también se halla limitado.

Vista lateral

Fig. 121  
Movimiento de la articulación  
de la cadera





Cuando se flexionan las piernas, la articulación de la cadera debe descansar sobre la articulación del tobillo.



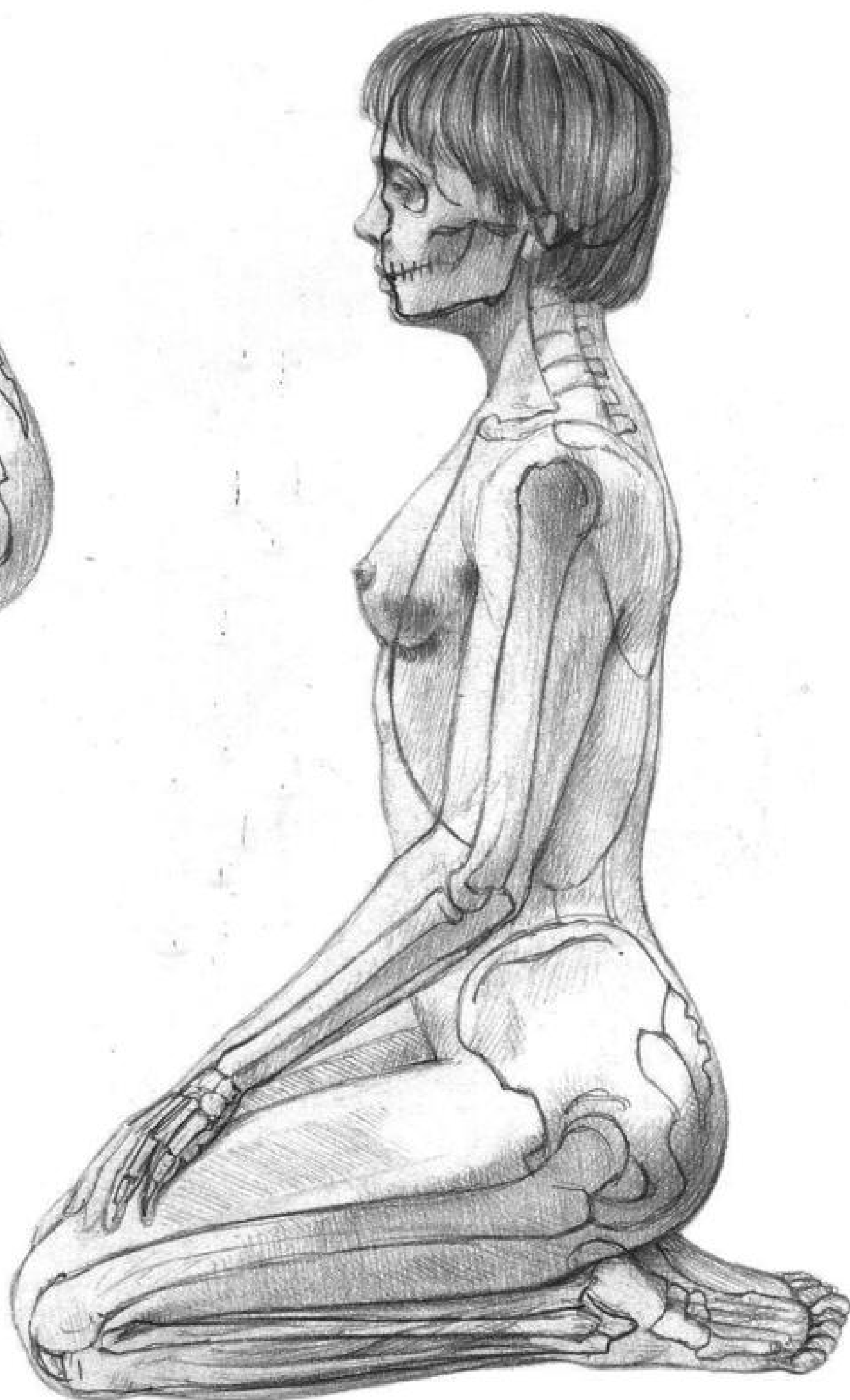

Movimiento de la articulación  
de la cadera  
(Continuación)

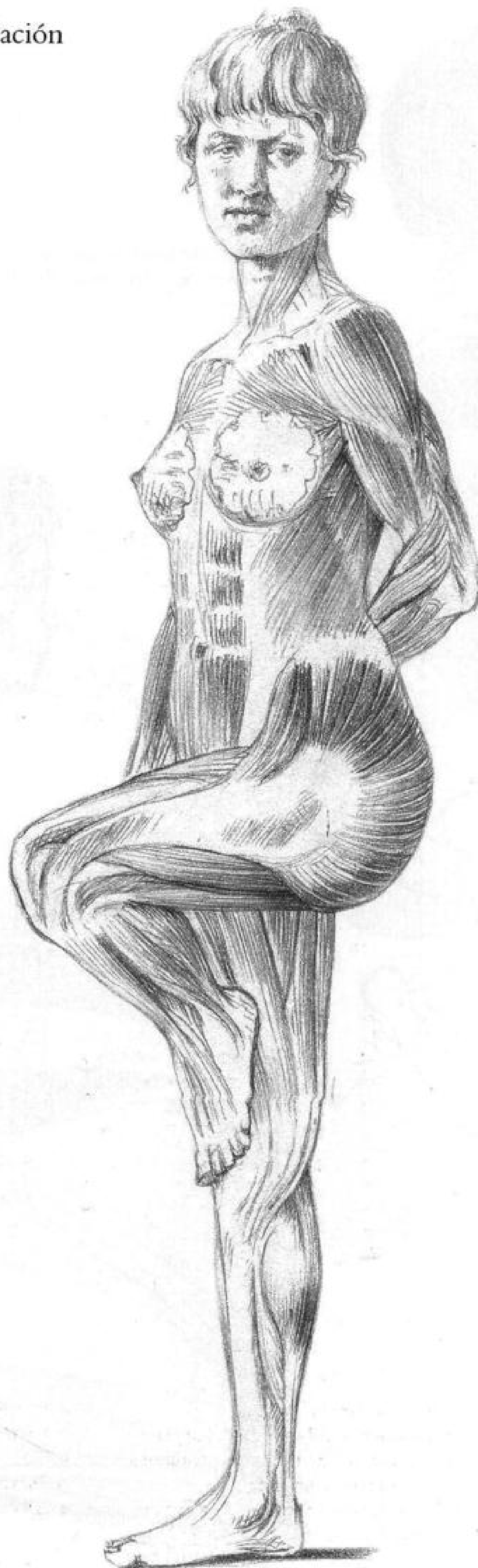

Fig. 122  
Ligamentos del pie

- 1 Ligamento cuneoescafoideo.
- 2 Ligamento astragaloescapideo.
- 3 Cápsula articular de la articulación tibioastragalina.
- 4 Ligamento peroneoastragalino posterior.
- 5 Ligamento plantar largo.
- 6 Ligamento maleolar interno.
- 7 Ligamento cuneoescafoideo posterior.
- 8 Ligamento tarsometatarsiano dorsal.
- 9 Ligamentos plantares y laterales de la articulación metatarsofalángica del dedo gordo.



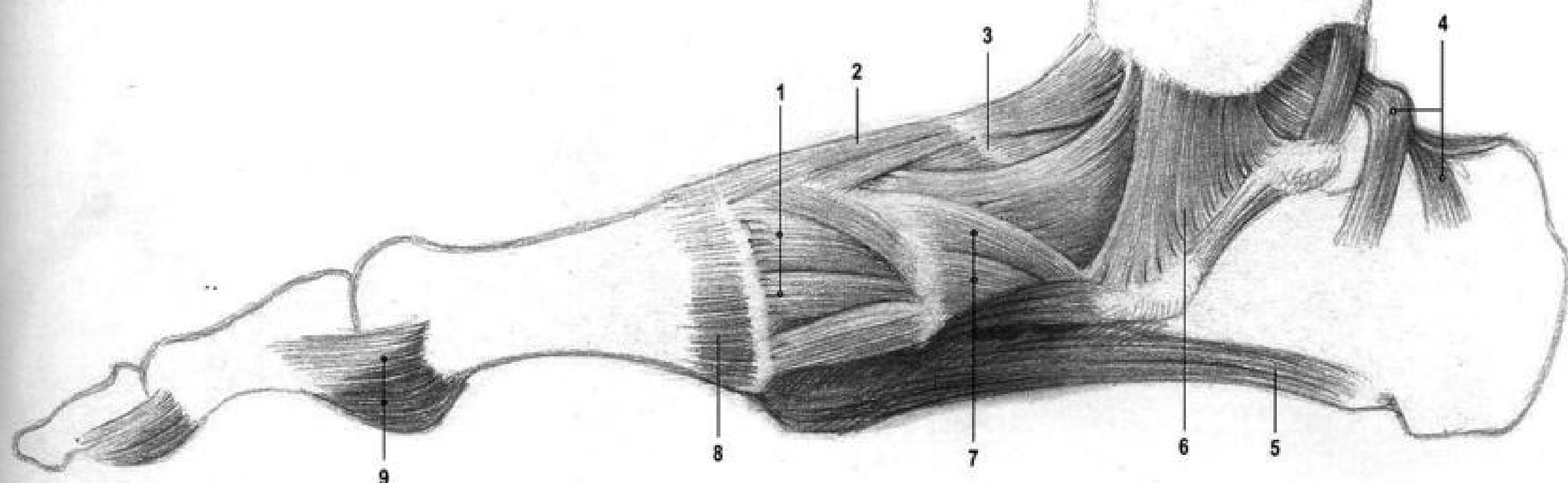

Vista medial



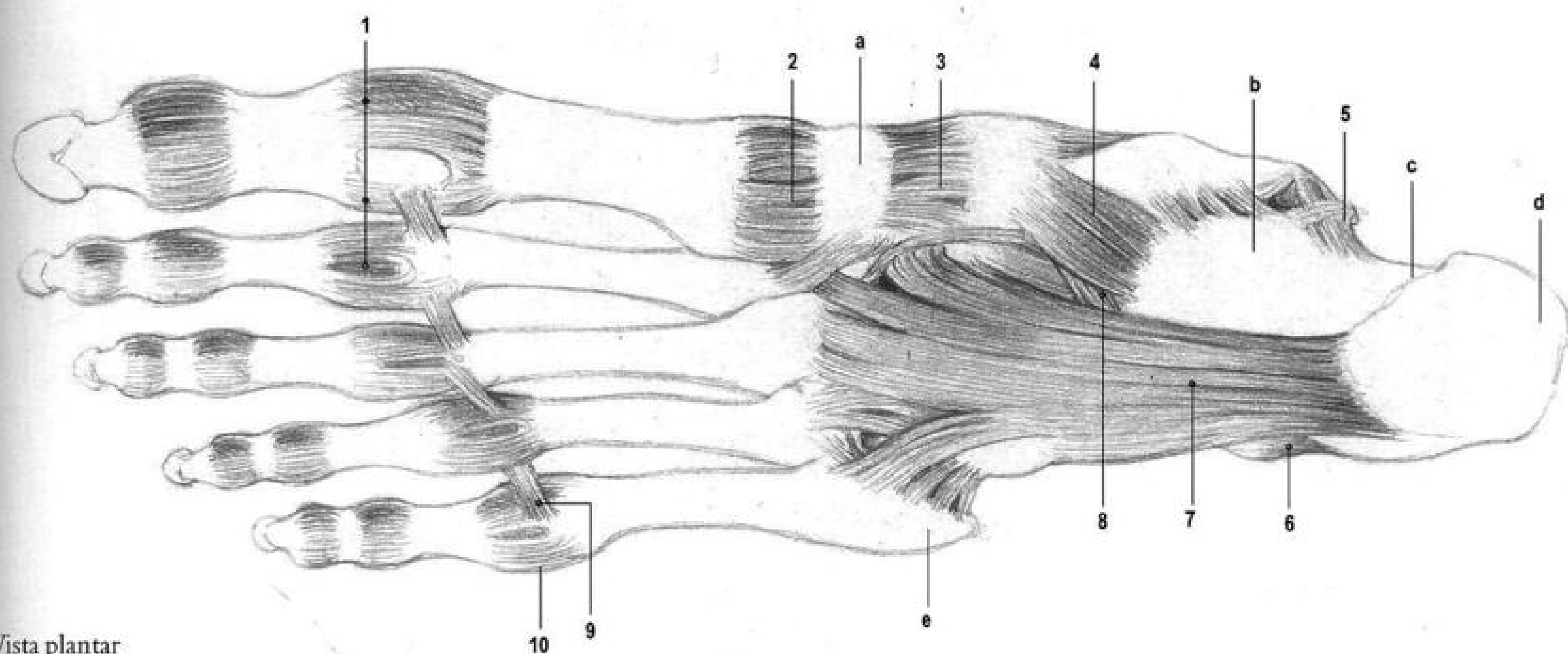

Vista plantar

- |   |  |  |
|---|--|--|
| 1 Ligamentos plantares del 1 <sup>er</sup> y 2 <sup>o</sup> dedo. | 7 Ligamento plantar largo.   | a 1 <sup>a</sup> cuña.                                 |
| 2 Ligamento tarsometatarsiano plantar.                            | 8 Ligamento calcaneocuboides plantar.  | b <i>Sustentaculum tali</i> .                          |
| 3 Ligamento cuneoescafoideo plantar.                              | 9 Ligamentos transversales profundos (ligamento interdigital).                           | c Surco del flexor largo del dedo gordo.               |
| 4 Ligamento calcaneoescafoideo plantar.                           | 10 Ligamento lateral de la articulación interfalángica proximal del 5 <sup>o</sup> dedo. | d Tuberosidad calcánea.                                |
| 5 Ligamento lateral interno.                                      |  | e Apófisis estiloides del 5 <sup>o</sup> metatarsiano. |
| 6 Ligamento calcaneoperoneo.                                      |  |  |

Fig. 123  
Articulación de la rodilla



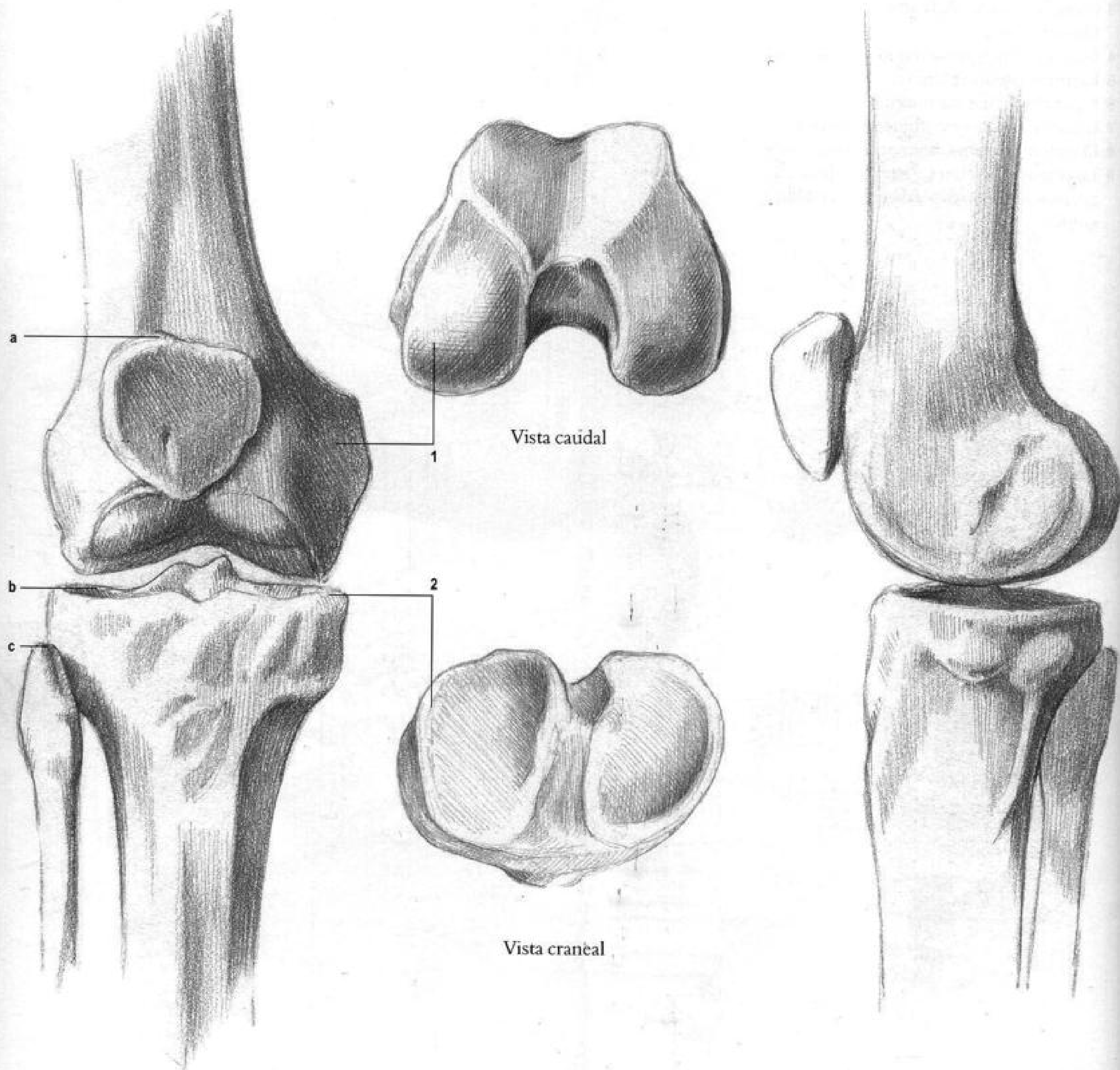

Vista anterior

Vista caudal

Vista craneal

Vista medial

La articulación de la rodilla está formada por la articulación femoropatelar (**a**) y la articulación femorotibial (**b**). La articulación tibioperoneal (**c**) se localiza por debajo de la cara lateral de la articulación de la rodilla.

1 Cóndilos articulares del fémur.

2 Cóndilos articulares de la tibia.



Fig. 124  
Ligamentos de la articulación de la rodilla



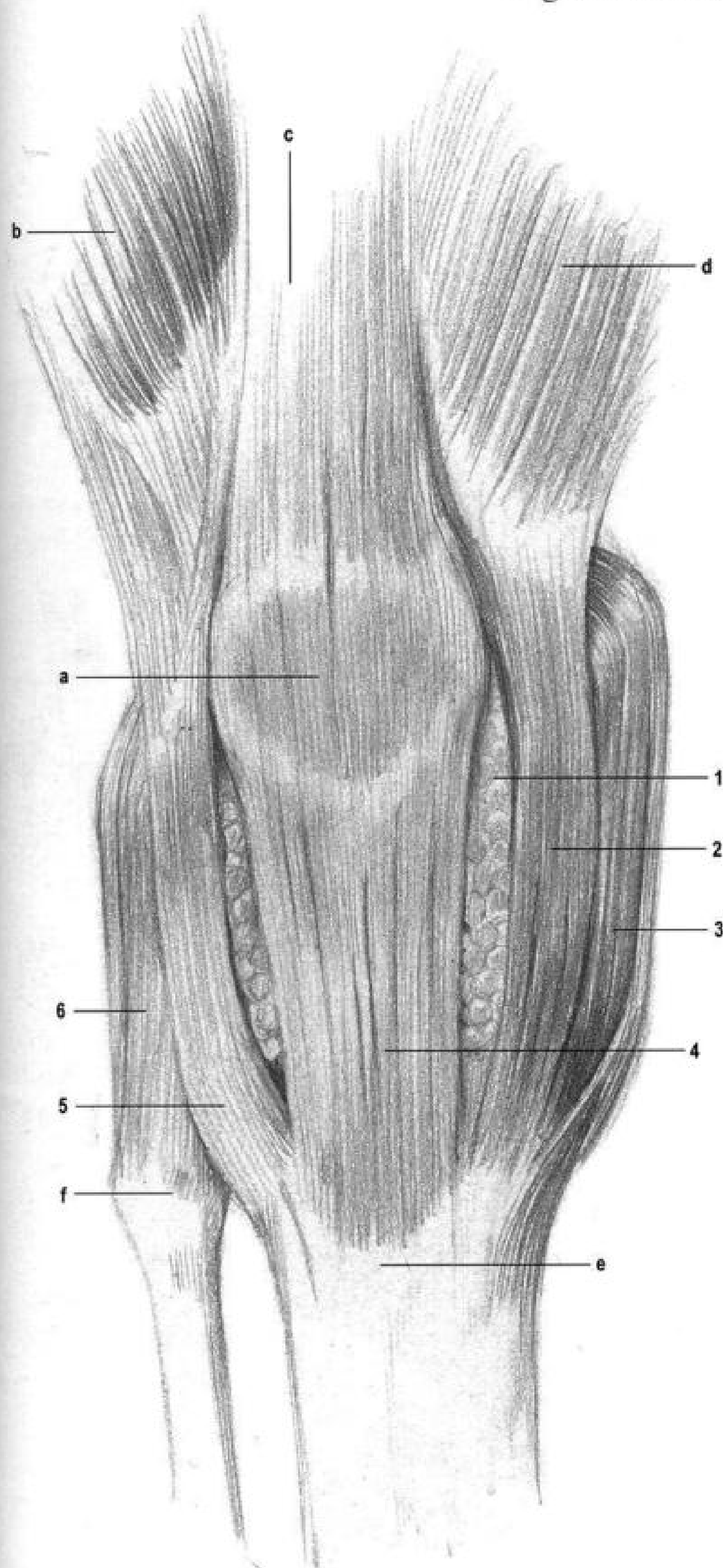

Vista anterior



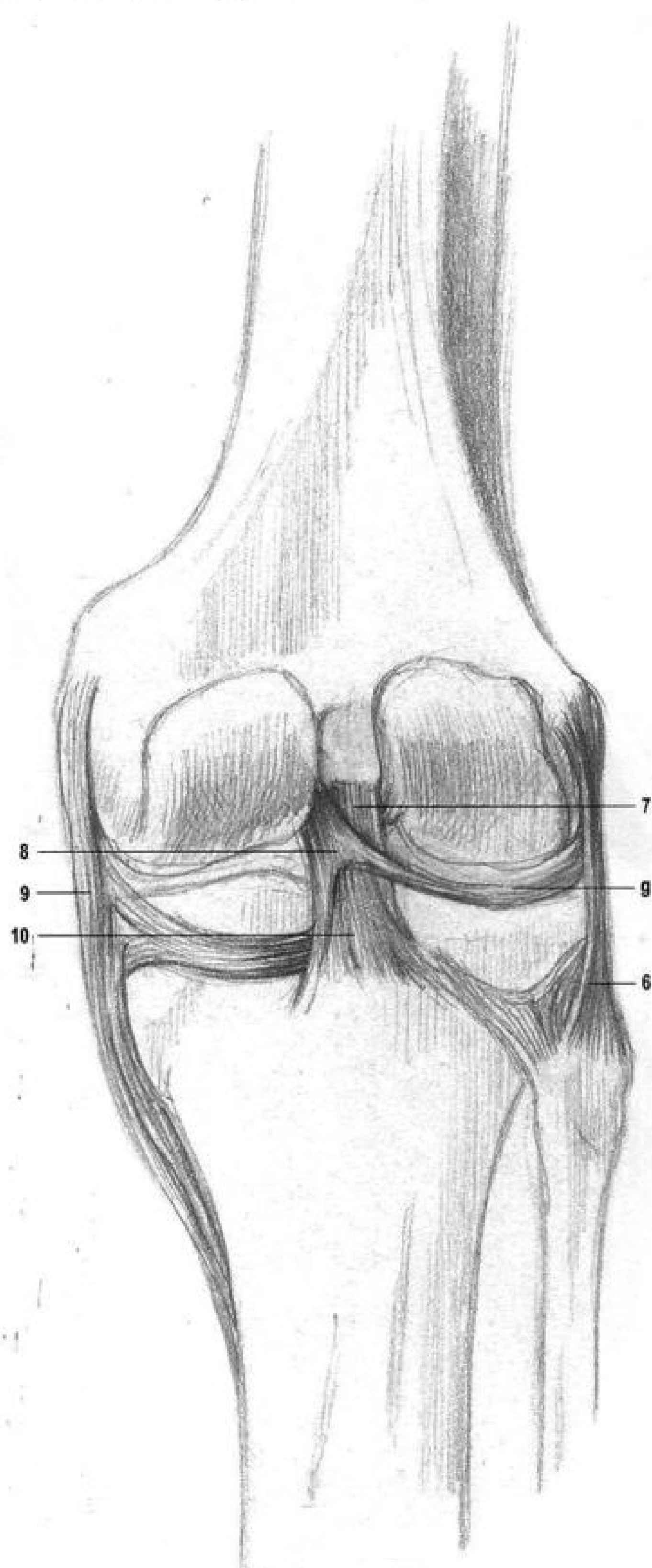

Vista posterior

- 1 Tejido adiposo.
- 2 Aleta ligamentosa interna de la rótula.
- 3 Ligamento lateral interno.
- 4 Ligamento rotuliano.
- 5 Aleta ligamentosa externa de la rótula.
- 6 Ligamento lateral externo.

- 7 Ligamento cruzado anterior.
- 8 Ligamento meniscofemoral posterior.
- 9 Ligamento lateral interno.
- 10 Ligamento cruzado posterior.
- a Rótula.

- b Músculo vasto externo (97/3).
- c Músculo recto anterior (97/1).
- d Músculo vasto interno (97/2).
- e Tuberosidad anterior de la tibia.
- f Cabeza del peroné.
- g Menisco externo.

Fig. 125  
Movimiento de la articulación  
de la rodilla

Desde una visión lateral, cuando la rodilla se halla extendida, el muslo y la pierna forman una línea recta. Los meniscos del fémur equilibran las irregularidades de las superficies articulares del fémur y de la tibia. La rótula se coloca por encima de los cóndilos articulares del fémur.



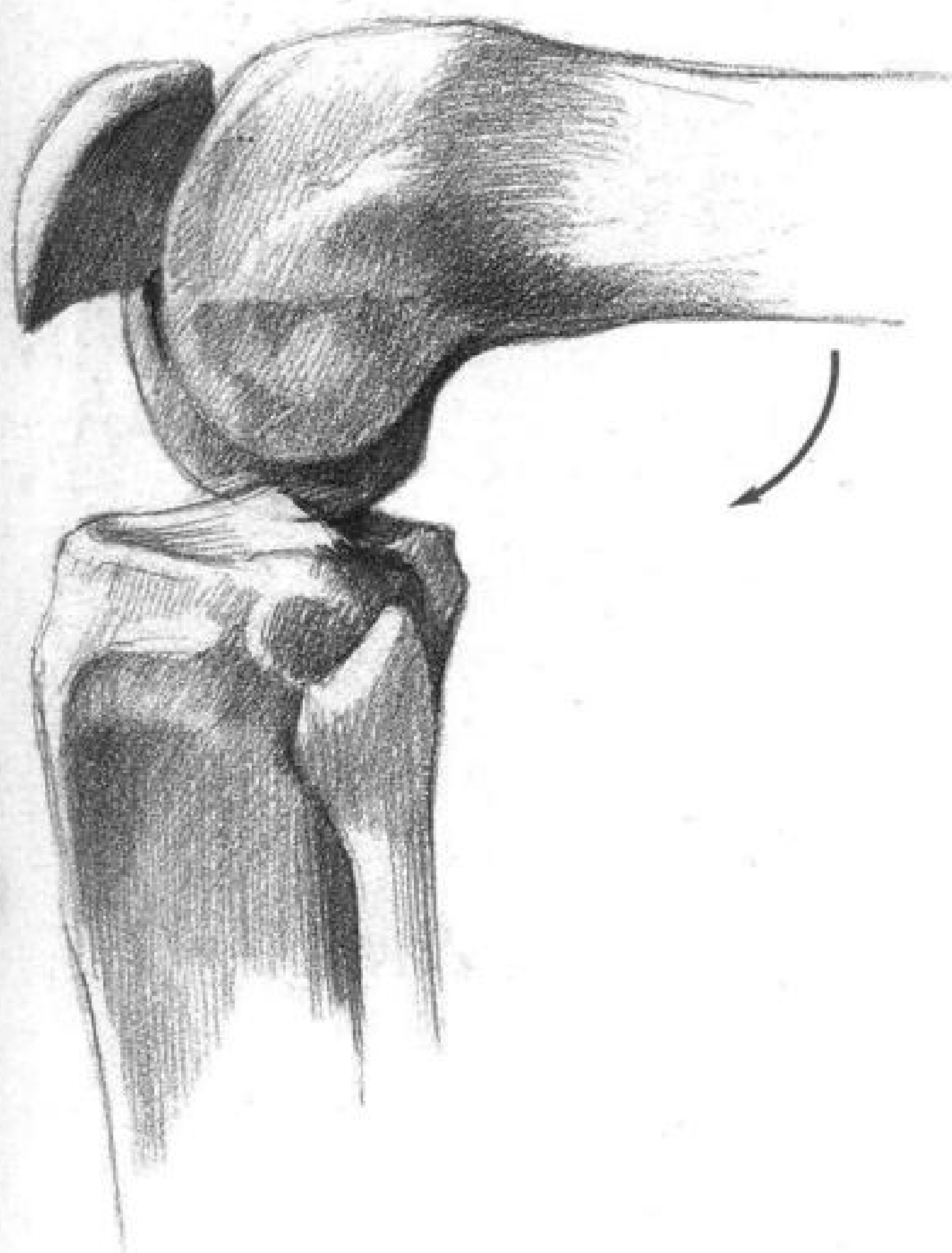

Al flexionar la articulación de la rodilla, la rótula se desliza hacia arriba y hacia abajo, sobre la superficie articular del fémur. La distancia entre la tuberosidad de la tibia y la rótula permanece inalterable. La tibia y el peroné restan inamovibles.



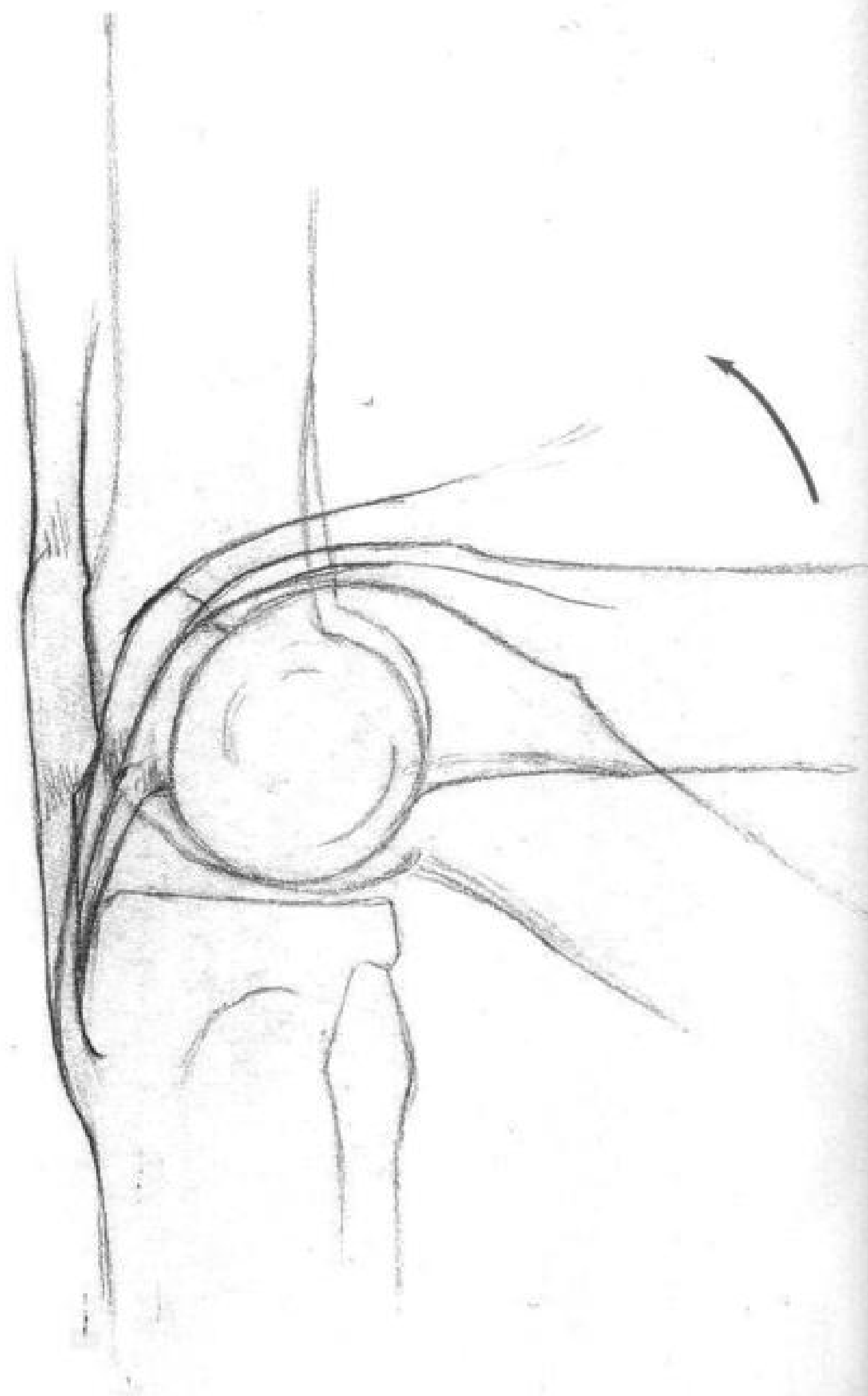

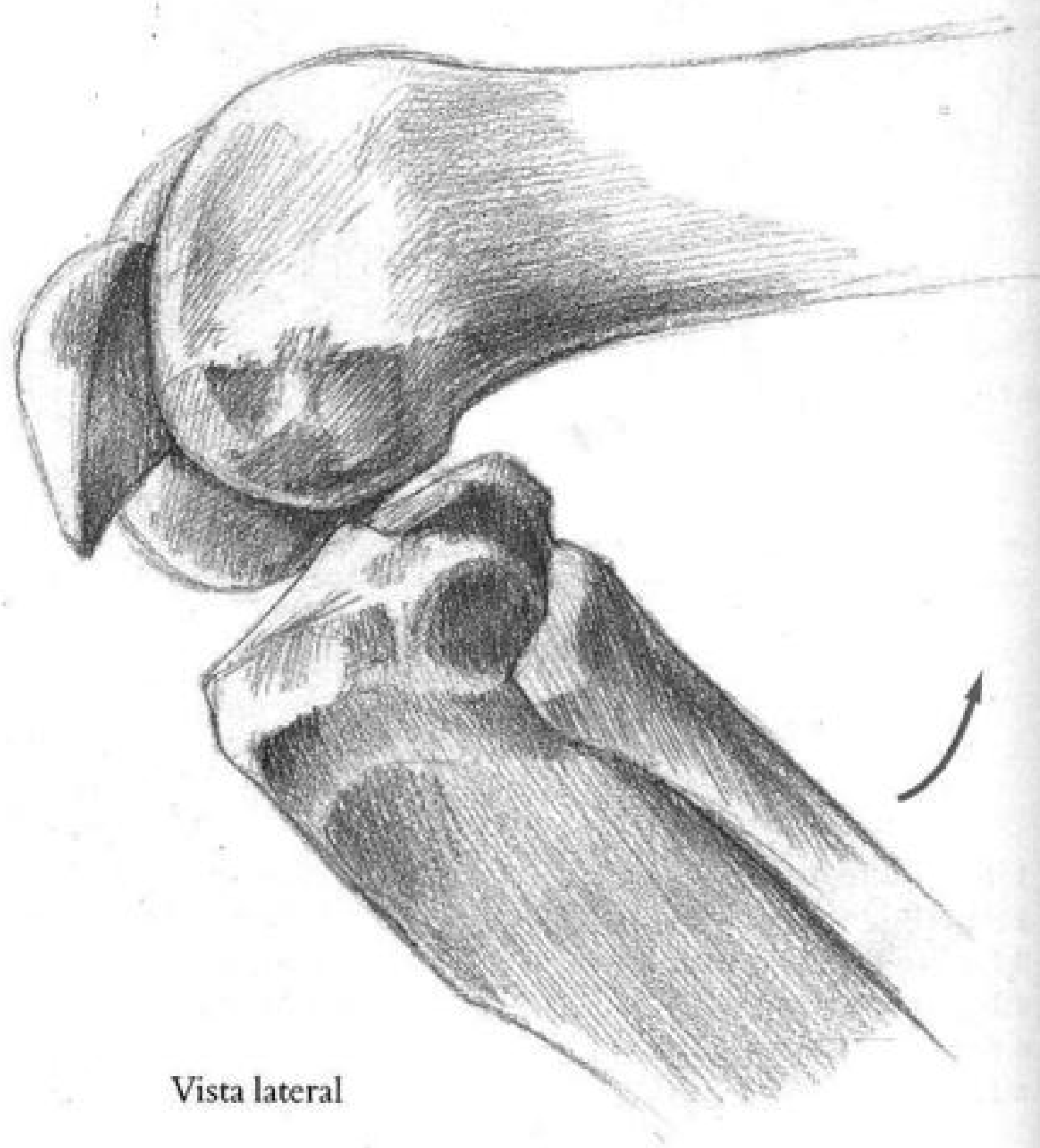

Vista lateral

Fig. 126

Ligamentos de la articulación de la rodilla en movimiento



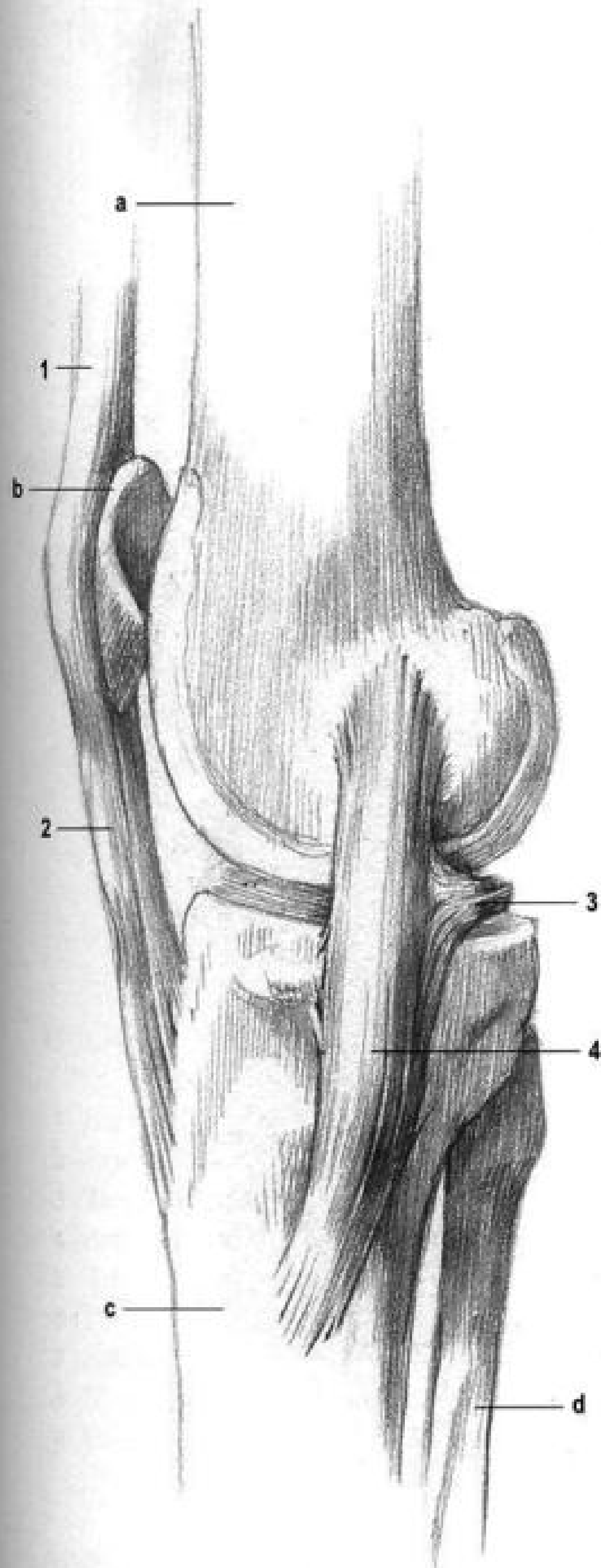

Vista medial



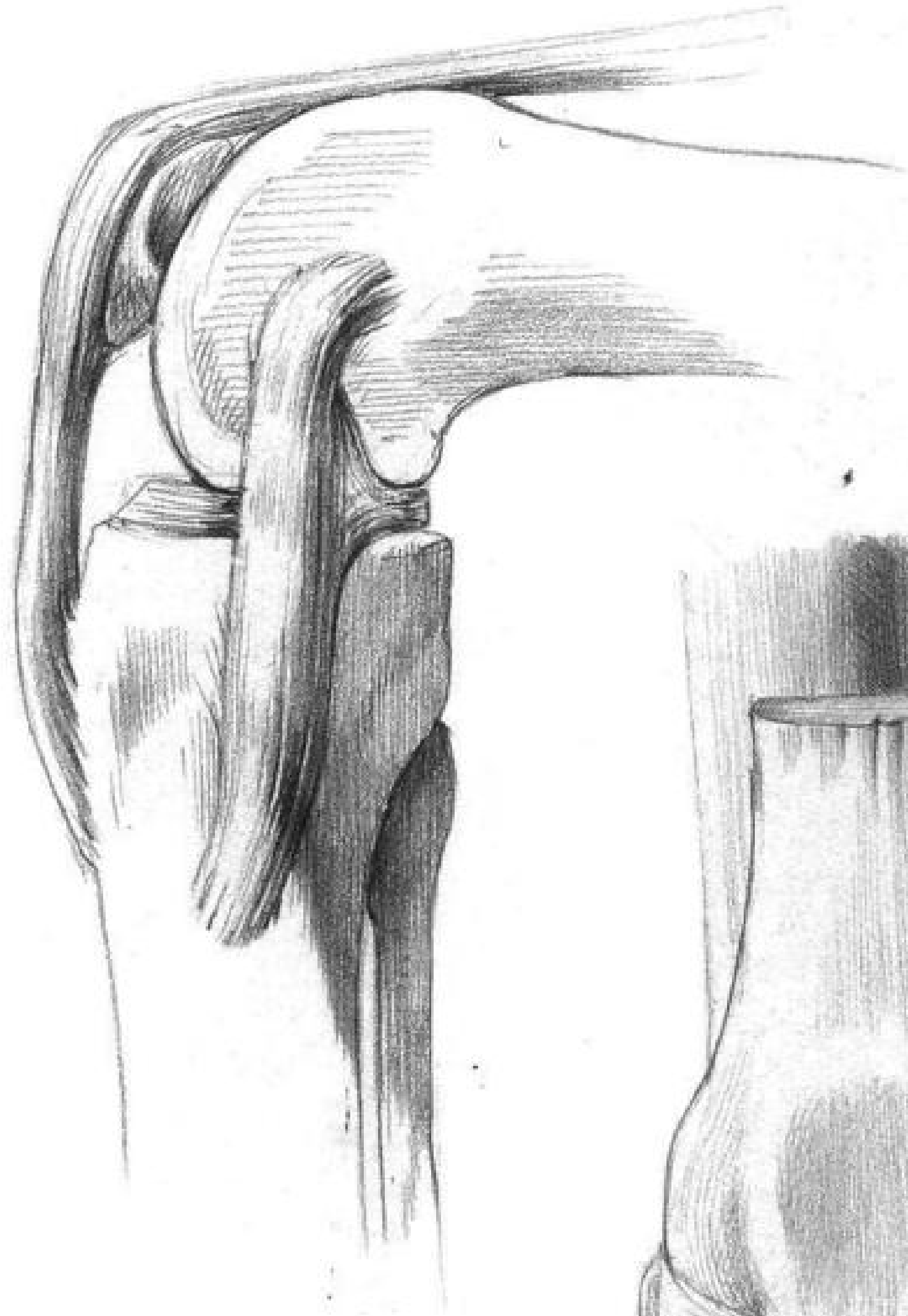

Vista anterior

- 1 Músculo recto anterior.
- 2 Ligamento rotuliano.
- 3 Ligamento cruzado posterior.
- 4 Ligamento lateral interno.
- 5 Ligamento transversal anterior.
- 6 Ligamento interóseo superior.

- a Fémur.
- b Rótula.
- c Tibia.
- d Peroné.

# MUSCULATURA DE LA EXTREMIDAD INFERIOR

Fig. 127

Huesos y músculos  
de la extremidad inferior



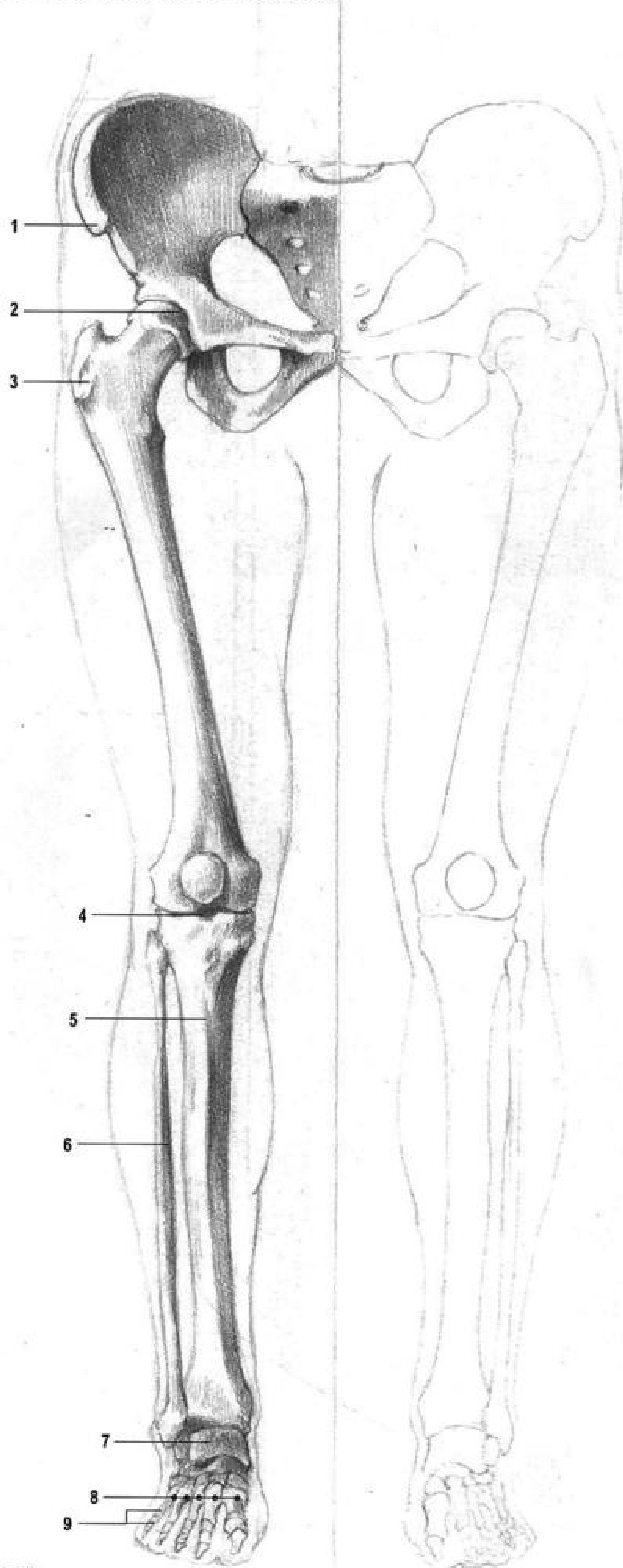

Vista anterior



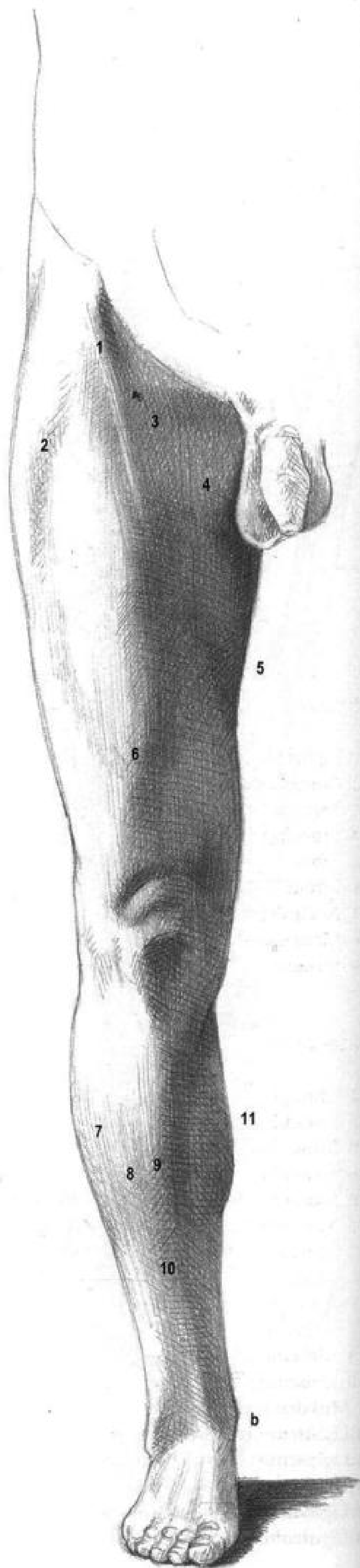

## HUESOS

- 1 Espina iliaca anterosuperior.
- 2 Articulación de la rodilla.
- 3 Trocánter mayor.
- 4 Articulación de la rodilla.
- 5 Tibia.
- 6 Peroné.
- 7 Astrágalo.
- 8 Metatarsianos.
- 9 Falanges.

## MÚSCULOS

- 1 Músculo sartorio (88).
- 2 Músculo tensor de la fascia lata (84).
- 3 Músculo iliaco (79/1).
- 4 Músculo pectíneo (90).
- 5 Músculo aductor mediano y menor (92).
- 6 Músculo cuádriceps femoral (97).
- 7 Músculo peroneo lateral largo y corto (103, 104).
- 8 Músculo extensor largo de los dedos (101).
- 9 Músculo tibial anterior (99).
- 10 Músculo extensor largo del dedo gordo (100).
- 11 Músculos gemelos de la pierna (105/1).
- 12 Músculo sóleo (105/2).

a Rótula.

b Maleolo interno.

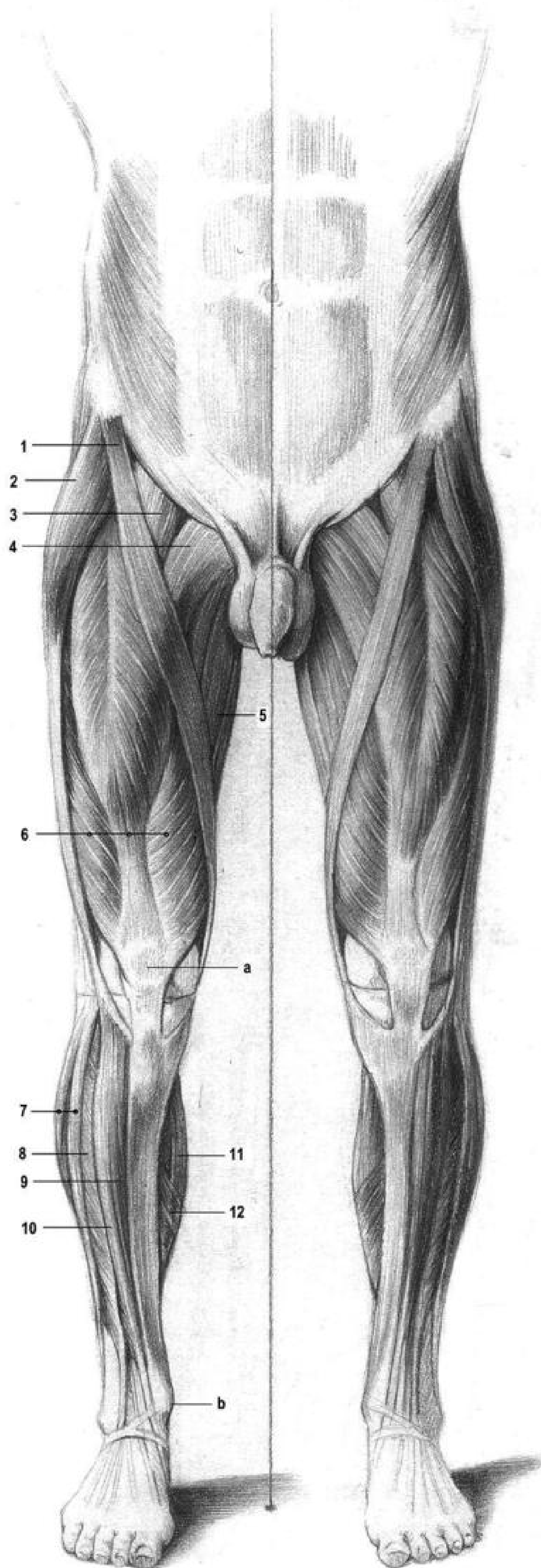

Huesos y músculos  
de la extremidad inferior  
(Continuación)



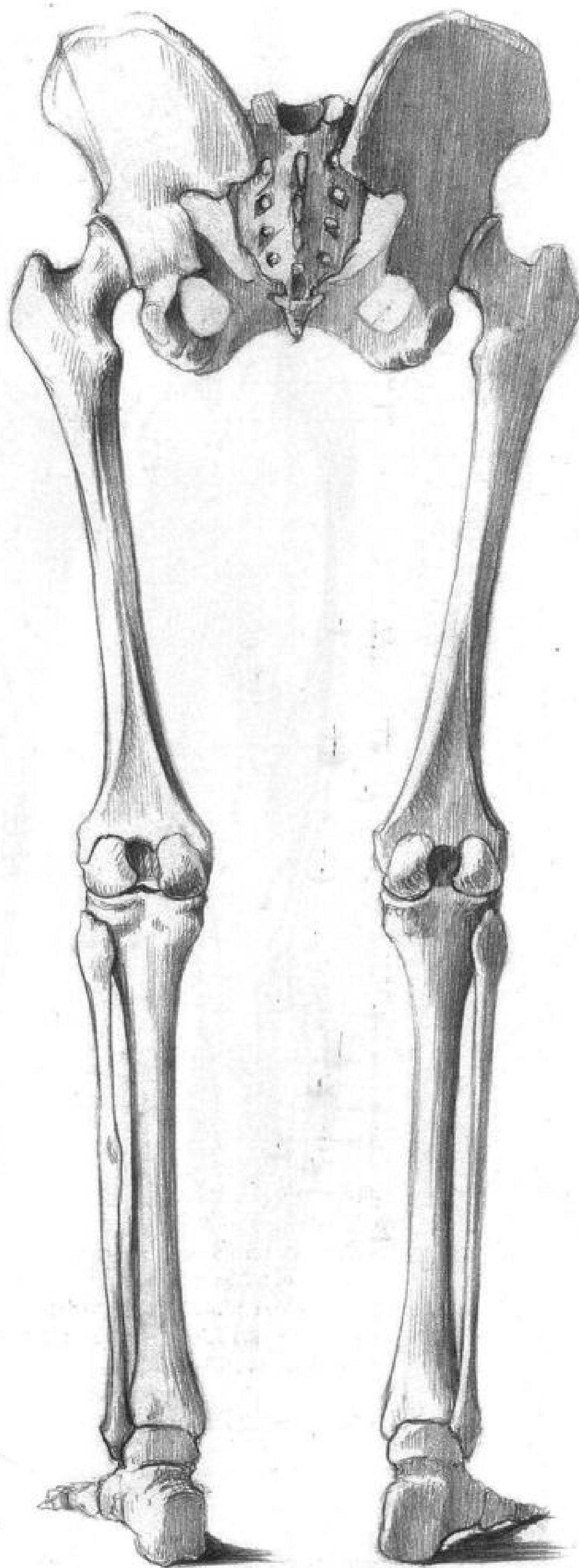

Vista posterior



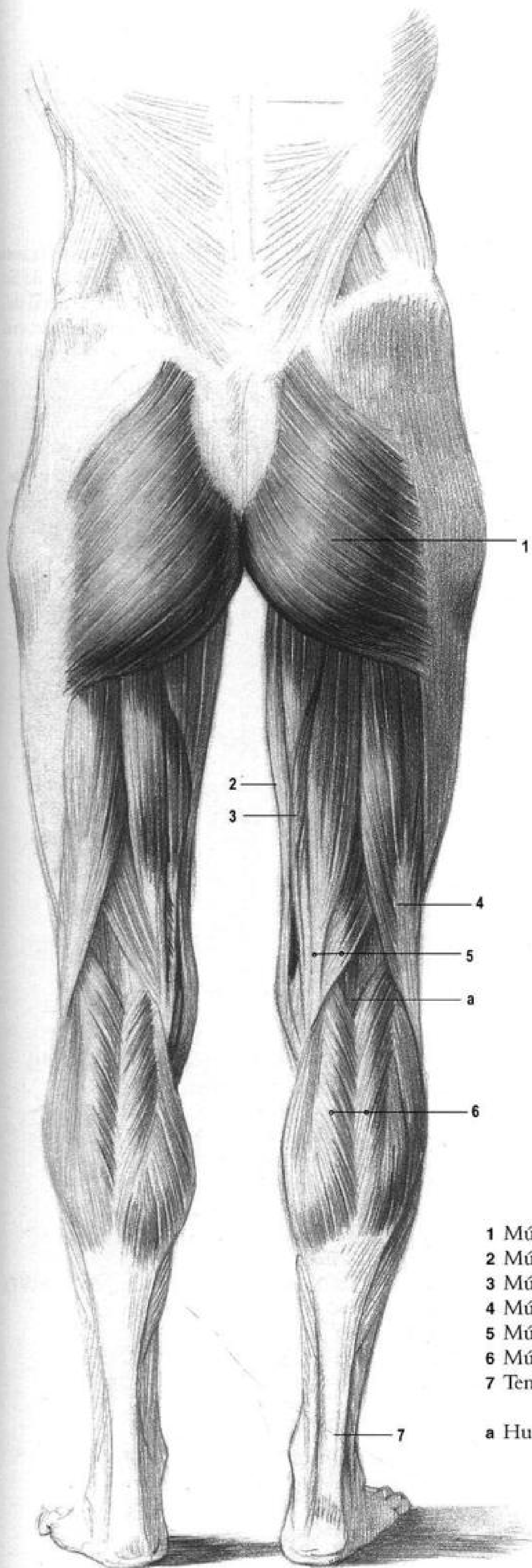

- 1 Músculo glúteo mayor (81).
- 2 Músculo sartorio (88).
- 3 Músculo semitendinoso (86).
- 4 Músculo bíceps femoral (85).
- 5 Músculo semimembranoso (87).
- 6 Músculos gemelos de la pierna (105/1).
- 7 Tendón de Aquiles.

a Hueco poplíteo.





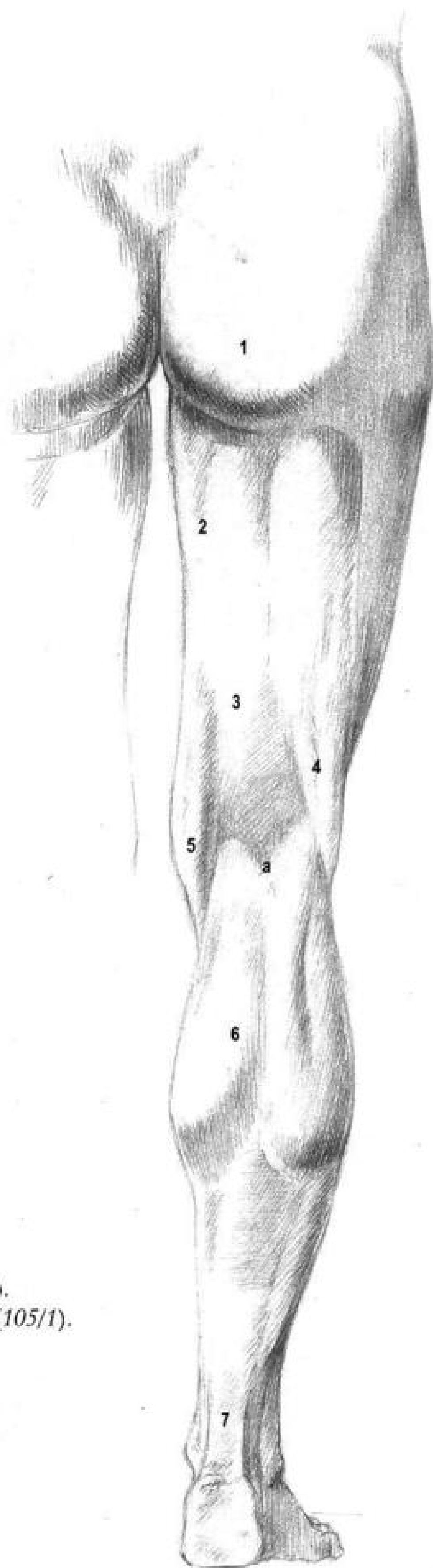

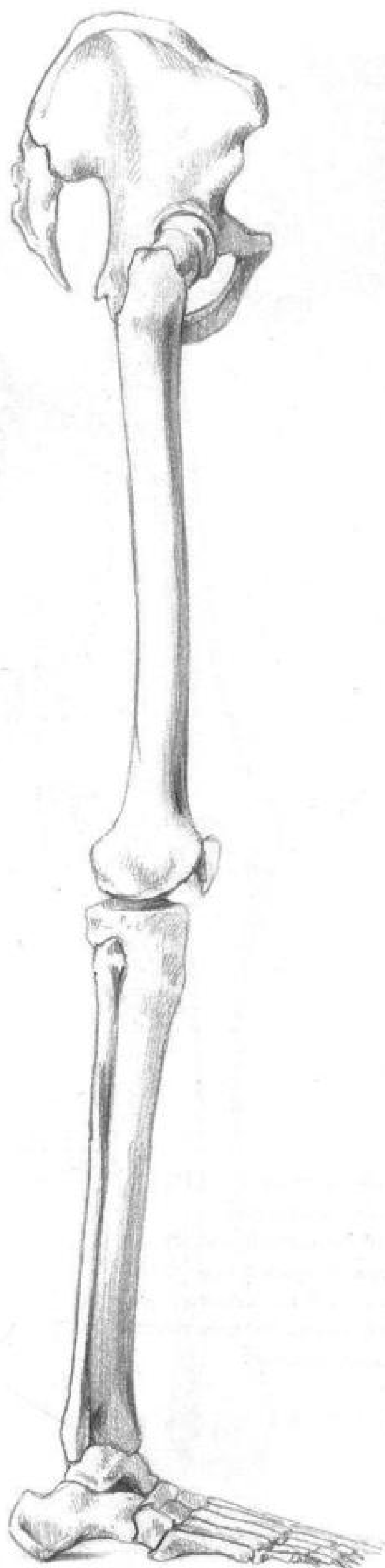

El músculo glúteo mayor da forma a la zona glútea y, junto con el músculo tensor de la fascia lata, conforma el contorno lateral de la cadera. La forma del muslo depende, en la cara anterior, del cuádriceps femoral, y en la posterior, de los músculos glúteos. La cara medial de la tibia está cubierta únicamente por la piel.

El abombamiento anterior y lateral de la pierna se debe a los extensores del pie y de los dedos, mientras que los flexores del pie y de los dedos dan lugar al contorno posterior de la pierna.

- 1 Músculo tensor de la fascia lata (84).
  - 2 Músculo sartorio (88).
  - 3 Músculo cuádriceps femoral (97).
  - 4 Músculo extensor largo de los dedos (101).
  - 5 Músculo extensor corto de los dedos (111).
  - 6 Músculo peroneo lateral largo y corto (103, 104).
  - 7 Músculos gemelos de la pierna (105/1).
  - 8 Músculo semimembranoso (87).
  - 9 Músculo semitendinoso (86).
  - 10 Músculo bíceps femoral (85).
  - 11 Músculo glúteo mayor (81).
- a Articulación de la rótula.  
b Articulación de la rodilla.  
c Tendón de Aquiles.

Vista lateral



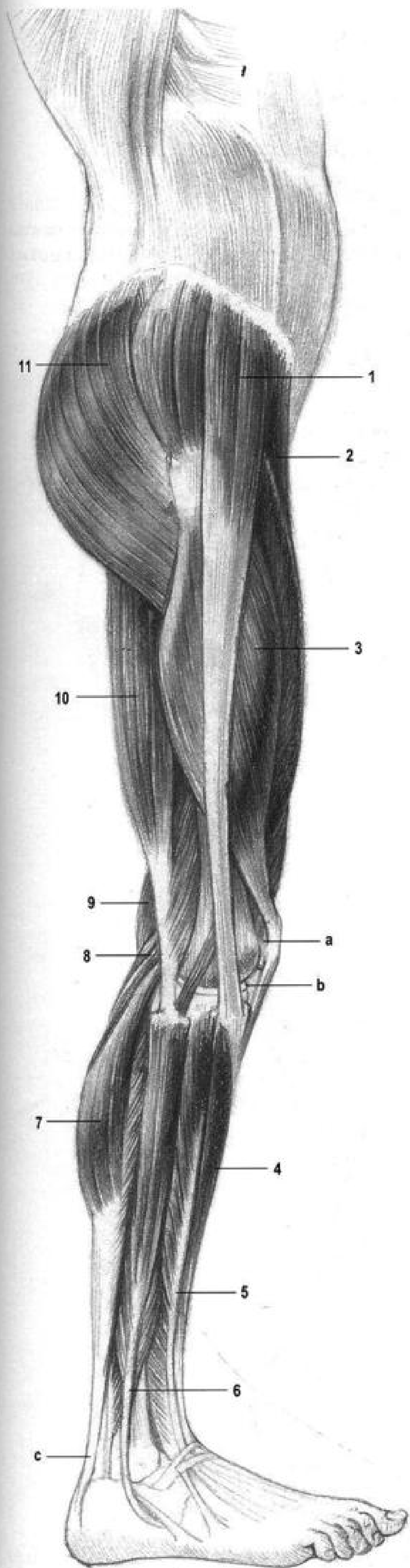

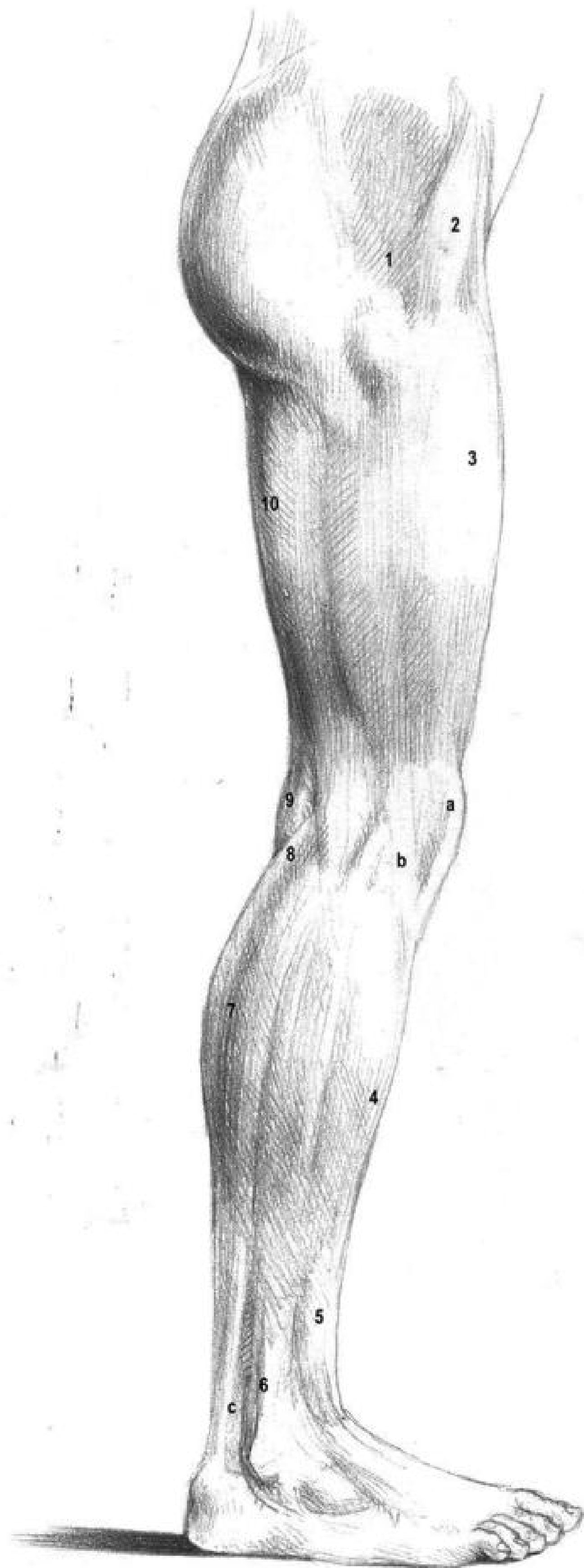

## MÚSCULOS DE LA CADERA

Fig. 128

Músculo psoas mayor

(*M. psoas major*, 79/2)

ORIGEN:  
última vértebra dorsal  
y de la 1ª a la 5ª  
vértebra lumbar.

INSERCIÓN:  
cara medial  
del fémur,  
en el trocánter  
menor.

FUNCIÓN:  
rotación externa de la articulación  
de la cadera; flexión y fijación de  
la misma.

Vista anterior

Fig. 129  
Músculo iliaco  
(*M. iliacus*, 79/1)

ORIGEN:  
cara anterior del  
sacro y del ilion.

INSERCIÓN:  
cara interna del fémur,  
en el trocánter menor.

Vista anterior

FUNCIÓN:  
flexión y rotación externa del muslo a nivel  
de la articulación de la cadera.

Fig. 130  
Músculo cuadrado crural  
(*M. quadratus femoris*, 96)



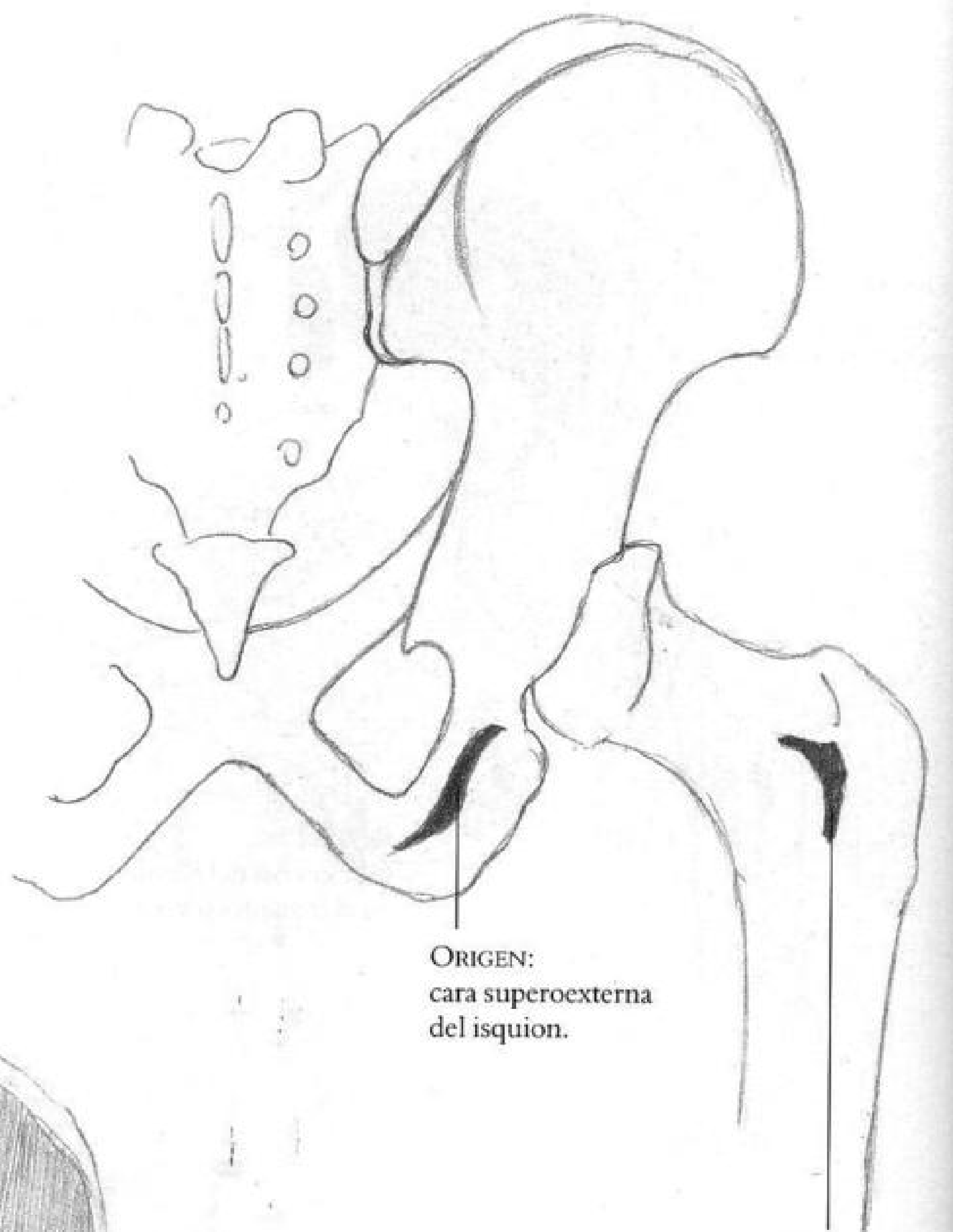

ORIGEN:  
cara superoexterna  
del isquion.

INSERCIÓN:  
línea  
intertrocantérea.



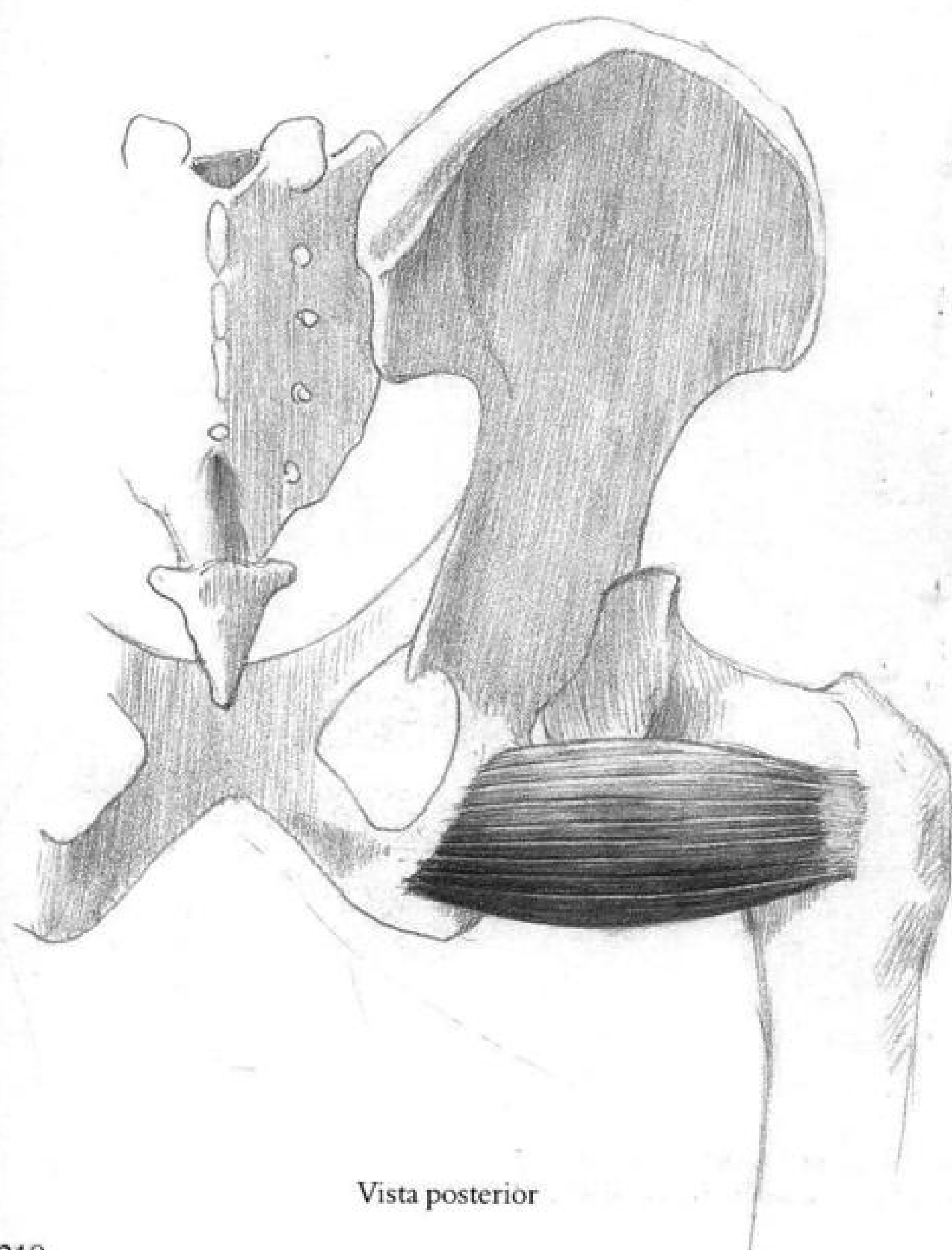

FUNCIÓN:  
rotación externa del muslo.

Vista posterior

Fig. 131  
Músculos géminos  
(*Mm. gemelli*, 95)

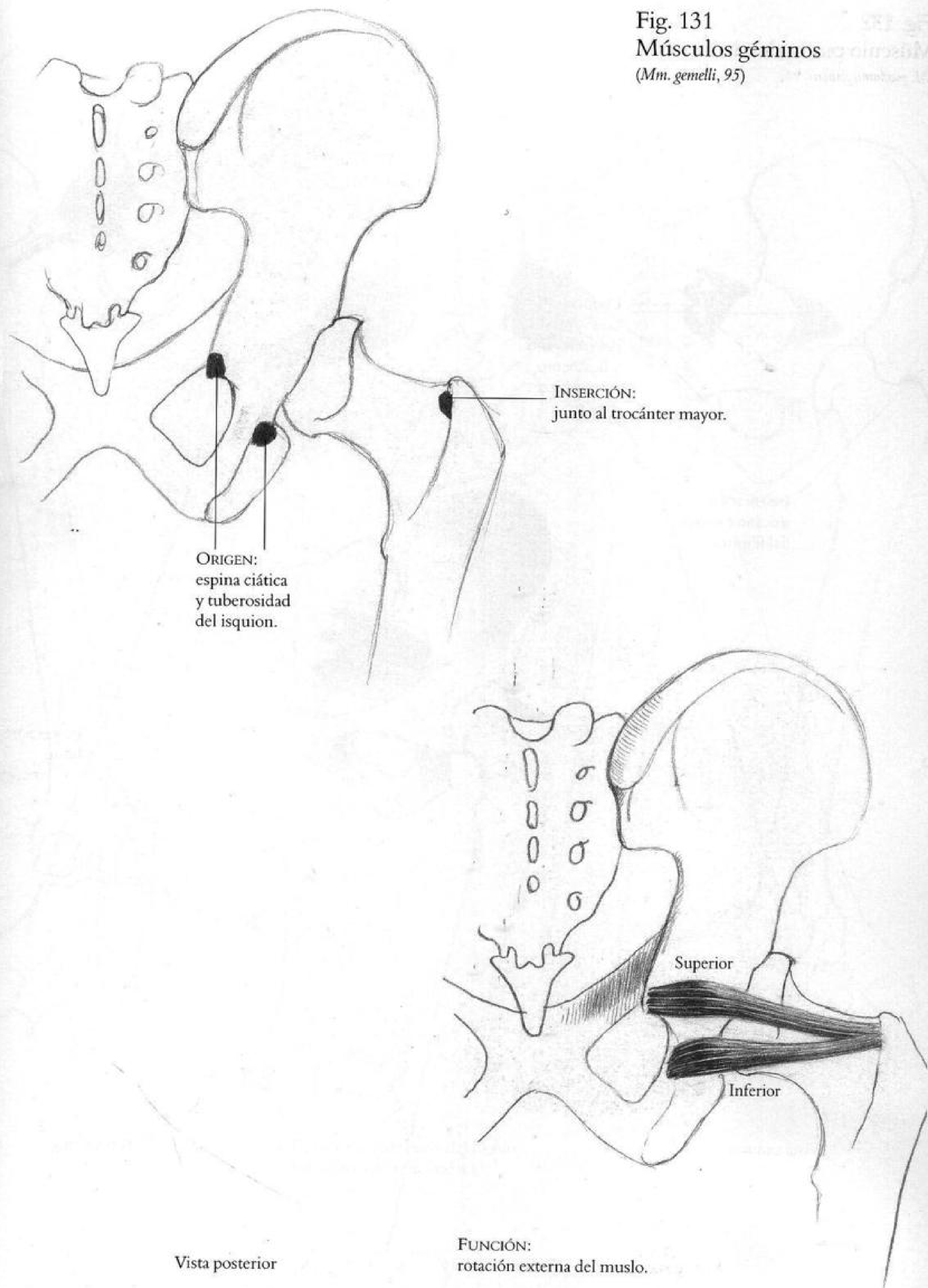

Fig. 132  
Músculo piramidal de la pelvis  
(*M. piriformis*, 91)



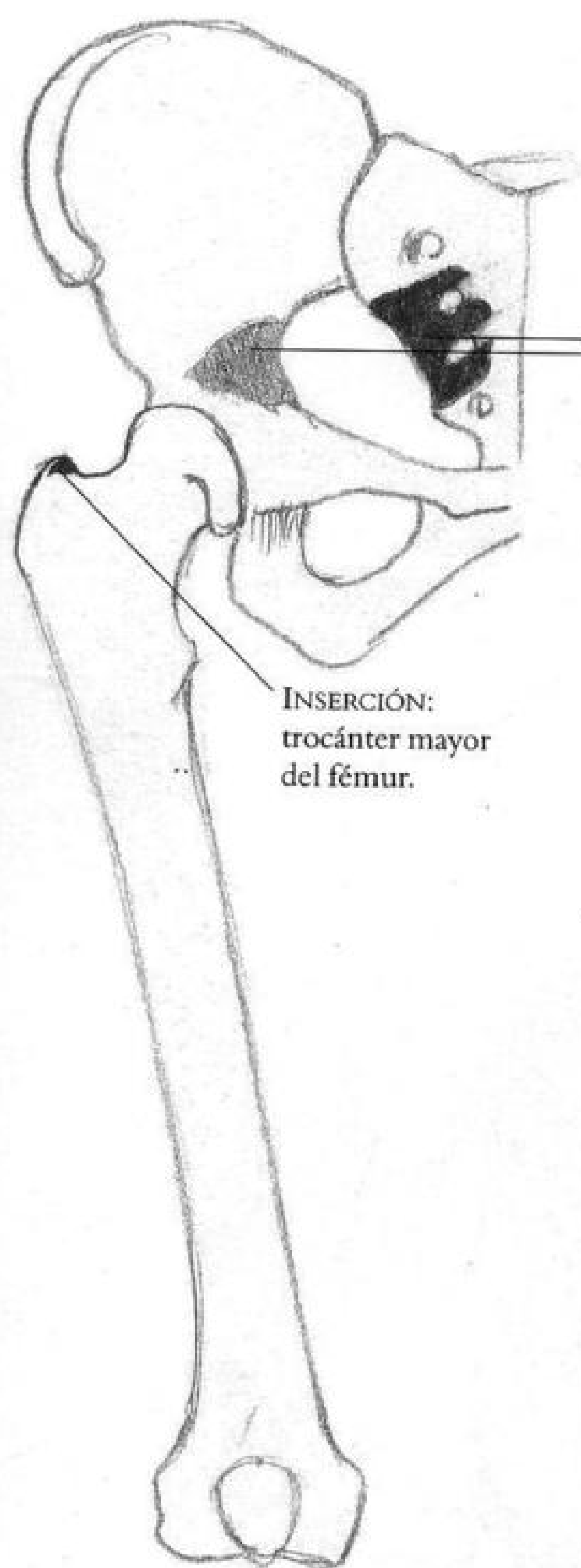

ORIGEN:  
cara ventral  
del sacro, ilion  
y ligamento  
sacrociático  
mayor.

INSERCIÓN:  
trocánter mayor  
del fémur.

Vista anterior



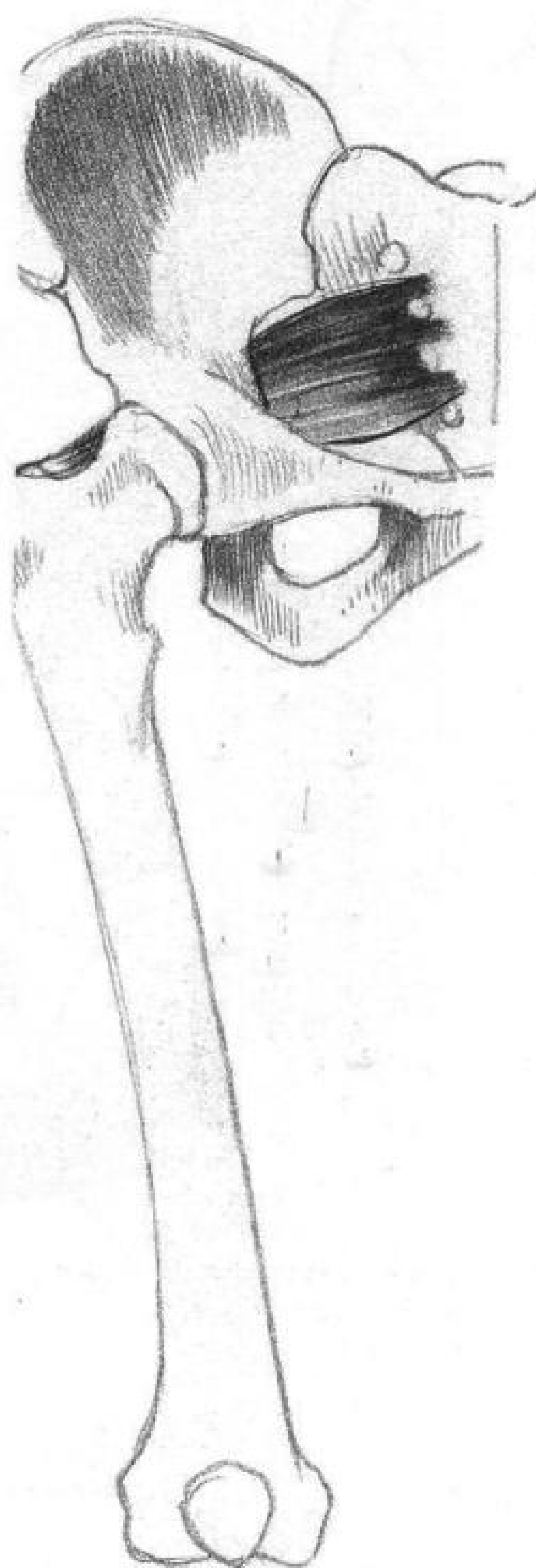

Vista posterior





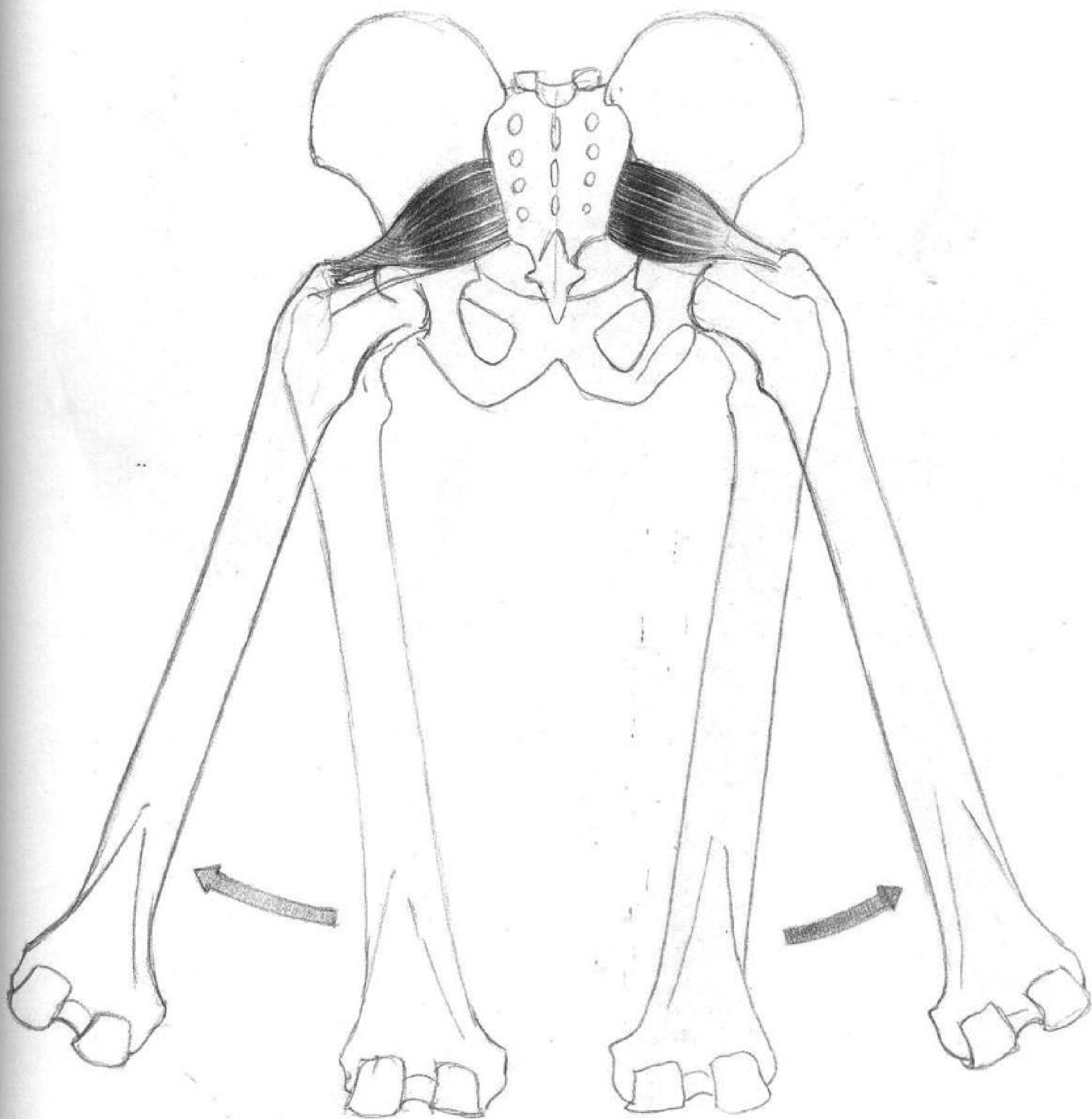

FUNCIÓN: abducción del muslo;  
rotación externa del mismo.

## MÚSCULOS GLÚTEOS

Fig. 133

### Músculo glúteo mayor

(*M. gluteus maximus*, 81)

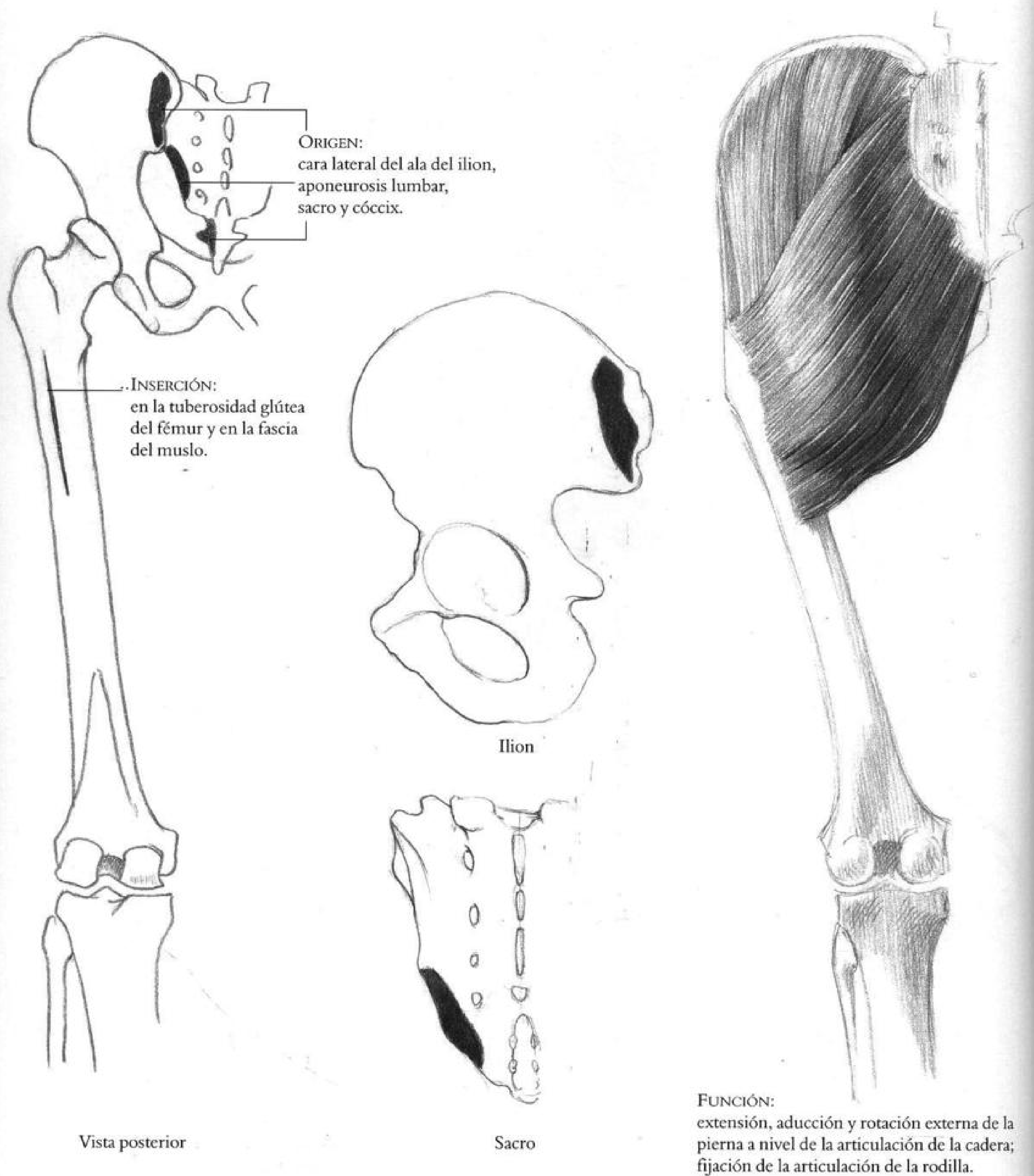

Fig. 134  
Músculo glúteo mediano  
(*M. glutaecus medius*, 82)



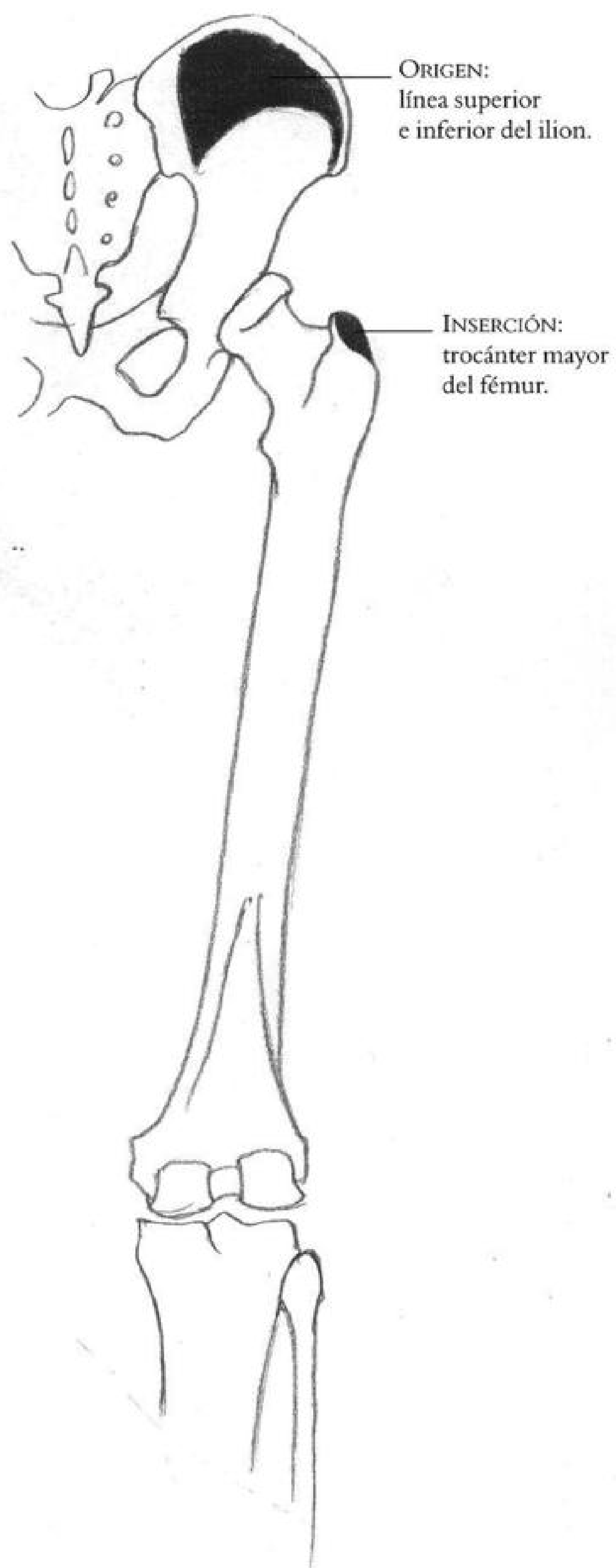

Vista posterior



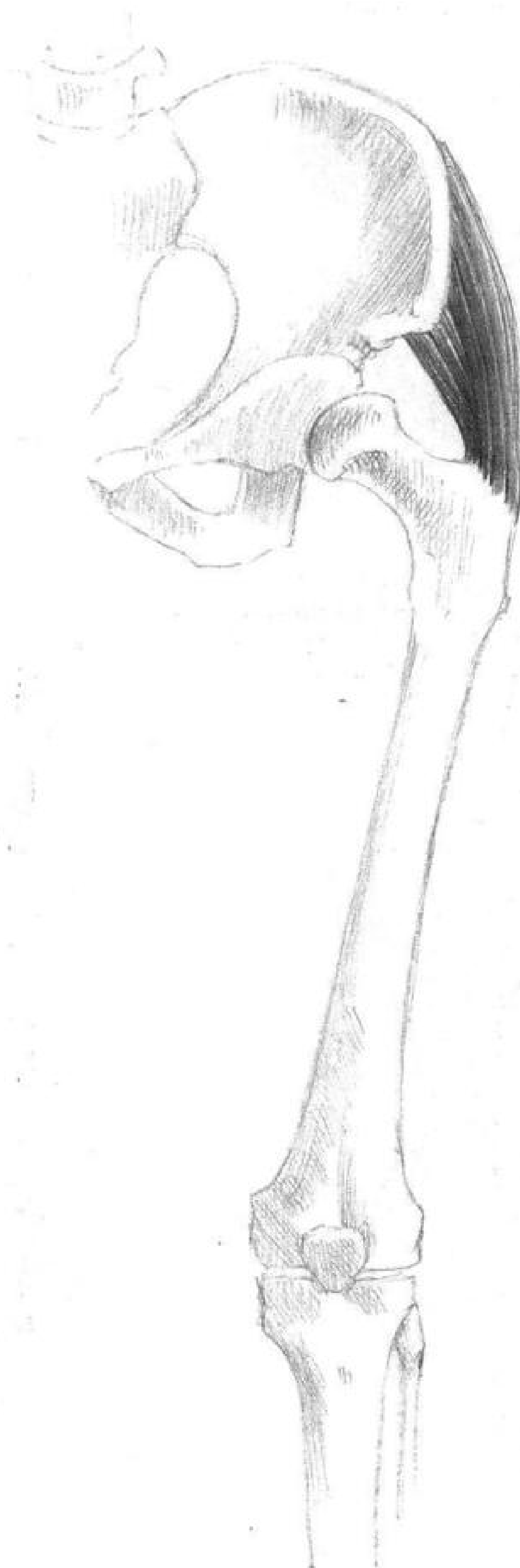

FUNCIÓN:  
abducción del muslo y rotación interna  
y externa.

Fig. 135  
Músculo glúteo menor  
(*M. gluteus minimus*, 83)

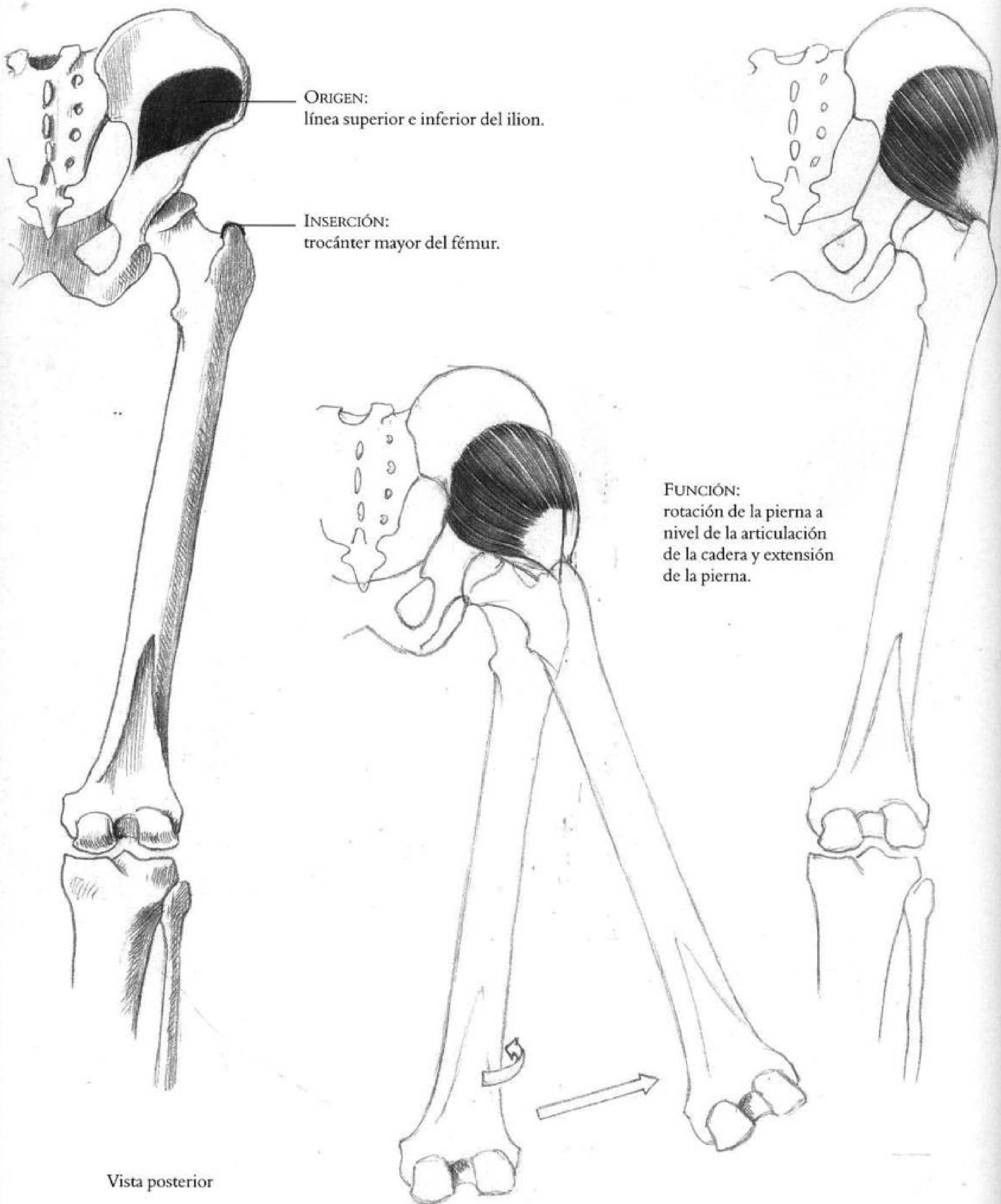

Fig. 136  
Músculo obturador interno  
(*M. obturatorius internus*, 93)



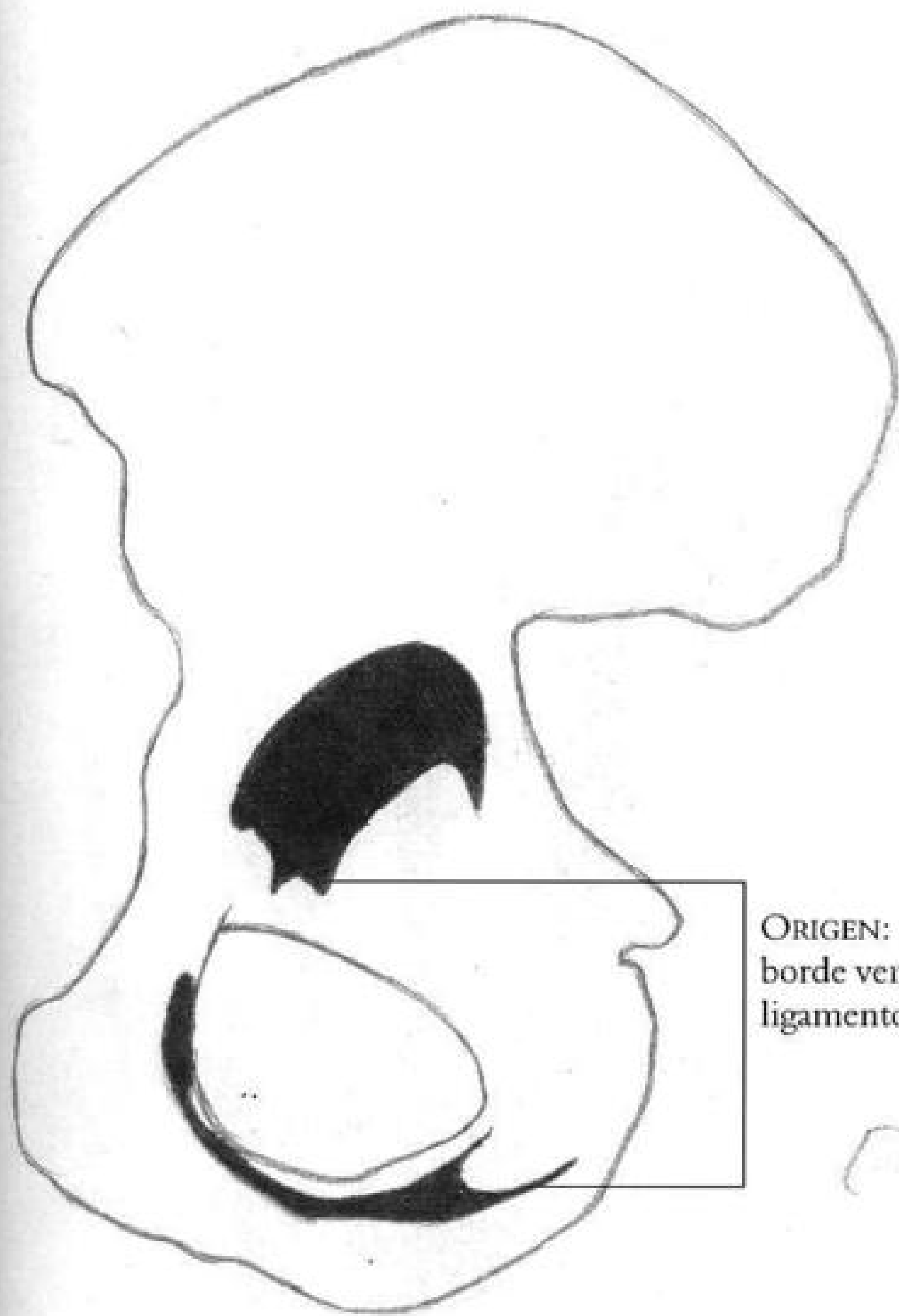

ORIGEN:  
borde ventral y  
ligamento obturador.



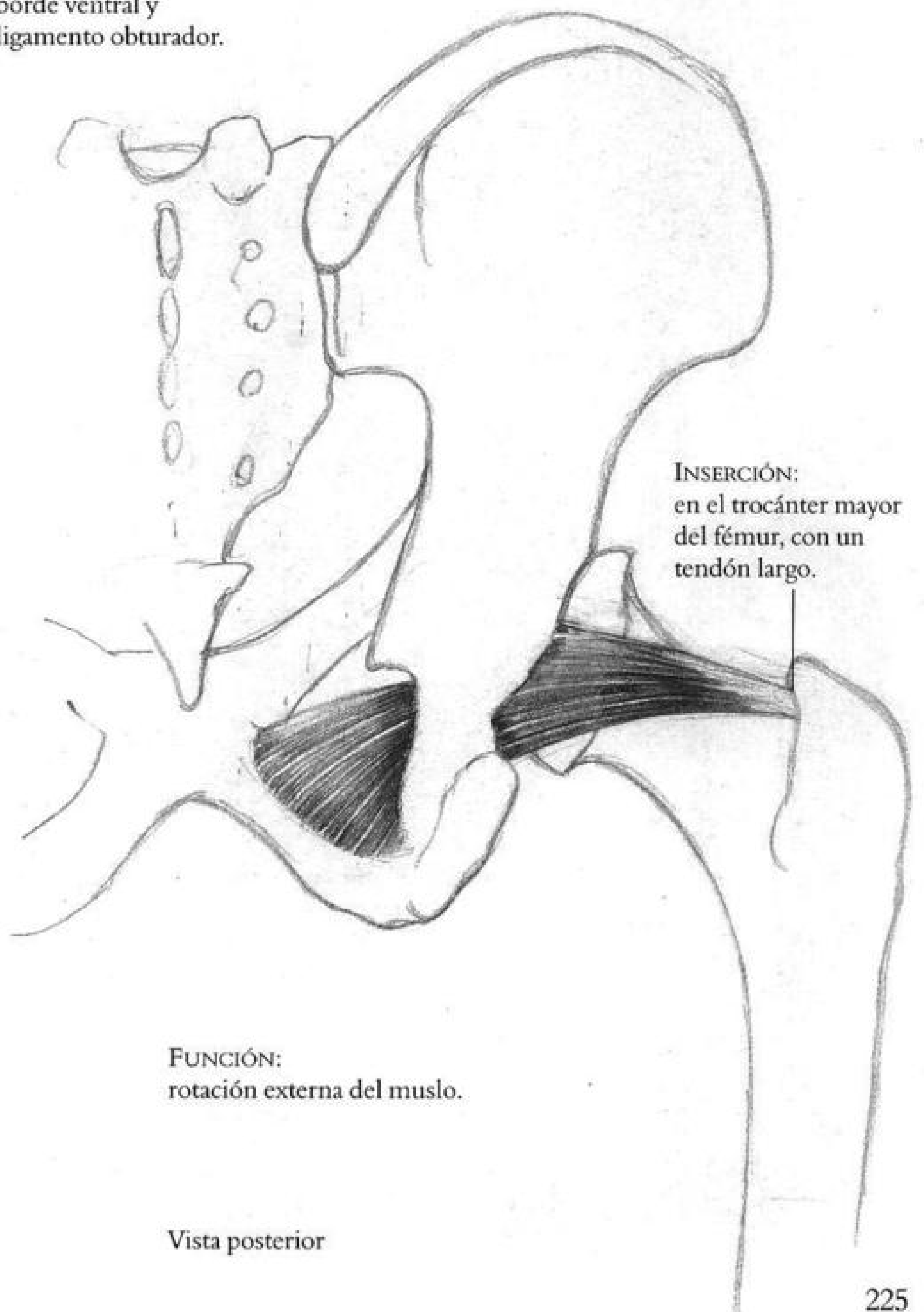

INSERCIÓN:  
en el trocánter mayor  
del fémur, con un  
tendón largo.

FUNCIÓN:  
rotación externa del muslo.

Vista posterior

## MÚSCULOS DEL MUSLO

Fig. 137  
Músculos del muslo

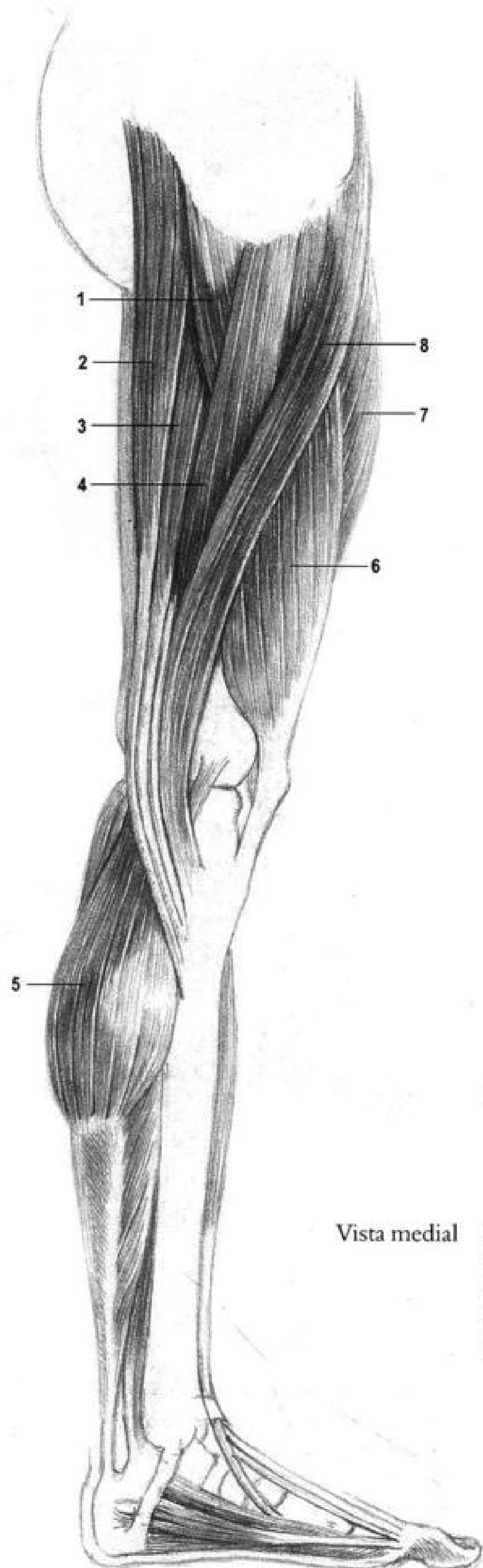

Vista medial

El músculo sartorio (8), el músculo recto interno (4) y el músculo semitendinoso (3) se insertan uno detrás del otro, por debajo de la tuberosidad tibial. El músculo recto interno permite la elevación del muslo.



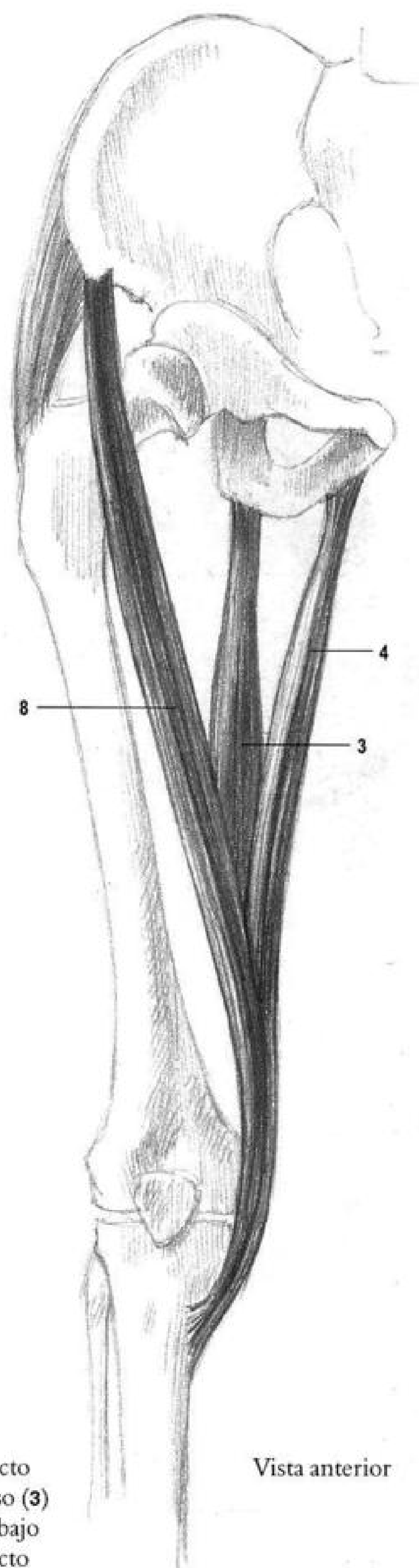

Vista anterior



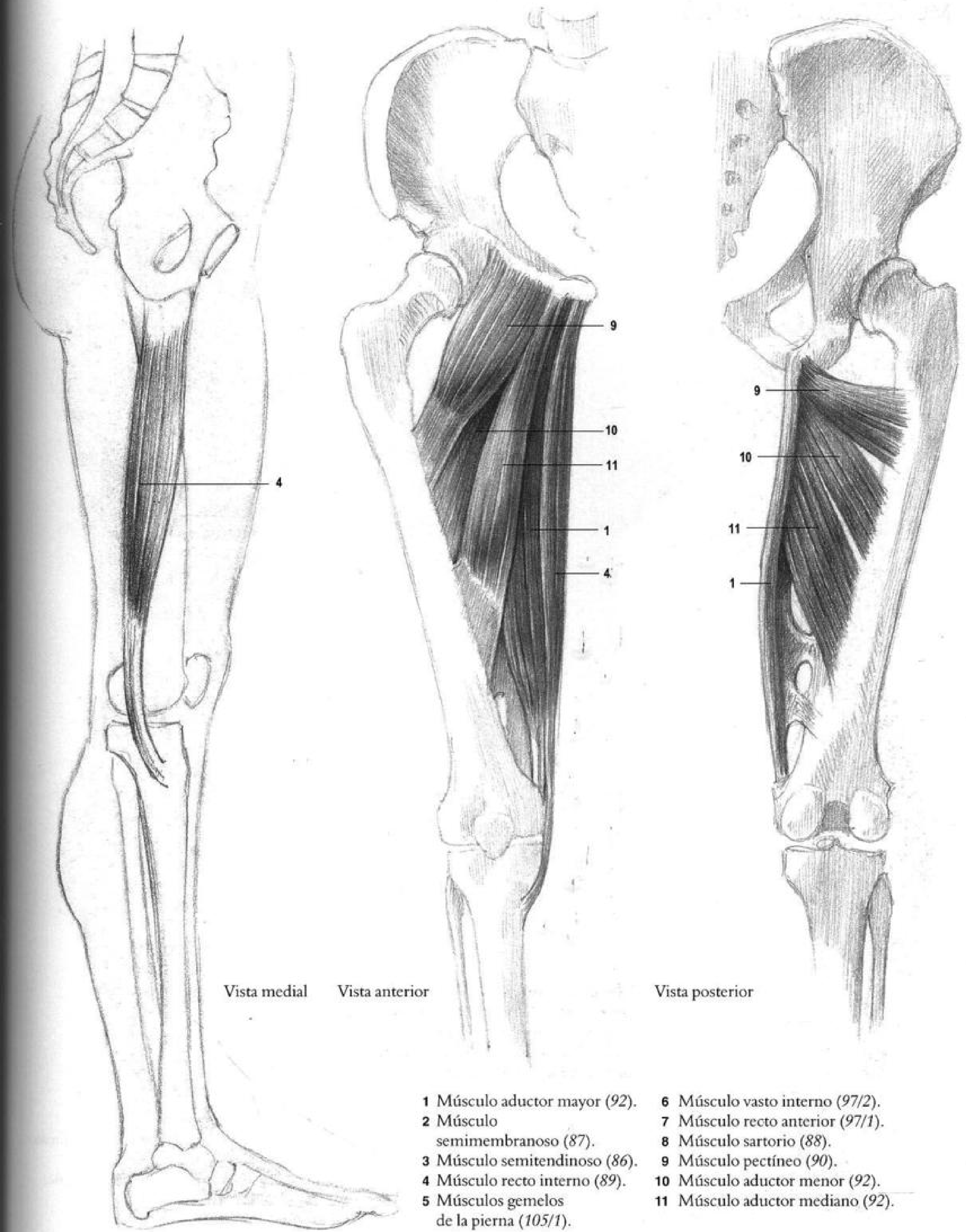

- 1 Músculo aductor mayor (92).
- 2 Músculo semimembranoso (87).
- 3 Músculo semitendinoso (86).
- 4 Músculo recto interno (89).
- 5 Músculos gemelos de la pierna (105/1).

- 6 Músculo vasto interno (97/2).
- 7 Músculo recto anterior (97/1).
- 8 Músculo sartorio (88).
- 9 Músculo pectíneo (90).
- 10 Músculo aductor menor (92).
- 11 Músculo aductor mediano (92).



Fig. 138

Músculo tensor de la fascia lata

(*M. tensor fasciae latae*, 84)



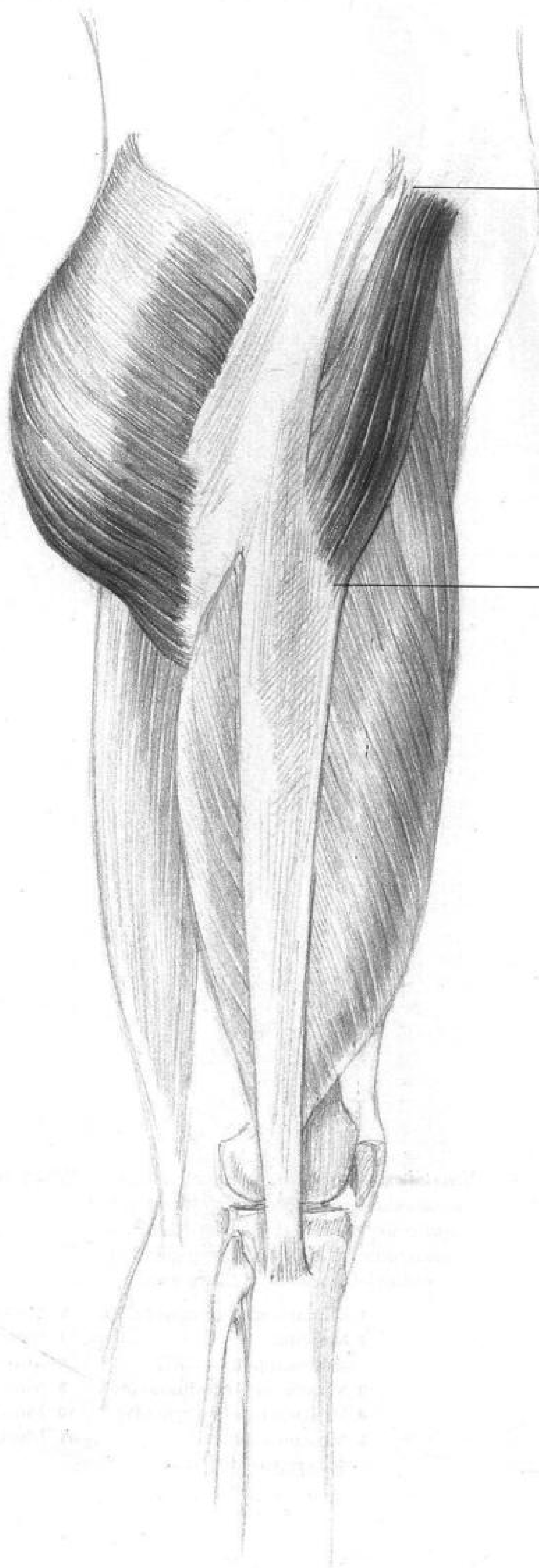

ORIGEN:  
espina iliaca anterosuperior.

INSERCIÓN:  
aponeurosis del muslo  
y cabeza de la tibia.

FUNCIÓN:  
tensión de la aponeurosis del muslo,  
flexión de la articulación  
de la cadera, abducción del muslo,  
extensión de la pierna a nivel  
de la articulación de la rodilla.

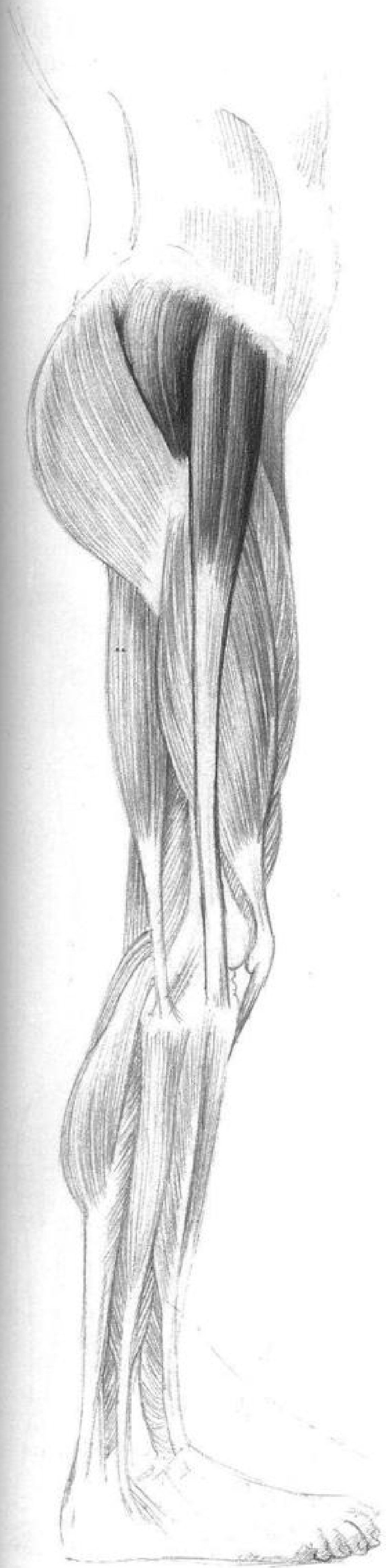

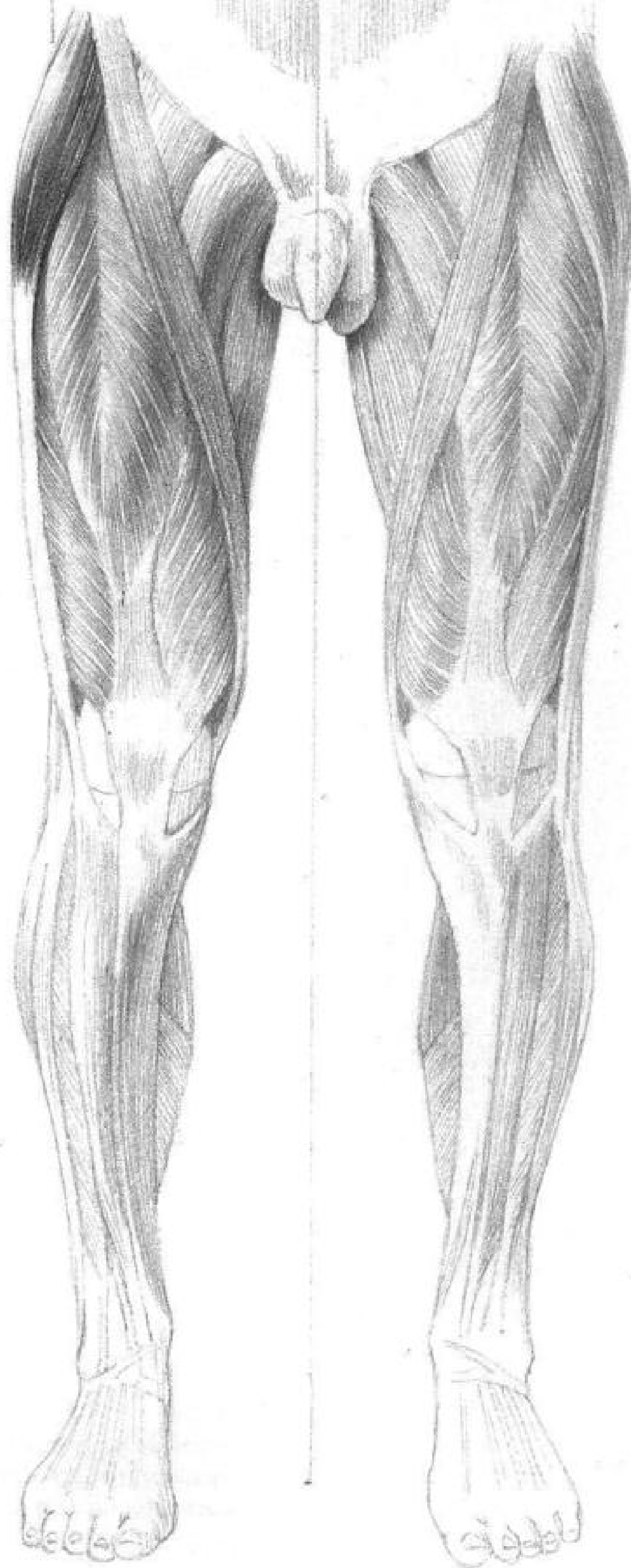

Fig. 139  
Músculo cuádriceps femoral  
(*M. quadriceps femoris*, 97)

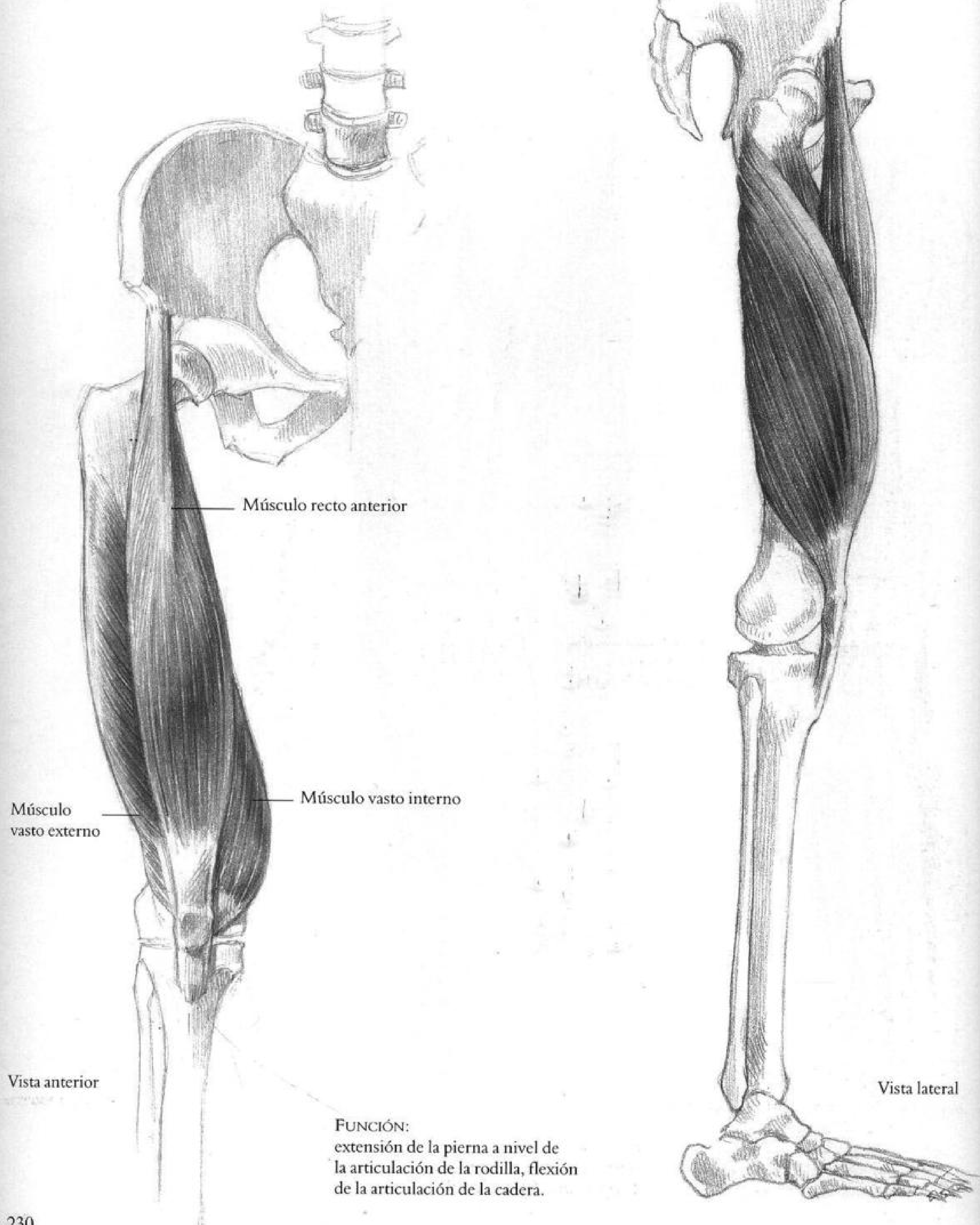

Fig. 139/a  
**Músculo vasto externo**  
 (*M. vastus lateralis*, 97/3)

ORIGEN:  
 labio externo  
 de la línea áspera  
 del fémur,  
 en el borde  
 anteroinferior del  
 trocánter mayor

INSERCIÓN:  
 rótula, cara externa  
 del extremo  
 proximal de la tibia.

FUNCIÓN:  
 contribuye a la extensión  
 de la articulación de la rodilla.

Vista lateral

Vista anterior

Fig. 139/b  
 Músculo vasto interno  
 (*M. vastus medialis*, 97/2)

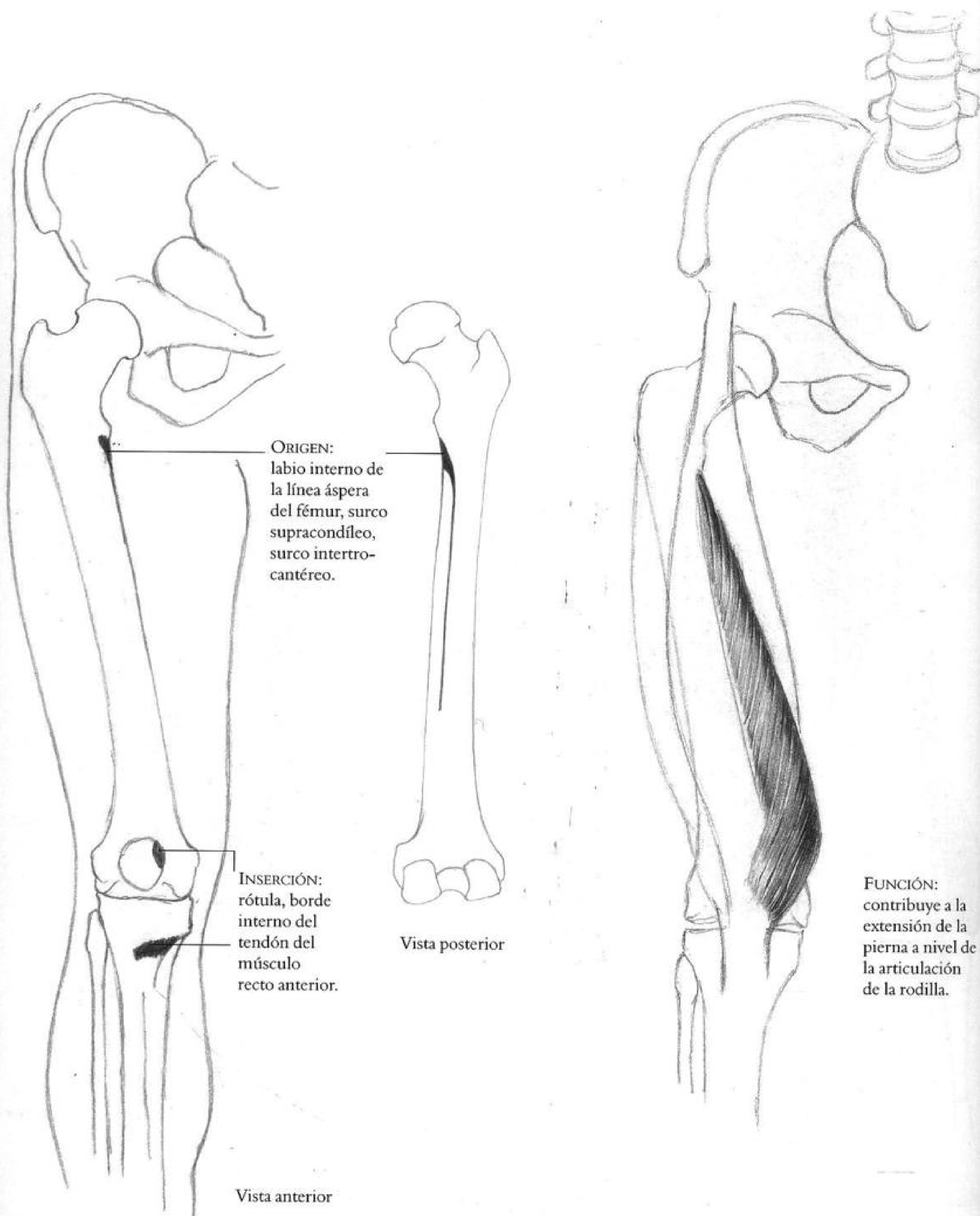

Fig. 139/c  
Músculo vasto externo  
(*M. vastus intermedius*, 97/4)

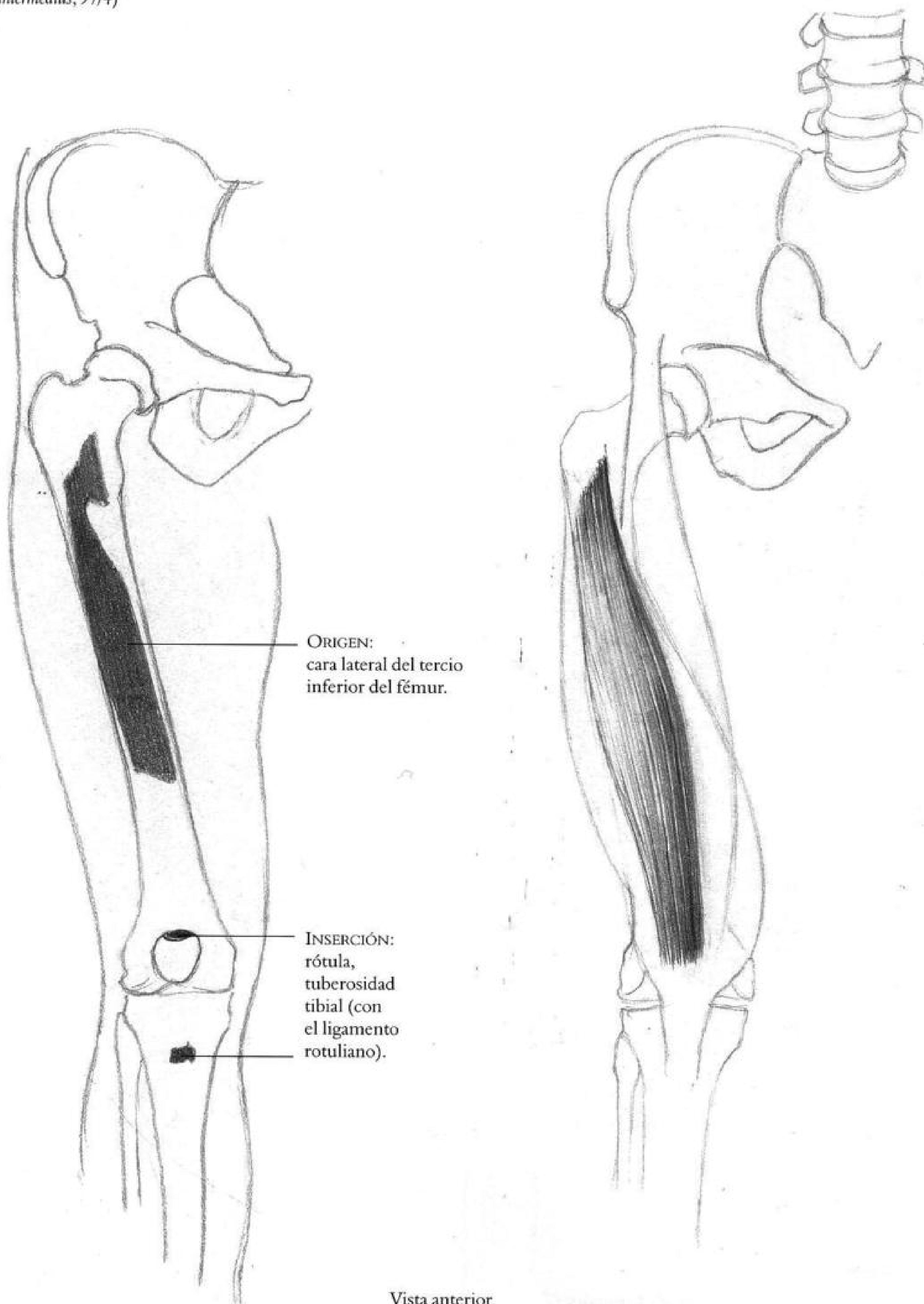

Fig. 139/d  
 Músculo recto anterior  
 (*M. rectus femoris*, 97/1)

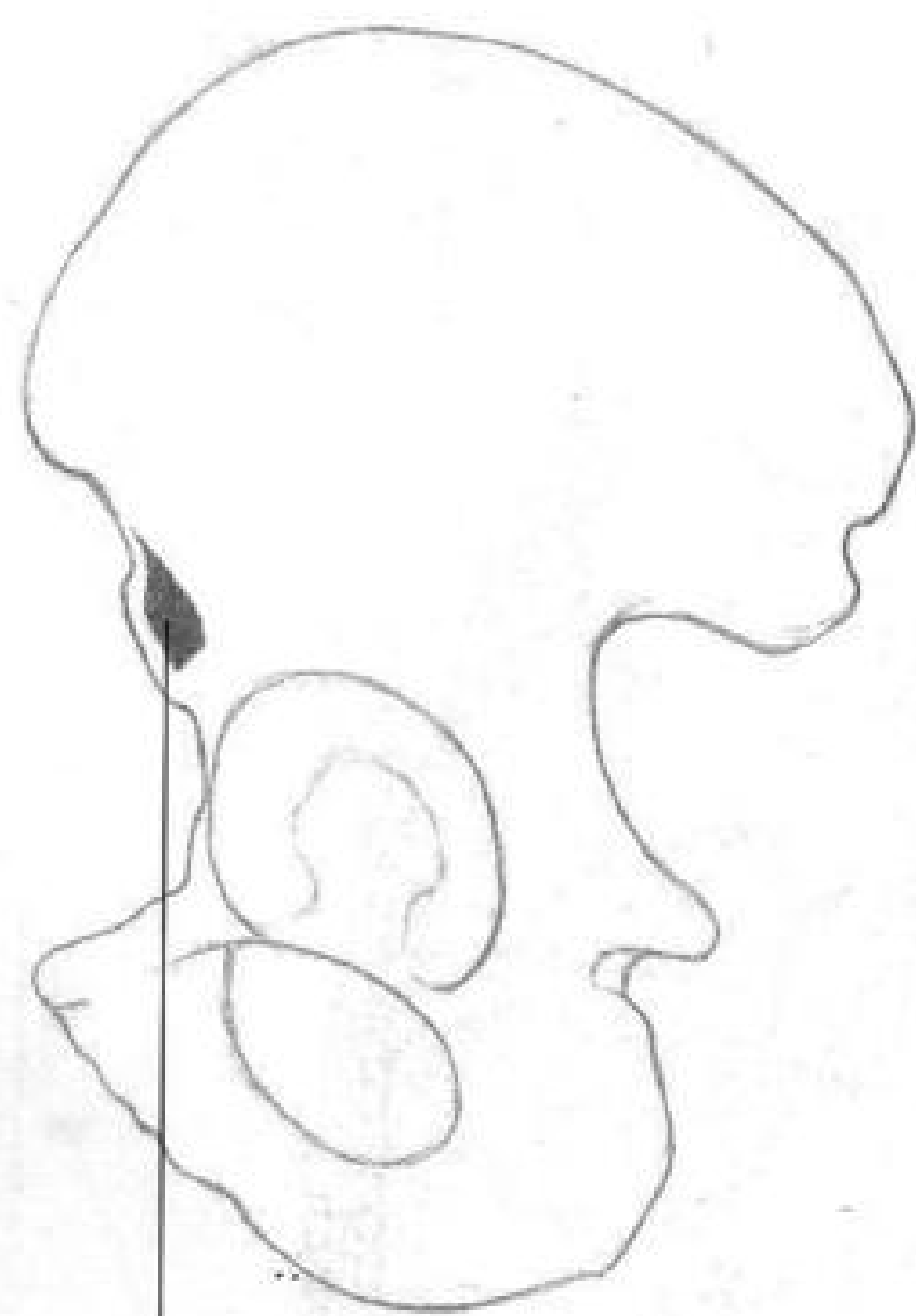

ORIGEN:  
 por encima del acetábulo y en la espina  
 iliaca anteroinferior.



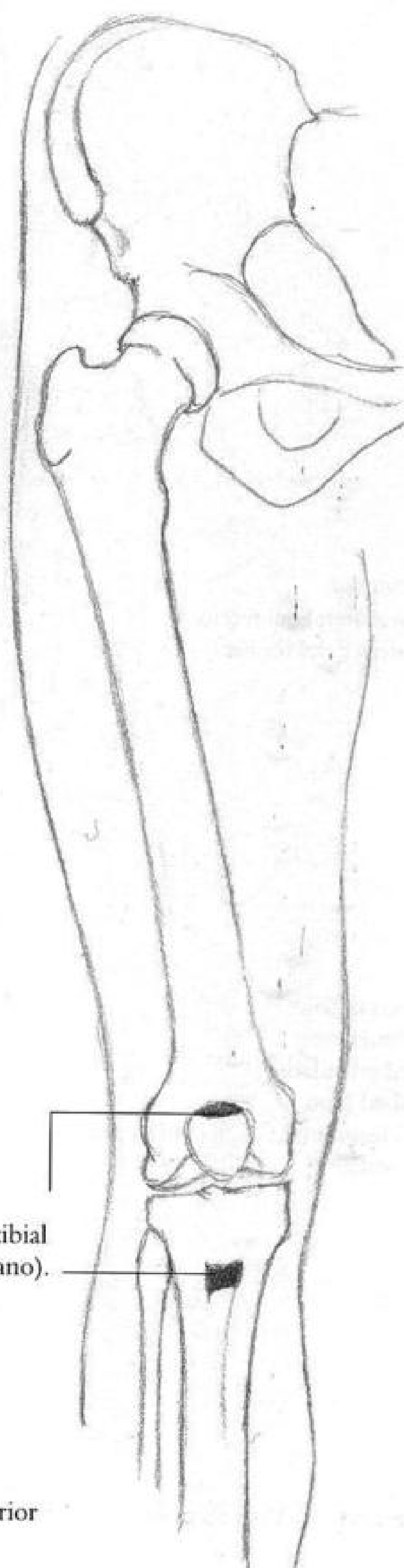

INSERCIÓN:  
 rótula y tuberosidad tibial  
 (con el tendón rotuliano).

Vista anterior

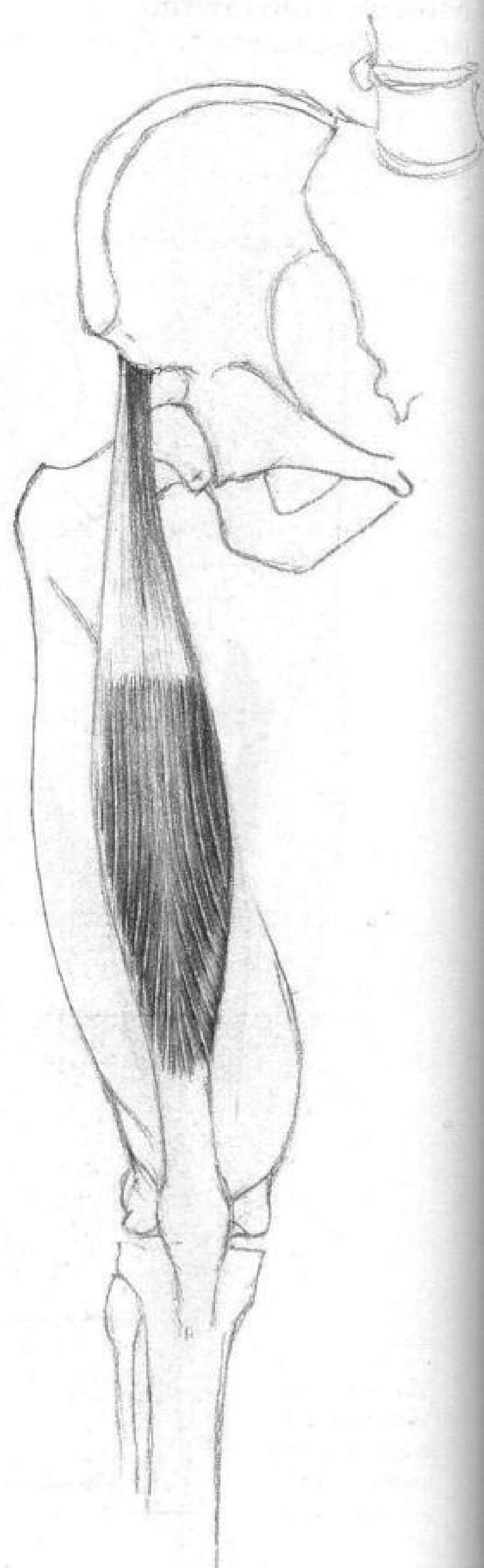

FUNCIÓN: extensión de la articulación  
 de la rodilla, flexión del muslo a nivel de  
 la articulación de la cadera.



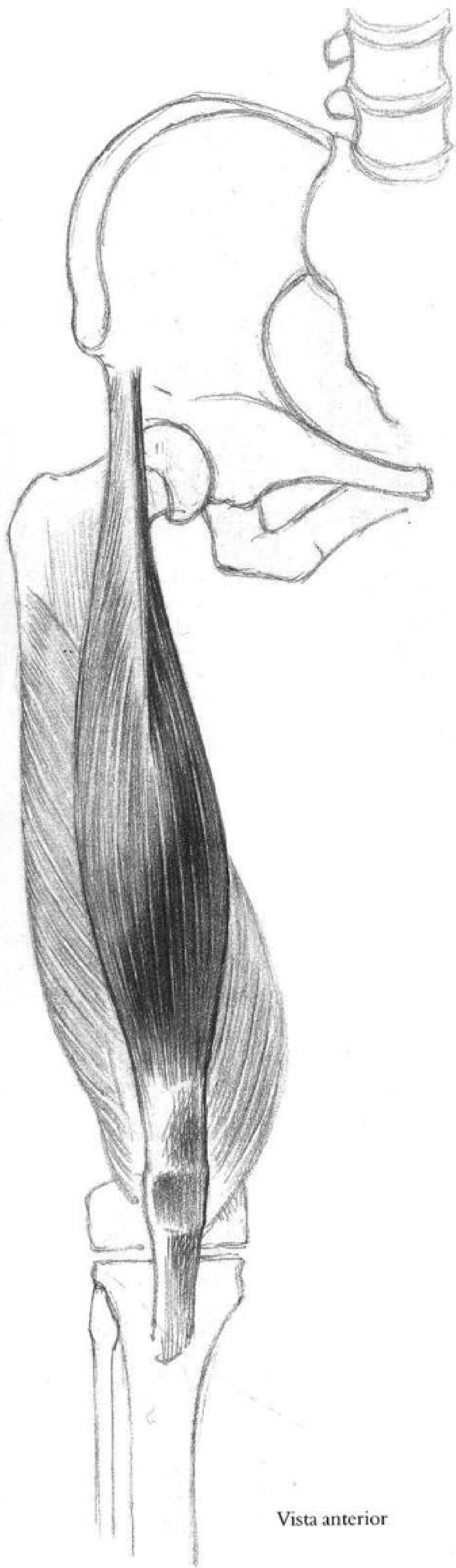

Vista anterior



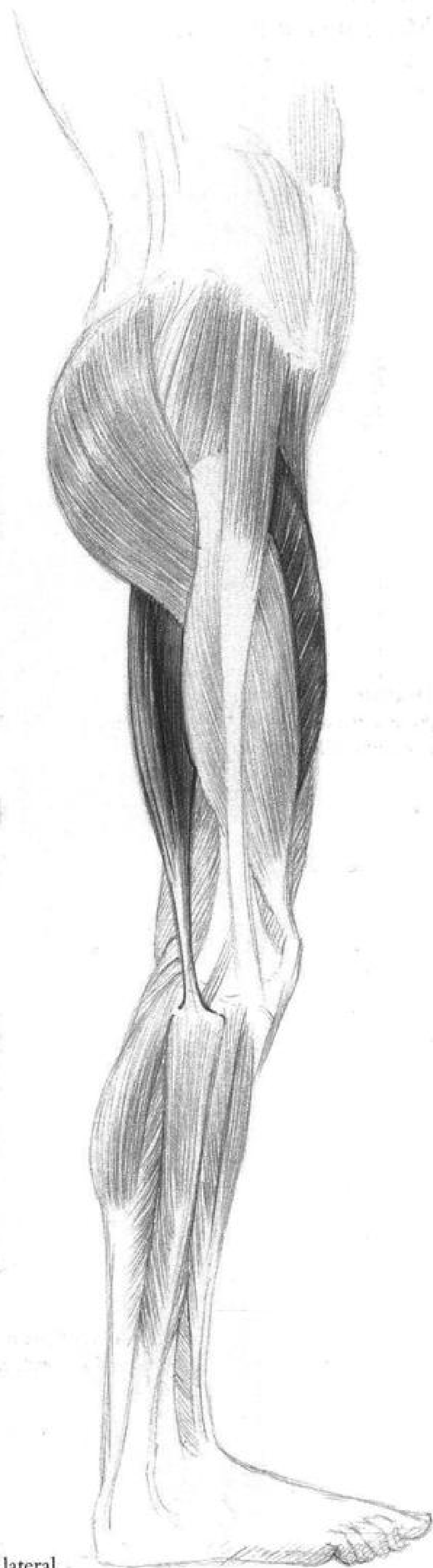

Vista lateral

Fig. 140  
Músculos de la región de la rodilla



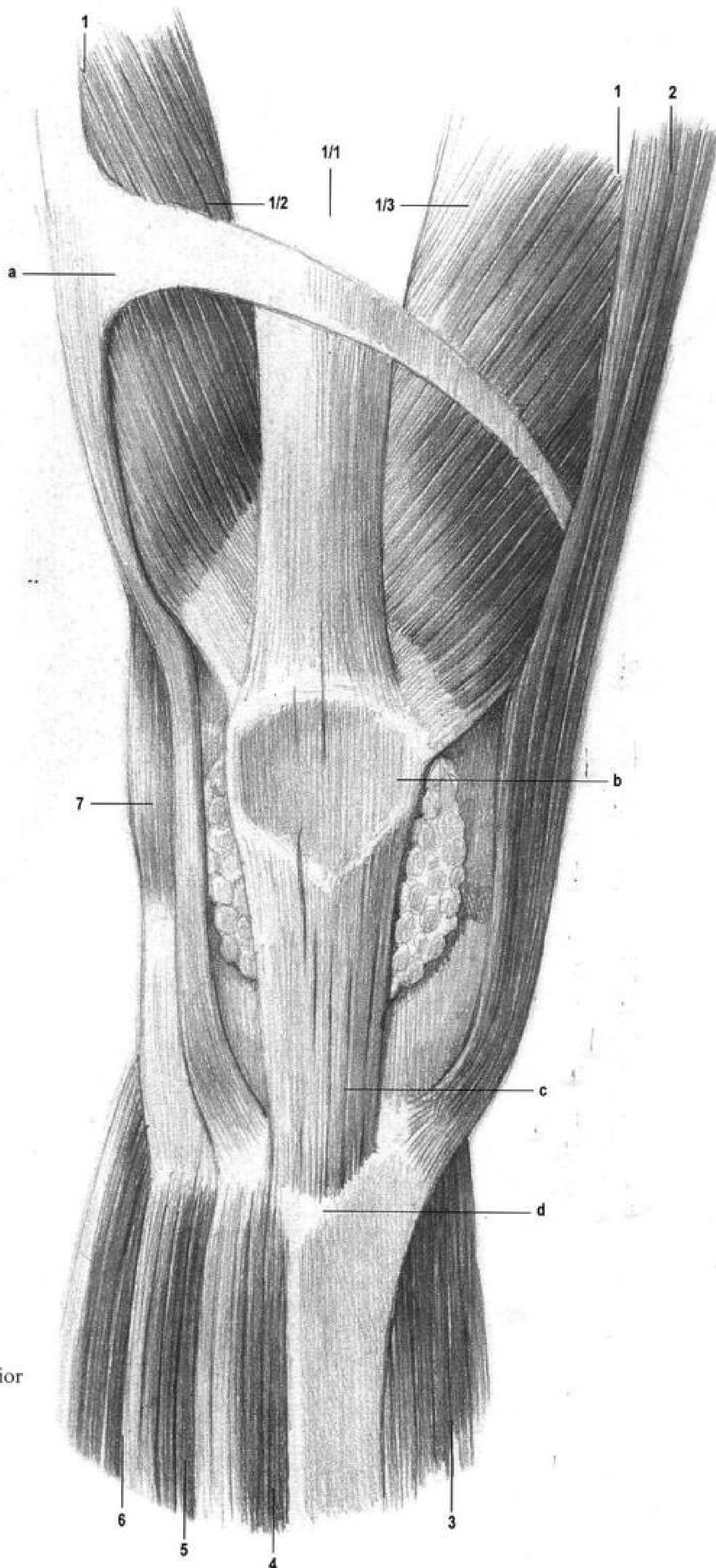

Vista anterior

#### VISTA ANTERIOR

- 1 Músculo cuádriceps femoral (97).  
1/1 Músculo recto anterior (97/1).  
1/2 Músculo vasto externo (97/3).  
1/3 Músculo vasto interno (97/2).
- 2 Músculo sartorio (88).
- 3 Músculos gemelos de la pierna (105/1).
- 4 Músculo tibial anterior (99).
- 5 Músculo extensor largo de los dedos (101).
- 6 Músculo peroneo lateral largo (103).
- 7 Músculo bíceps femoral (85).

- a Ligamento iliofemoral.  
b Rótula.  
c Ligamento rotuliano.  
d Tuberosidad tibial.

#### VISTA POSTERIOR

- 1 Músculo recto interno (89).
- 2 Músculo aductor mayor (92).
- 3 Músculo semitendinoso (86).
- 4 Músculo semimembranoso (87).
- 5 Músculo bíceps femoral (85) porción corta.
- 6 Músculo bíceps femoral (85) porción larga.
- 7 Músculos gemelos de la pierna (105/1).

- a Hueco poplíteo.

#### VISTA MEDIAL

- 1/1 Músculo recto anterior (97/1).
- 1/2 Músculo vasto interno (97/2).
- 2 Músculo sartorio (88).
- 3 Músculo recto interno (89).
- 4 Músculo semitendinoso (86).
- 5 Músculo semimembranoso (87).
- 6 Músculos gemelos de las piernas (105/1).

- a Rótula.  
b Ligamento rotuliano.  
c Cara interna de la tibia (palpable directamente bajo la piel).

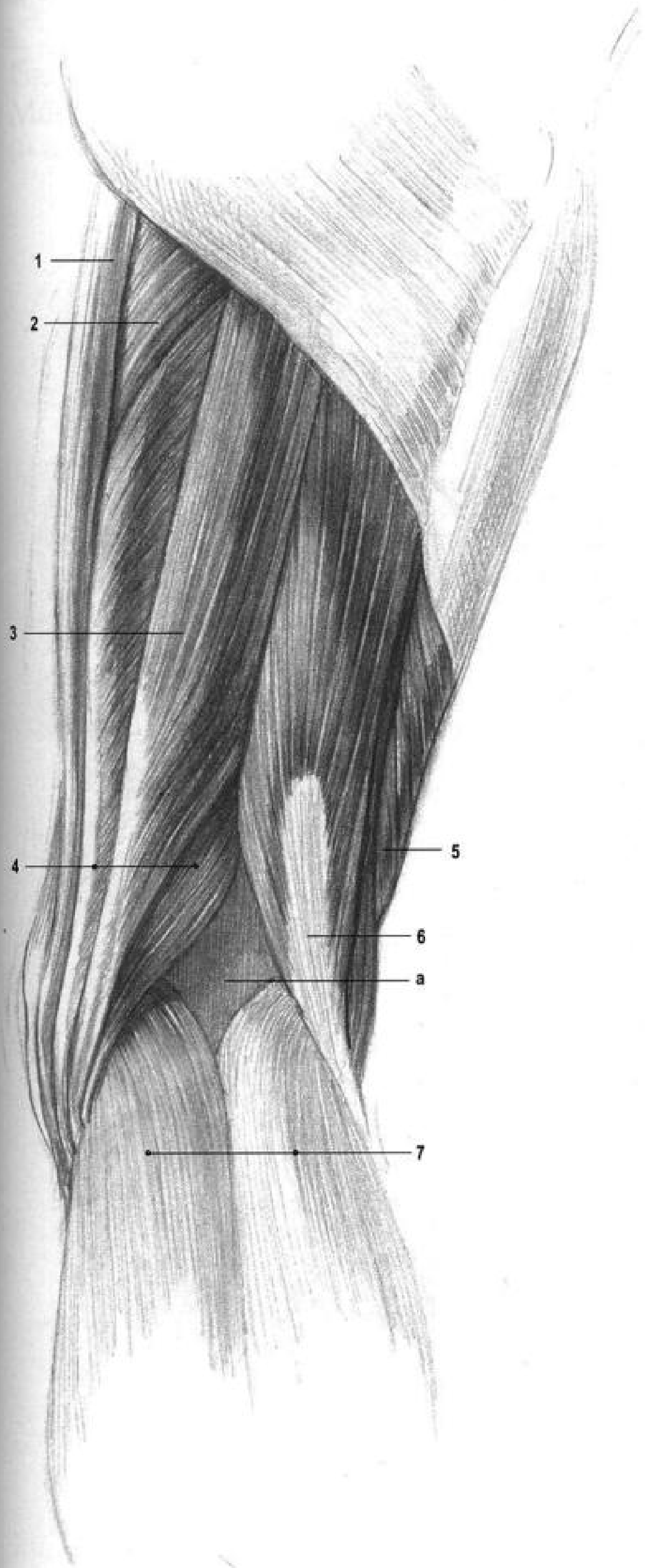

Vista posterior



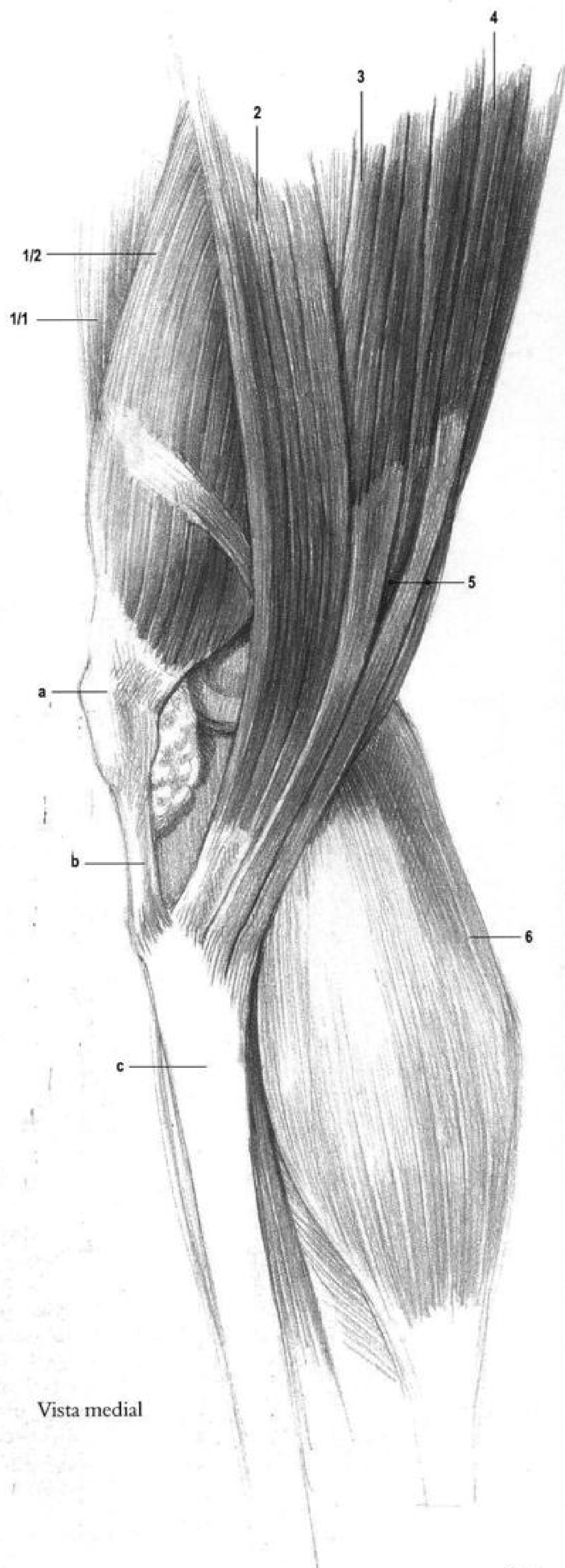

Vista medial

Fig. 141  
Músculos dorsales del muslo



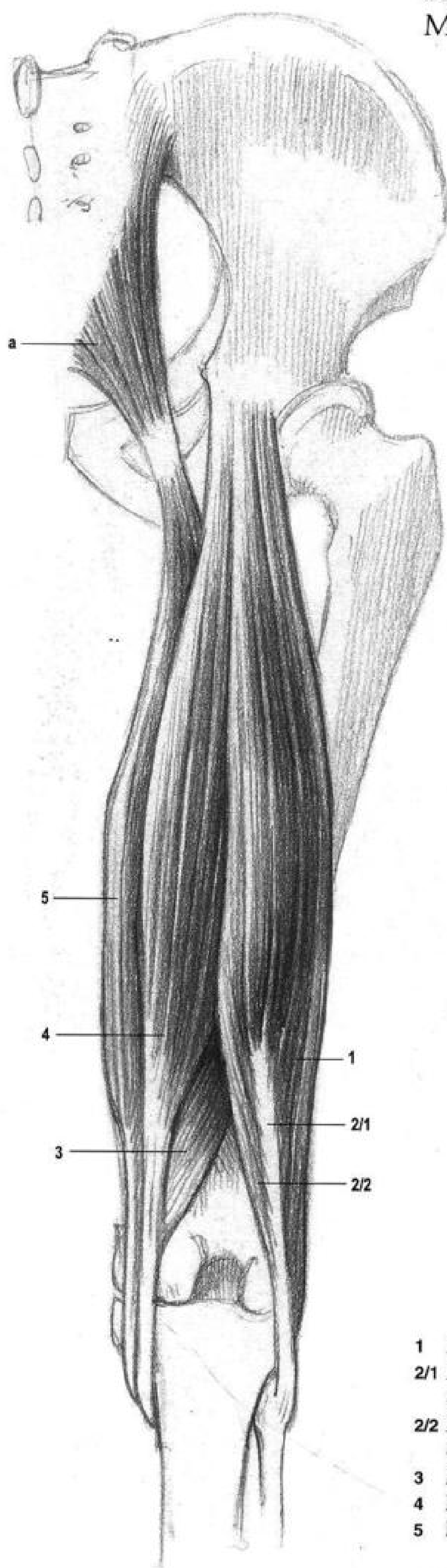

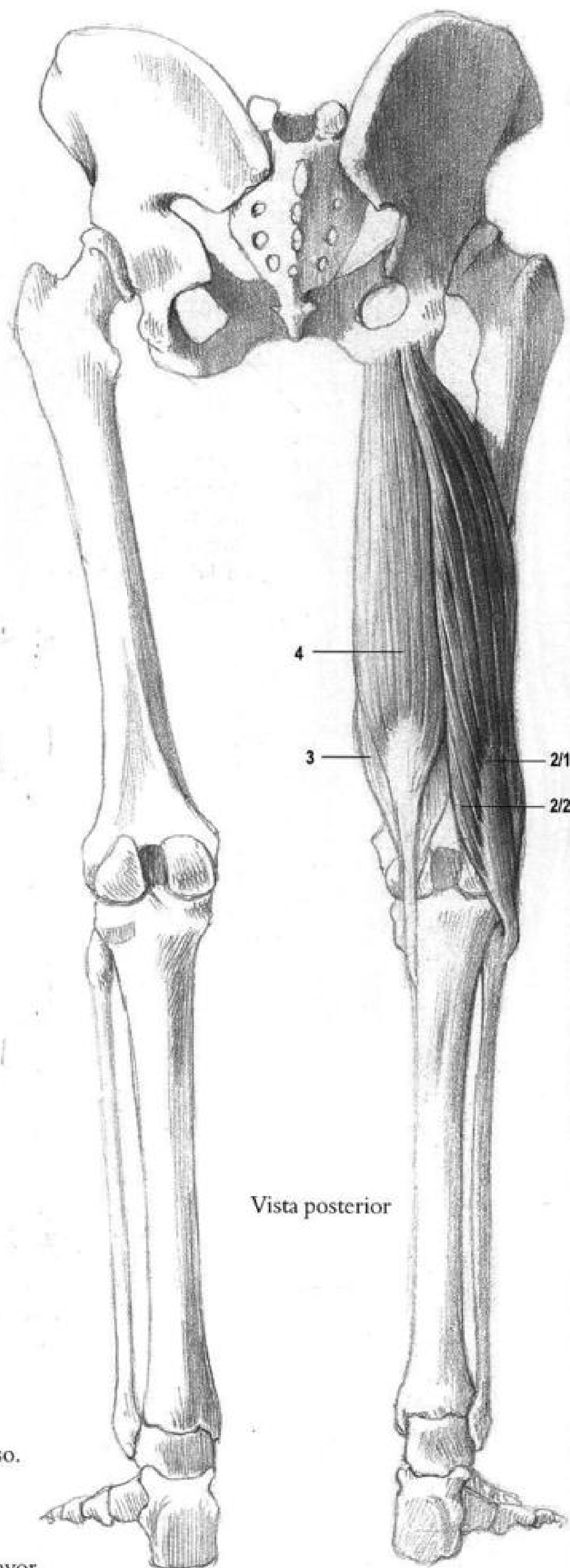

- 1 Músculo vasto externo.
- 2/1 Músculo bíceps femoral (porción larga).
- 2/2 Músculo bíceps femoral (porción corta).
- 3 Músculo semimembranoso.
- 4 Músculo semitendinoso.
- 5 Músculo recto interno.
- a Ligamento sacrociático mayor.

Fig. 142  
**Músculo bíceps femoral**  
*(M. biceps femoris, 85)*

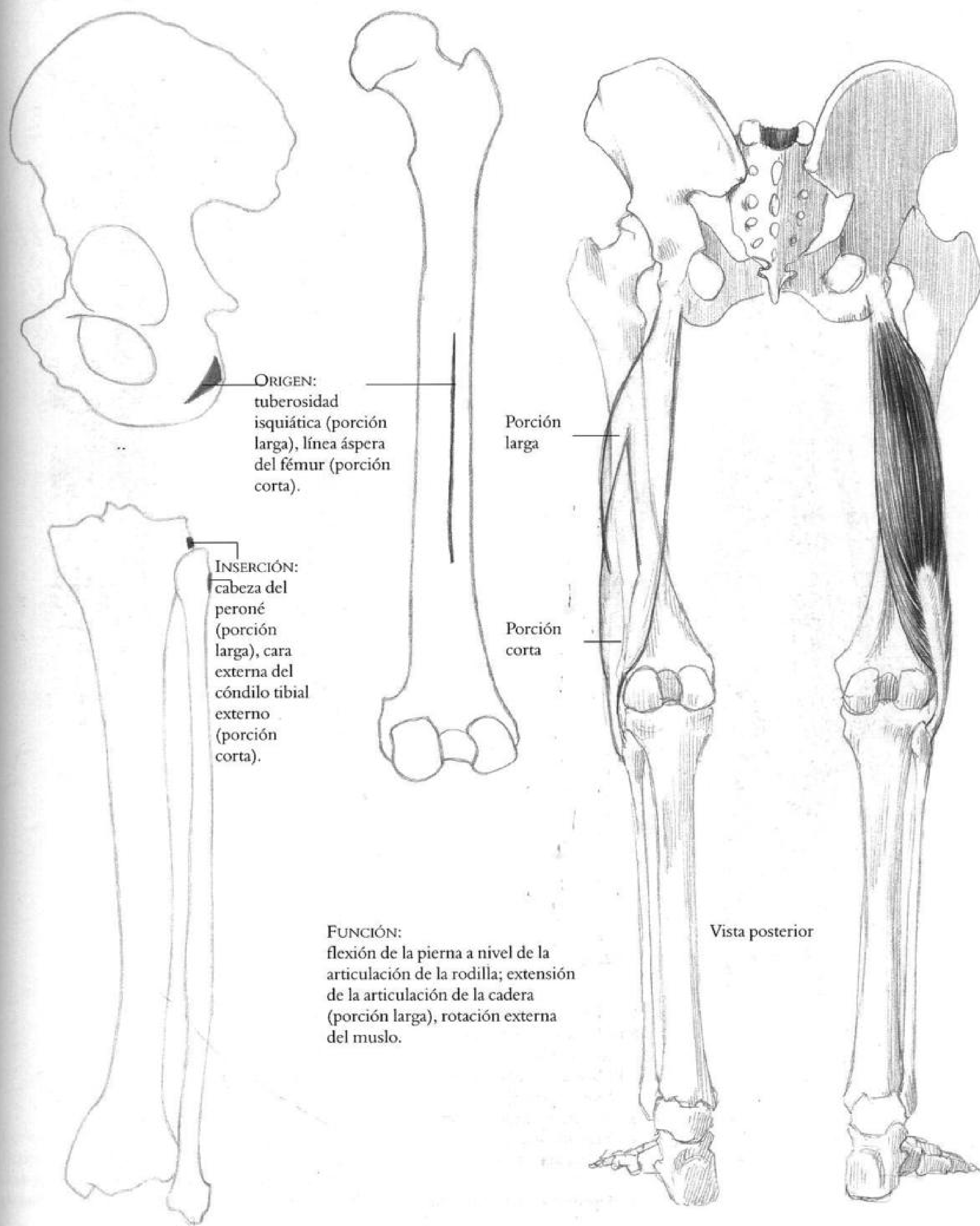

Fig. 143  
Músculo semitendinoso  
(*M. semitendinosus*, 86)

ORIGEN:  
tuberosidad isquiática;  
se fusiona con el músculo  
bíceps femoral.



INSERCIÓN:  
cara interna de la  
tuberosidad tibial.

Vista posterior



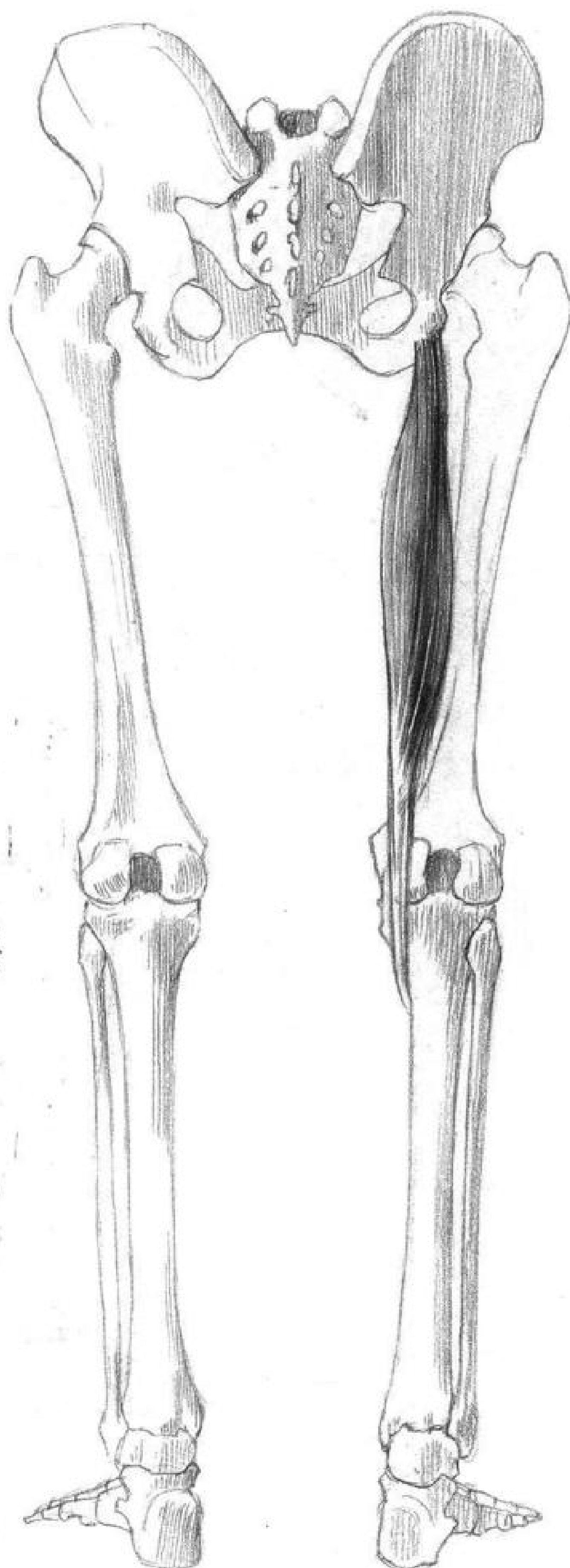

FUNCIÓN:  
rotación interna de la pierna y flexión de la misma a nivel de la  
articulación de la rodilla, extensión de la articulación de la cadera.



Fig. 144  
Músculo semimembranoso  
(*M. semimembranosus*, 87)



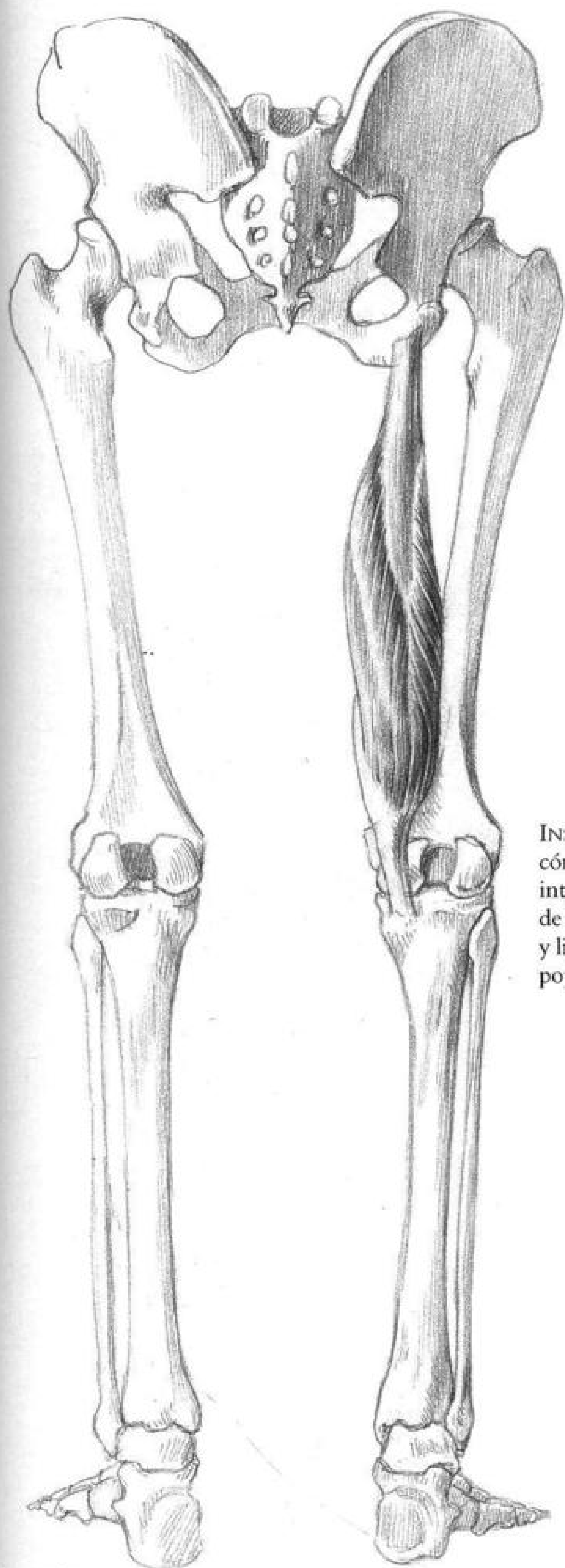

FUNCIÓN:  
flexión del muslo a nivel de la articulación  
de la rodilla, rotación interna de la pierna;  
extensión de la articulación de la cadera.

ORIGEN:  
tuberosidad isquiática.

INSERCIÓN:  
cóndilo  
interno  
de la tibia  
y ligamento  
poplíteo.



Vista posterior

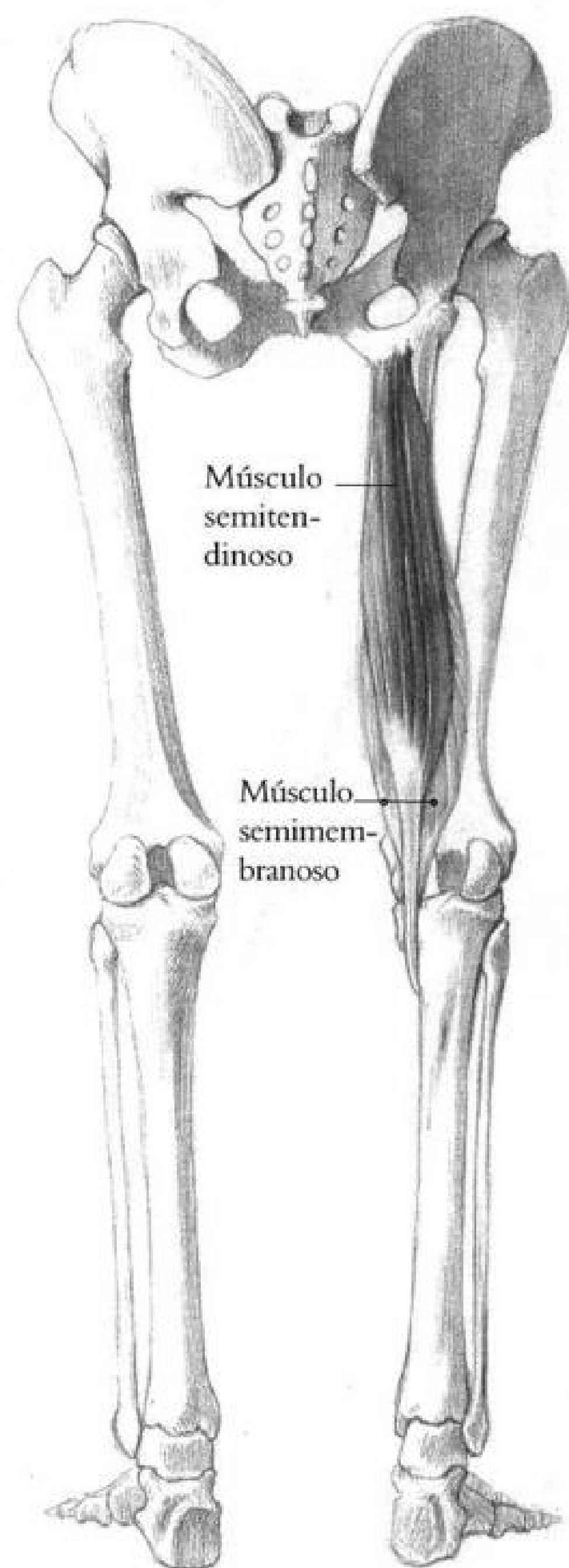

Músculo  
semiten-  
dinoso

Músculo  
semimem-  
branoso



Fig. 145  
 Músculo aductor mayor  
 (*M. adductor magnus*, 92)



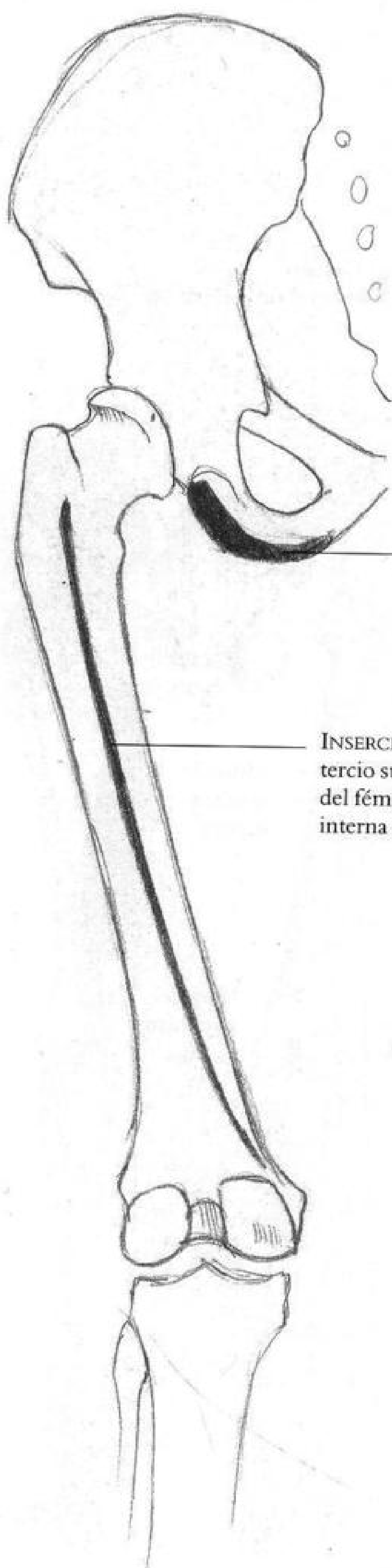

ORIGEN:  
 rama ascendente y  
 tuberosidad del isquion,  
 rama descendente del pubis.

INSERCIÓN:  
 tercio superior  
 del fémur, cara  
 interna del fémur.

FUNCIÓN:  
 aducción y rotación  
 del muslo.

Vista posterior

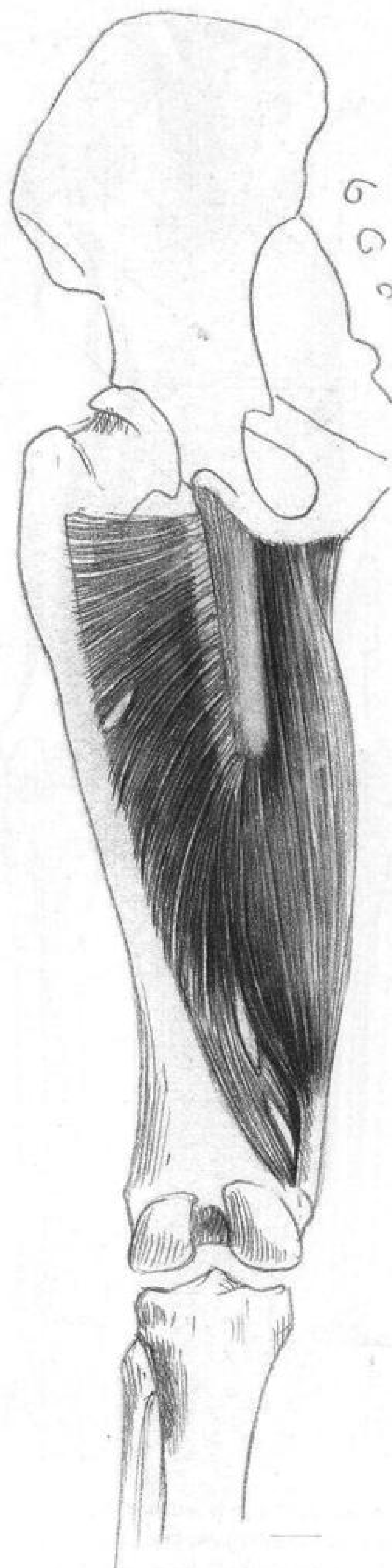

Fig. 146  
Músculo aductor menor  
(*M. adductor brevis*, 92)

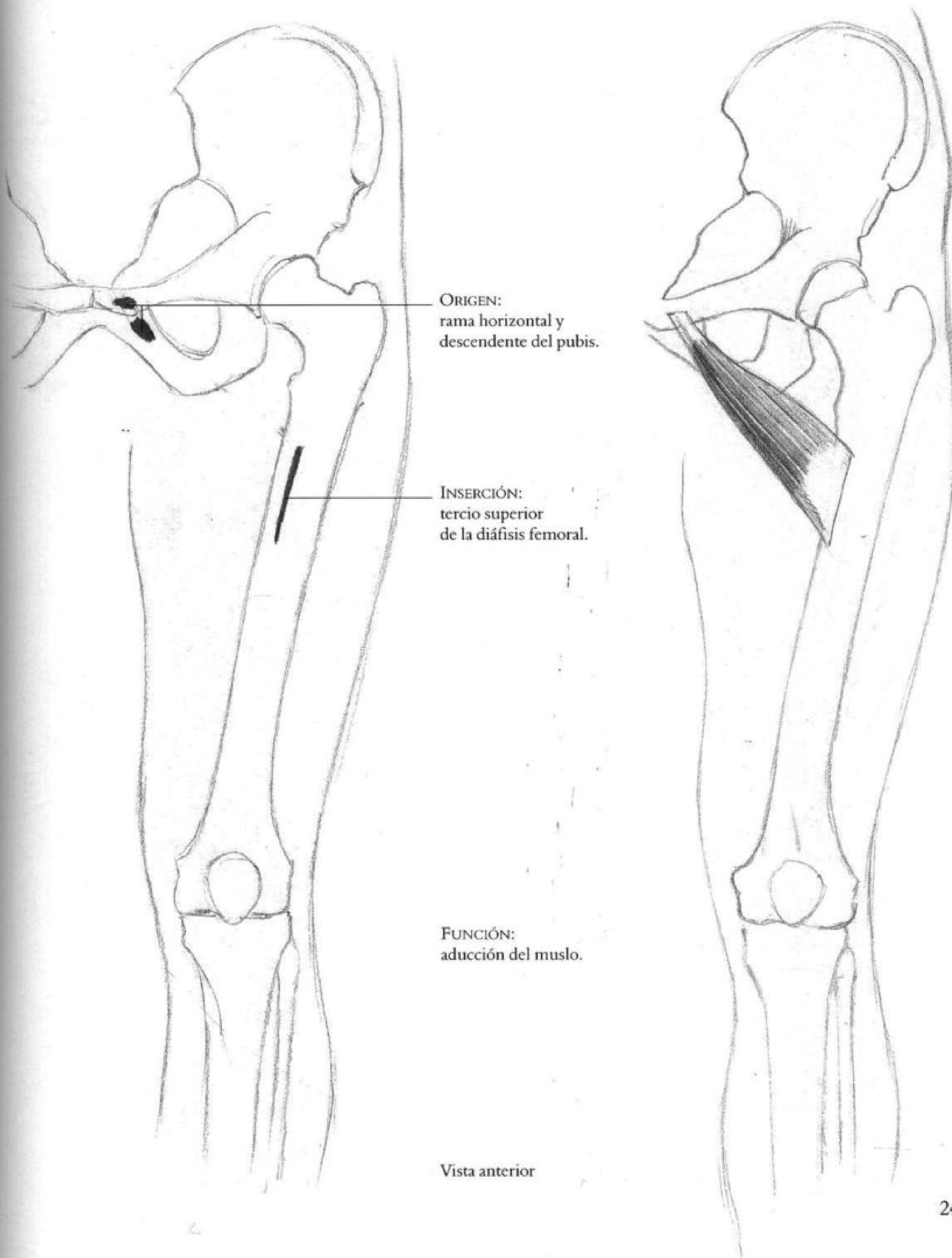

Fig. 147

Músculo aductor medio

(*M. adductor longus*, 92)



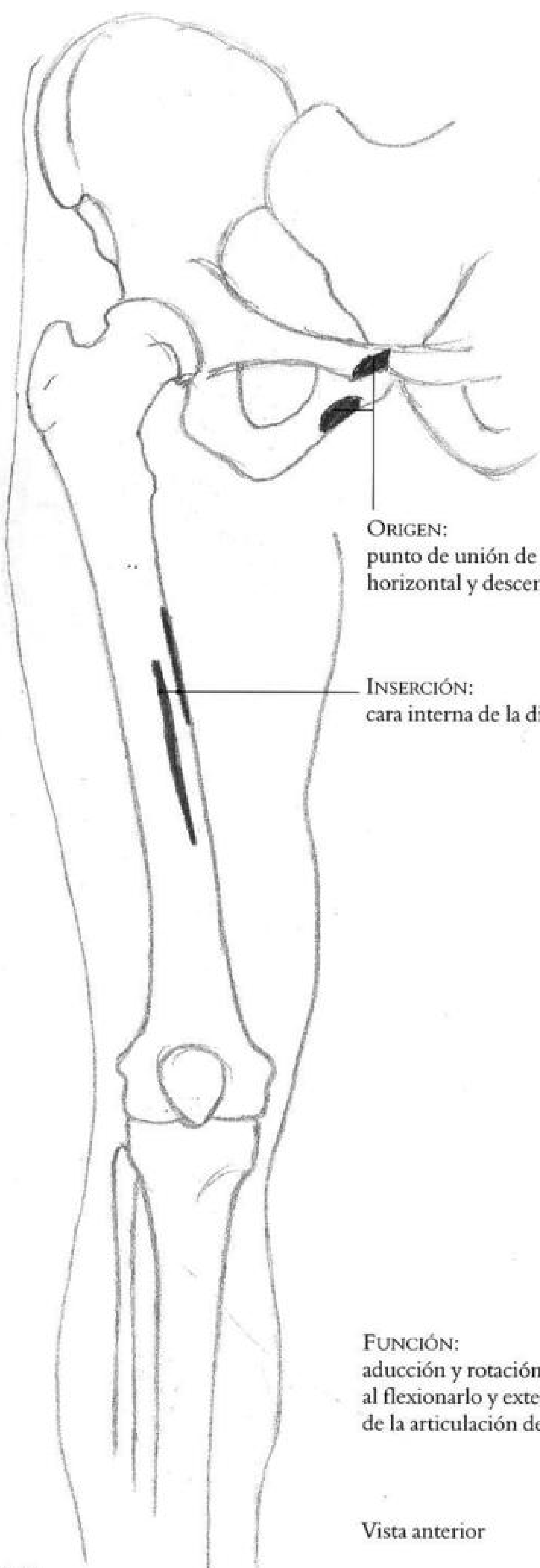

ORIGEN:  
punto de unión de la rama  
horizontal y descendente del pubis.

INSERCIÓN:  
cara interna de la diáfisis femoral.

FUNCIÓN:  
aducción y rotación del muslo  
al flexionarlo y extenderlo a nivel  
de la articulación de la cadera.

Vista anterior

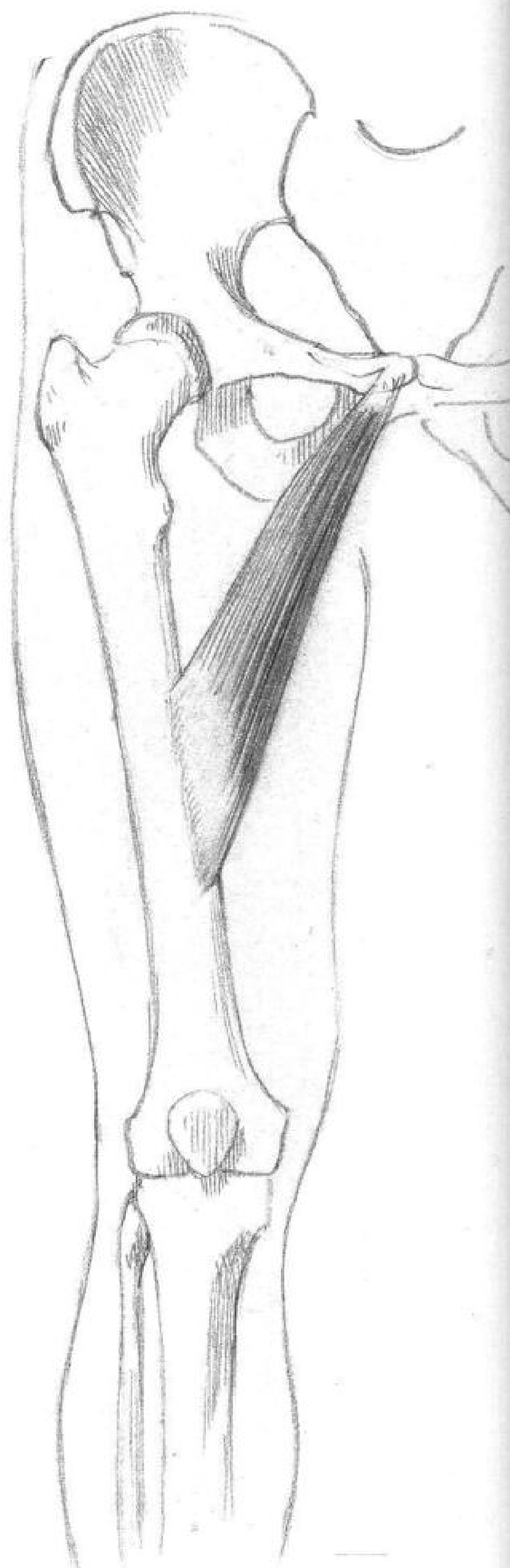

Fig. 148  
Músculo pectíneo  
(*M. pectineus*, 90)



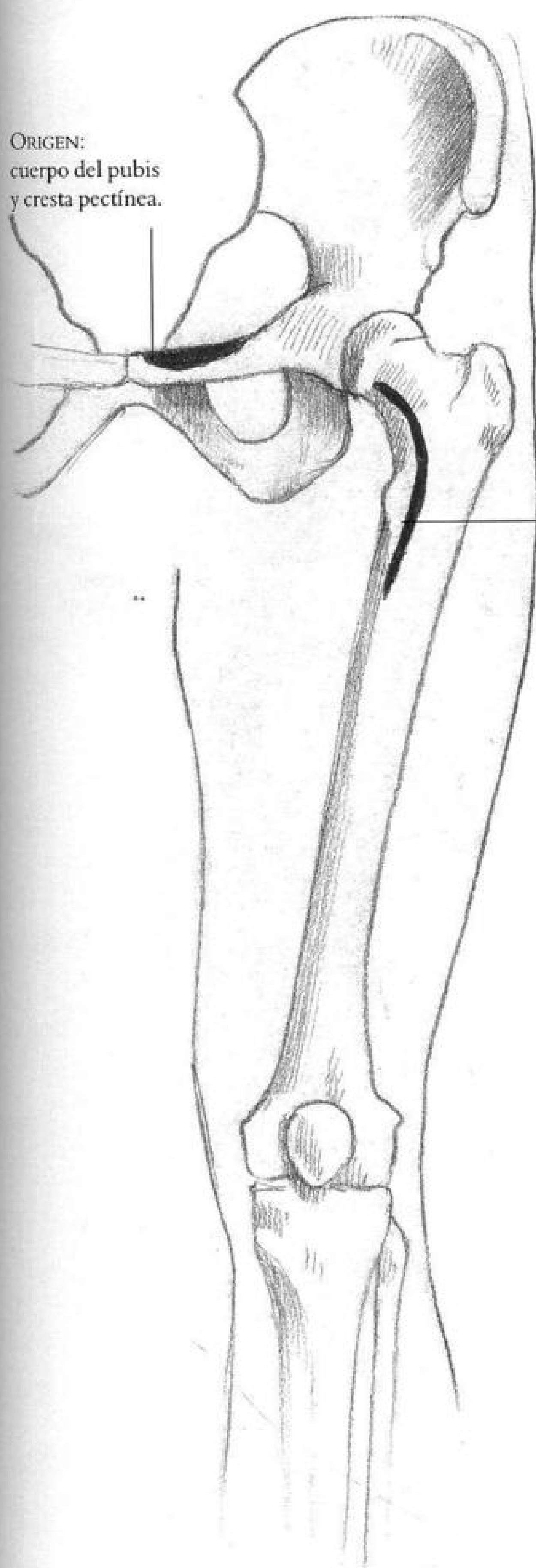

INSERCIÓN:  
tercio superior  
del fémur, cápsula  
articular de la cadera.



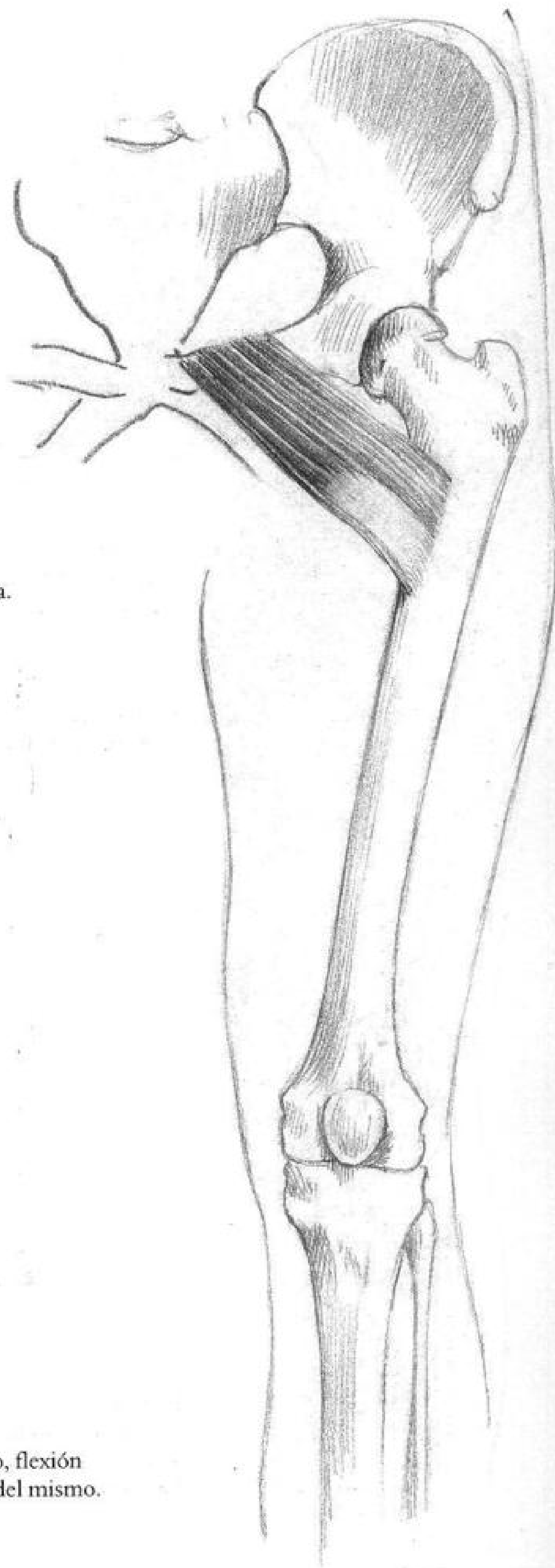

FUNCIÓN:  
aducción del muslo, flexión  
y rotación externa del mismo.

Vista anterior

Fig. 149  
Músculo sartorio  
(*M. sartorius*, 88)

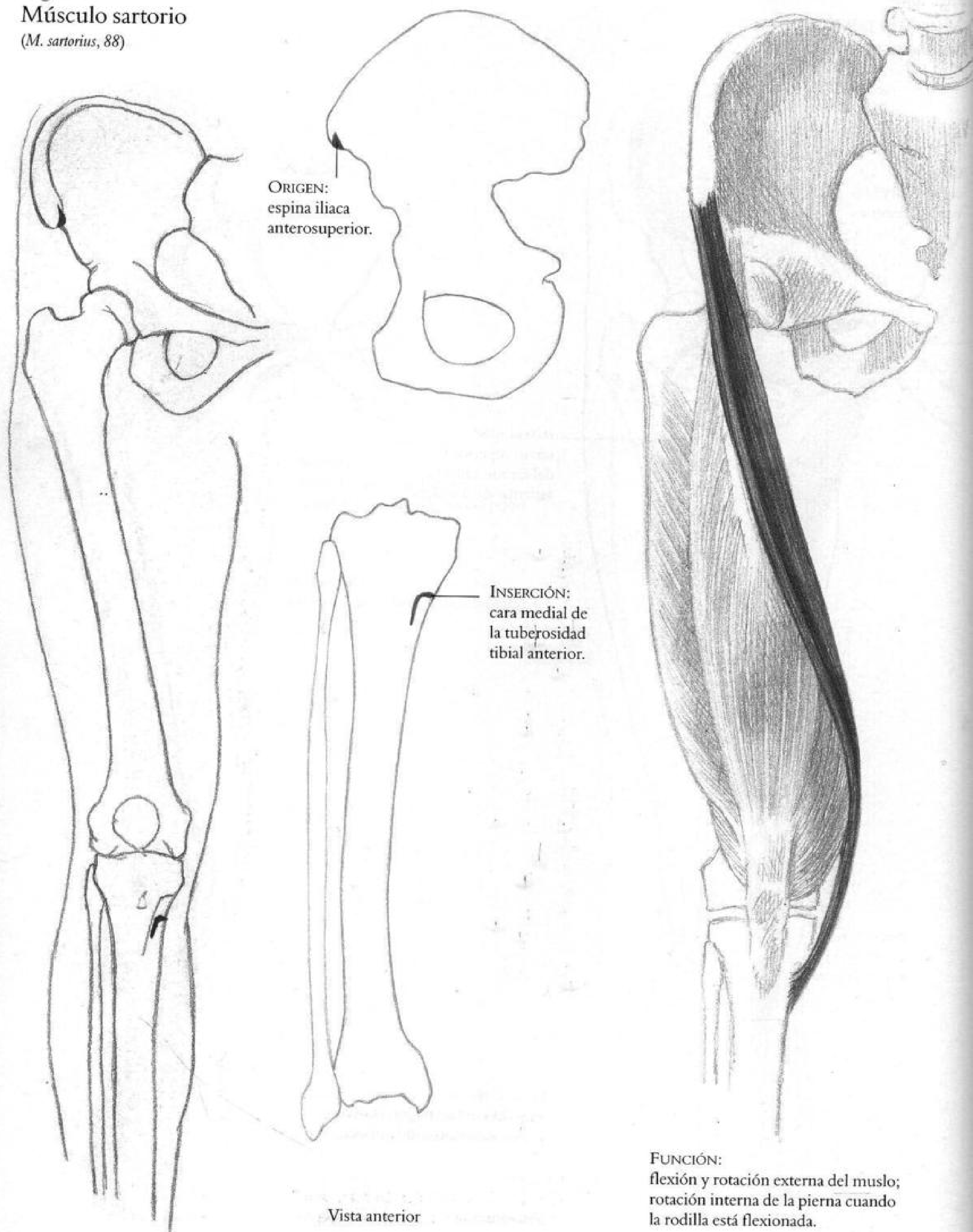

Fig. 150  
Músculo recto interno  
(*M. gracilis*, 89)

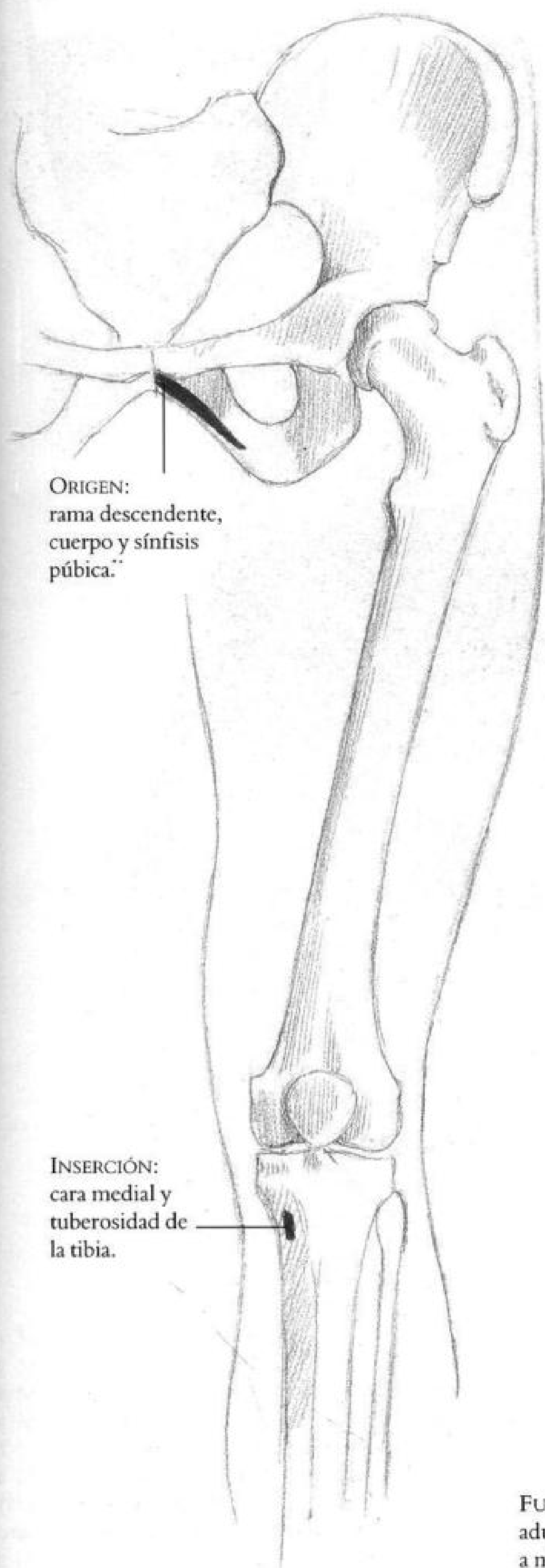

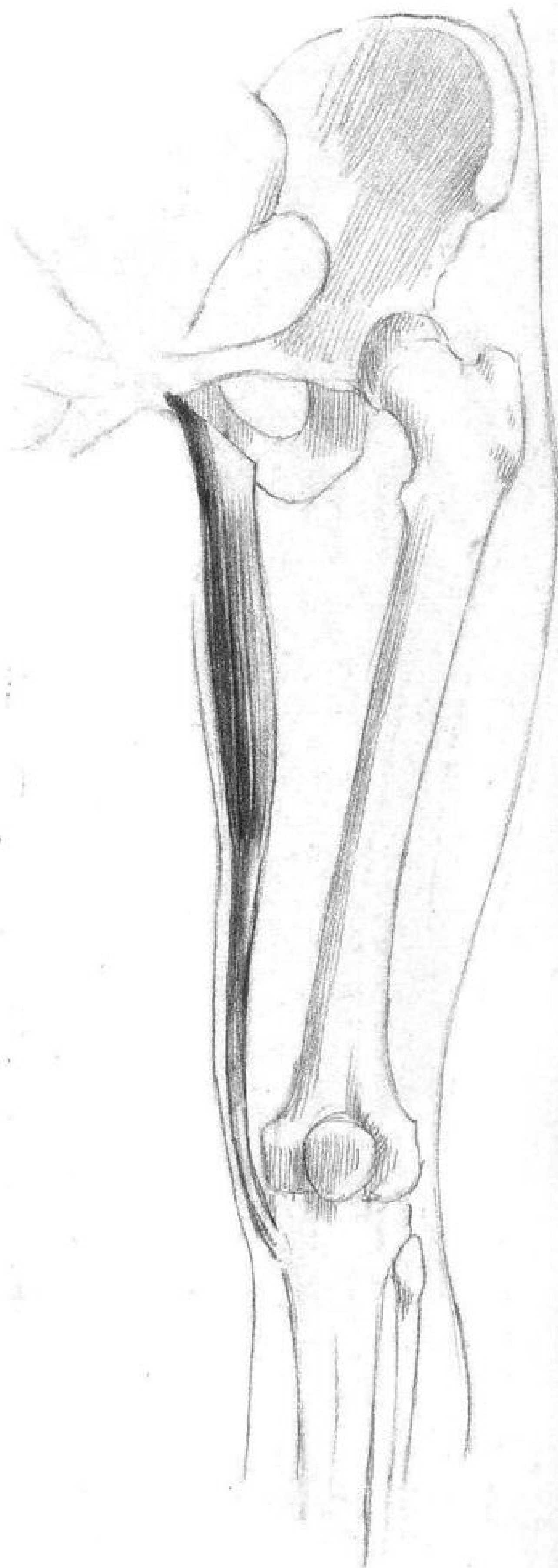

FUNCIÓN:  
aducción del muslo, flexión del mismo  
a nivel de la articulación de la rodilla.

Vista anterior

Fig. 151  
Origen e inserción  
de los músculos

O = Origo (ORIGEN)  
I = Insertio (INSERCIÓN)



Vista anterior

Fig. 151/a  
Origen e inserción  
de los músculos en el sacro

- 1 Músculo iliaco, O (79/1).
- 2 Músculo piramidal de la pelvis, O (91).
- 3 Músculo sacrococcígeo, O, I.
- 4 Músculo semiespinal, I (26/4).
- 5 Músculo glúteo mayor, O (81).



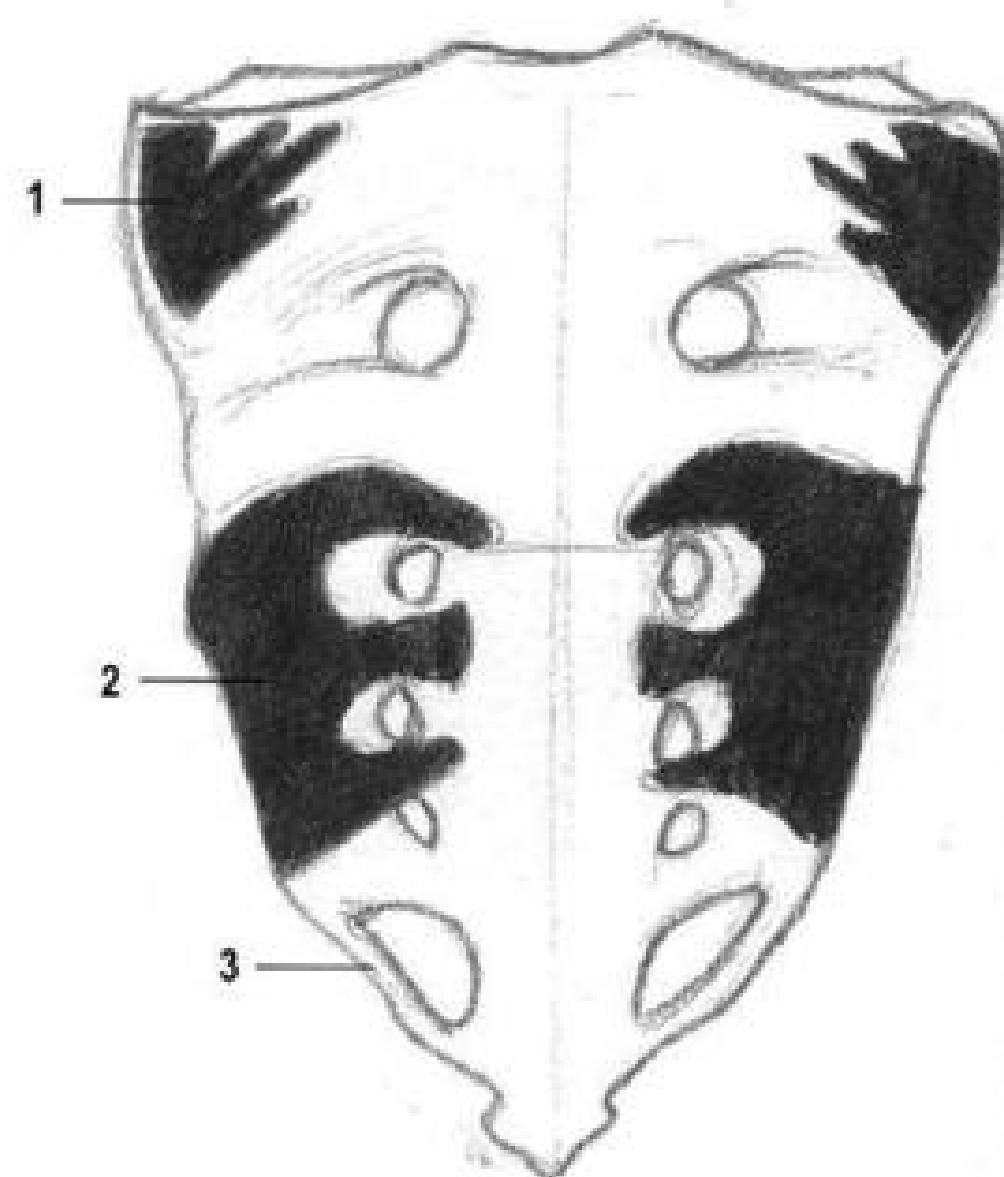

Cara ventral

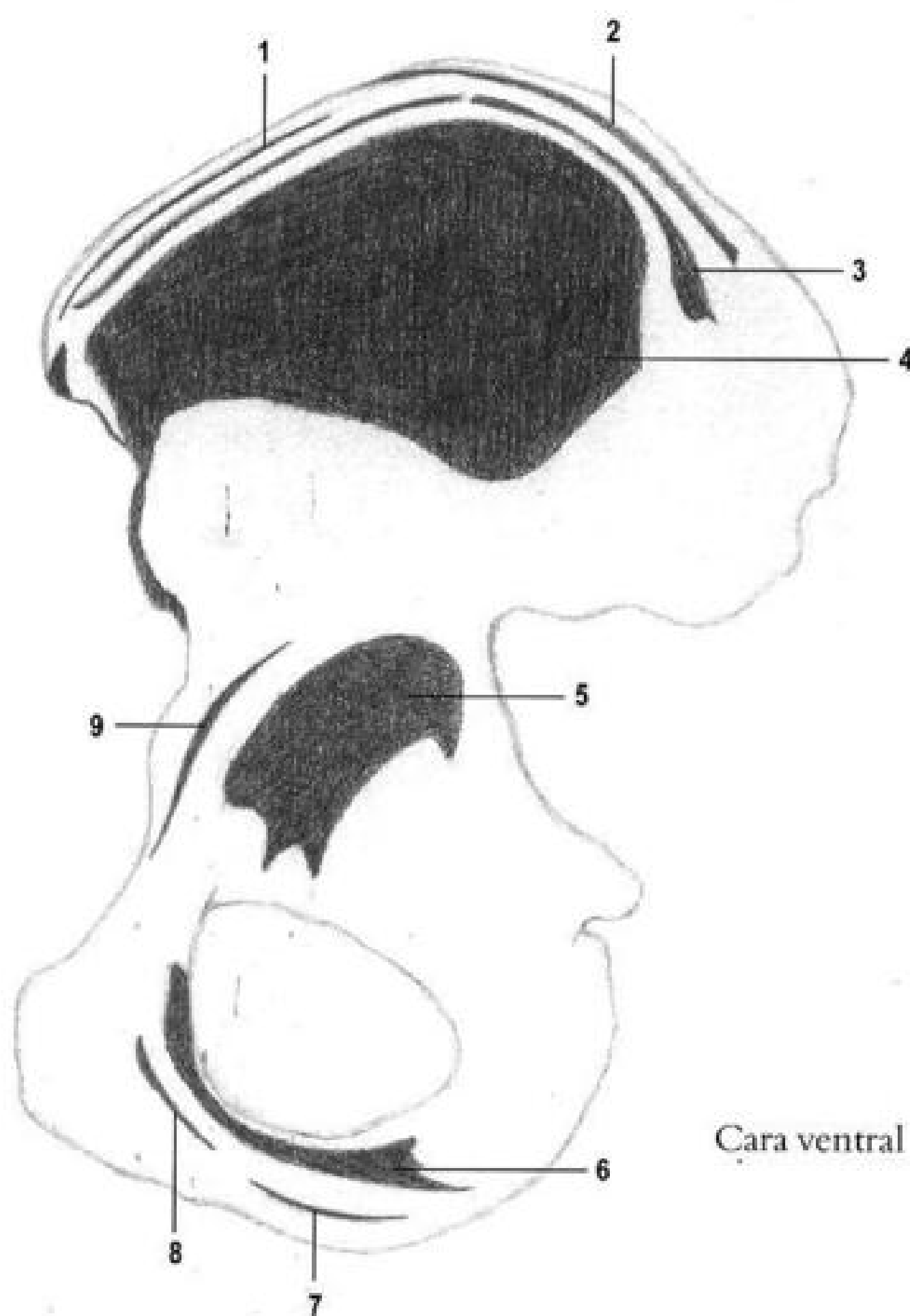

Cara ventral

Fig. 151/b  
Origen e inserción  
de los músculos en el coxal

- 1 Músculo tensor de la fascia lata, O (84).
- 2 Músculo cuadrado lumbar, O (80).
- 3 Músculo oblicuo interno del abdomen, O (38).
- 4 Músculo iliaco, I (79/1).
- 5 Músculo obturador interno, O (93).
- 6 Músculo transverso del perineo.
- 7 Músculo elevador del ano.
- 8 Músculo pectíneo, O (90).
- 9 Músculo transverso del abdomen, I (39).
- 10 Músculo oblicuo externo del abdomen, I (37).



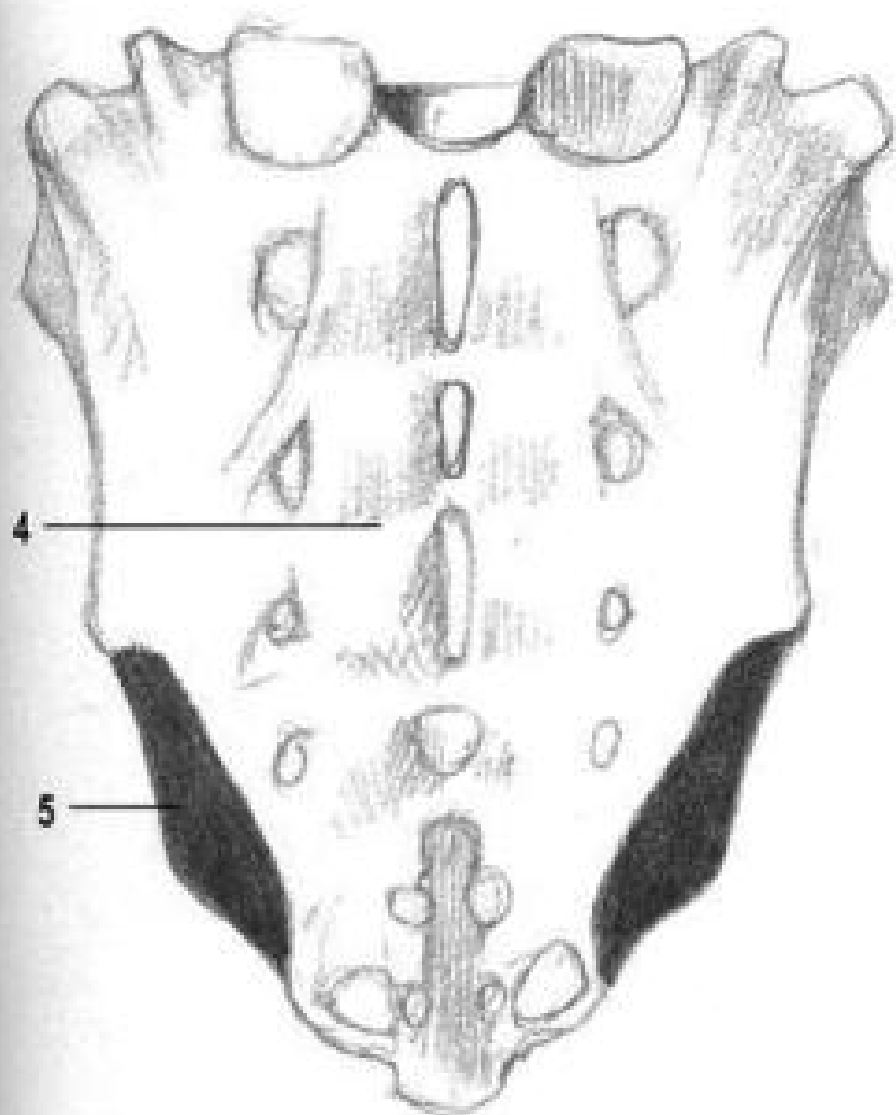

Cara dorsal

Fig. 151/c  
Origen e inserción  
de los músculos en el fémur

- 1 Músculo glúteo menor, I (83).
- 2 Músculo vasto externo, 0 (97/3).
- 3 Músculo pectíneo, I (90).
- 4 Músculo psoas mayor, I (79/2).
- 5 Músculo vasto interno, 0 (97/2).
- 6 Músculo crural, 0 (97/4).
- 7 Músculos gemelos de la pierna, 0 (105/1).
- 8 Músculo obturador externo, I (94).
- 9 Músculo glúteo medio, I (82).
- 10 Músculo cuadrado crural, I (96).
- 11 Músculo iliaco (79/1).
- 12 Músculo glúteo mayor, I (81).

- 13 Músculo aductor mayor, I (92).
- 14 Músculo aductor mediano, I (92).
- 15 Músculo bíceps femoral, 0 (85).
- 16 Músculo aductor menor, I (92).
- 17 Músculo poplíteo, 0 (107).
- 18 Músculo plantar delgado, 0 (106).



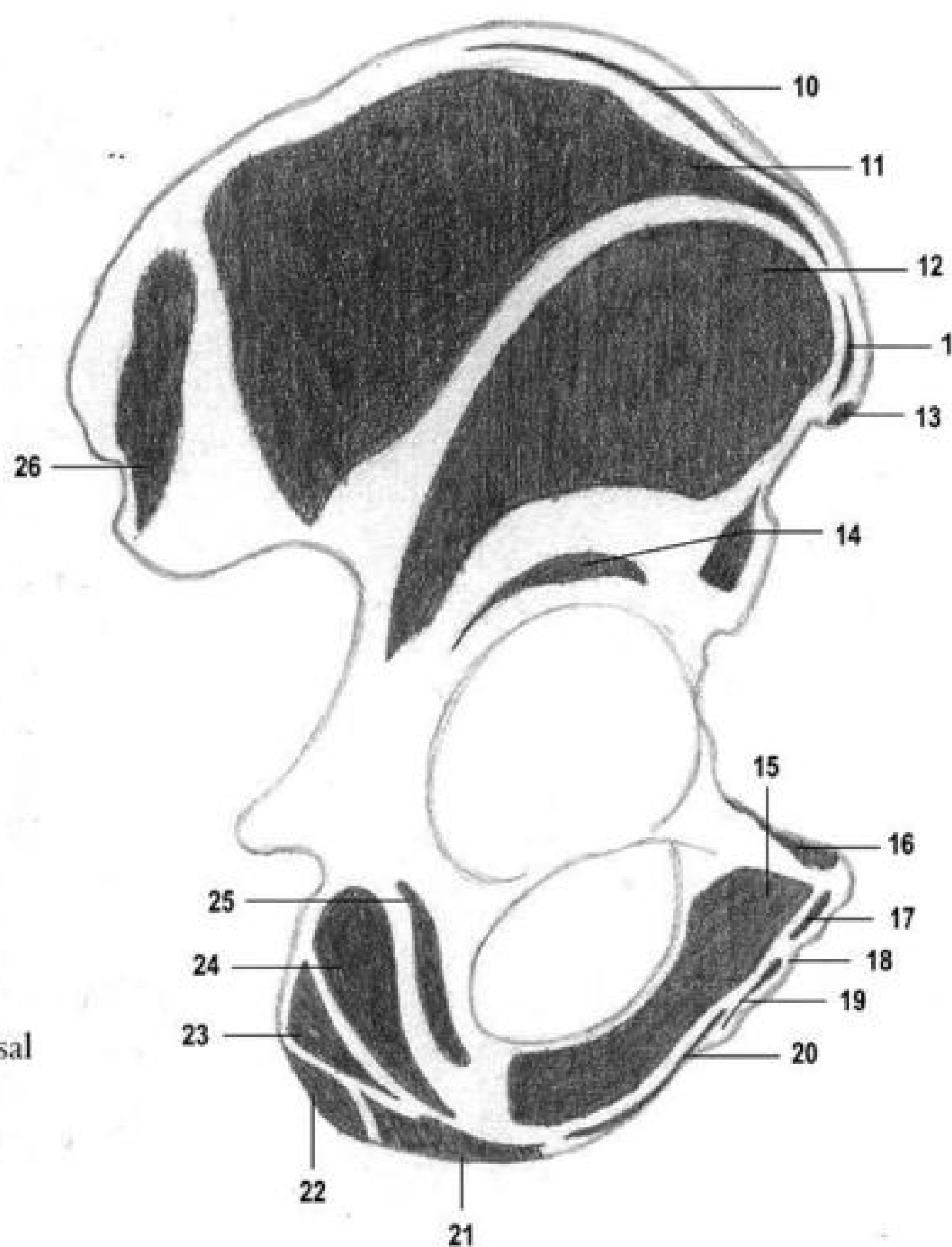

Cara dorsal

- 11 Músculo glúteo mediano, 0 (82).
- 12 Músculo glúteo menor, 0 (83).
- 13 Músculo sartorio, 0 (88).
- 14 Músculo recto anterior, 0 (97/1).
- 15 Músculo aductor mediano, 0 (92).
- 16 Músculo pectíneo, 0 (90).
- 17 Músculo recto mayor del abdomen, I (35).
- 18 Músculo piramidal del abdomen, I (36).

- 19 Músculo aductor menor, 0 (92).
- 20 Músculo aductor mínimo, 0 (92).
- 21 Músculo aductor mayor, 0 (92).
- 22 Músculo semitendinoso, 0 (86).
- 23 Músculo bíceps femoral, 0 (85).
- 24 Músculo semimembranoso, 0 (87).
- 25 Músculo cuadrado crural, 0 (96).
- 26 Músculo glúteo mayor, 0 (81).



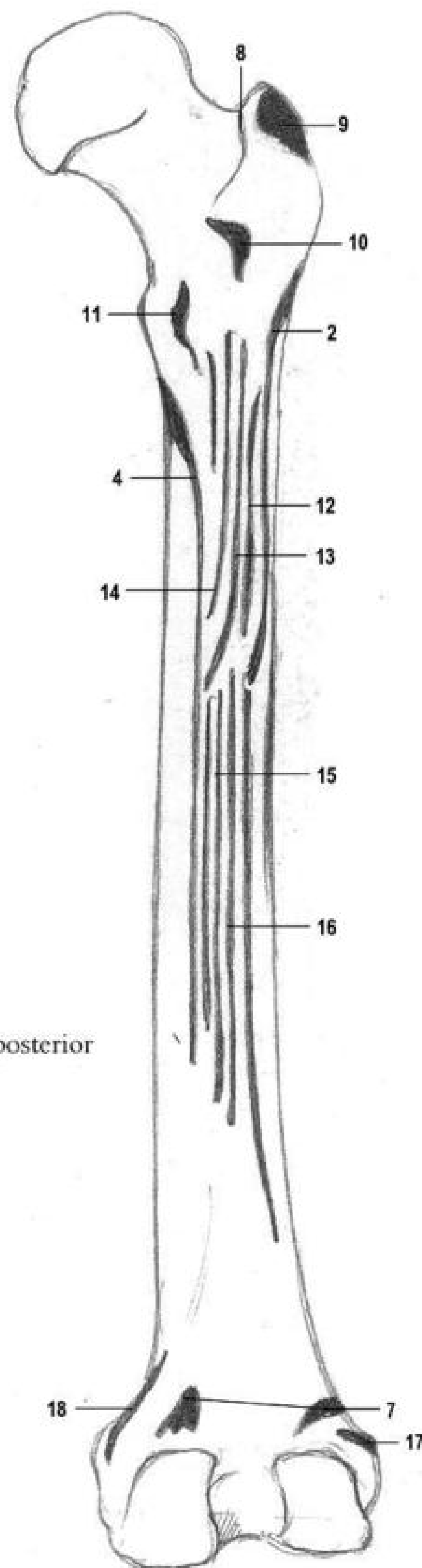

Vista posterior

## MÚSCULOS DE LA PIERNA

Fig. 152

### Músculo tríceps sural

(*M. triceps surae*, 105)



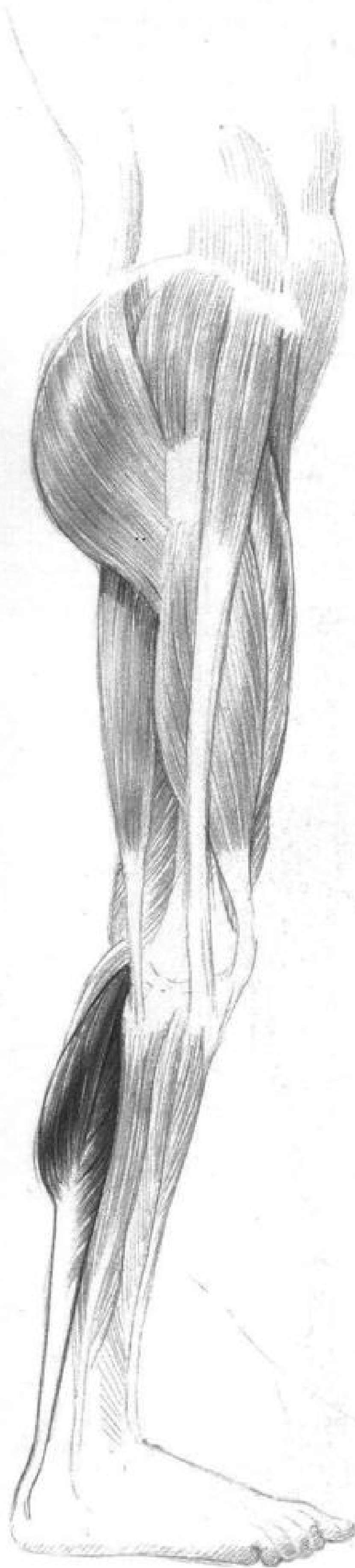

Dos cabezas (**a**) del músculo tríceps sural se originan en la parte interna y externa de la epífisis distal del fémur (**1**) y en la cápsula articular de la articulación de la rodilla. Estas dos cabezas cubren la tercera (músculo sóleo, 105/2) (**b**), que se origina en la tibia y el peroné. Los tendones de los tres músculos se unen para formar el tendón de Aquiles (**2**), que se inserta en la tuberosidad del calcáneo(**3**).

FUNCIÓN: flexión del pie (flexión plantar), pronación del pie.

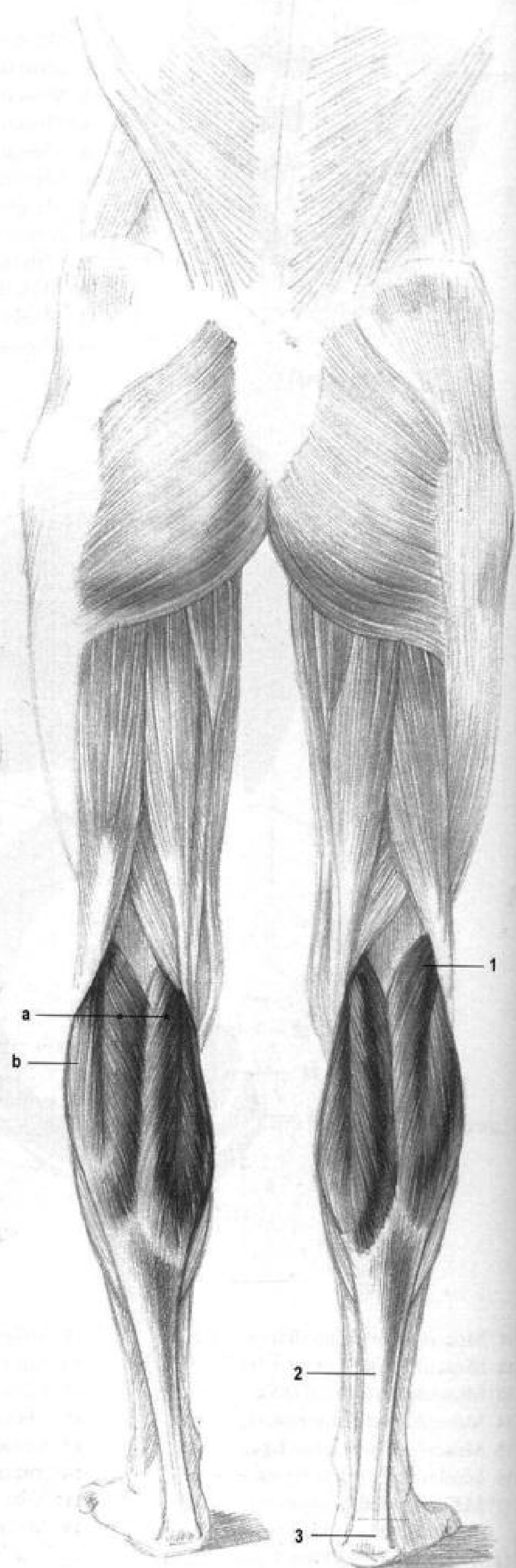

Fig. 153  
Músculos gemelos de la pierna  
(*M. gastrocnemius*, 105/1)

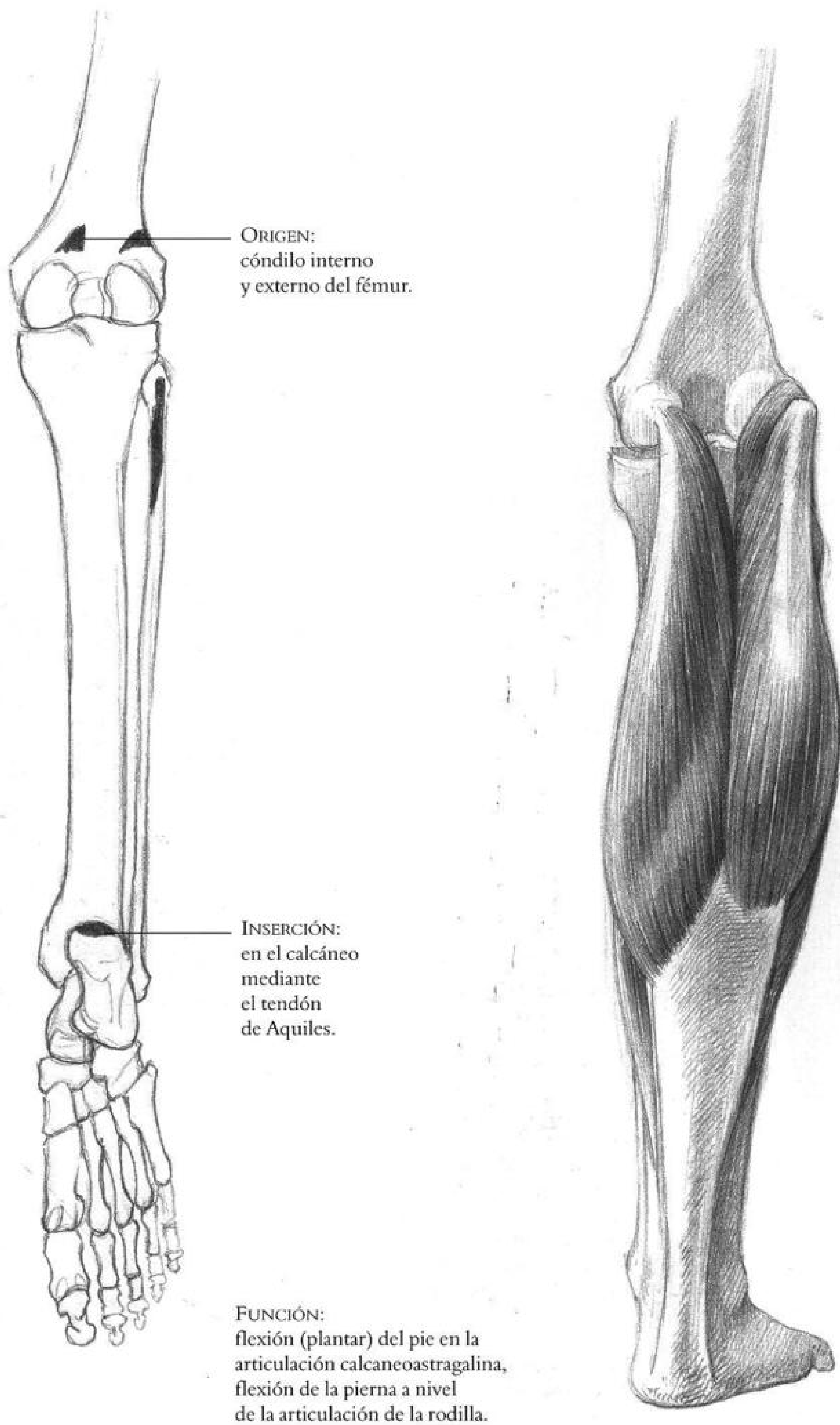

Fig. 154  
Músculo poplíteo  
(*M. popliteus*, 107)

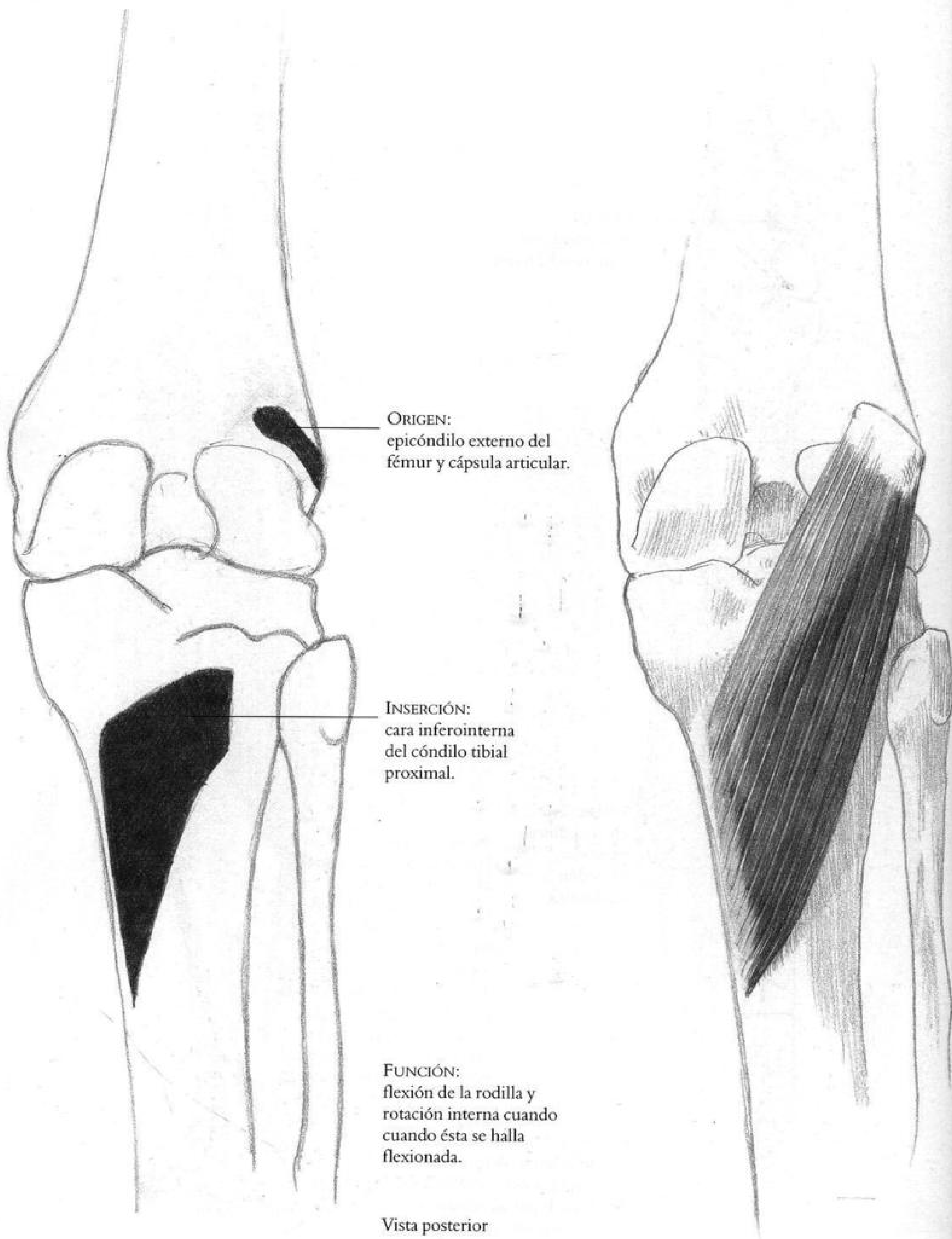

Fig. 155  
Músculo tibial anterior  
(*M. tibialis anterior*, 99)



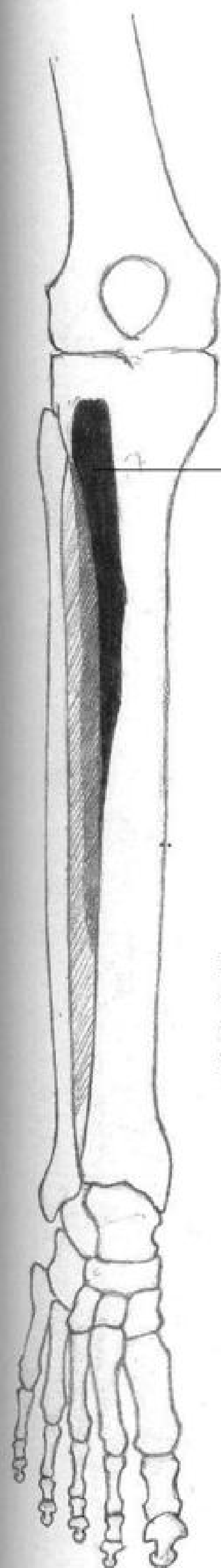

ORIGEN:  
cara lateral  
y cóndilo  
de la tibia,  
membrana  
interósea.

Vista anterior

INSERCIÓN:  
cara interna  
del 1º cuneiforme  
y 1º metatarsiano.



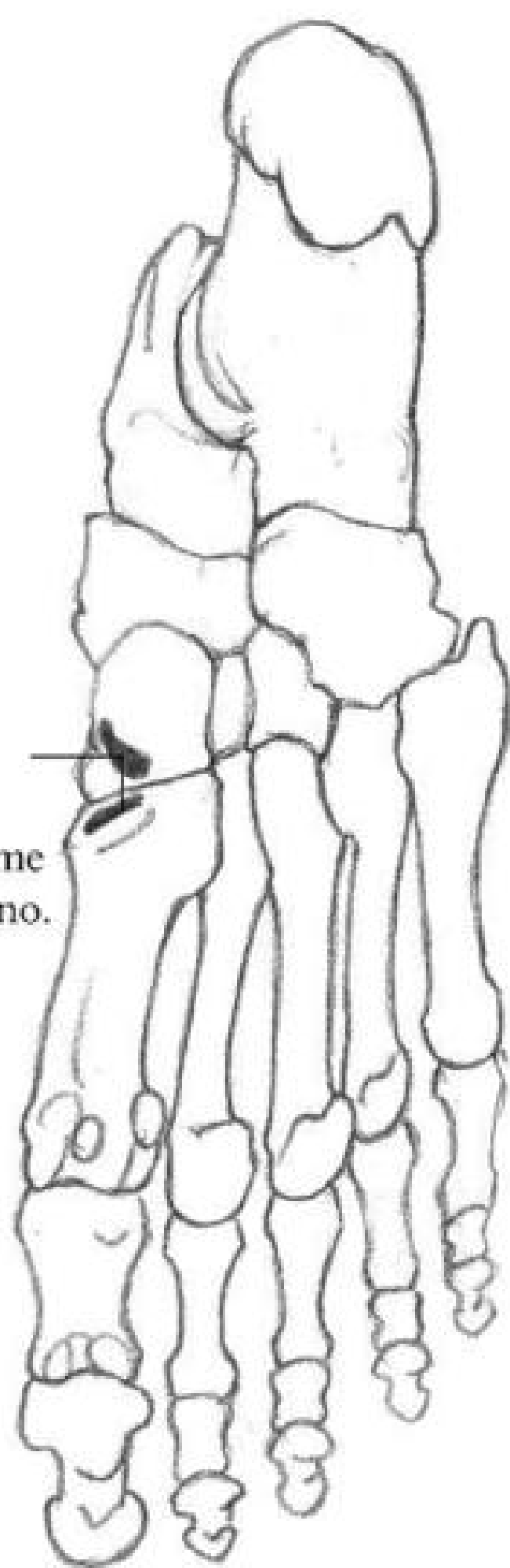

Vista plantar



FUNCIÓN:  
flexión (dorsal) del pie  
y rotación externa.

Vista anterior

Vista medial

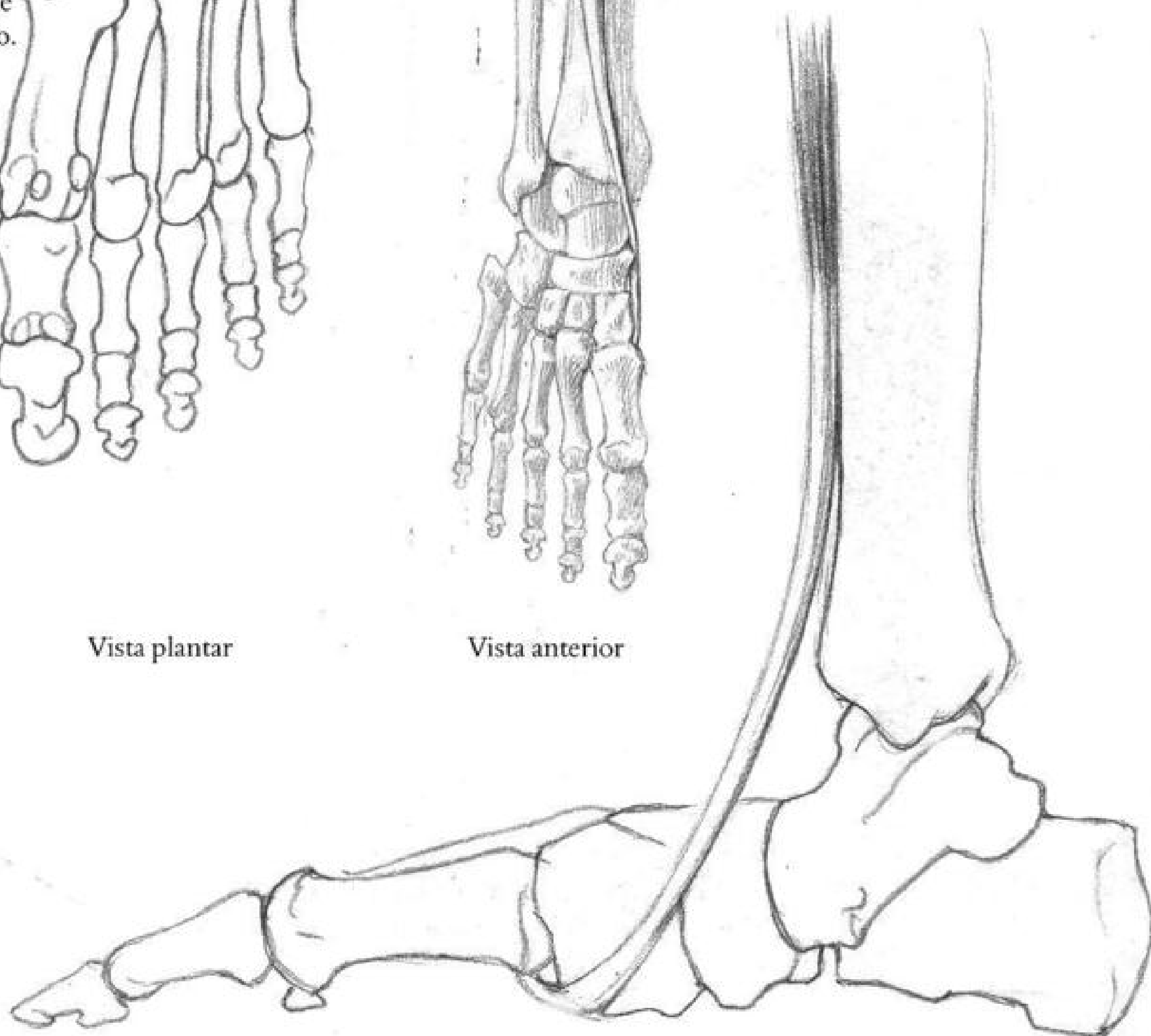

Fig. 156  
Músculo extensor largo  
de los dedos  
(*M. extensor digitorum longus*, 101)



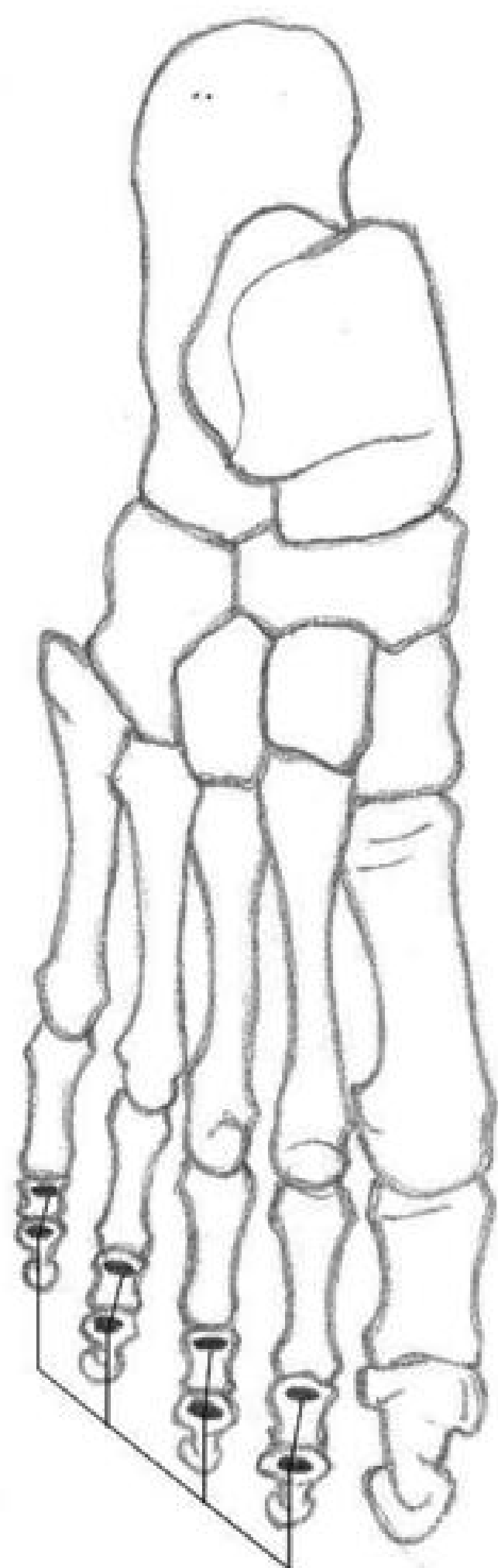

INSERCIÓN:  
falange distal del 2º al 5º dedo.

FUNCIÓN:  
extensión del 2º al 5º dedo;  
contribuye a la flexión dorsal del pie.

ORIGEN:  
cóndilo articular  
proximal de la  
tibia, cara ventral  
del peroné  
y membrana  
interósea.



Vista anterior

Fig. 157  
Músculo extensor largo  
del dedo gordo  
(*M. extensor hallucis longus*, 100)



ORIGEN:  
cara interna del peroné  
y membrana interósea.

INSERCIÓN:  
falange distal del 1<sup>er</sup> dedo.

Vista anterior



FUNCIÓN:  
extensión o aducción  
del dedo gordo.



Fig. 158  
Músculo tibial posterior  
(*M. tibialis posterior*, 108)

ORIGEN:  
cara dorsal de la tibia, cara medial del peroné  
y membrana interósea.

INSERCIÓN:  
hueso escafoides, huesos cuneiforme  
interno y medio y del 2º al 5º metatarsiano.



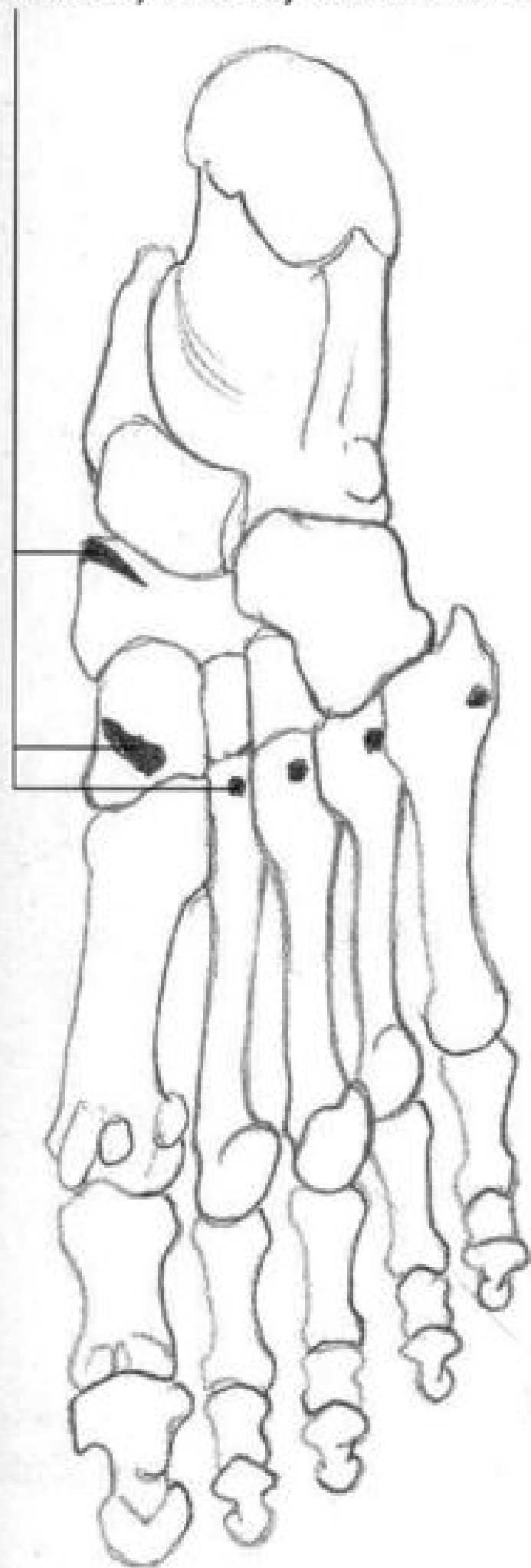

Vista plantar

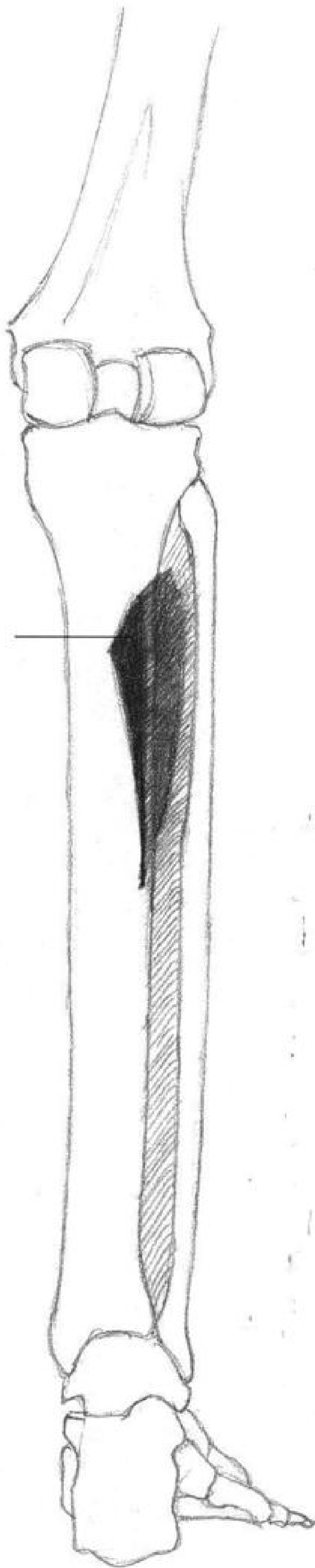

Vista posterior



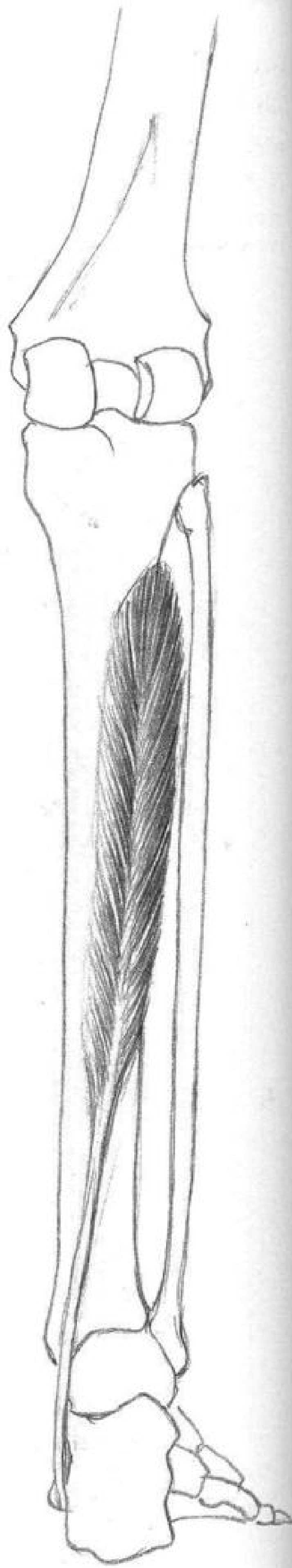

FUNCIÓN:  
flexión plantar del pie y elevación  
de su borde interno.

Fig. 159  
Músculo flexor  
largo del dedo  
gordo  
(*M. flexor  
hallucis longus*, 110)



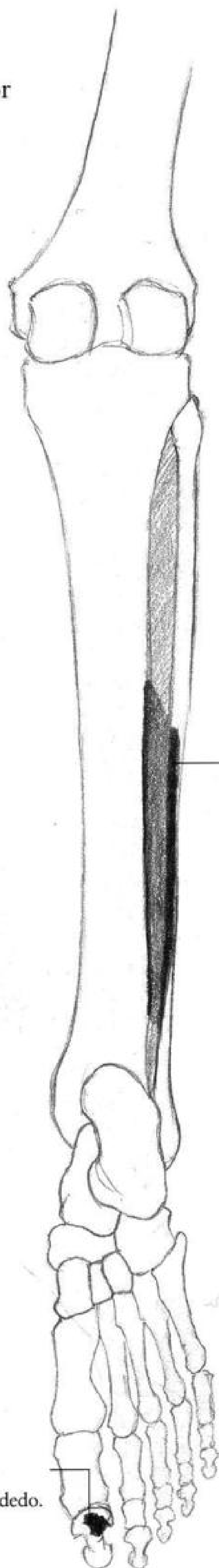

ORIGEN:  
cara dorsal del tercio  
inferior de la tibia;  
membrana interósea;  
tercio inferior del peroné.

INSERCIÓN:  
falange distal del 1º dedo.



FUNCIÓN:  
flexión del 1º dedo,  
supinación del pie,  
elevación del talón.

Vista dorsal

Fig. 160  
Músculo peroneo lateral corto  
(*M. fibularis brevis*, 104)



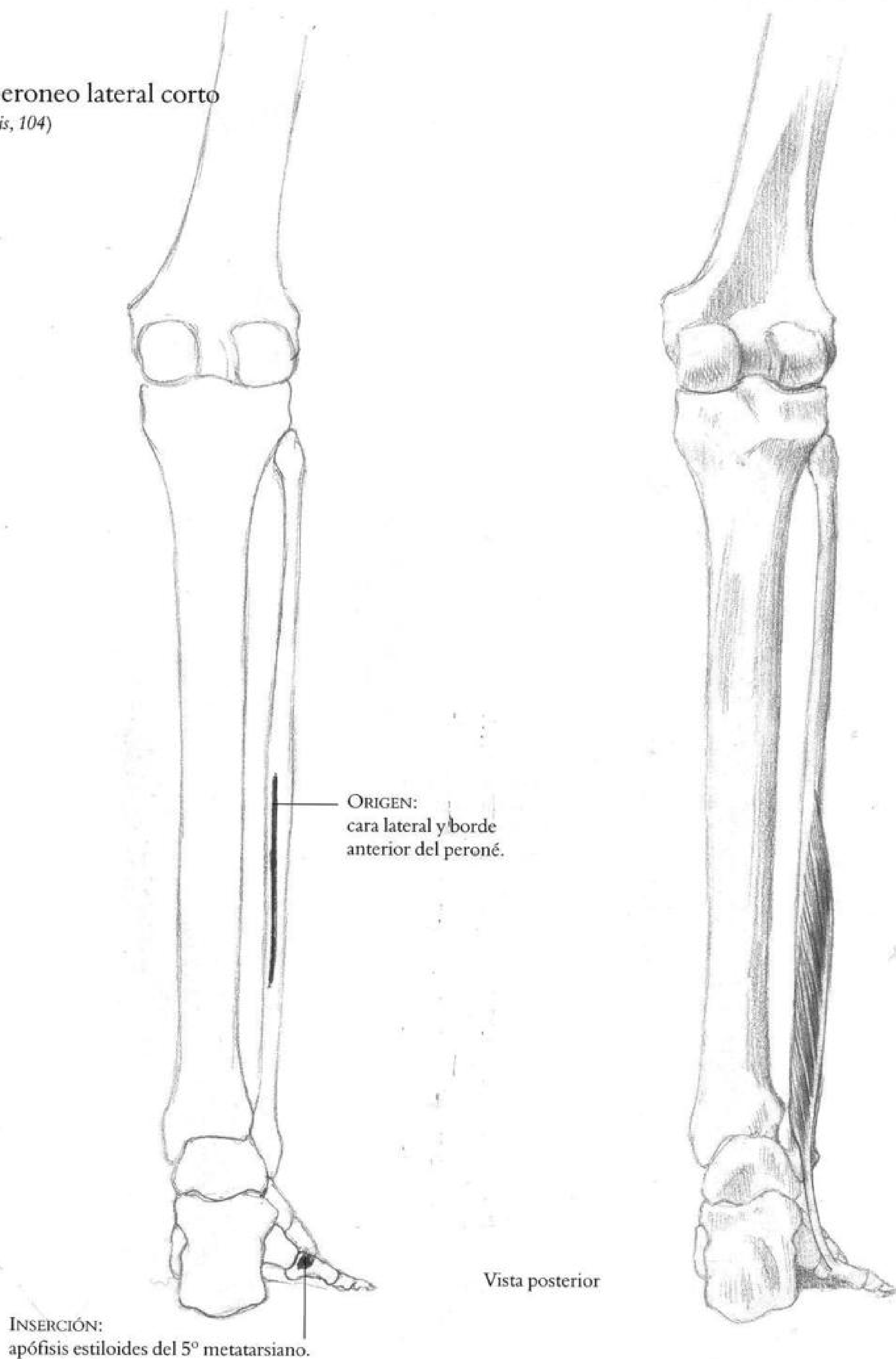

FUNCIÓN:  
flexión del pie; elevación del borde tibial  
del pie y descenso del borde peroneo.

Fig. 161  
Músculo peroneo lateral largo  
(*M. fibularis longus*, 103)

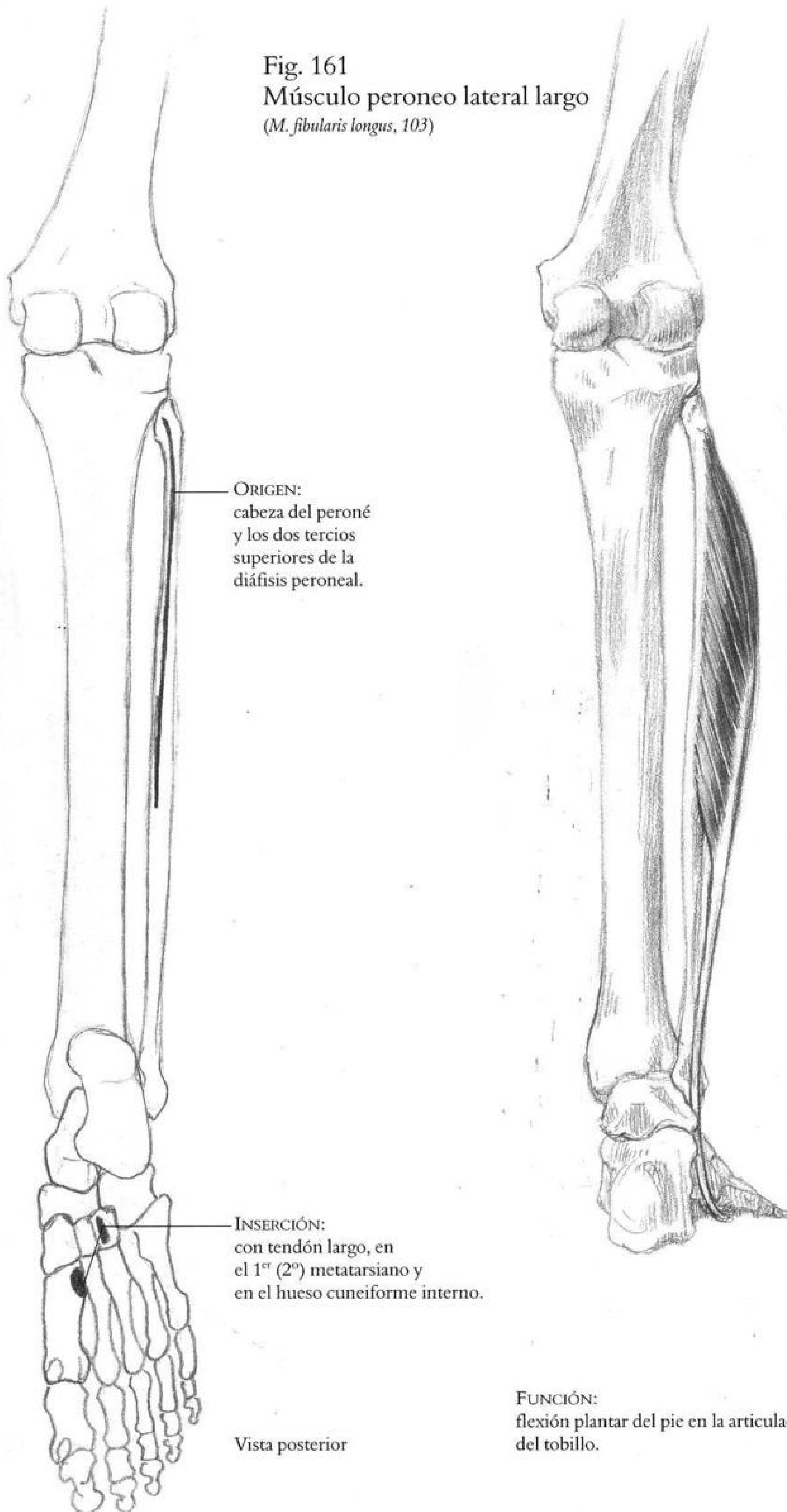

Fig. 162  
 Músculo flexor largo  
 de los dedos  
 (*M. flexor digitorum longus*, 109)

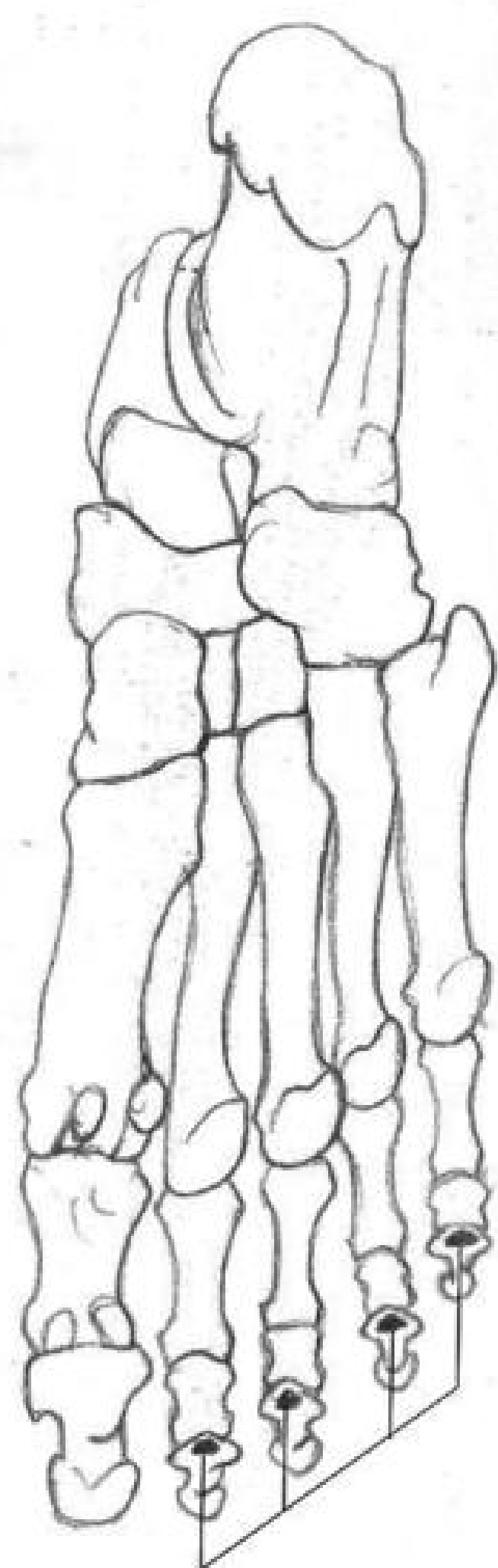

INSERCIÓN:  
 falange distal del 2º al 5º dedo.

FUNCIÓN:  
 flexión de las falanges distales  
 de los dedos; contribuye  
 a la flexión plantar.

Vista plantar

ORIGEN:  
 cara dorsal  
 de la tibia.



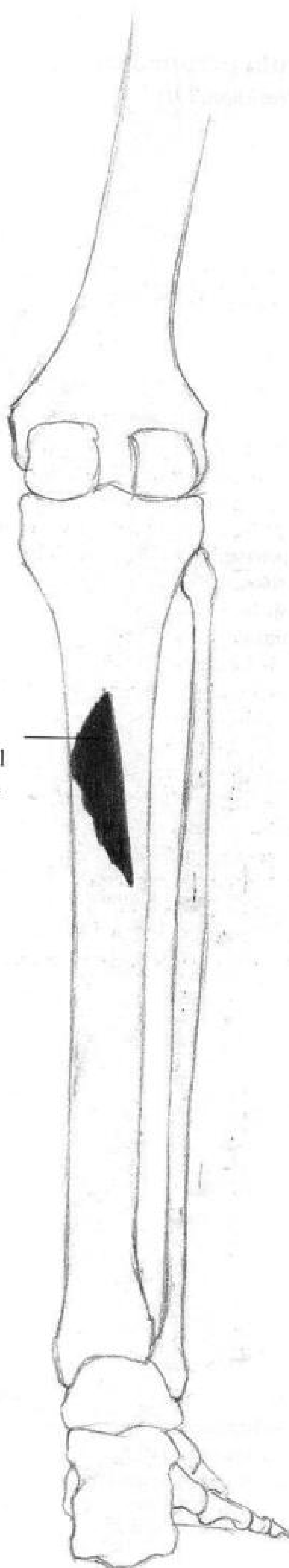

Vista posterior

Fig. 163  
Origen e inserción  
de los músculos  
en la tibia y el peroné



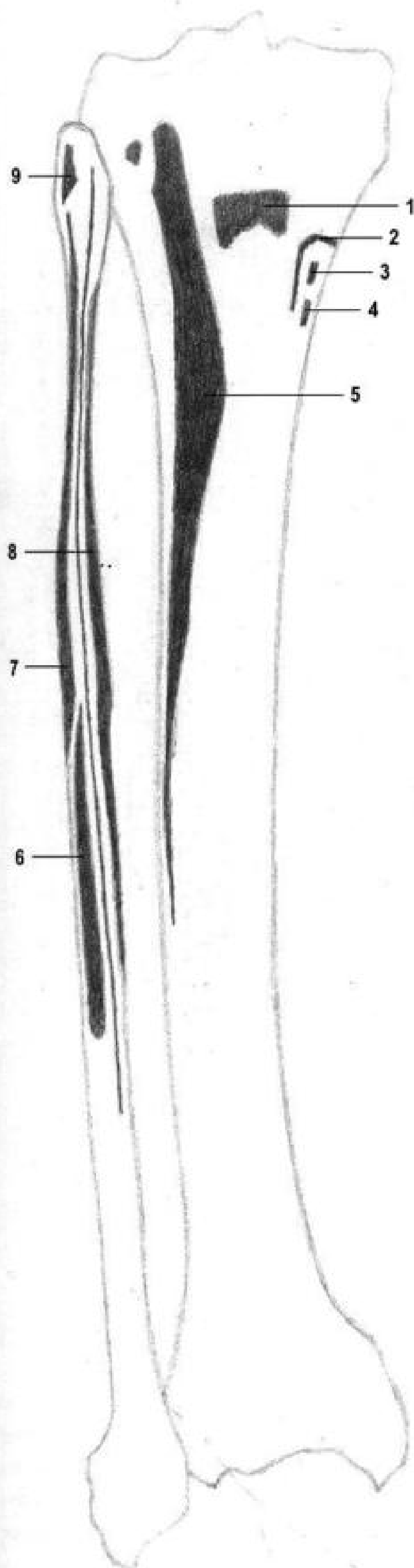

Cara anterior

O = Origo (ORIGEN)  
I = Insertio (INSERCIÓN)

- 1 Músculo cuádriceps femoral, I (97).
- 2 Músculo sartorio, I (88).
- 3 Músculo recto interno, I (89).
- 4 Músculo semitendinoso, I (86).
- 5 Músculo tibial anterior, O (99).
- 6 Músculo peroneo lateral corto, O (104).
- 7 Músculo extensor largo de los dedos, O (101).
- 8 Músculo tibial posterior, O (108).
- 9 Músculo peroneo lateral largo, O (103).
- 10 Músculo bíceps femoral, I (85).
- 11 Músculo sóleo, O (105/2).
- 12 Músculo flexor largo del dedo gordo, O (110).
- 13 Músculo flexor largo de los dedos, O (109).
- 14 Músculo poplíteo, I (107).
- 15 Músculo semimembranoso, I (87).



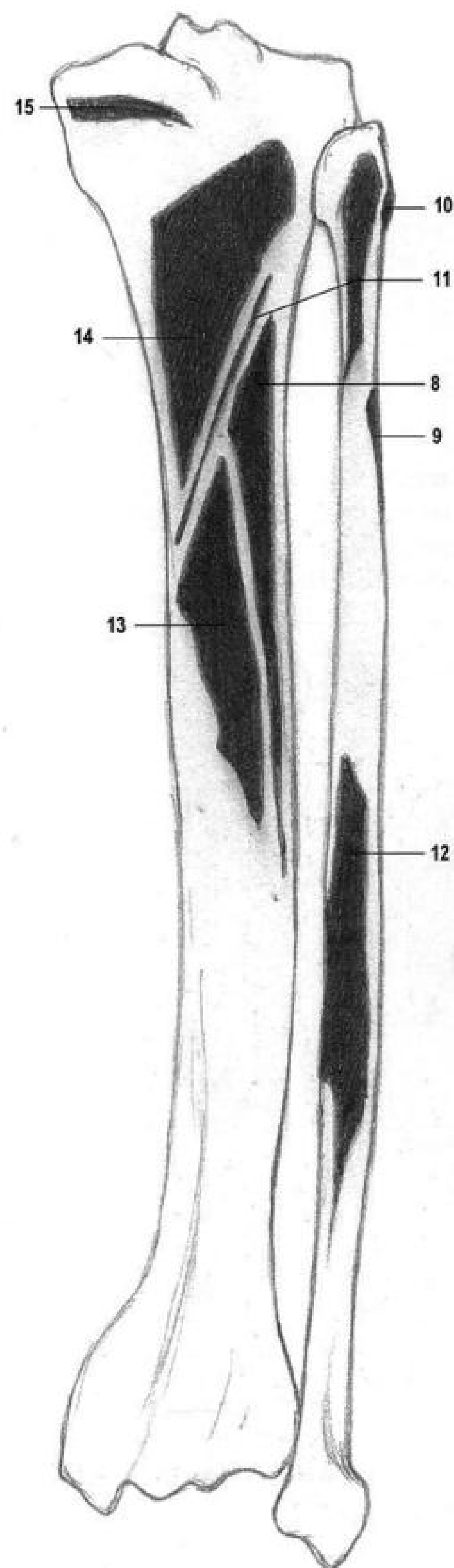

Cara posterior

## MÚSCULOS DEL PIE

Fig. 164

### Músculo extensor corto de los dedos

(*M. extensor digitorum brevis*, 111)



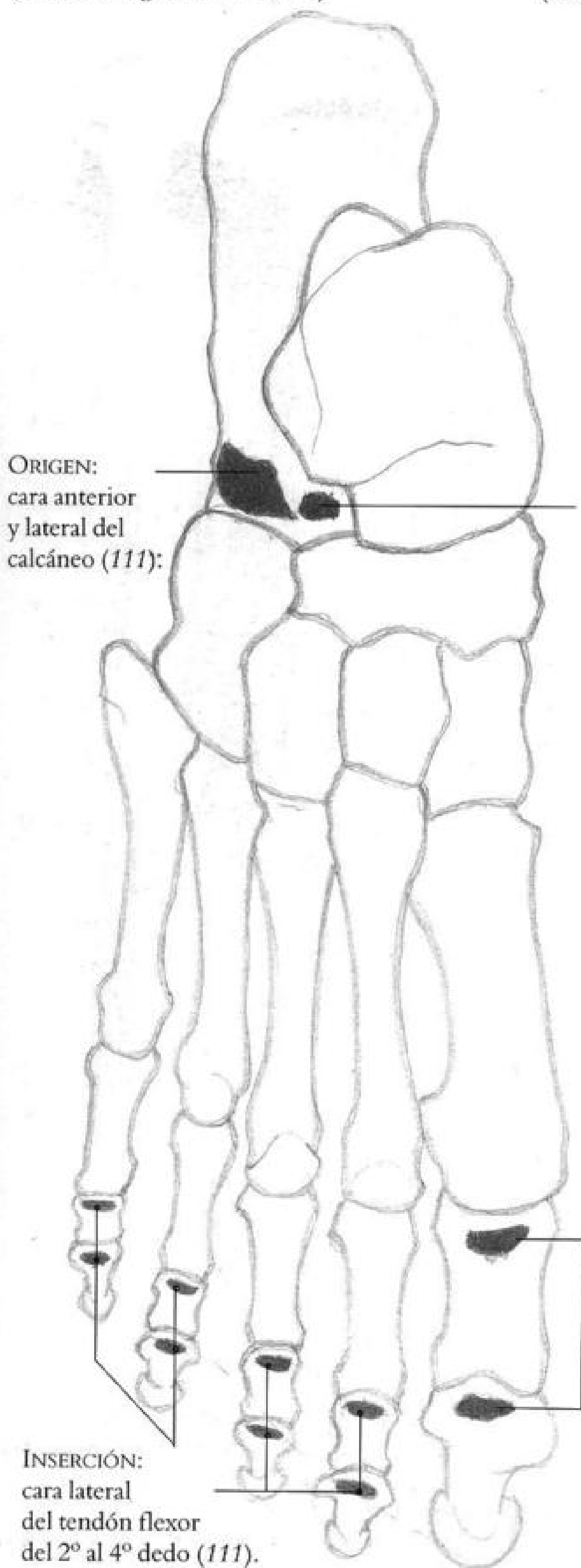

### Músculo extensor corto del dedo gordo

(*M. extensor hallucis brevis*, 112)



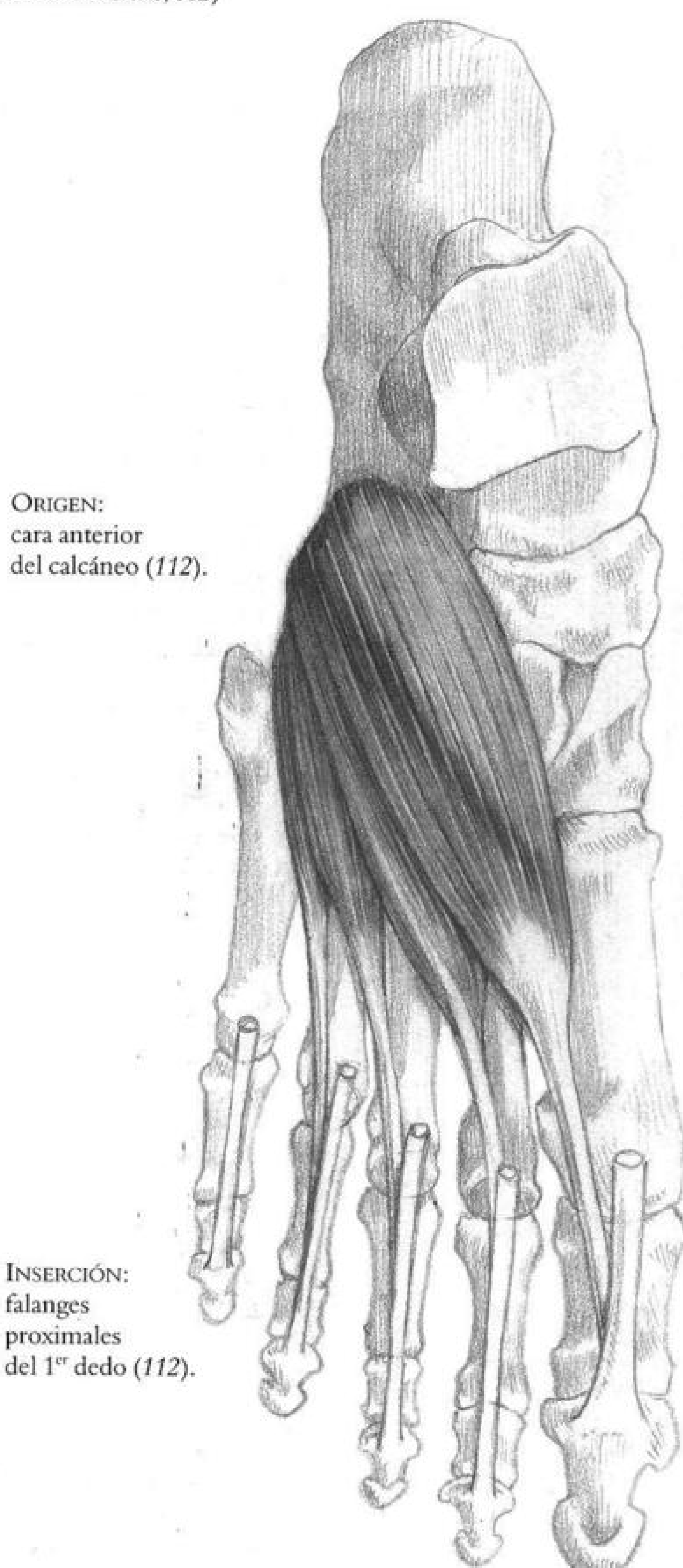

Vista dorsal

FUNCIÓN:  
extensión de las articulaciones  
de los dedos (111).

FUNCIÓN:  
extensión de las articulaciones  
del 1º dedo (112).



Fig. 165  
Músculos del pie



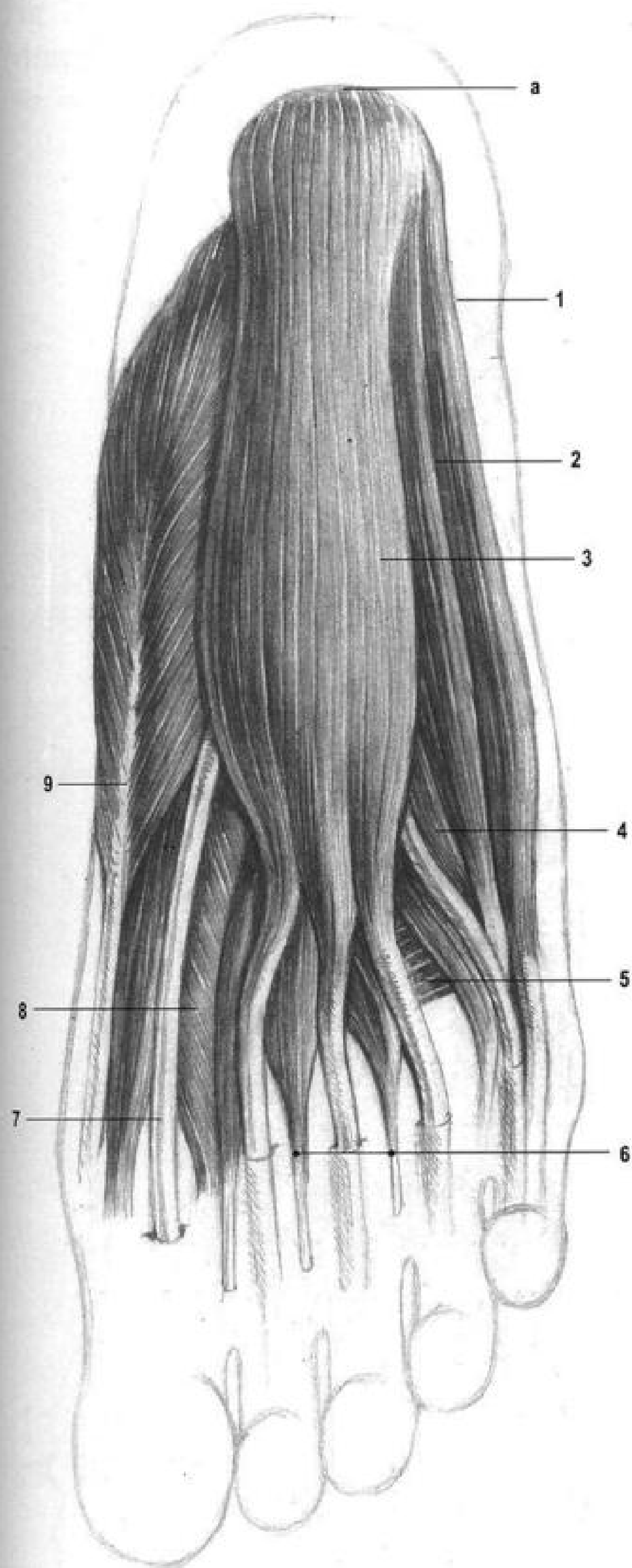

MÚSCULOS PLANTARES

- 1 Músculo abductor del dedo pequeño (119).
- 2 Músculo flexor corto del dedo pequeño (120).
- 3 Músculo flexor corto plantar (122).
- 4 Músculos interóseos internos (115).
- 5 Músculo aductor del dedo gordo (118).
- 6 Músculos lumbricales (113).
- 7 Músculo flexor largo del dedo gordo (110).
- 8 Músculo flexor corto del dedo gordo (117).
- 9 Músculo abductor del dedo gordo (116).

a Hueso calcáneo.



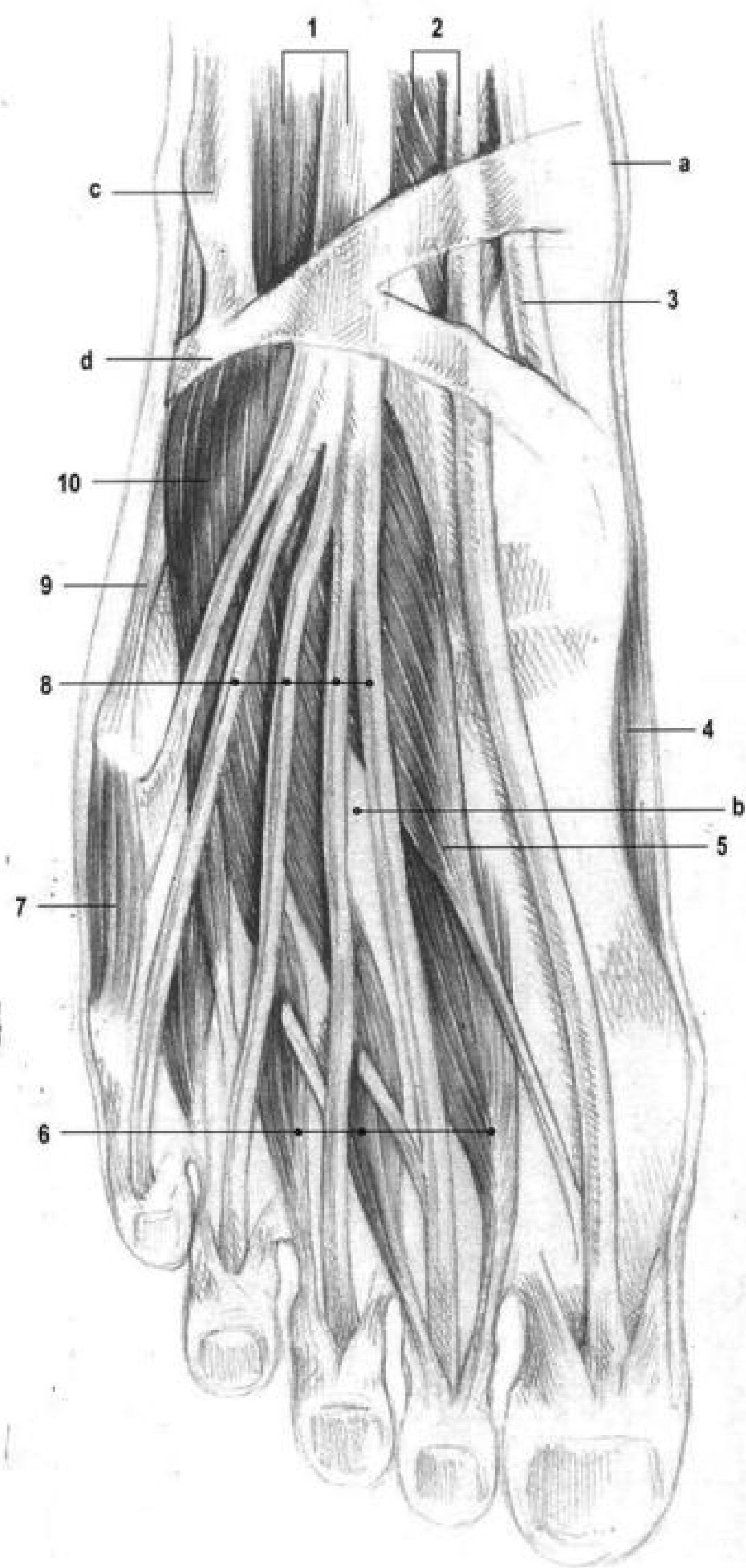

VISTA DORSAL

- 1 Músculo extensor largo de los dedos (101).
- 2 Músculo extensor largo del dedo gordo (100).
- 3 Músculo tibial anterior (99).
- 4 Músculo abductor del dedo gordo (116).
- 5 Músculo extensor corto de los dedos (112).
- 6 Músculos interóseos externos (114).
- 7 Músculo abductor del dedo pequeño (119).

- 8 Músculo extensor largo de los dedos (101).
- 9 Músculo peroneo anterior (102).
- 10 Músculo extensor corto de los dedos (111).

a Maleolo interno.  
b Protuberancia de la articulación proximal del dedo gordo.  
c Apófisis externa del astrágalo.  
d Ligamento anular anterior (*Retinaculum musculorum extensorum superius*).

Fig. 166  
Músculos interóseos externos  
(*Mm. interossei dorsales*, 114)



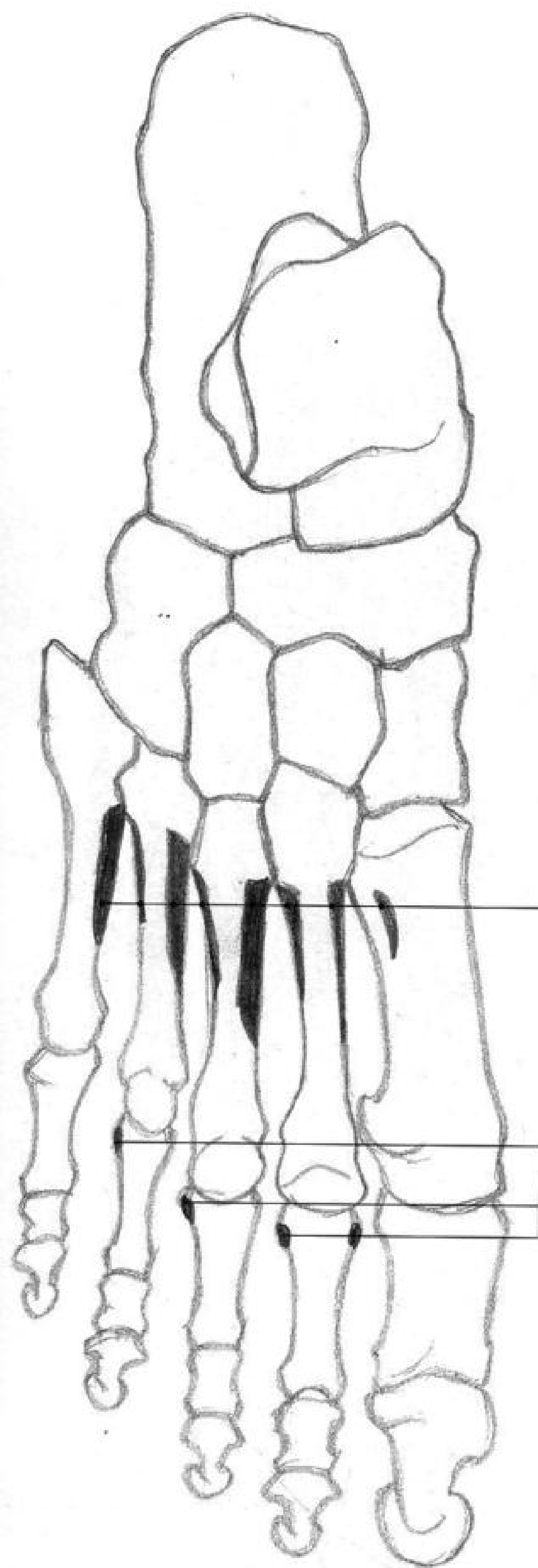

ORIGEN:  
cara lateral de los  
huesos metatarsianos

INSERCIÓN:  
tendones extensores  
y falange proximal  
del 2º al 5º dedo.

FUNCIÓN:  
separación de los dedos.



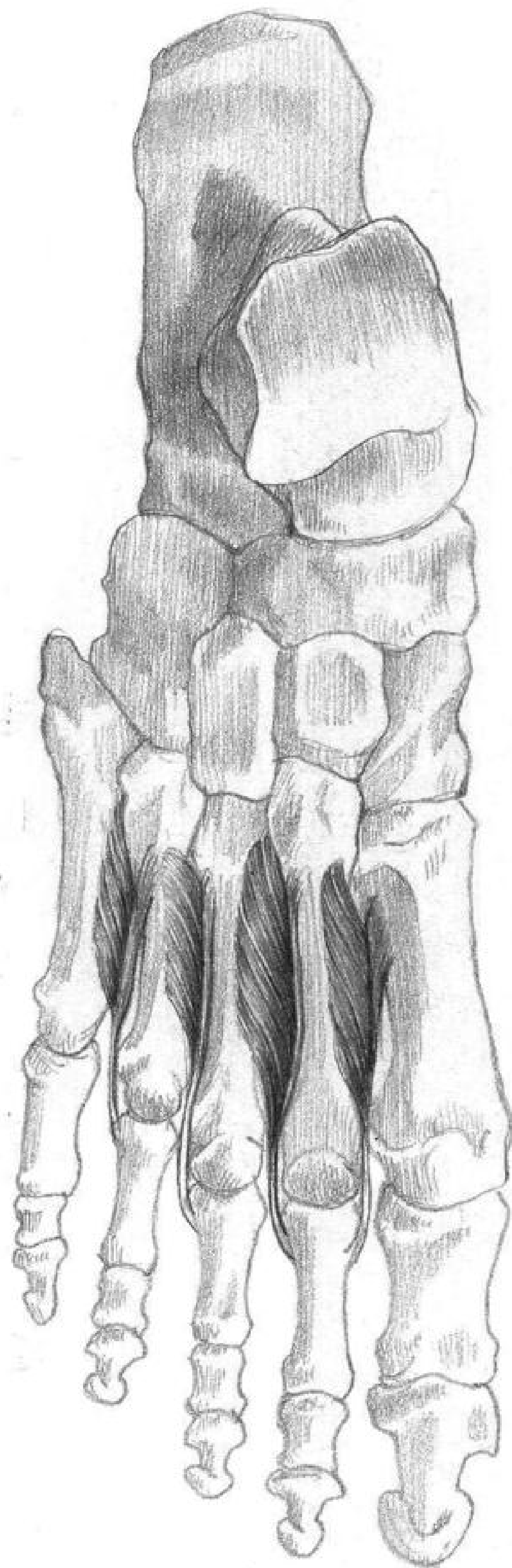

Vista dorsal

Fig. 167  
Músculos interóseos internos  
(*Mm. interossei plantares*, 115)



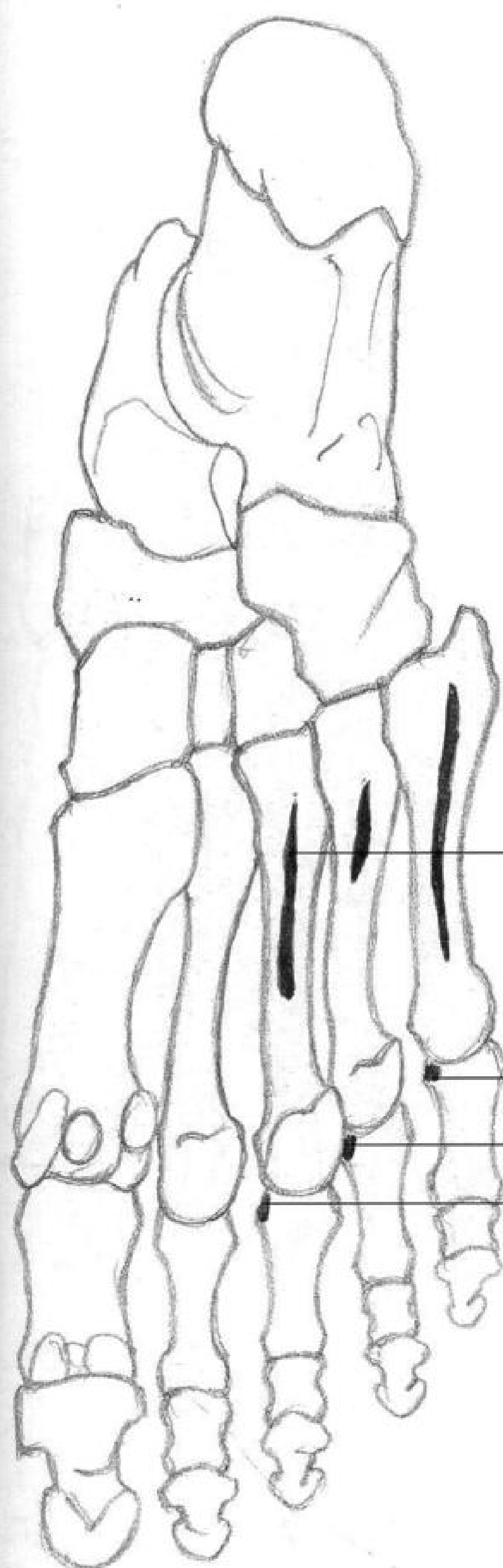

ORIGEN:  
borde medial del  
3<sup>er</sup> al 5<sup>o</sup> metatarsiano.

INSERCIÓN:  
falange proximal y  
tendones extensores  
del 3<sup>er</sup> al 5<sup>o</sup> dedo.

FUNCIÓN:  
aducción y flexión  
plantar de los dedos.



Vista plantar

Fig. 168  
Músculos lumbricales  
(*Mm. lumbricales*, 113)



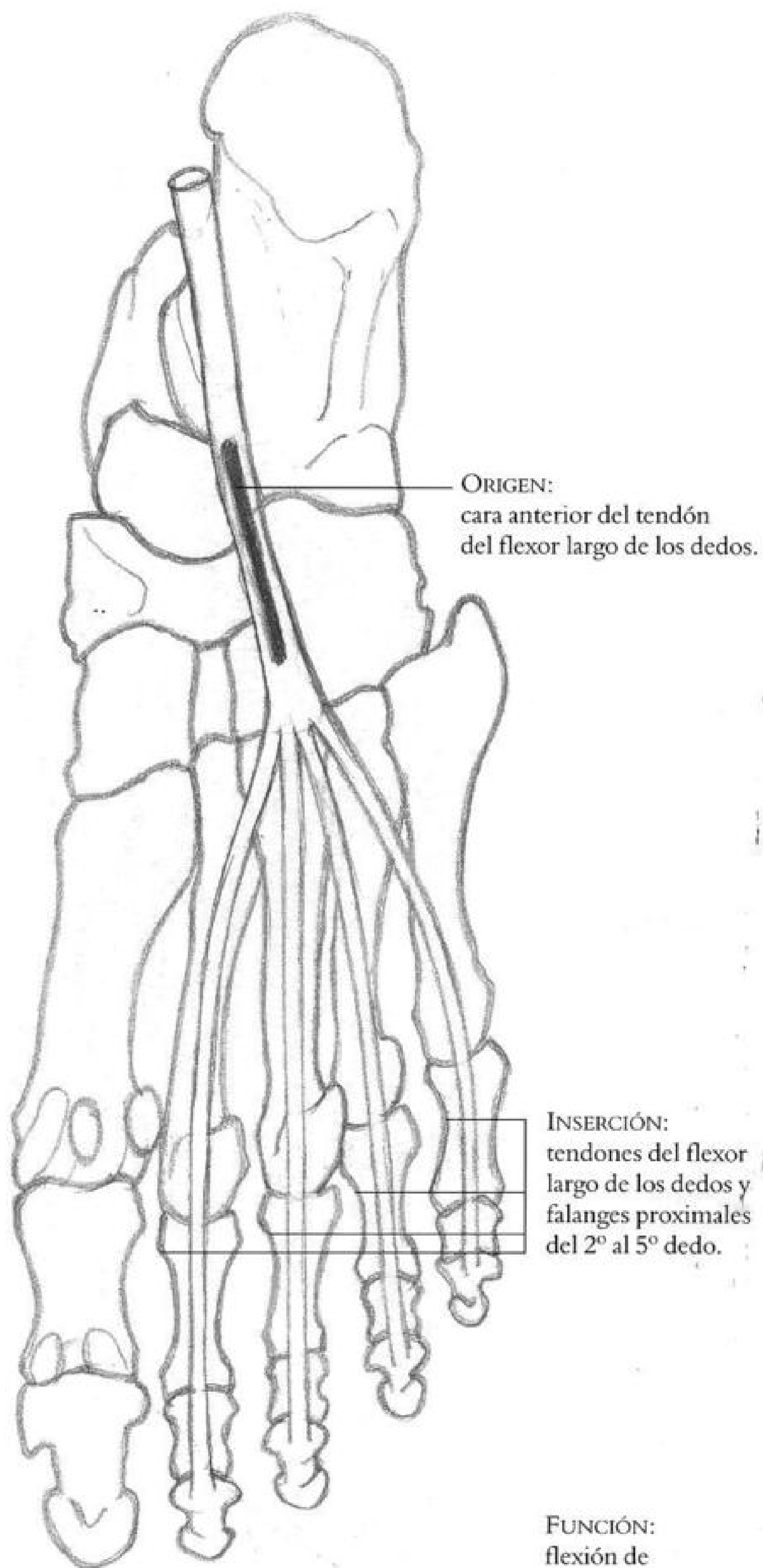

FUNCIÓN:  
flexión de  
los dedos.

Vista plantar

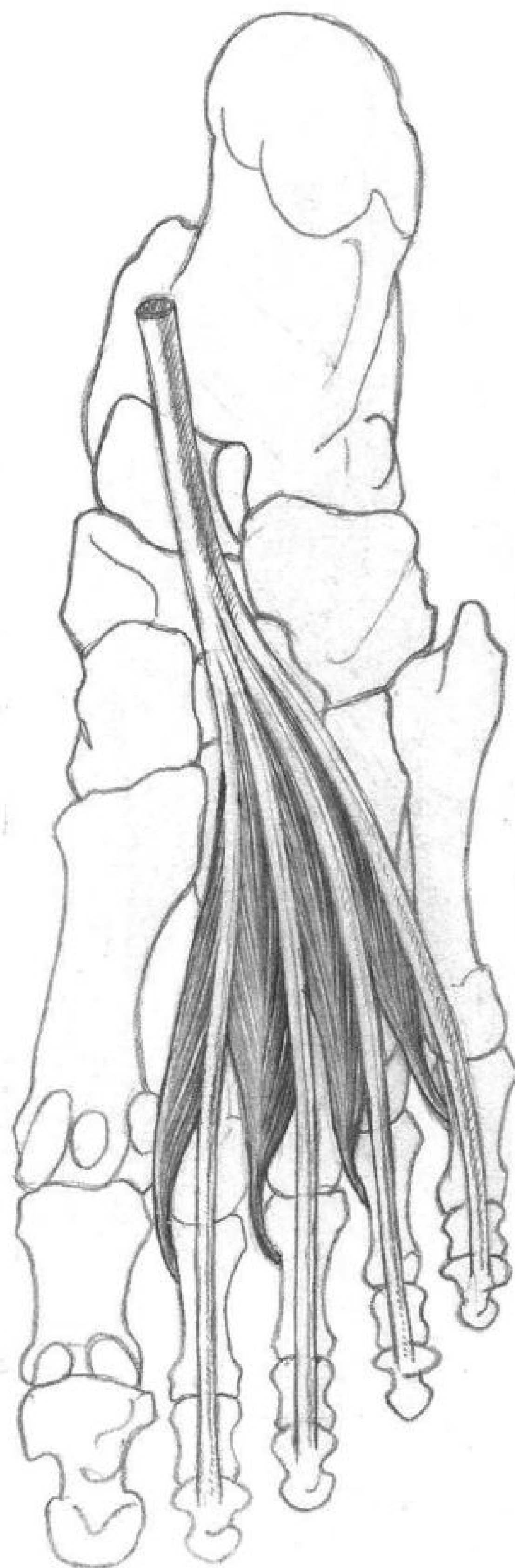

Fig. 169

Músculo cuadrado de Silvio

(*M. quadratus plantae*, 123)



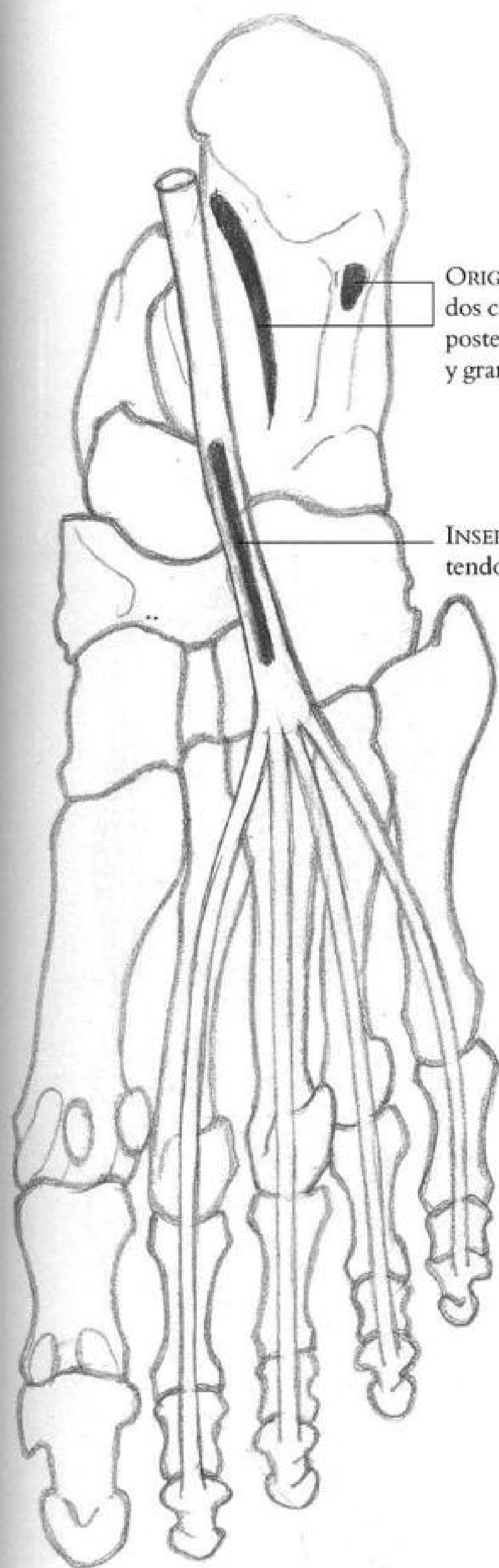

ORIGEN:  
dos cabezas en la cara  
posterior del calcáneo  
y gran ligamento plantar.

INSERCIÓN:  
tendones del flexor largo de los dedos.



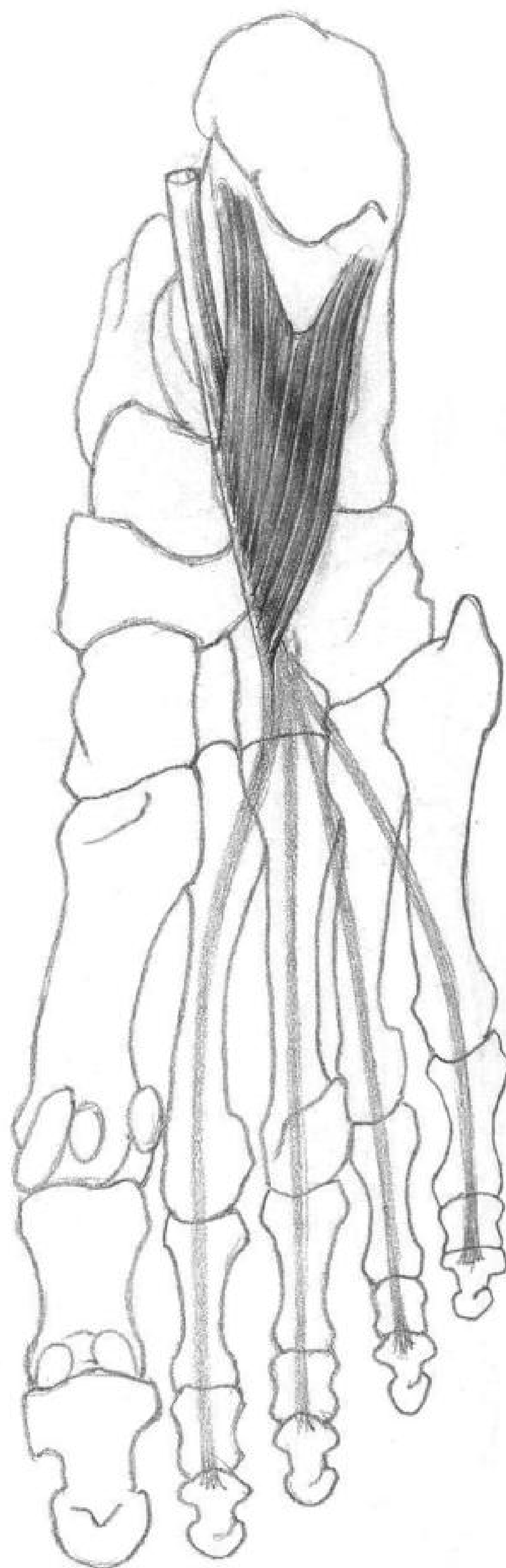

FUNCIÓN:  
junto con el músculo 109,  
contribuye a la flexión plantar  
de las falanges distales.

Vista plantar

Fig. 170  
Músculo flexor corto del dedo pequeño  
(*M. flexor digiti minimi brevis*, 120)

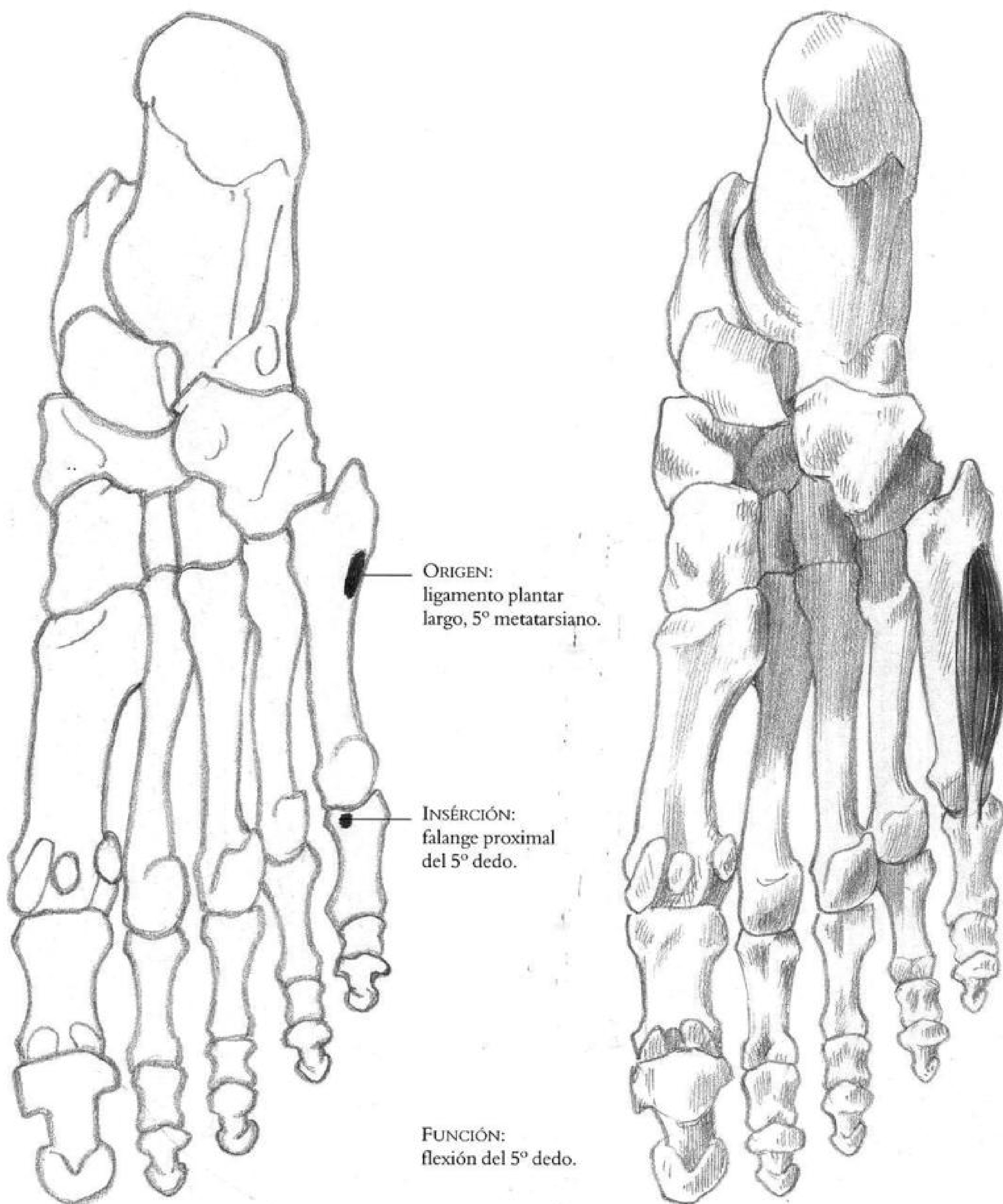

Fig. 171

Músculo oponente del dedo pequeño

(*M. opponens digiti minimi*, 121)



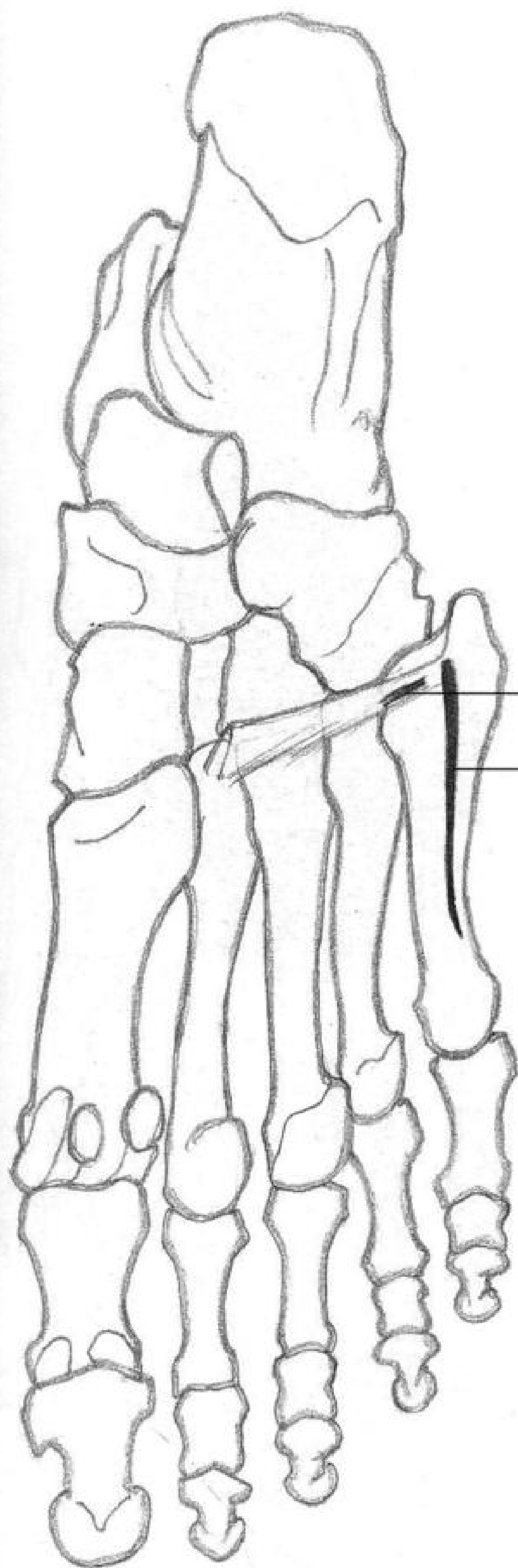

ORIGEN:  
aponeurosis plantar  
y vaina del músculo  
peroneo lateral largo.

INSERCIÓN:  
borde lateral del 5º dedo.

FUNCIÓN:  
mueve el 5º dedo hacia  
la tibia y la planta del pie.



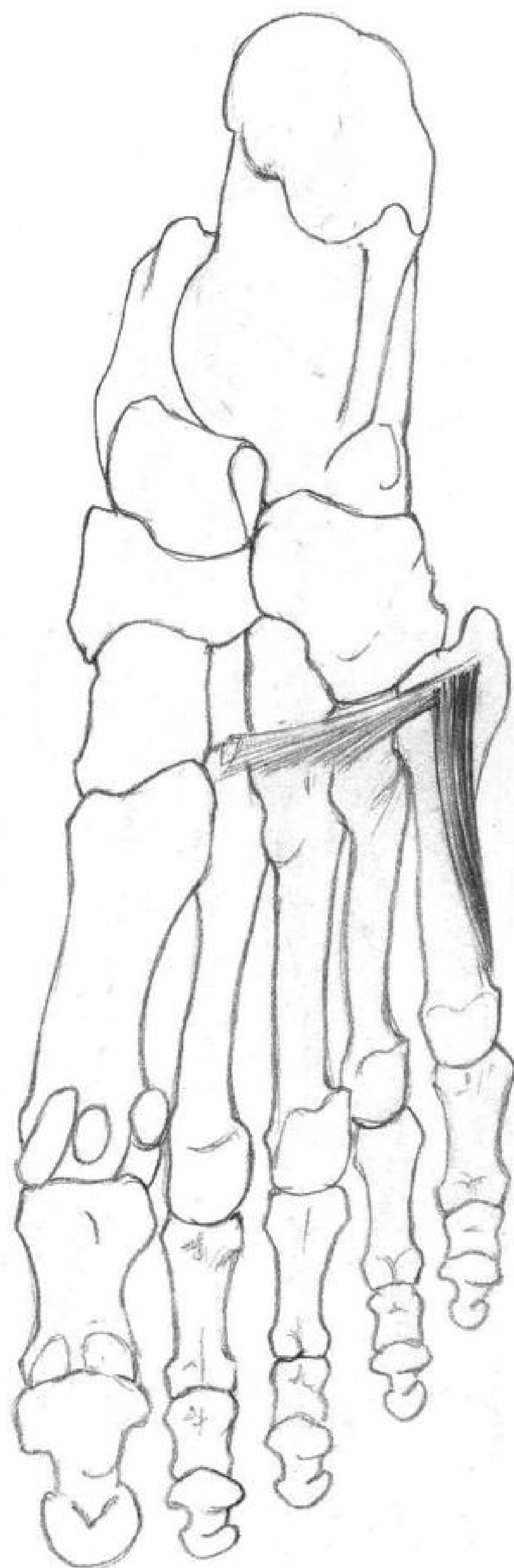

Vista plantar



Fig. 172  
 Músculo flexor corto plantar  
 (*M. flexor digitorum brevis*, 122)



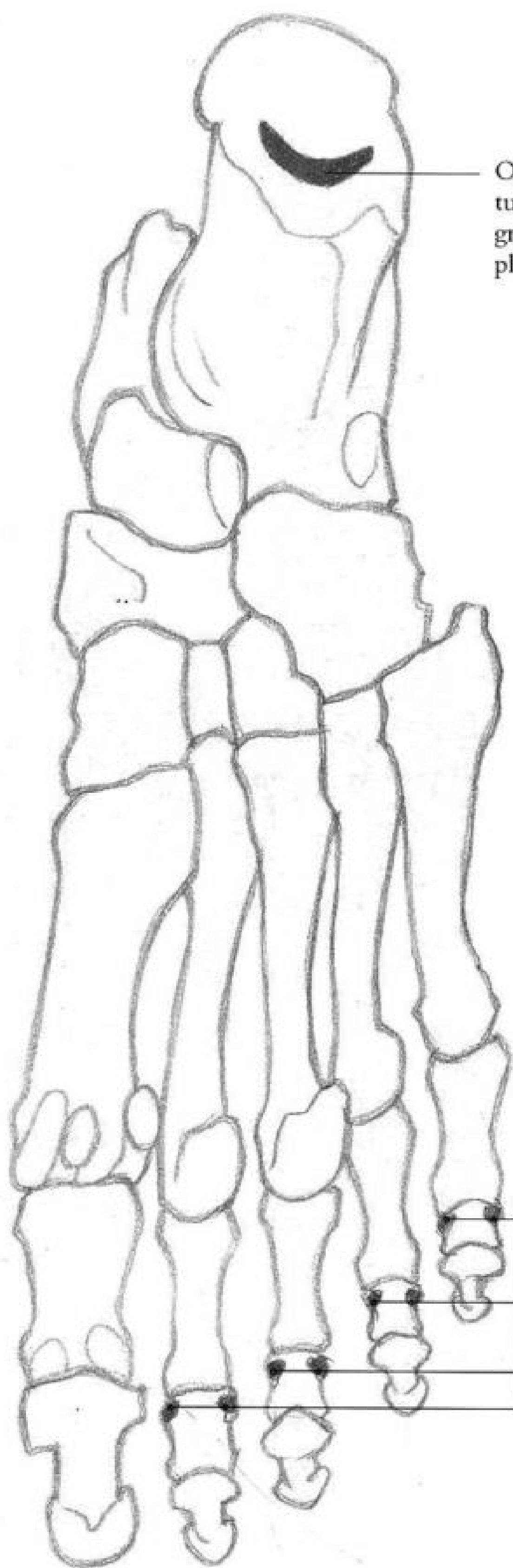

ORIGEN:  
 tuberosidad calcánea;  
 gran ligamento  
 plantar.

INSERCIÓN:  
 cuatro tendones  
 en la falange media  
 del 2º al 5º dedo.

FUNCIÓN:  
 flexión de la falange  
 media del 2º al 5º dedo.

Vista plantar

Fig. 173/a  
 Músculo abductor del dedo gordo  
 (*M. abductor hallucis*, 116)

ORIGEN:  
 cara interna de la tuberosidad calcánea  
 (porción interna); fascia plantar profunda  
 (porción externa).



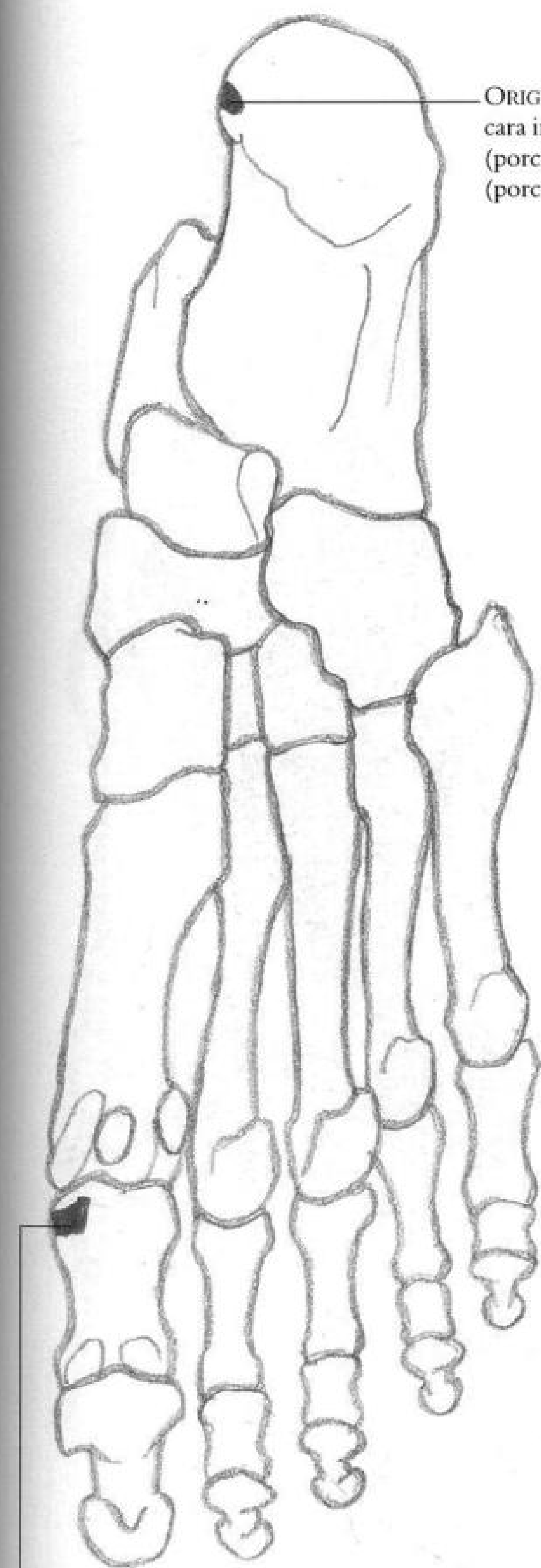

INSERCIÓN:  
 falange proximal del dedo gordo.

Vista plantar



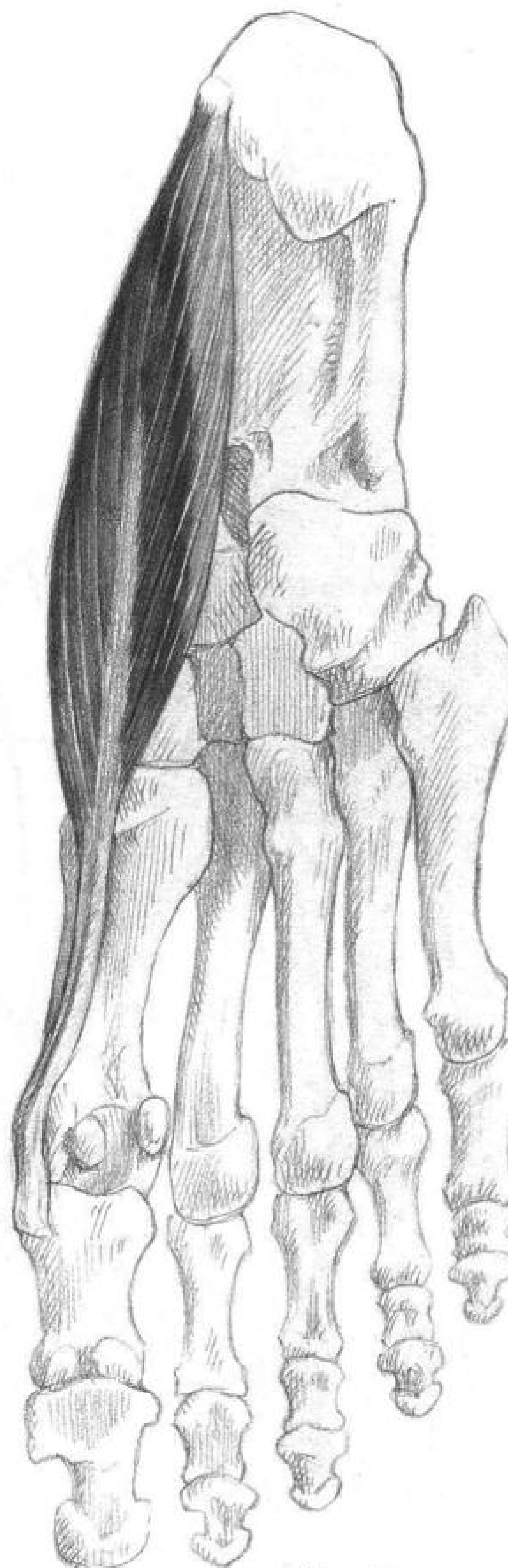

FUNCIÓN:  
 flexión y abducción  
 del dedo gordo.

Fig. 173/b  
 Músculo aductor del dedo gordo  
 (*M. adductor hallucis*, 118)



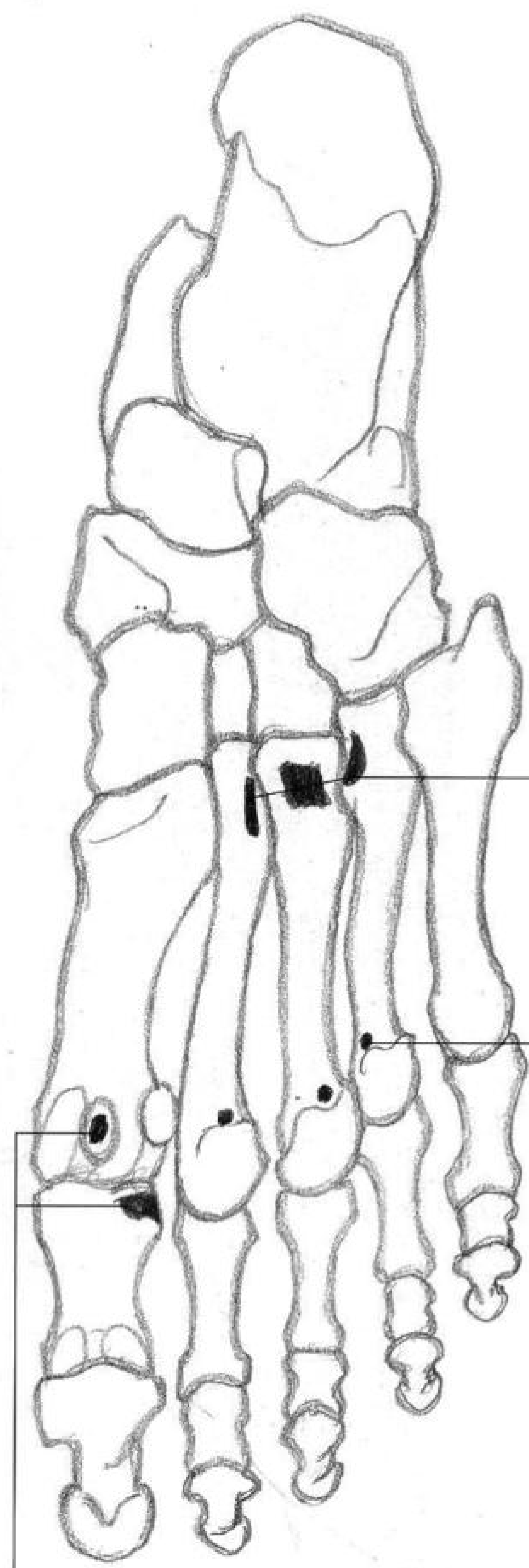

ORIGEN:  
 ligamento  
 metatarsotarsiano  
 y ligamento plantar  
 largo (porción  
 transversa); extremo  
 distal del 1<sup>er</sup> al 4<sup>o</sup>  
 metatarsiano  
 (porción oblicua).

INSERCIÓN:  
 sesamoideo interno y falange  
 proximal del dedo gordo.

FUNCIÓN:  
 aducción y oposición del  
 dedo gordo, fijación de  
 la bóveda plantar.

Vista plantar

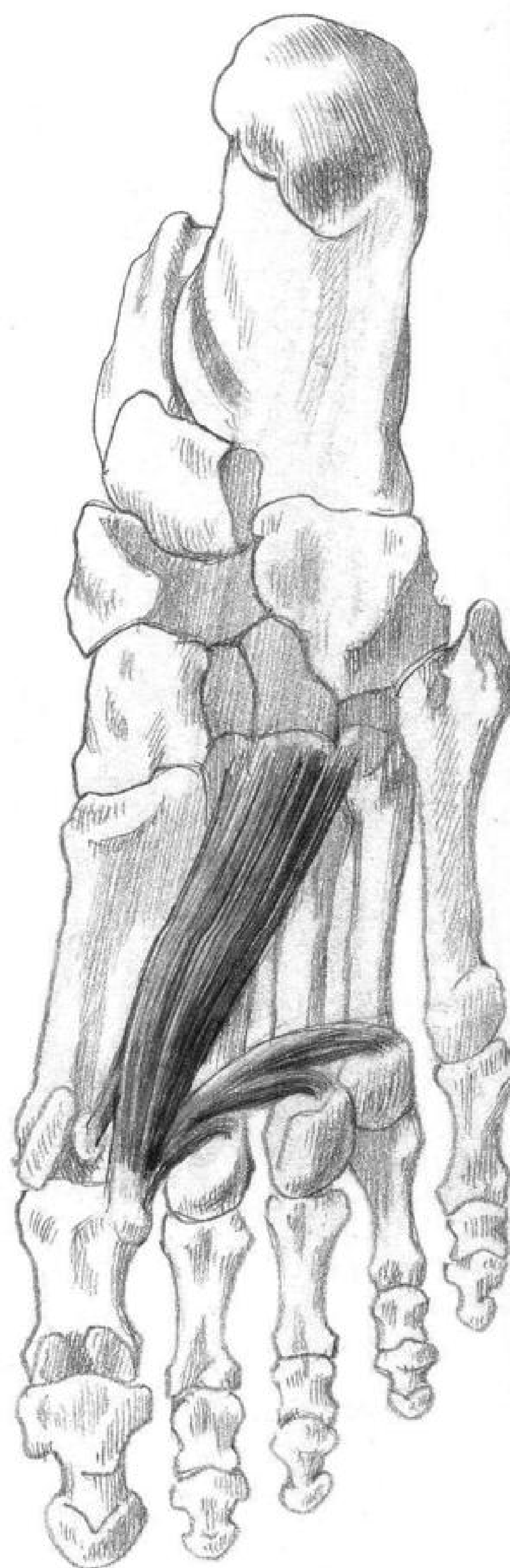

Fig. 174  
Músculo flexor corto del dedo gordo  
(*M. flexor hallucis brevis*, 117)



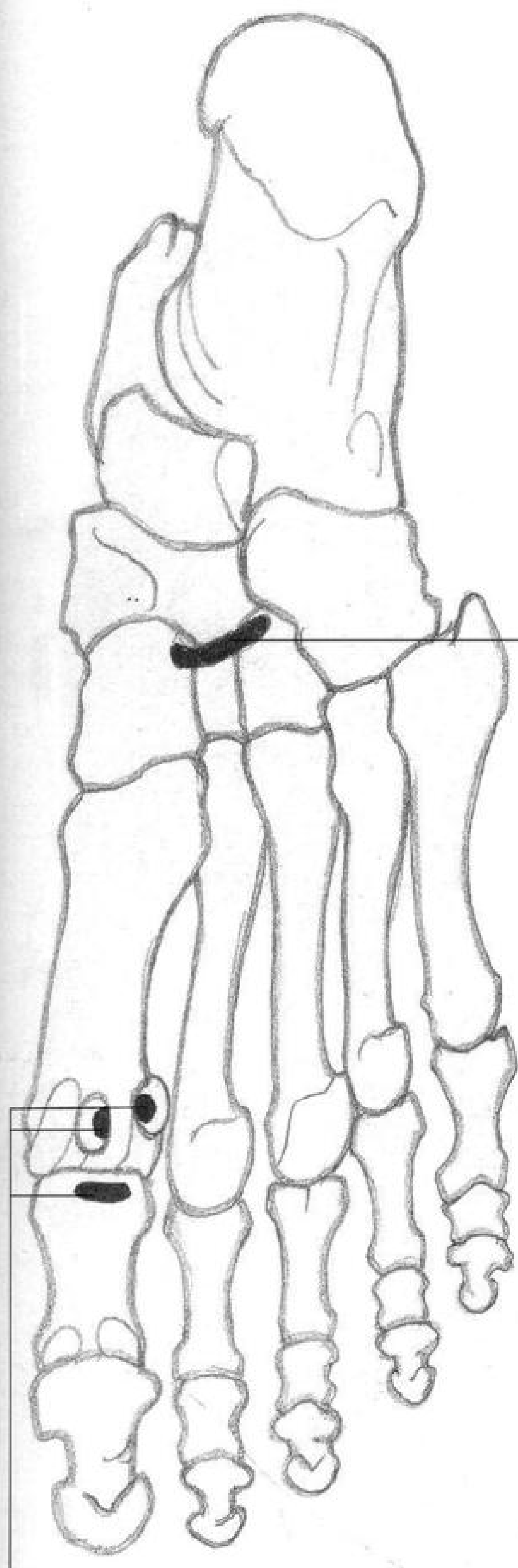

INSERCIÓN:  
con dos porciones, en el sesamoideo  
y la falange proximal del dedo gordo.

ORIGEN:  
cara plantar del 3<sup>er</sup>  
cuneiforme y fascia  
plantar larga.

FUNCIÓN:  
fijación y abducción  
del dedo gordo, fijación  
de la bóveda interna.

Vista plantar

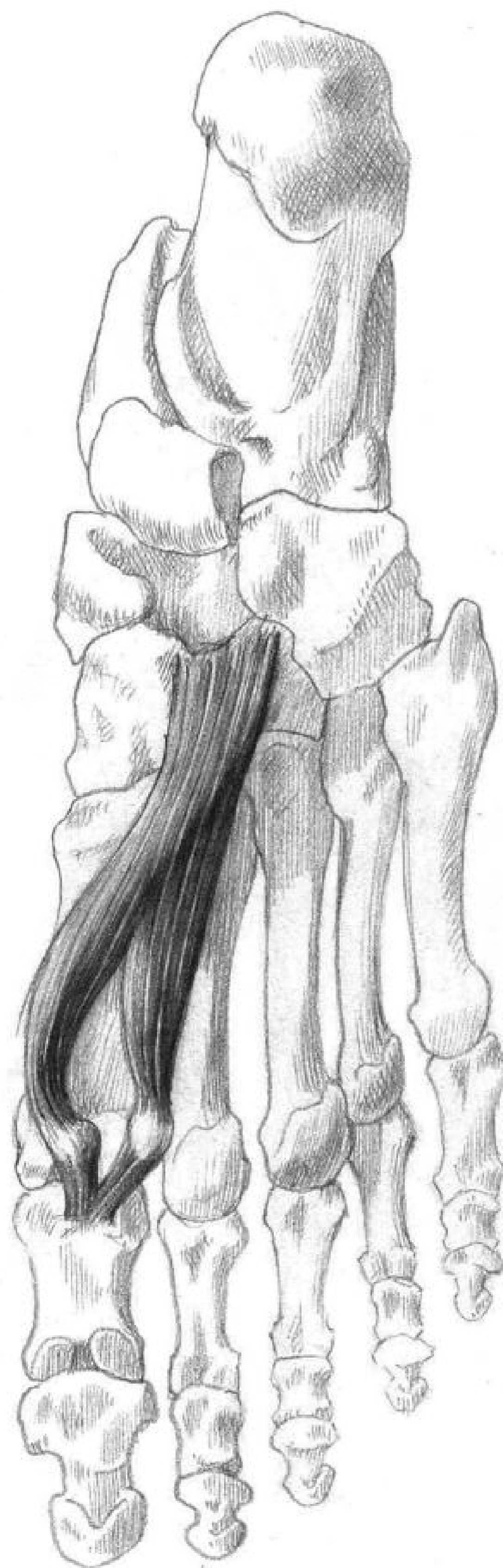

Fig. 175  
Músculo abductor  
del dedo pequeño  
(*M. abductor digiti minimi*, 119)



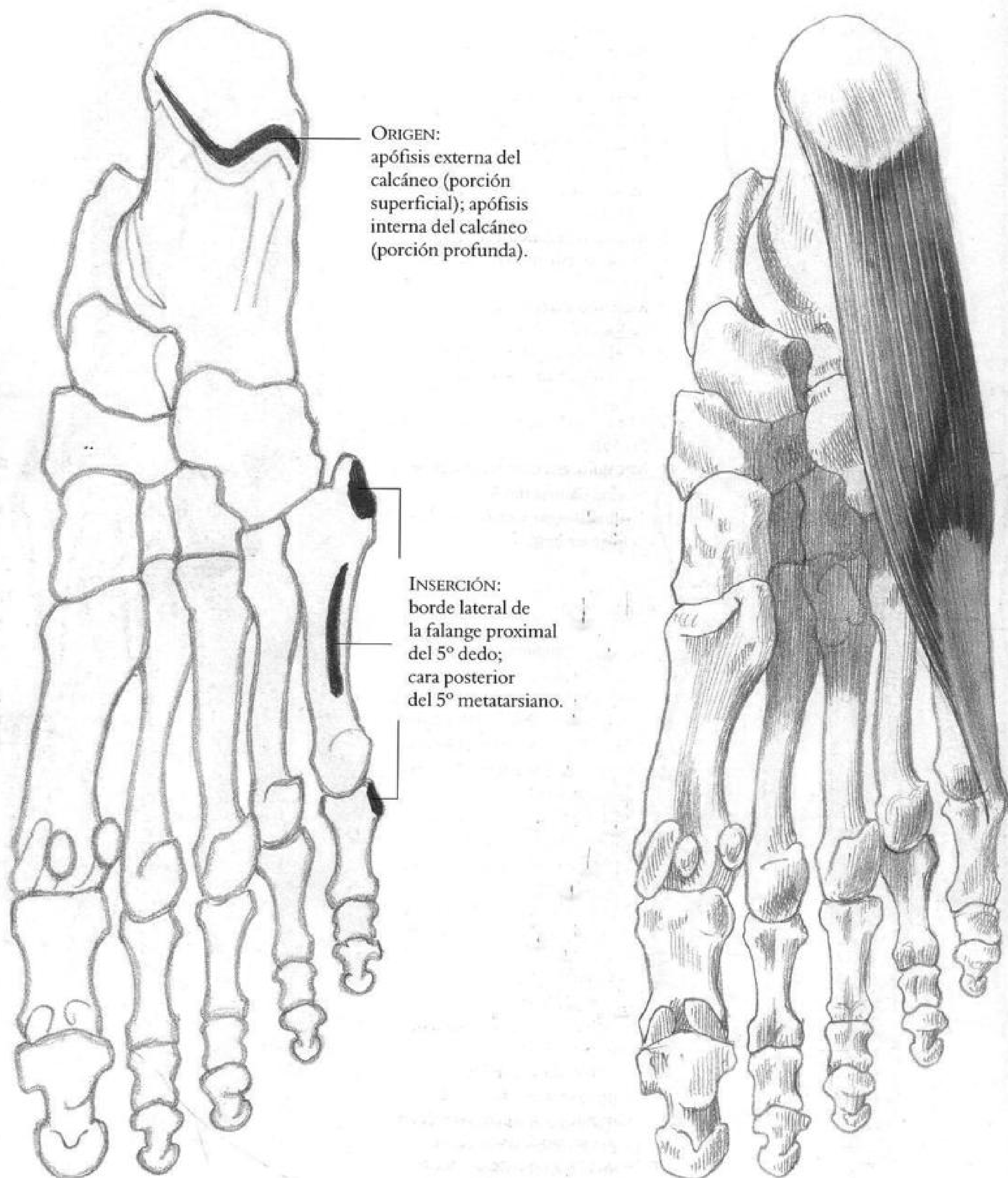

FUNCIÓN:  
eleva y fija la bóveda plantar.

Vista plantar

Fig. 176  
Origen e inserción de los  
músculos en los huesos del pie



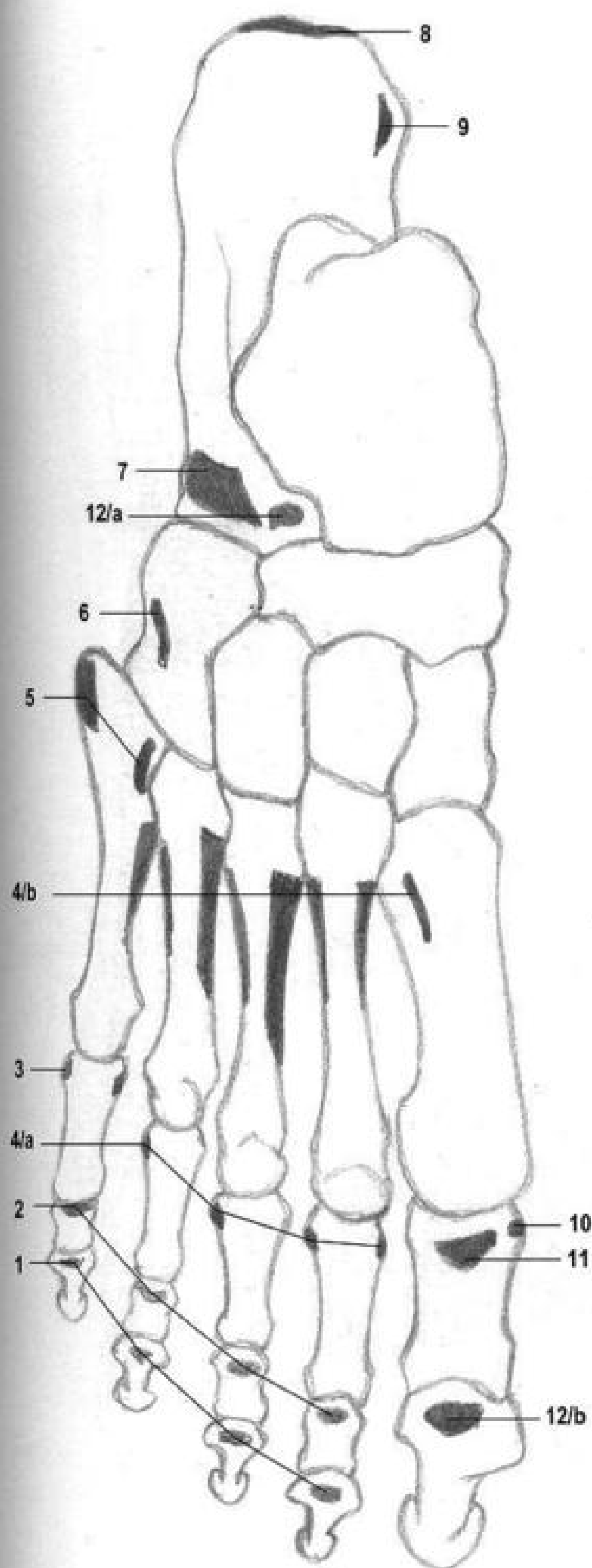

Cara dorsal

#### CARA DORSAL

- 1 Músculo extensor largo de los dedos, I (101).
- 2 Músculo extensor corto de los dedos, I (111).
- 3 Músculo abductor del dedo pequeño, I (119).
- 4 Músculos interóseos externos,  $a=0$ ,  $b=I$  (114).
- 5 Músculo peroneo anterior, I (102).
- 6 Músculo peroneo lateral corto, I (104).
- 7 Músculo extensor corto de los dedos, I (111).
- 8 Tendón de Aquiles, I (105).
- 9 Músculo cuadrado de Silvio, 0 (123).
- 10 Músculo abductor del dedo gordo, I (116).
- 11 Músculo extensor largo del dedo gordo, I (100).
- 12 Músculo extensor corto del dedo gordo,  $a=0$ ,  $b=I$  (112).

#### CARA PLANTAR

- 1 Músculo flexor largo del dedo gordo, I (110).
- 2 Músculo abductor del dedo gordo,  $a=0$ ,  $b=I$  (116).
- 3 Músculo aductor del dedo gordo (A: porción transversa, B: porción oblicua)  $a=0$ ,  $b=I$  (118).
- 4 Músculo flexor corto del dedo gordo,  $a=0$ ,  $b=I$  (117).
- 5 Músculo peroneo lateral largo, I (103).
- 6 Músculo tibial anterior, I (99).
- 7 Músculo aductor del dedo gordo, I (118).
- 8 Músculo cuadrado de Silvio,  $a=0$ ,  $b=I$  (123).
- 9 Músculo flexor corto plantar,  $a=0$ ,  $b=I$  (122).
- 10 Músculo abductor del dedo pequeño,  $a=0$ ,  $b=I$  (119).
- 11 Músculo flexor corto del dedo pequeño,  $a=0$ ,  $b=I$  (120).
- 12 Músculo oponente del dedo pequeño,  $a=0$ ,  $b=I$  (121).
- 13 Músculos interóseos internos,  $a=0$ ,  $b=I$  (115).
- 14 Músculo flexor largo de los dedos, I (109).



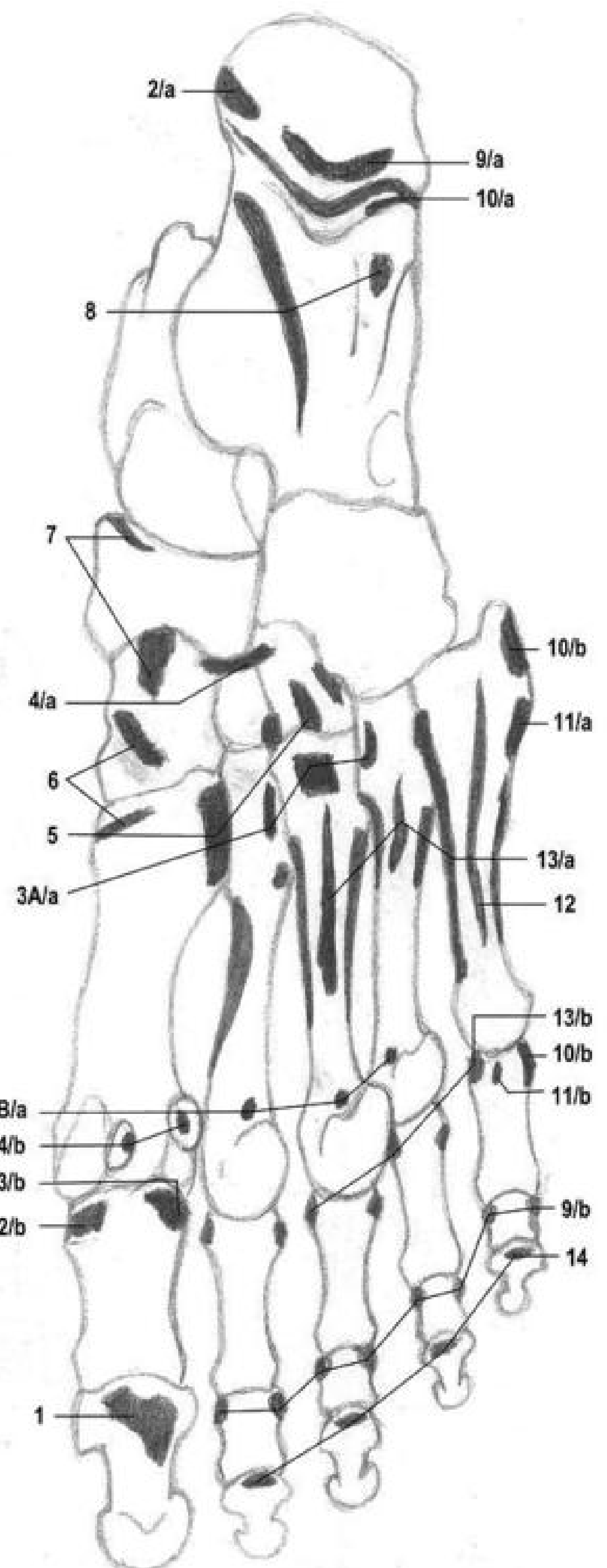

Cara plantar



Fig. 177  
El pie derecho



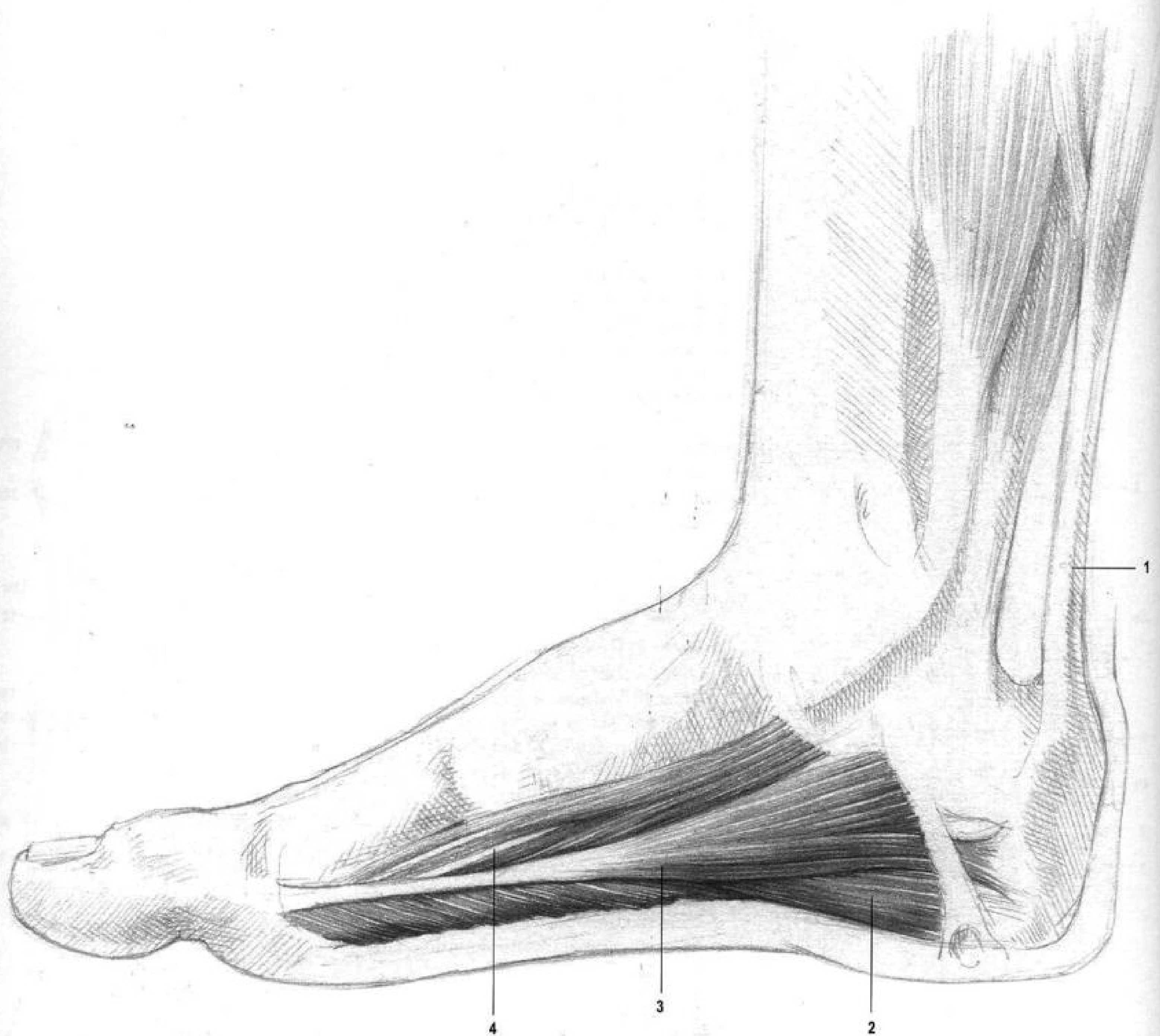

Vista medial

- 1 Tendón de Aquiles (105/1).
- 2 Músculo flexor corto plantar (122).
- 3 Músculo abductor del dedo gordo (116).
- 4 Músculo flexor corto del dedo gordo (117).

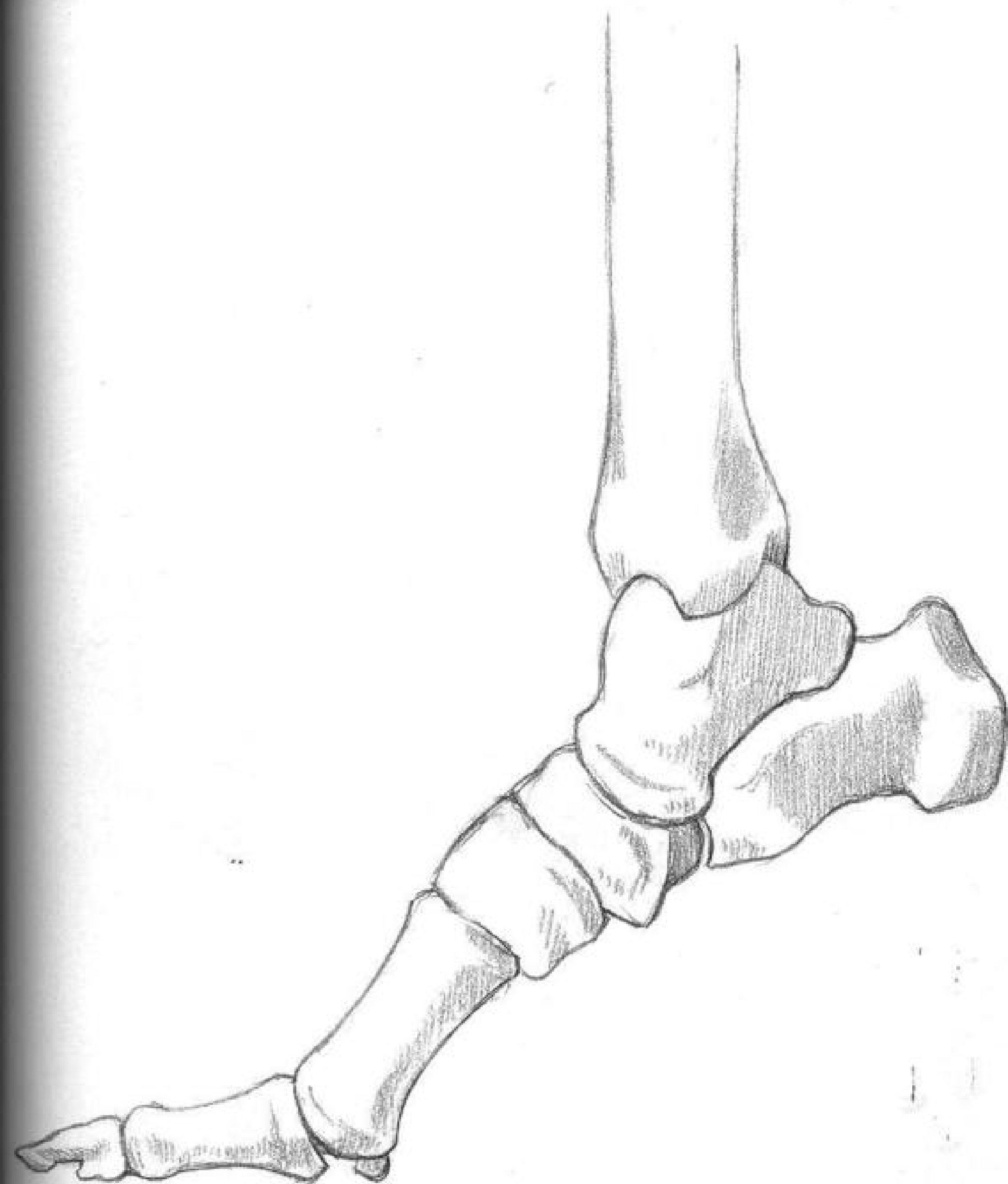

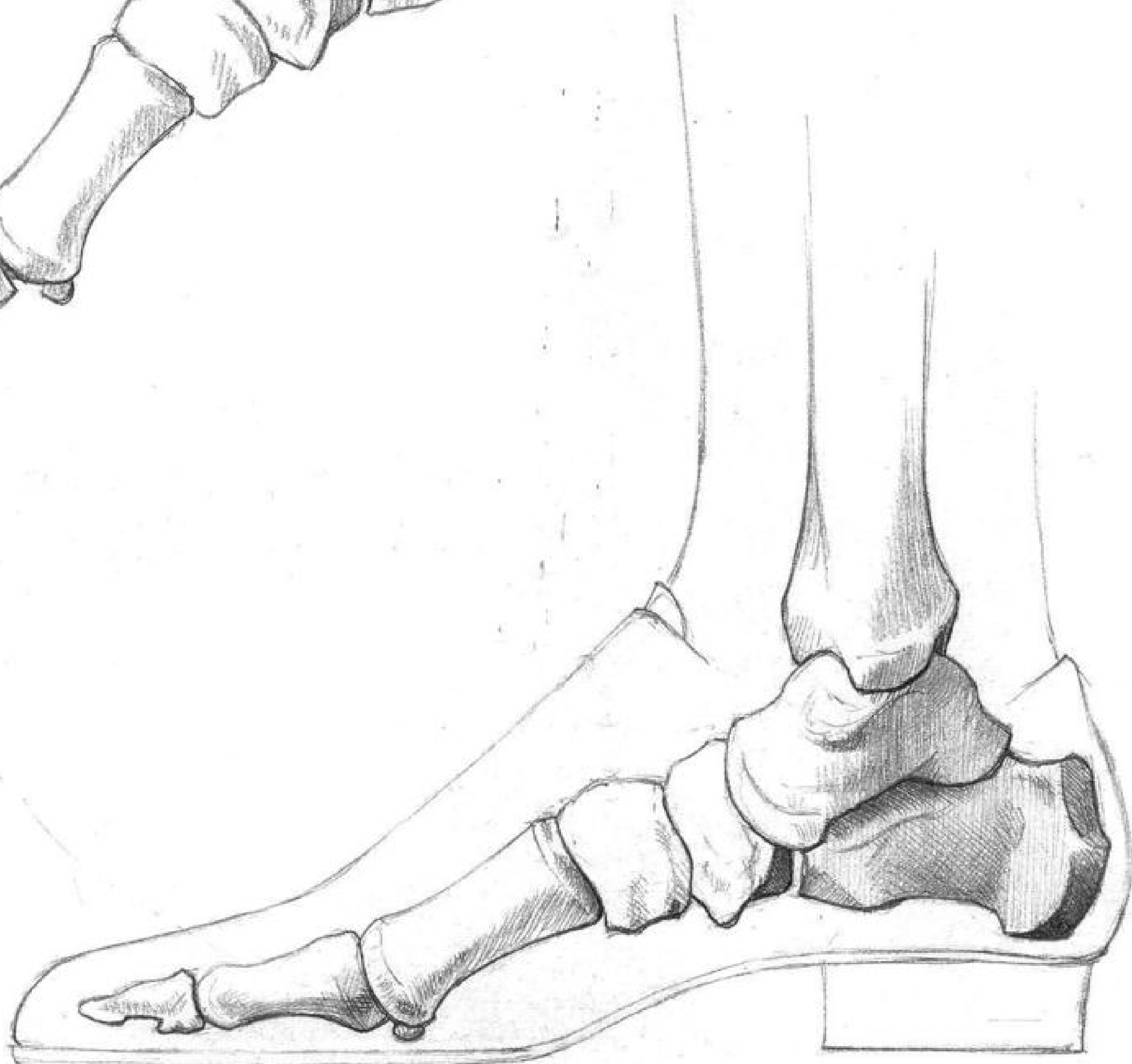

El pie derecho  
(Continuación)







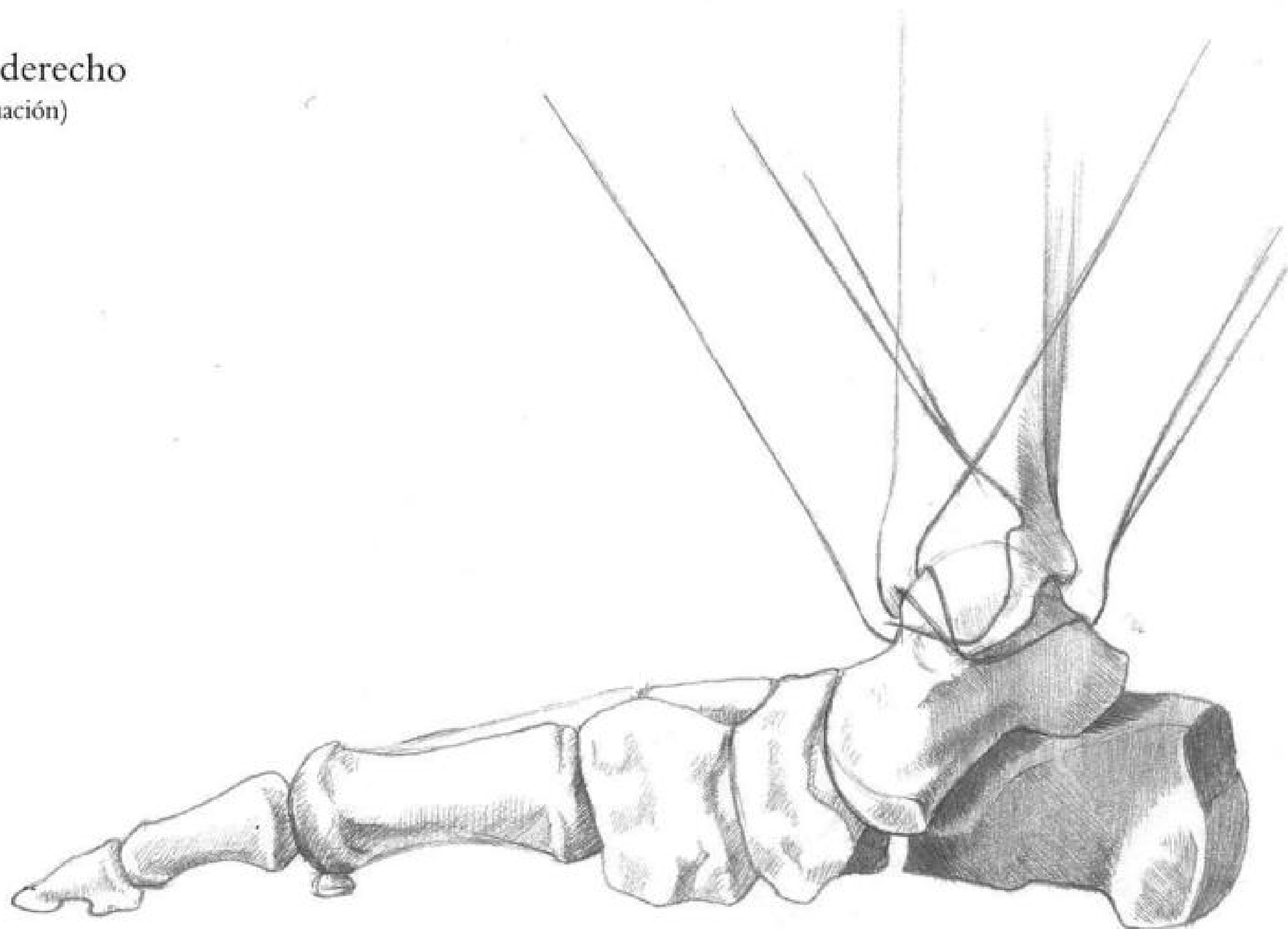

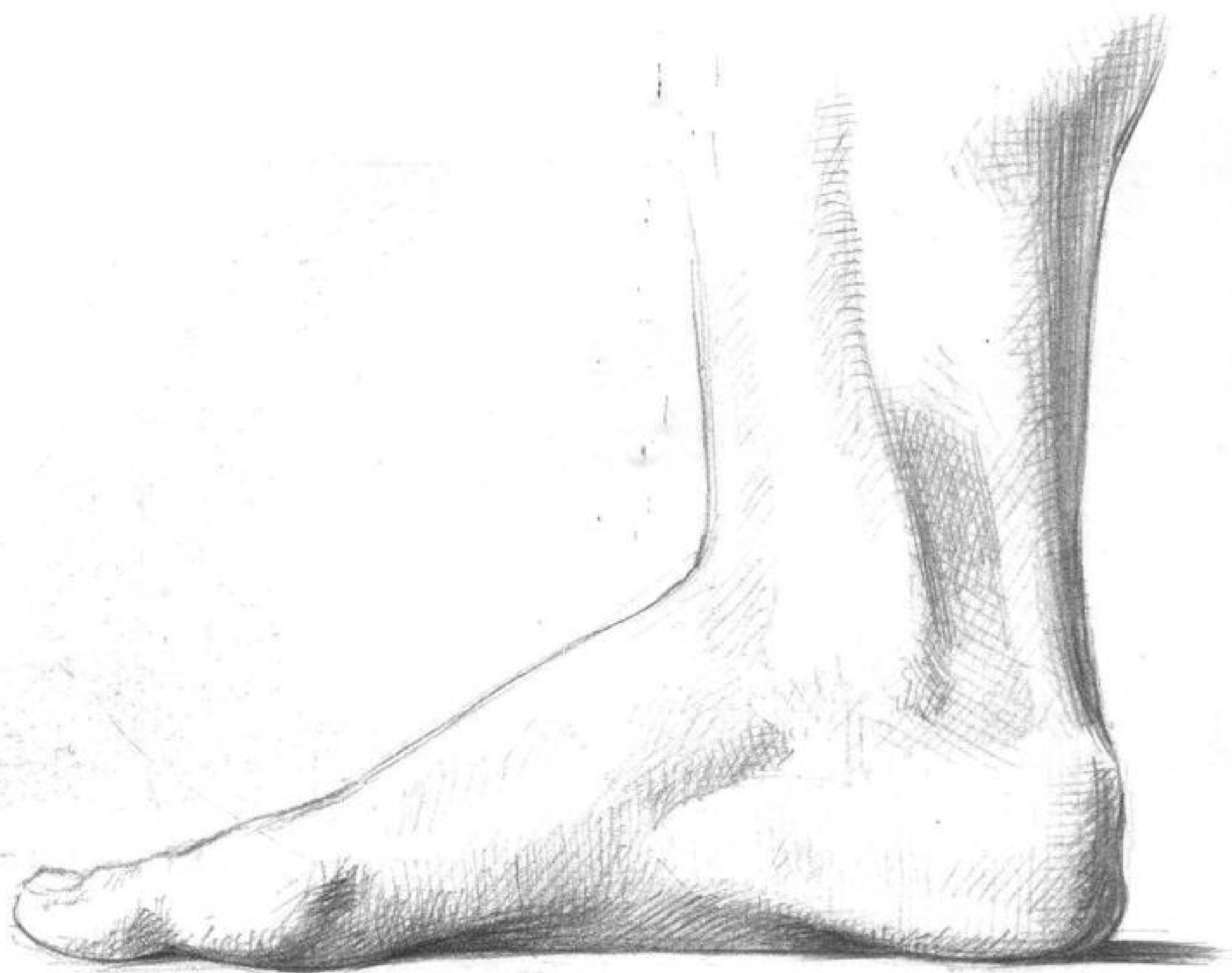

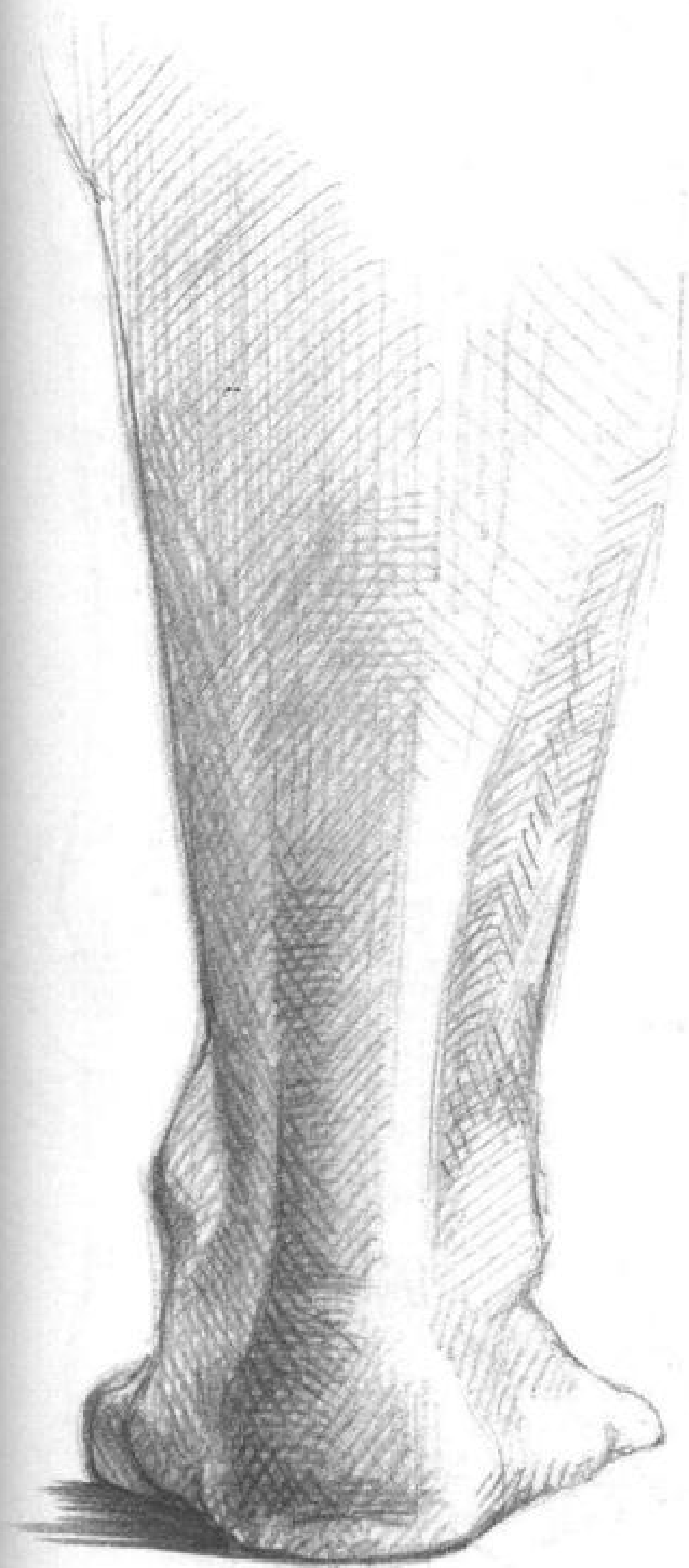

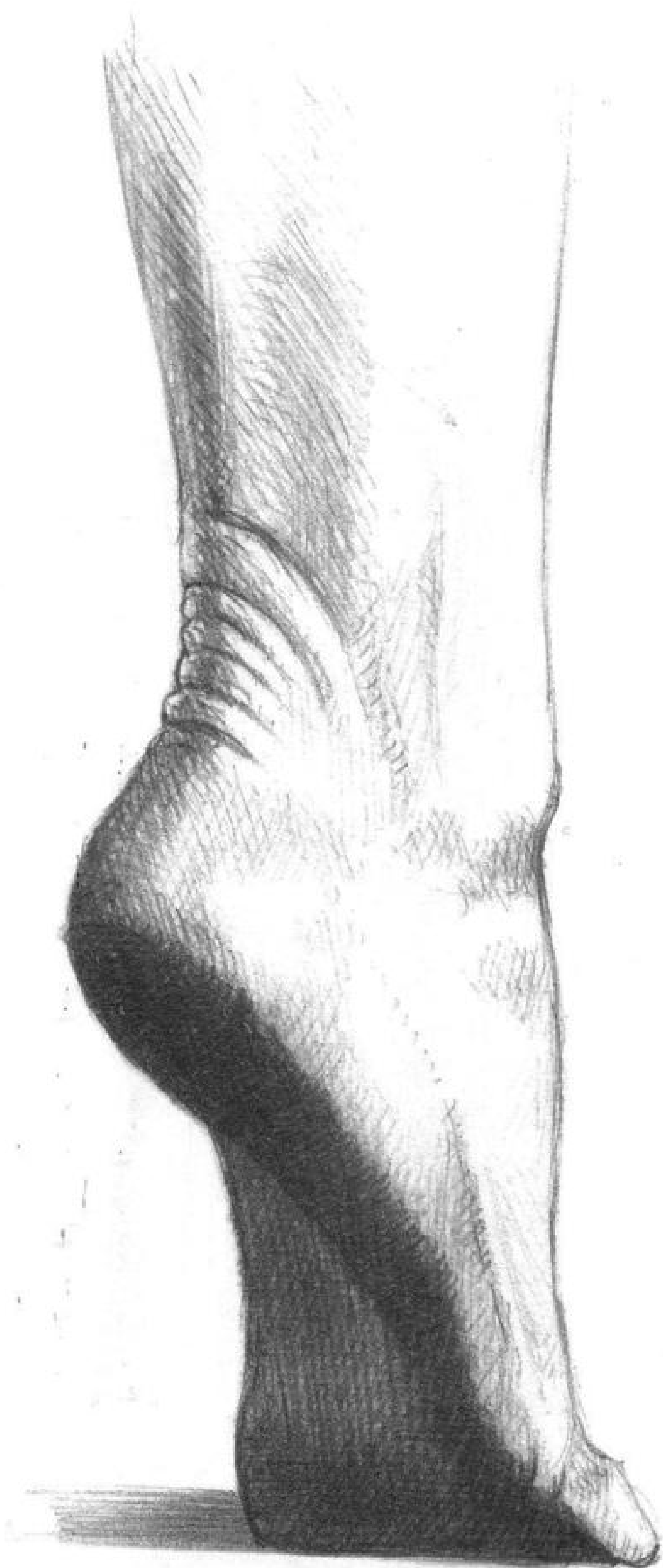

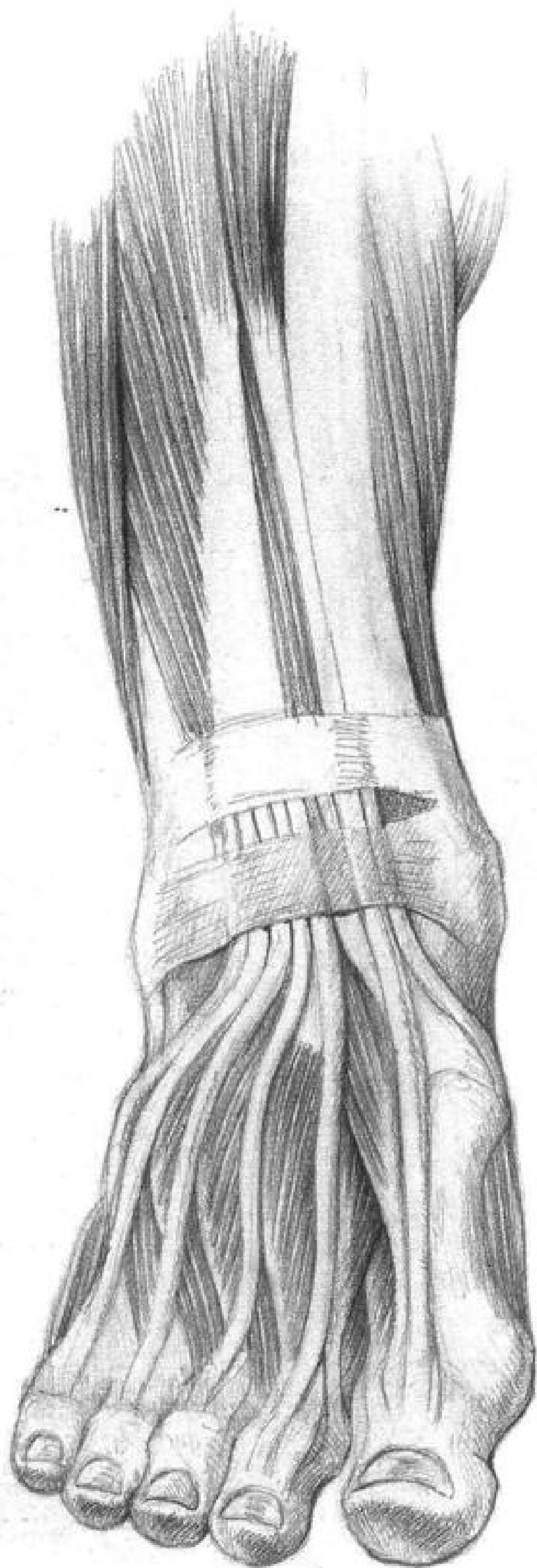

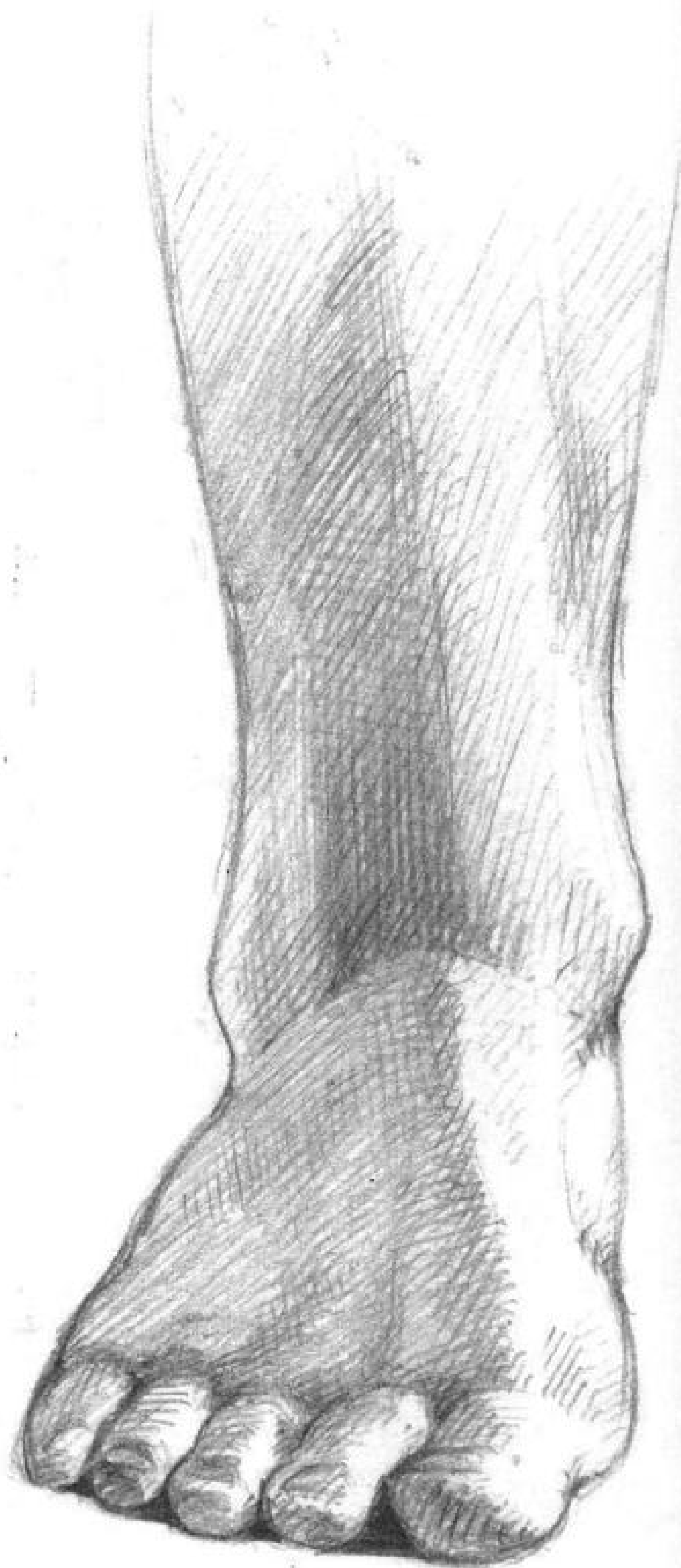

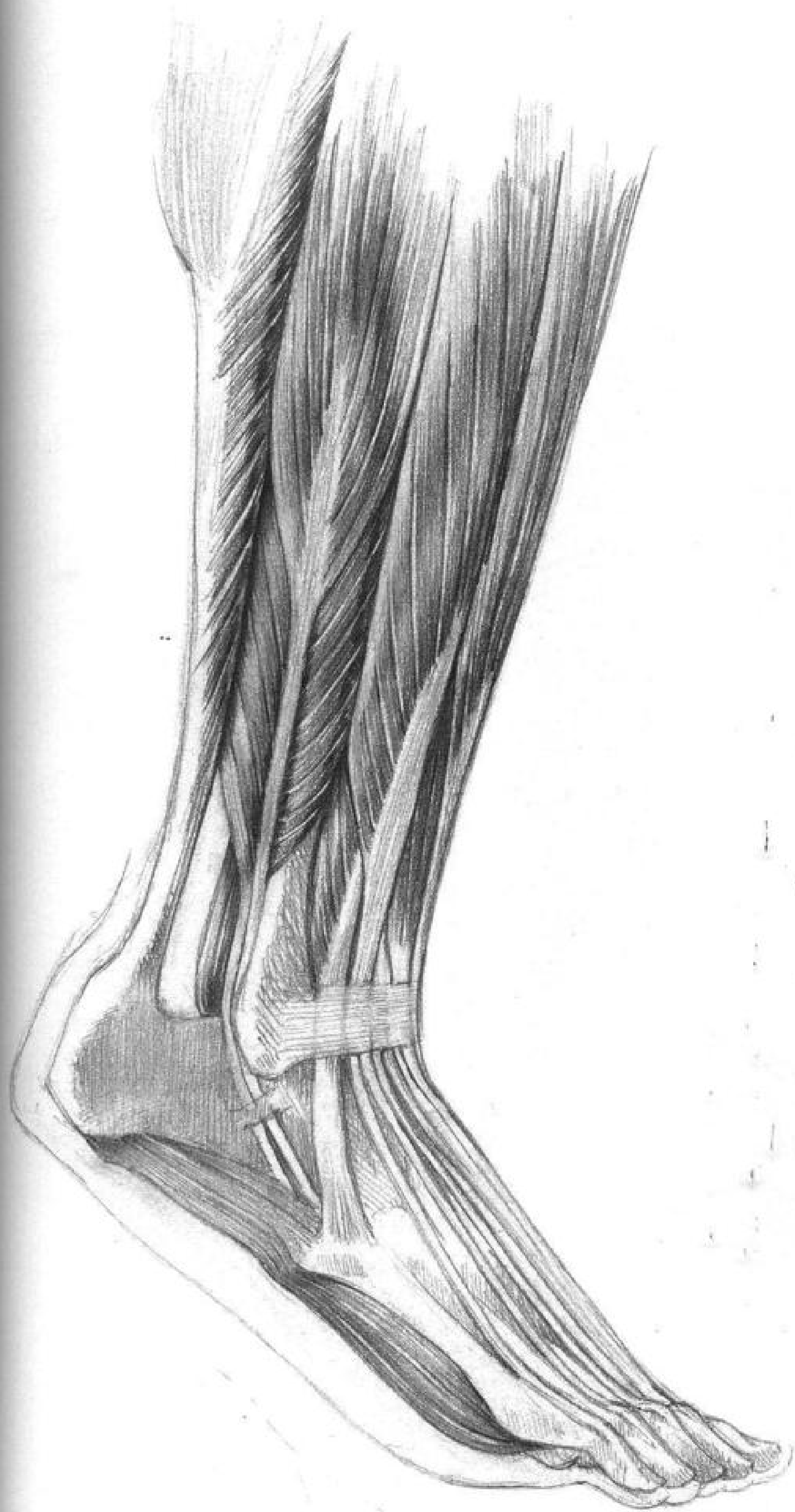

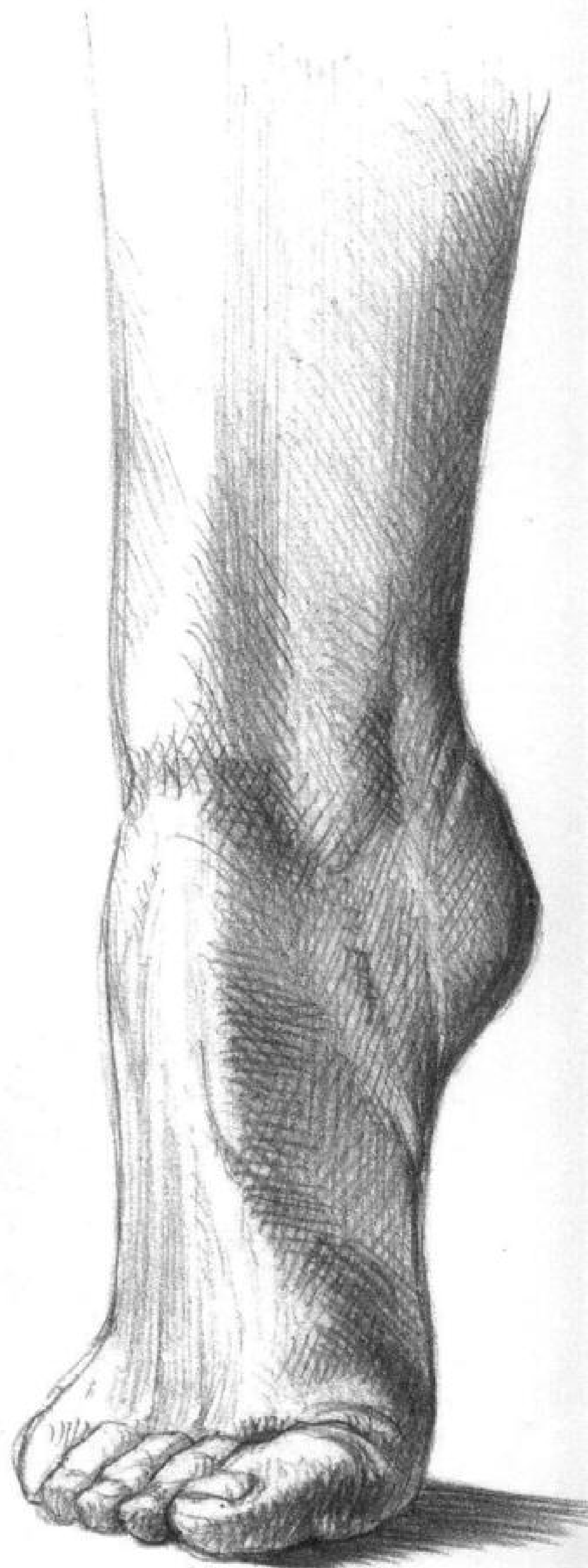

Fig. 178  
La extremidad inferior  
en movimiento







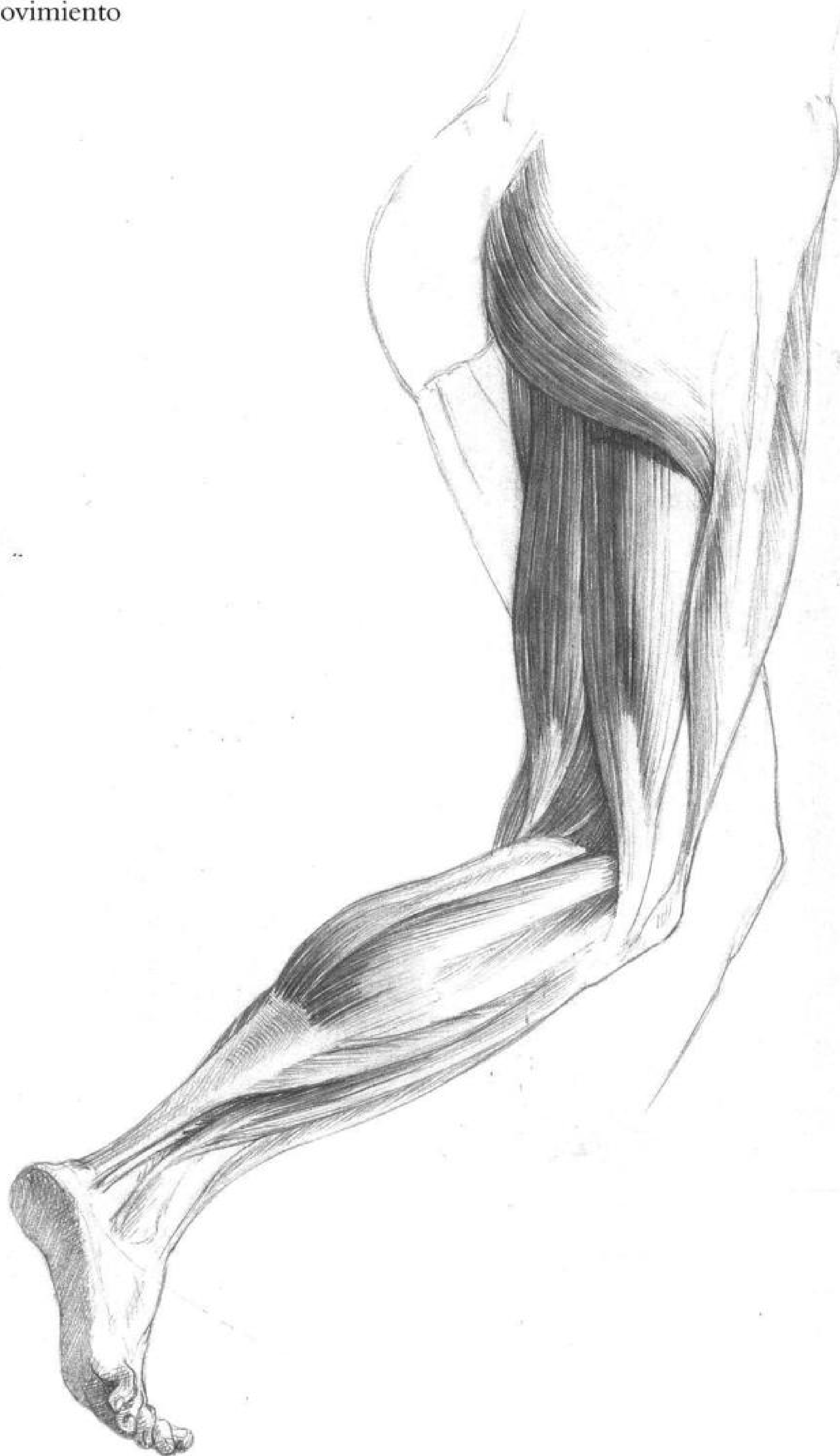

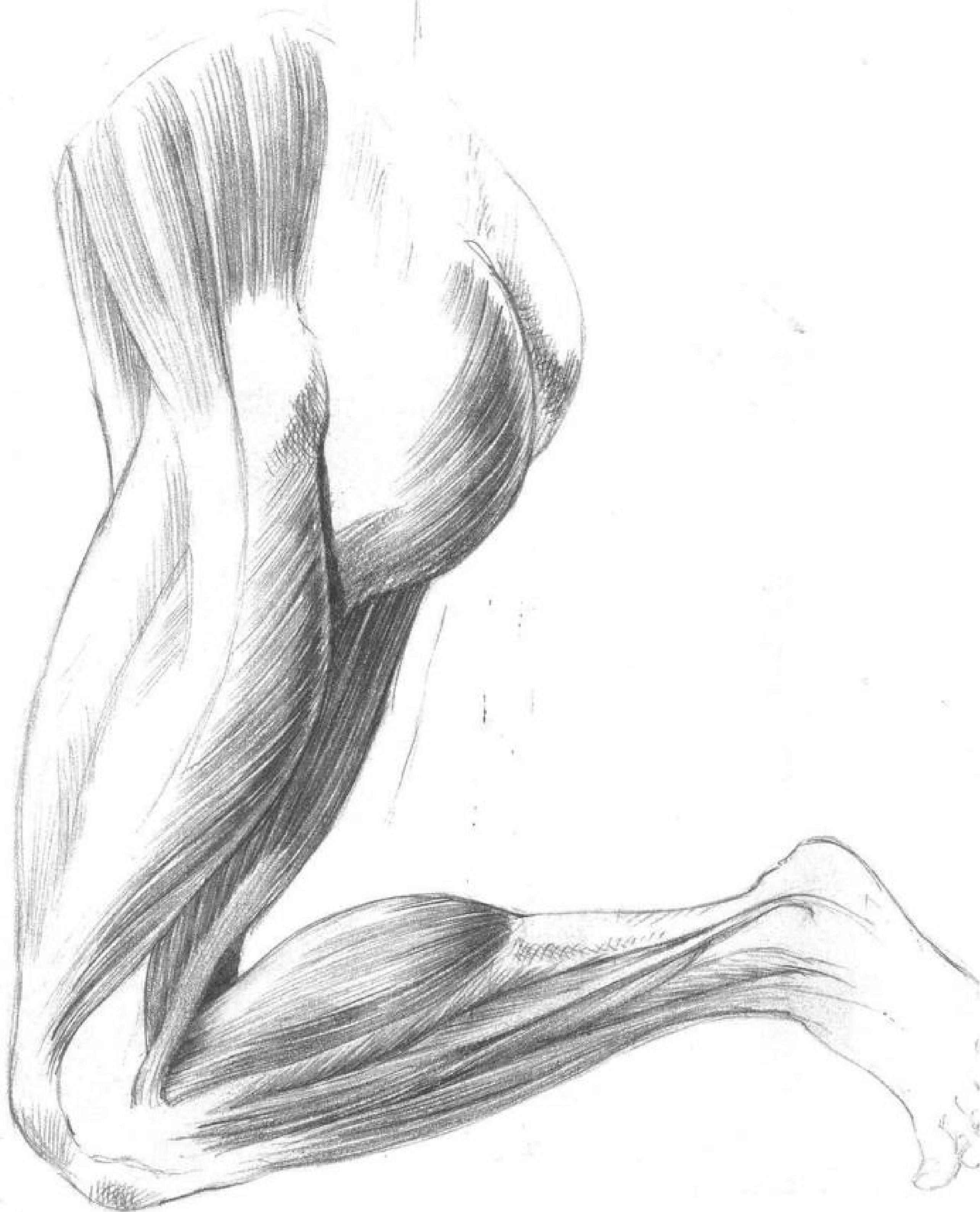

Fig. 179  
Contornos de la extremidad inferior



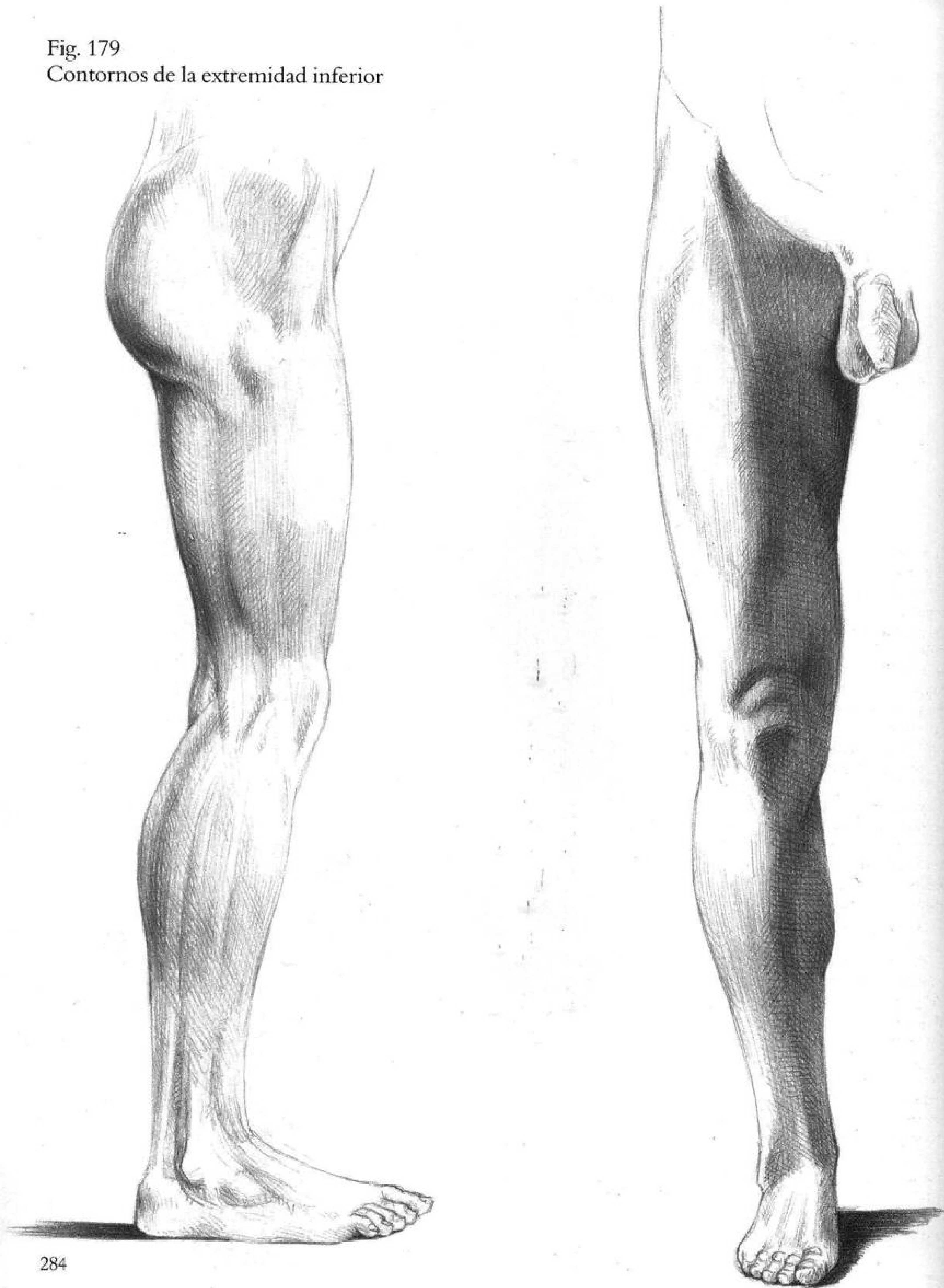

En la extremidad inferior se encuentra el triángulo de Scarpa (TRIGONUM FEMORALE), concretamente en la cara superior e interna del muslo, por debajo del pliegue inguinal, delimitado entre el músculo aductor mediano y el músculo sartorio. Se prolonga hacia la rodilla y forma el surco femoral (SULCUS FEMORALIS). En la cara lateral del muslo se observa el surco anterior del músculo vasto externo. Por detrás existe otro surco, formado por la pared que separa los músculos laterales. Por encima de la articulación de la rodilla aparecen los tendones del músculo cuádriceps femoral, la rótula y, a ambos lados, los dos epicóndilos de la articulación de la rodilla. En los niños pequeños el cóndilo interno se marca más que el externo.

Si se palpa la pierna se encuentra la cara anteroexterna de la tibia; en la cara anteroexterna aparecen los vientres musculares de los músculos extensores del pie y de los dedos. El contorno posterior de la pierna (pantorrilla) está formado por los músculos gemelos. En la parte delantera del pie, medialmente, se observa la cabeza del astrágalo; al extender el pie aparecen los tendones musculares. En la planta del pie se observan tres protuberancias que corresponden al talón y al 1<sup>er</sup> y 5<sup>o</sup> metatarsianos, y existen dos surcos constantes, el SULCUS PLANTARIS LATERALIS y el SULCUS PLANTARIS MEDIALIS. El primer dedo es recto y los restantes se hallan arqueados hacia la planta del pie.

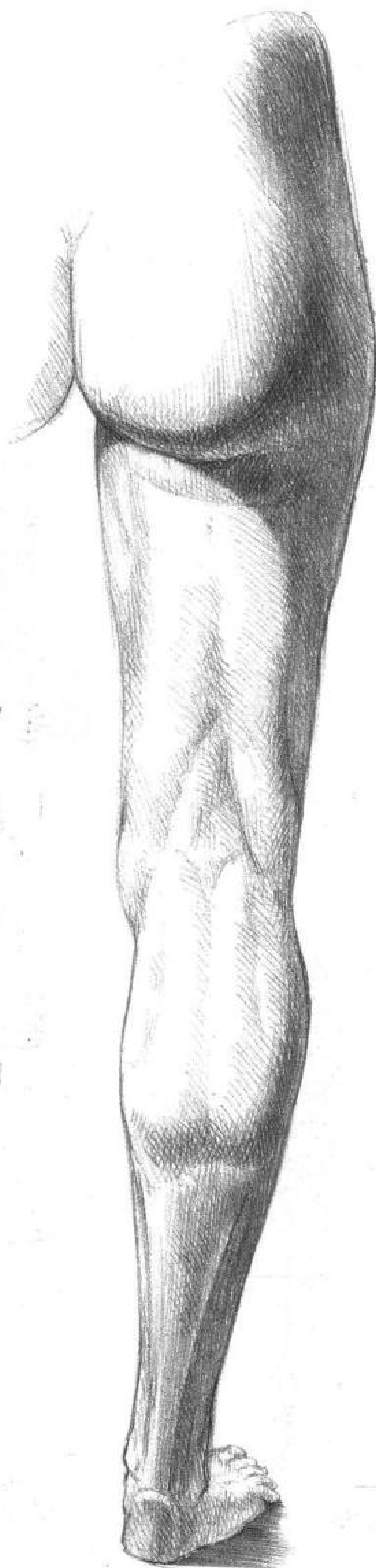

# EL TRONCO



Fig. 180  
Huesos del tronco



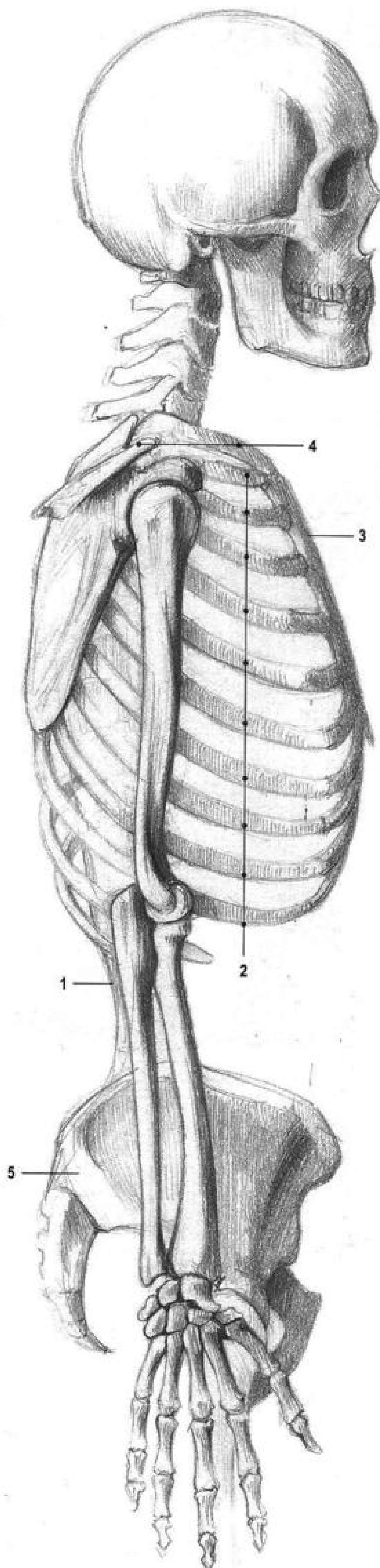

Vista lateral

El esqueleto del tronco está formado por la columna vertebral (1), las costillas (2) y el esternón (3), limitado por arriba y por abajo por los huesos de la cintura escapular (4) y la cintura pelviana (5). Entre el tórax cerrado y la pelvis ósea se encuentra la región abdominal, que sólo presenta una estructura ósea a nivel de la espalda; a los lados y en la parte delantera cuenta sólo con una pared muscular. En la parte frontal se observan directamente bajo la piel la clavícula, la apófisis xifoides del esternón, la parrilla costal, el músculo deltoides, los músculos pectorales, los músculos serratos, el borde de los músculos rectos del abdomen y las espinas ilíacas anteriores.

La espina de la escápula, el músculo trapecio, las apófisis espinosas de las vértebras dorsales y lumbares y los músculos glúteos forman el contorno posterior del tronco.

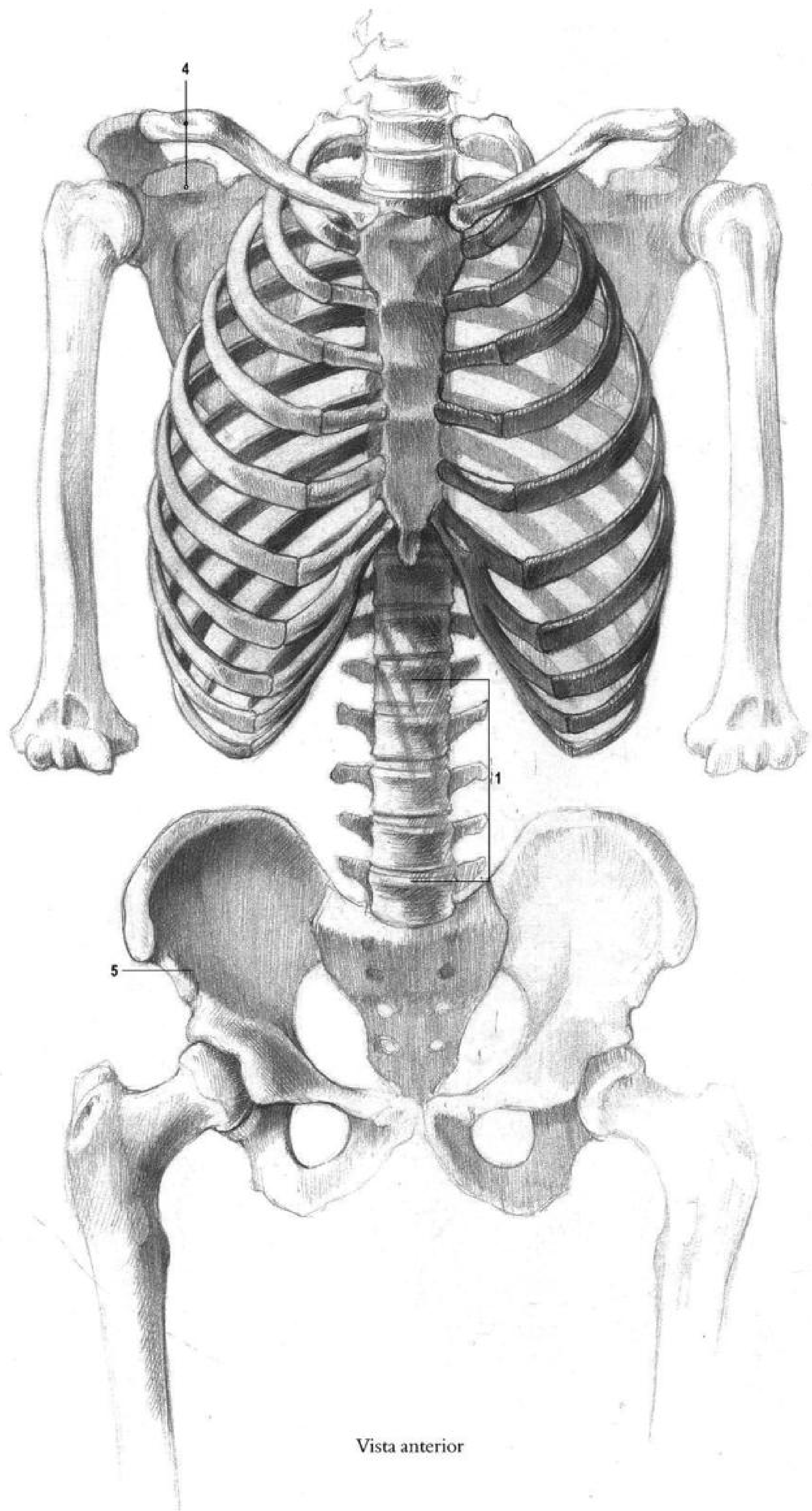

Vista anterior

Fig. 181  
La columna vertebral  
(*Columna vertebralis*)



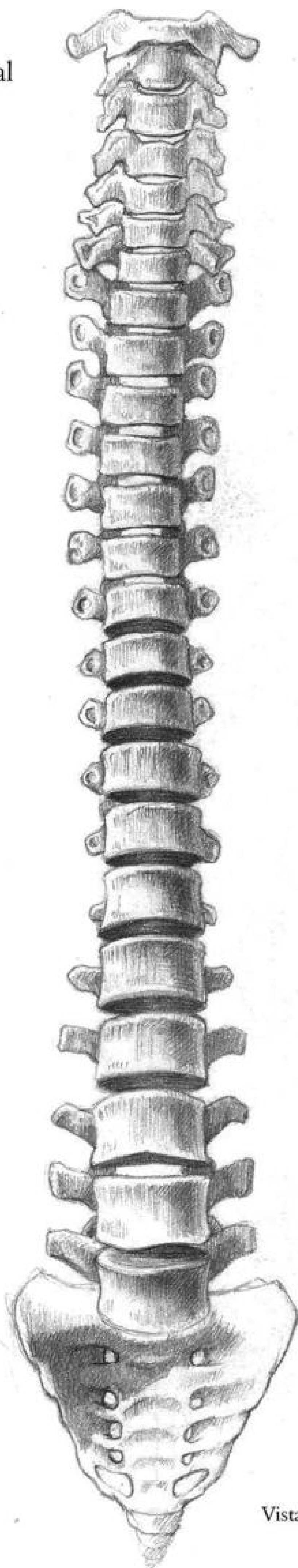

Vista anterior



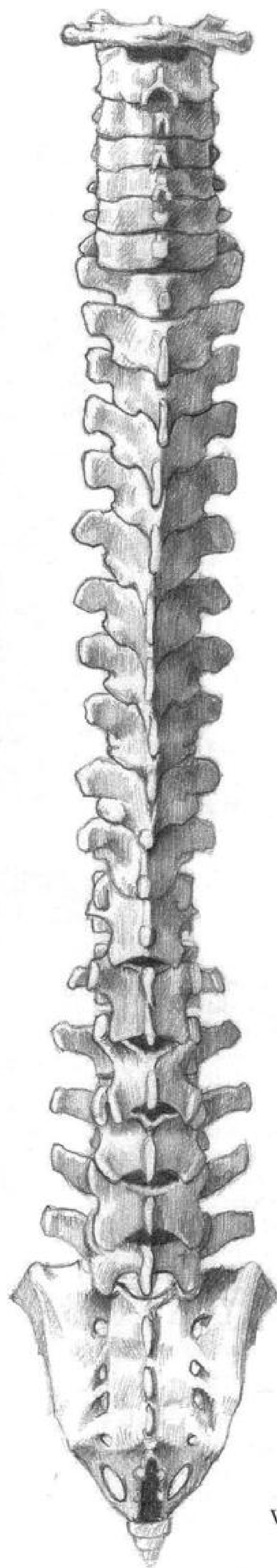

Vista posterior

La columna vertebral se encuentra en el plano medio del cuerpo y está formada por entre 32 y 33 vértebras (7 vértebras cervicales, 12 vértebras dorsales, 5 vértebras lumbares, 5 vértebras sacras y entre 3 y 4 vértebras coccígeas). Las vértebras corresponden a tres cuartos de la longitud de la columna y los discos intervertebrales, al cuarto restante. En una visión anterior o posterior la columna vertebral es recta, pero desde una visión lateral se observan tres curvaturas: una lordosis cervical (**a**) y lumbar (**c**) y una cifosis dorsal (**b**). La columna vertebral presenta una región cervical (**1**), una dorsal (**2**), una lumbar (**3**), una sacra (**4**) y una coccígea (**5**).

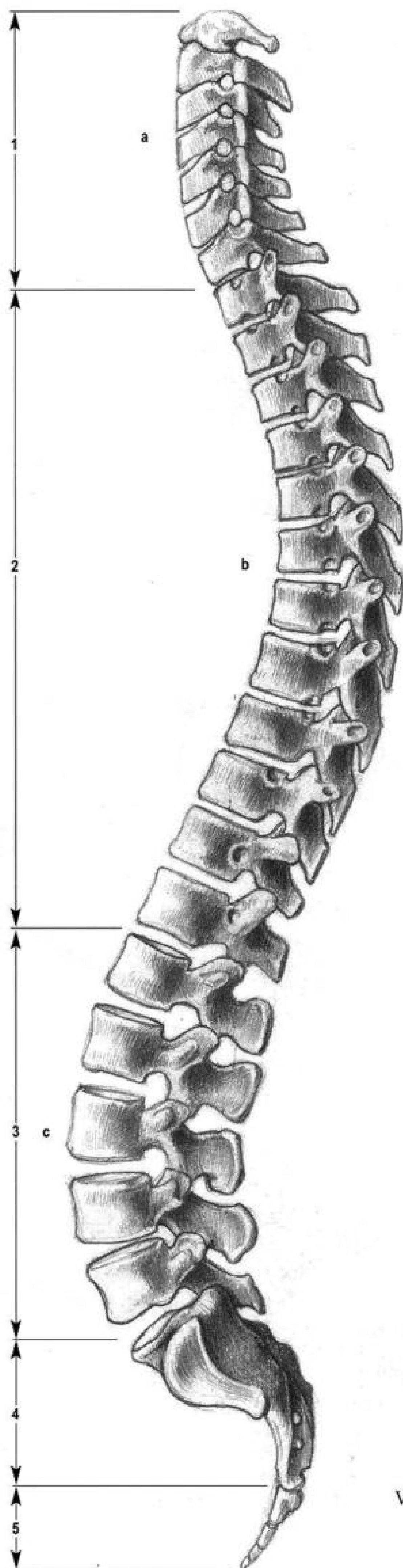

Vista lateral

Fig. 182  
1ª vértebra cervical o atlas



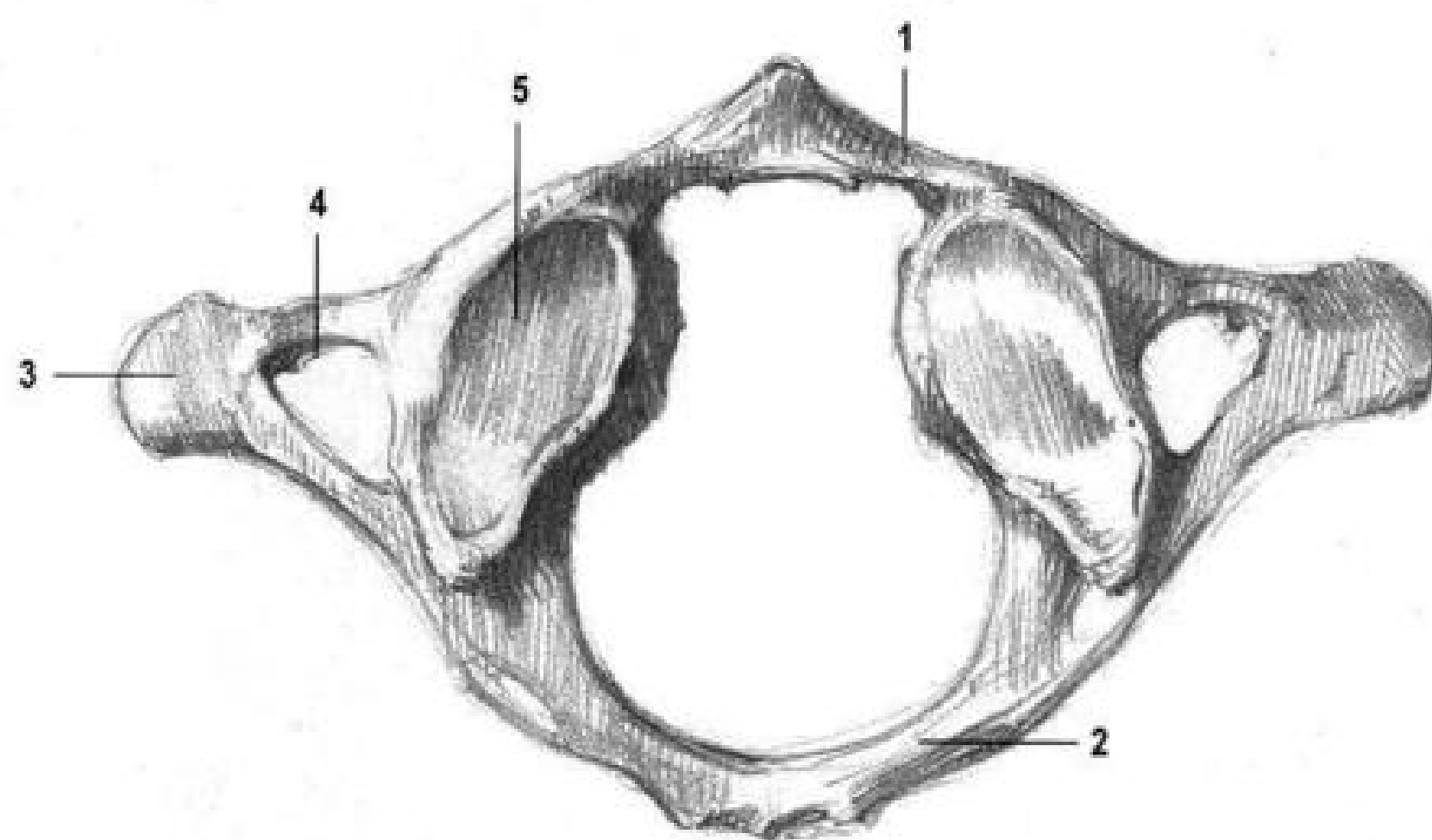

Vista craneal



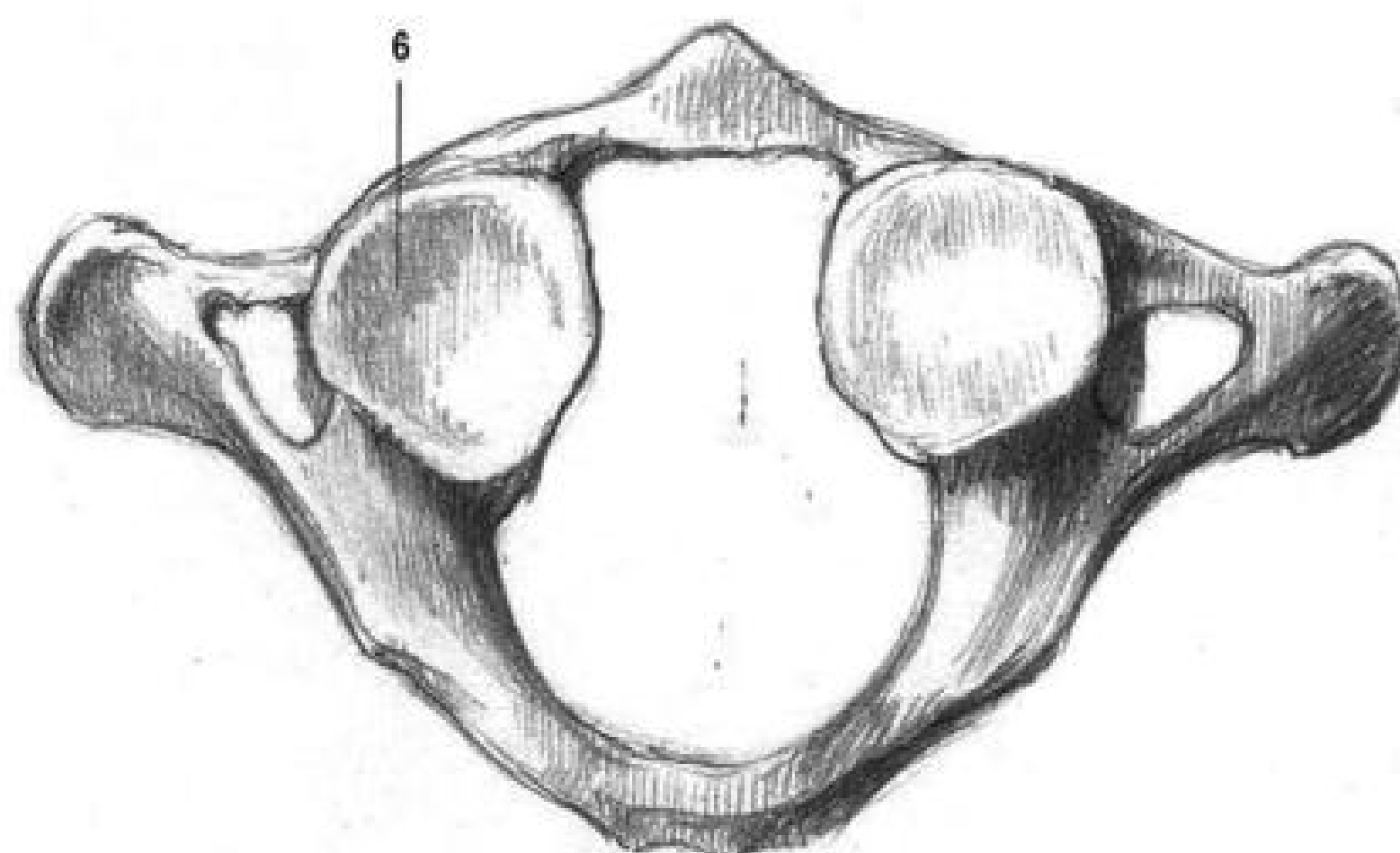

Vista caudal



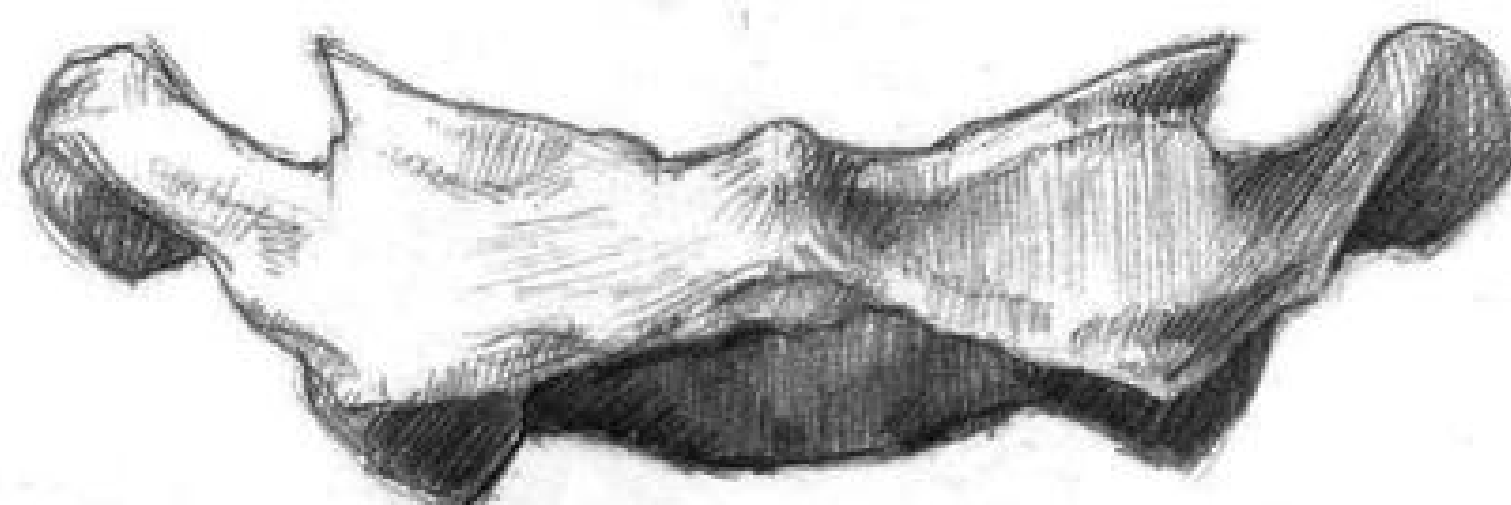

Vista posterior

- |                        |                               |
|------------------------|-------------------------------|
| 1 Arco anterior.       | 4 Agujero transverso.         |
| 2 Arco posterior.      | 5 Cavidad glenoidea.          |
| 3 Apófisis transversa. | 6 Carilla articular inferior. |

Fig. 183  
2ª vértebra cervical o axis



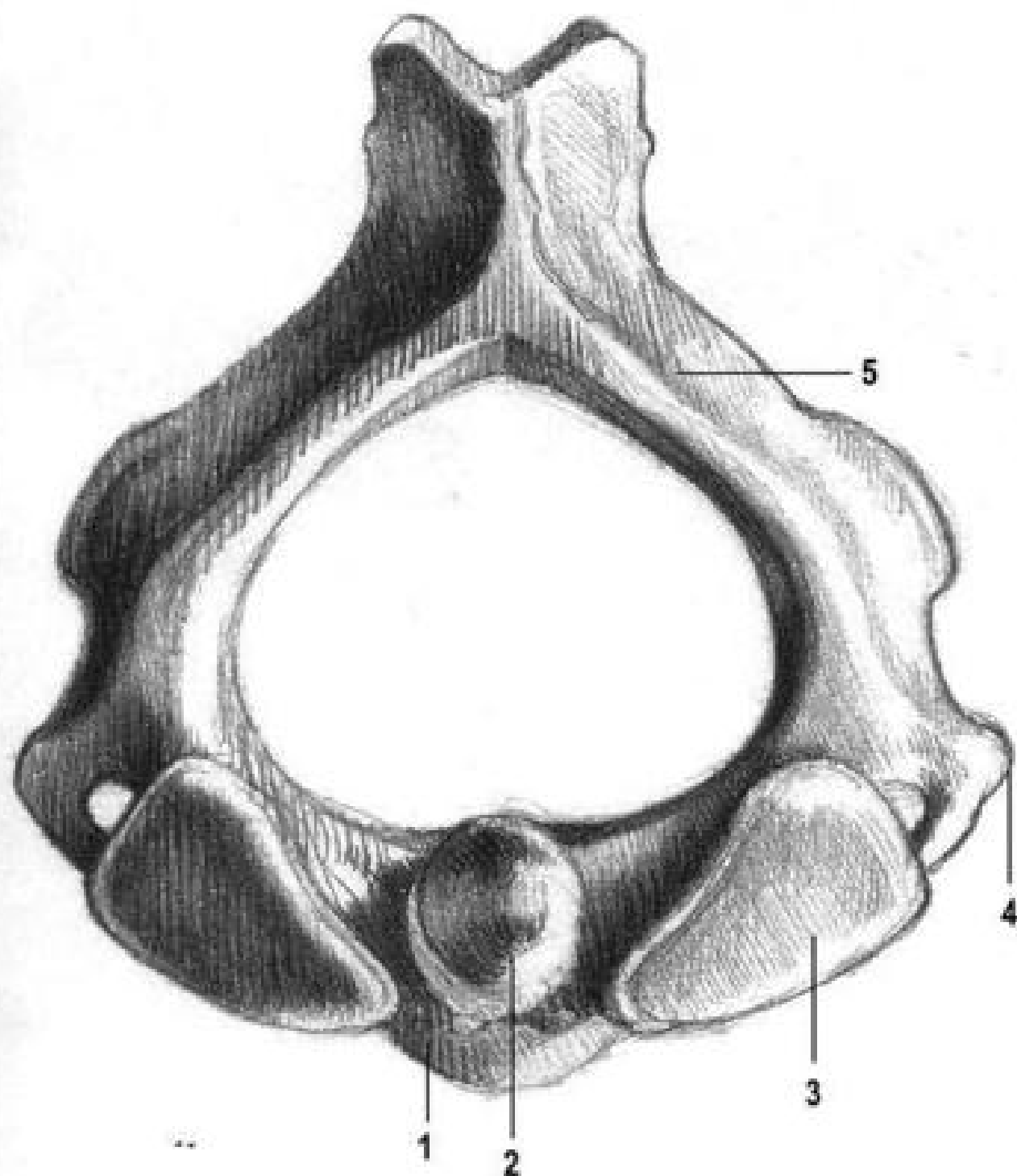

Vista craneal



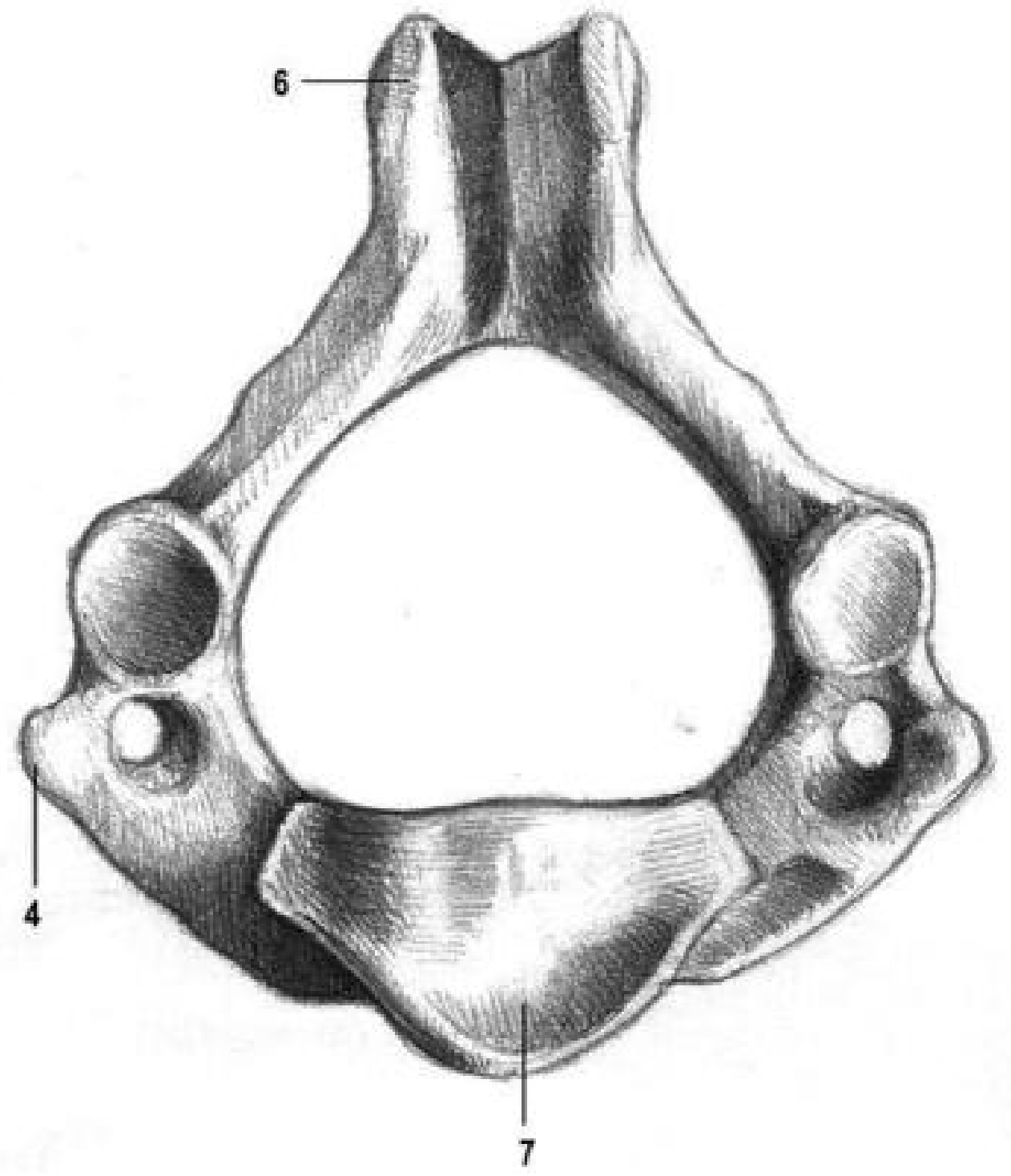

Vista caudal



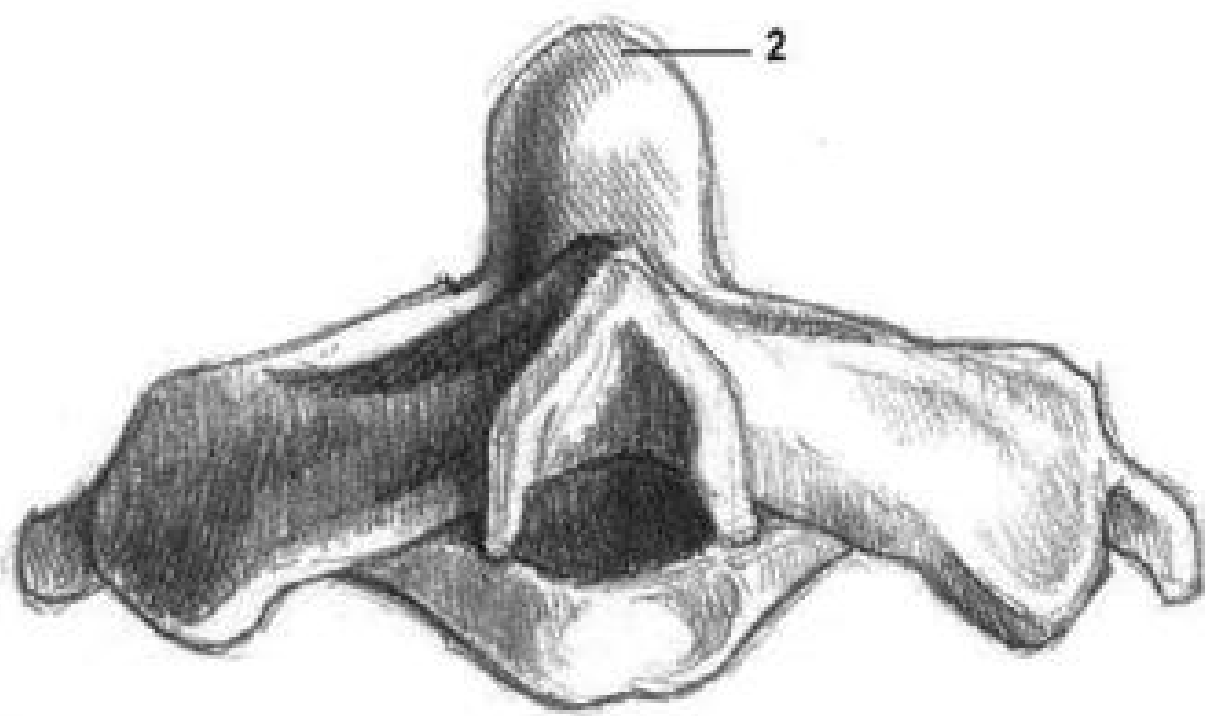

Vista posterior



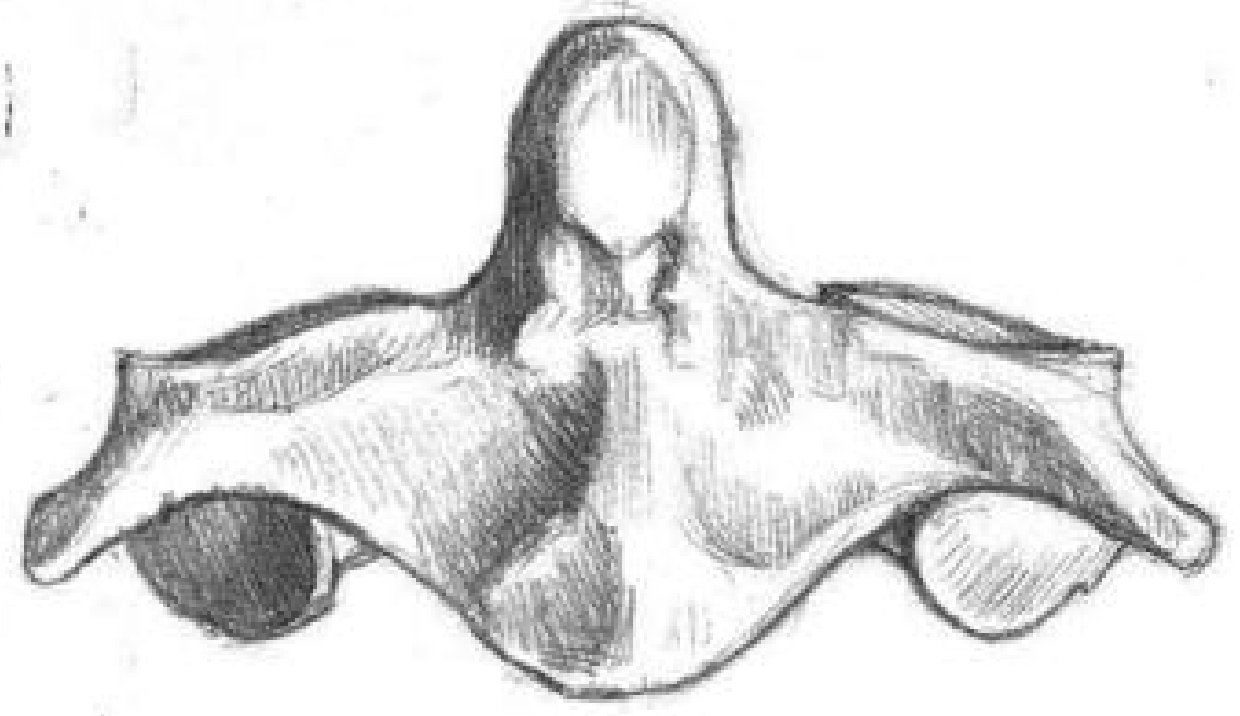

Vista anterior



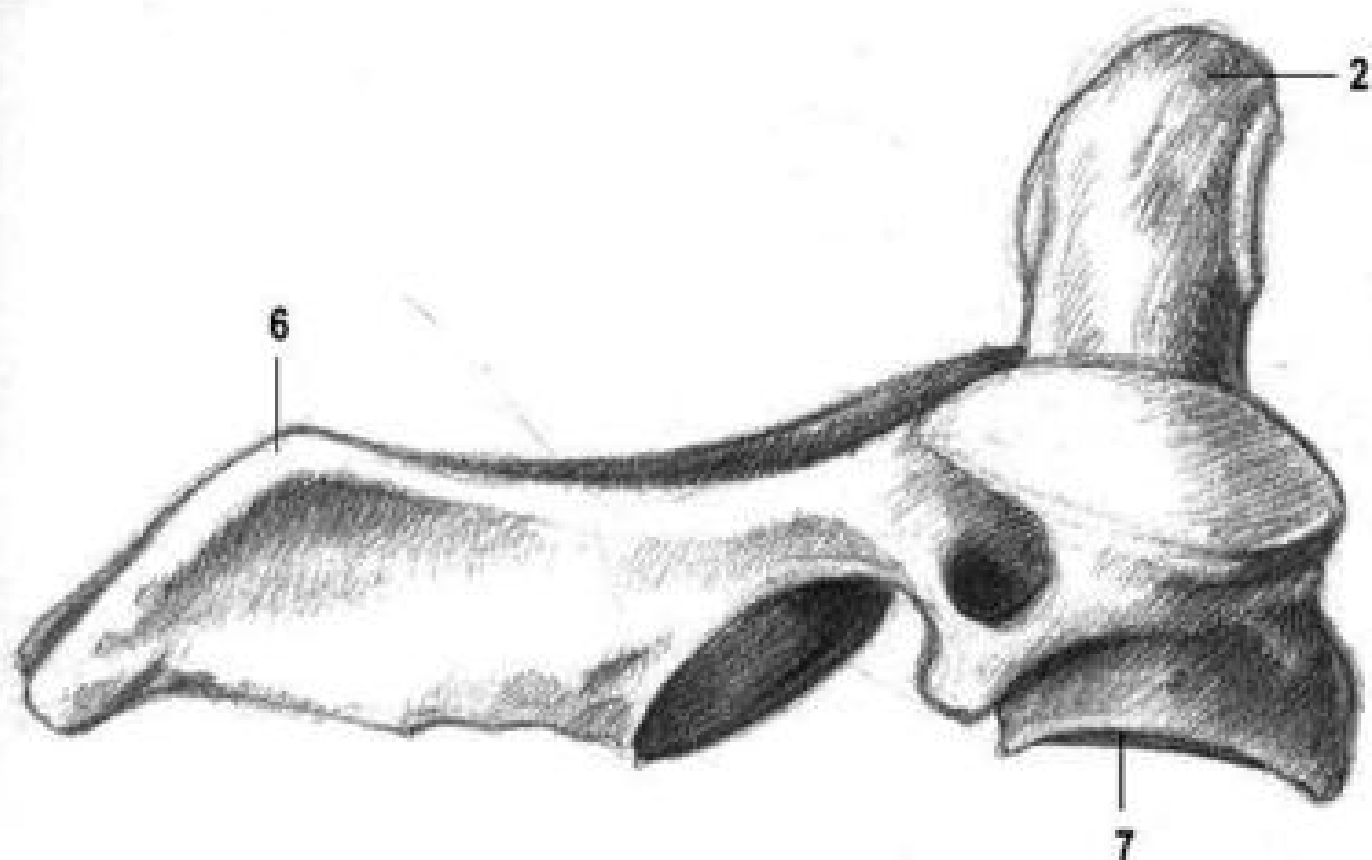

Vista lateral

- 1 Cuerpo.
- 2 Apófisis odontoides (apófisis en dirección craneal).
- 3 Apófisis articular superior.
- 4 Apófisis transversa.
- 5 Arco.
- 6 Apófisis espinosa.
- 7 Carilla articular.

Fig. 184  
Unión articular entre  
la 1ª y la 2ª vértebra cervical



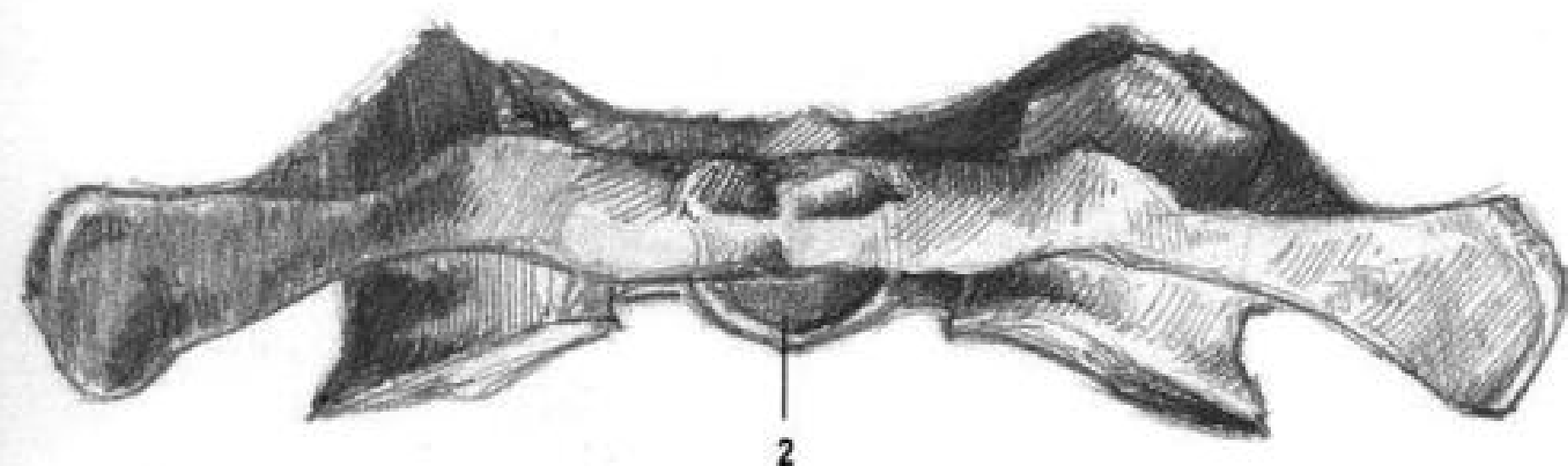

Vista posterior



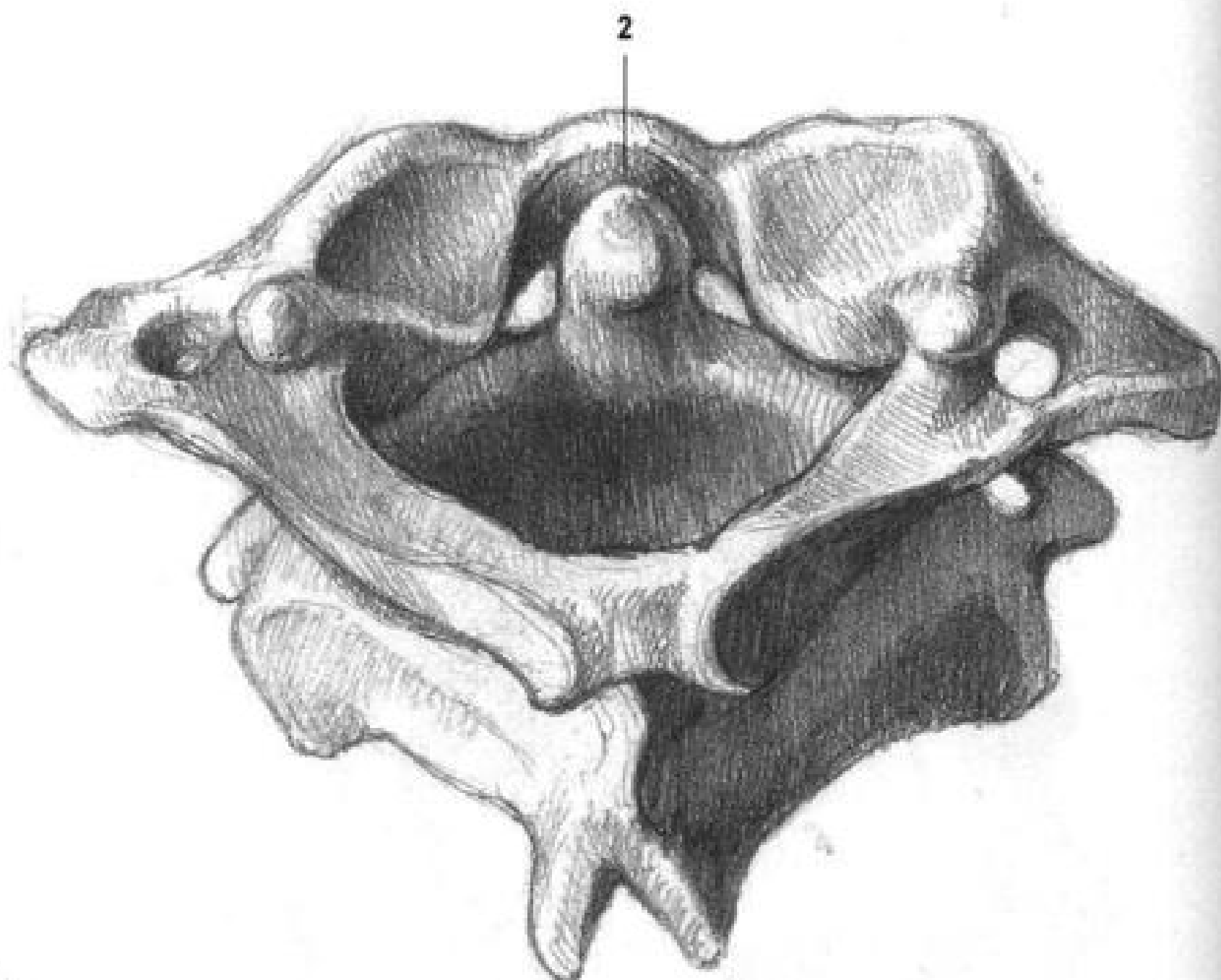

Vista craneal posterior

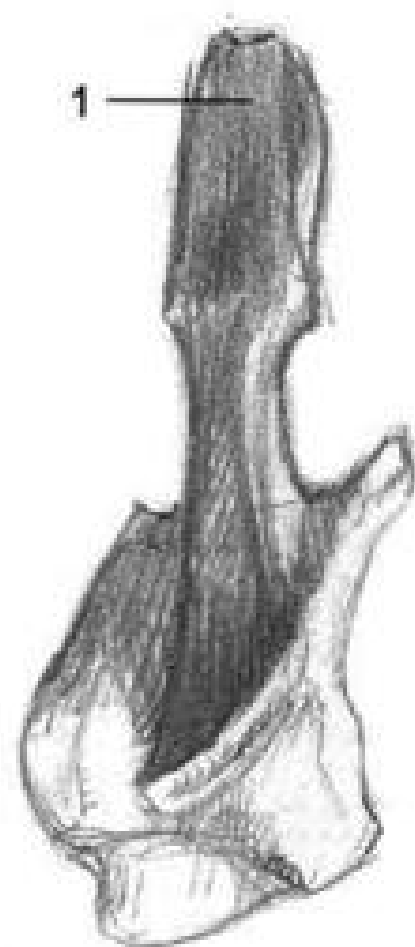

Vista lateral

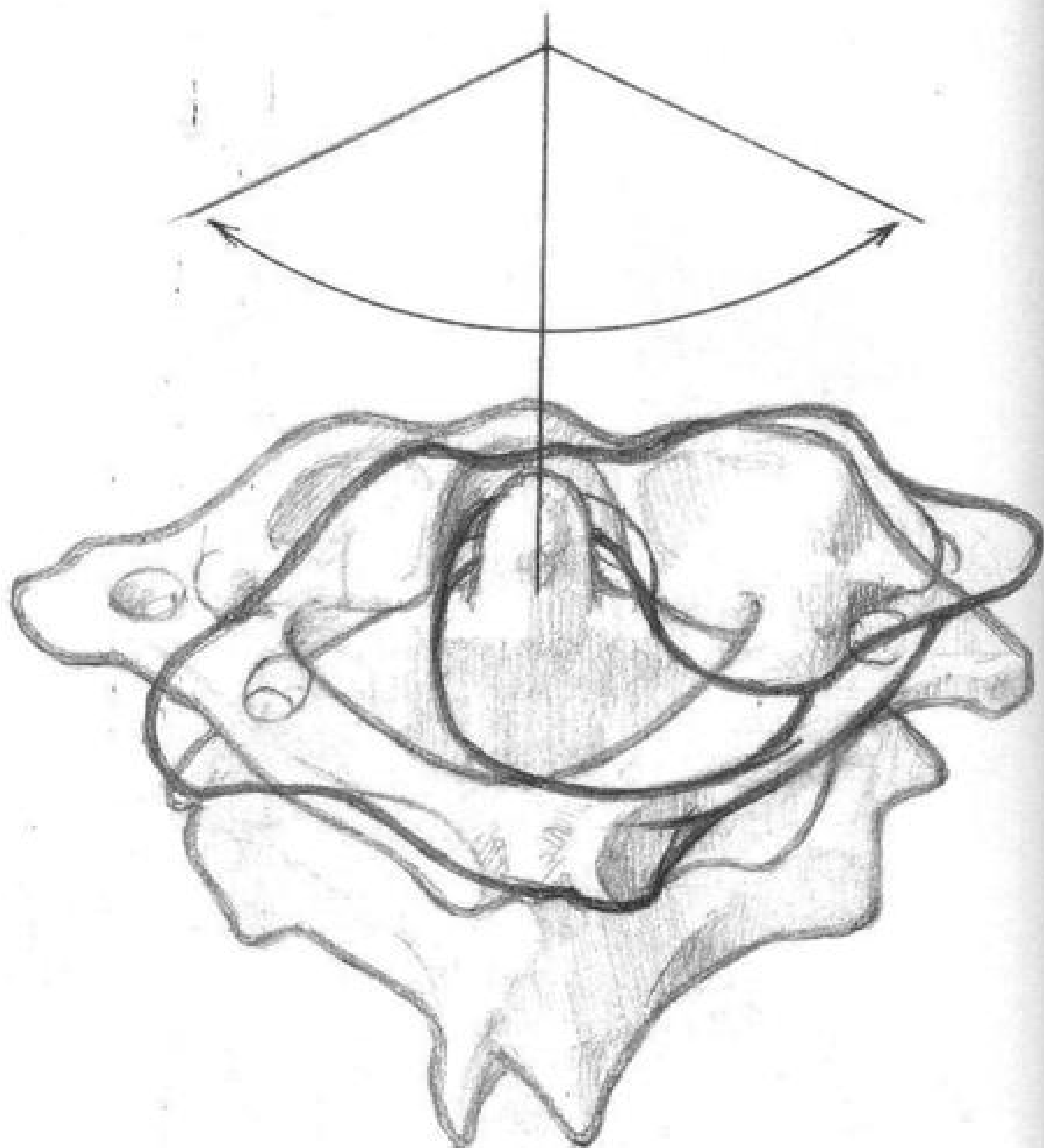

La carilla articular del atlas (2) gira alrededor de la apófisis odontoides del axis (1).

Fig. 185  
Última o 7ª vértebra cervical



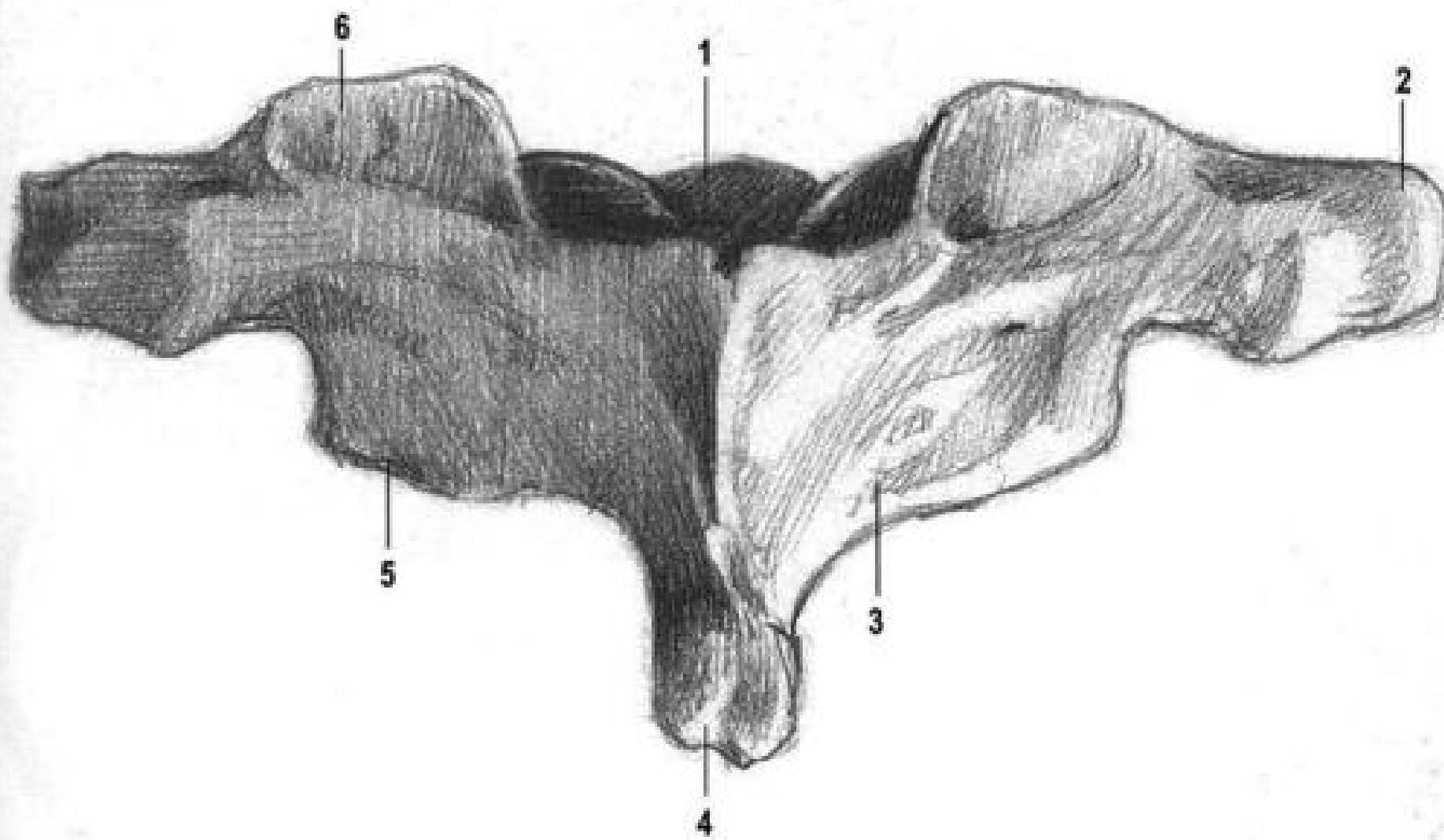

Vista posterior



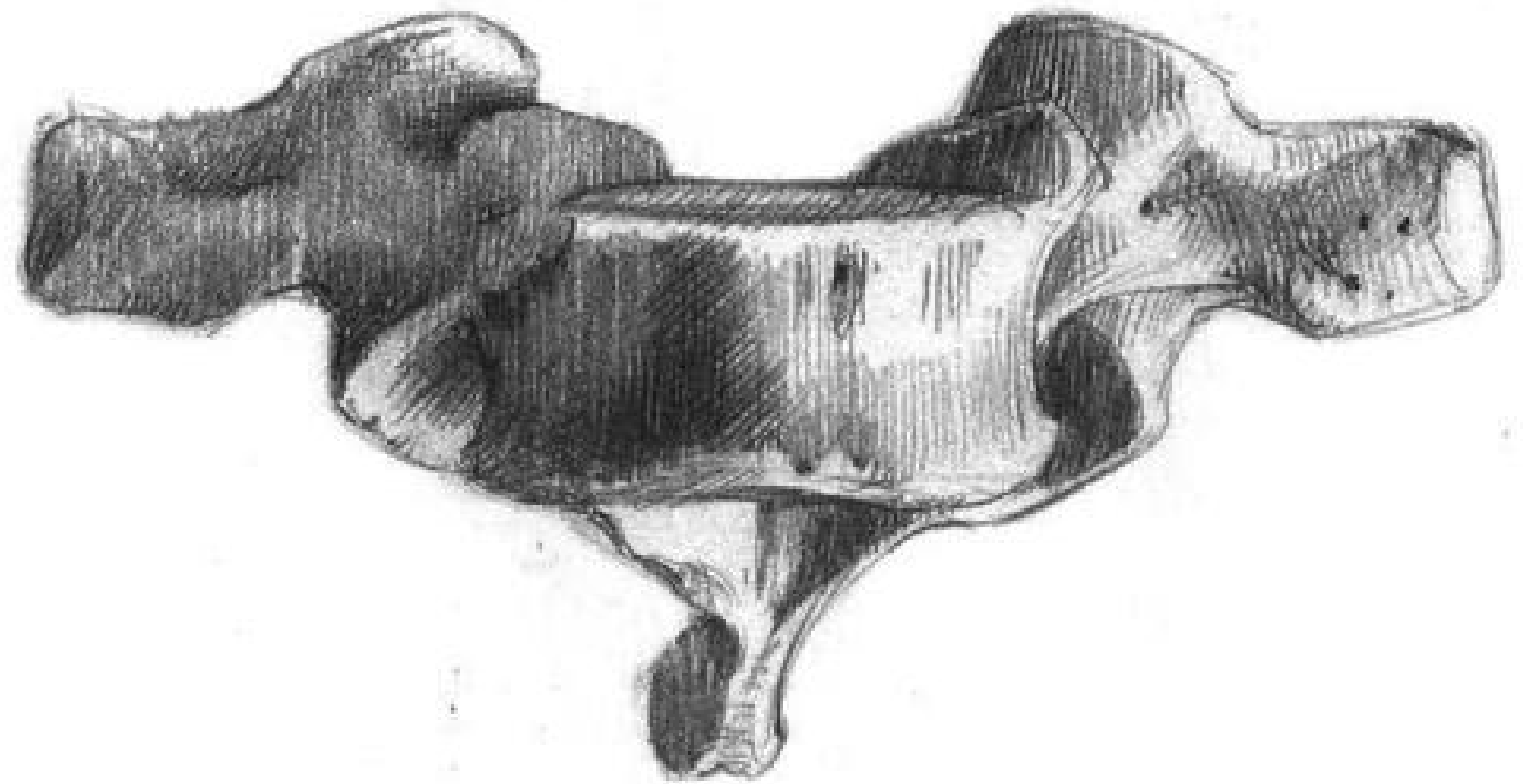

Vista anterior



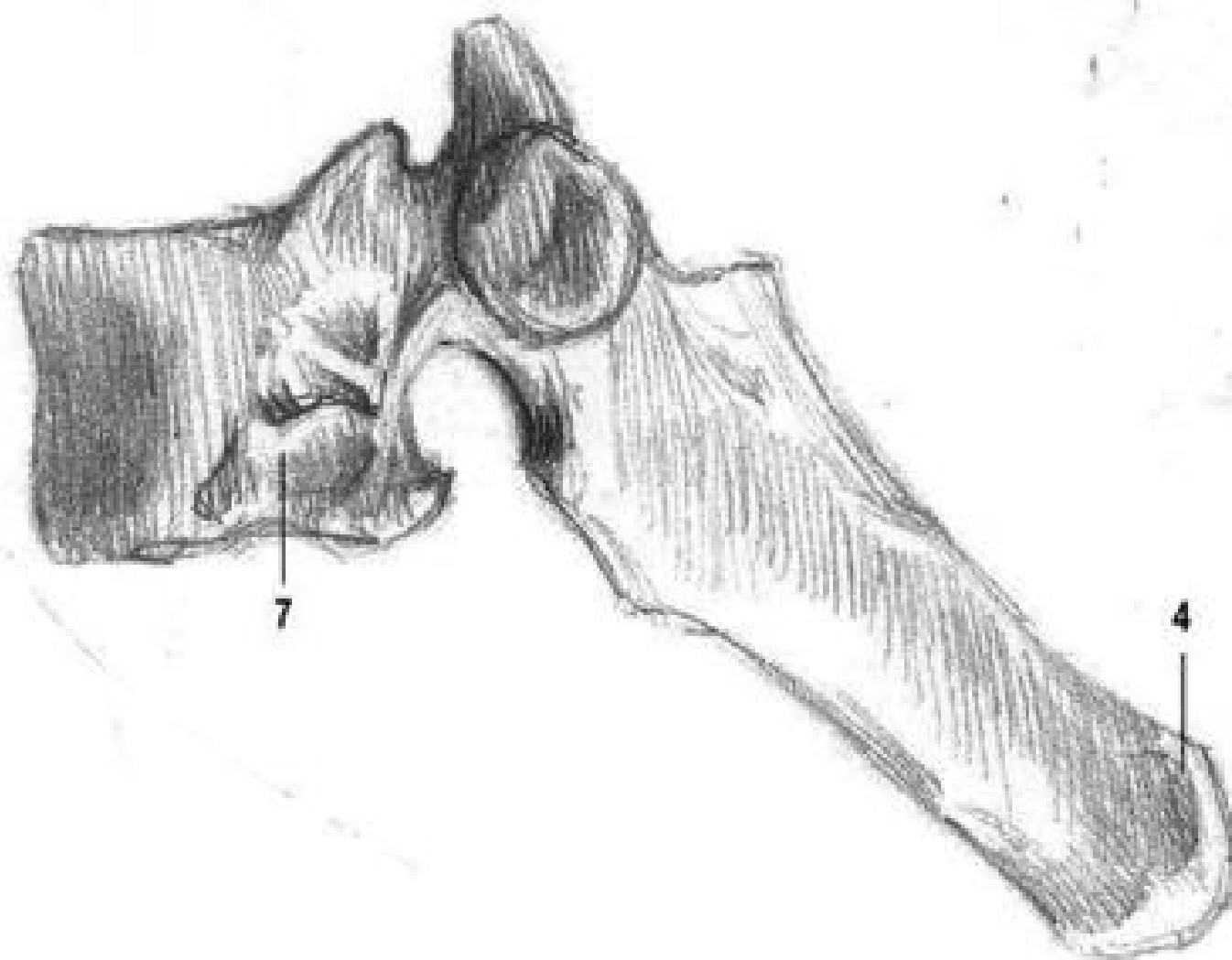

Vista lateral

- 1 Cuerpo.
- 2 Apófisis transversa.
- 3 Arco.
- 4 Apófisis espinosa.
- 5 Apófisis articular inferior.
- 6 Apófisis articular superior.
- 7 Carilla articular inferior.

Fig. 186  
6ª vértebra dorsal



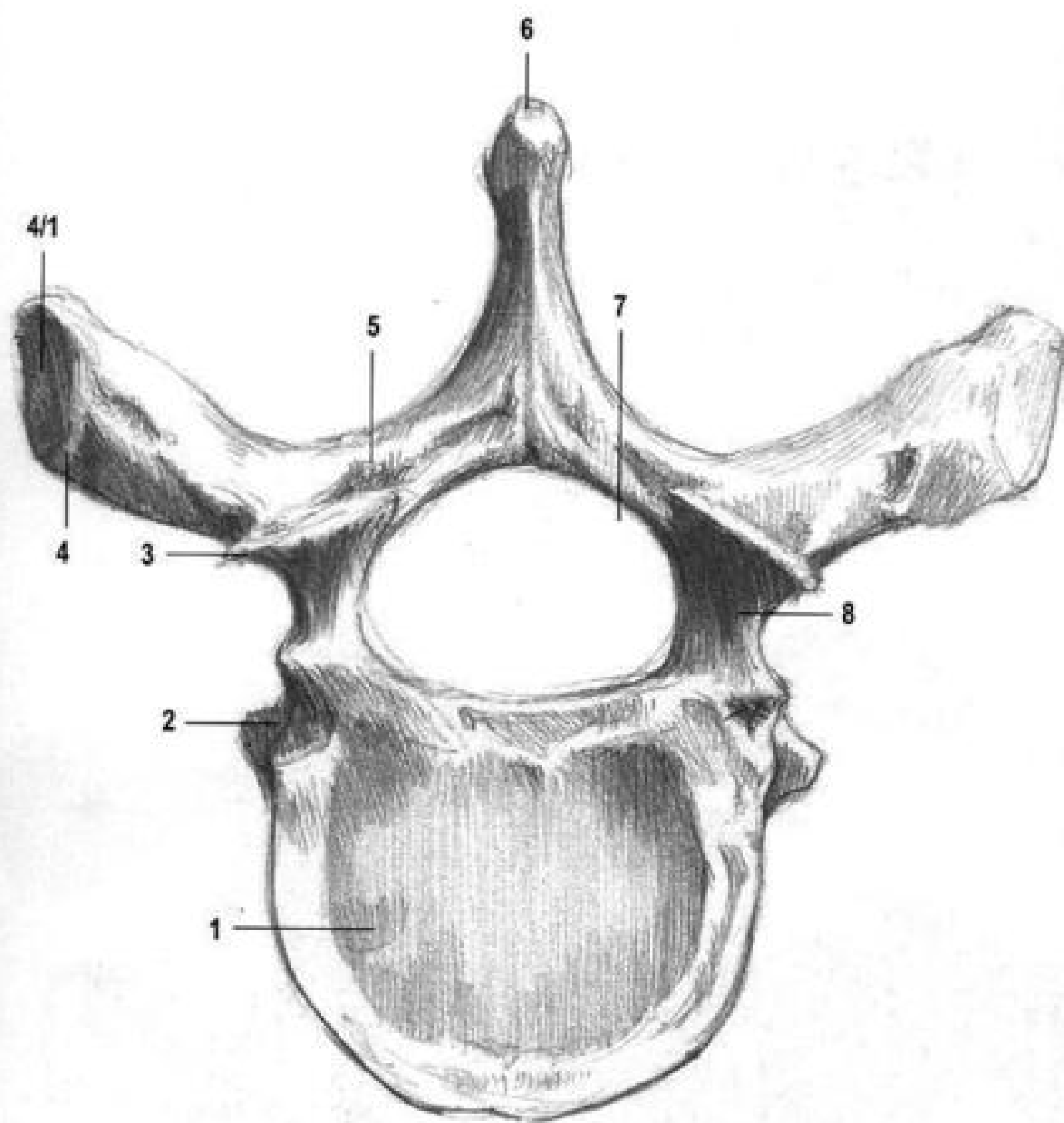

Vista craneal



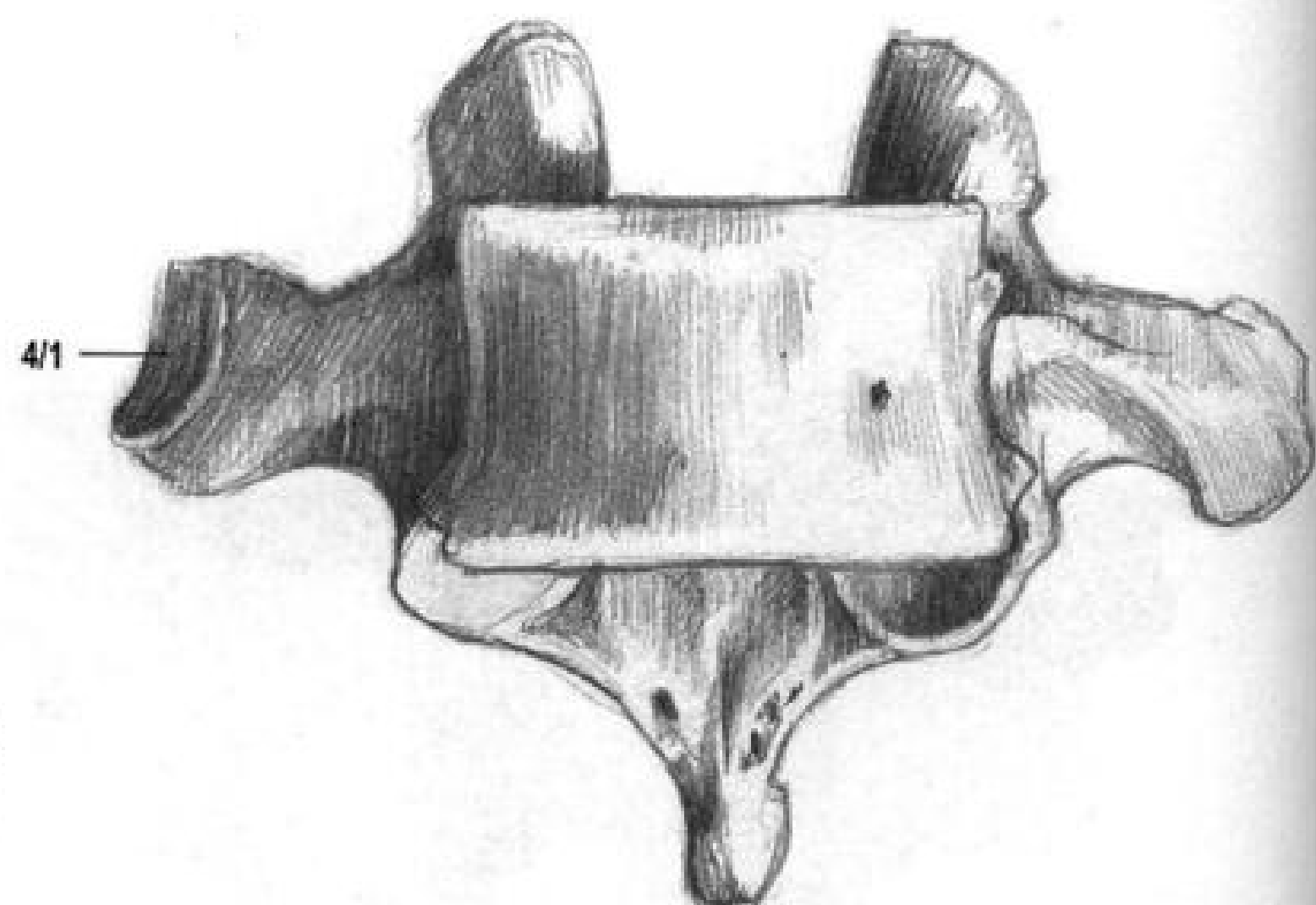

Vista anterior



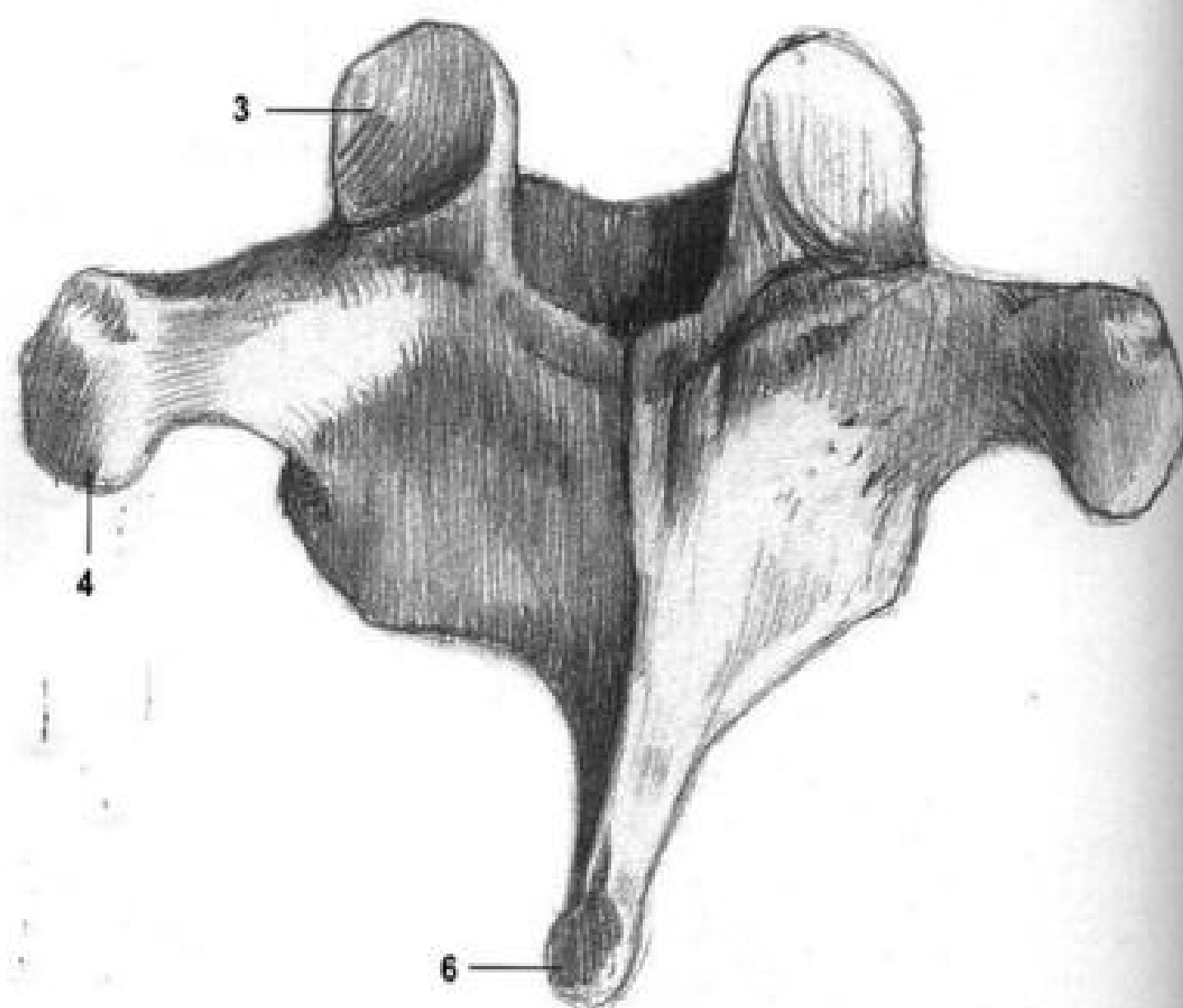

Vista posterior



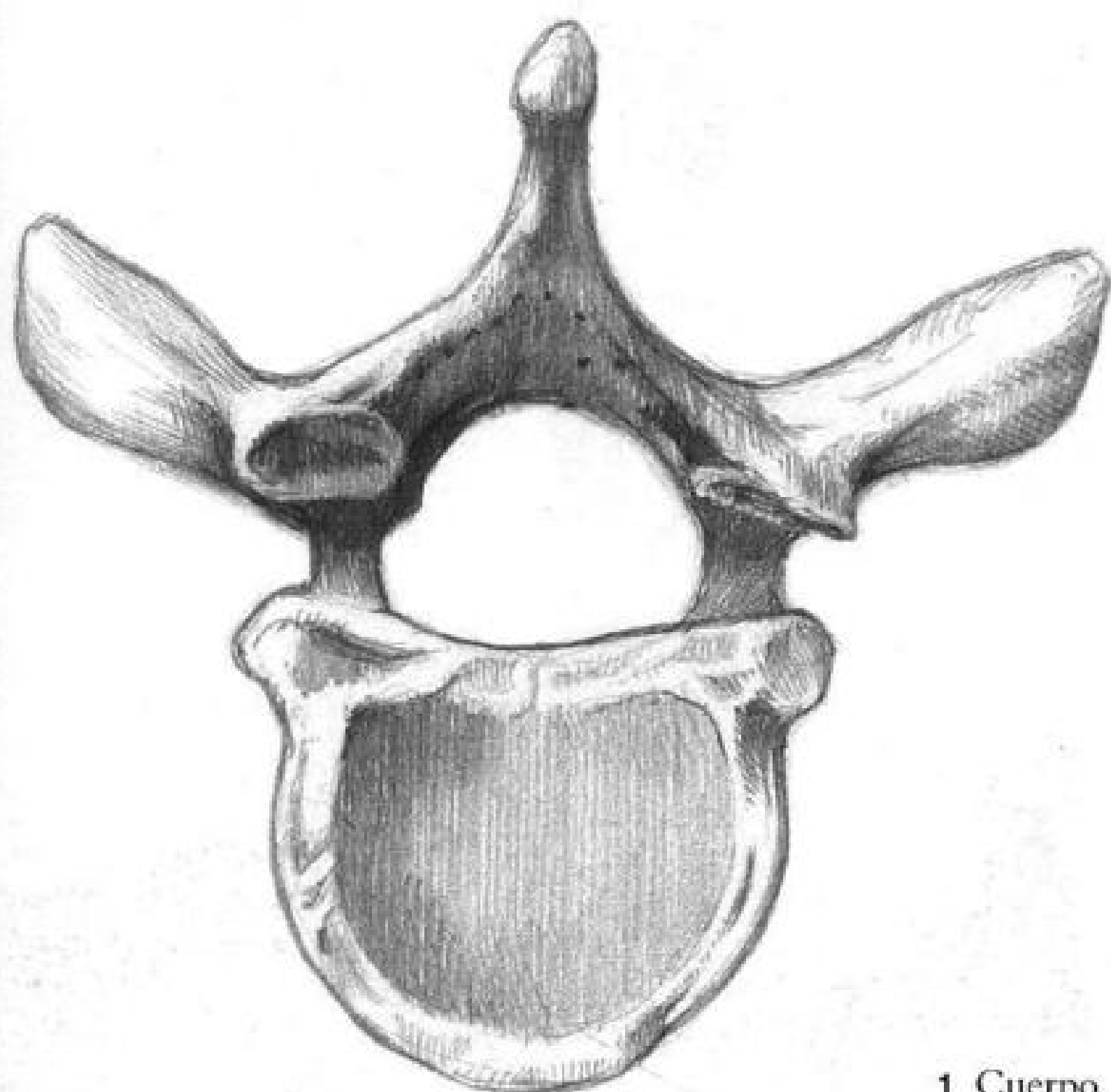

Vista caudal

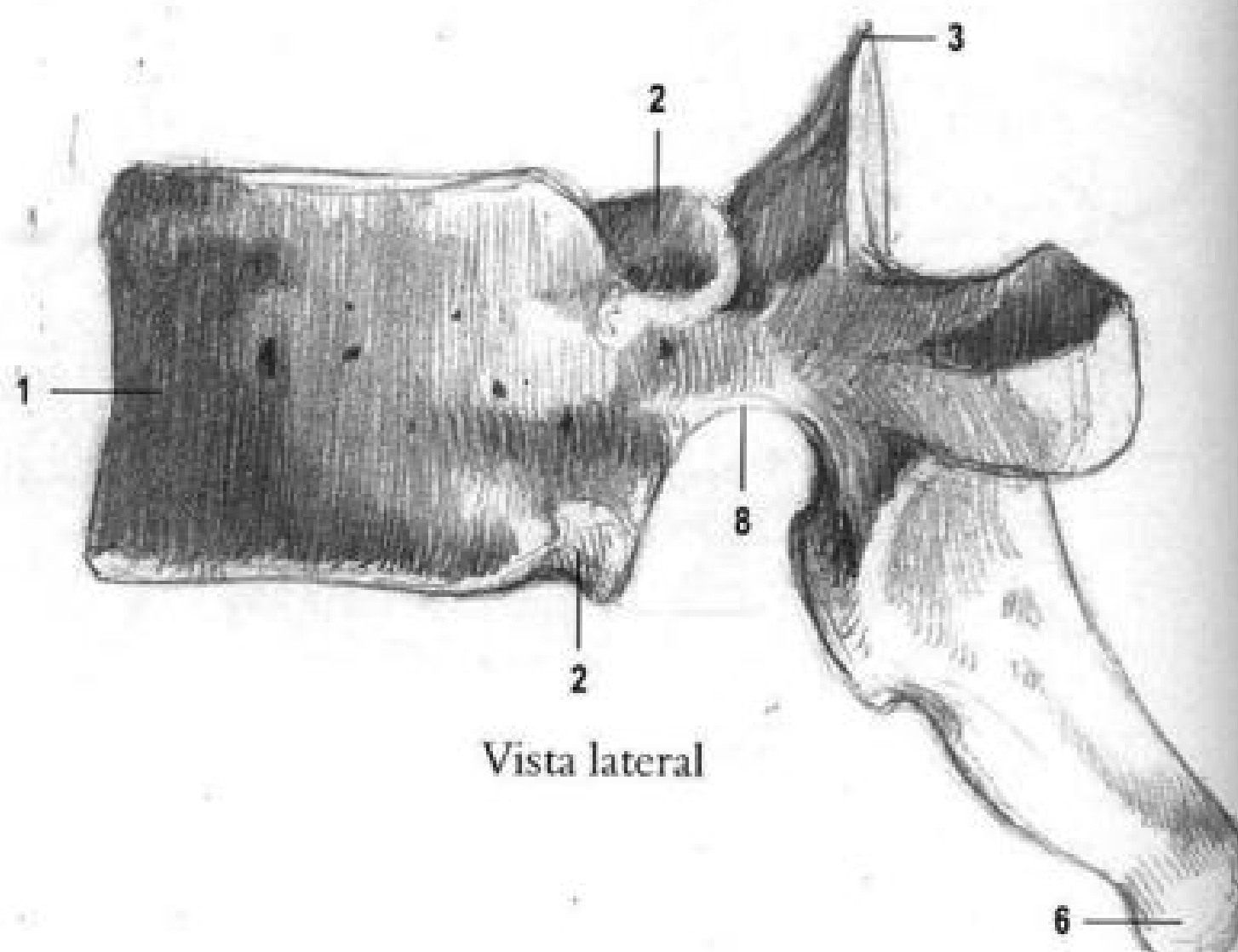

Vista lateral

- 1 Cuerpo.
- 2 Carilla articular.
- 3 Apófisis articular superior e inferior.
- 4 Apófisis transversa.
- 4/1 Carilla costal.

- 5 Arco.
- 6 Apófisis espinosa.
- 7 Agujero vertebral.
- 8 Escotadura inferior.

Fig. 187  
2ª vértebra lumbar



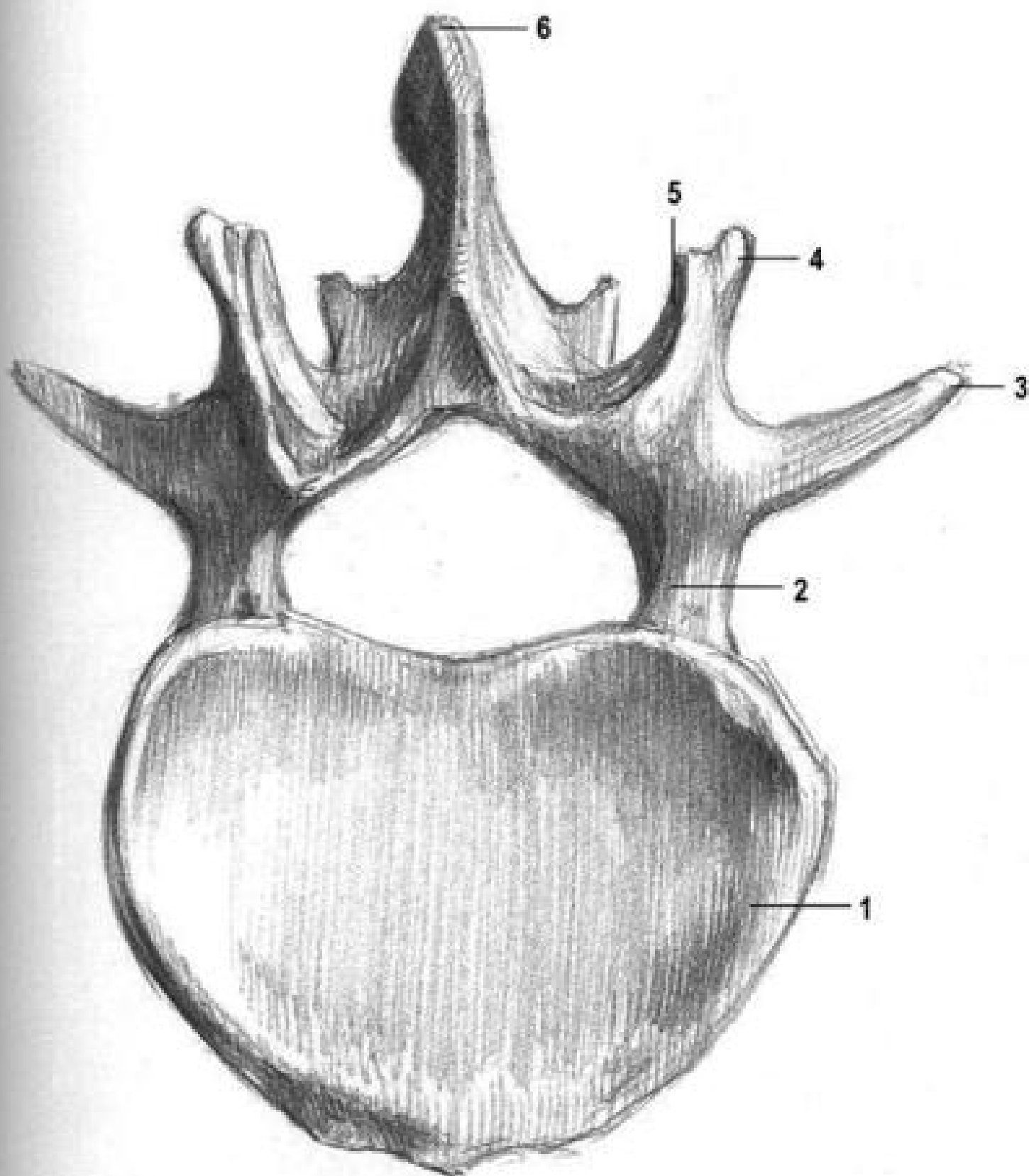

Vista craneal



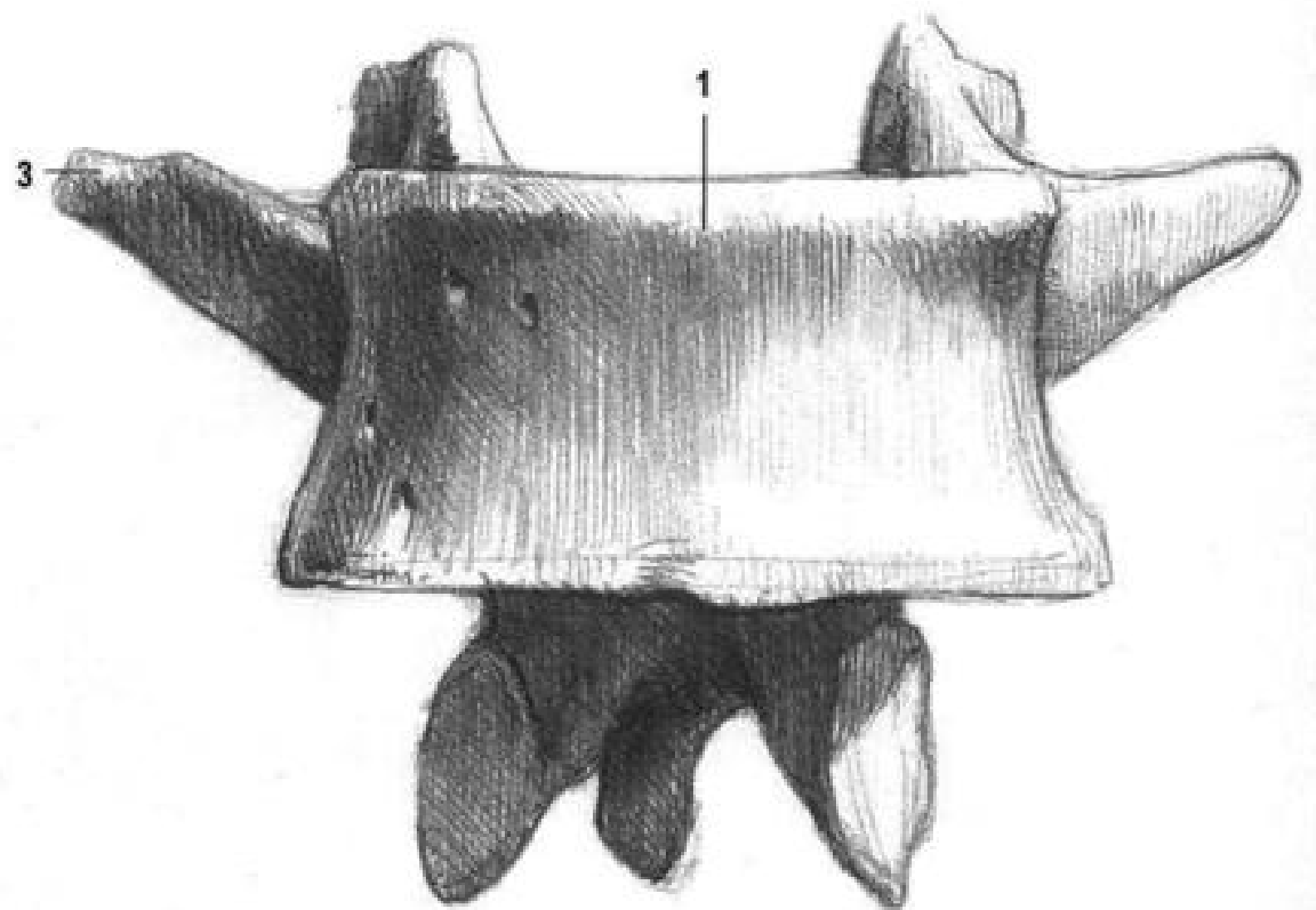

Vista anterior



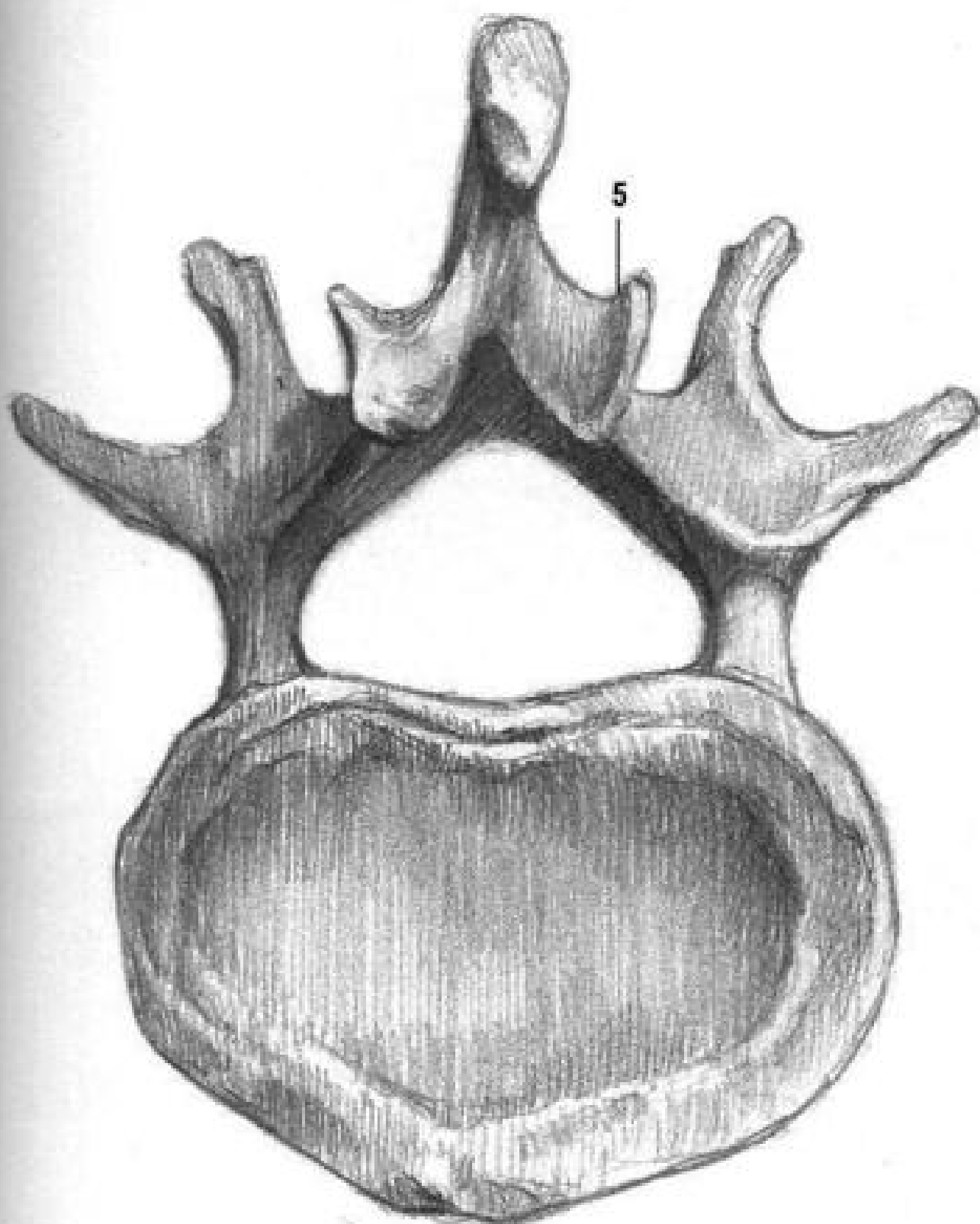

Vista caudal



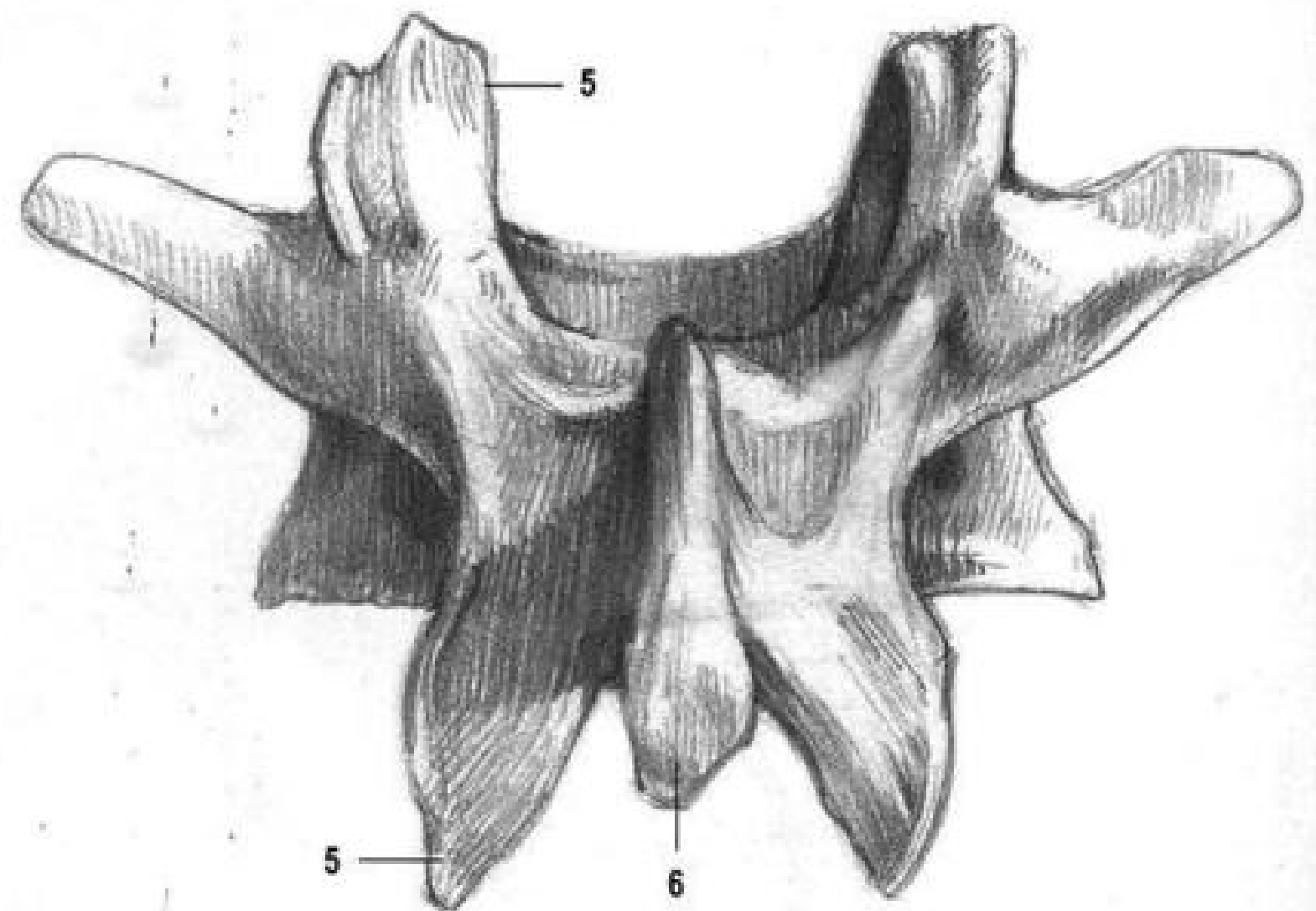

Vista posterior

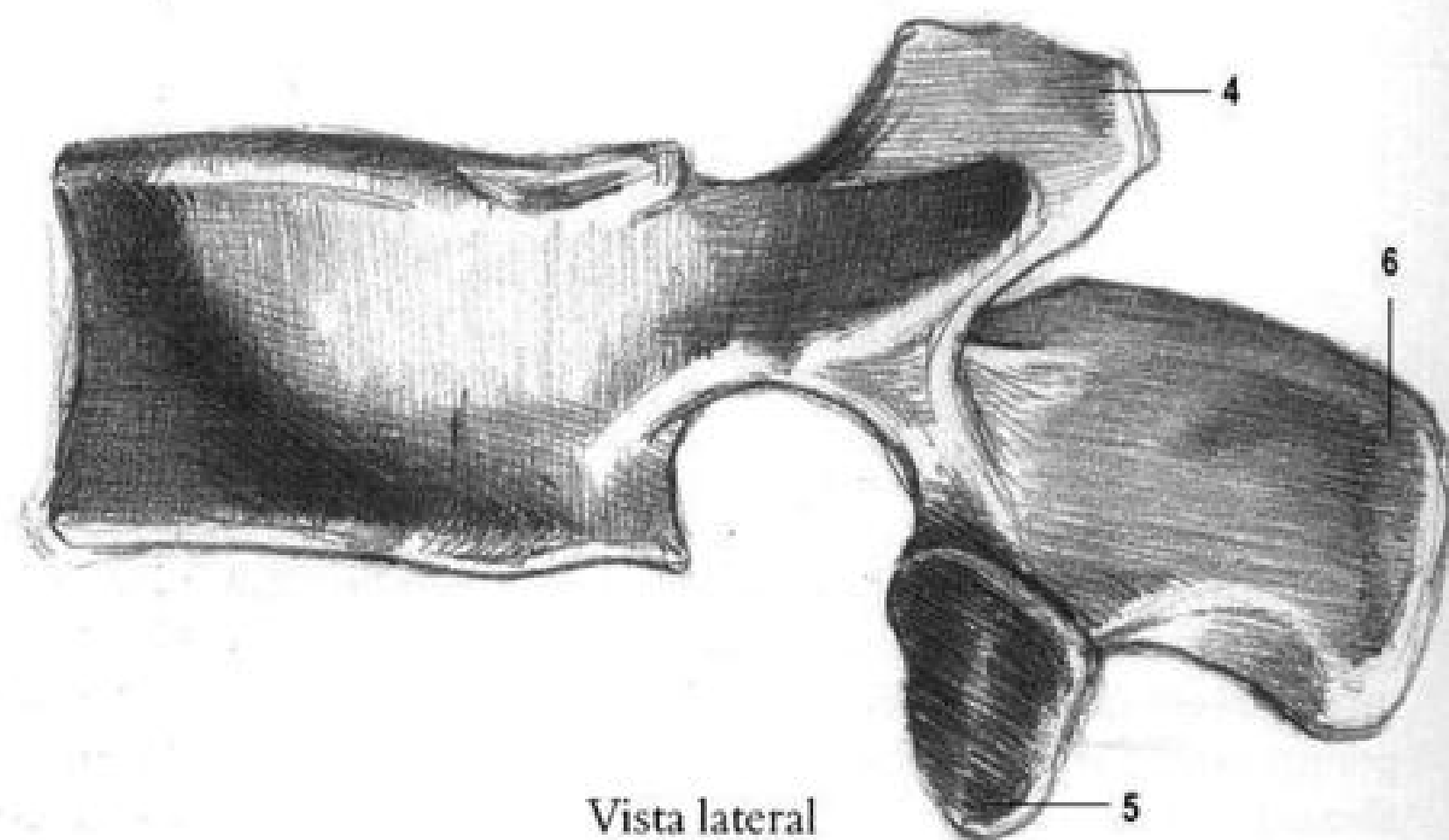

Vista lateral

- 1 Cuerpo.
- 2 Arco.
- 3 Apófisis transversa.
- 4 Apófisis mamilar.
- 5 Apófisis articular inferior y superior.
- 6 Apófisis espinosa.



Fig. 188  
Articulaciones intervertebrales

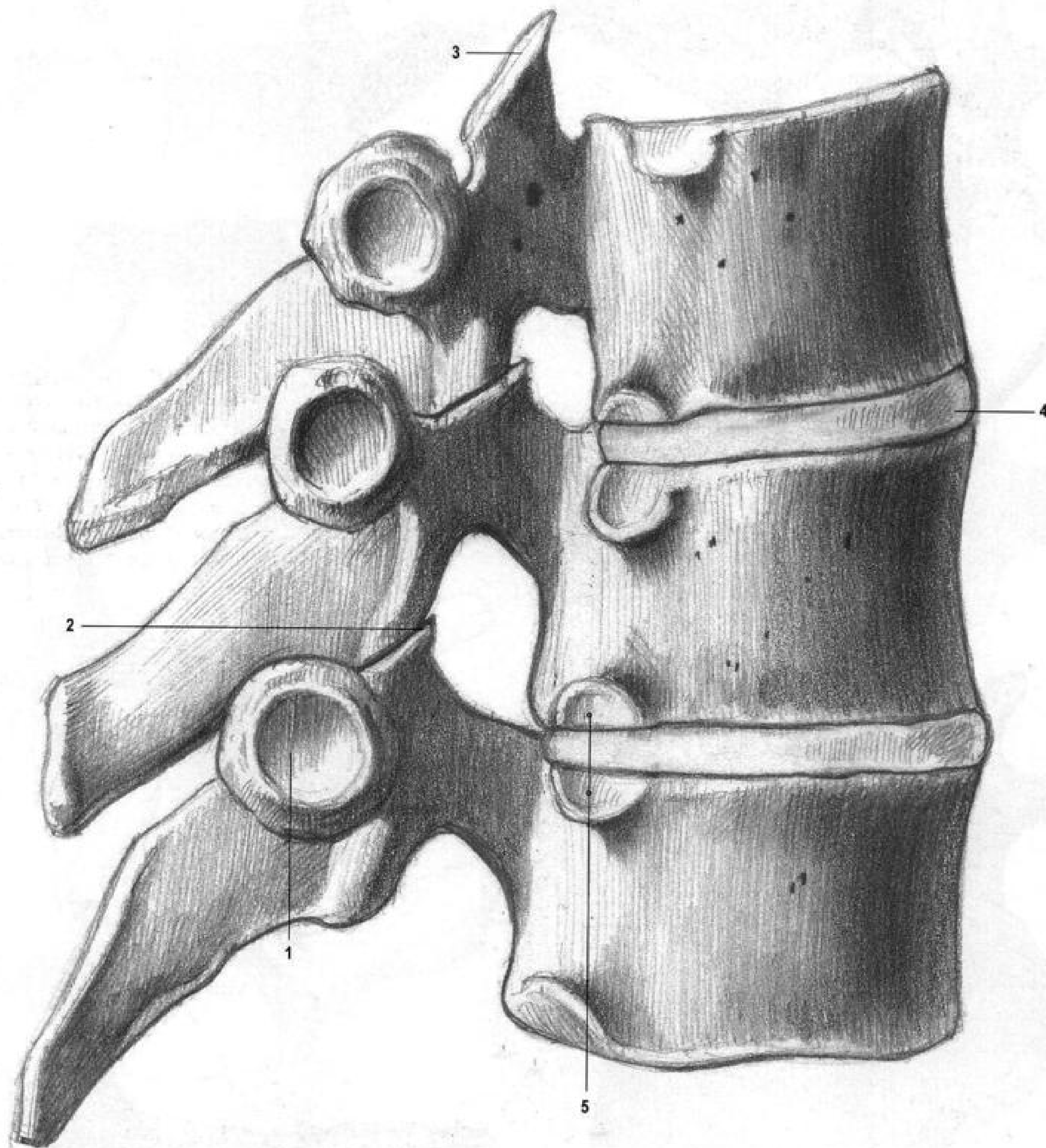

Los cuerpos vertebrales se hallan unidos mediante discos intervertebrales cartilaginosos (4), que están formados por un anillo fibroso cartilaginoso (*anulus fibrosus*) y un núcleo blando (*nucleus*

*pulposus*). Además de las articulaciones (2), formadas por las apófisis articulares (3), la columna vertebral debe su estabilidad a una serie de ligamentos largos y cortos. La cabeza de las costillas forma articulaciones

con las carillas costales de los cuerpos vertebrales (5), y el tubérculo costal lo hace con la carilla costal de las apófisis transversas (1).

Fig. 189  
Articulaciones costovertebrales



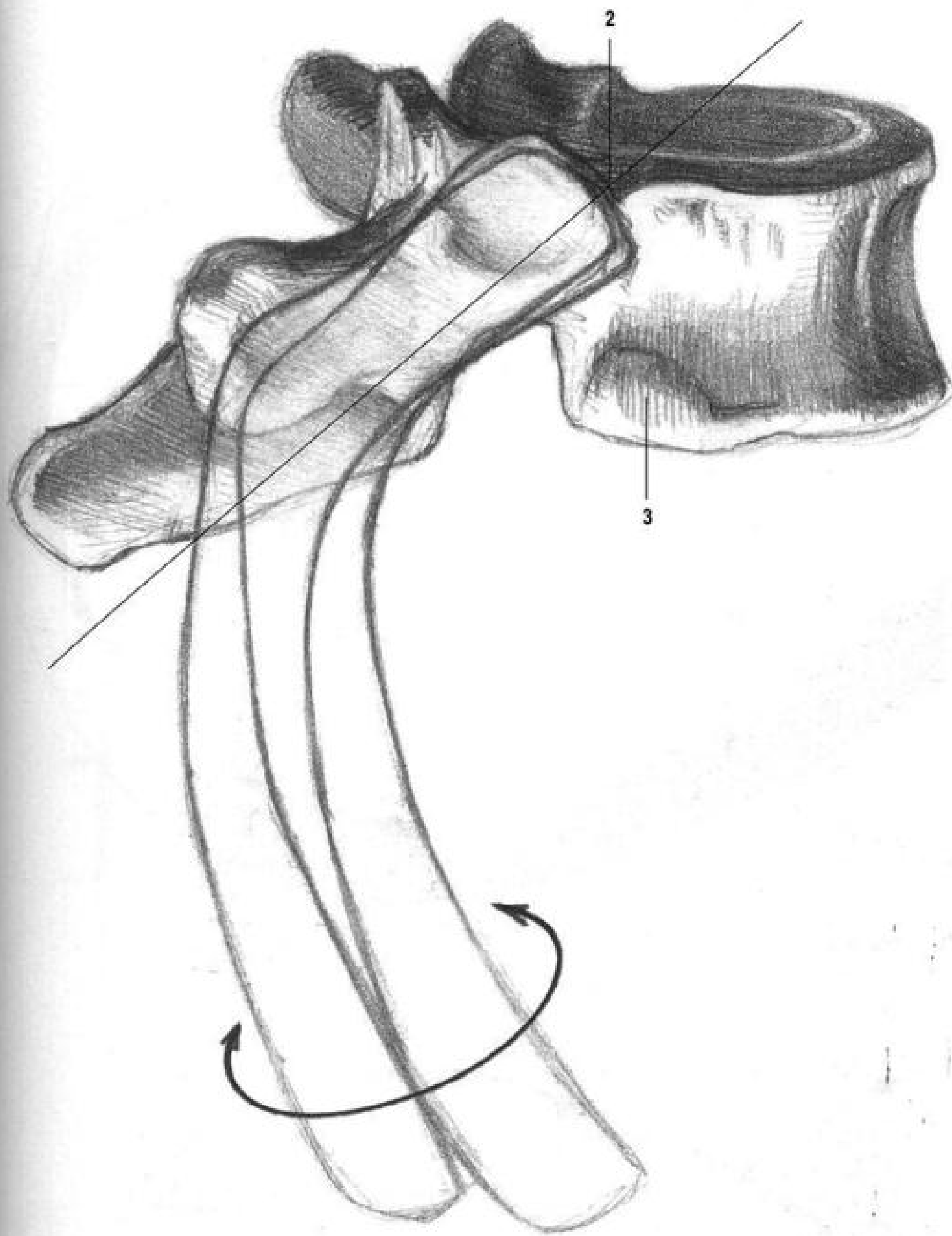

Vista lateral

La cabeza de las costillas (1) forman una articulación (4) con las apófisis articulares superiores (2) e inferiores (3) del cuerpo vertebral. La tuberosidad costal (6) forma una articulación con la carilla costal de las apófisis transversas (5) de la vértebra correspondiente. El eje de rotación de la articulación (7) se encuentra en el plano horizontal.

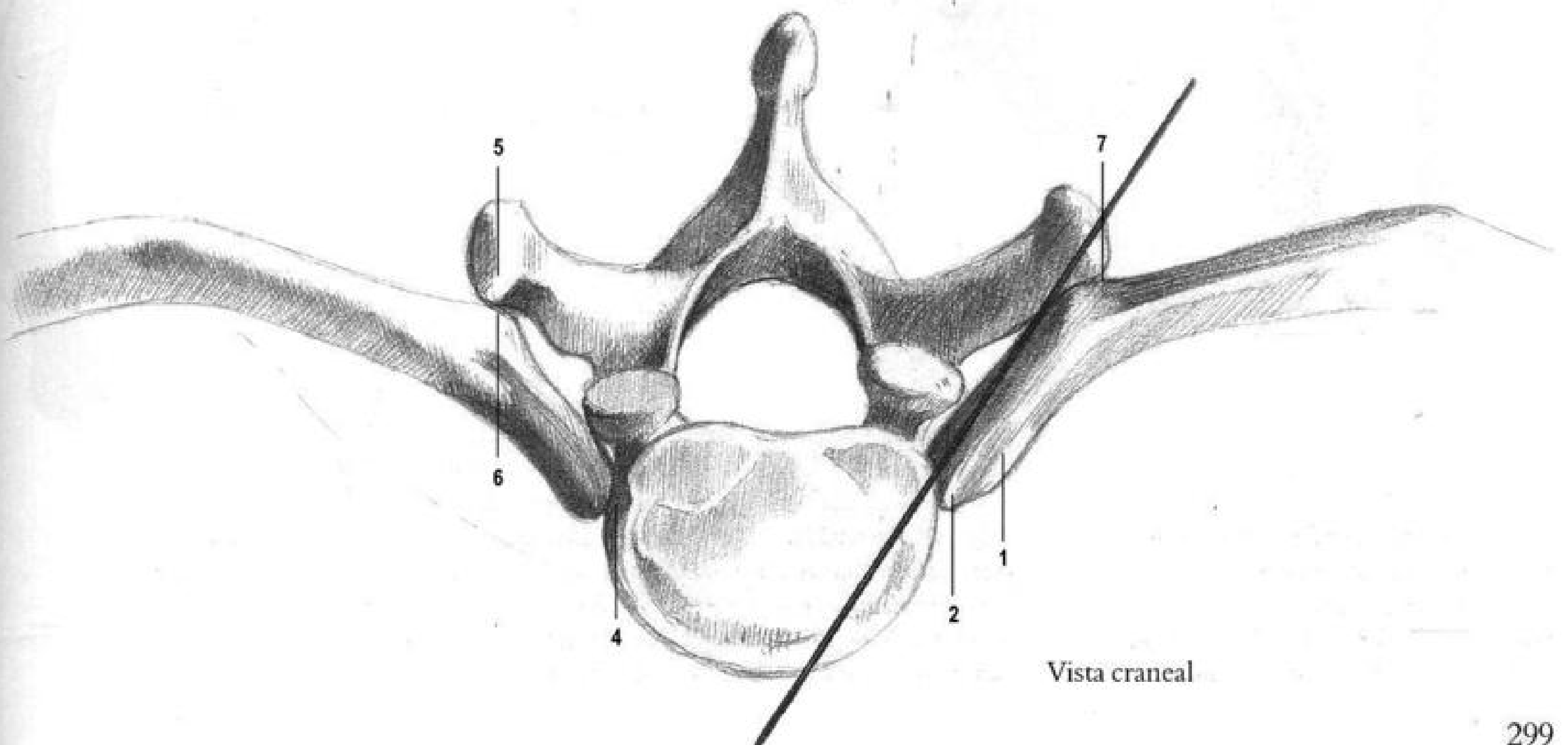

Vista craneal

Fig. 190  
Las costillas

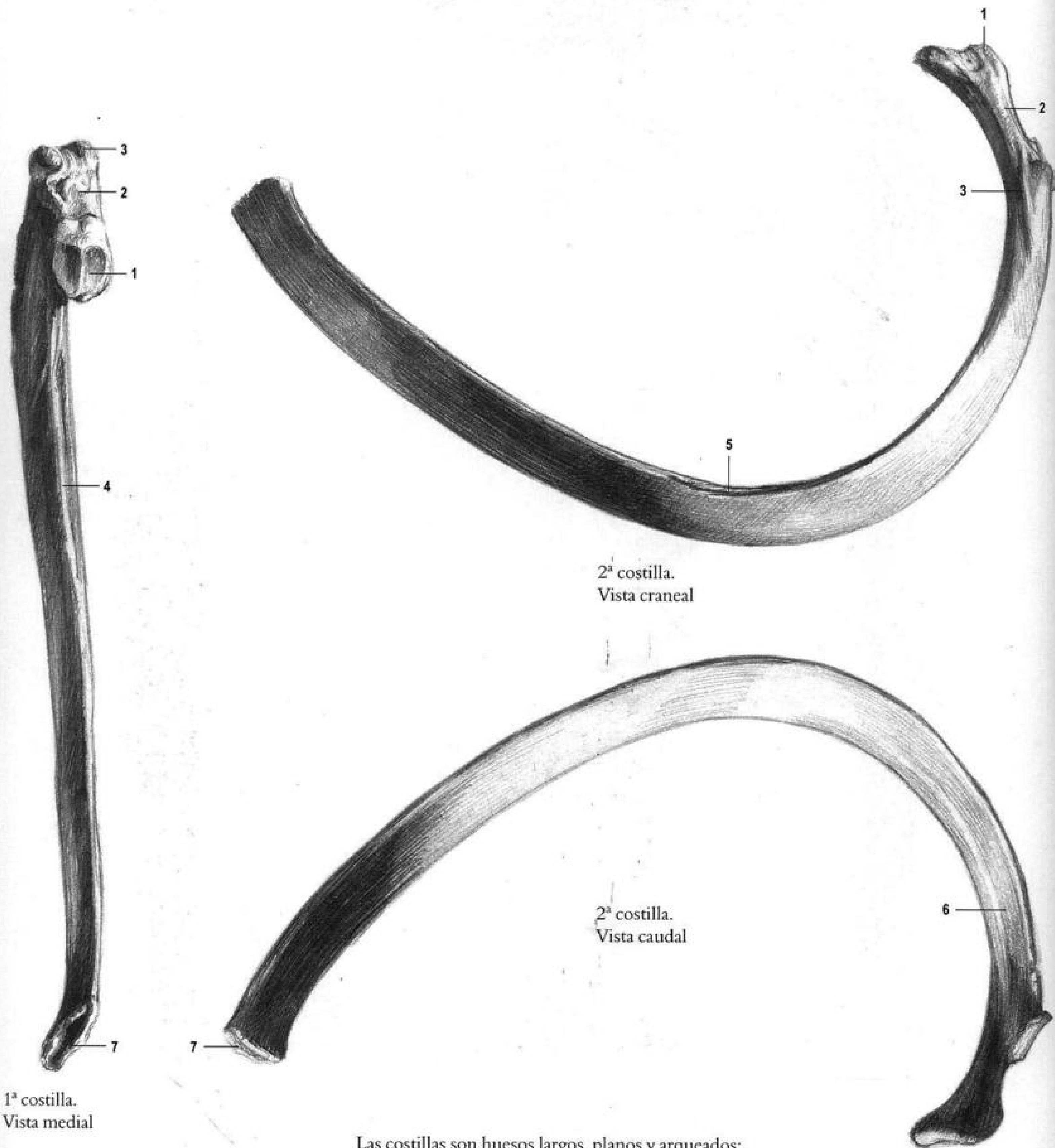

Las costillas son huesos largos, planos y arqueados; los dos tercios próximos a la columna vertebral están constituidos por hueso, mientras que el tercio cercano al esternón es cartilaginoso. Las 7 costillas superiores (unidas al esternón) reciben el nombre de costillas verdaderas. Los cartílagos de la 8ª a la 10ª costilla forman el arco costal. Las últimas dos costillas acaban libremente en la pared abdominal.



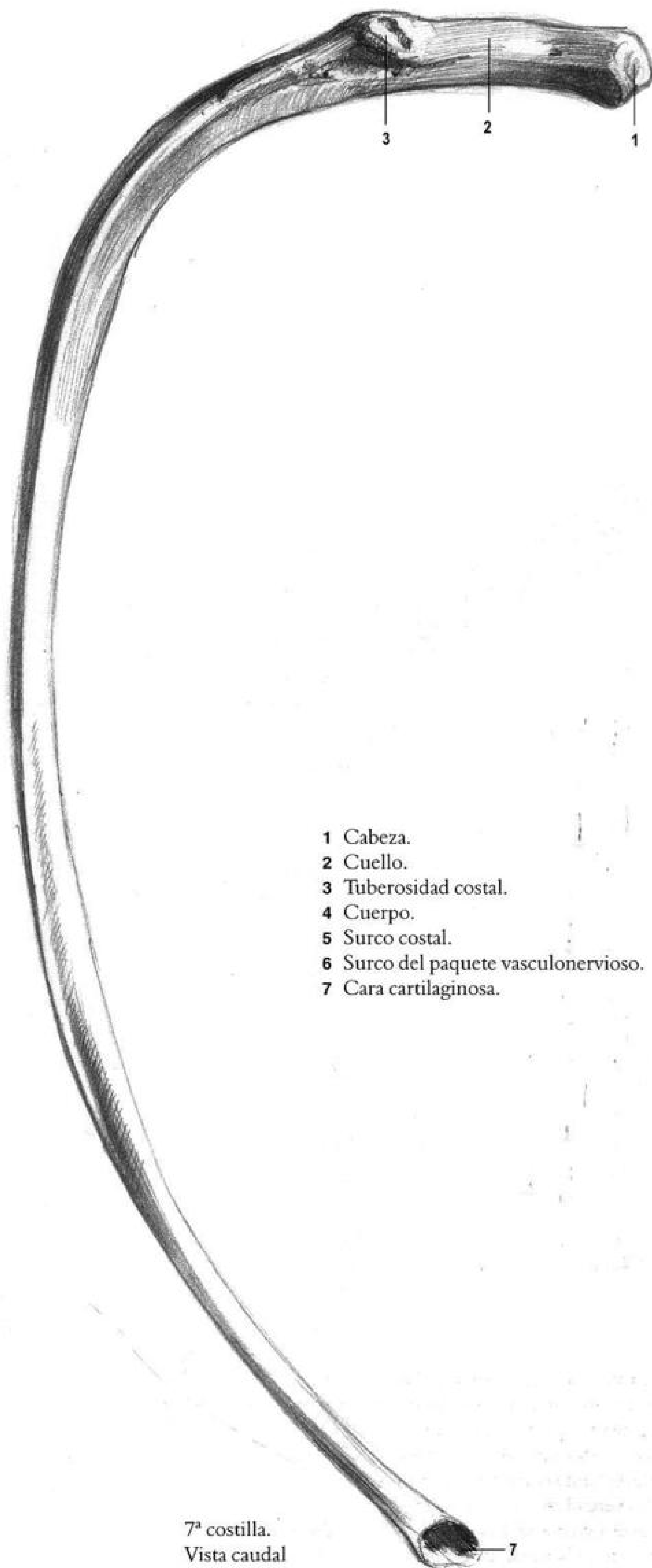

- 1 Cabeza.
- 2 Cuello.
- 3 Tuberosidad costal.
- 4 Cuerpo.
- 5 Surco costal.
- 6 Surco del paquete vasculonervioso.
- 7 Cara cartilaginosa.

7ª costilla.  
Vista caudal

7ª costilla.  
Vista medial

Fig. 191  
Esternón



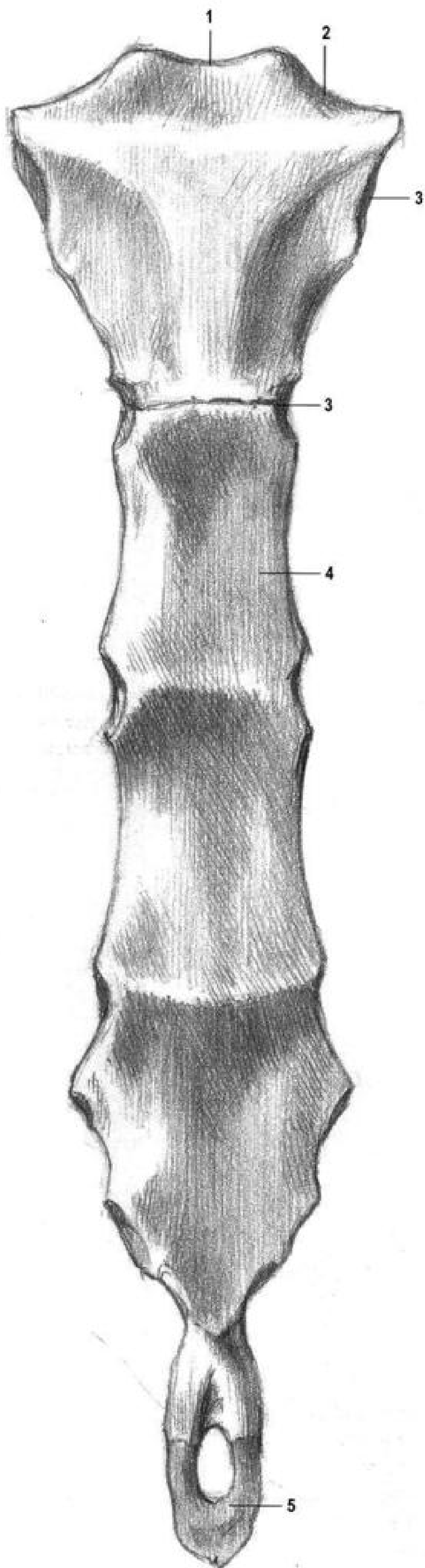

Vista anterior

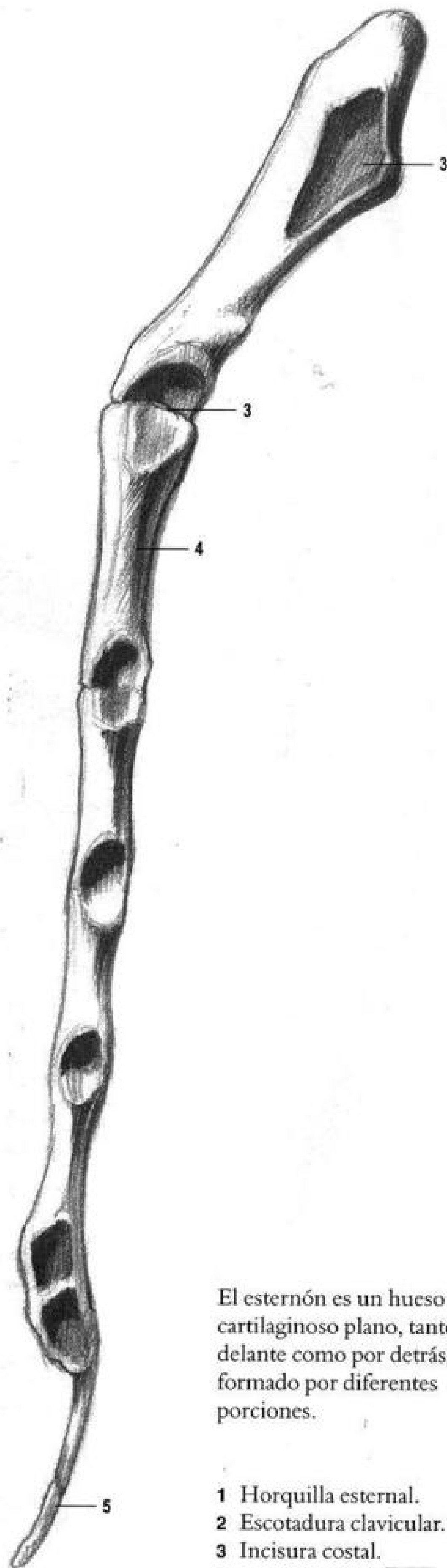

Vista lateral

El esternón es un hueso cartilaginoso plano, tanto por delante como por detrás, y está formado por diferentes porciones.

- 1 Horquilla esternal.
- 2 Escotadura clavicular.
- 3 Incisura costal.
- 4 Cuerpo del esternón.
- 5 Apéndice xifoides.

Fig. 192  
Articulaciones del esternón



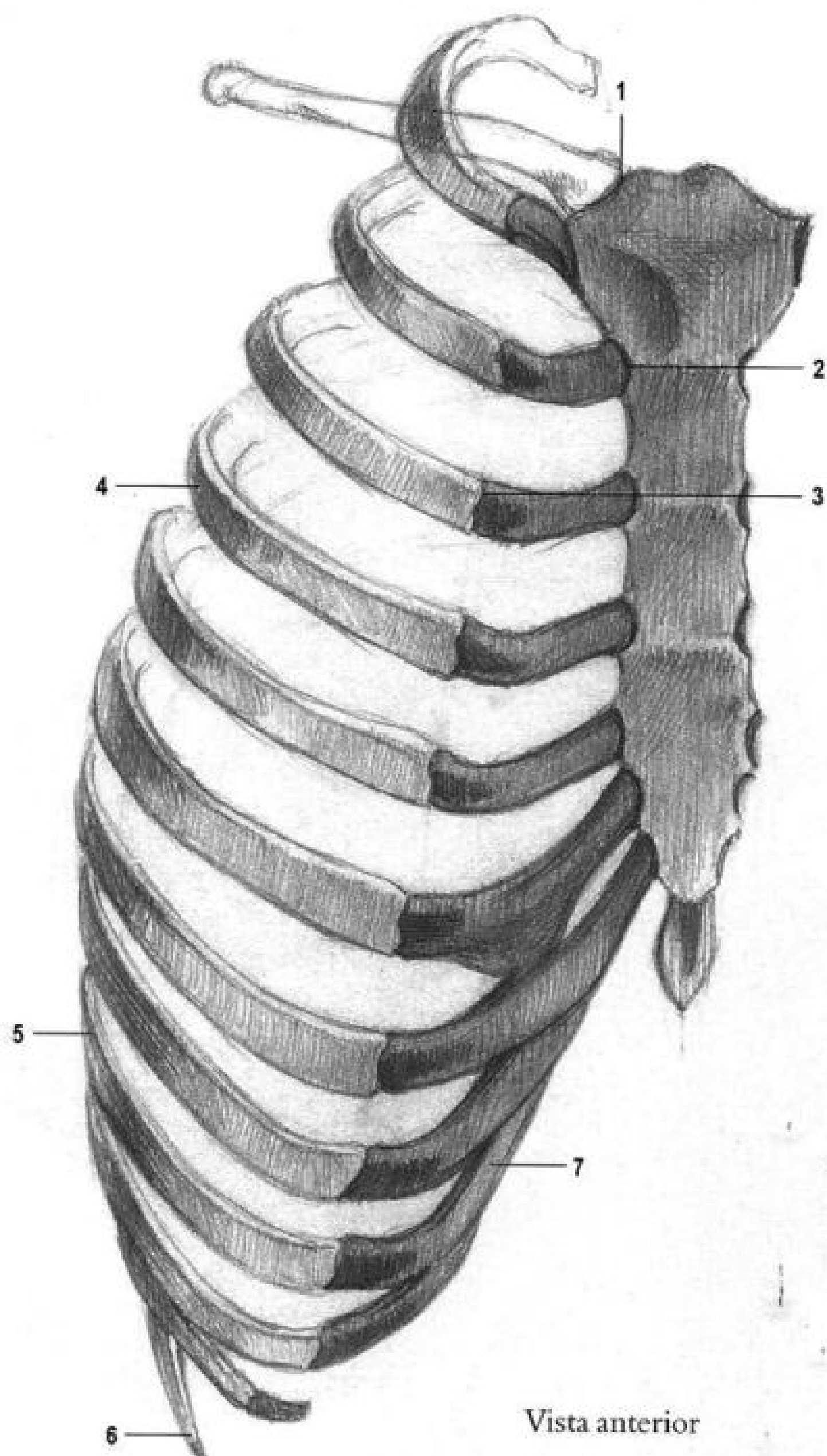

- 1 Articulación esternoclavicular interna.
- 2 Articulación condroesternal.
- 3 Articulación costocondral.
- 4 Costilla verdadera.
- 5 Costilla falsa.
- 6 Costilla flotante.
- 7 Arco costal.

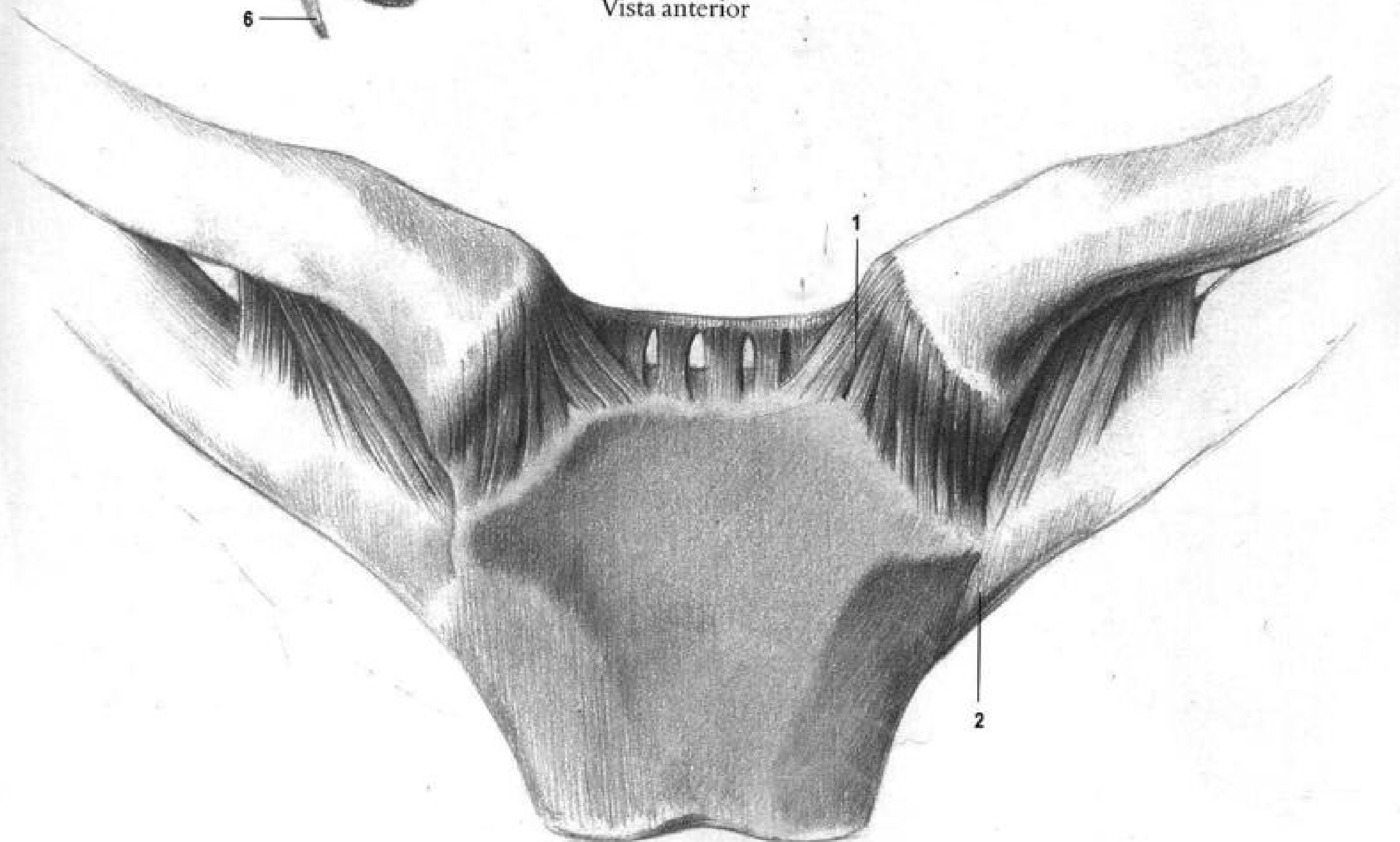

Fig. 193  
Caja torácica



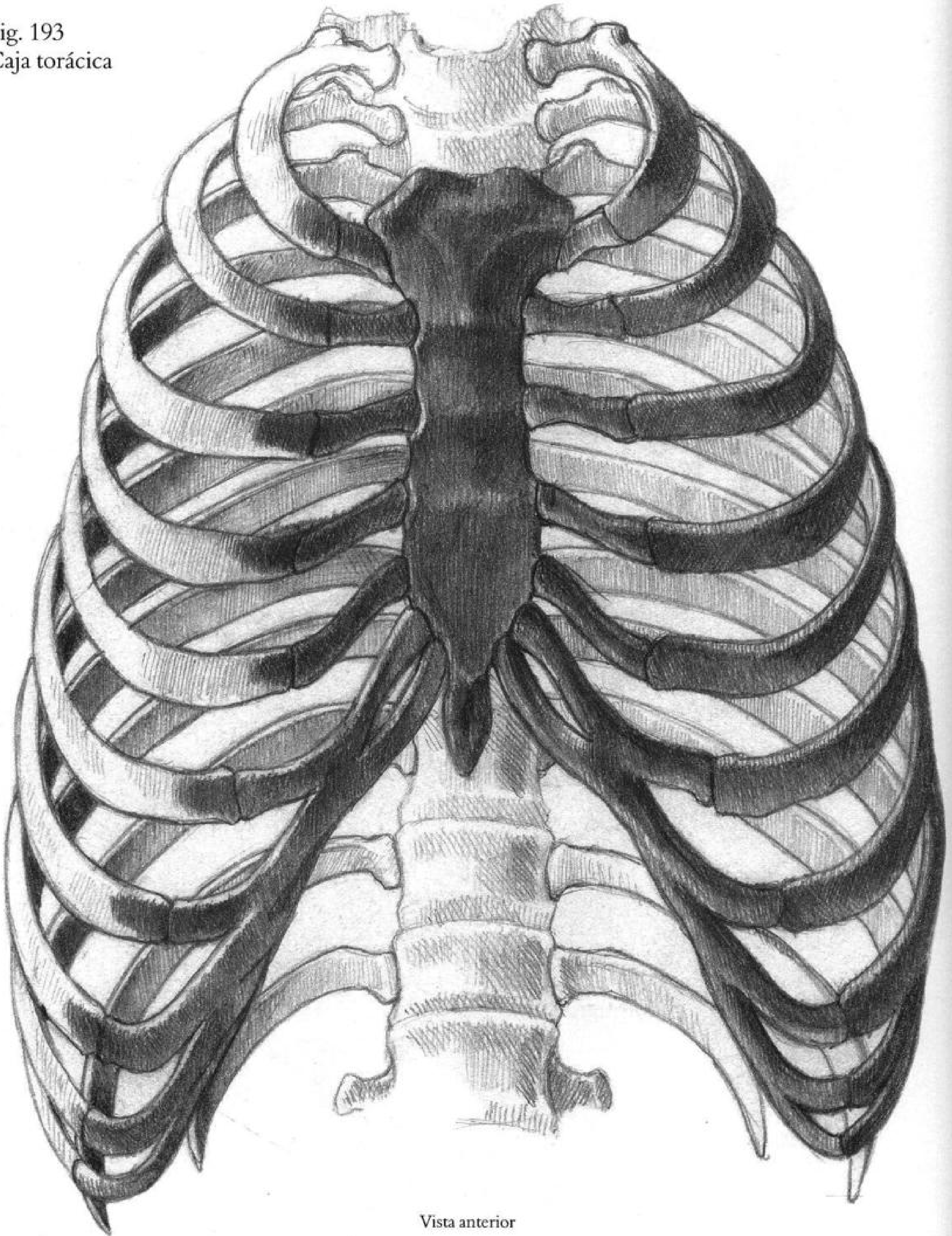

Vista anterior



La caja torácica se ensancha en dirección a la pelvis y su sección transversal es ovalada. El borde inferior (última costilla y arco costal) se eleva y ensancha con la inspiración; durante la espiración desciende y se acerca a la columna vertebral.



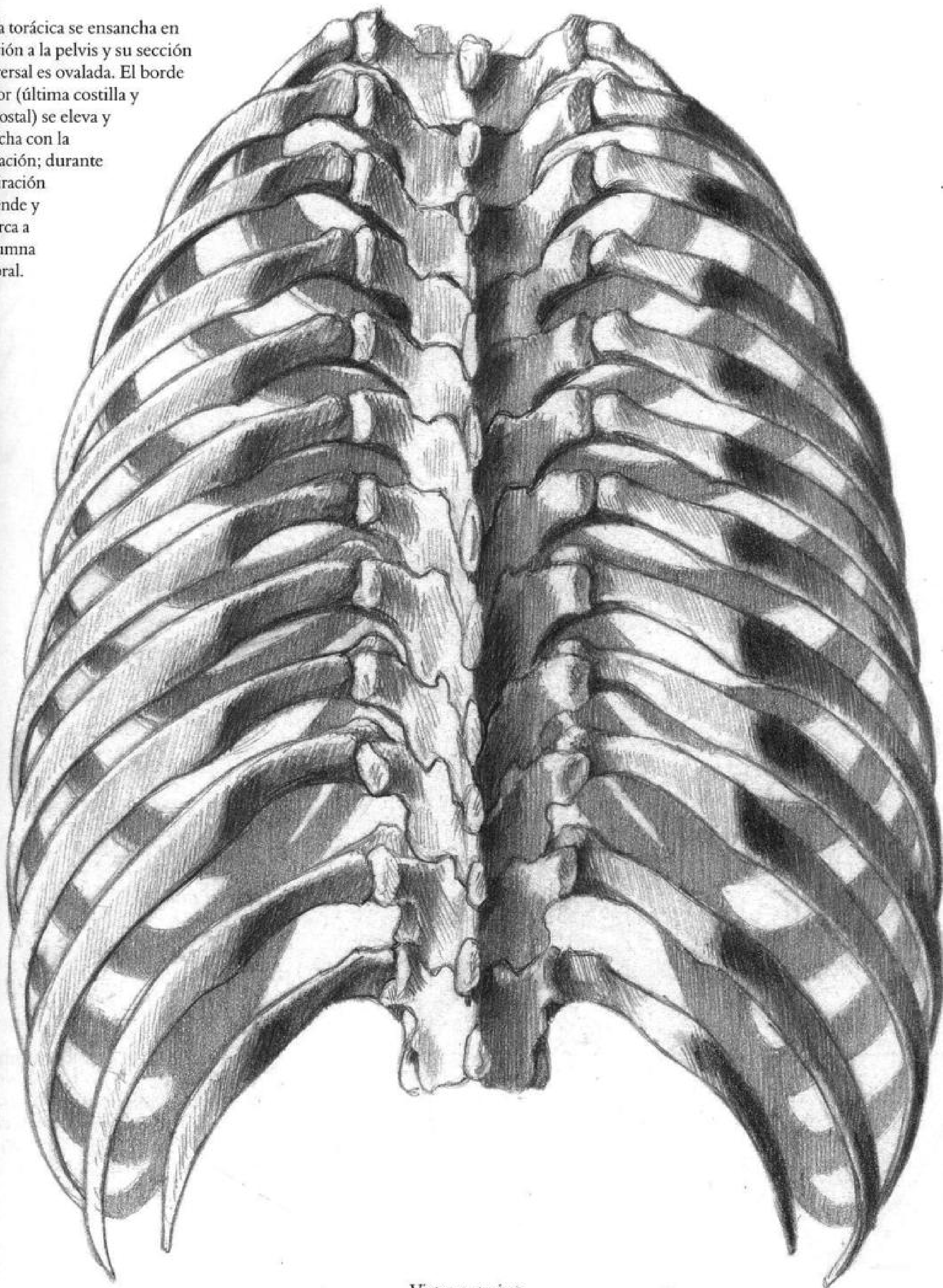

Vista posterior

## Caja torácica (Continuación)

La caja torácica es plana por delante  
y por detrás; vista de lado es convexa.



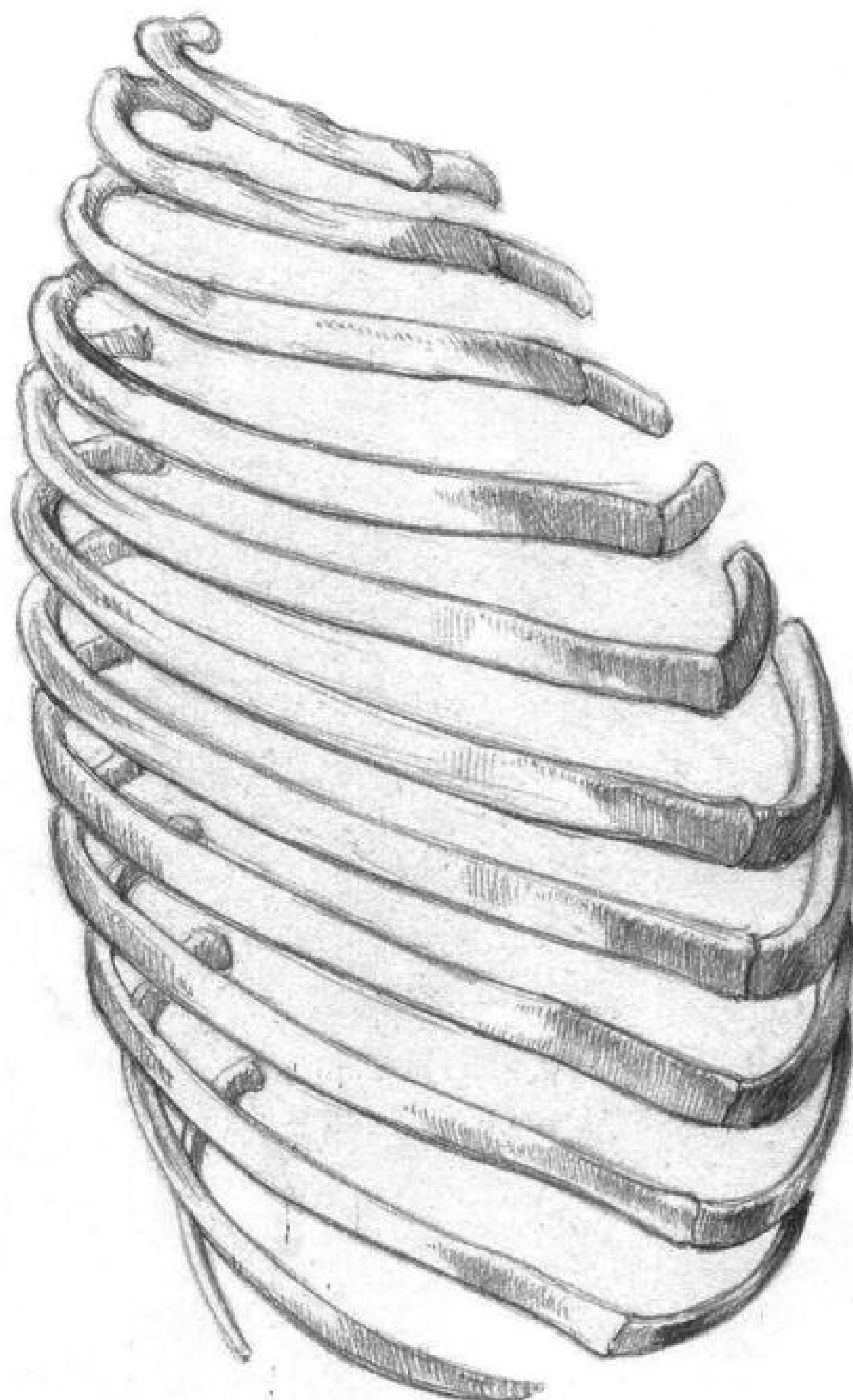

Vista lateral



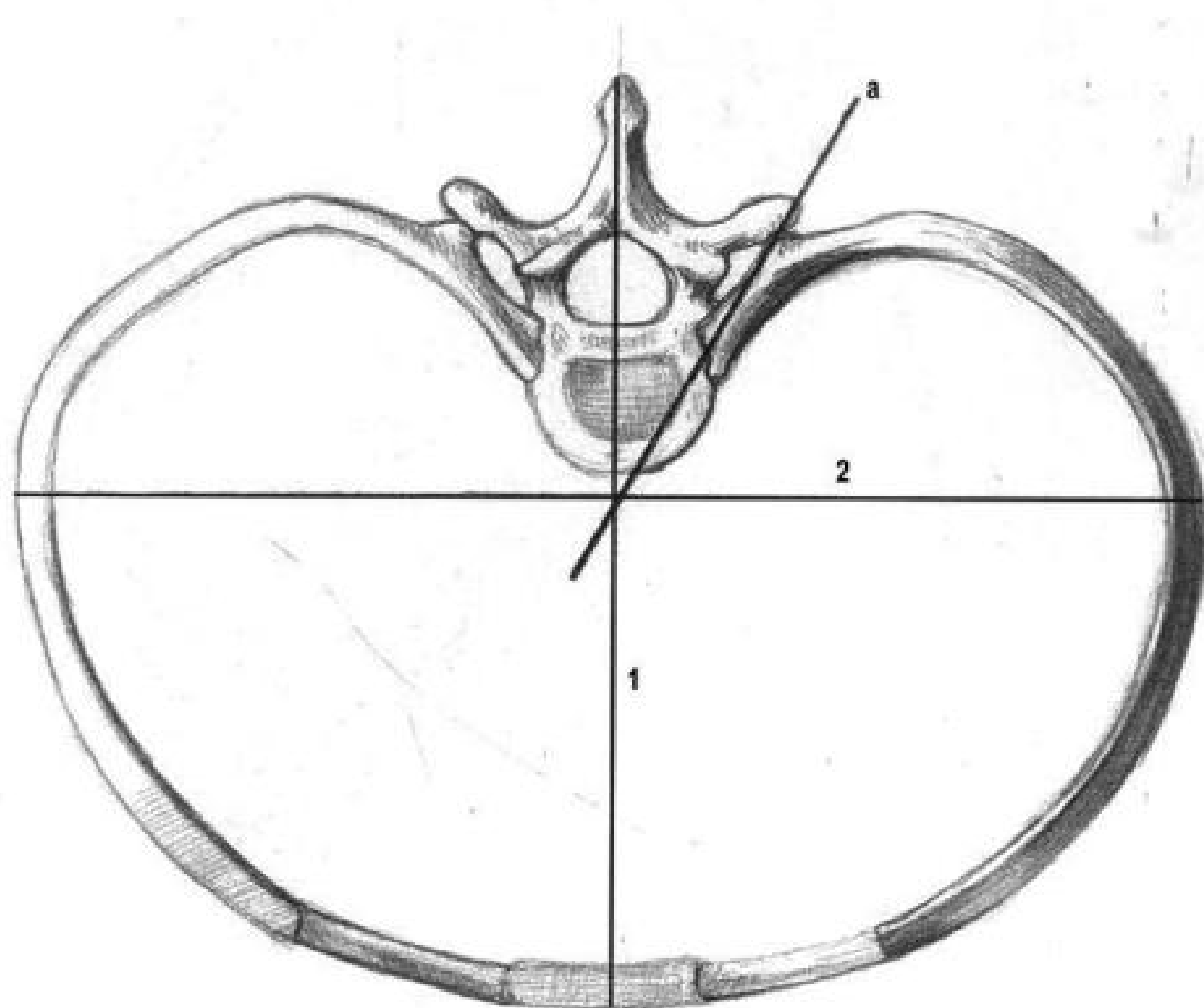

### Diámetro de la caja torácica

- 1 Diámetro medial.
- 2 Diámetro transversal.
- a Eje de rotación de la articulación costovertebral.

Fig. 194  
Movimiento de la caja torácica  
durante la respiración



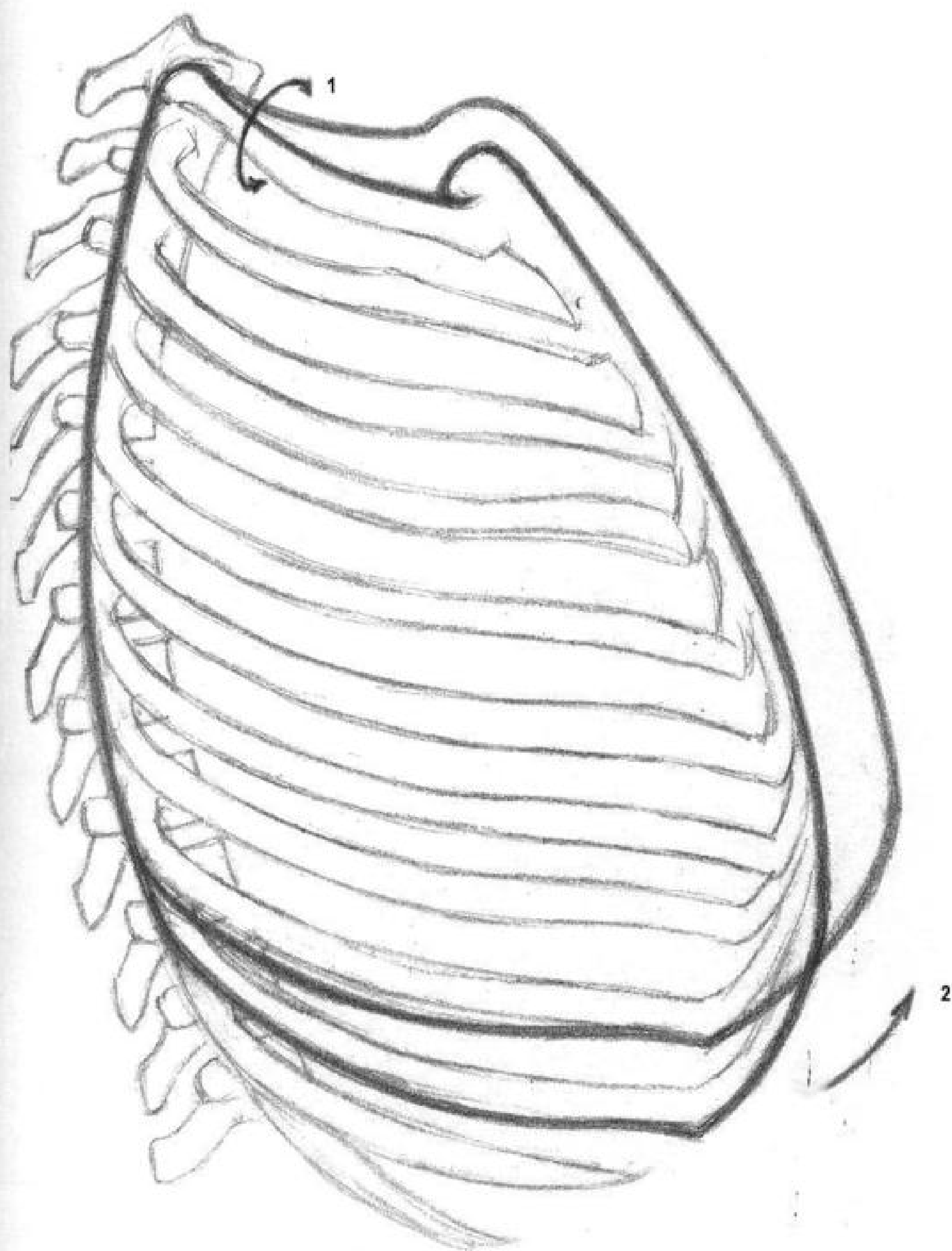

Vista lateral

Durante la inspiración las costillas hacen un movimiento de rotación alrededor de la articulación costovertebral (1), y la caja torácica se dilata (2) en la dirección del arco costal (3).

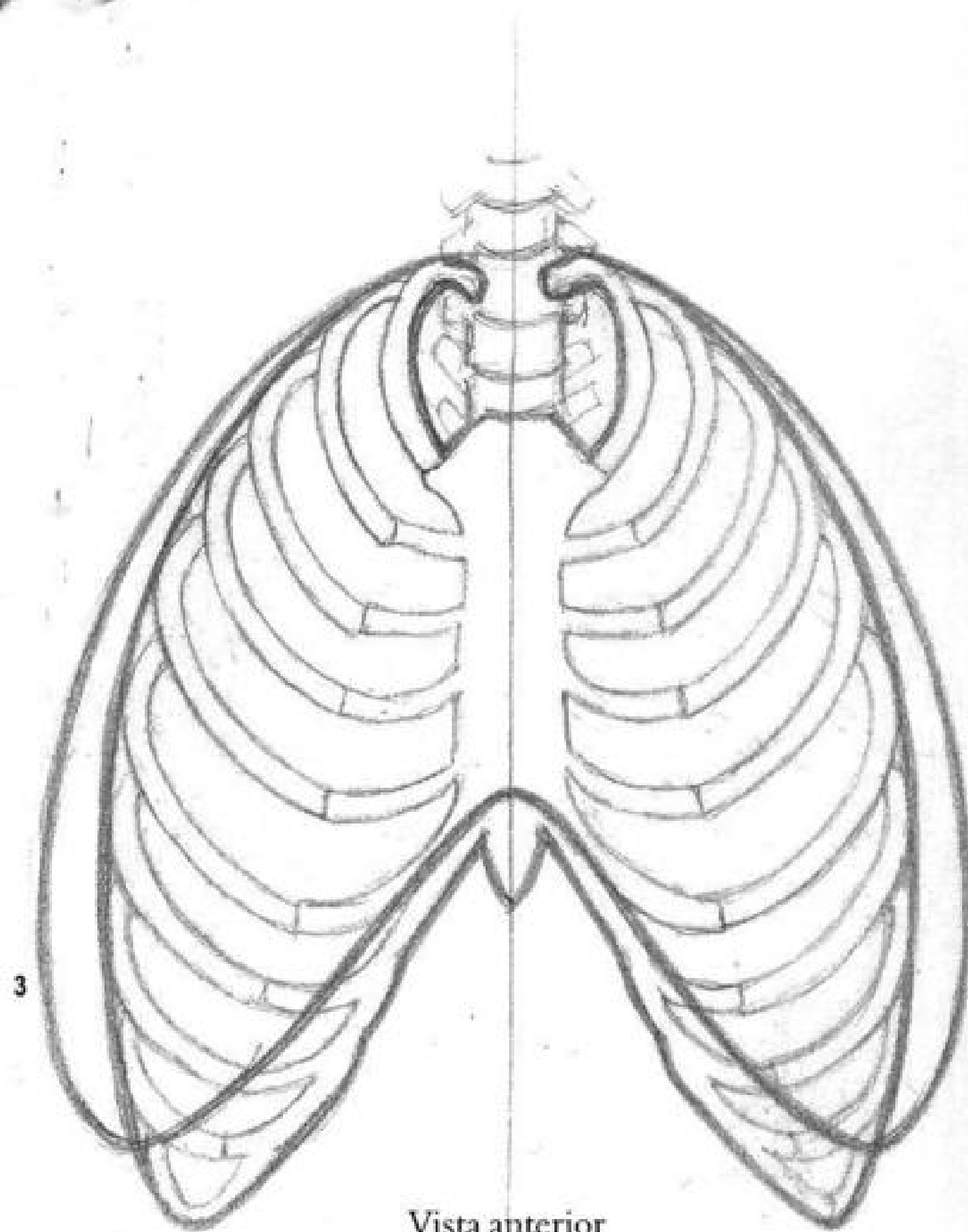

Vista anterior

# MÚSCULOS DEL TRONCO

Fig. 195

Huesos y músculos superficiales de la espalda



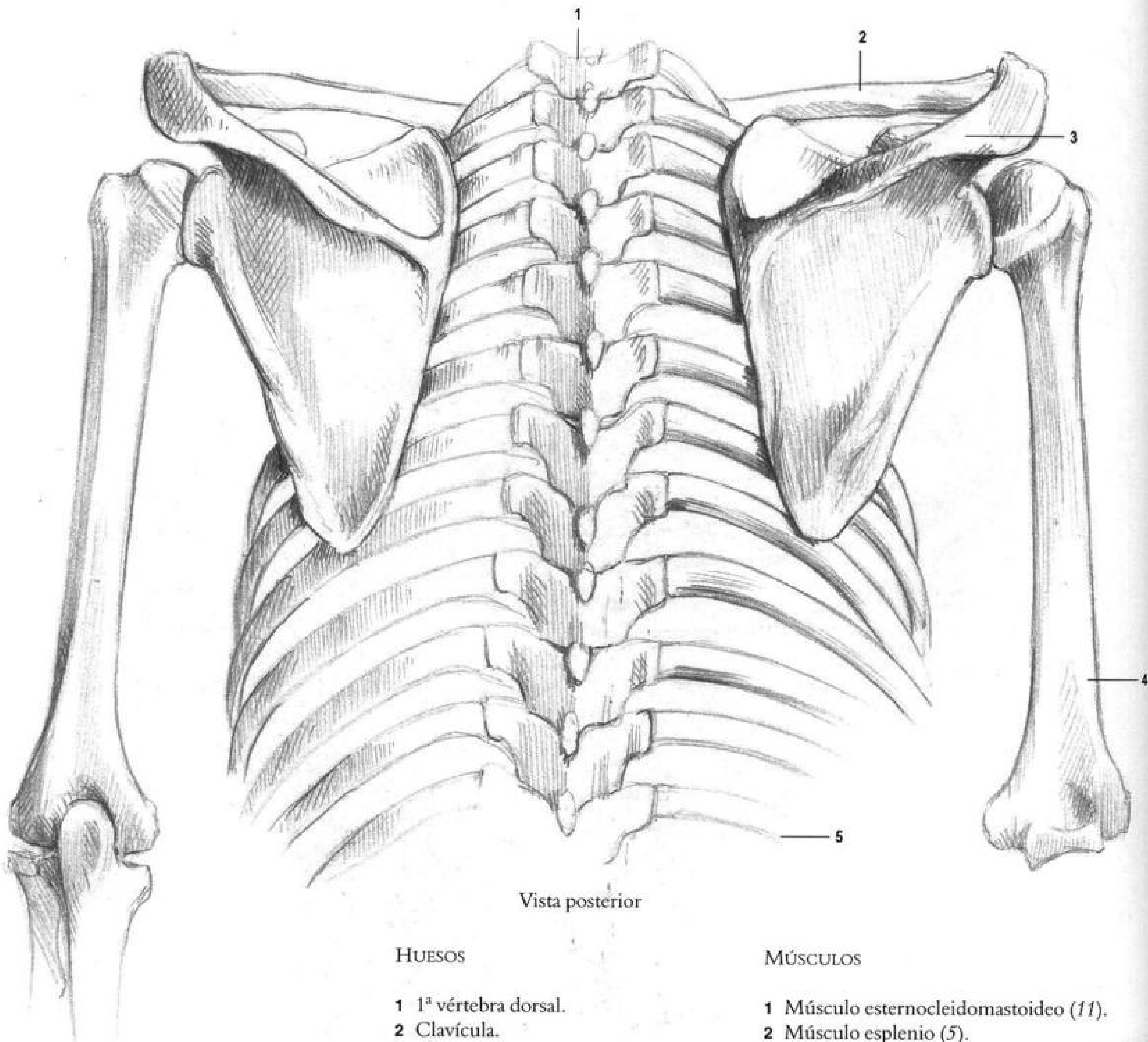

Vista posterior

## HUESOS

- 1 1ª vértebra dorsal.
- 2 Clavícula.
- 3 Espina de la escápula.
- 4 Húmero.
- 5 Última costilla (flotante).

## MÚSCULOS

- 1 Músculo esternocleidomastoideo (11).
- 2 Músculo esplenio (5).
- 3 Músculo trapecio (20).
- 4 Los dos vientres del músculo deltoides (41).
- 5 Músculos redondo mayor y menor (44, 45).
- 6 Músculo tríceps (50).
- 7 Músculo dorsal ancho (21).
- 8 Músculo serrato mayor (31).
- 9 Músculo oblicuo externo del abdomen (37).

a Fascia tendinosa por encima de la espina de la escápula.

b Fascia lumbodorsal.

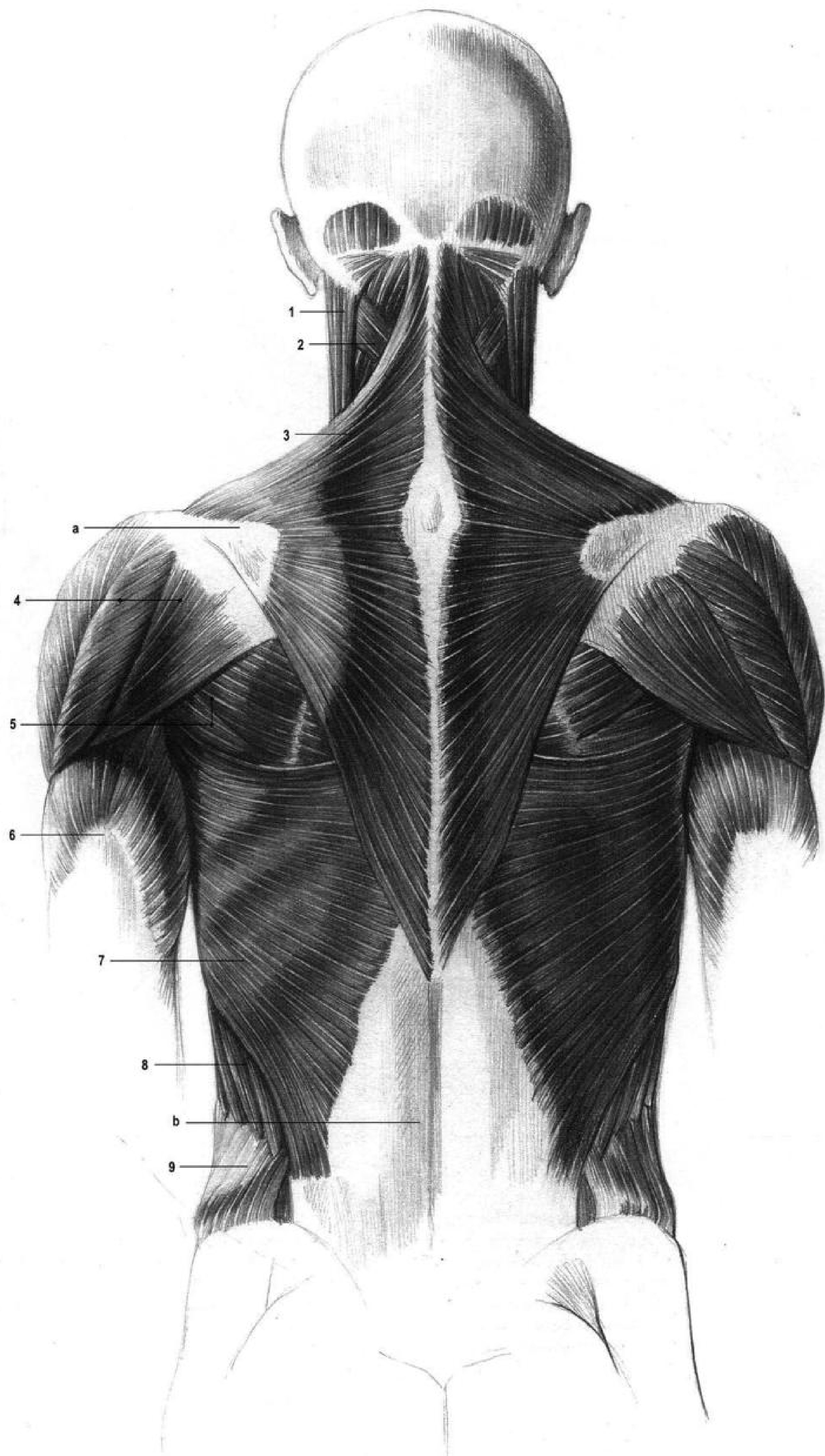

## MÚSCULOS DE LA CINTURA ESCAPULAR

Fig. 196  
Músculo trapecio  
(*M. trapezius*, 20)

El m. trapecio es un músculo plano y triangular.



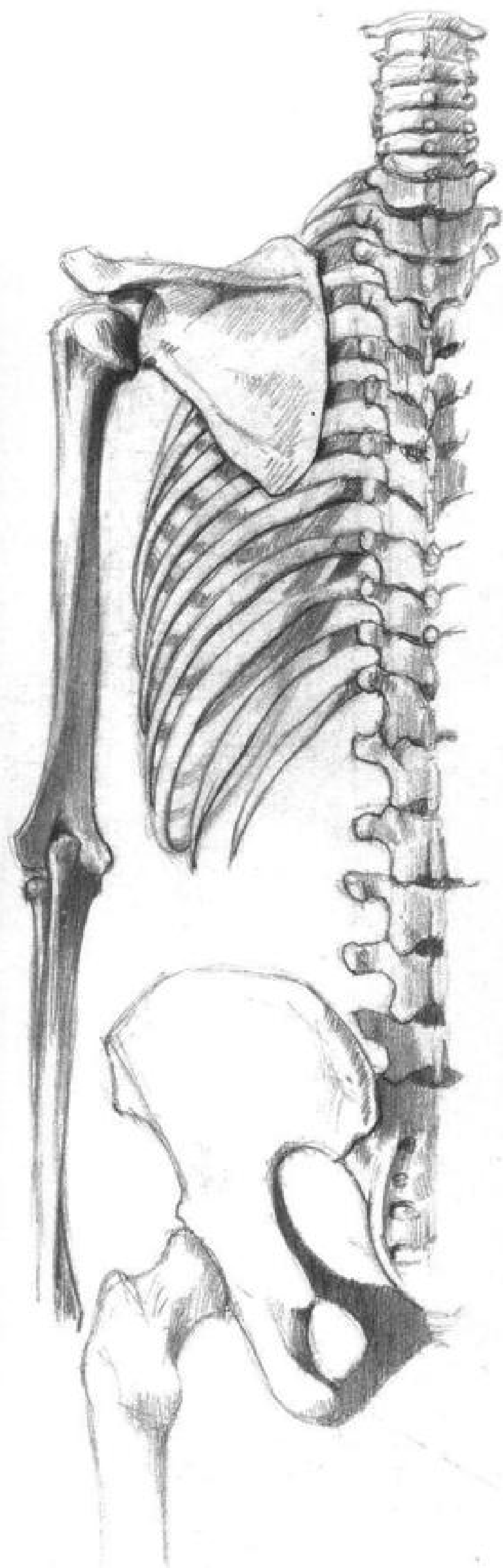

Vista posterior



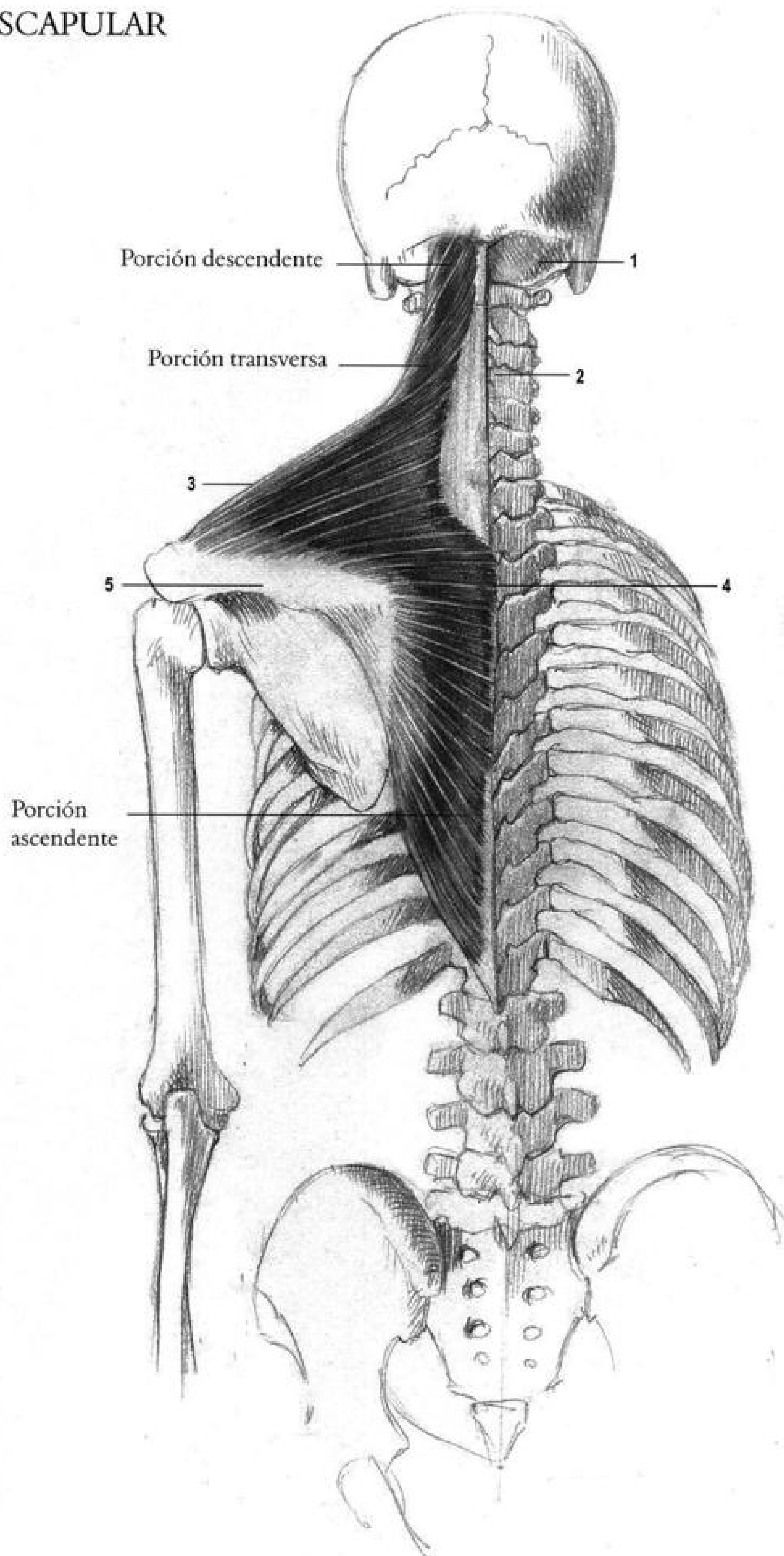

**ORIGEN-INSERCIÓN:**  
la porción descendente y transversa se origina en la protuberancia occipital externa (1) y en el ligamento cervical posterior (2), y se inserta en la clavícula (3); su porción ascendente se origina en las apófisis espinosas de las vértebras (4) y se inserta en la espina de la escápula (5).

**FUNCIÓN:**  
desplaza la articulación del hombro hacia la columna vertebral;  
la porción transversa eleva el hombro y la porción ascendente desplaza la escápula medialmente.

Fig. 197  
Músculo dorsal ancho  
(*M. latissimus dorsi*, 21)



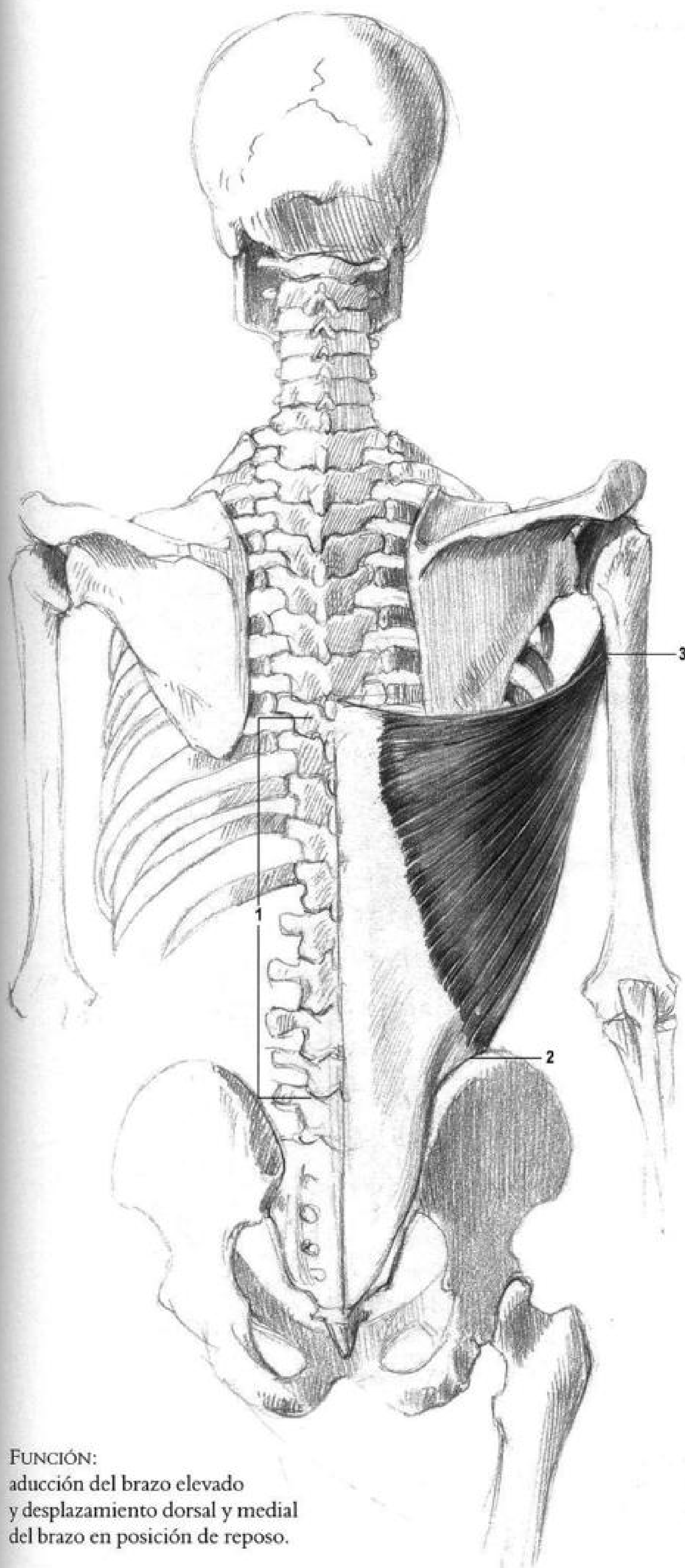

Vista posterior

**FUNCIÓN:**  
aducción del brazo elevado  
y desplazamiento dorsal y medial  
del brazo en posición de reposo.

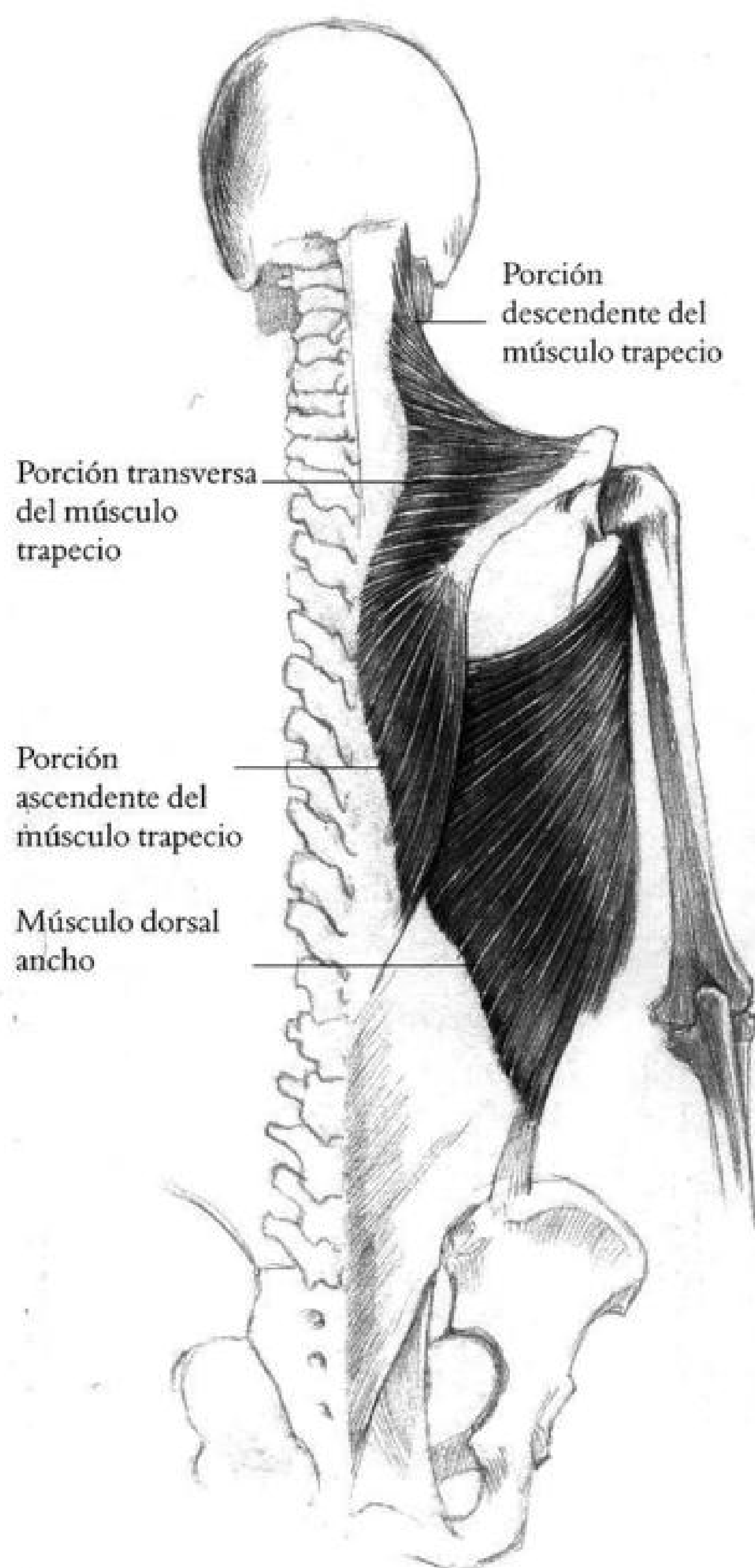

**ORIGEN-INSERCIÓN:**  
se origina en las seis últimas vértebras  
dorsales, las vértebras lumbares (1) y el ilion (2),  
cubre la pared posterior y lateral del tórax, así  
como el ángulo inferior de la escápula; pasa por debajo  
del m. redondo mayor y se inserta en la cresta  
subtroquiniana del húmero (3).



Fig. 198  
Músculo romboides  
(*M. rhomboideus*, 22, 23)

Músculo  
romboides mayor



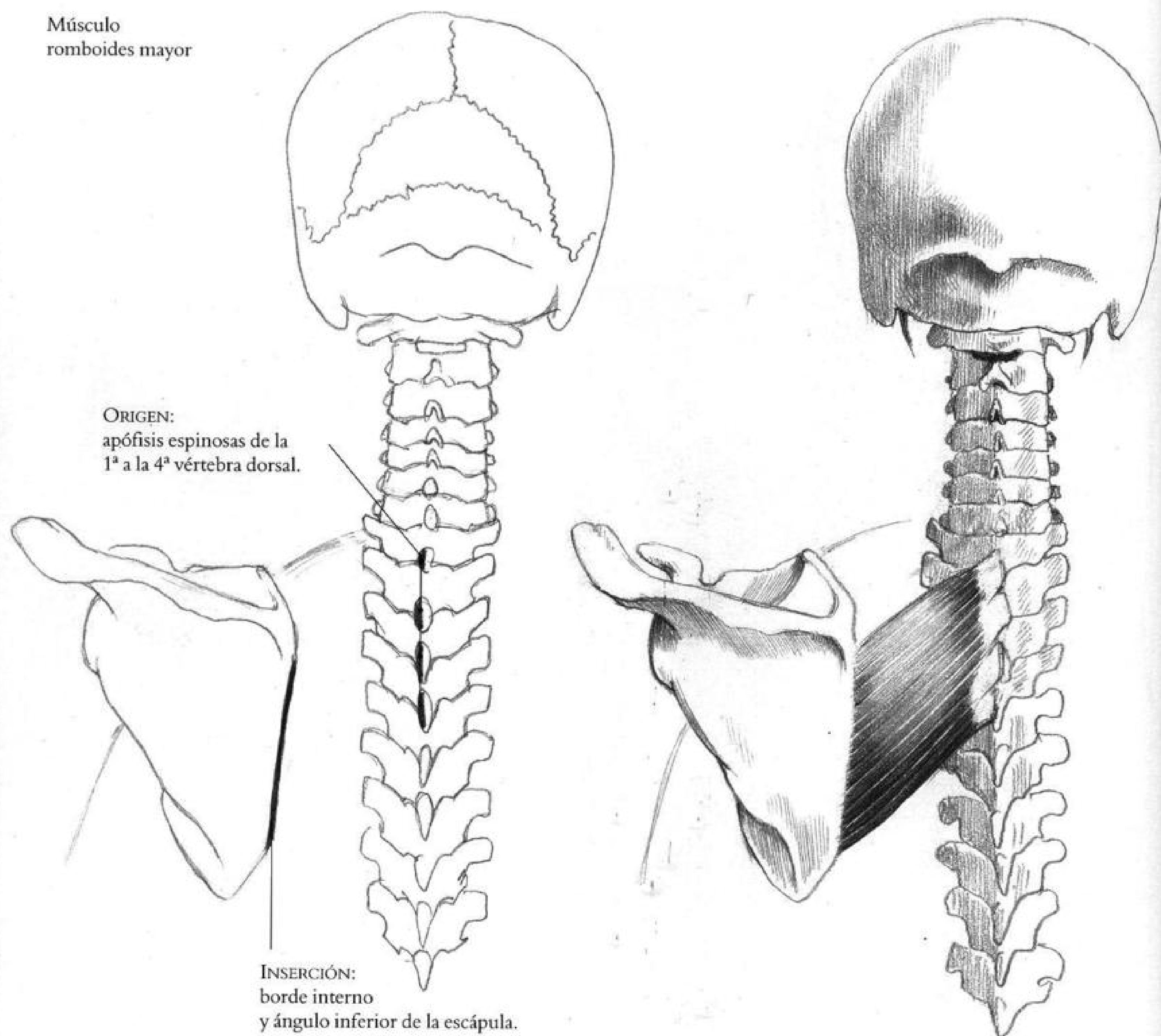

FUNCIÓN:  
desplaza la escápula hacia la columna  
vertebral y hacia arriba.

Vista posterior

Músculo  
romboides menor

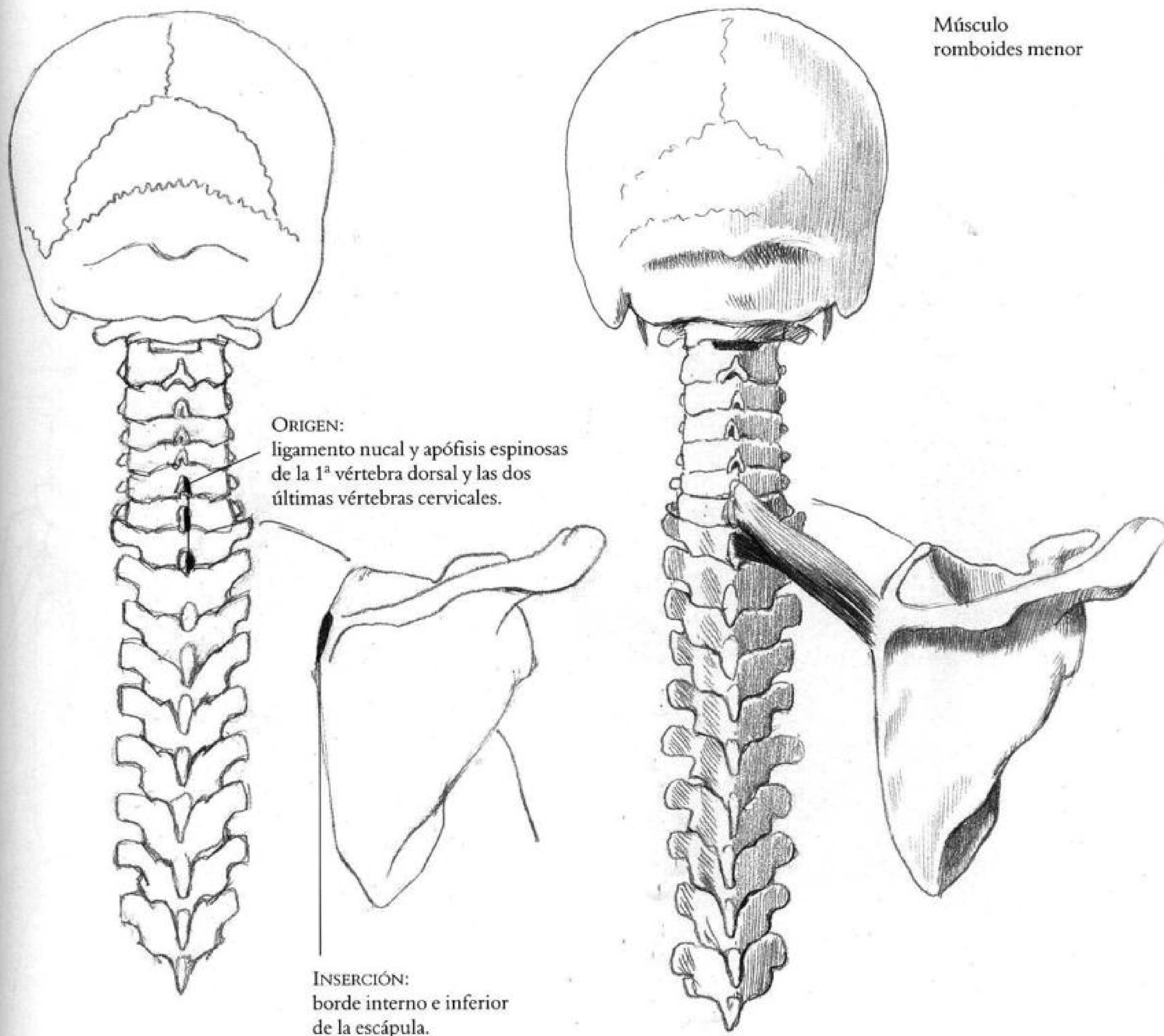

FUNCIÓN:  
desplaza la escápula hacia la columna  
vertebral y hacia arriba.

Vista posterior

## Músculo romboides

(Continuación)



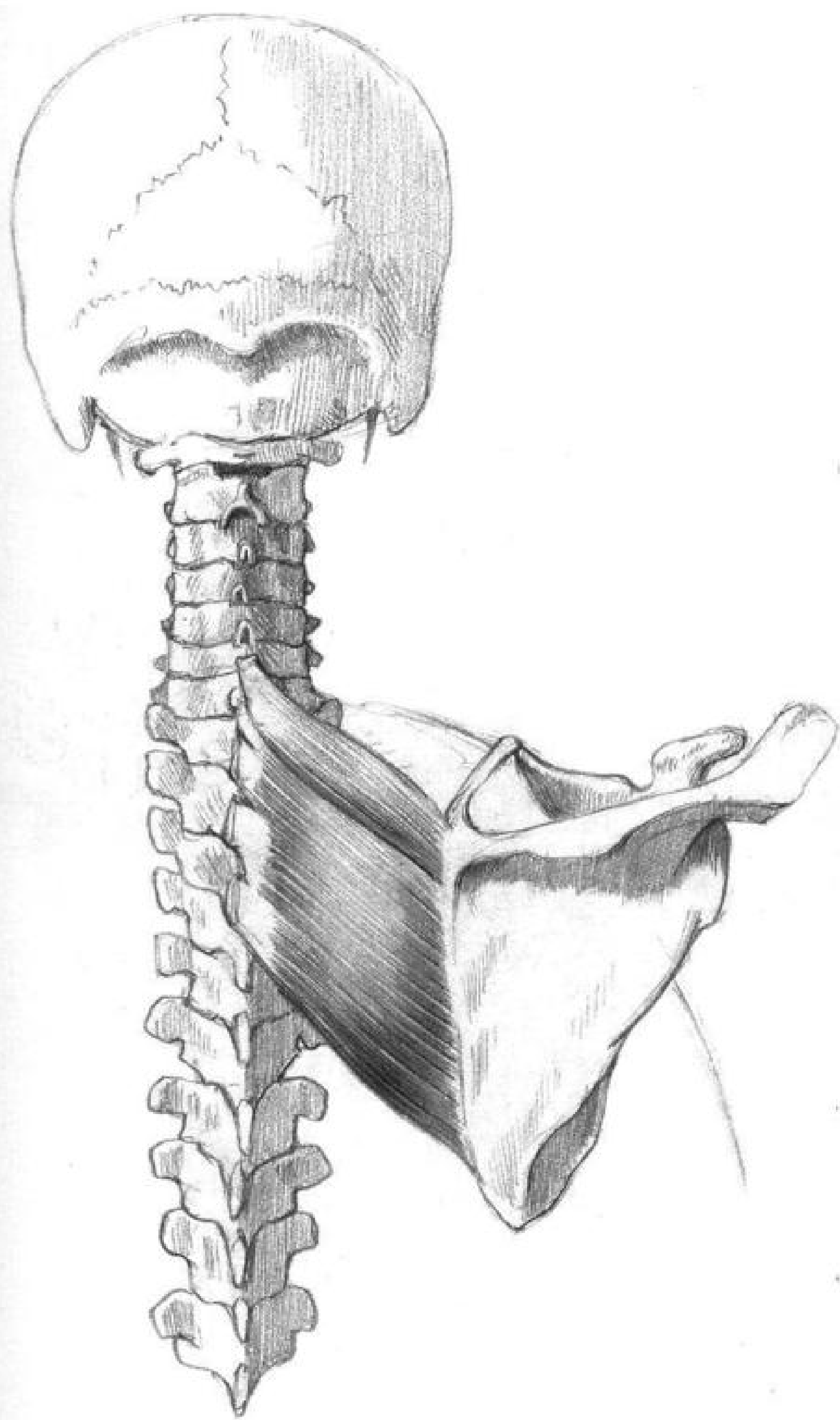

El músculo romboides se origina en las apófisis espinosas de las dos últimas vértebras cervicales y las cuatro primeras vértebras dorsales; se inserta en el borde interno de la escápula.



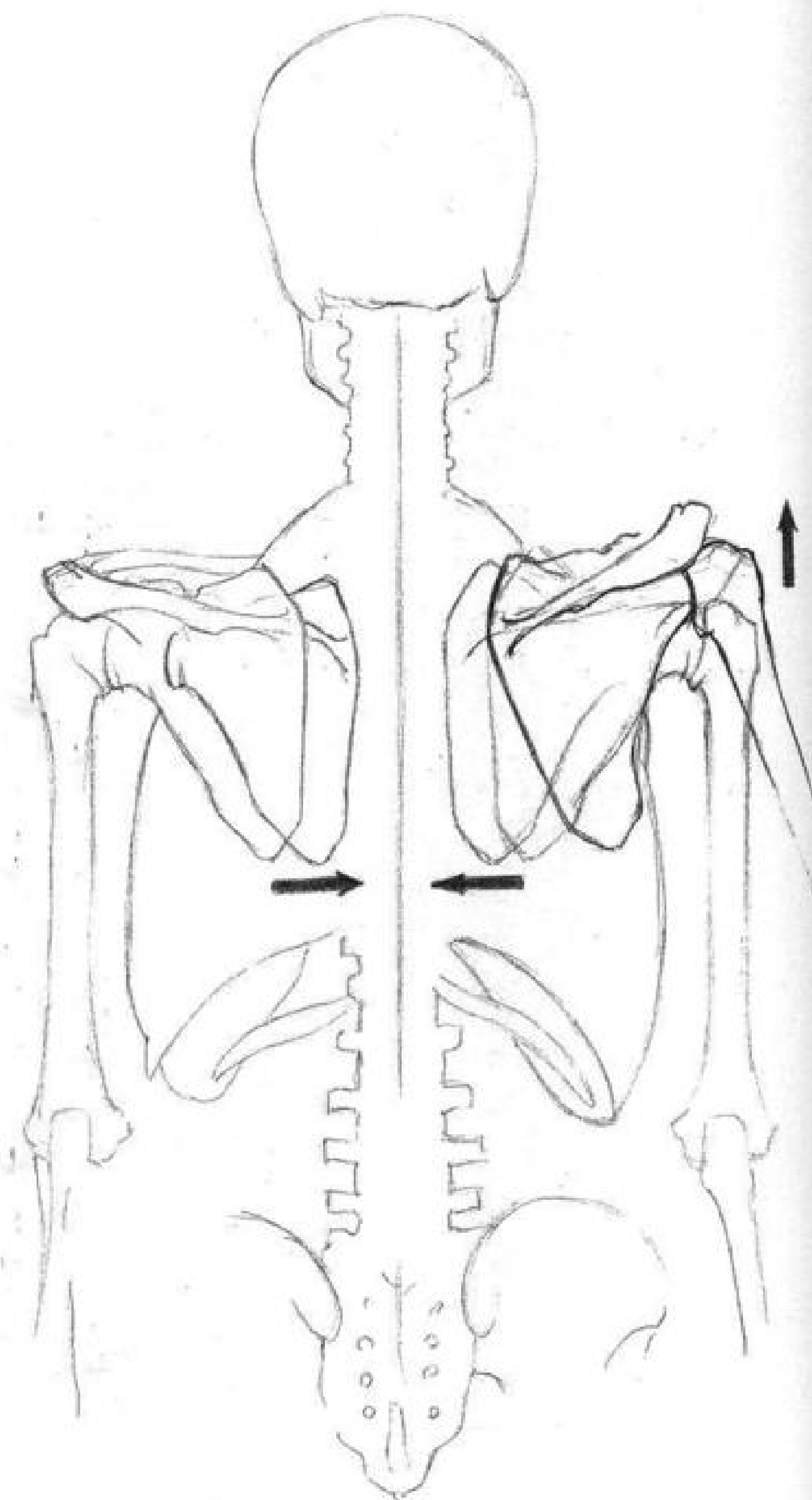

**FUNCIÓN:**  
desplaza la escápula hacia la columna vertebral y hacia arriba; fija la escápula.

Vista posterior

Fig. 199  
Músculos del hombro



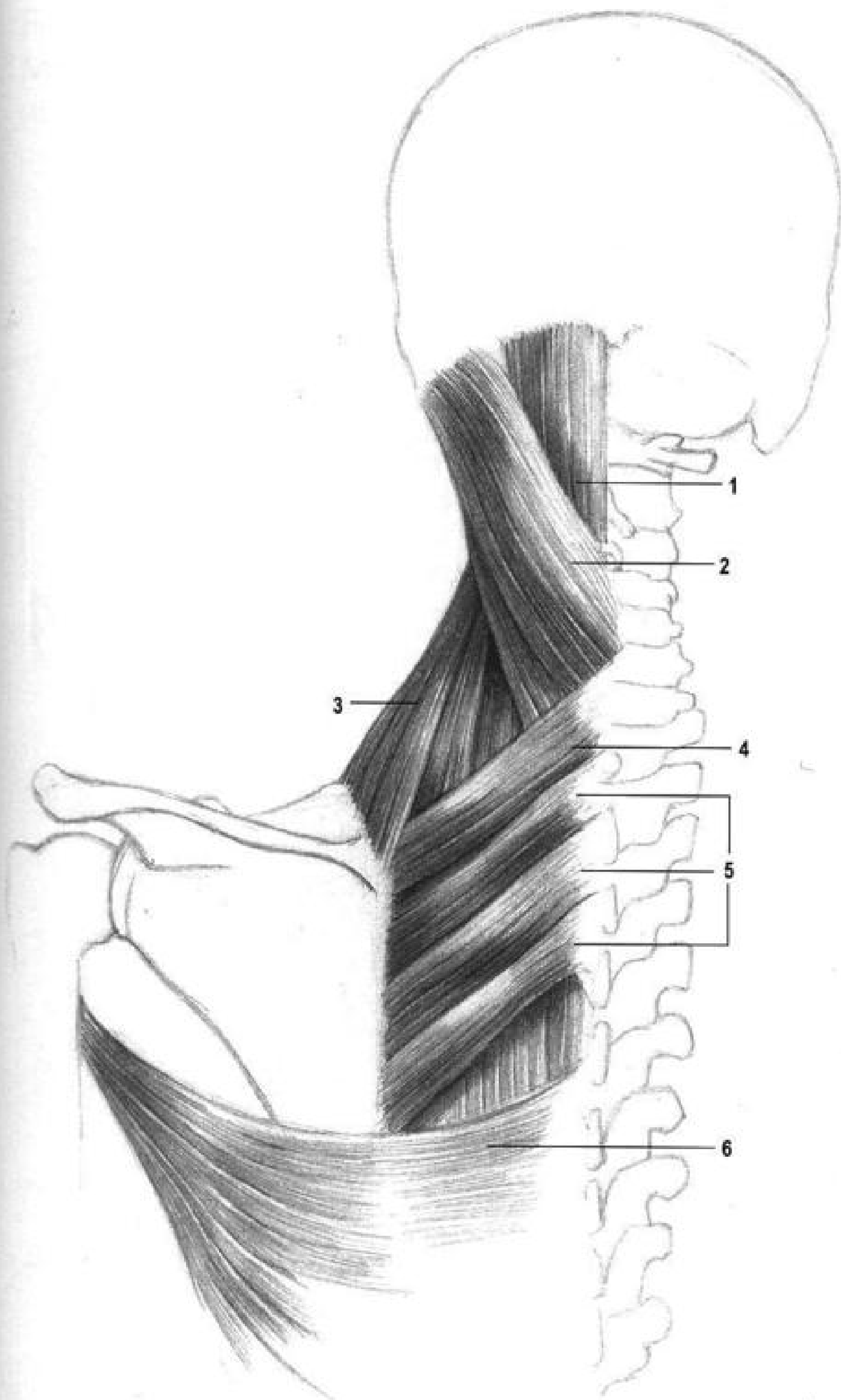

Vista posterior

- 1 Músculo complejo mayor (26/4).
- 2 Músculo esplenio (5).
- 3 Músculo angular de la escápula (24).
- 4 Músculo romboides menor (23).
- 5 Músculo romboides mayor (22).
- 6 Músculo dorsal ancho (21).

**FUNCIÓN:**  
desplaza la escápula hacia la columna vertebral y hacia arriba (3), fija la escápula y flexiona la cabeza hacia atrás (1-3).



Fig. 200  
Músculo angular de la escápula  
(*M. levator scapulae*, 24)

ORIGEN:  
en las apófisis transversas de  
la 1ª a la 4ª vértebra cervical,  
mediante cuatro digitaciones.

INSERCIÓN:  
ángulo superior de la escápula.

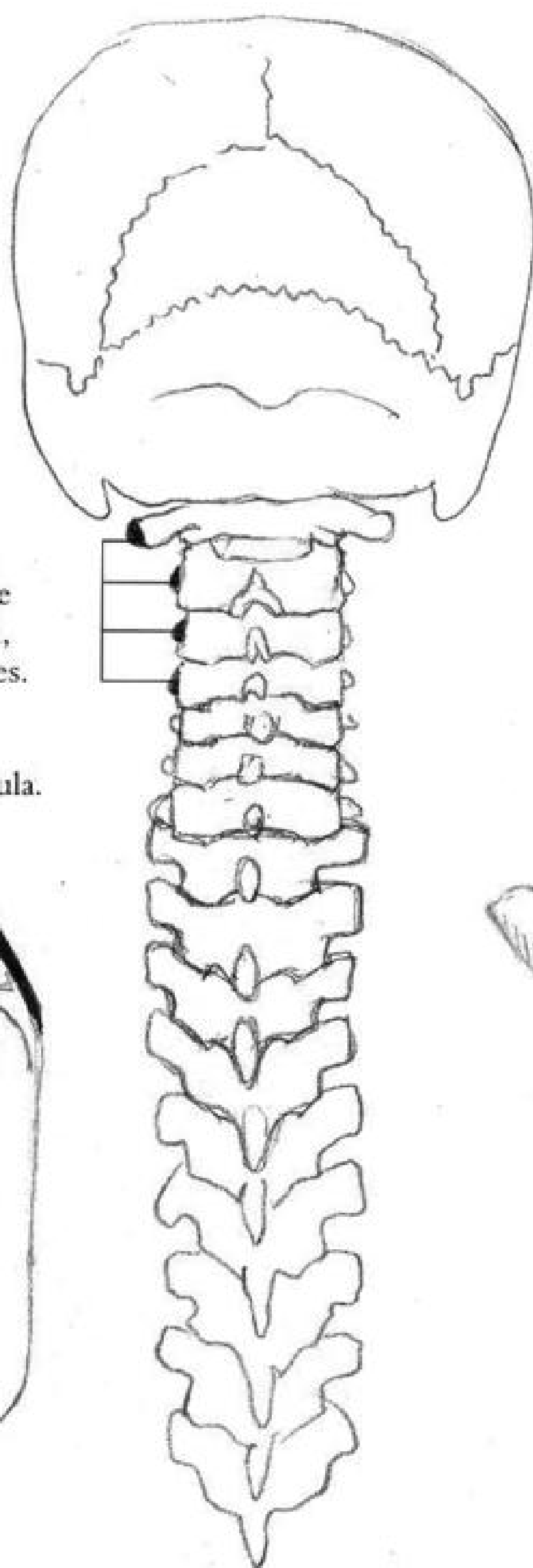

Vista posterior



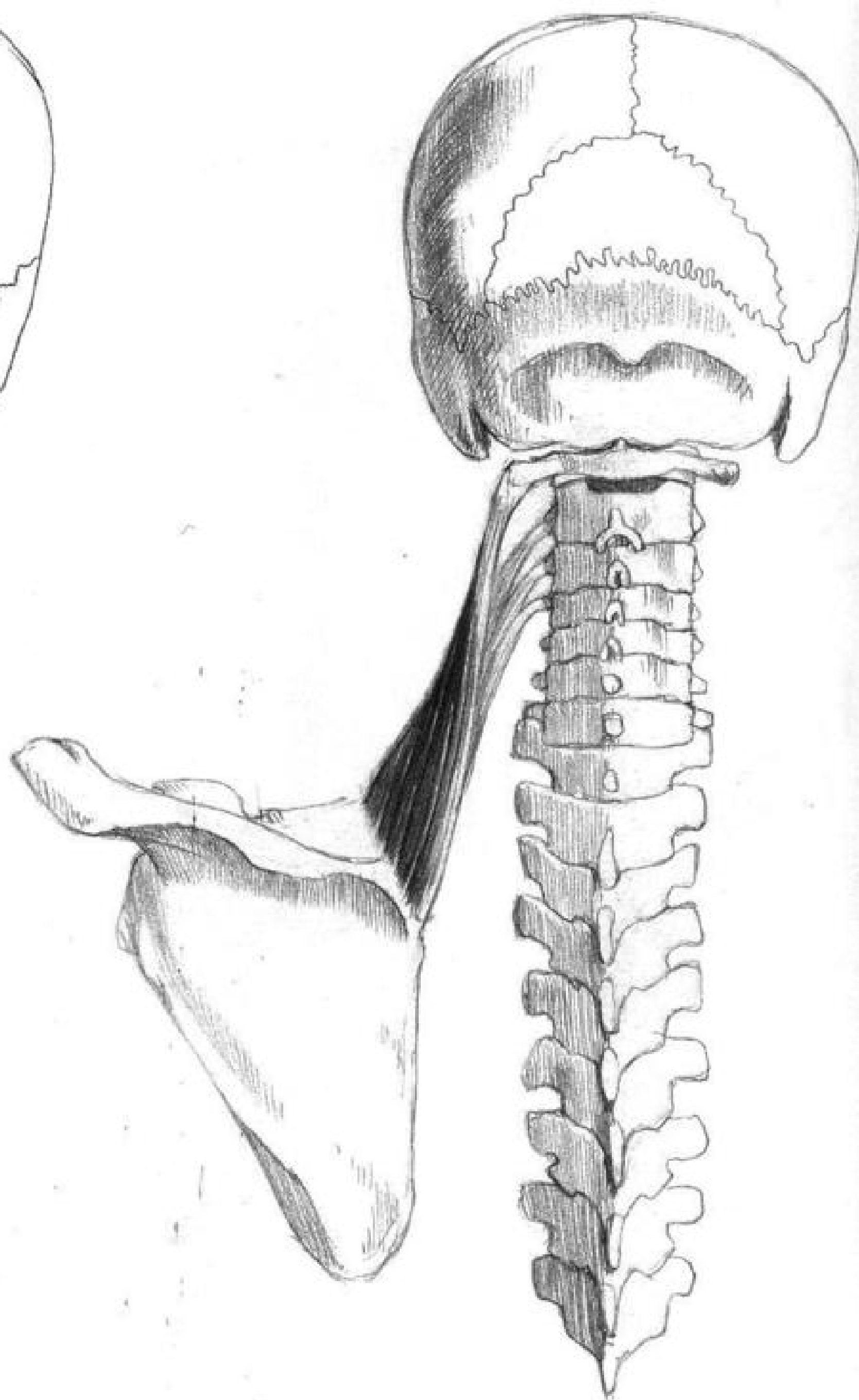

FUNCIÓN:  
elevación y rotación de la escápula;  
elevación del hombro.

Fig. 201  
Músculo subclavio  
(*M. subclavius*, 30)



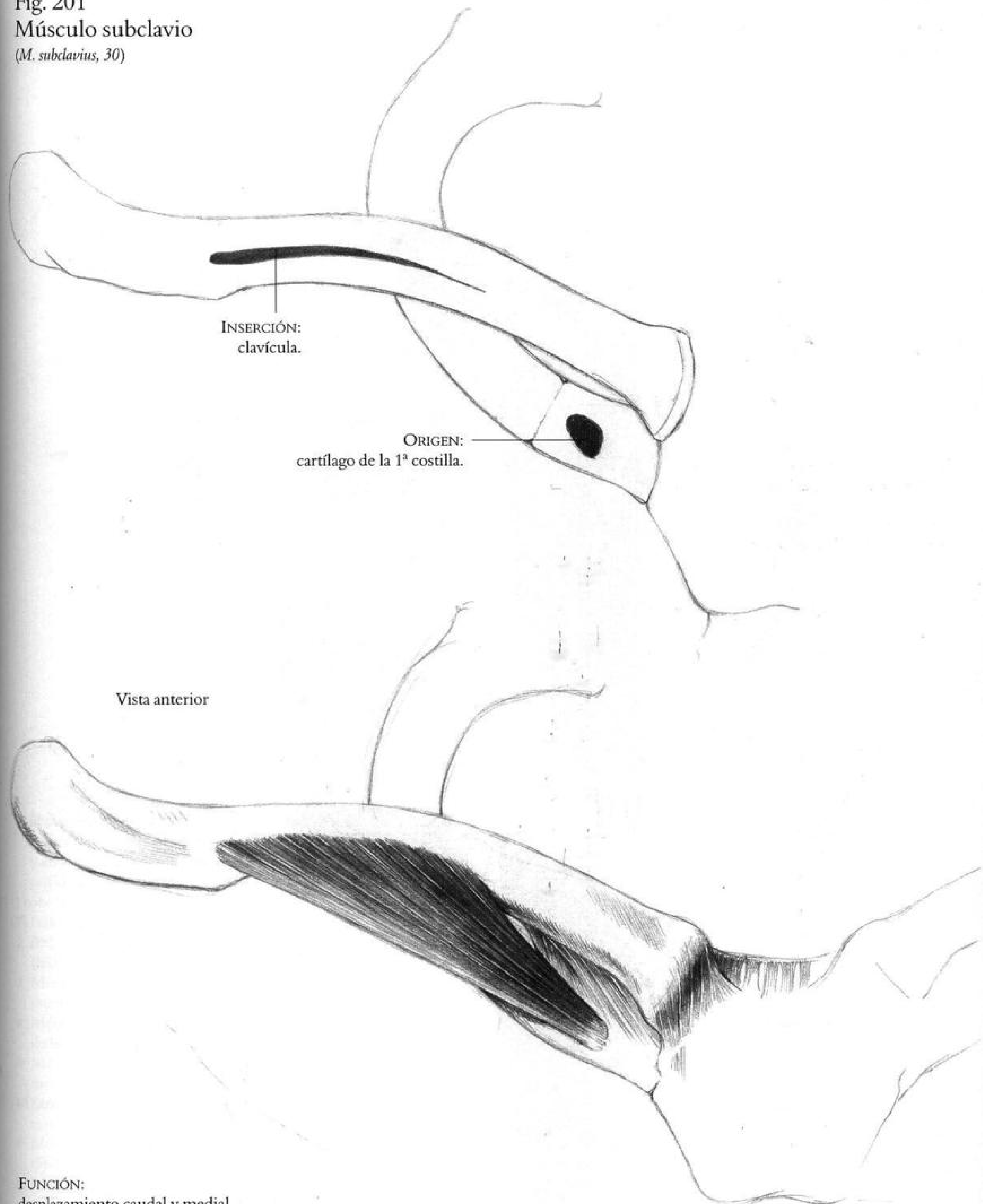

FUNCIÓN:  
desplazamiento caudal y medial  
de la clavícula, y fijación de la misma.

## MÚSCULOS DE LA ESPALDA

Fig. 202  
Músculos de la espalda

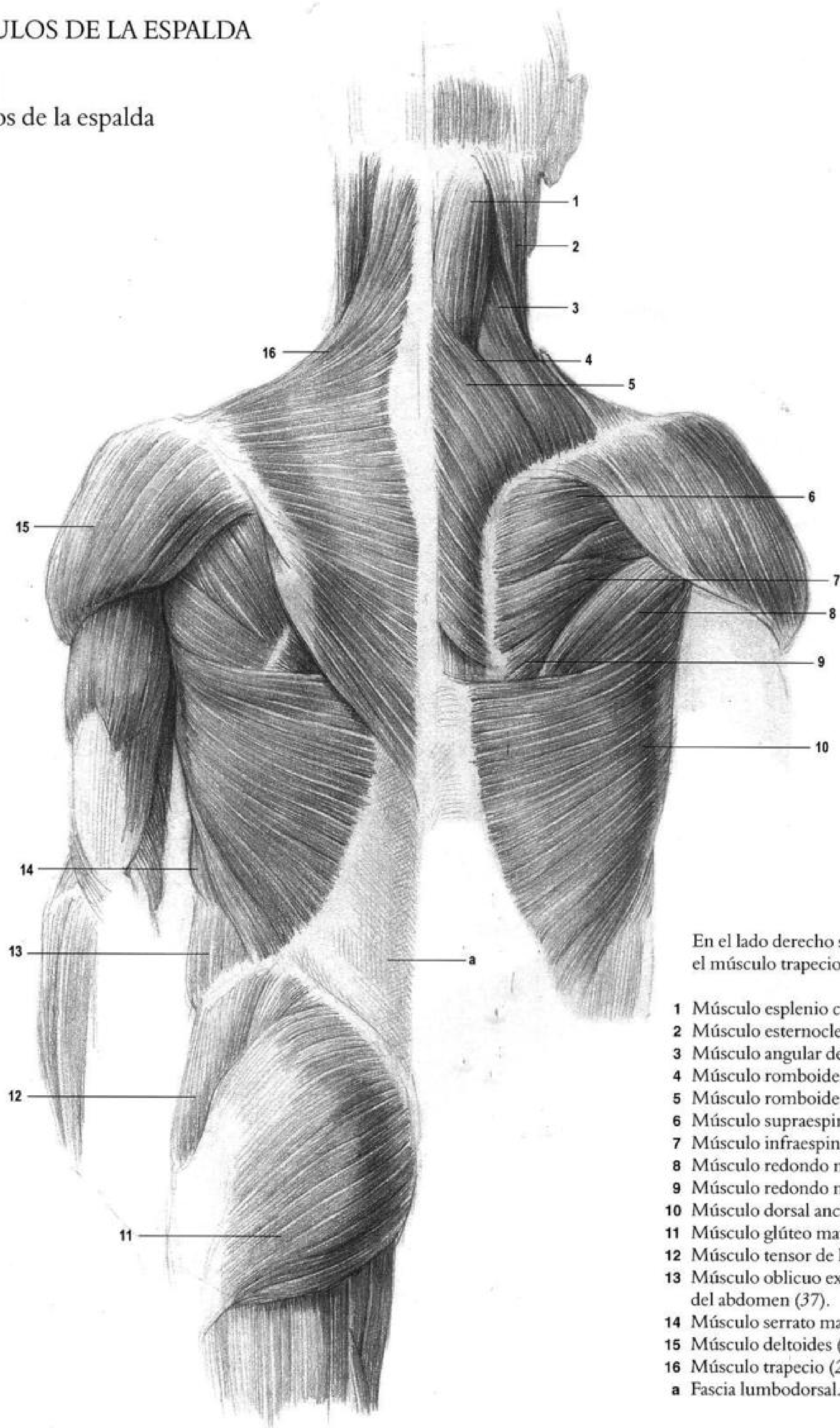

Fig. 203  
Músculos del cuello  
y la espalda



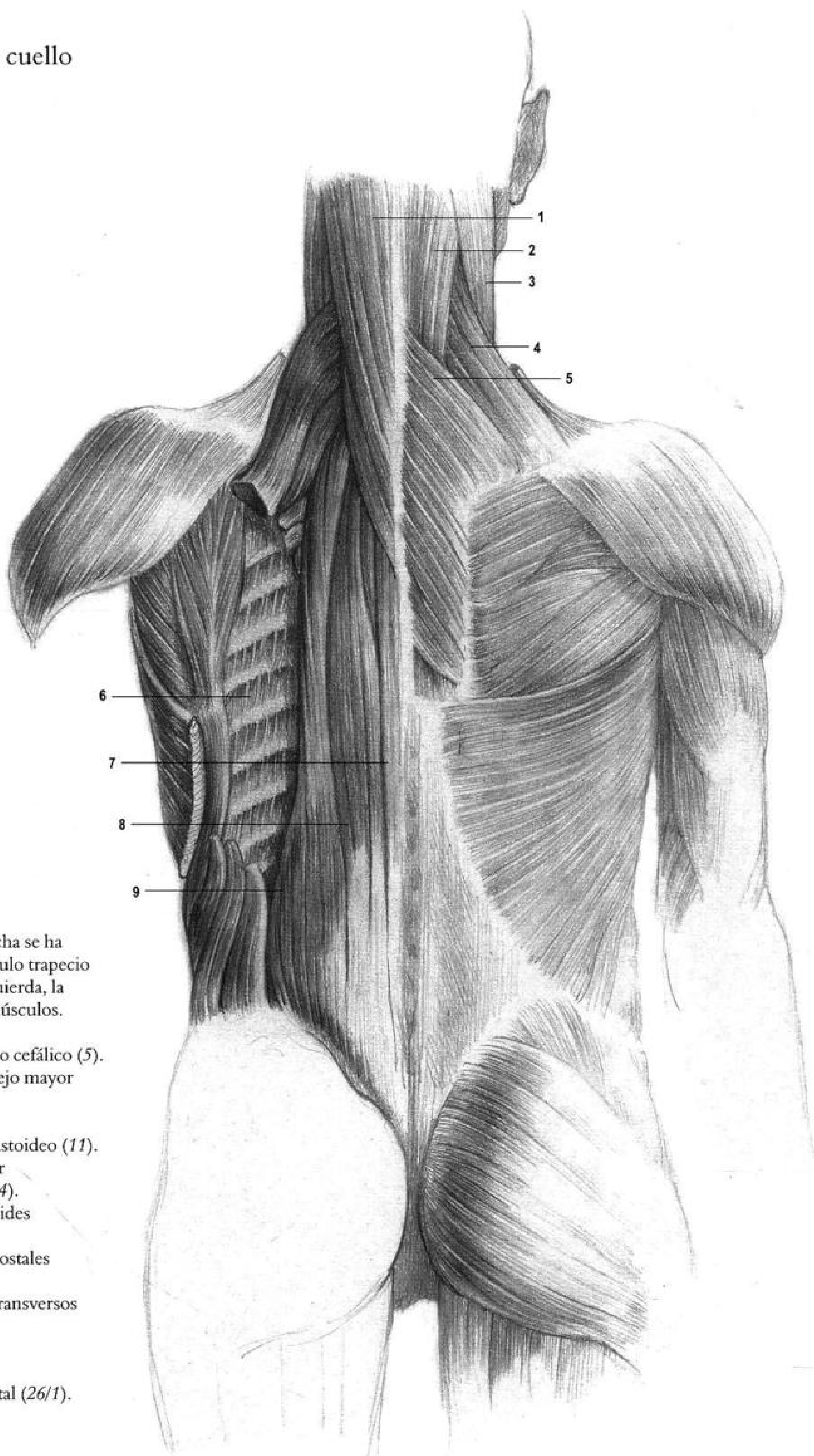

En la parte derecha se ha retirado el músculo trapecio y en la parte izquierda, la escápula y sus músculos.

- 1 Músculo trapecio cefálico (5).
- 2 Músculo complejo mayor (26/4).
- 3 Músculo esternocleidomastoideo (11).
- 4 Músculo angular de la escápula (24).
- 5 Músculo romboides menor (23).
- 6 Músculos intercostales externos (32).
- 7 Músculos intertransversos (26/7).
- 8 Músculo dorsal largo (26/2).
- 9 Músculo iliocostal (26/1).

Fig. 204  
Músculo esplenio  
(*M. splenius*, 5)

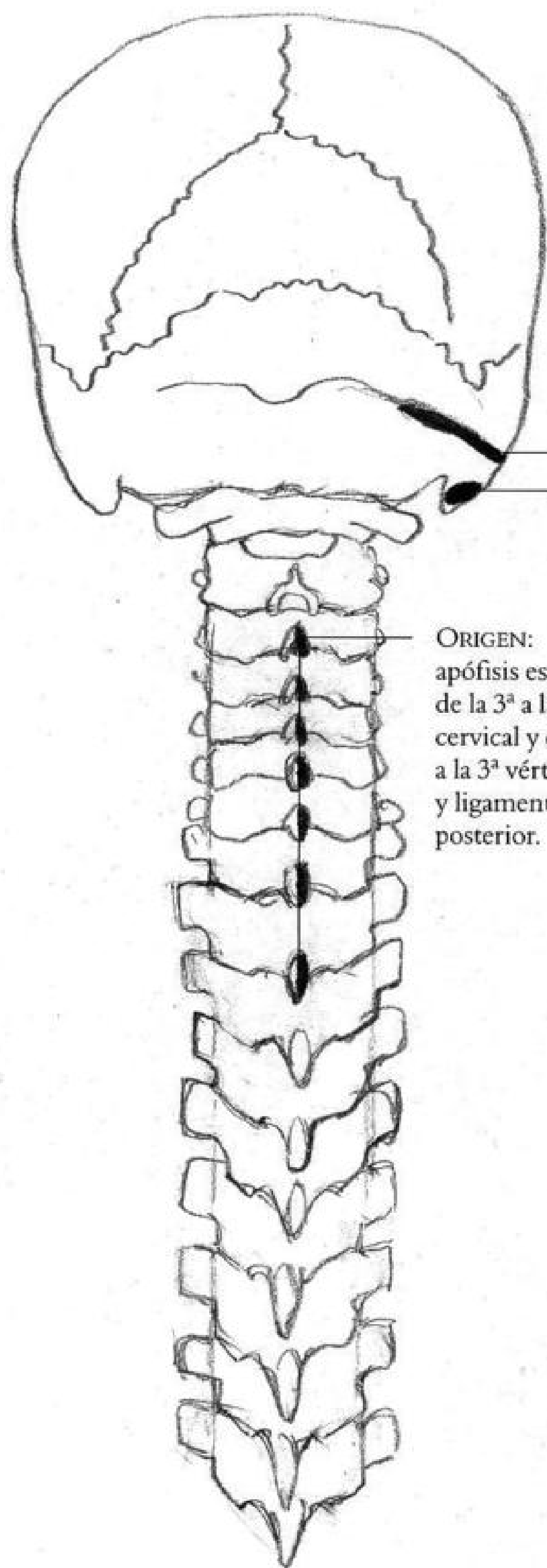

Porción cefálica

INSERCIÓN:  
apófisis mastoides  
del temporal y línea  
curva occipital superior.

ORIGEN:  
apófisis espinosas  
de la 3ª a la 7ª vértebra  
cervical y de la 1ª  
a la 3ª vértebra dorsal,  
y ligamento cervical  
posterior.

Vista posterior



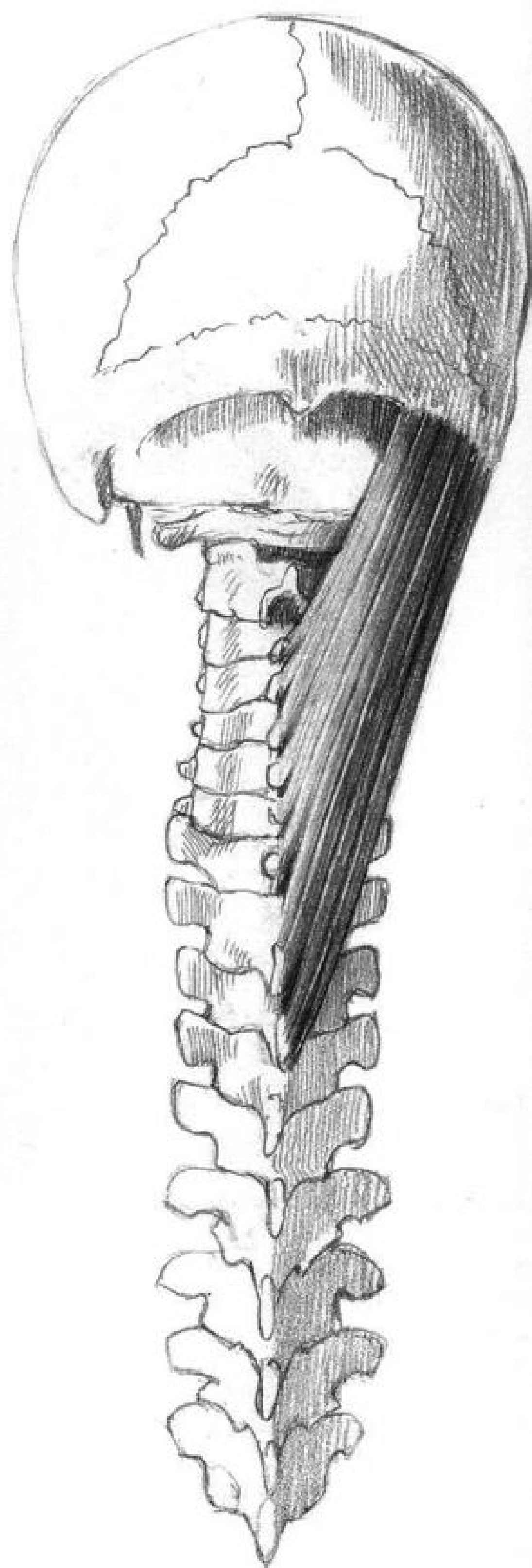

FUNCIÓN:  
flexión lateral del cuello  
y rotación de la cabeza.

Porción cervical



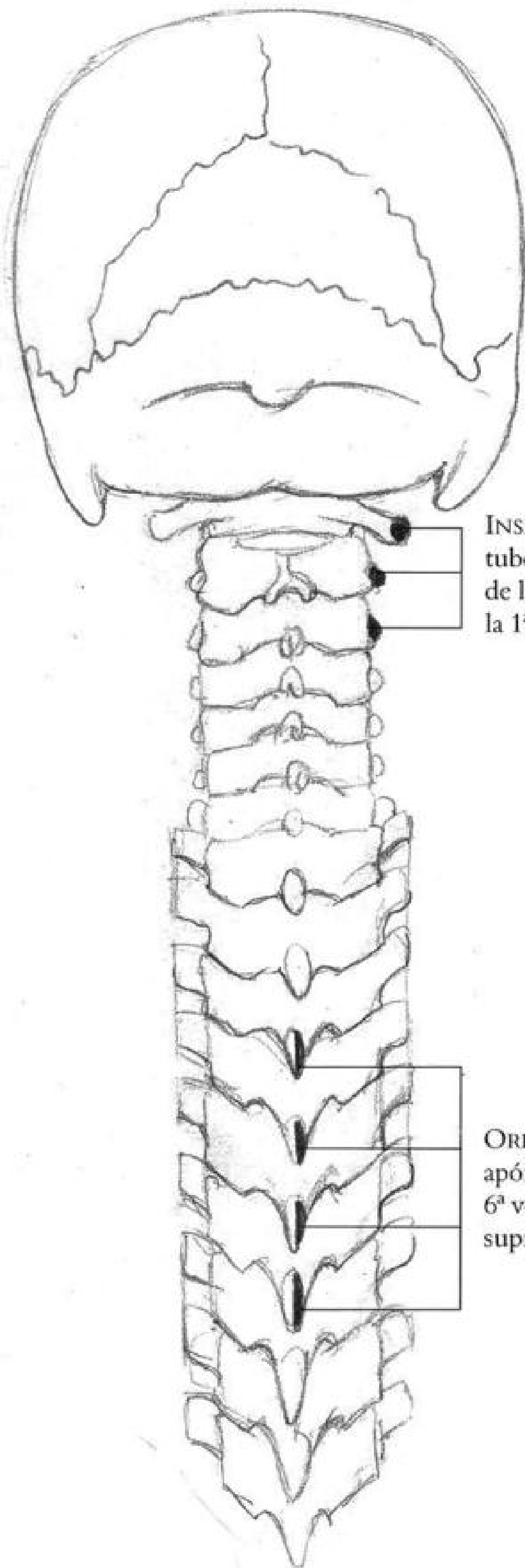

INSERCIÓN:  
tubérculos posteriores  
de las apófisis transversas de  
la 1ª a la 3ª vértebra cervical.

ORIGEN:  
apófisis espinosas de la 3ª a la  
6ª vértebra dorsal y ligamento  
supraespinoso.

Vista posterior



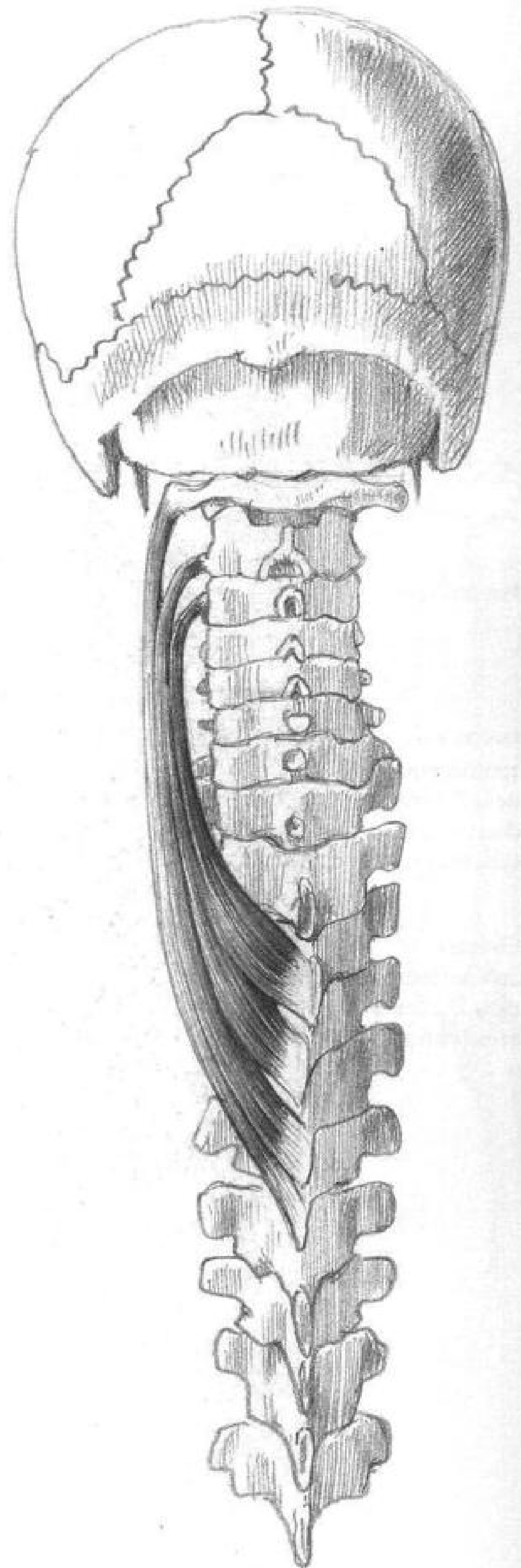

FUNCIÓN:  
extensión de la cabeza y flexión lateral  
del cuello.

Fig. 205  
Músculos semiespinales  
(*M. semispinalis capitis, cervicis, 26/4*)

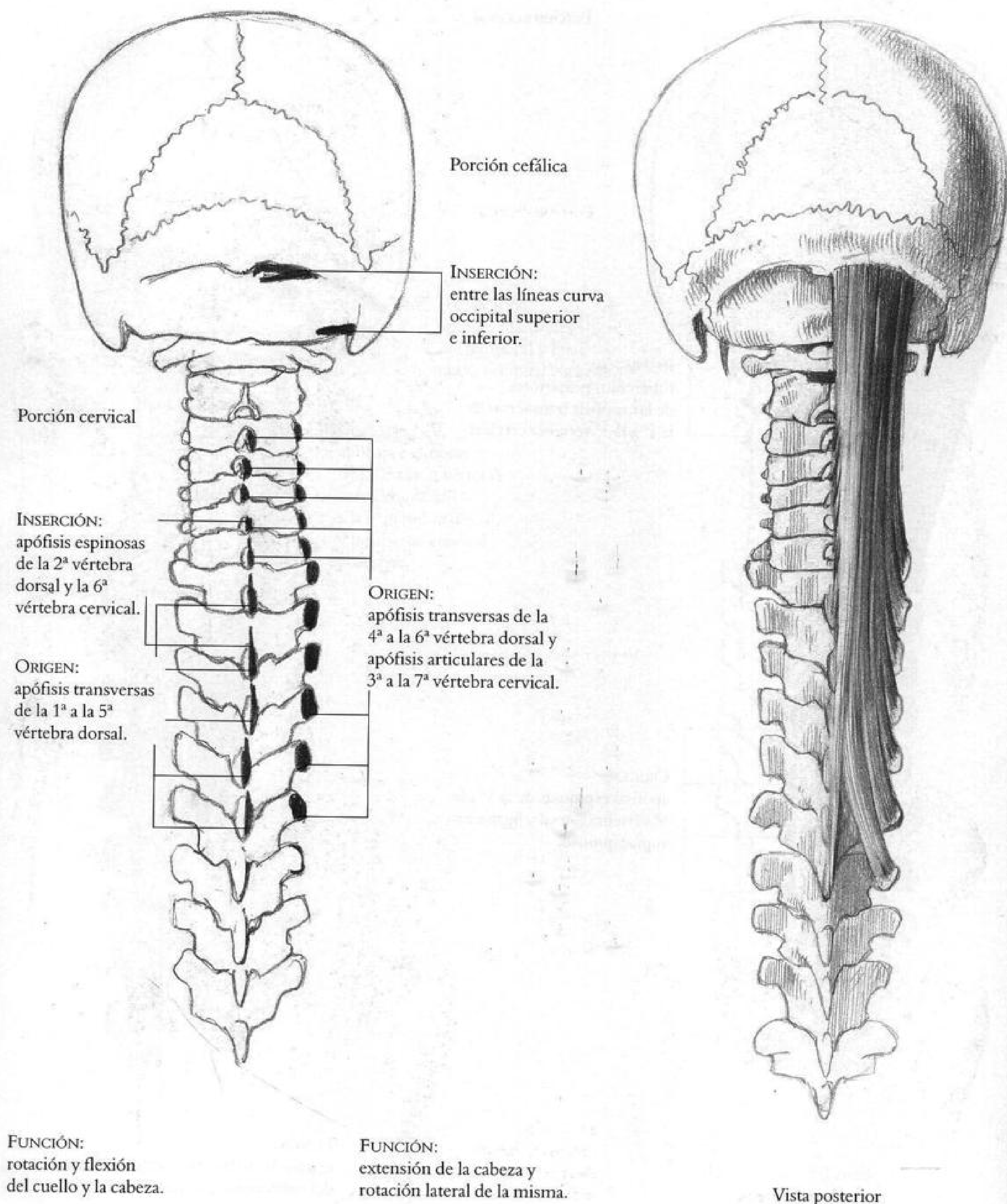

Fig. 206  
Músculo iliocostal  
(*M. iliocostalis cervicis*, 26/1)

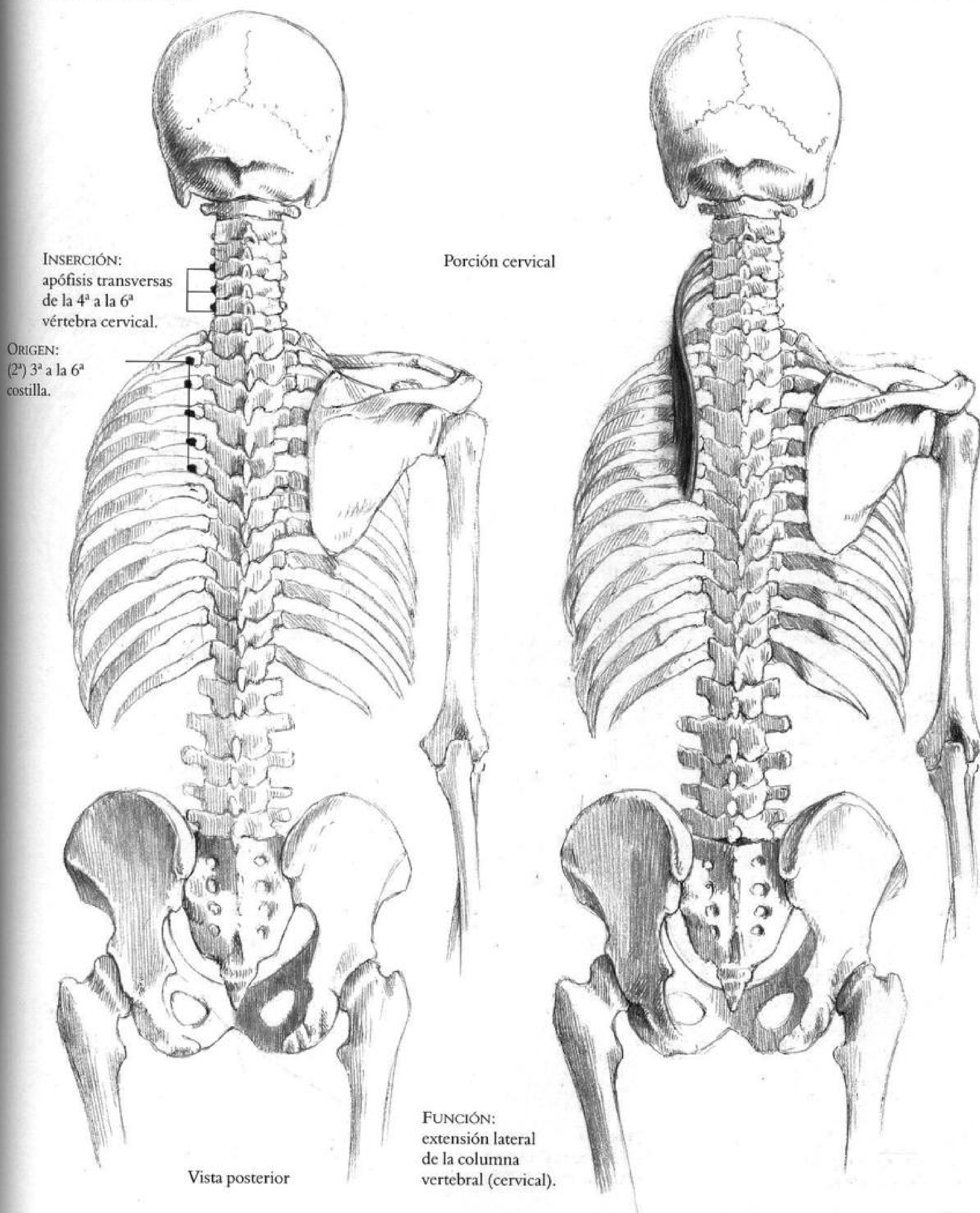

Fig. 207  
 Músculo serrato dorsal  
 (*M. serratus posterior, 25*)

Vista craneal posterior  
 (porción craneal)



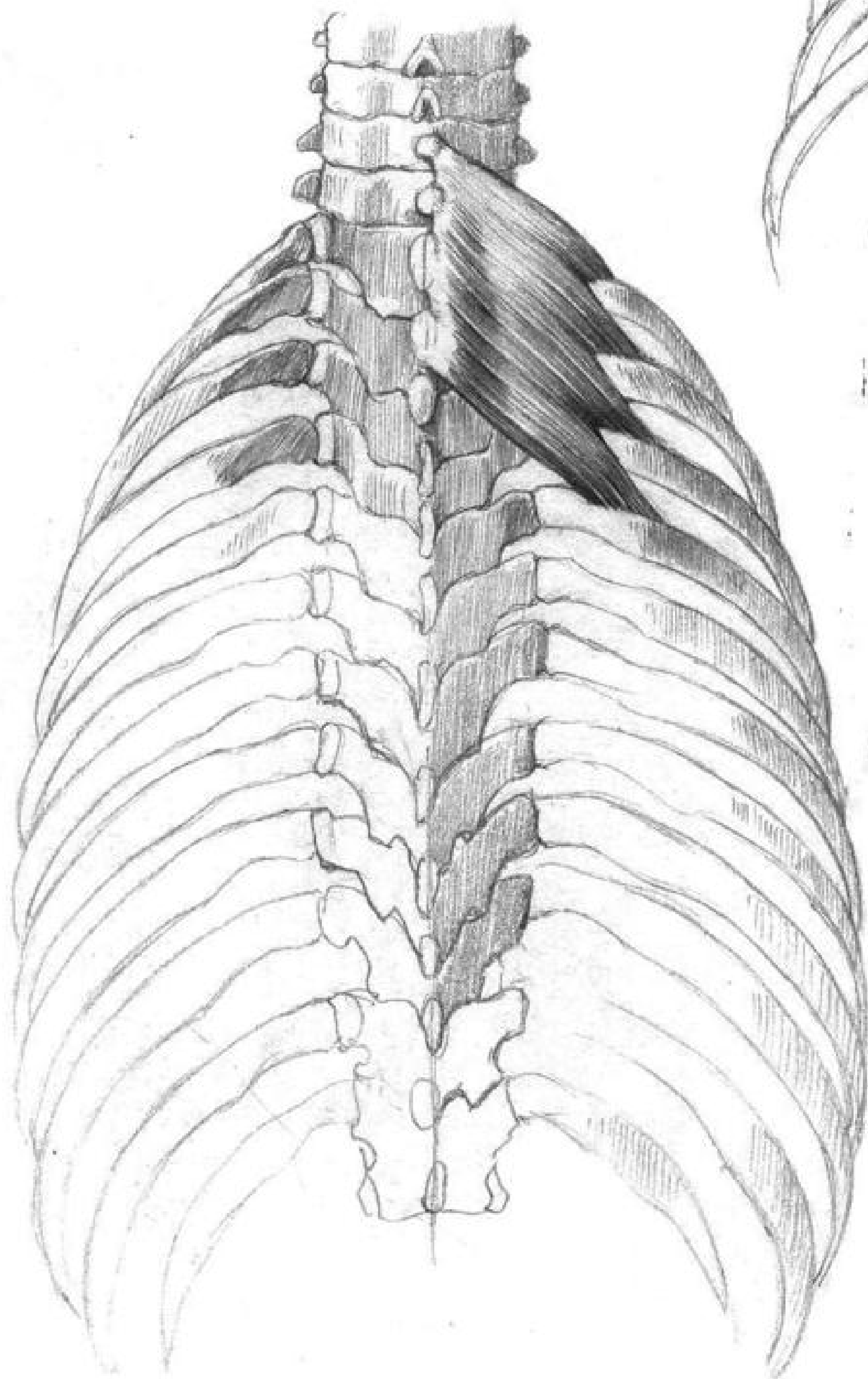

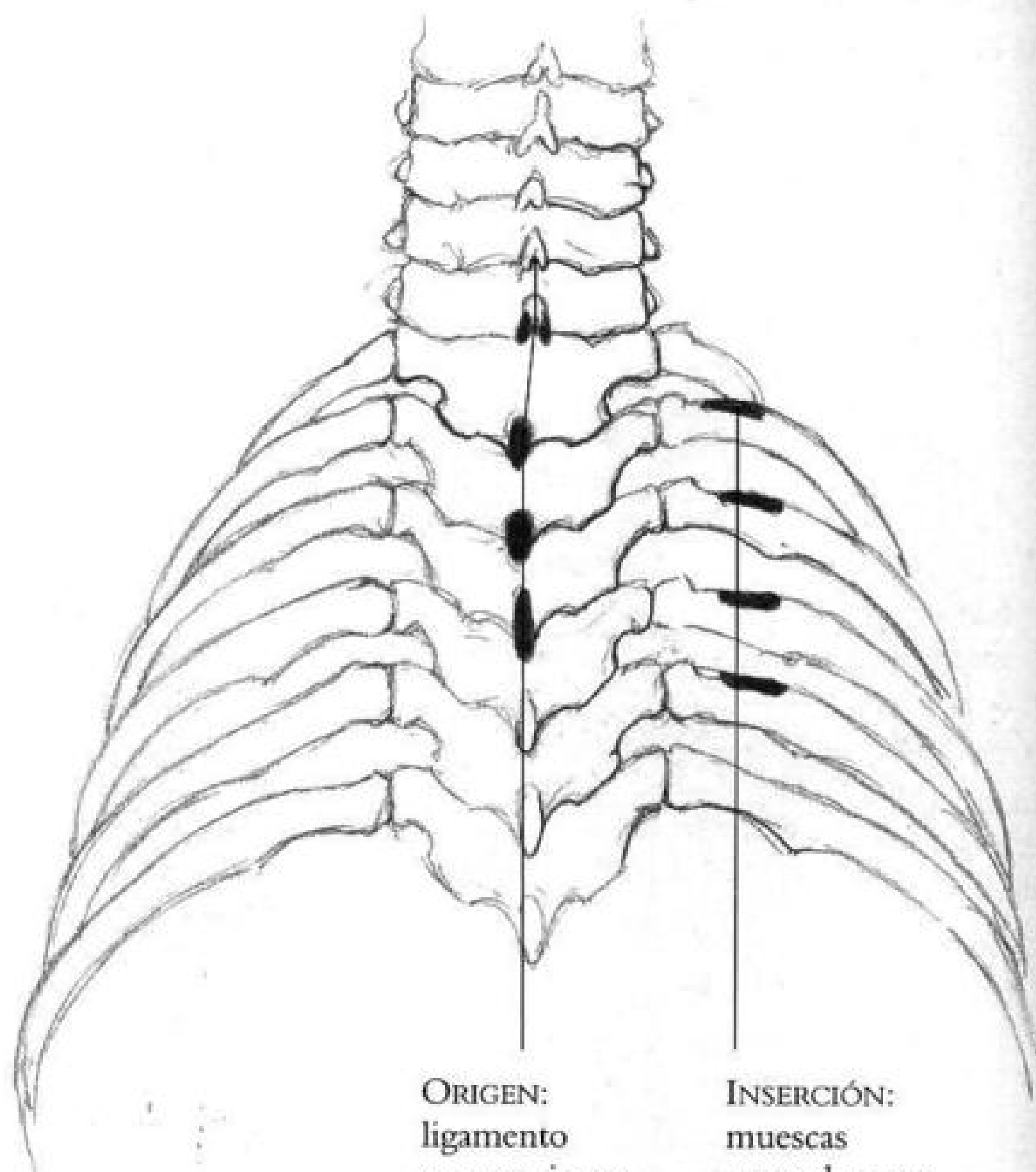

ORIGEN:  
 ligamento  
 supraespinoso,  
 apófisis espinosas  
 de las dos últimas  
 vértebras  
 cervicales y de  
 las dos primeras  
 vértebras dorsales.

INSERCIÓN:  
 muescas  
 musculares en  
 el ángulo de la  
 2ª a la 5ª costilla.

FUNCIÓN:  
 elevación de las costillas.

Vista posterior



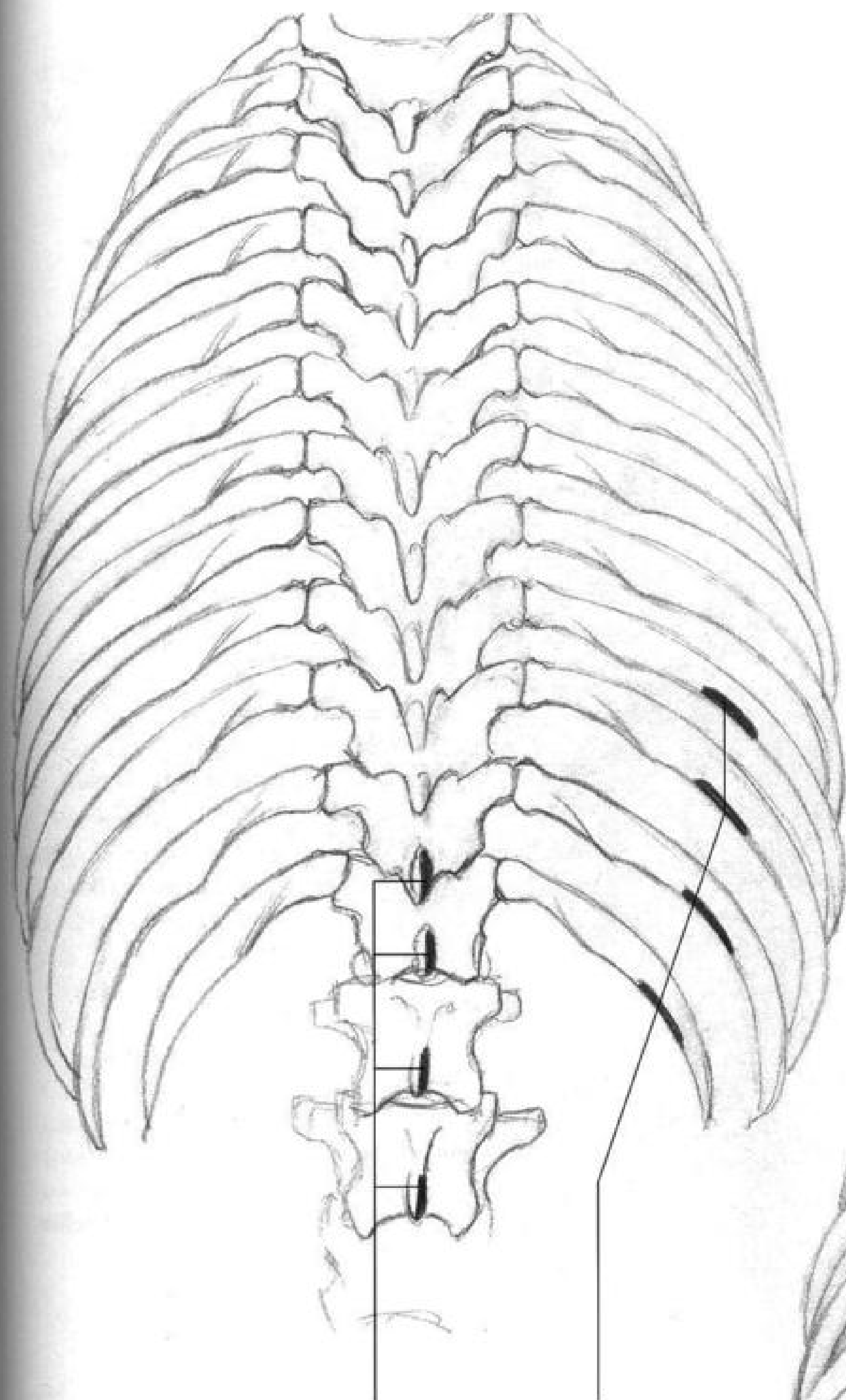

Vista caudal posterior  
(porción caudal)

ORIGEN:  
fascia  
dorsolumbar,  
de la 9ª a la 12ª  
vértebra dorsal  
y de la 1ª a la 3ª  
vértebra lumbar.

INSERCIÓN:  
cuatro  
digitaciones  
musculares  
en las cuatro  
últimas costillas.

FUNCIÓN:  
descenso de las costillas.



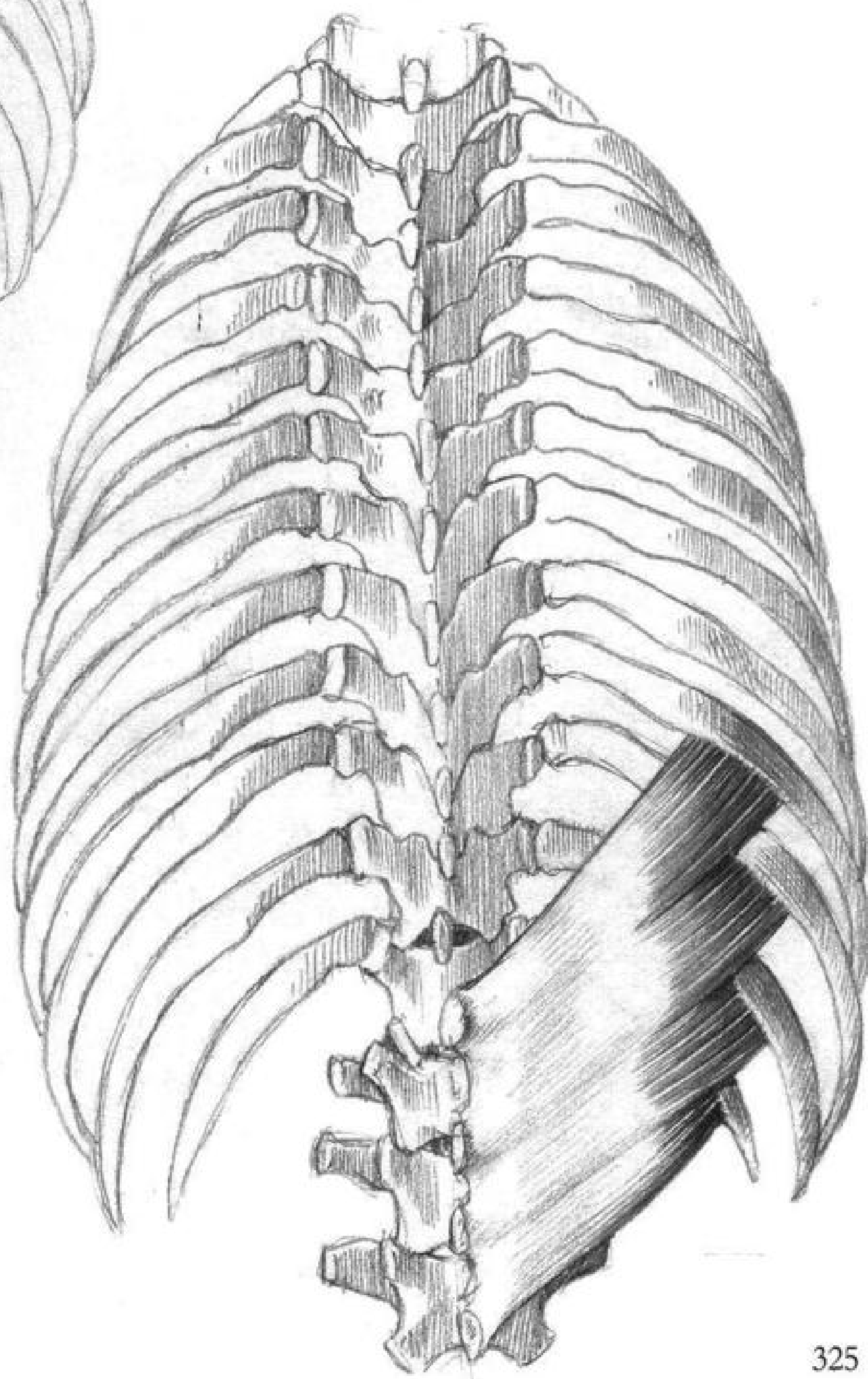

Vista posterior



Fig. 208  
Músculo espinal dorsal  
(*M. spinalis thoracis*, 26/3)



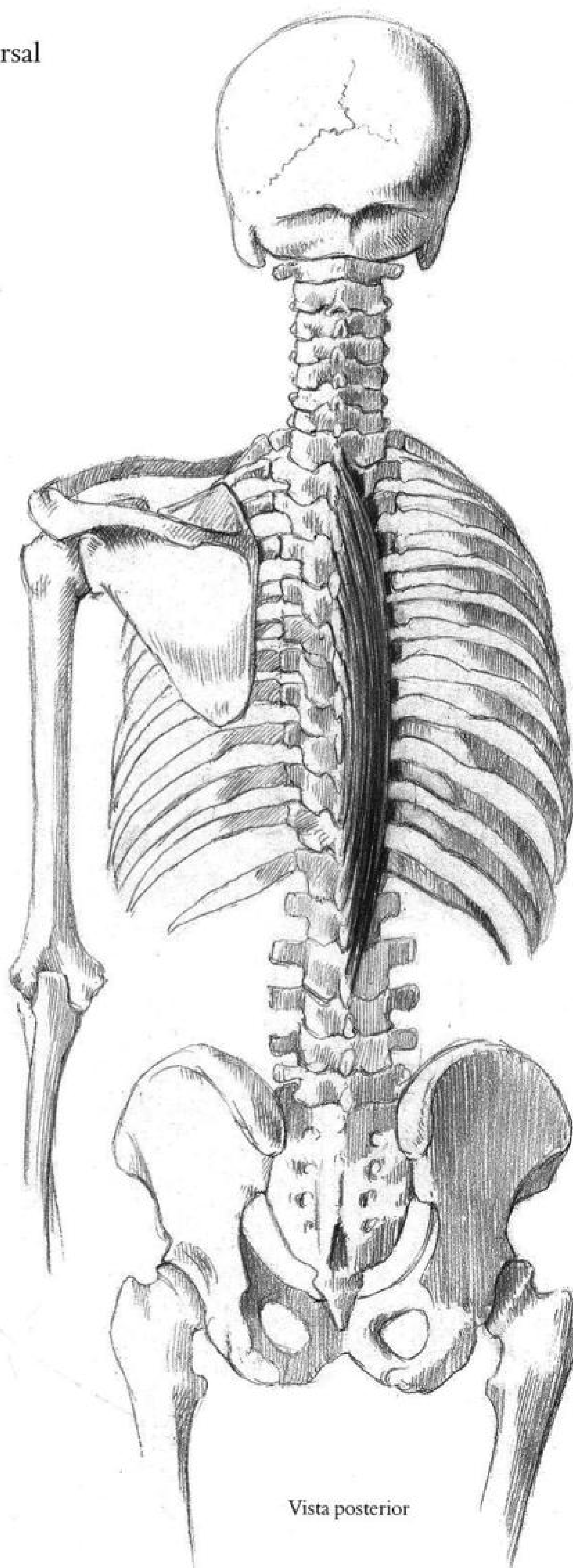

← INSERCIÓN:  
apófisis espinosas  
de la 1ª a la 9ª vértebra dorsal.

← ORIGEN:  
en las dos últimas vértebras  
dorsales y de la 1ª a la 2ª vértebra  
lumbar.

FUNCIÓN:  
extensión y fijación  
de la columna vertebral.

Vista posterior

Fig. 209  
Músculo iliocostal  
(*M. iliocostalis*, 26/1)

INSERCIÓN:  
ángulo de la 5ª a la 12ª  
costilla (porción lumbar);  
apófisis transversas de la 4ª  
a la 7ª vértebra cervical  
(porción dorsal).

ORIGEN:  
cara dorsal del sacro  
(porción lumbar); ala del ilion,  
con músculo de la 7ª  
a la 12ª costilla (porción dorsal).

FUNCIÓN:  
extensión (unilateral)  
de la columna vertebral y  
flexión lateral de la misma.

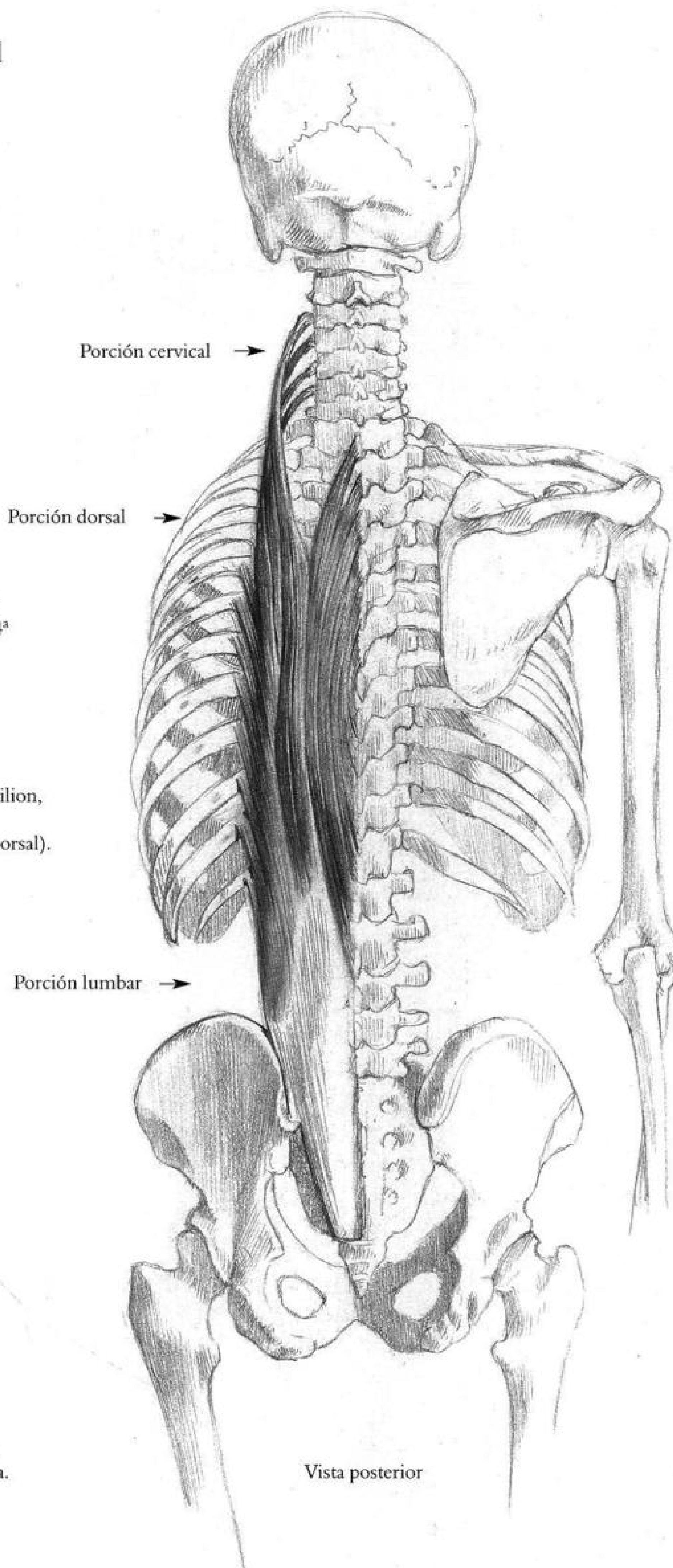

Fig. 210  
Estudios musculares



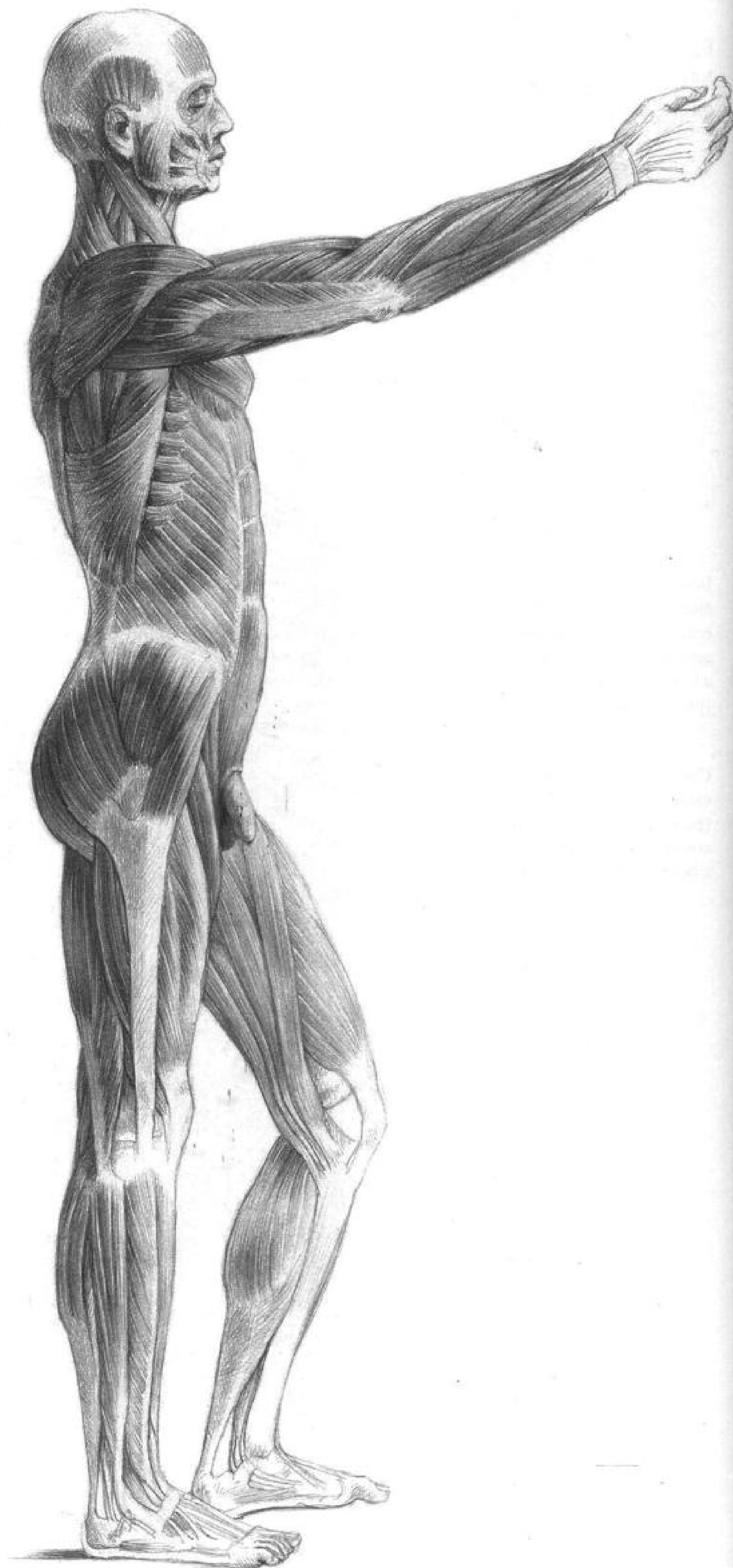

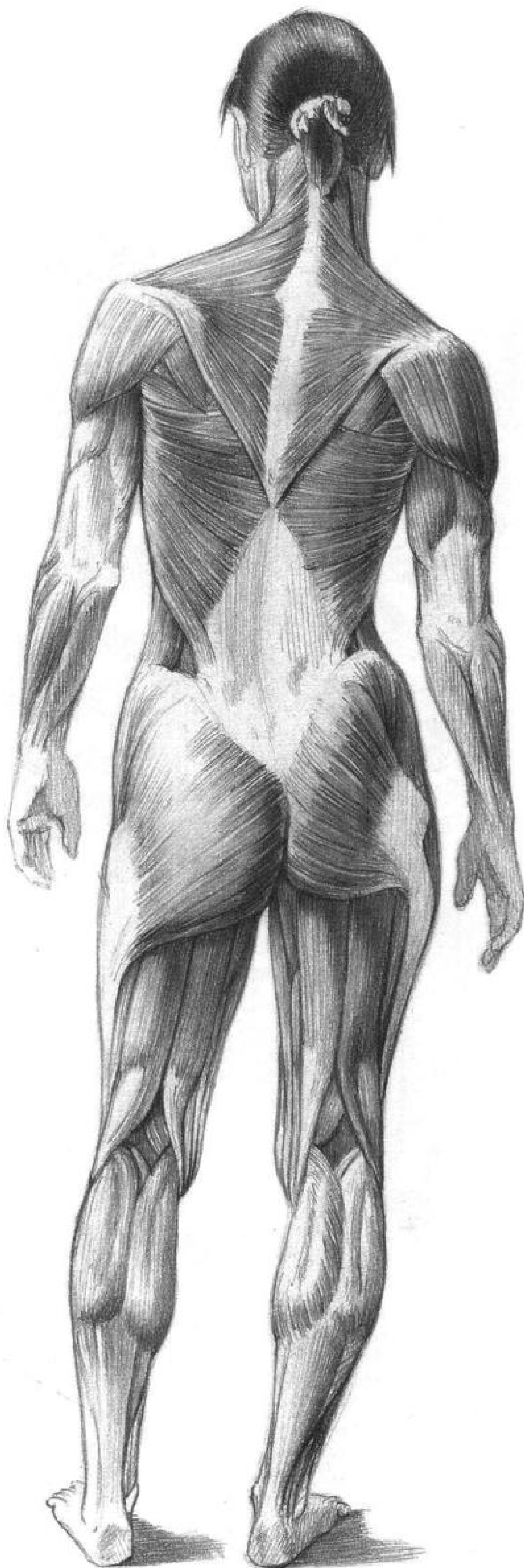

## MÚSCULOS TORÁCICOS

Fig. 211  
Huesos y músculos  
del tórax  
y de la cintura  
escapular

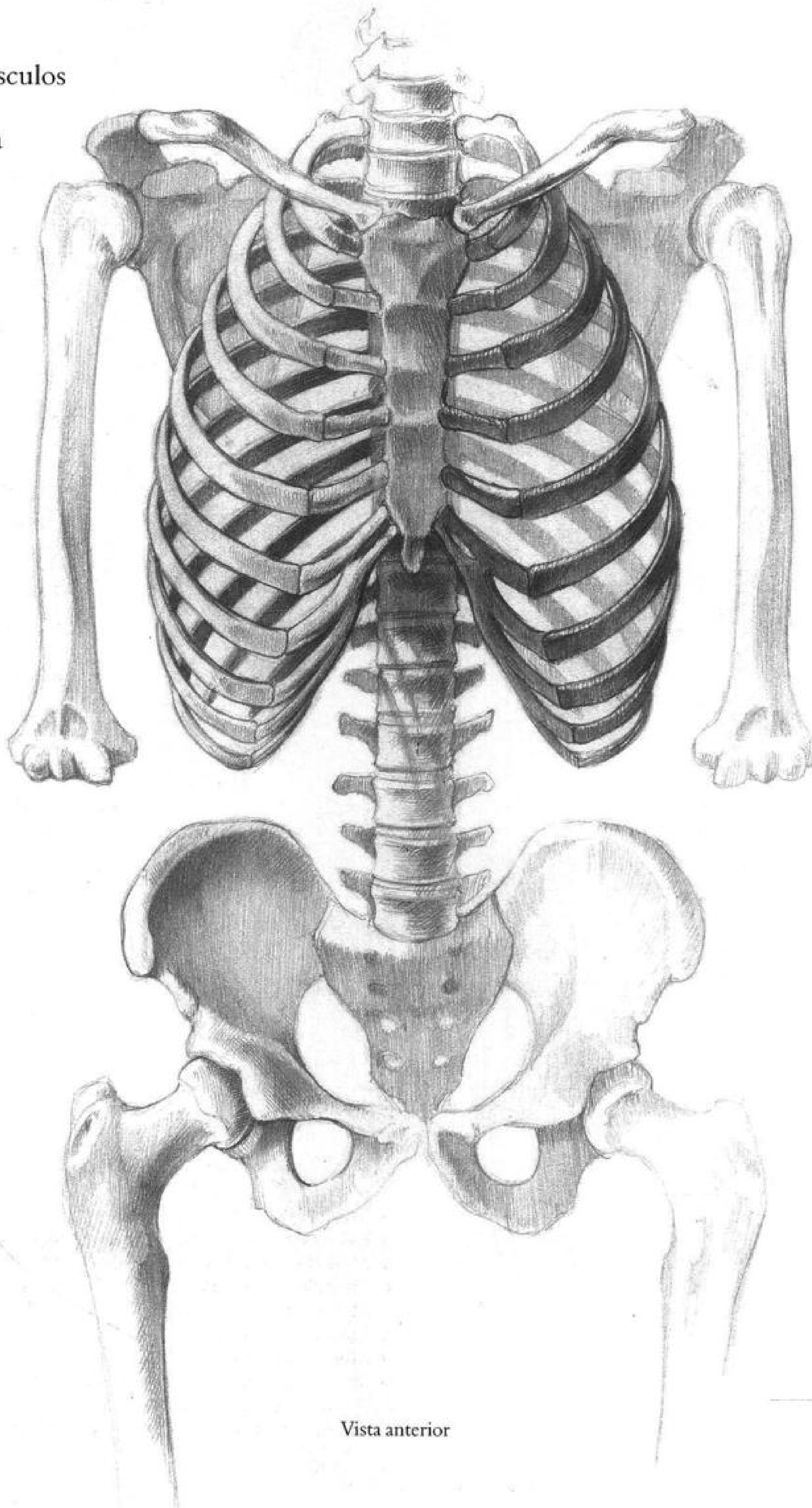

Vista anterior



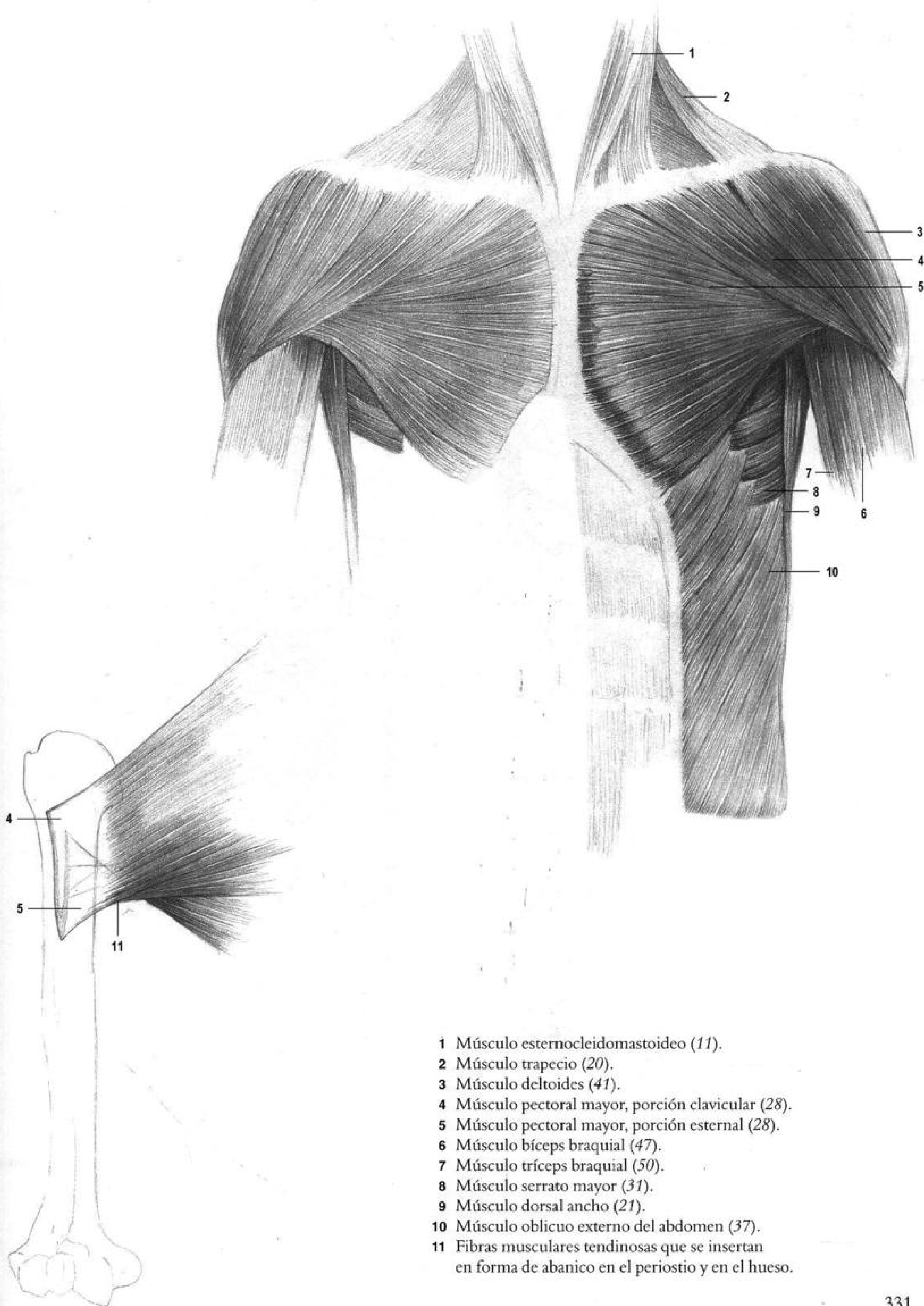

- 1 Músculo esternocleidomastoideo (11).
- 2 Músculo trapecio (20).
- 3 Músculo deltoides (41).
- 4 Músculo pectoral mayor, porción clavicular (28).
- 5 Músculo pectoral mayor, porción esternal (28).
- 6 Músculo bíceps braquial (47).
- 7 Músculo tríceps braquial (50).
- 8 Músculo serrato mayor (31).
- 9 Músculo dorsal ancho (21).
- 10 Músculo oblicuo externo del abdomen (37).
- 11 Fibras musculares tendinosas que se insertan en forma de abanico en el periostio y en el hueso.

Fig. 212  
Músculo pectoral mayor  
(*M. pectoralis major*, 28)



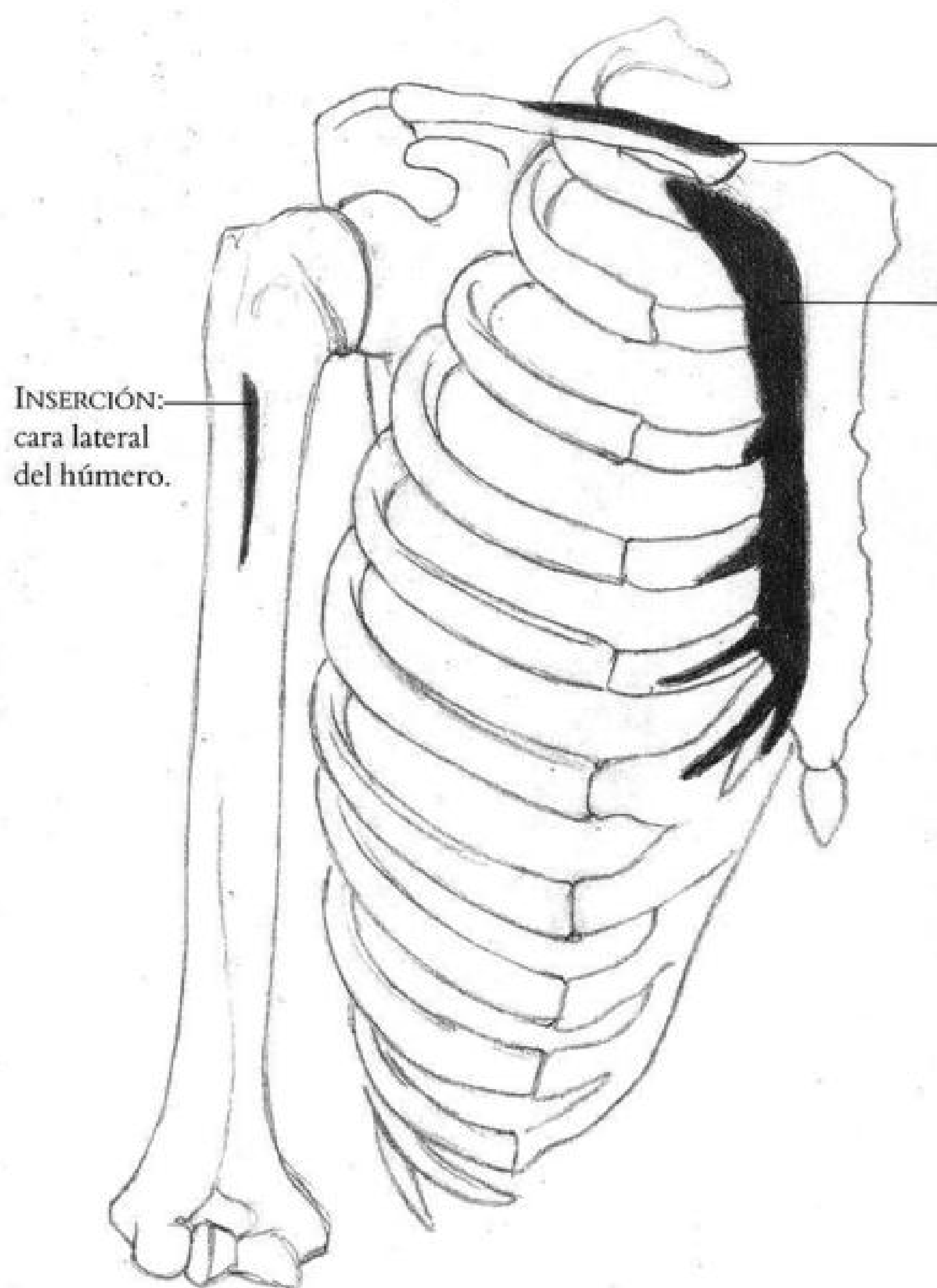

ORIGEN:  
porción torácica de la clavícula (porción clavicula);  
cuerpo y apéndice xifoides del esternón (porción  
esternocostal); cartílago de la 1ª a la 6ª costilla, vaina  
del músculo recto abdominal (porción abdominal).

FUNCIÓN:  
aducción del brazo y rotación  
interna del mismo.

- 1 Porción clavicula.
- 2 Porción esternal.
- 3 Porción abdominal.



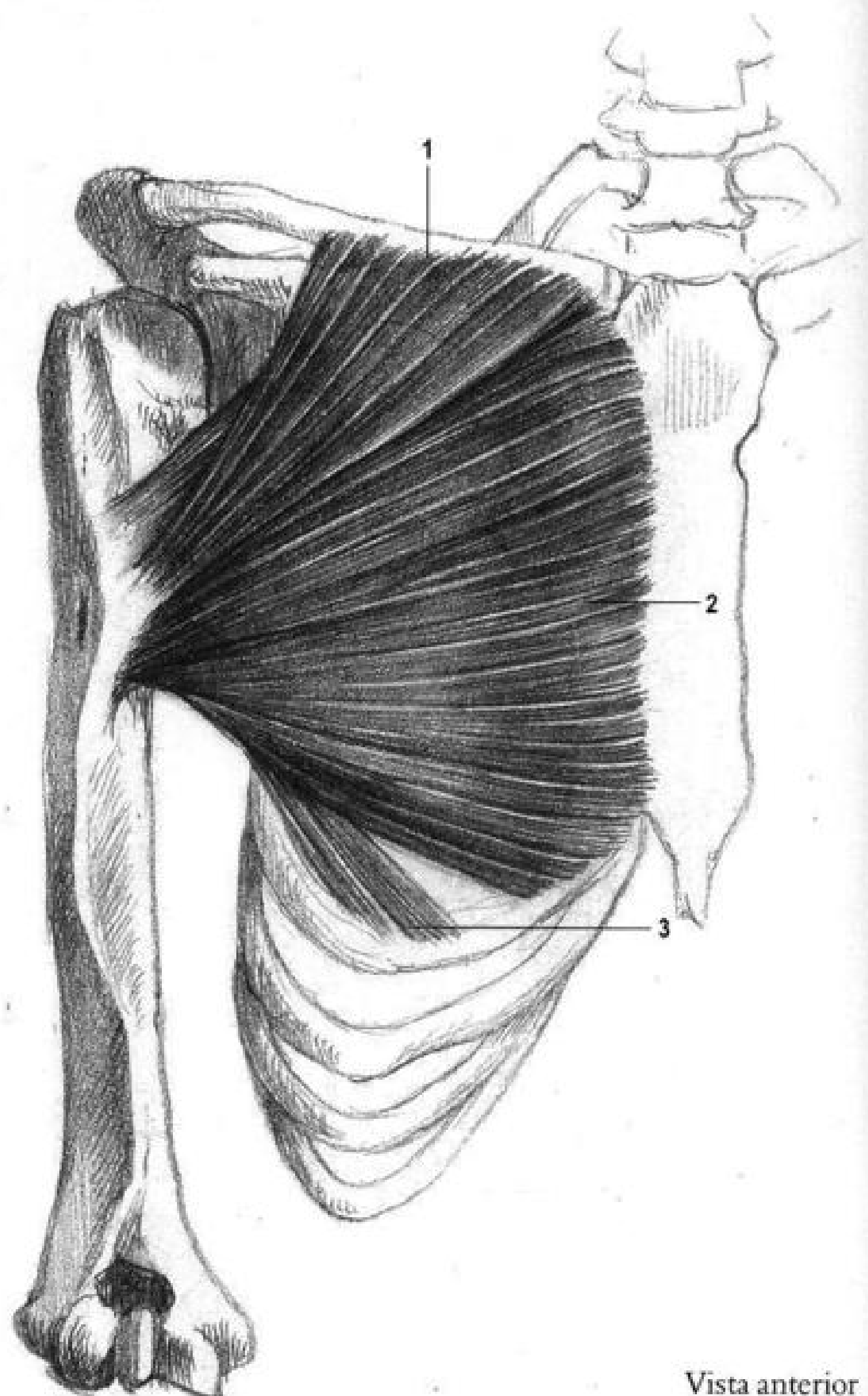

Vista anterior



Fig. 213  
Músculo pectoral menor  
(*M. pectoralis minor*, 29)

ORIGEN:  
cara externa de la (2ª)  
3ª a la 5ª costilla.

INSERCIÓN:  
apófisis  
coracoides  
de la escápula.

Vista anterior

FUNCIÓN:  
desplazamiento del hombro hacia adelante  
y hacia abajo y rotación interna  
de la escápula (al realizar flexiones  
contribuye a la respiración).

Fig. 214  
Músculos de la cintura  
escapular y del brazo

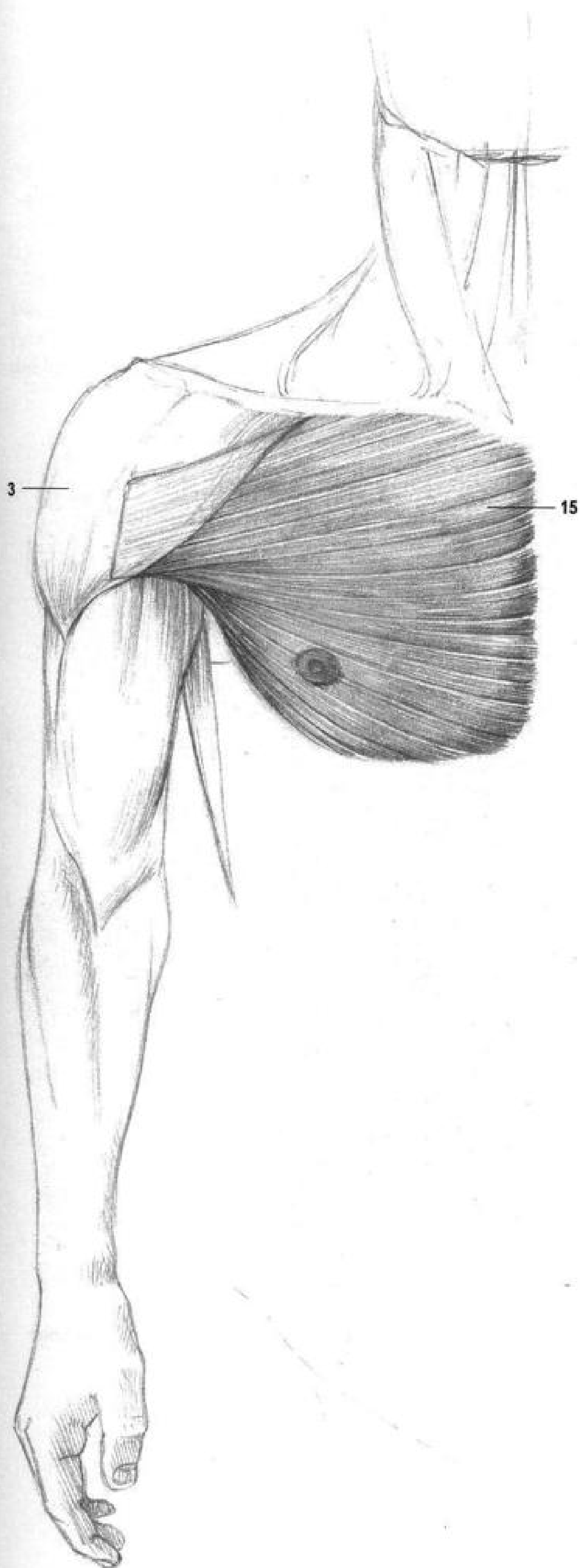

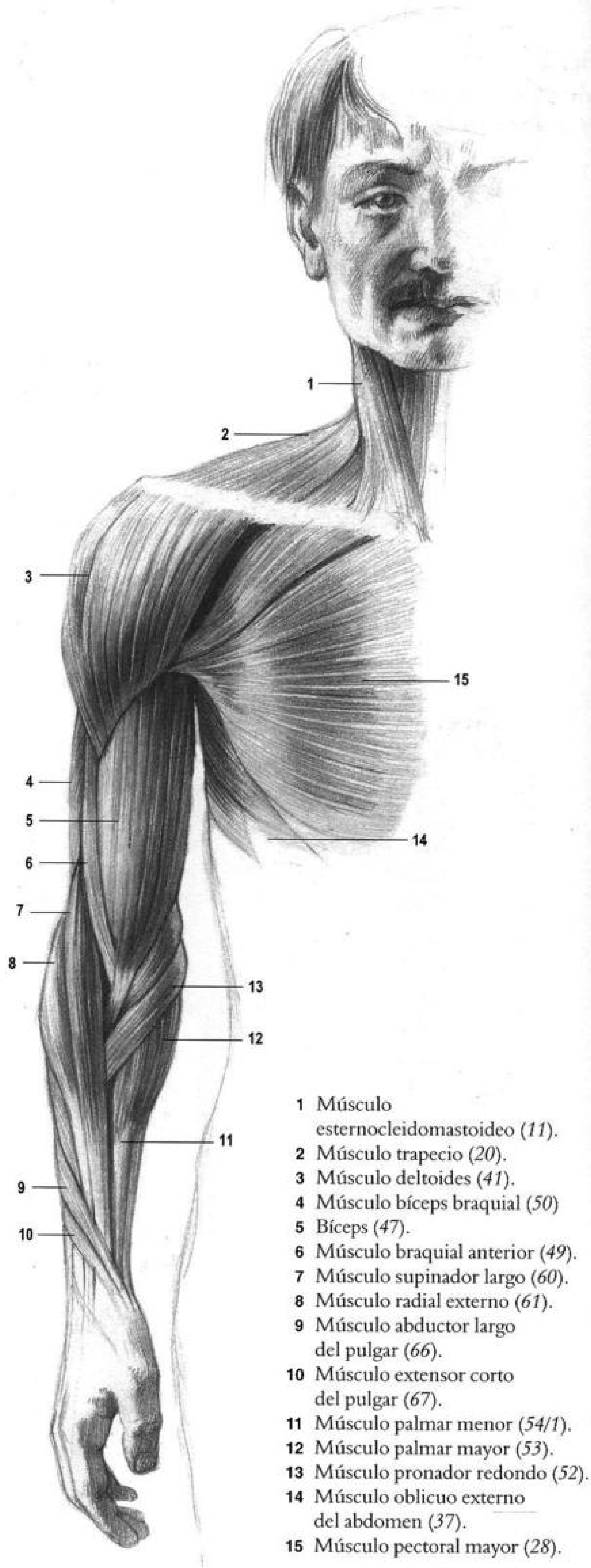

- 1 Músculo esternocleidomastoideo (11).
- 2 Músculo trapecio (20).
- 3 Músculo deltoides (41).
- 4 Músculo bíceps braquial (50).
- 5 Bíceps (47).
- 6 Músculo braquial anterior (49).
- 7 Músculo supinador largo (60).
- 8 Músculo radial externo (61).
- 9 Músculo abductor largo del pulgar (66).
- 10 Músculo extensor corto del pulgar (67).
- 11 Músculo palmar menor (54/1).
- 12 Músculo palmar mayor (53).
- 13 Músculo pronador redondo (52).
- 14 Músculo oblicuo externo del abdomen (37).
- 15 Músculo pectoral mayor (28).

Fig. 215  
Músculo serrato mayor  
(*M. serratus anterior*, 31)



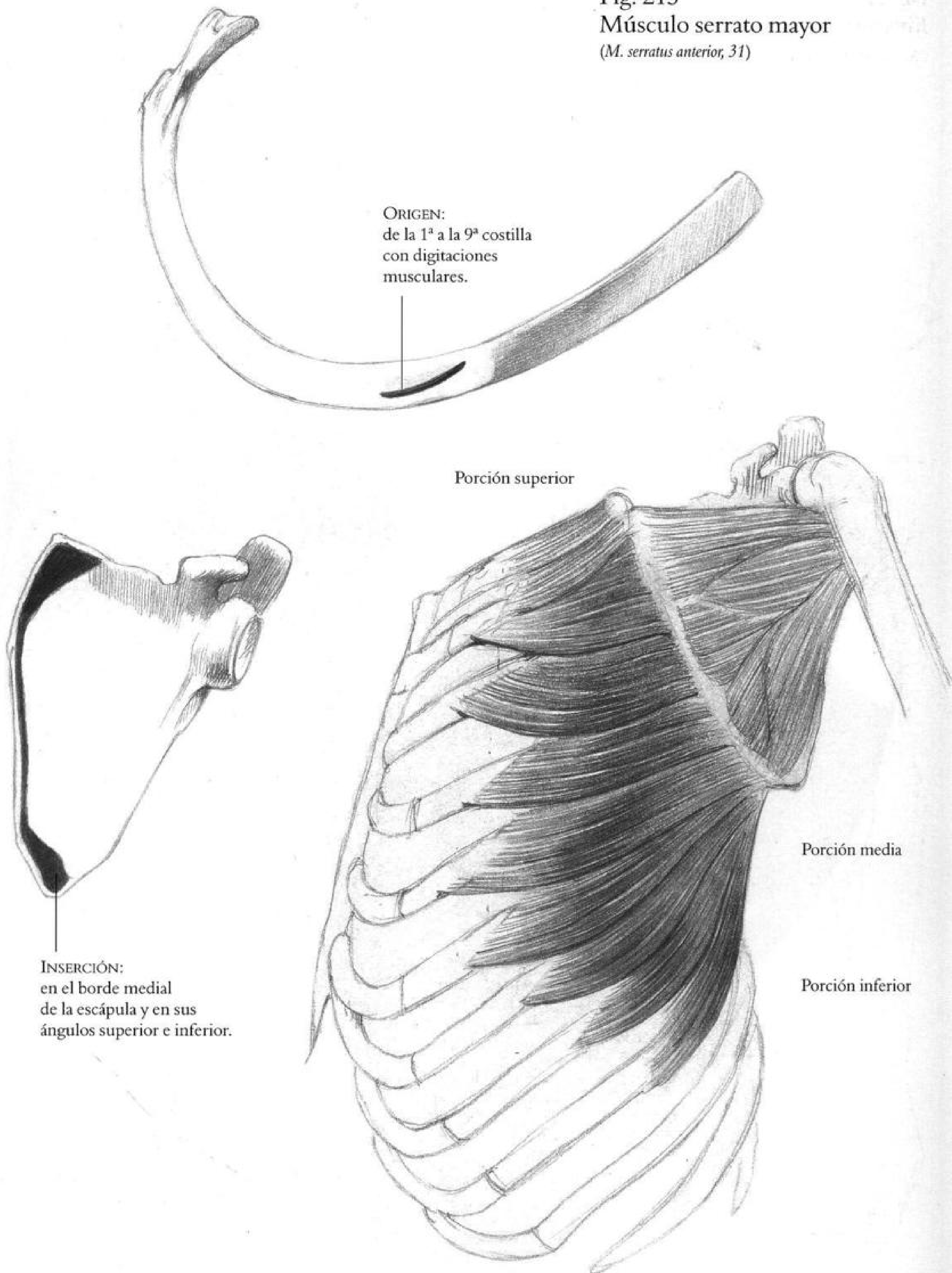

Músculo serrato mayor  
(Continuación)



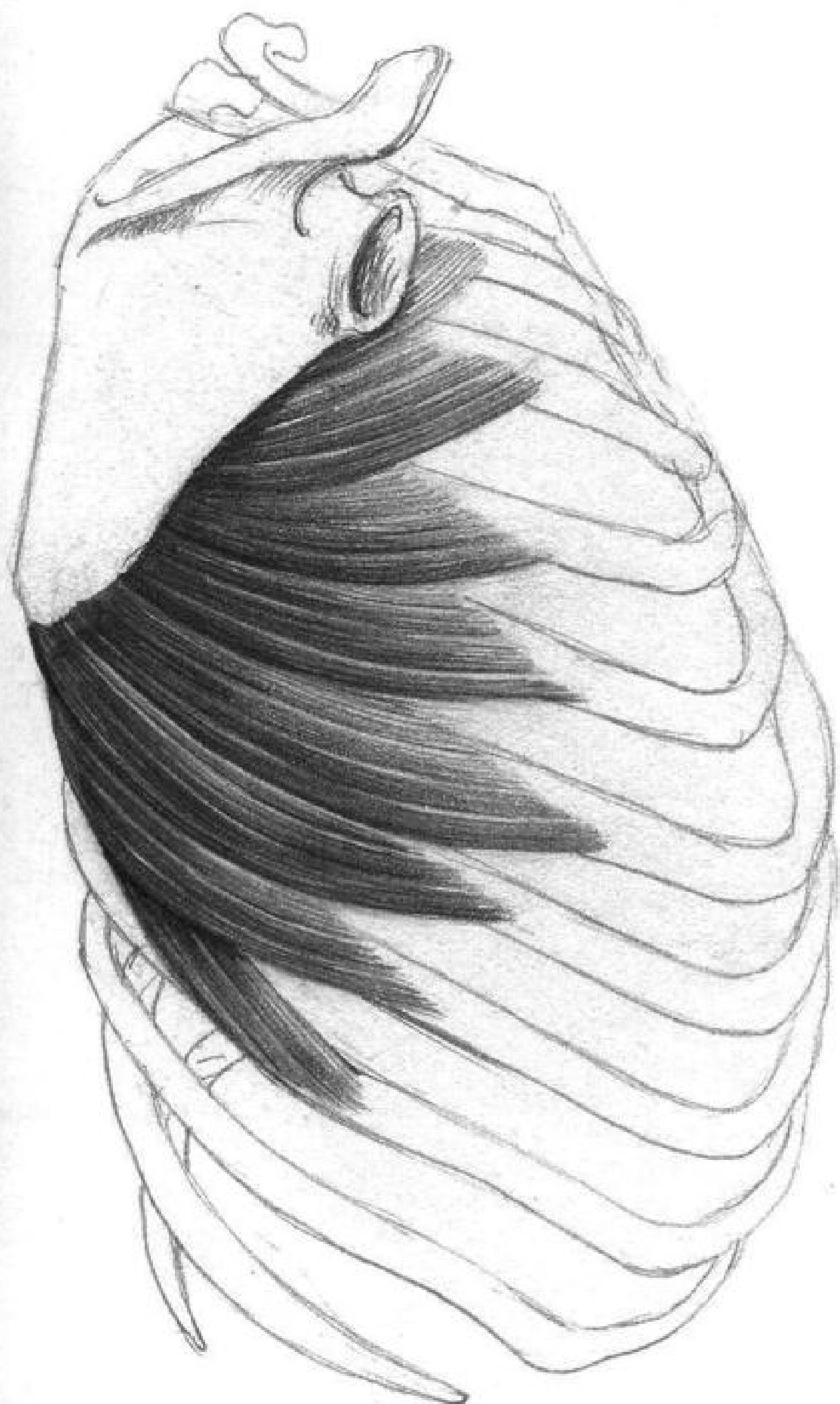

Vista lateral



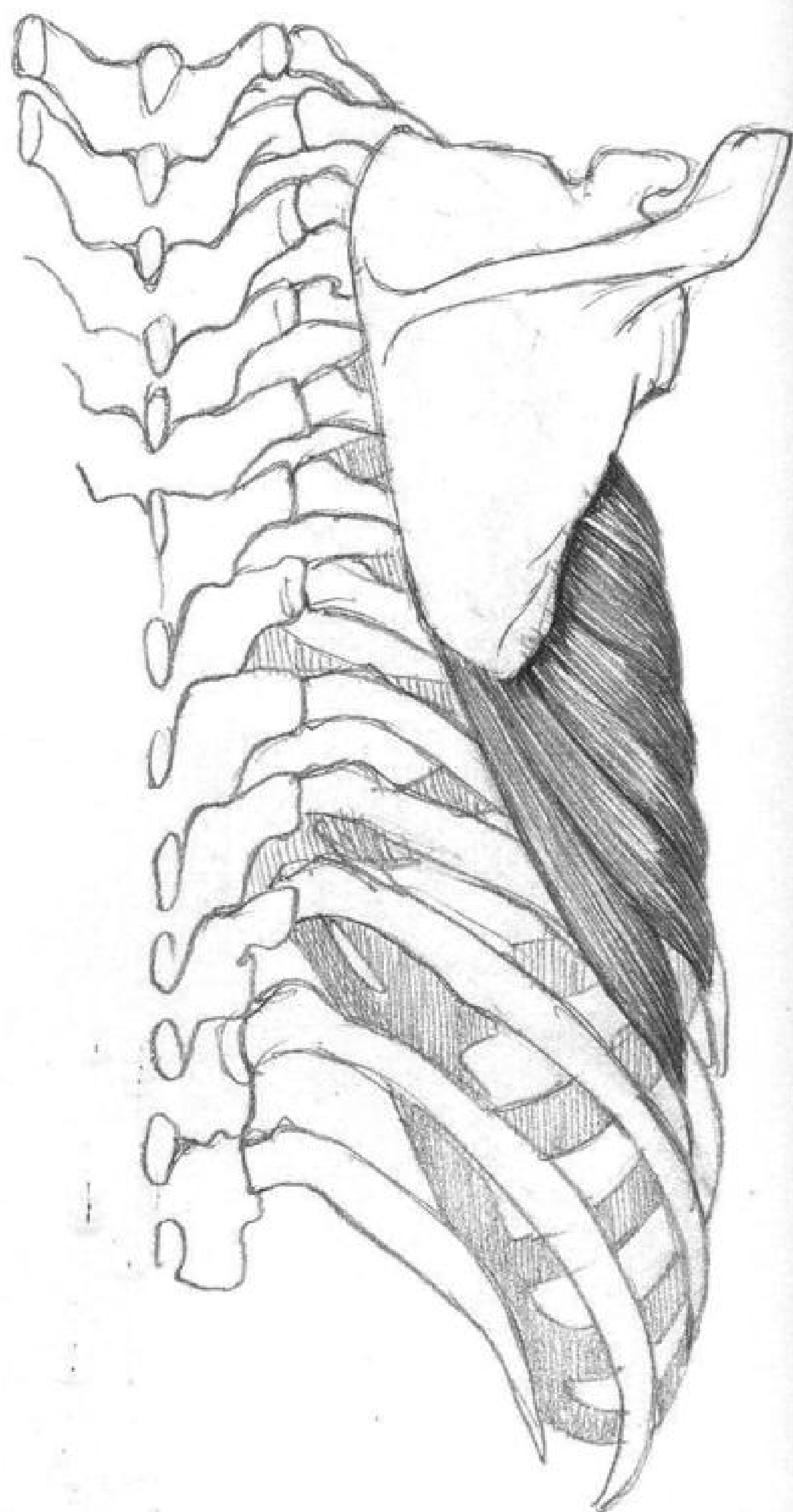

Vista posterior



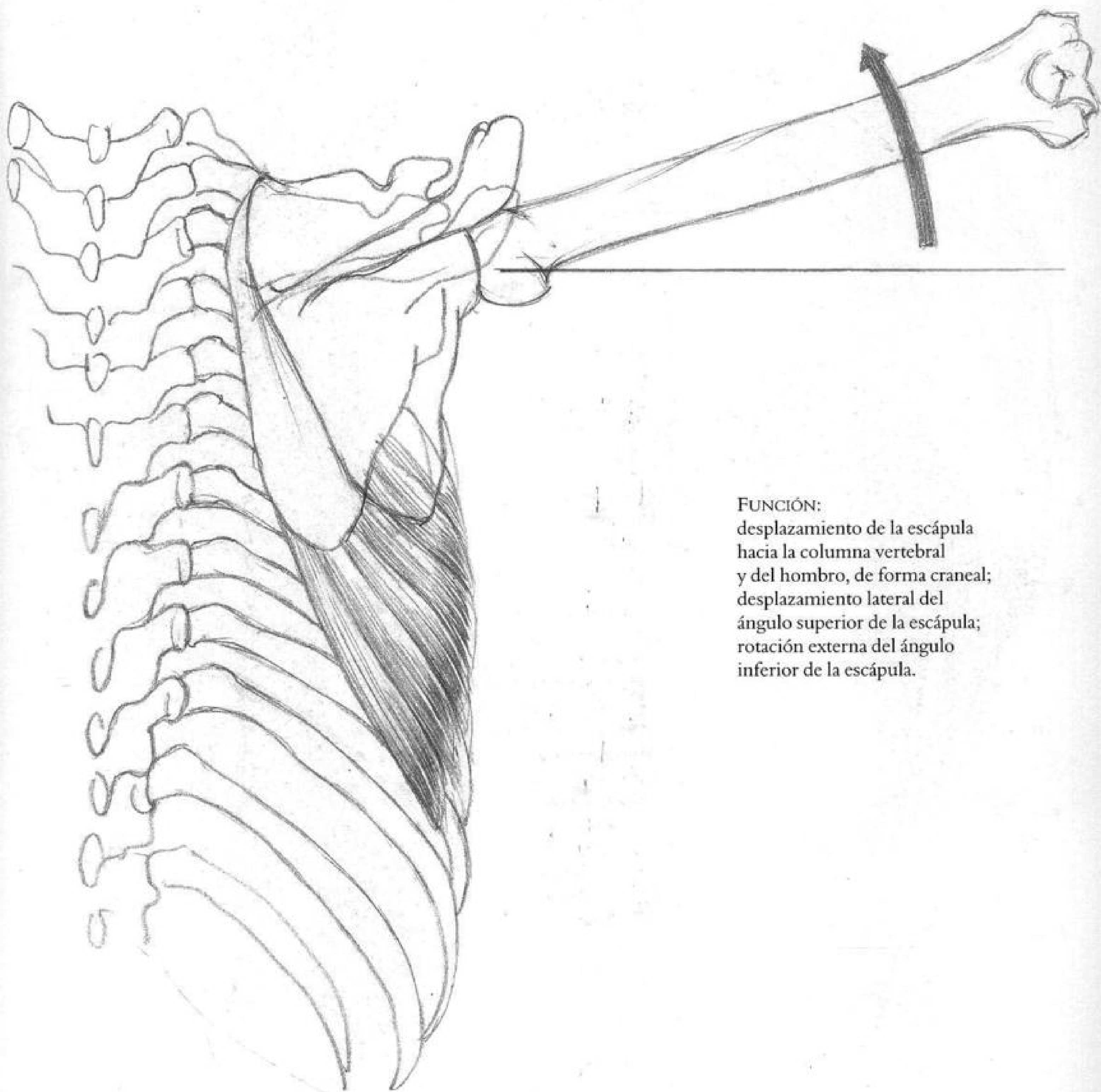

**FUNCIÓN:**  
 desplazamiento de la escápula  
 hacia la columna vertebral  
 y del hombro, de forma craneal;  
 desplazamiento lateral del  
 ángulo superior de la escápula;  
 rotación externa del ángulo  
 inferior de la escápula.

Vista posterior

Fig. 216  
Huesos y musculatura del tronco



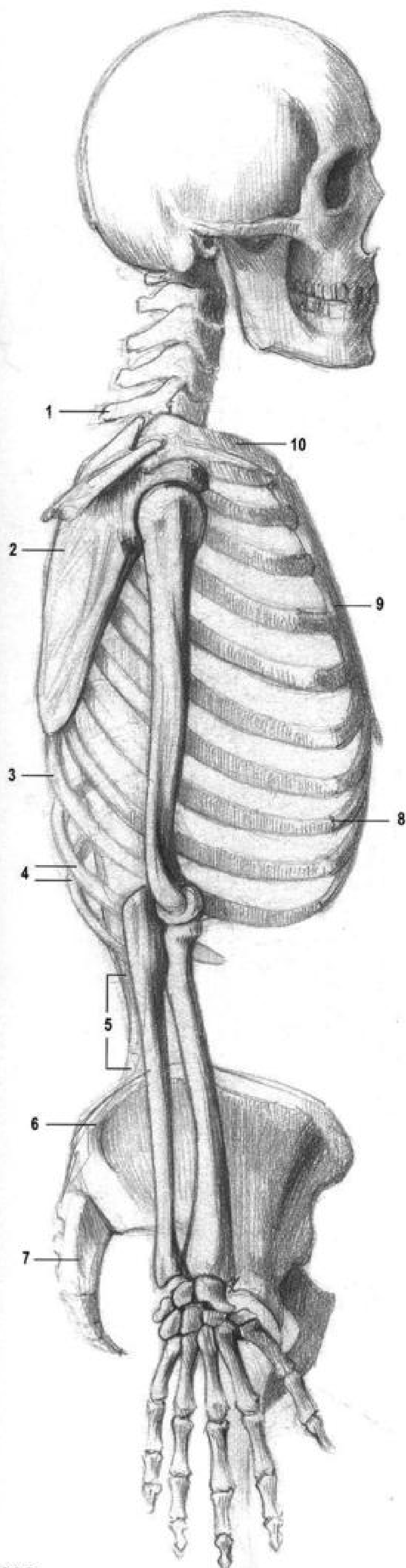

#### HUESOS

- 1 6ª vértebra cervical.
- 2 Escápula.
- 3 10ª costilla.
- 4 Costillas flotantes.
- 5 Vértebra lumbar.
- 6 Ilión.
- 7 Sacro.
- 8 Arco costal.
- 9 Esternón.
- 10 Clavícula.

#### MÚSCULOS

- 1 Músculo esternocleidomastoideo (11).
- 2 Músculo trapecio (20).
- 3 Músculo deltoides (41).
- 4 Músculo dorsal ancho (21).
- 5 Músculo glúteo mayor (81).
- 6 Músculo tensor de la fascia lata (84).
- 7 Músculo oblicuo externo del abdomen (37).
- 8 Músculo serrato mayor (31).
- 9 Músculo pectoral mayor (28).

- a Clavícula.
- b Glándula mamaria.
- c Pezón.
- d Ombligo.
- e Espina iliaca anterior.
- f Espina iliaca posterior.

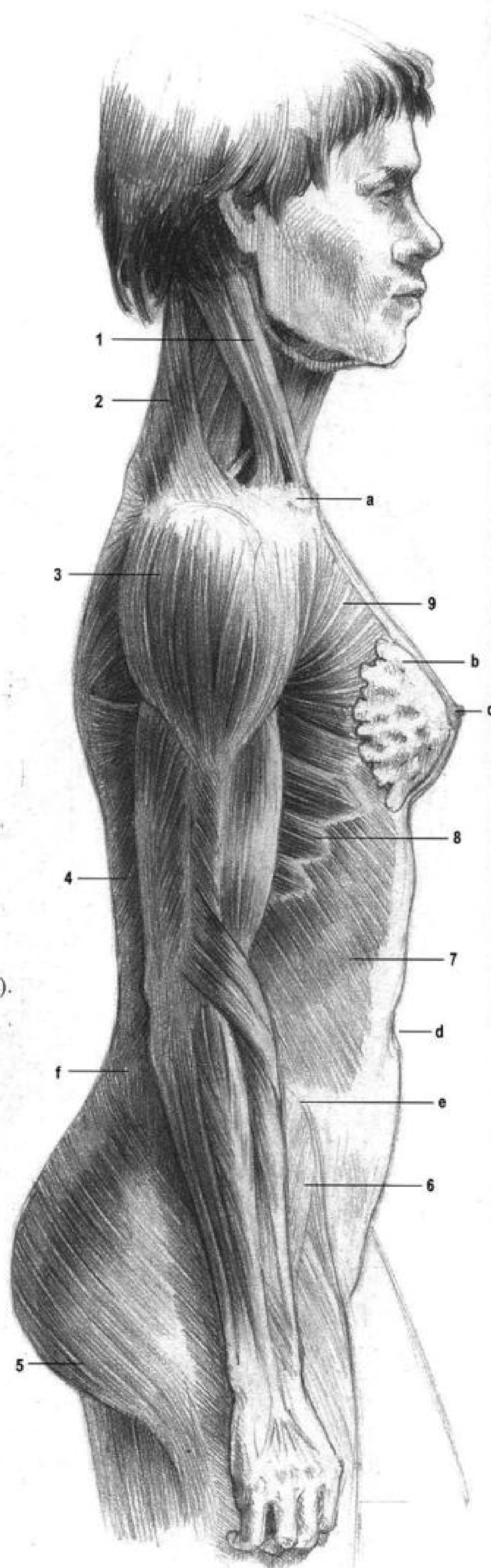

Fig. 217  
Músculos superficiales del tronco



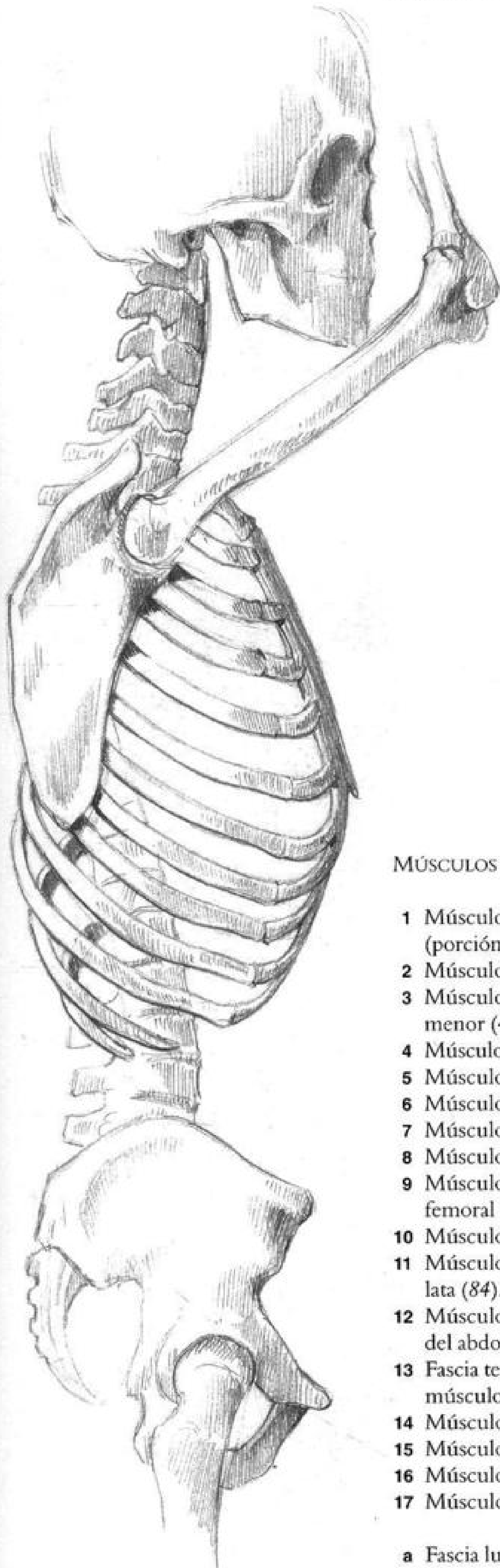

#### MÚSCULOS

- 1 Músculo esplenio (porción cefálica) (5).
- 2 Músculo trapecio (20).
- 3 Músculo redondo menor (44).
- 4 Músculo redondo mayor (45).
- 5 Músculo infraespinoso (43).
- 6 Músculo dorsal ancho (21).
- 7 Músculo glúteo medio (82).
- 8 Músculo glúteo mayor (81).
- 9 Músculo cuádriceps femoral (97).
- 10 Músculo sartorio (88).
- 11 Músculo tensor de la fascia lata (84).
- 12 Músculo oblicuo externo del abdomen (37).
- 13 Fascia tendinosa de los músculos abdominales (37).
- 14 Músculo serrato mayor (31).
- 15 Músculo pectoral menor (29).
- 16 Músculo pectoral mayor (28).
- 17 Músculo deltoides (41).

a Fascia lumbodorsal.

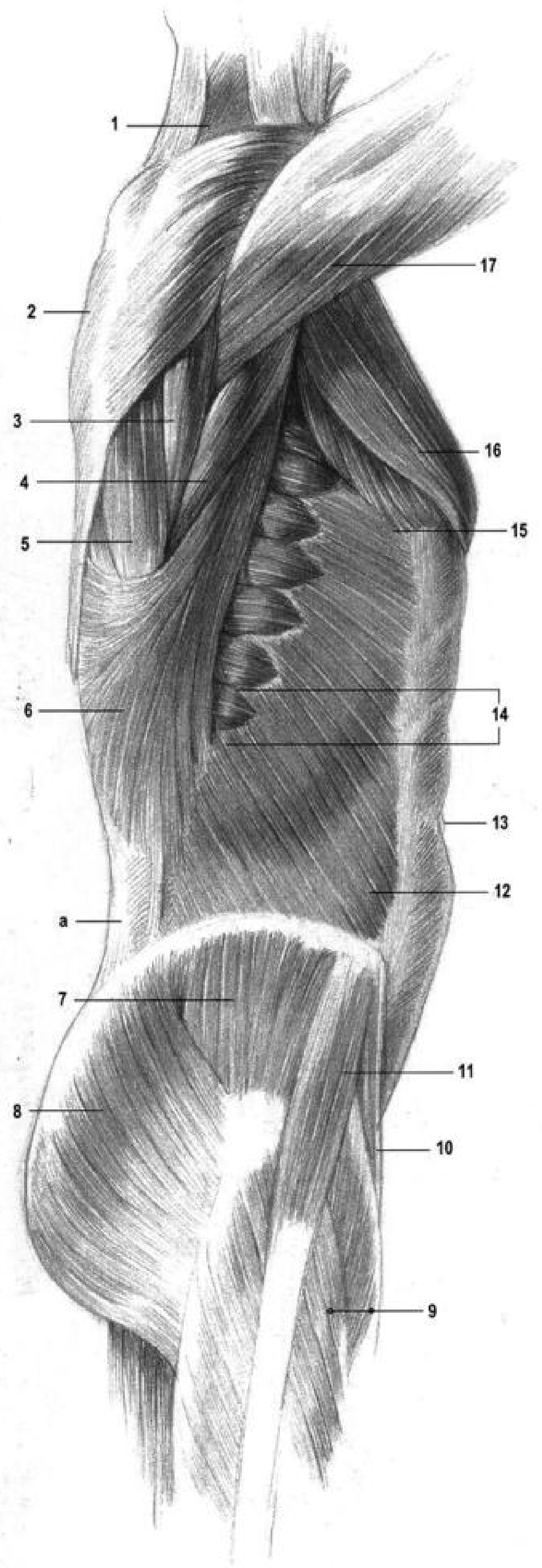

Fig. 218  
Estudios de la musculatura  
torácica





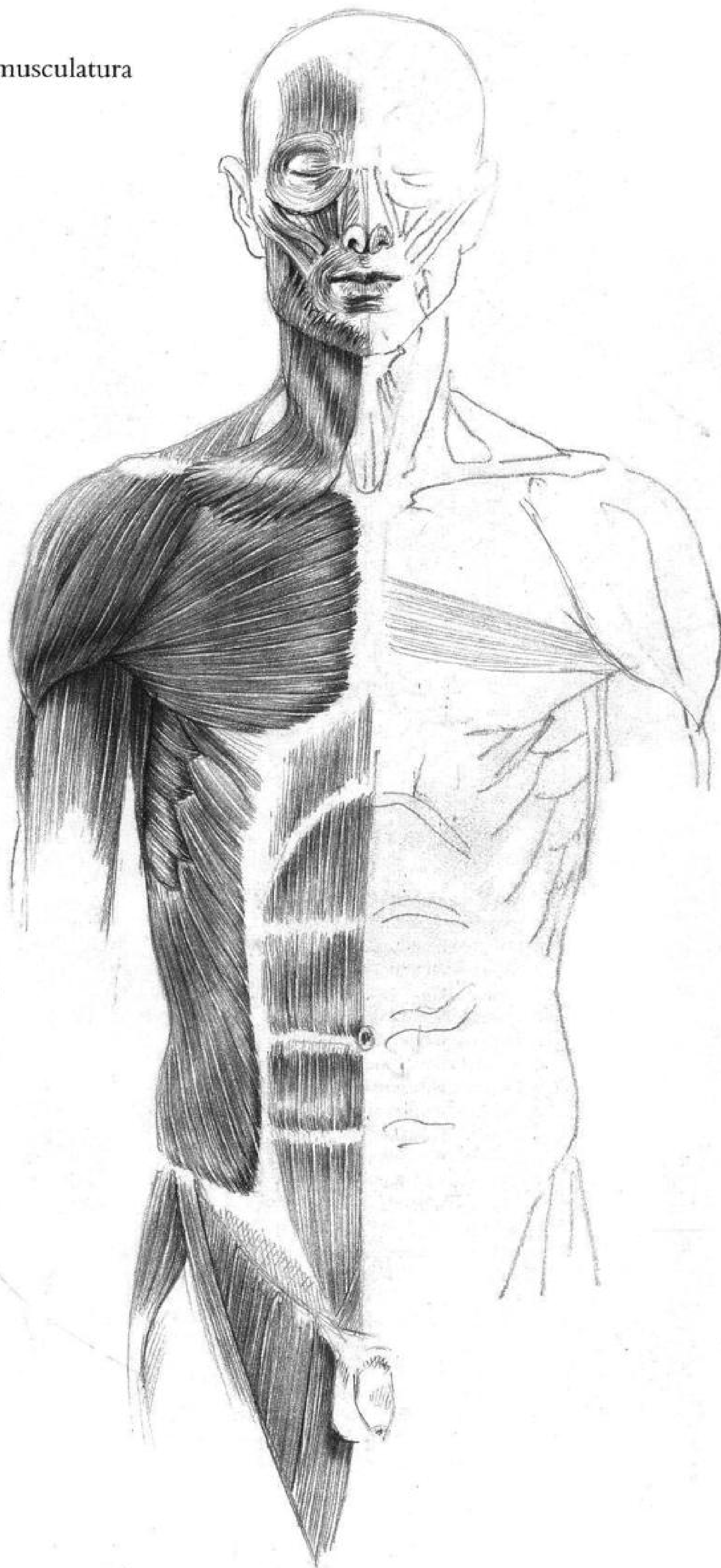

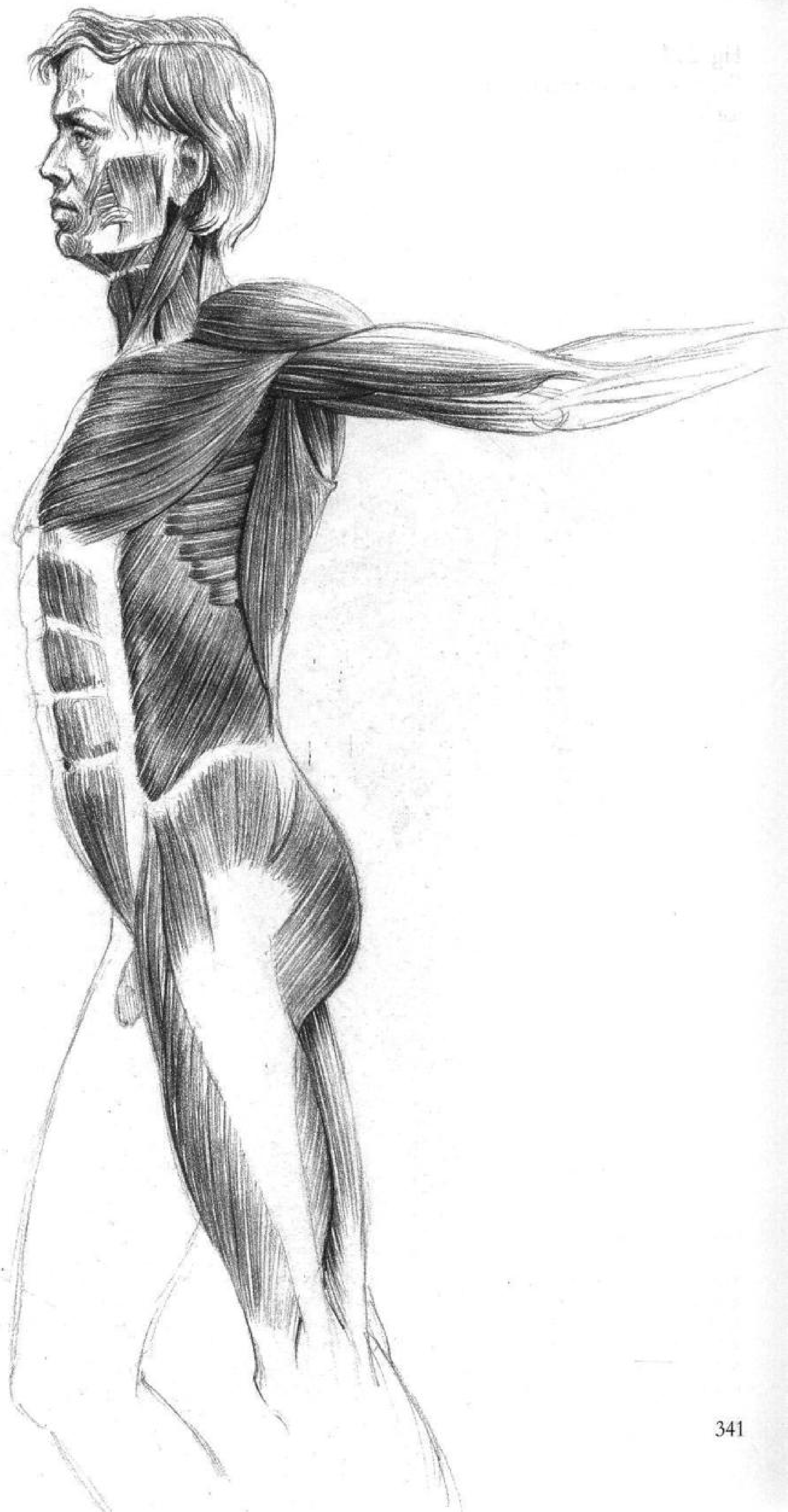

# MÚSCULOS ABDOMINALES

Fig. 219  
Músculos de la caja torácica y del abdomen



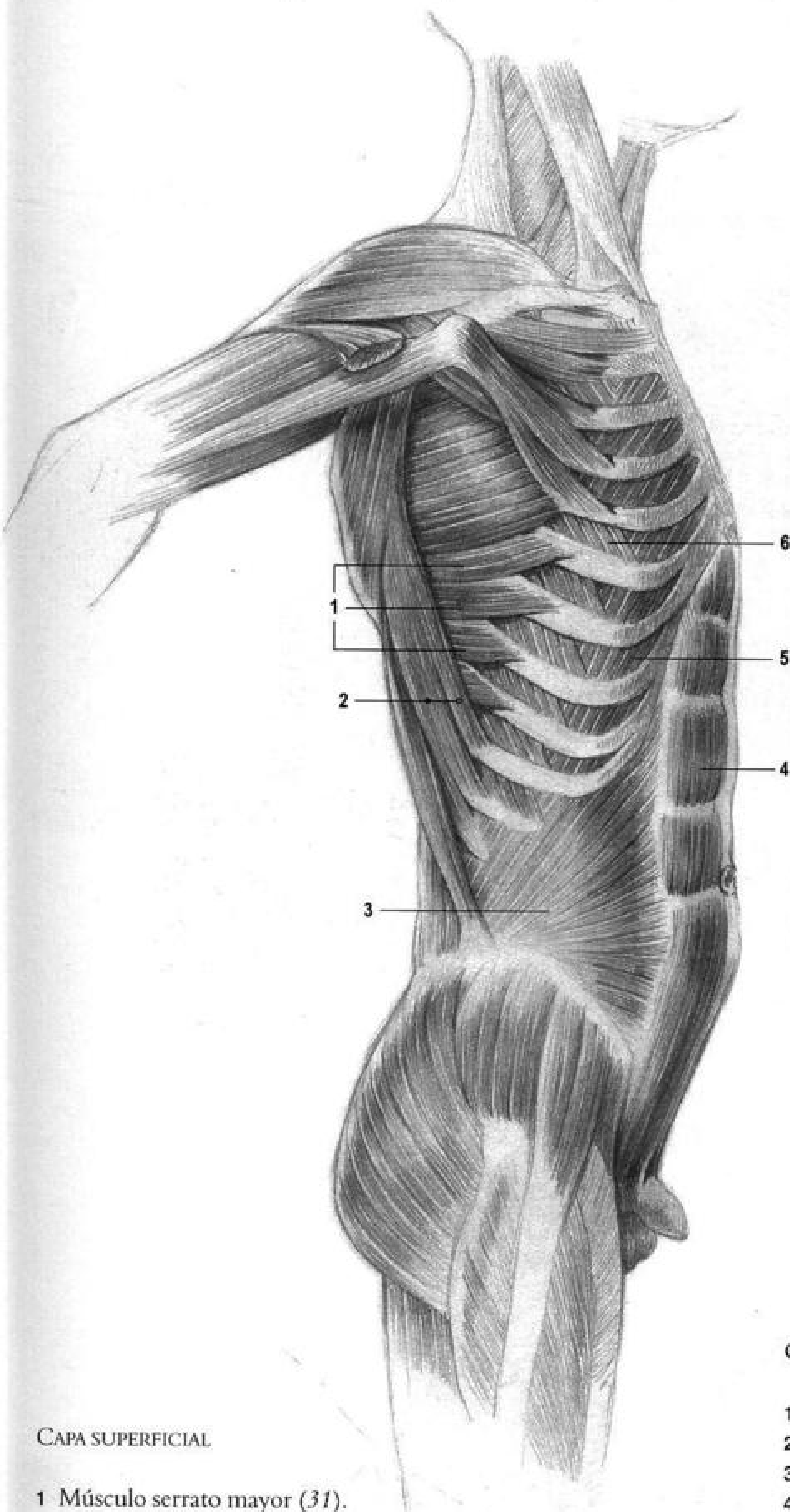

## CAPA SUPERFICIAL

- 1 Músculo serrato mayor (31).
- 2 Músculo dorsal ancho (21).
- 3 Músculo oblicuo interno del abdomen (38).
- 4 Músculo recto mayor del abdomen (35).
- 5 Músculos intercostales interno (32).
- 6 Músculos intercostales externos (32).



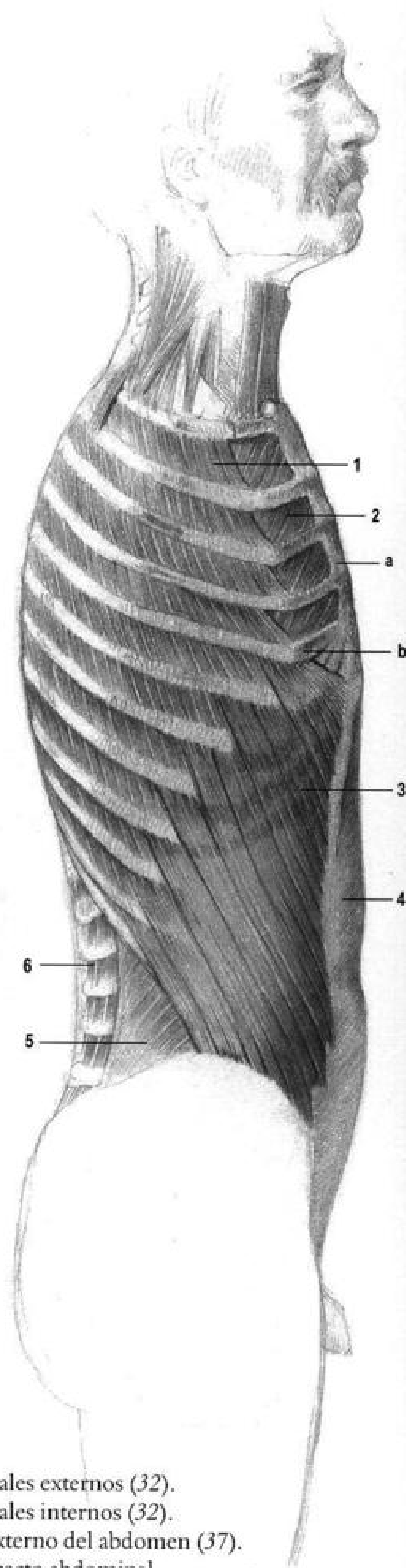

## CAPA PROFUNDA

- 1 Músculos intercostales externos (32).
  - 2 Músculos intercostales internos (32).
  - 3 Músculo oblicuo externo del abdomen (37).
  - 4 Vaina del músculo recto abdominal.
  - 5 Músculo oblicuo interno del abdomen (38).
  - 6 Músculos intertransversos (26/7).
- a Esternón.  
b Cartílago de la 5ª costilla.

Fig. 220  
Músculos abdominales



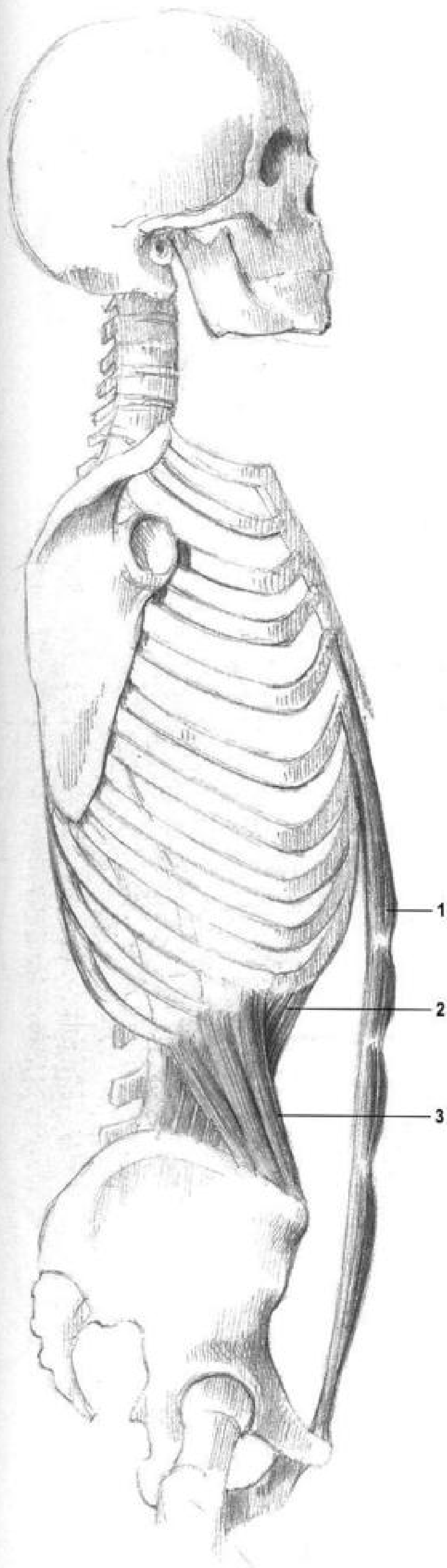

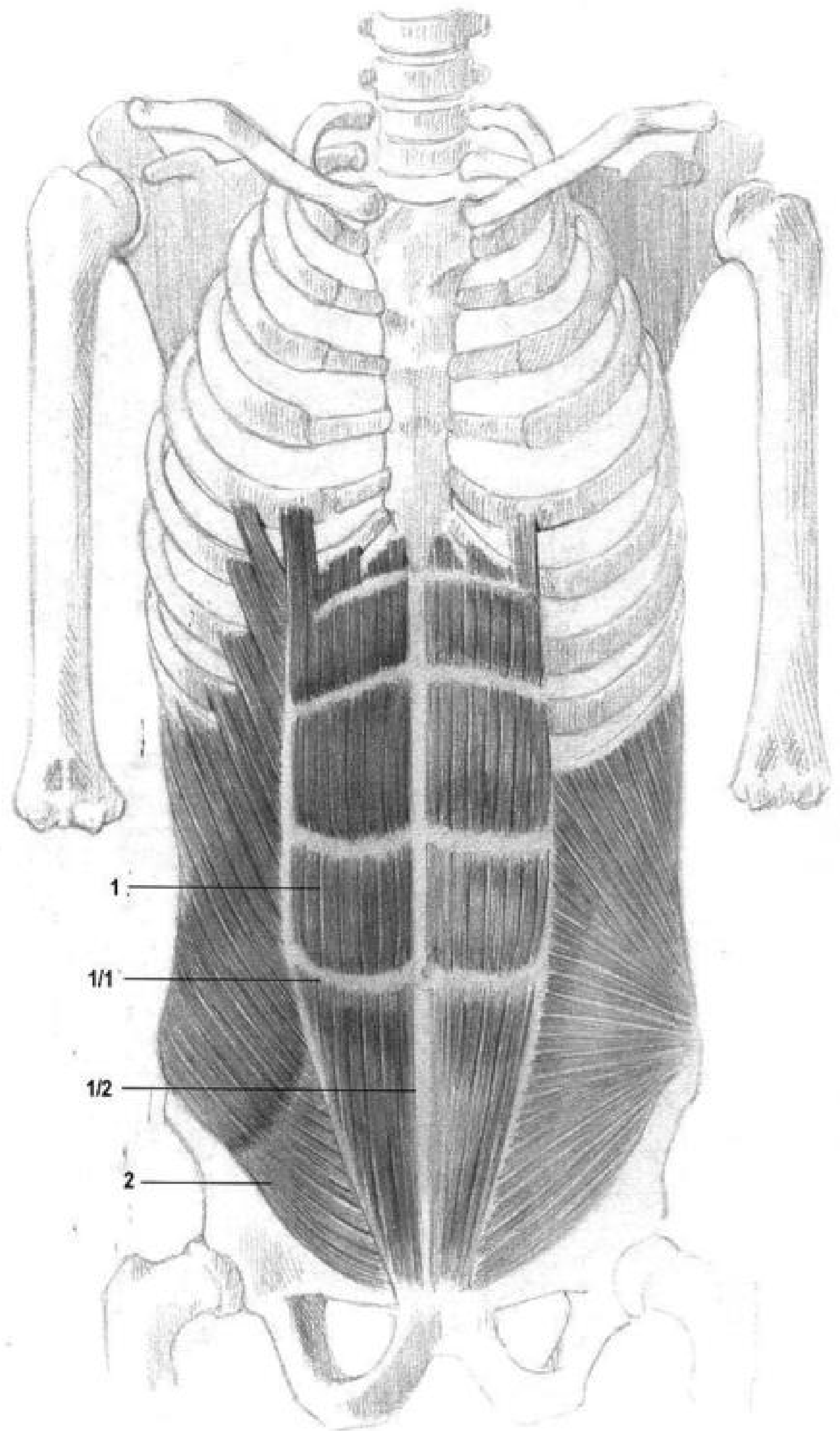

- 1 Músculo recto mayor del abdomen (35).  
1/1 Intersecciones tendinosas.  
1/2 Línea alba.
- 2 Músculo oblicuo interno del abdomen (38).
- 3 Músculo cuadrado lumbar (80).

Estos músculos forman las paredes lateral y anterior del abdomen. En las personas jóvenes y atléticas se observa claramente bajo la piel los bordes y las intersecciones tendinosas del músculo recto del abdomen, así como la línea alba (línea media del

abdomen). En los bordes de estos músculos se encuentra el arco costal y (caudalmente) la cresta iliaca. Las cuatro capas de los músculos abdominales se encuentran superpuestas y sus fibras están dispuestas transversalmente.

Fig. 221  
Músculo oblicuo externo  
del abdomen  
(*M. obliquus externus abdominis*, 37)

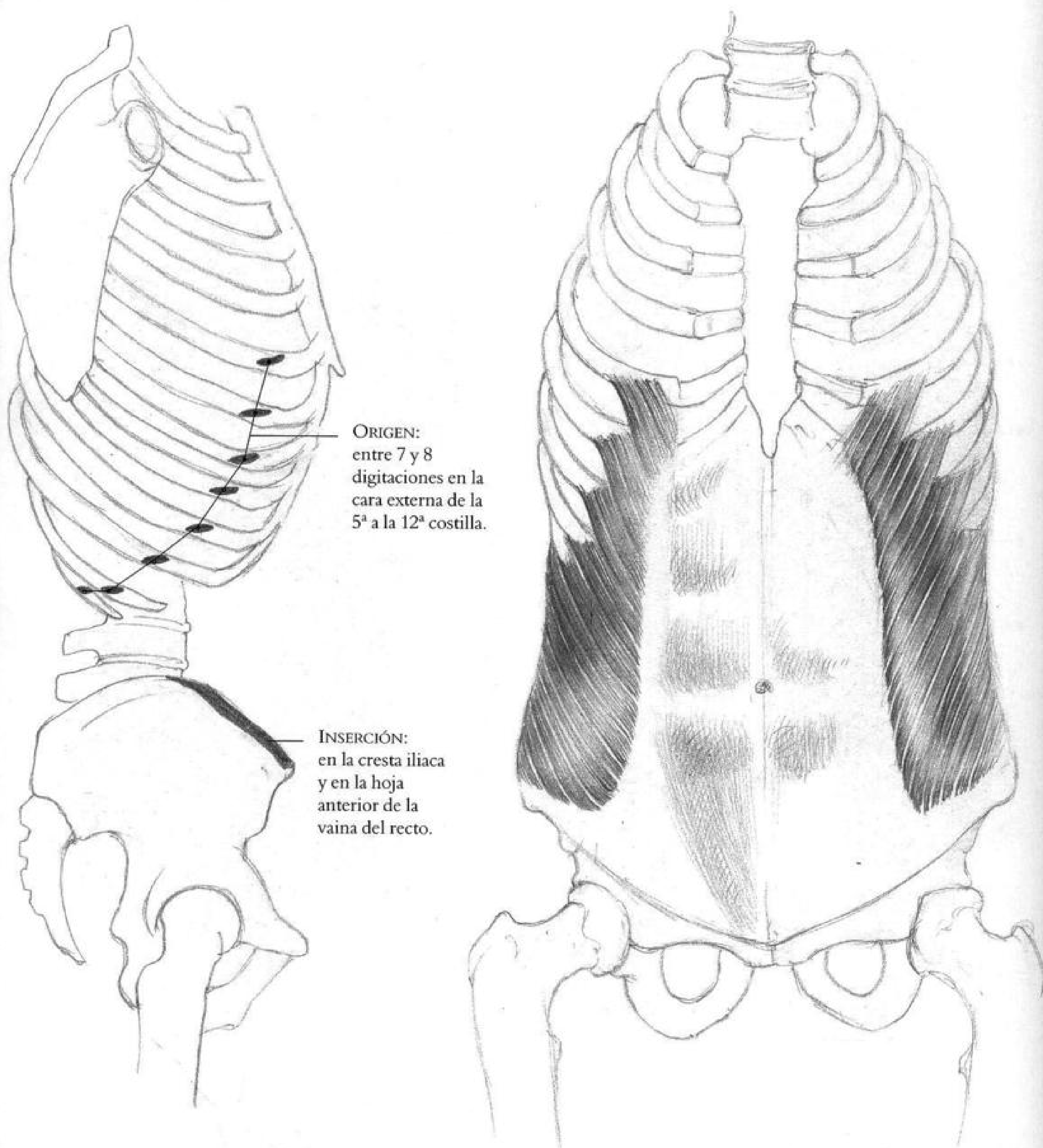

Fig. 222  
Músculos intercostales externos  
(*Mm. intercostales externi*, 32)



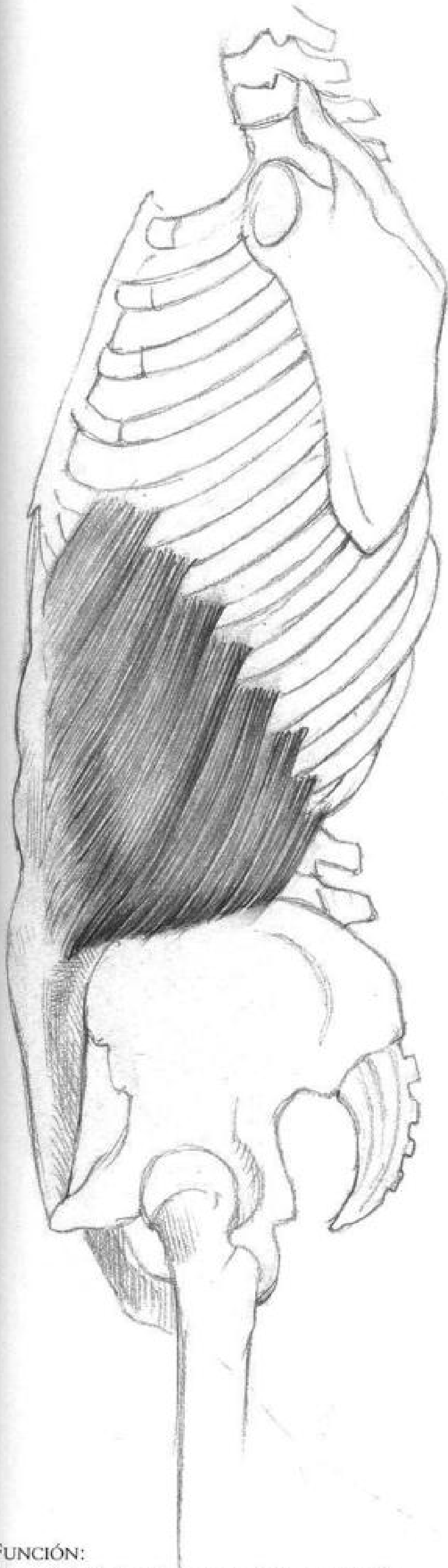

**FUNCIÓN:**  
protección de los órganos pelvianos, presión durante la defecación y el parto; flexión y rotación (unilateral) del tronco.



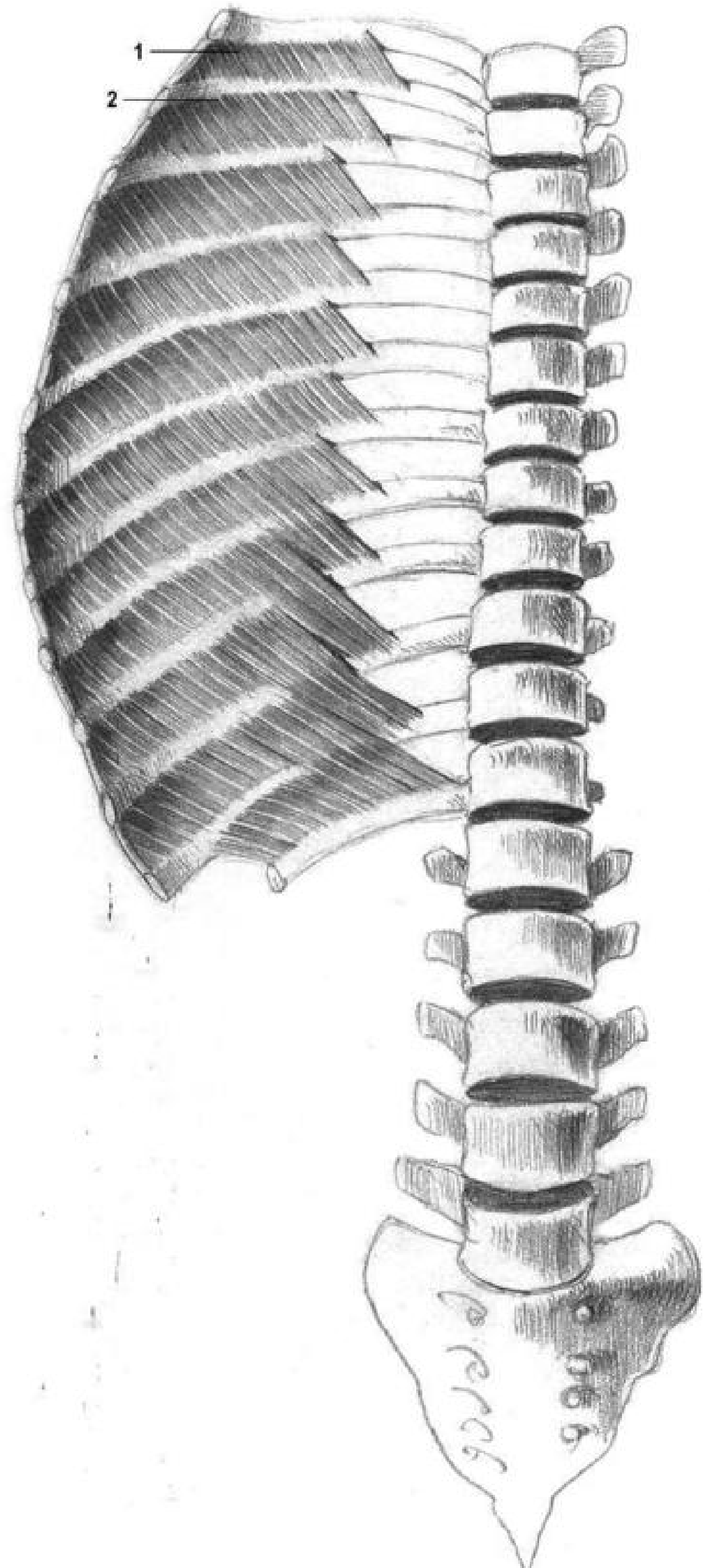

**ORIGEN:**  
borde inferior de las costillas (1).

**INSERCIÓN:**  
borde superior de la siguiente costilla (2).

**FUNCIÓN:**  
elevación de las costillas y desplazamiento hacia adelante.



Fig. 223  
Músculo oblicuo interno  
del abdomen  
(*M. obliquus internus abdominis*, 38)

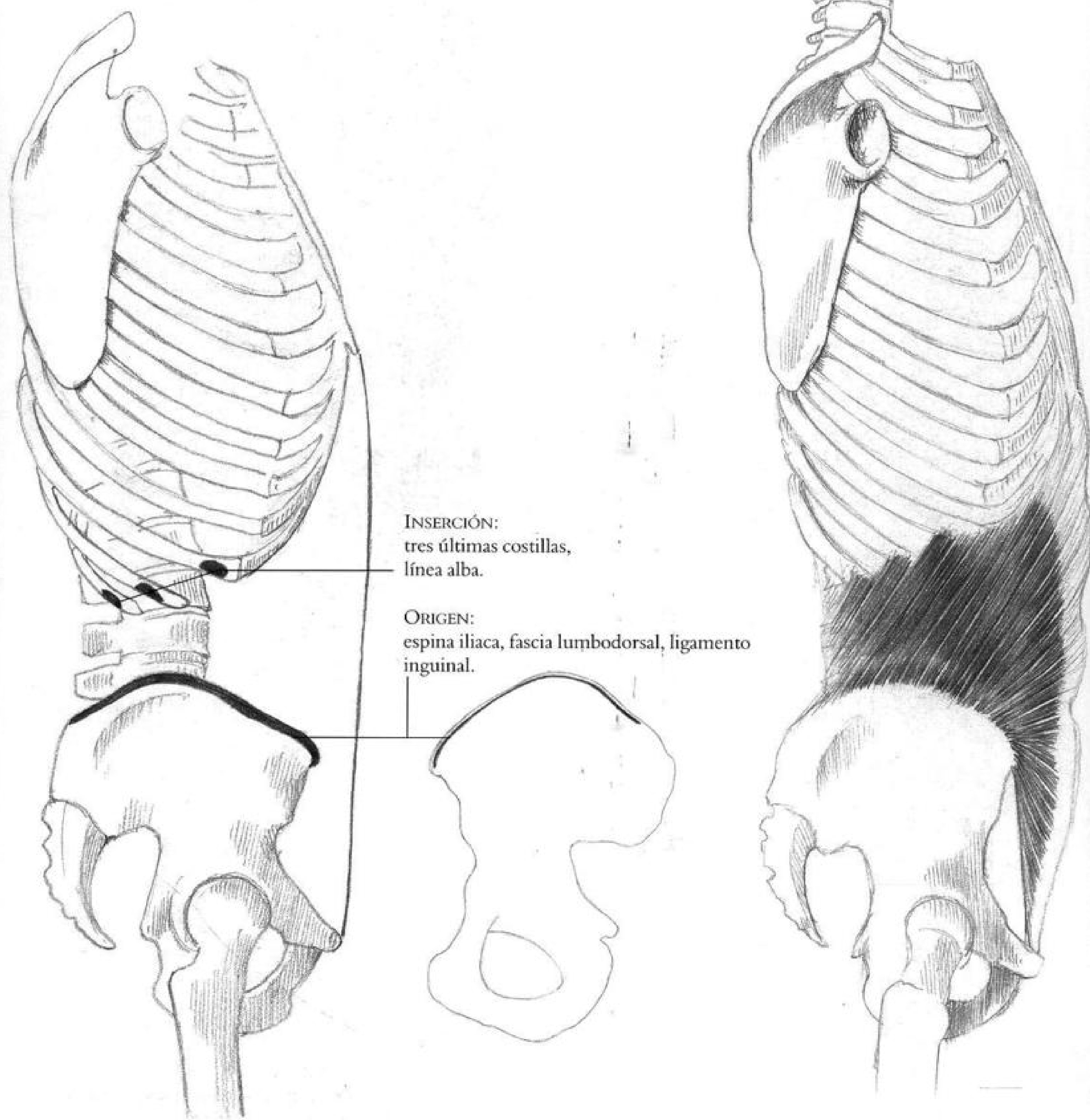

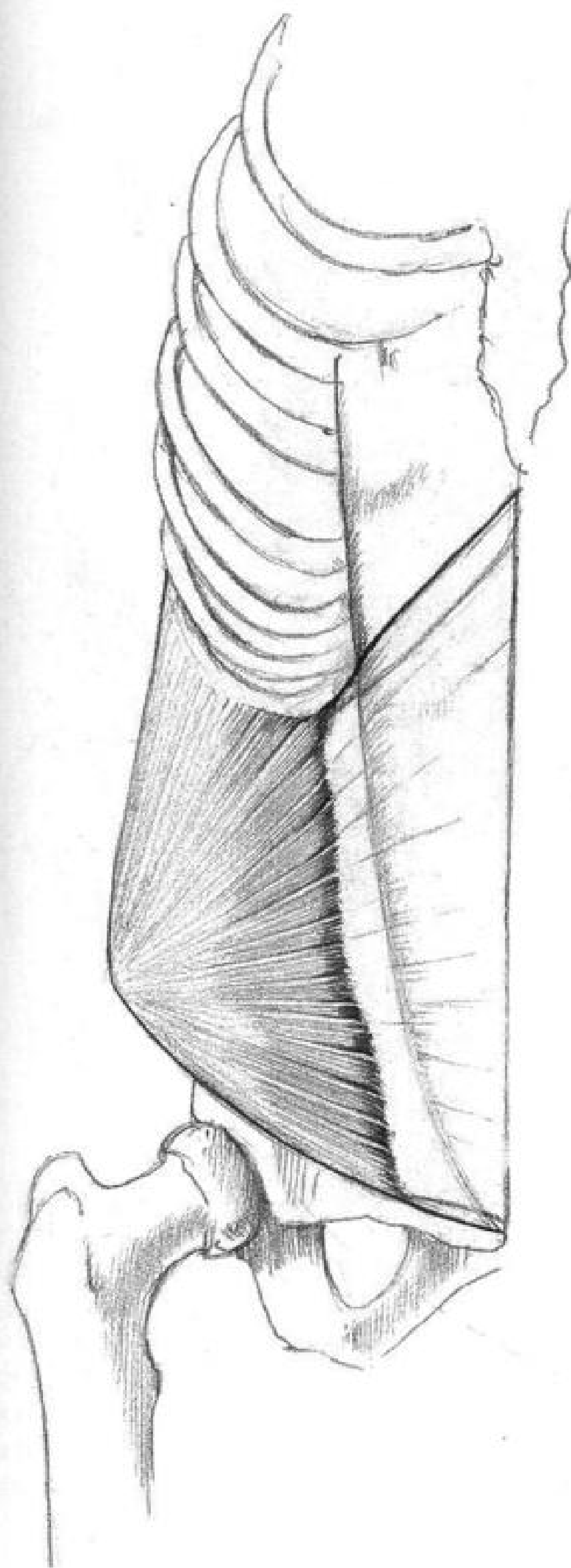

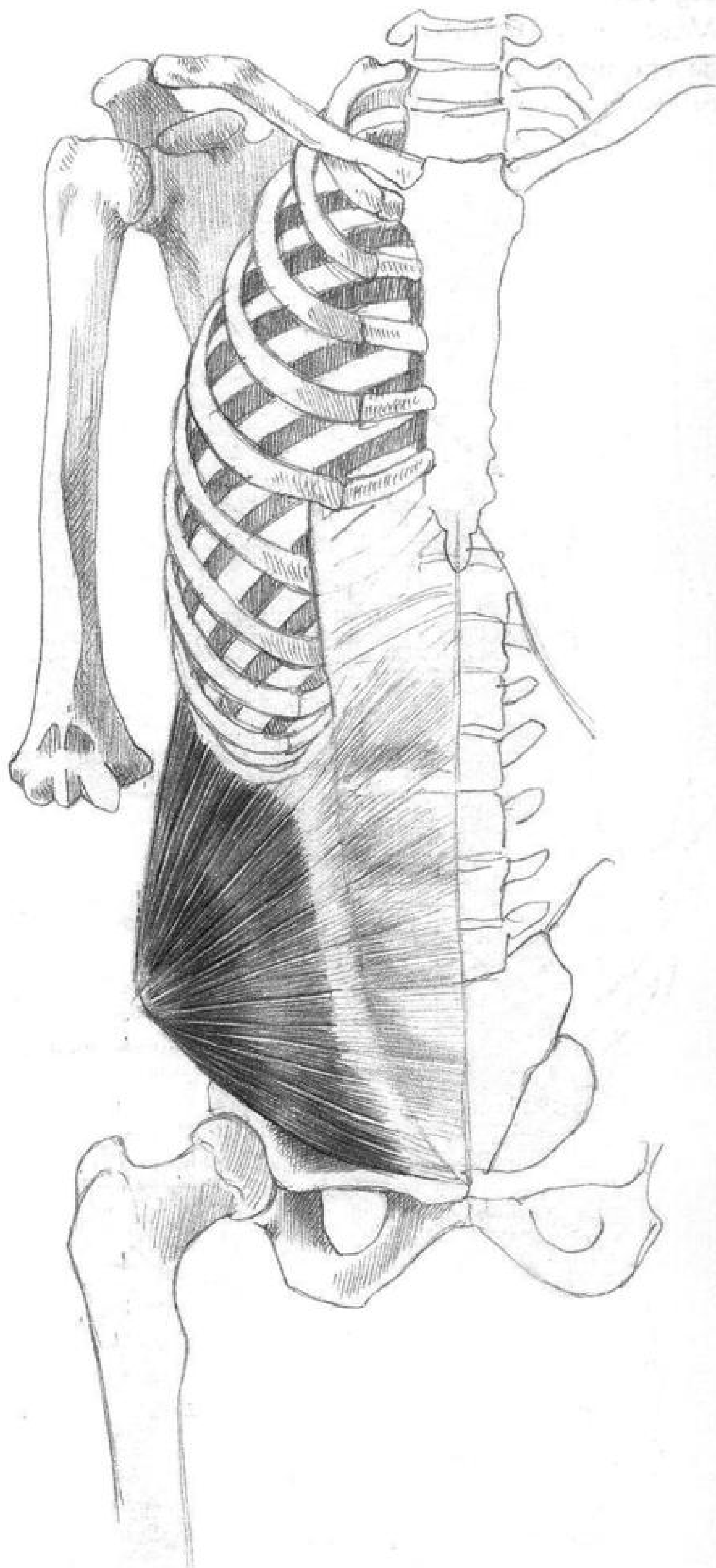

FUNCIÓN:  
protección de los órganos pelvianos,  
flexión lateral del tronco.

Fig. 224  
Músculo recto mayor del abdomen  
(*M. rectus abdominis*, 35)





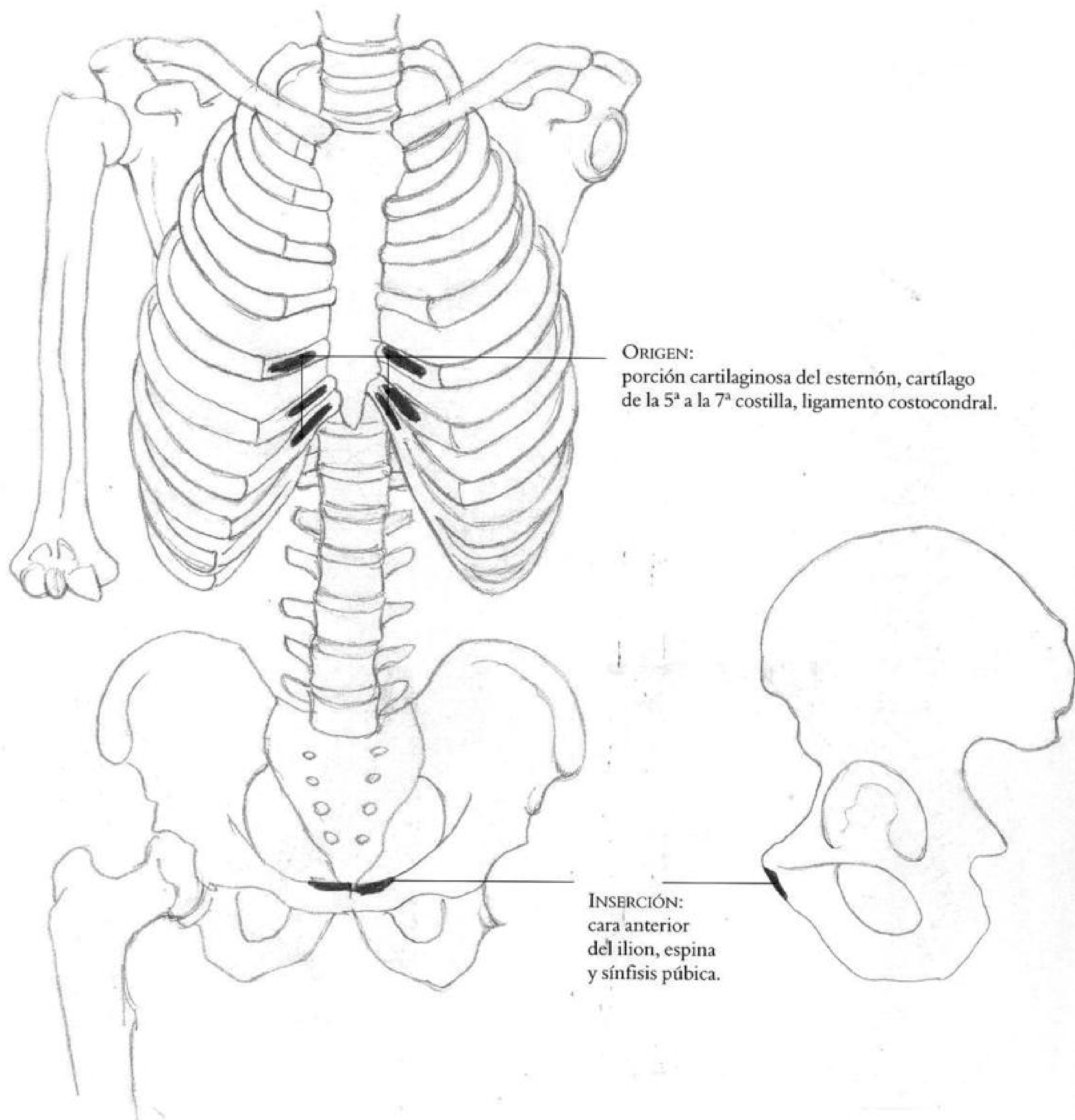

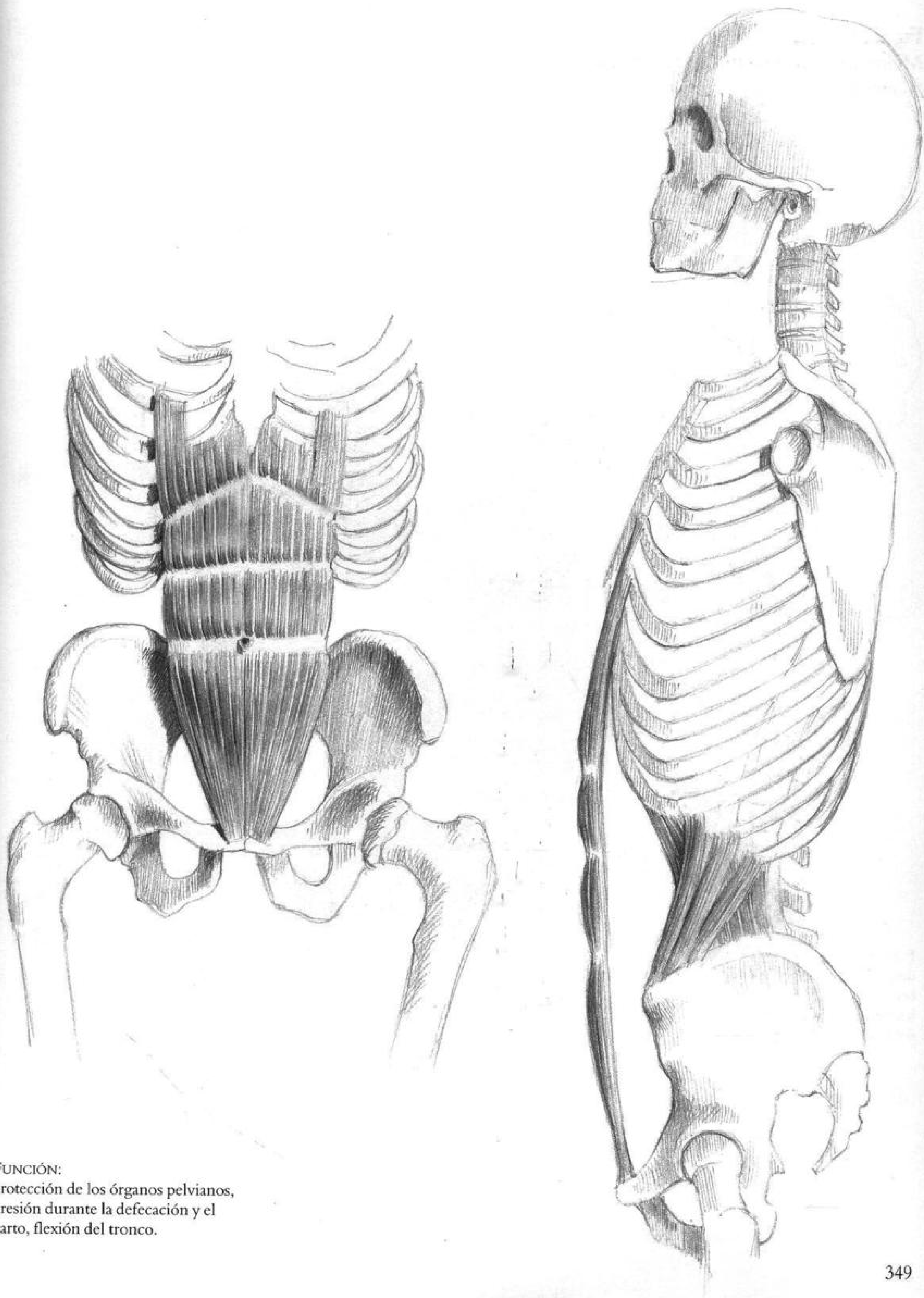

FUNCIÓN:  
protección de los órganos pelvianos,  
presión durante la defecación y el  
parto, flexión del tronco.

Fig. 225  
Músculo piramidal del abdomen  
(*M. pyramidalis*, 36)



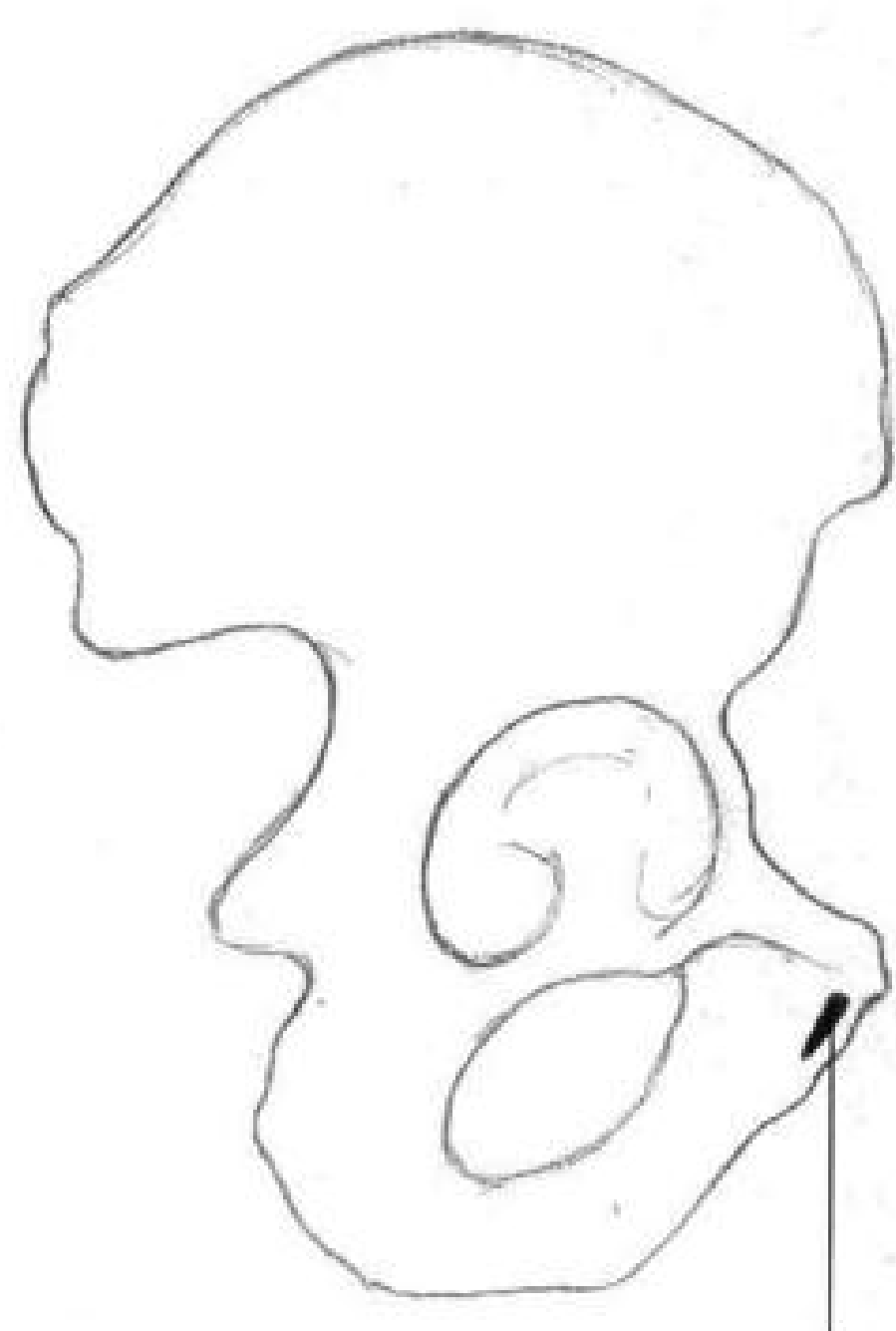

ORIGEN:  
sutura ósea  
del pubis.

INSERCIÓN:  
línea alba.

FUNCIÓN:  
desplaza caudalmente la línea alba,  
contribuye a la función de  
los músculos rectos mayores  
del abdomen.

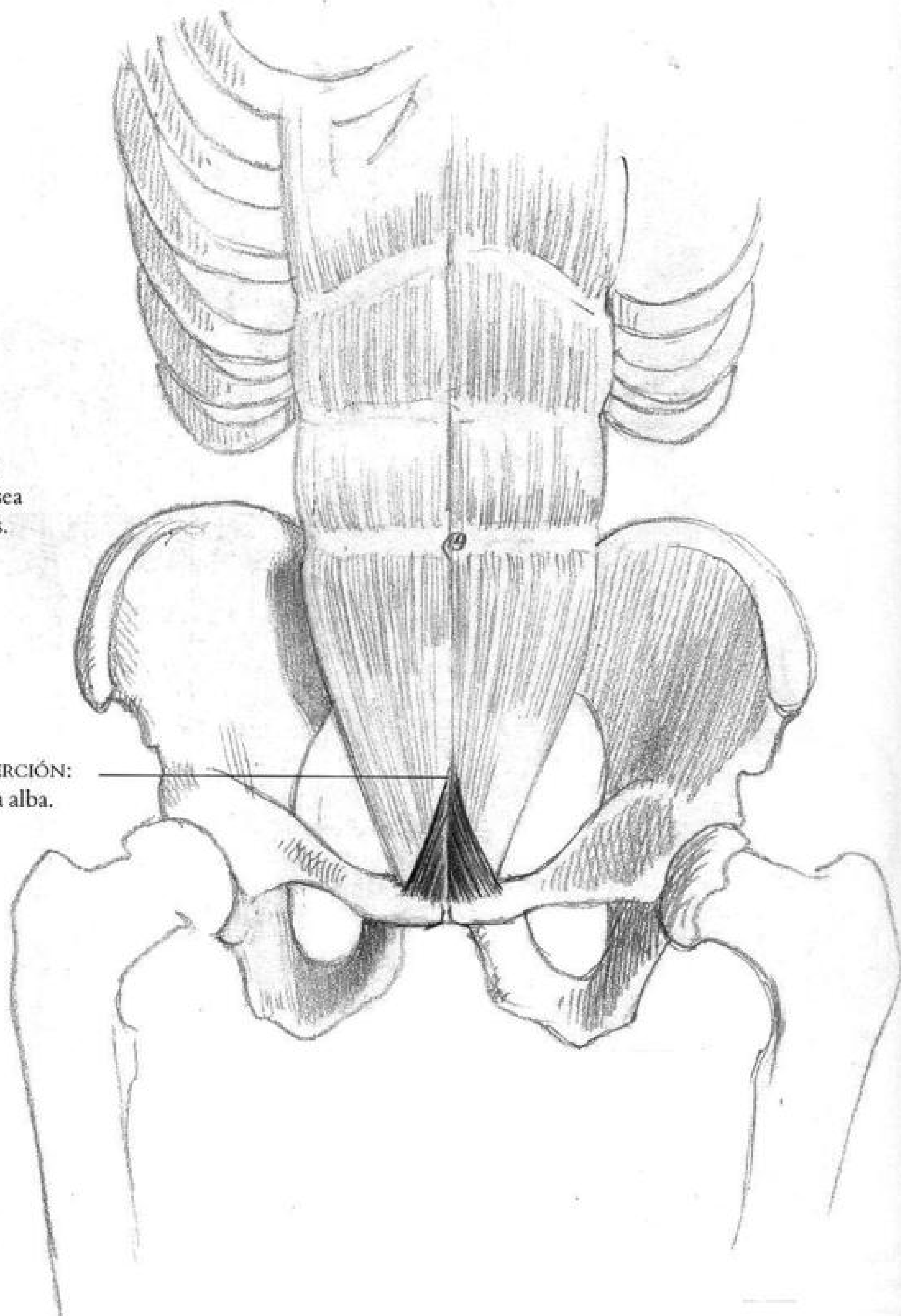

Fig. 226  
Músculo transverso del abdomen  
(*M. transversus abdominis*, 39)



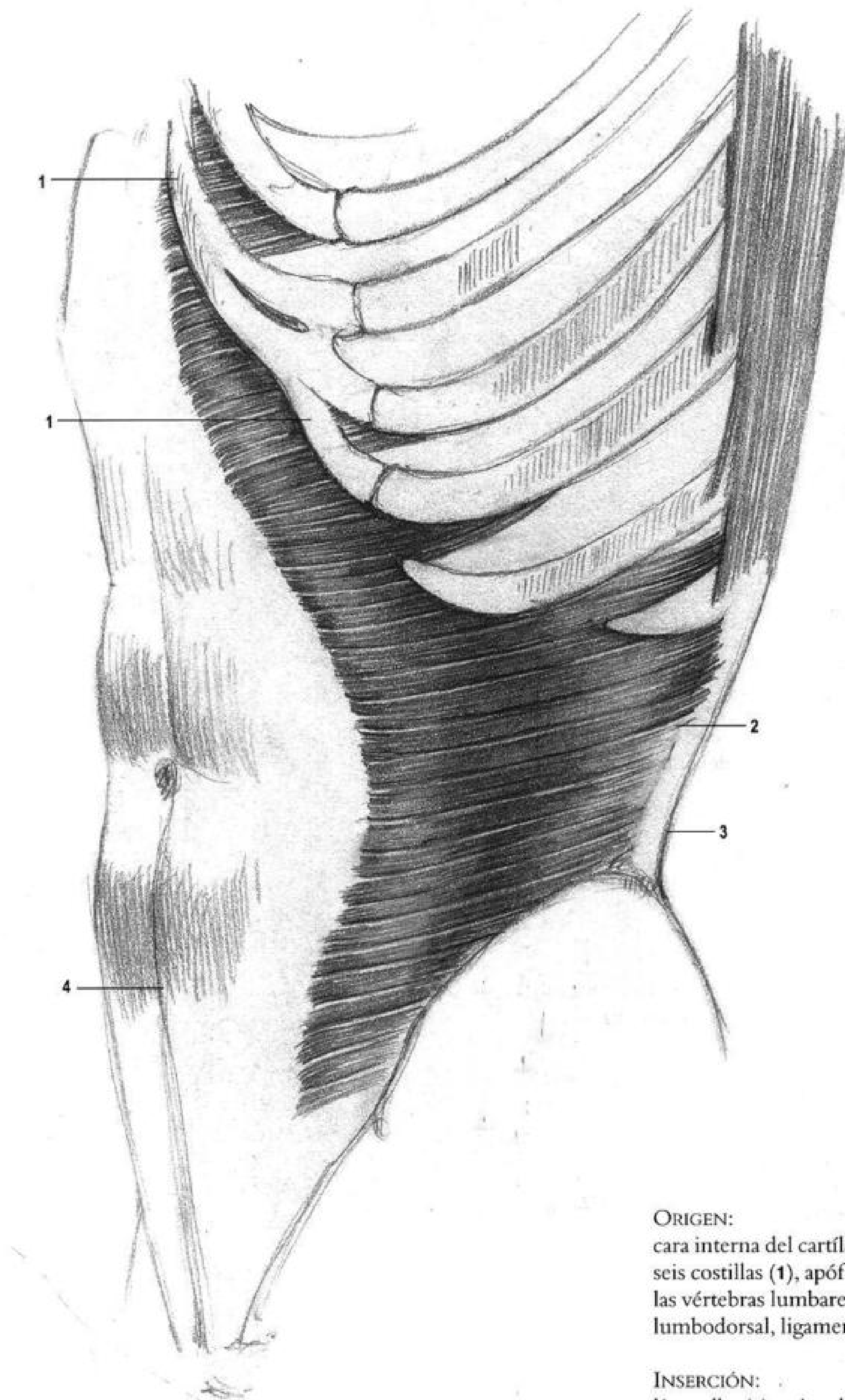

ORIGEN:  
cara interna del cartílago de las últimas  
seis costillas (1), apófisis transversa de  
las vértebras lumbares (2); ligamento  
lumbodorsal, ligamento inguinal lateral (3).

INSERCIÓN:  
línea alba (4), vaina del músculo recto.

FUNCIÓN:  
presión durante el proceso de defecación  
y durante el parto.





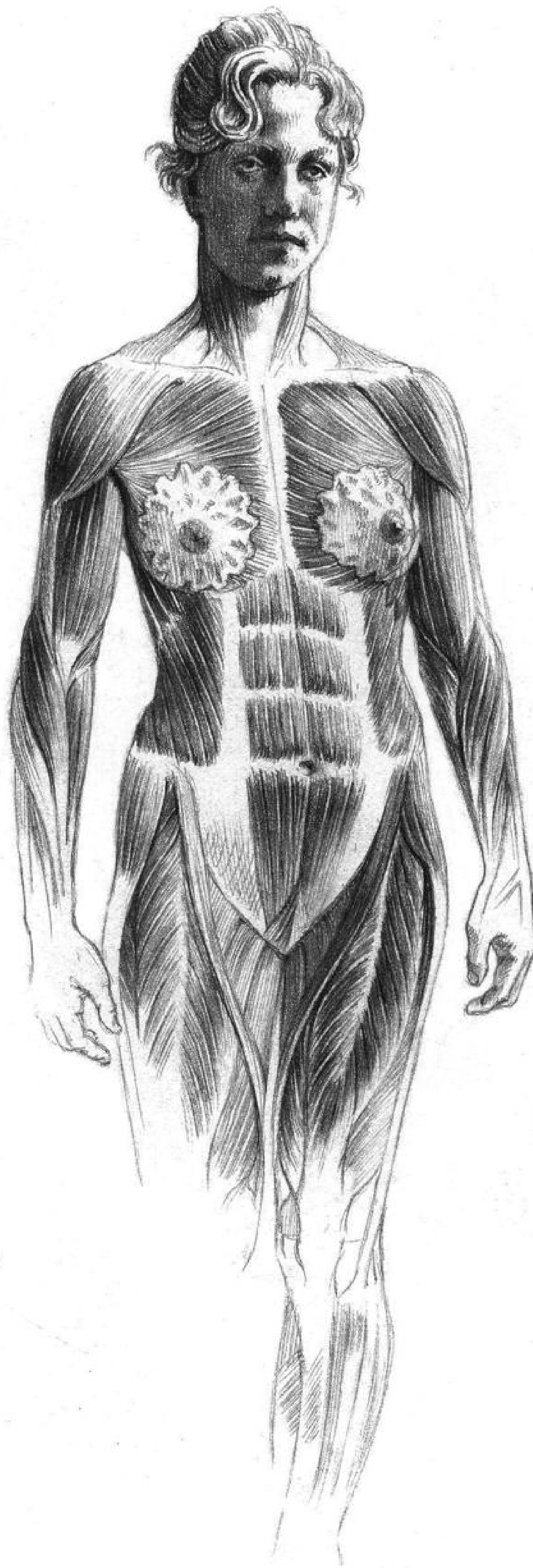

# ALTERACIONES DE LA FORMA DEL CUERPO

Fig. 227  
El eje del cuerpo



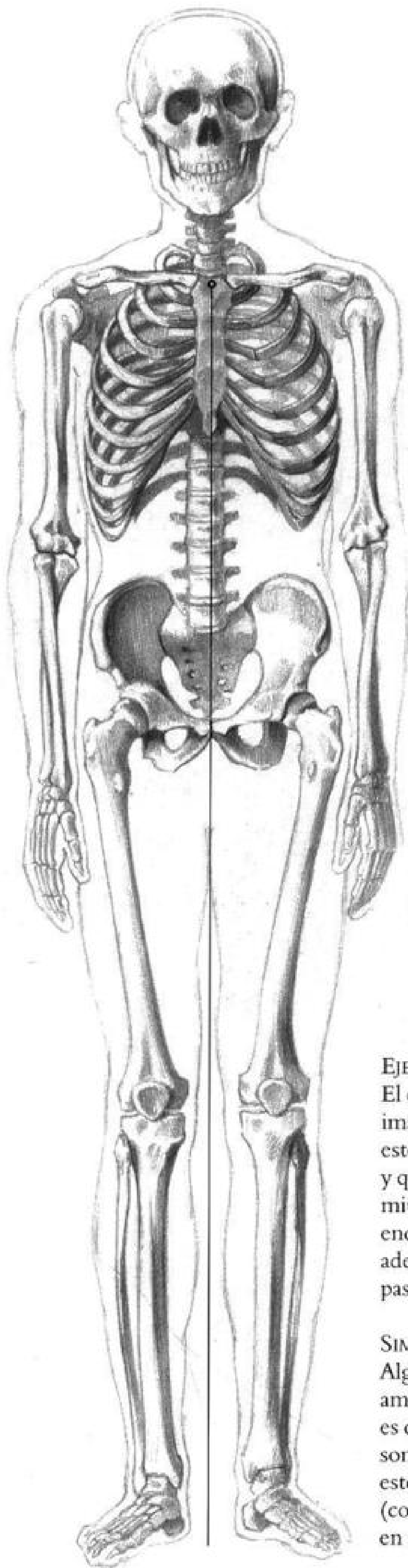

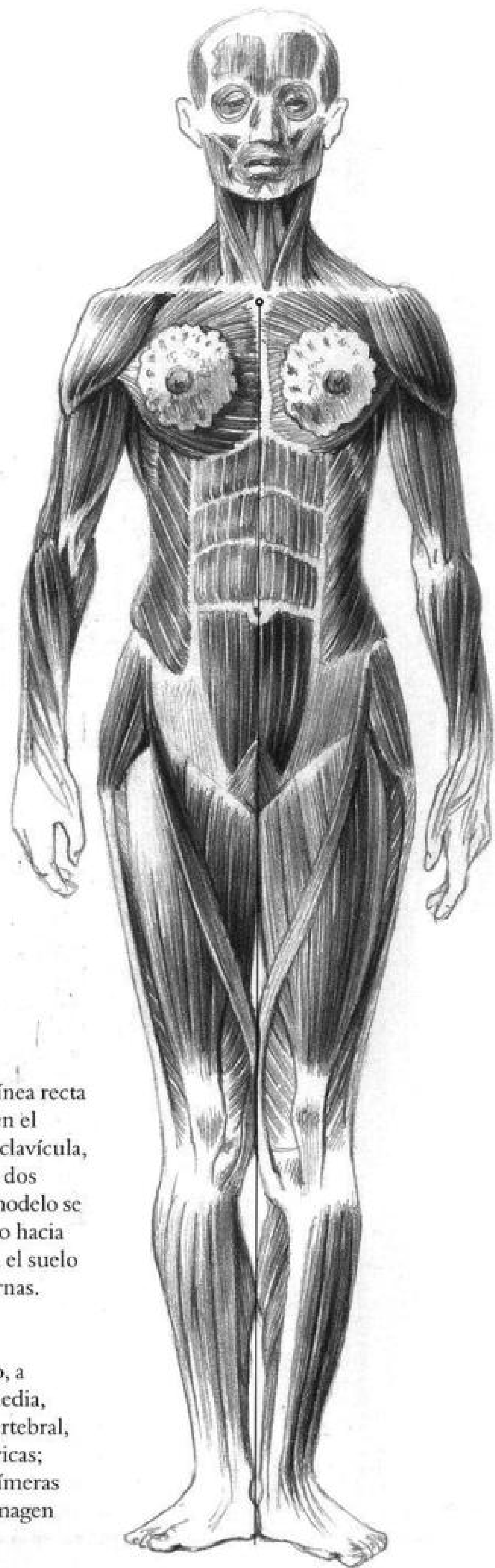

## EJE DEL CUERPO

El eje del cuerpo es una línea recta imaginaria que empieza en el esternón, a la altura de la clavícula, y que divide el cuerpo en dos mitades simétricas. Si el modelo se encuentra de pie, mirando hacia adelante, el eje llega hasta el suelo pasando por entre las piernas.

## SIMETRÍA BILATERAL

Algunas partes del cuerpo, a ambos lados de la línea media, es decir, de la columna vertebral, son bilateralmente simétricas; esto significa que son antímeras (como el reflejo de una imagen en un espejo).

## El eje del cuerpo

(Continuación)



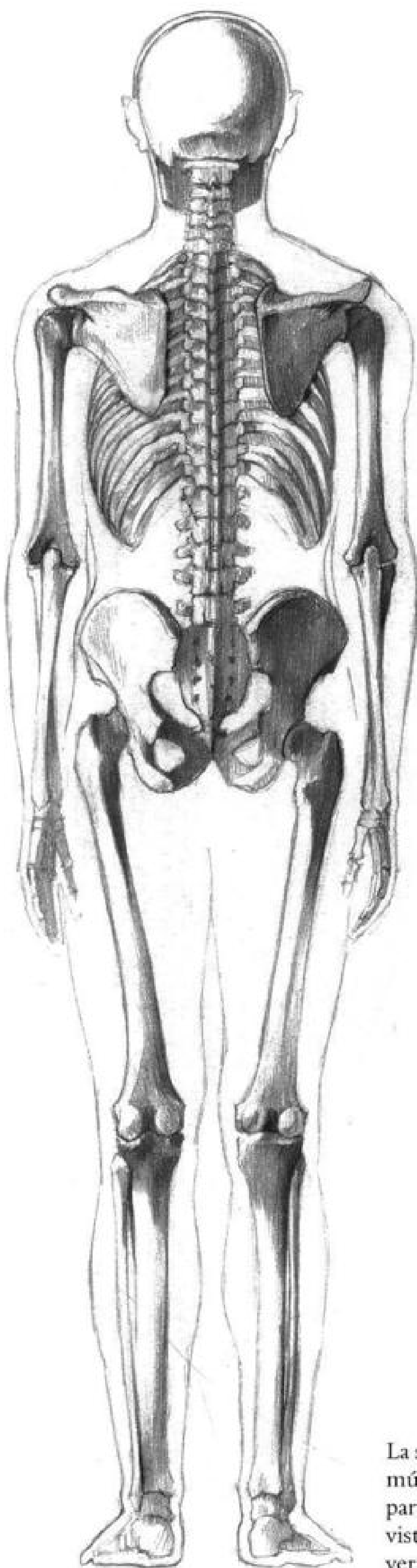

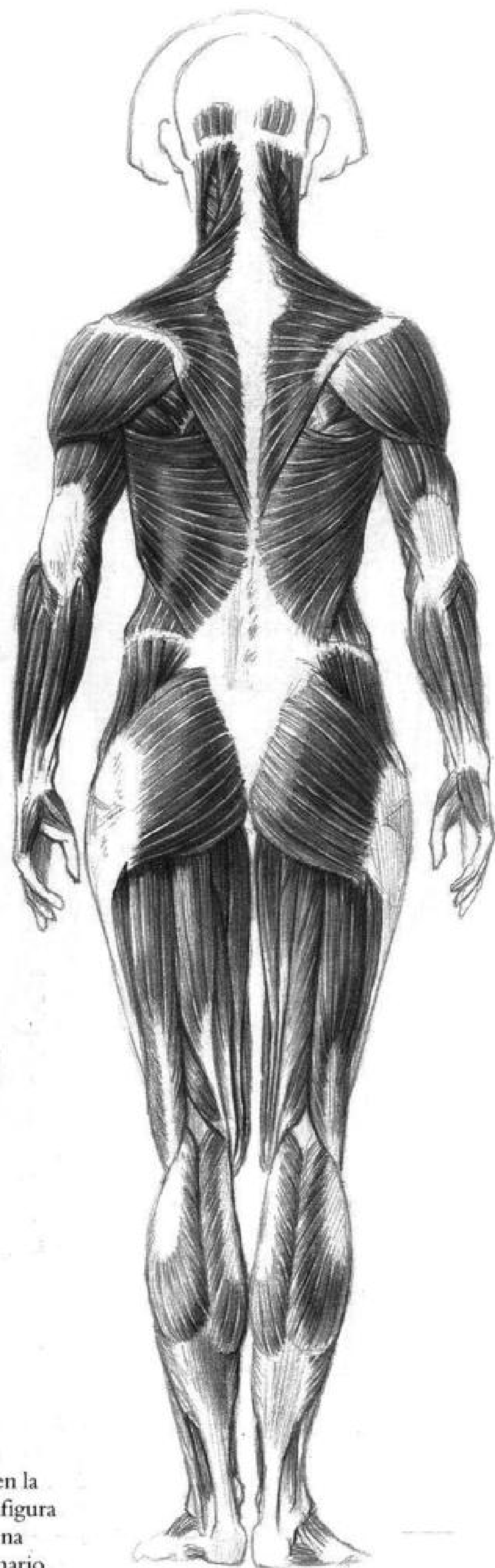

La simetría de los huesos y los músculos también se observa en la parte posterior. Para dibujar la figura vista desde esta parte, la columna vertebral sirve como eje imaginario.



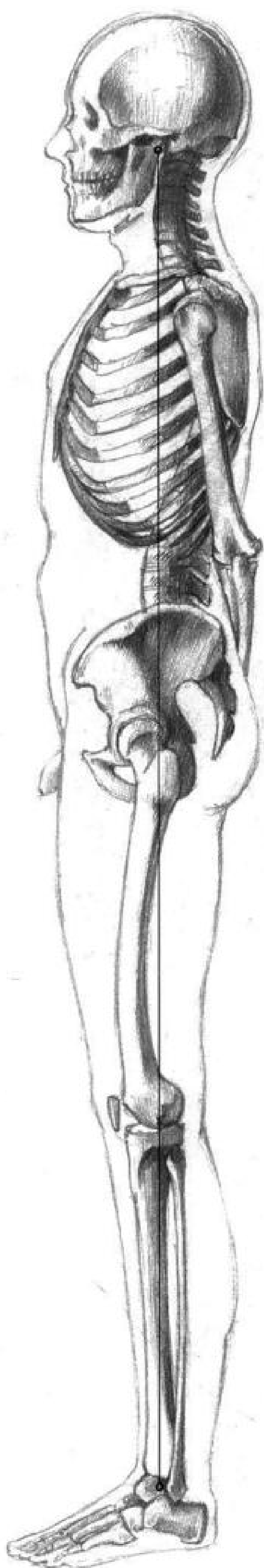

Si se observa el modelo de perfil, puede trazarse una línea recta imaginaria desde la oreja hasta el astrágalo. Esta línea imaginaria ayuda a dibujar la figura recta y evita que se incline hacia adelante o hacia atrás.

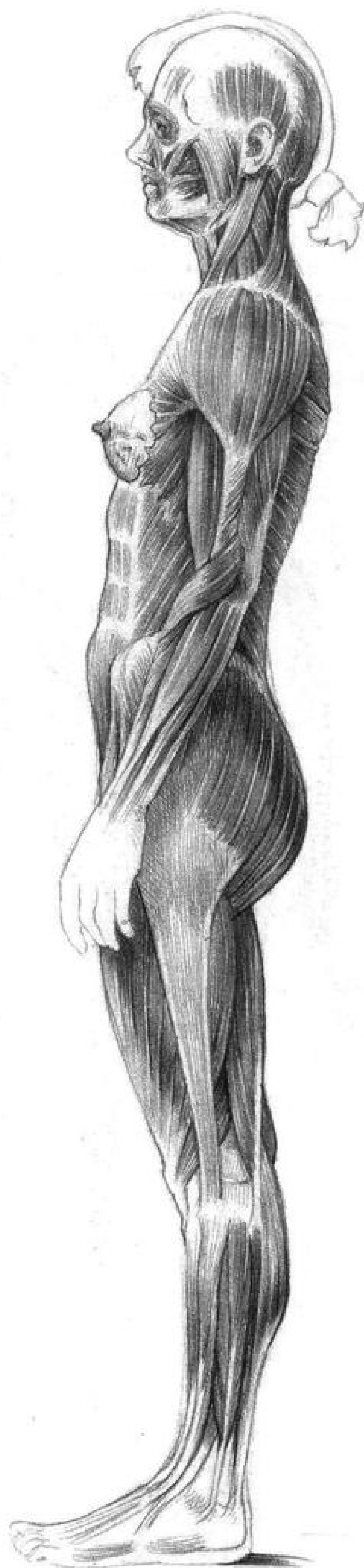

Fig. 228  
Ontogénesis

Se llama ontogénesis al proceso de creación y desarrollo de un individuo. Se inicia con la concepción y finaliza con la muerte. El ritmo de desarrollo de los distintos órganos es diferente y provoca que las proporciones de algunas partes del cuerpo varíen. Así, por ejemplo, como el sistema nervioso se desarrolla de una forma temprana y rápida, un niño recién nacido tiene la cabeza grande, mientras que el tronco y las extremidades son cortos. Después del nacimiento se desarrollan los huesos de las extremidades: primero crecen



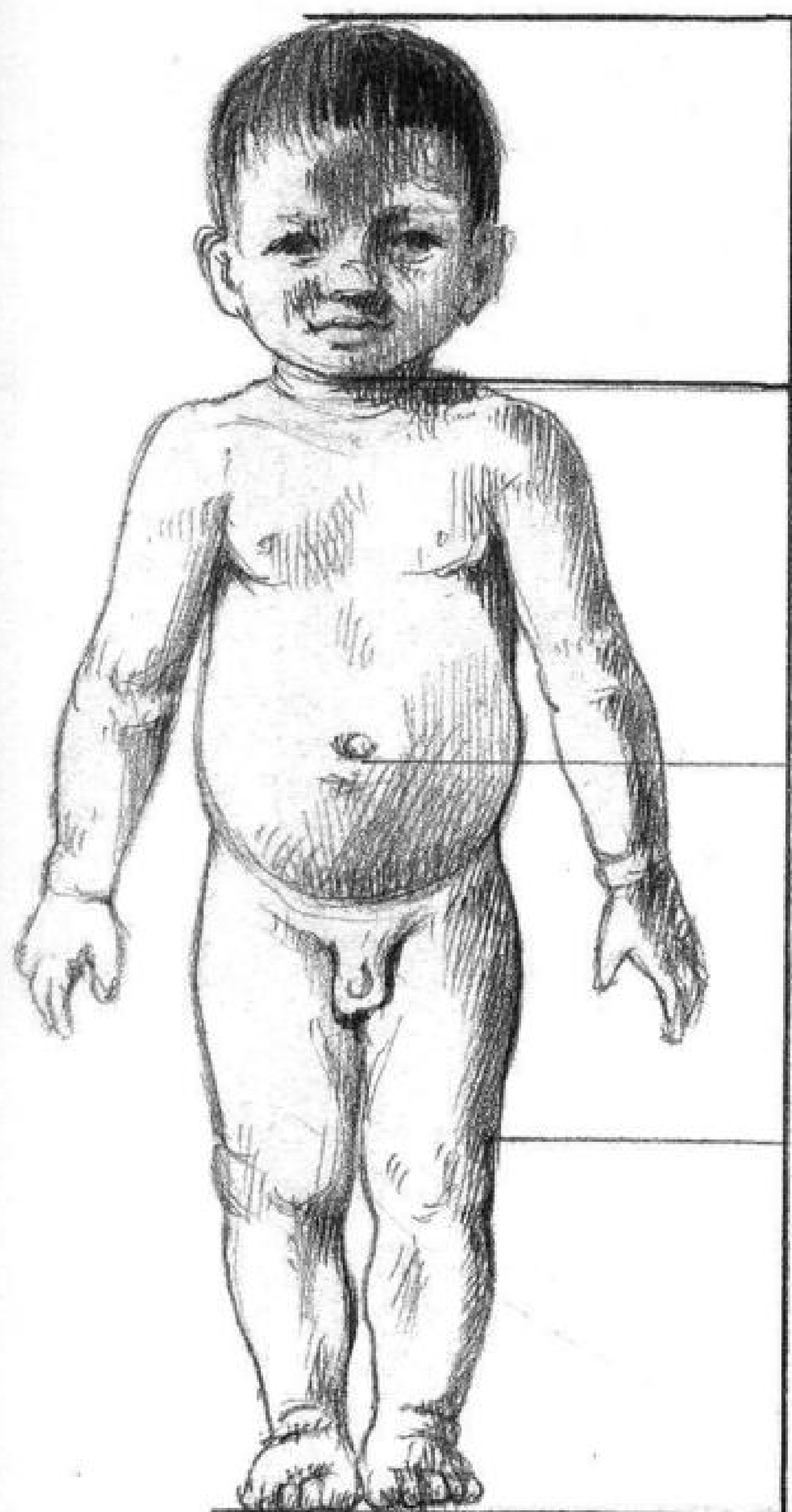

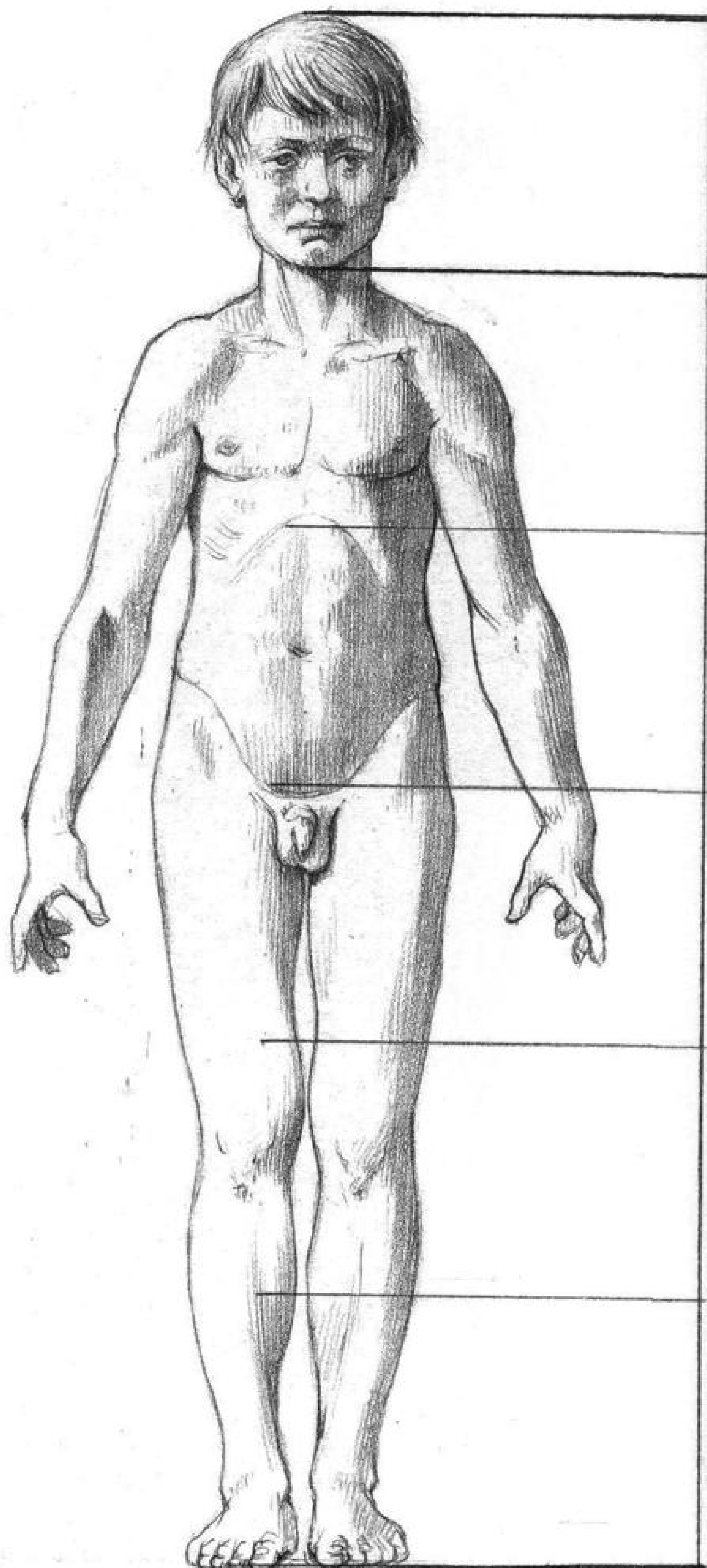

en longitud y luego en grosor. El número de fibras musculares ya está determinado, pero su longitud y grosor, así como su forma definitiva, dependen del desarrollo de los huesos. Por último, en la pubertad (hacia el final de la fase de crecimiento), los órganos sexuales desarrollan su estructura y tamaño definitivos. Un organismo adulto presenta su estructura básica cuando se encuentra de pie y en reposo. Si alteramos las proporciones de las partes del cuerpo nos alejamos de esa posición.

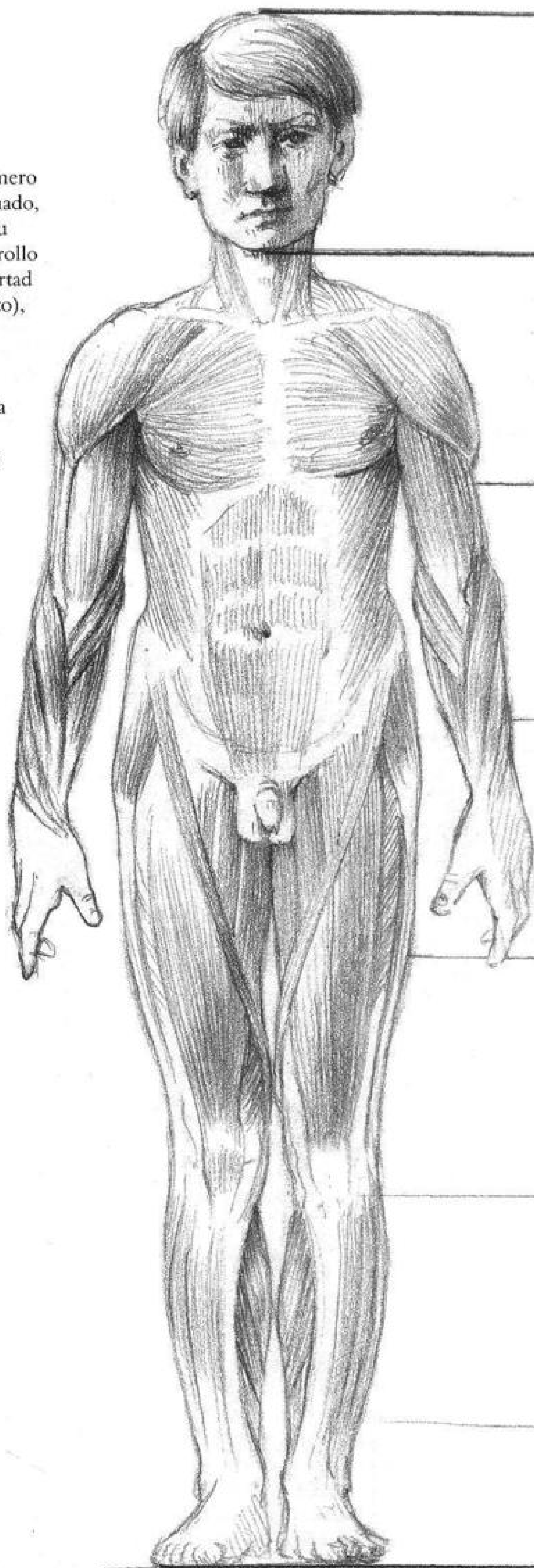

Fig. 229  
Los principales ejes horizontales

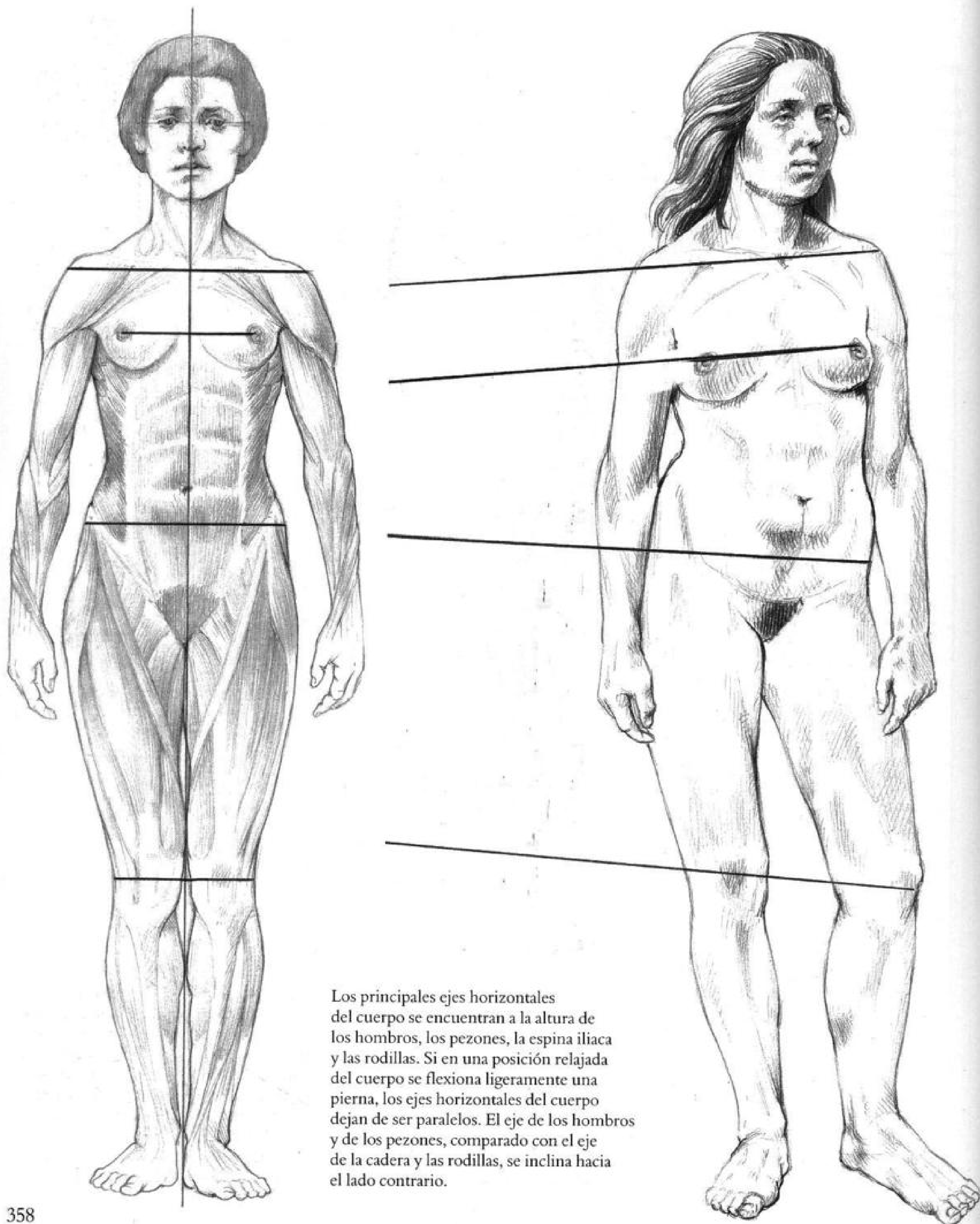

Fig. 230  
Metámeros



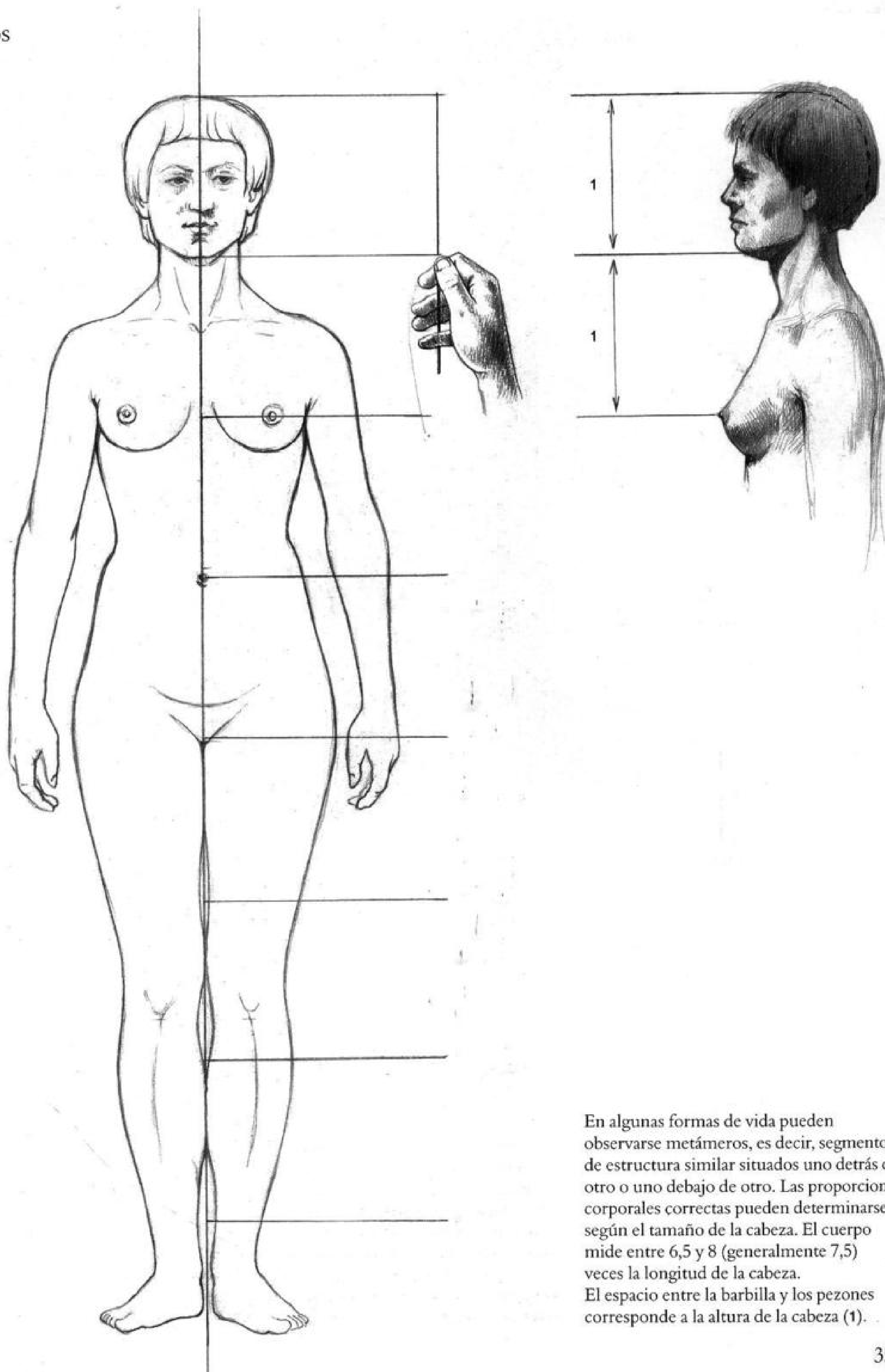

En algunas formas de vida pueden observarse metámeros, es decir, segmentos de estructura similar situados uno detrás de otro o uno debajo de otro. Las proporciones corporales correctas pueden determinarse según el tamaño de la cabeza. El cuerpo mide entre 6,5 y 8 (generalmente 7,5) veces la longitud de la cabeza. El espacio entre la barbilla y los pezones corresponde a la altura de la cabeza (1).



Fig. 231  
Sexo



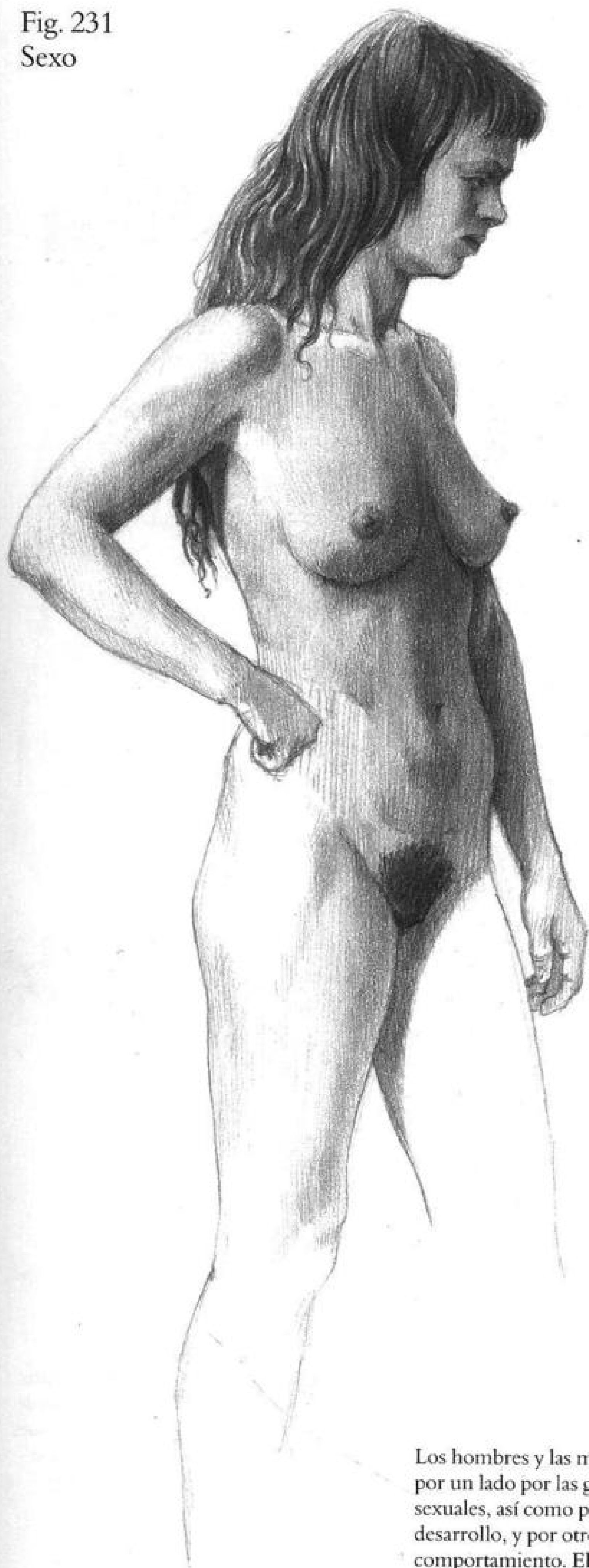

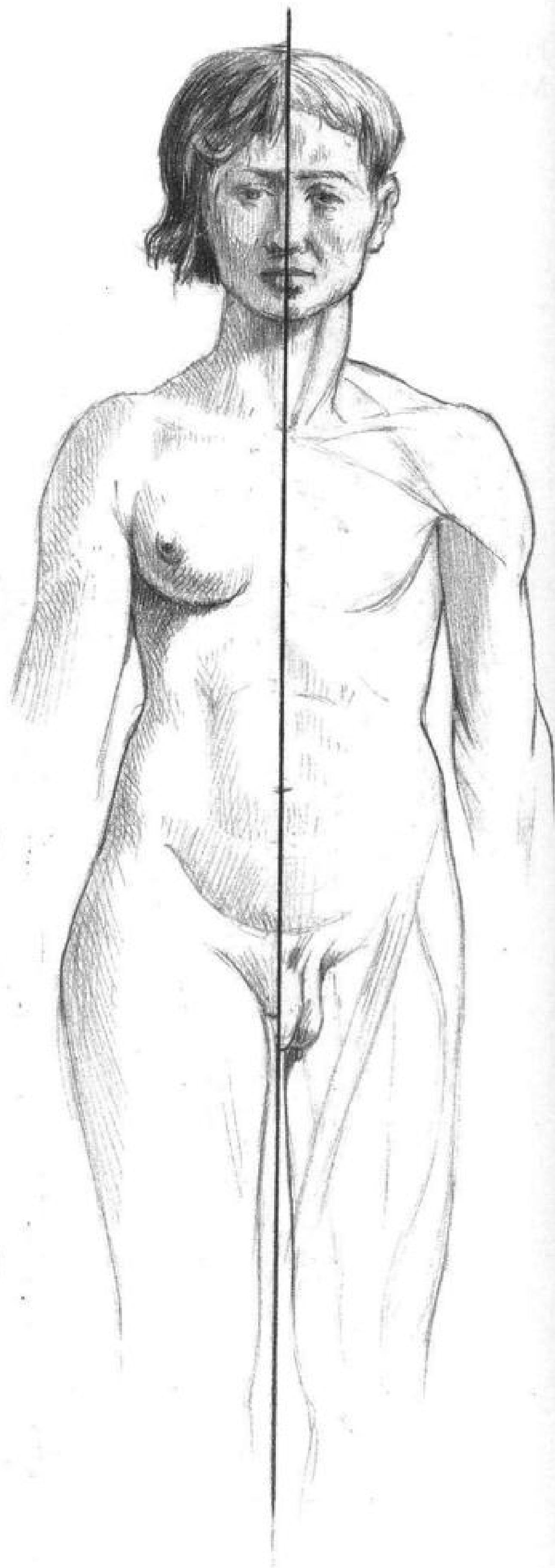

Los hombres y las mujeres se diferencian por un lado por las glándulas y órganos sexuales, así como por su localización y desarrollo, y por otro, por su fisiología y comportamiento. El hombre alcanza una mayor envergadura: el cuerpo es más

voluminoso, su cabeza y pecho son más fuertes, la estructura ósea es más robusta y su musculatura está más desarrollada. La mujer es más homogénea, menos angulosa, de estructura más fina y delgada. La pelvis es más ancha y baja.



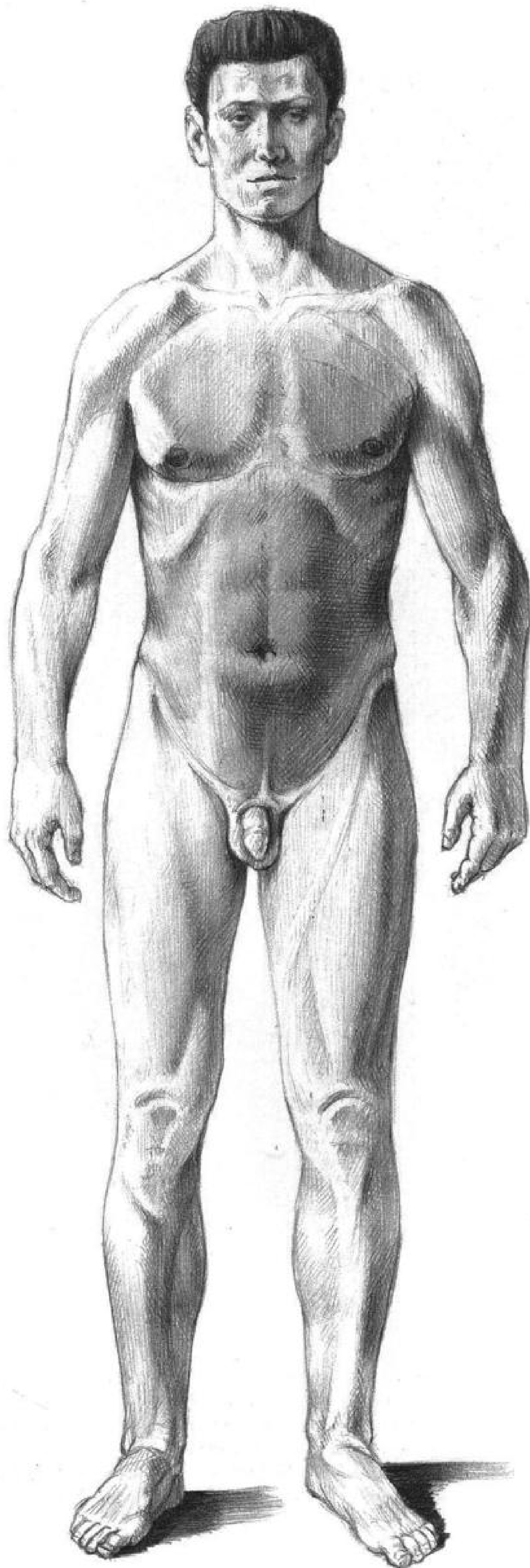

Fig. 232  
La constitución



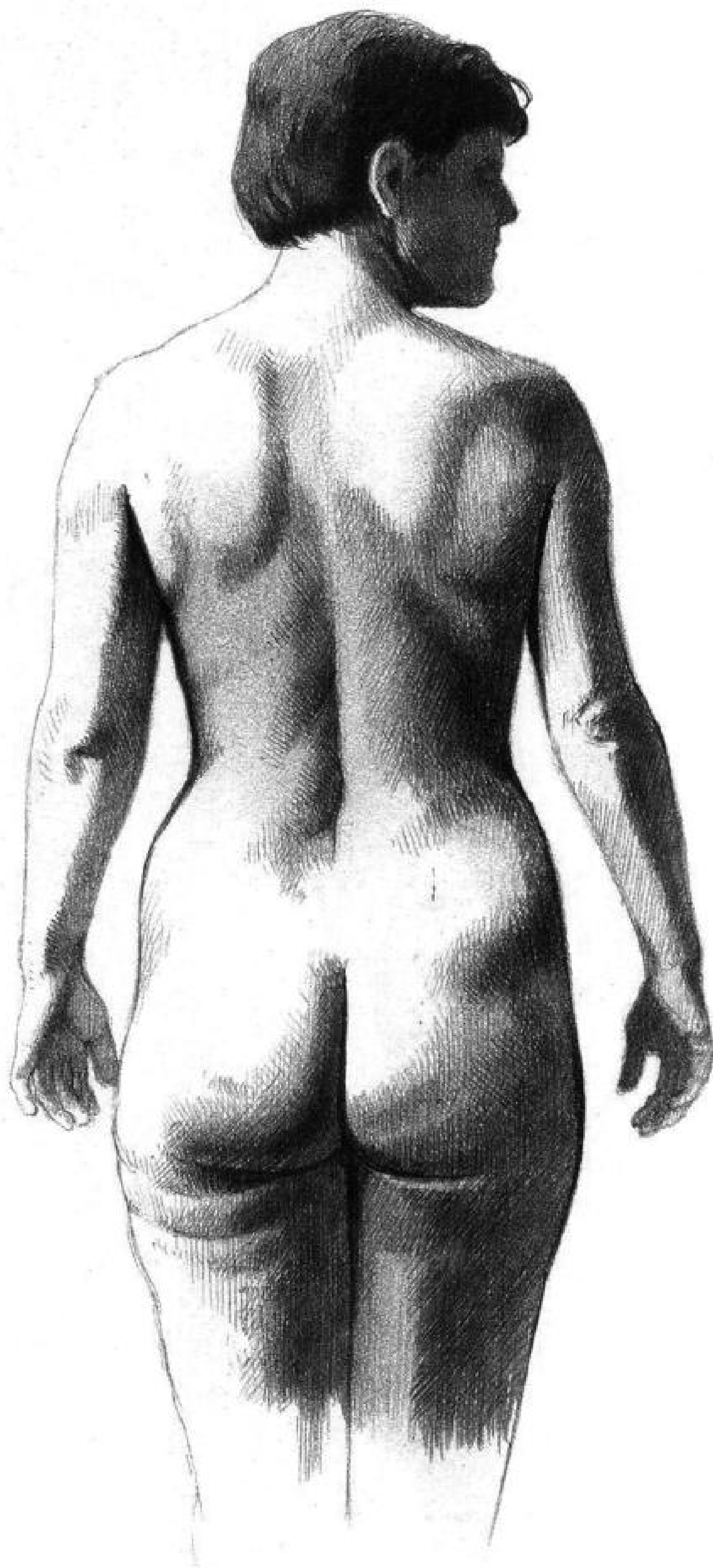

La constitución es el conjunto de características morfológicas y funcionales de cada individuo, de manera que comprende tanto la estructura corporal y las características físicas como el

temperamento y la capacidad de resistencia y de adaptación. Se diferencian tres tipos constitucionales básicos: el leptosomático (asténico), el atlético (musculoso) y el pícnico (rechoncho).

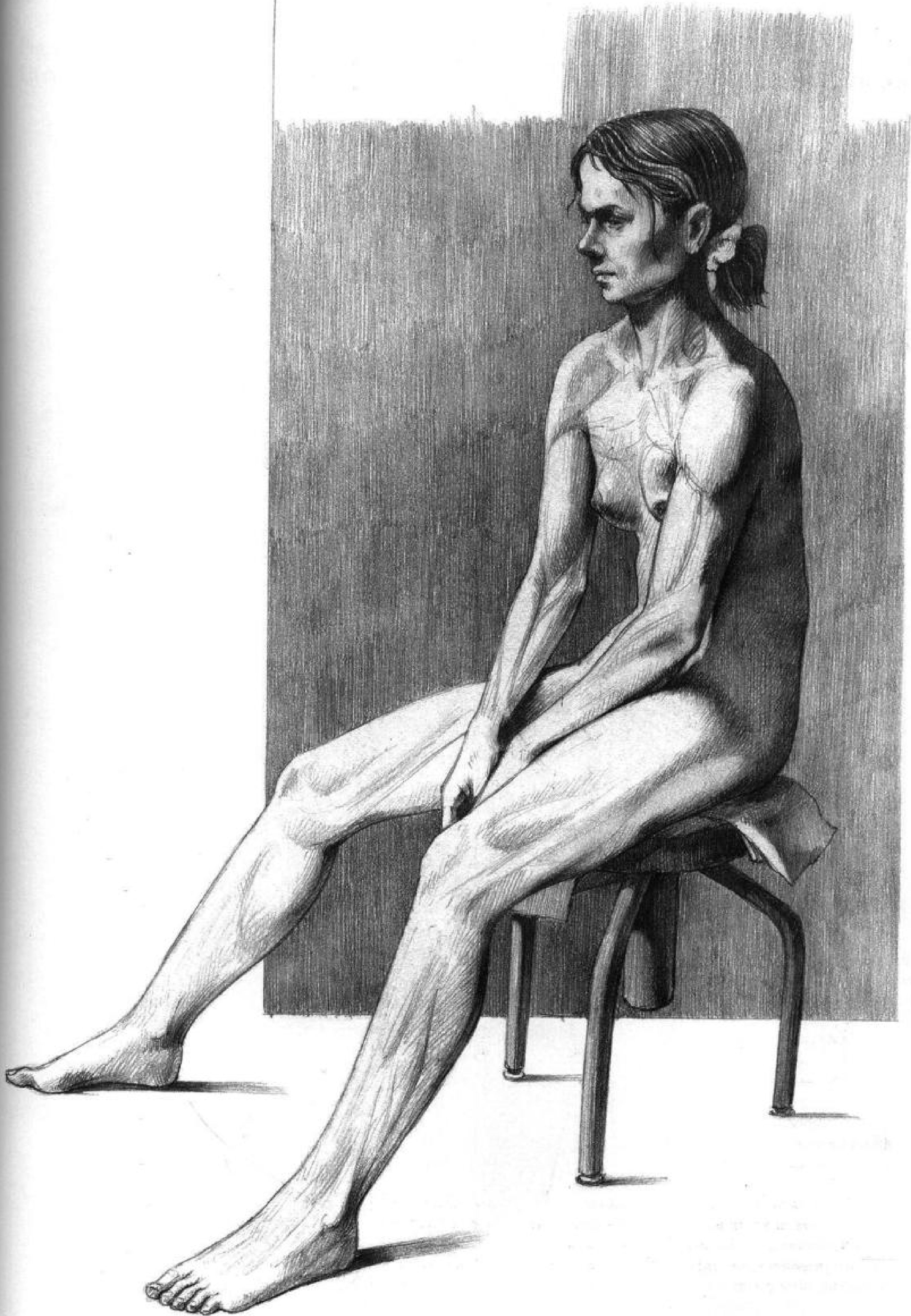

Fig. 233  
Proporciones corporales



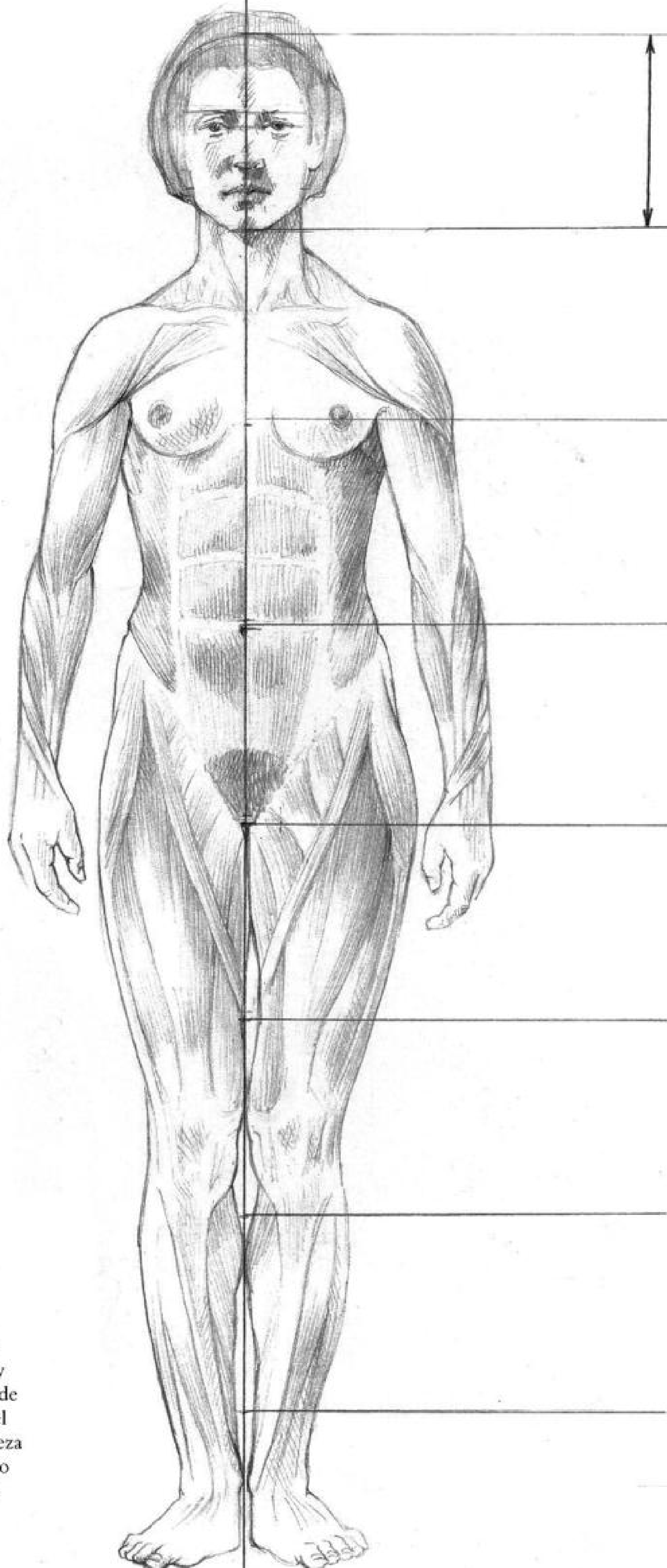

Las proporciones corporales correctas pueden determinarse según el tamaño de la cabeza. El cuerpo mide entre 6,5 y 8 (generalmente 7,5) veces la longitud de la cabeza. En relación con el tamaño del cuerpo, las mujeres suelen tener la cabeza más grande que los hombres. Su cuerpo mide en general entre 6,5 y 7,5 veces la altura de la cabeza.

Fig. 234  
La condición



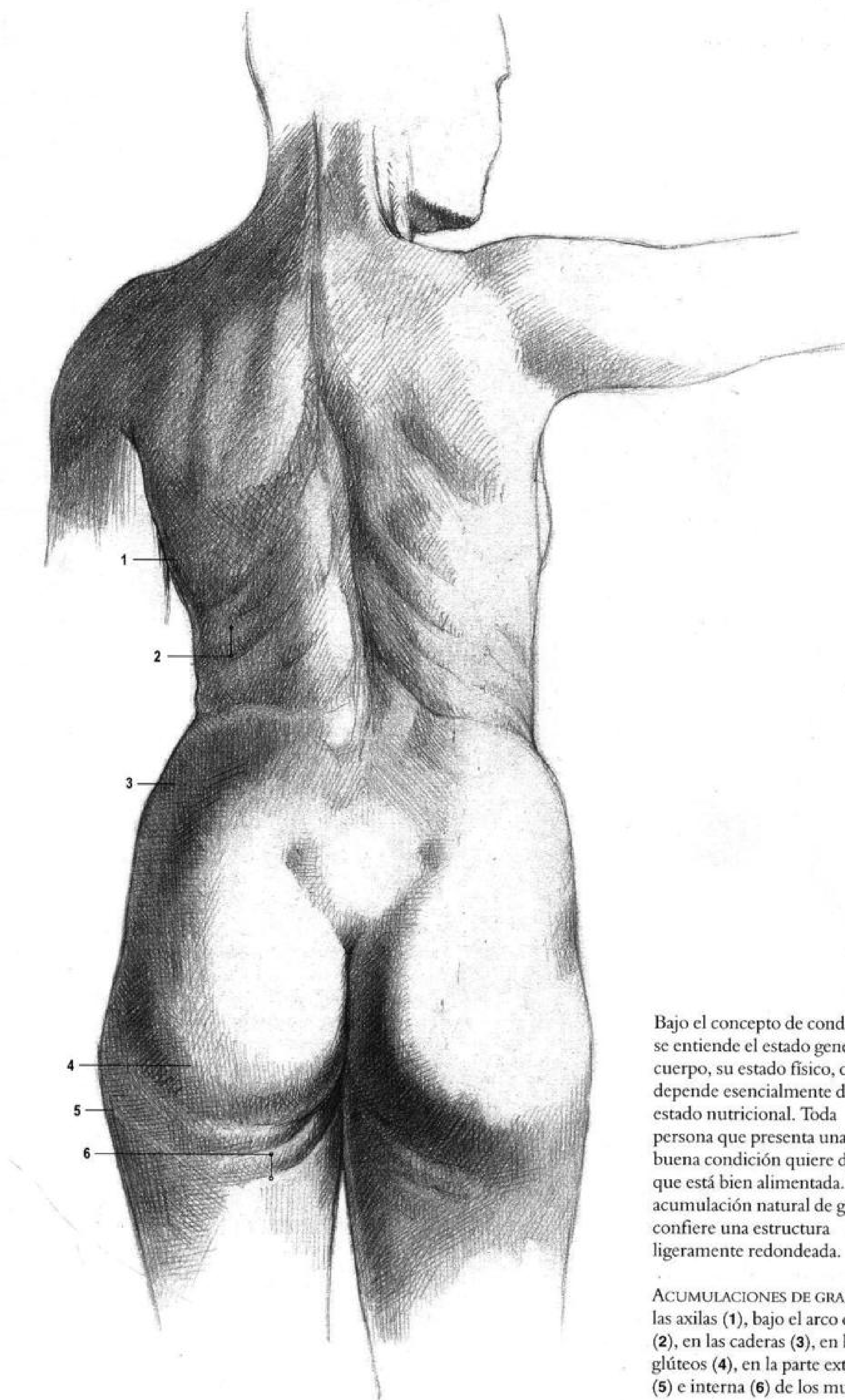

Bajo el concepto de condición se entiende el estado general del cuerpo, su estado físico, que depende esencialmente del estado nutricional. Toda persona que presenta una buena condición quiere decir que está bien alimentada. Una acumulación natural de grasa confiere una estructura ligeramente redondeada.

ACUMULACIONES DE GRASA: en las axilas (1), bajo el arco costal (2), en las caderas (3), en los glúteos (4), en la parte externa (5) e interna (6) de los muslos.

Fig. 235  
Eminencias, surcos, fosas  
(*eminentiae, sulci, fossae*)  
del pecho



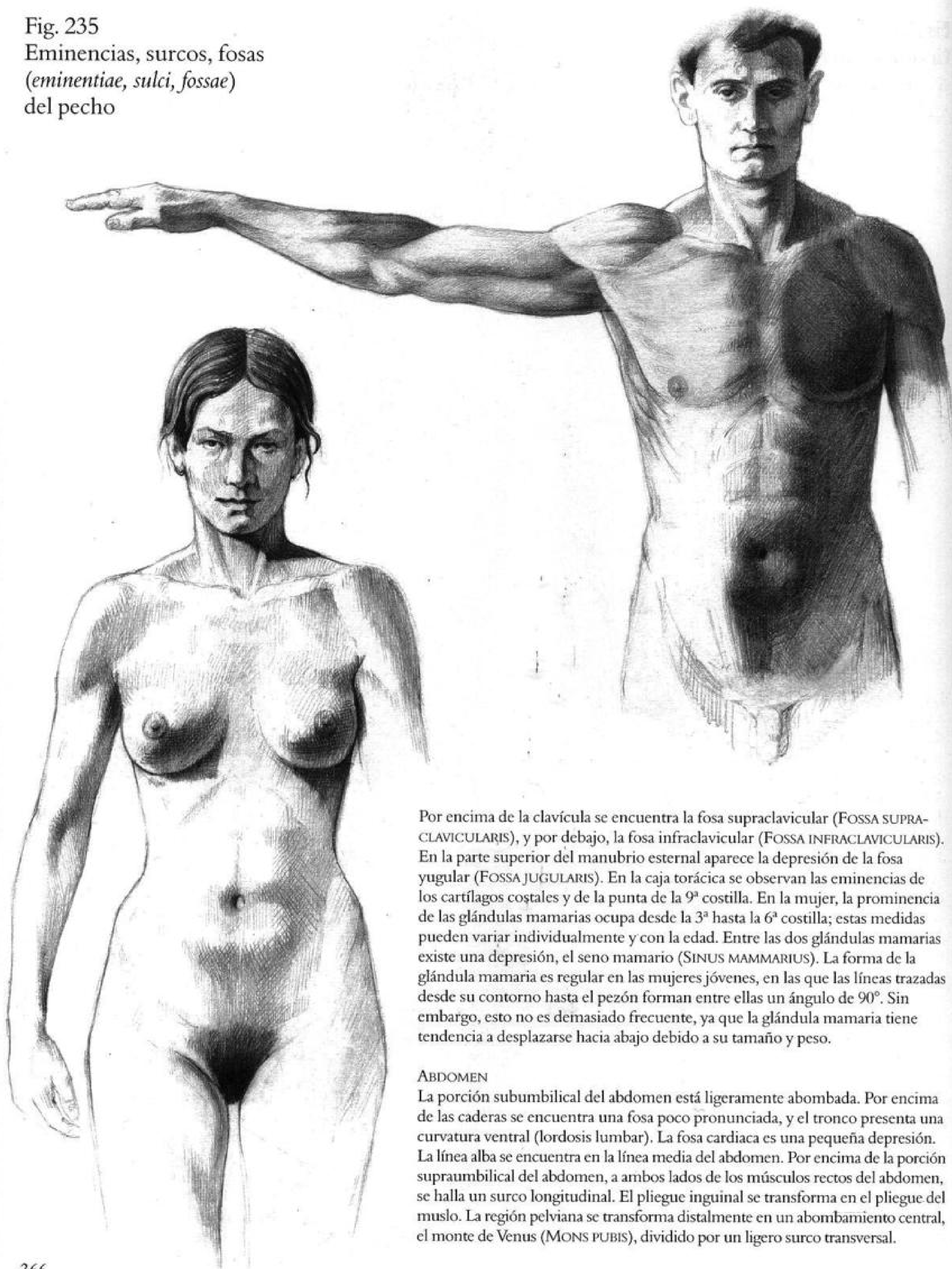

Por encima de la clavícula se encuentra la fosa supraclavicular (FOSSA SUPRA-CLAVICULARIS), y por debajo, la fosa infraclavicular (FOSSA INFRACLAVICULARIS). En la parte superior del manubrio esternal aparece la depresión de la fosa yugular (FOSSA JUGULARIS). En la caja torácica se observan las eminencias de los cartílagos costales y de la punta de la 9ª costilla. En la mujer, la prominencia de las glándulas mamarias ocupa desde la 3ª hasta la 6ª costilla; estas medidas pueden variar individualmente y con la edad. Entre las dos glándulas mamarias existe una depresión, el seno mamario (SINUS MAMMARIUS). La forma de la glándula mamaria es regular en las mujeres jóvenes, en las que las líneas trazadas desde su contorno hasta el pezón forman entre ellas un ángulo de 90°. Sin embargo, esto no es demasiado frecuente, ya que la glándula mamaria tiene tendencia a desplazarse hacia abajo debido a su tamaño y peso.

#### ABDOMEN

La porción subumbilical del abdomen está ligeramente abombada. Por encima de las caderas se encuentra una fosa poco pronunciada, y el tronco presenta una curvatura ventral (lordosis lumbar). La fosa cardiaca es una pequeña depresión. La línea alba se encuentra en la línea media del abdomen. Por encima de la porción supraumbilical del abdomen, a ambos lados de los músculos rectos del abdomen, se halla un surco longitudinal. El pliegue inguinal se transforma en el pliegue del muslo. La región pelviana se transforma distalmente en un abombamiento central, el monte de Venus (MONS PUBIS), dividido por un ligero surco transversal.



Fig. 236

Eminencias, surcos y fosas  
(*eminentiae, sulci, fossae*)  
en la región dorsal del cuerpo



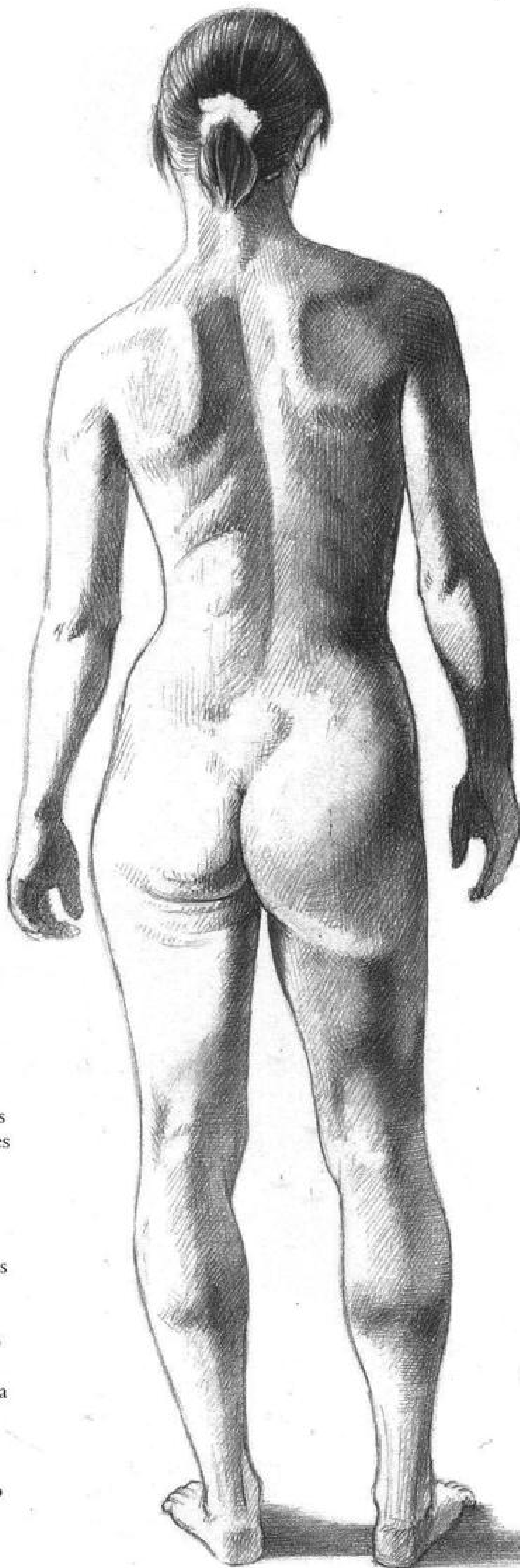

Por debajo de la NUCA se encuentra una pequeña fosa y seguidamente aparece el relieve de la apófisis espinosa de la 7ª vértebra cervical. A ambos lados, el borde del músculo trapecio se separa a modo de tienda de campaña, siguiendo la dirección del tronco. A cada lado de la espalda aparecen los contornos de los músculos y de la espina y, al moverse, el borde interno de la escápula; en menor medida también se observan sus bordes externos. Las apófisis espinosas de las vértebras dorsales y lumbares protruyen ligeramente. A ambos lados de la zona lumbar se observa el contorno de los músculos extensores de la columna vertebral; entre dichos músculos la fosa se hace más profunda. El relieve de las costillas es tenue, siendo más pronunciado el del arco costal. El triángulo del sacro es la fosa triangular que aparece por encima del sacro (TRIGONUM SACRALE). Por encima se observa, a ambos lados, el relieve de la cresta y la espina ilíacas, que determina el límite entre el abdomen y la pelvis. La fosa poco profunda situada encima de la cadera es característica del sexo femenino. Por debajo aparece un profundo surco, el surco glúteo (SULCUS GLUTAEALIS).





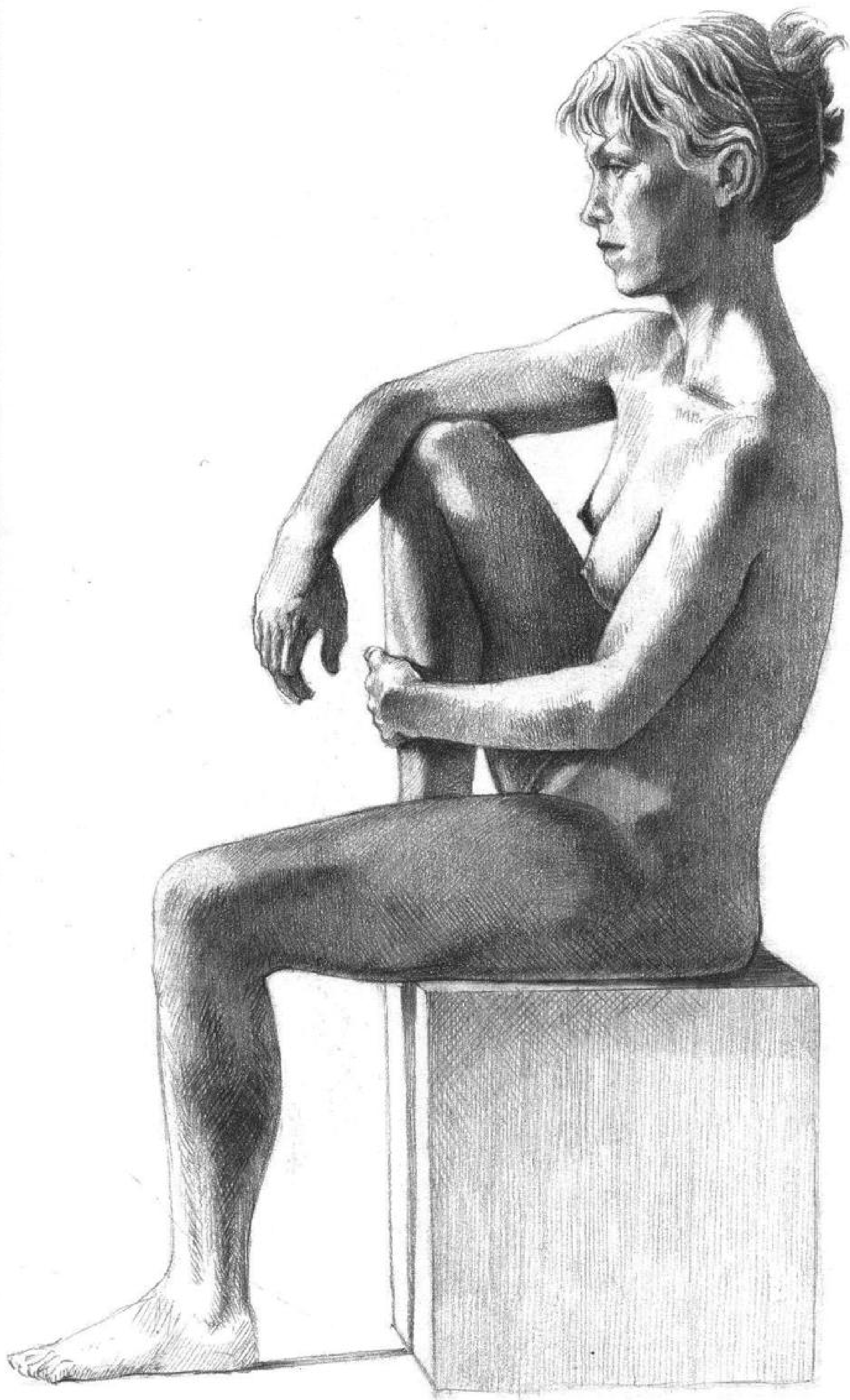

# EL CUELLO Y LA CABEZA



Fig. 237  
Músculos del cuello



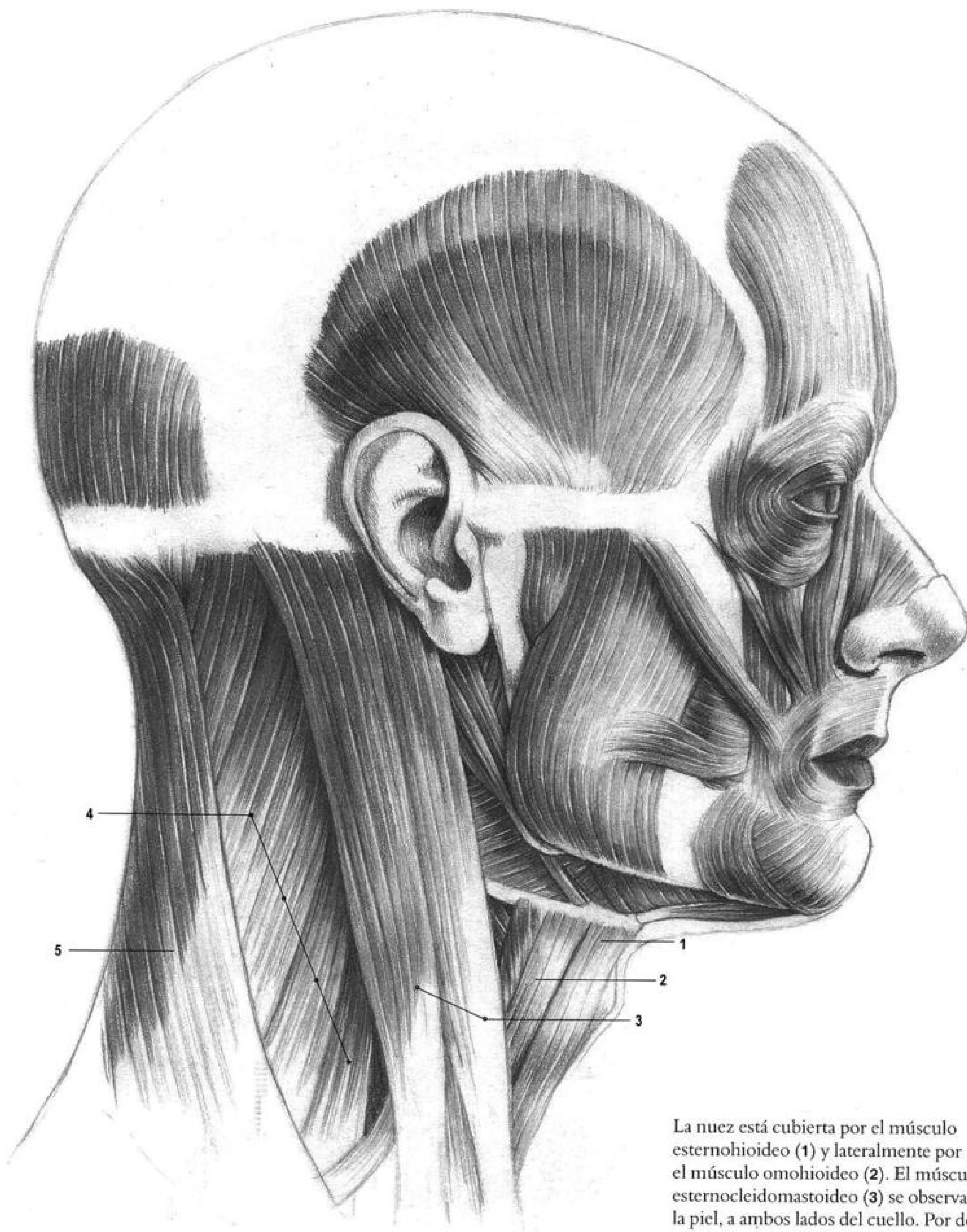

Vista lateral

La nuez está cubierta por el músculo esternohioideo (1) y lateralmente por el músculo omohioideo (2). El músculo esternocleidomastoideo (3) se observa bajo la piel, a ambos lados del cuello. Por detrás se encuentra el músculo esplenio de la cabeza, el angular de la escápula y el escaleno medio (4), cubiertos en parte por el músculo trapecio (5), que determina el contorno posterior del cuello.

- 1 Músculo esternocleidomastoideo (11).
- 2 Músculo esternohioideo (12).
- 3 Músculo trapecio (20).
- 4 Músculo angular de la escápula (24).
- 5 Músculos escalenos, anterior, medio y posterior (8-10).

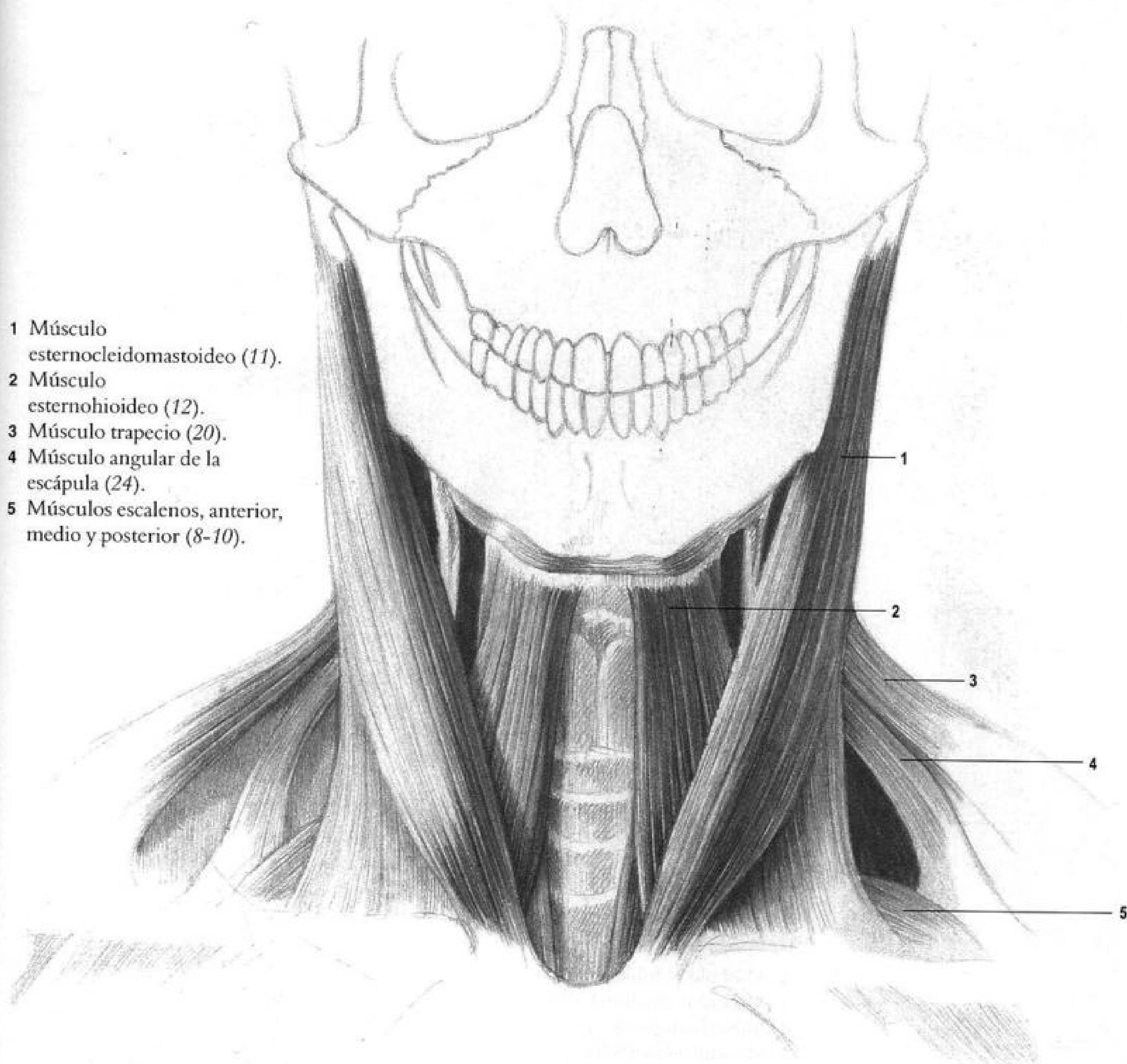

Vista anterior

Fig. 238  
Músculos del cuello



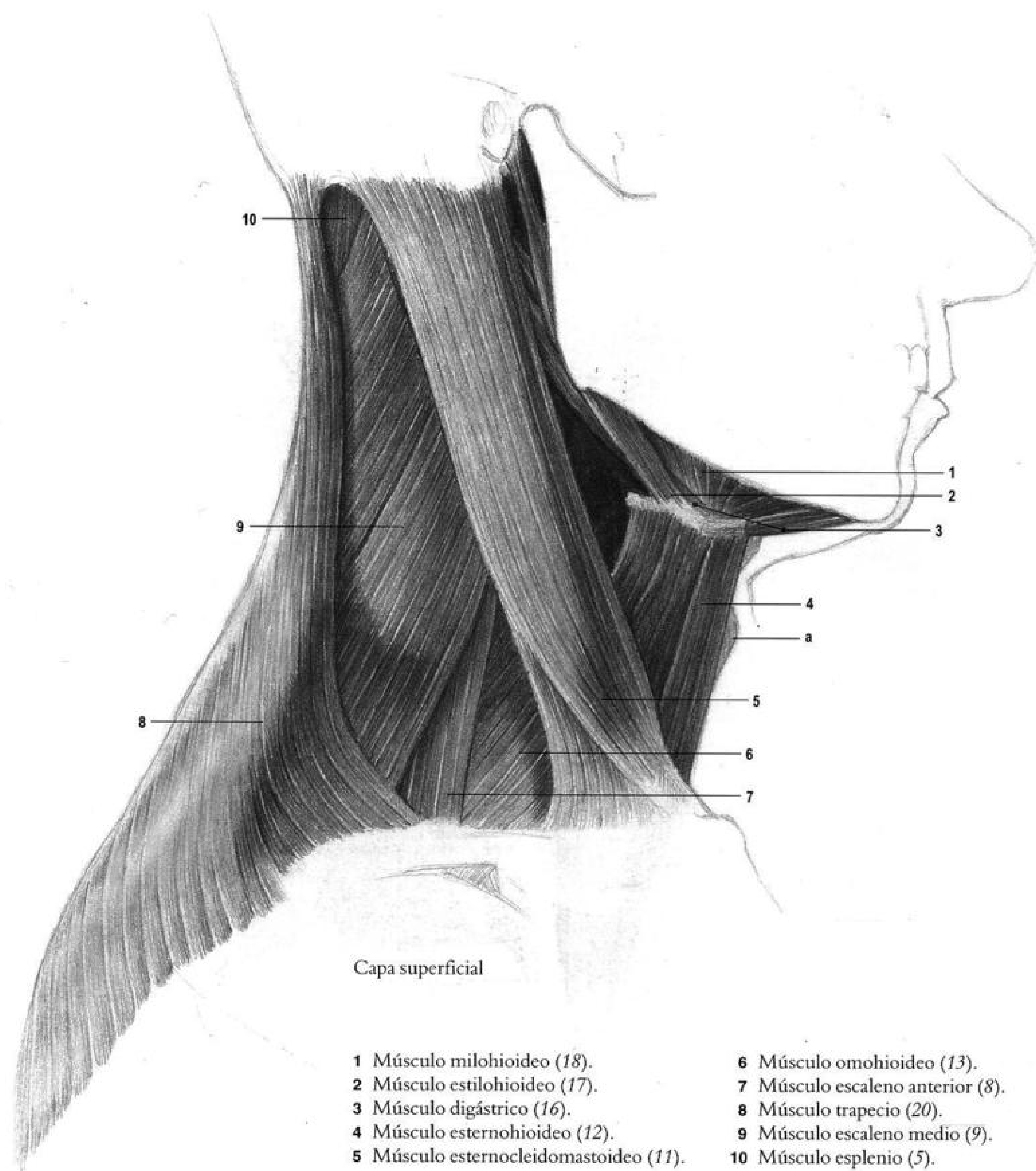

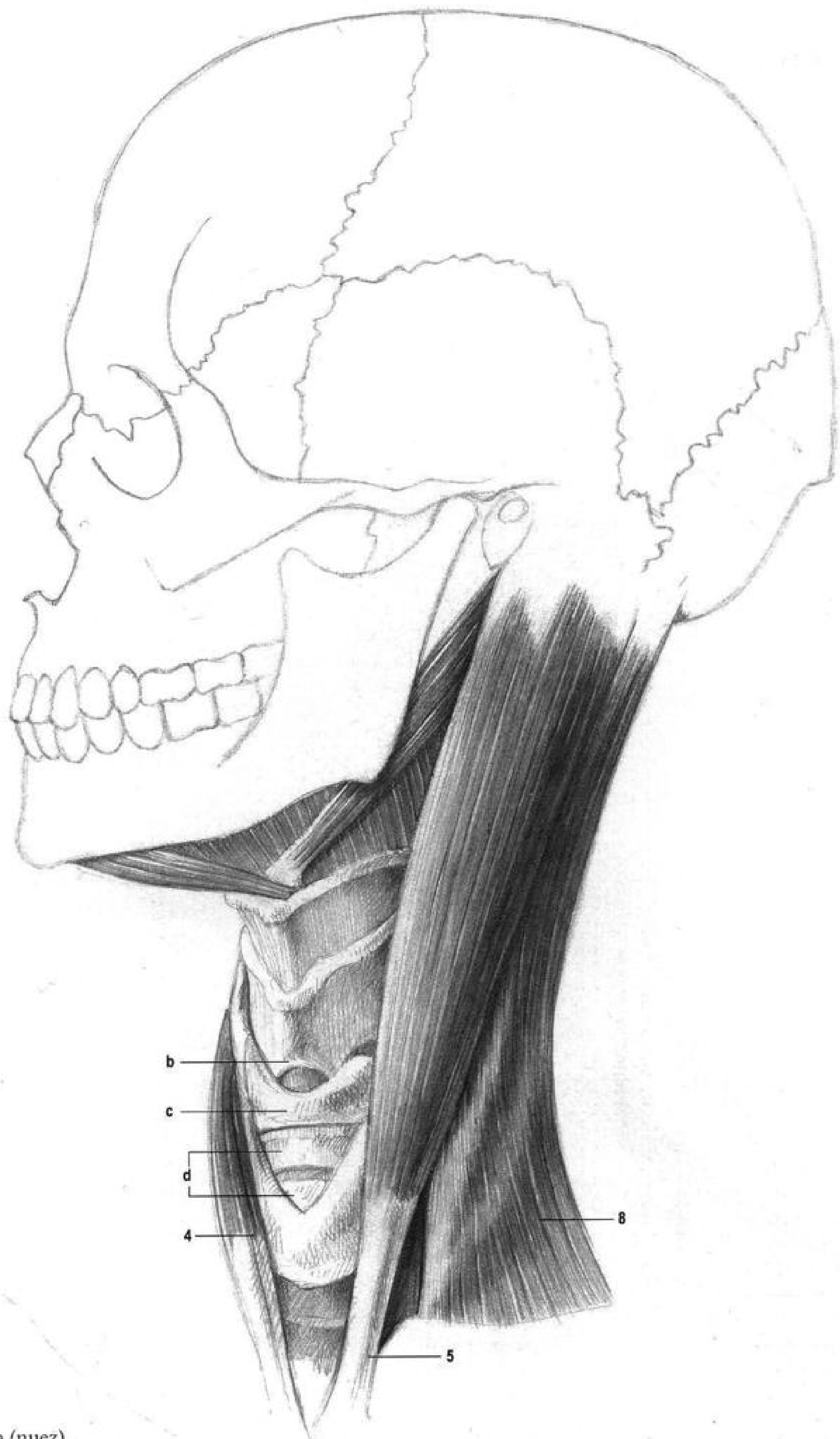

- a Prominencia laríngea (nuez).
- b Cartílago tiroides.
- c Cartílago cricoides.
- d Cartílagos traqueales.

Capa profunda

Fig. 239  
Principales músculos  
del cuello y de la cabeza



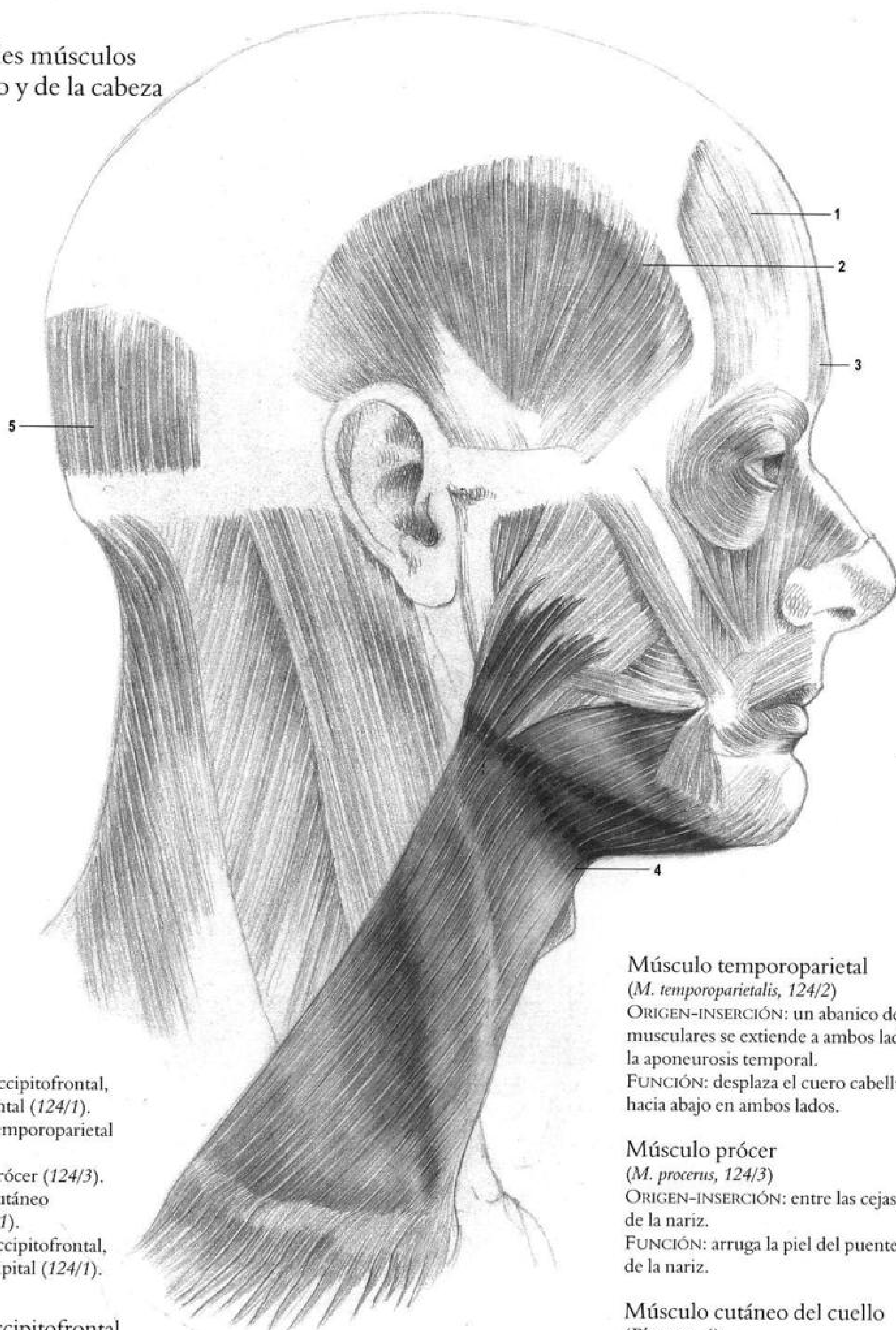

- 1 Músculo occipitofrontal, vientre frontal (124/1).
- 2 Músculo temporoparietal (124/2).
- 3 Músculo prócer (124/3).
- 4 Músculo cutáneo del cuello (1).
- 5 Músculo occipitofrontal, vientre occipital (124/1).

#### Músculo occipitofrontal

(*M. frontalis*, 124/1)

ORIGEN-INSERCIÓN: desde el arco ciliar hasta el parietal.

FUNCIÓN: desplaza el cuero cabelludo hacia adelante y arruga la piel de la frente.

#### Músculo temporoparietal

(*M. temporoparietalis*, 124/2)

ORIGEN-INSERCIÓN: un abanico de fibras musculares se extiende a ambos lados hasta la aponeurosis temporal.

FUNCIÓN: desplaza el cuero cabelludo hacia abajo en ambos lados.

#### Músculo prócer

(*M. procerus*, 124/3)

ORIGEN-INSERCIÓN: entre las cejas; puente de la nariz.

FUNCIÓN: arruga la piel del puente de la nariz.

#### Músculo cutáneo del cuello

(*Platysma*, 1)

Las fibras musculares parten de la zona del cuello, de la cara y de debajo de los labios y llegan hasta la 2ª y la 3ª costilla.

FUNCIÓN: arruga y tensa la piel del cuello.

Fig. 240  
Músculos del cuello

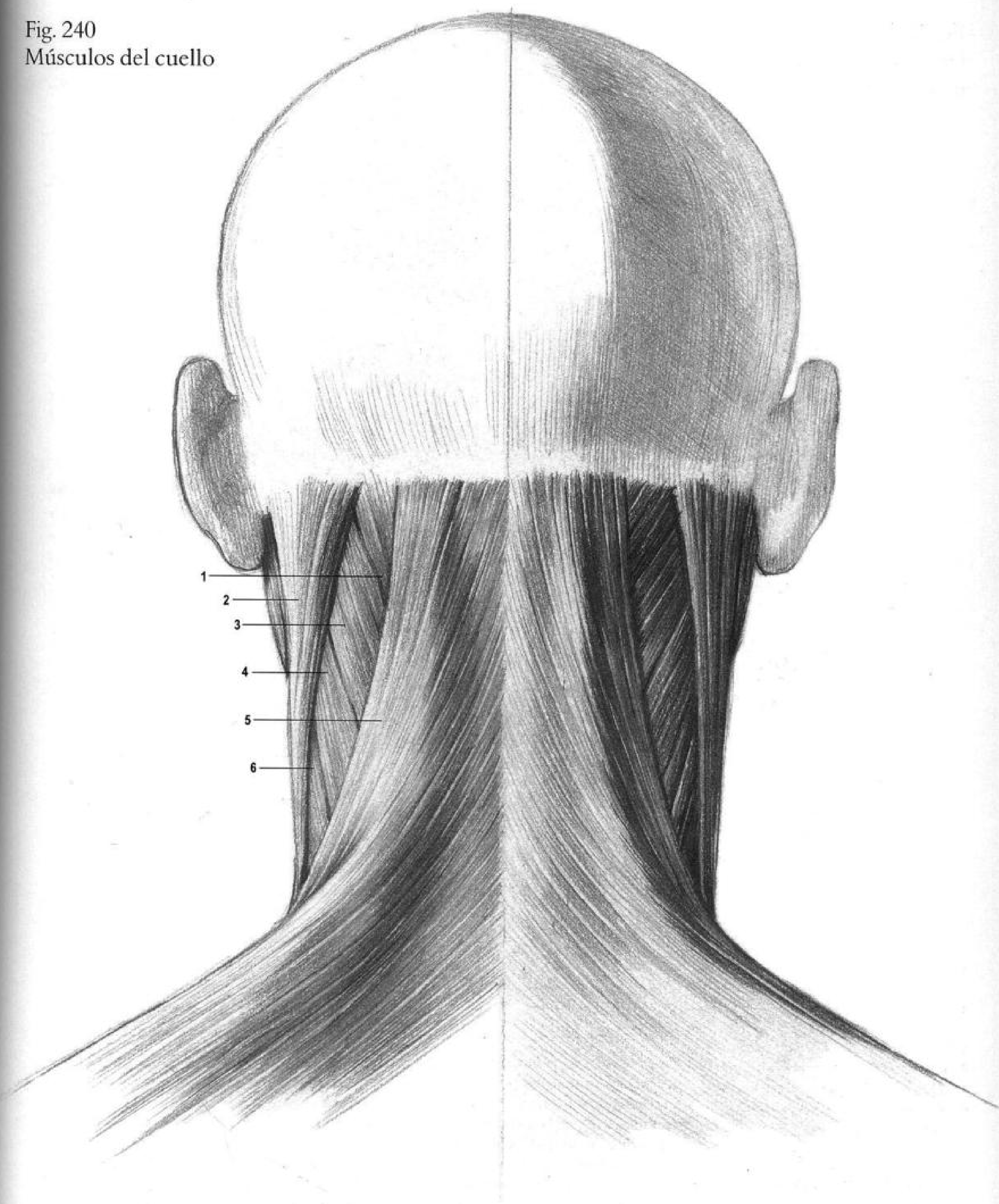

- 1 Músculo esplenio (5).
- 2 Músculo esternocleidomastoideo (11).
- 3 Músculo angular de la escápula (24).

- 4 Músculo escaleno medio (9).
- 5 Músculo trapecio (20).
- 6 Músculo escaleno anterior (8).

Vista posterior

Fig. 241  
Cráneo y músculos  
de la cabeza



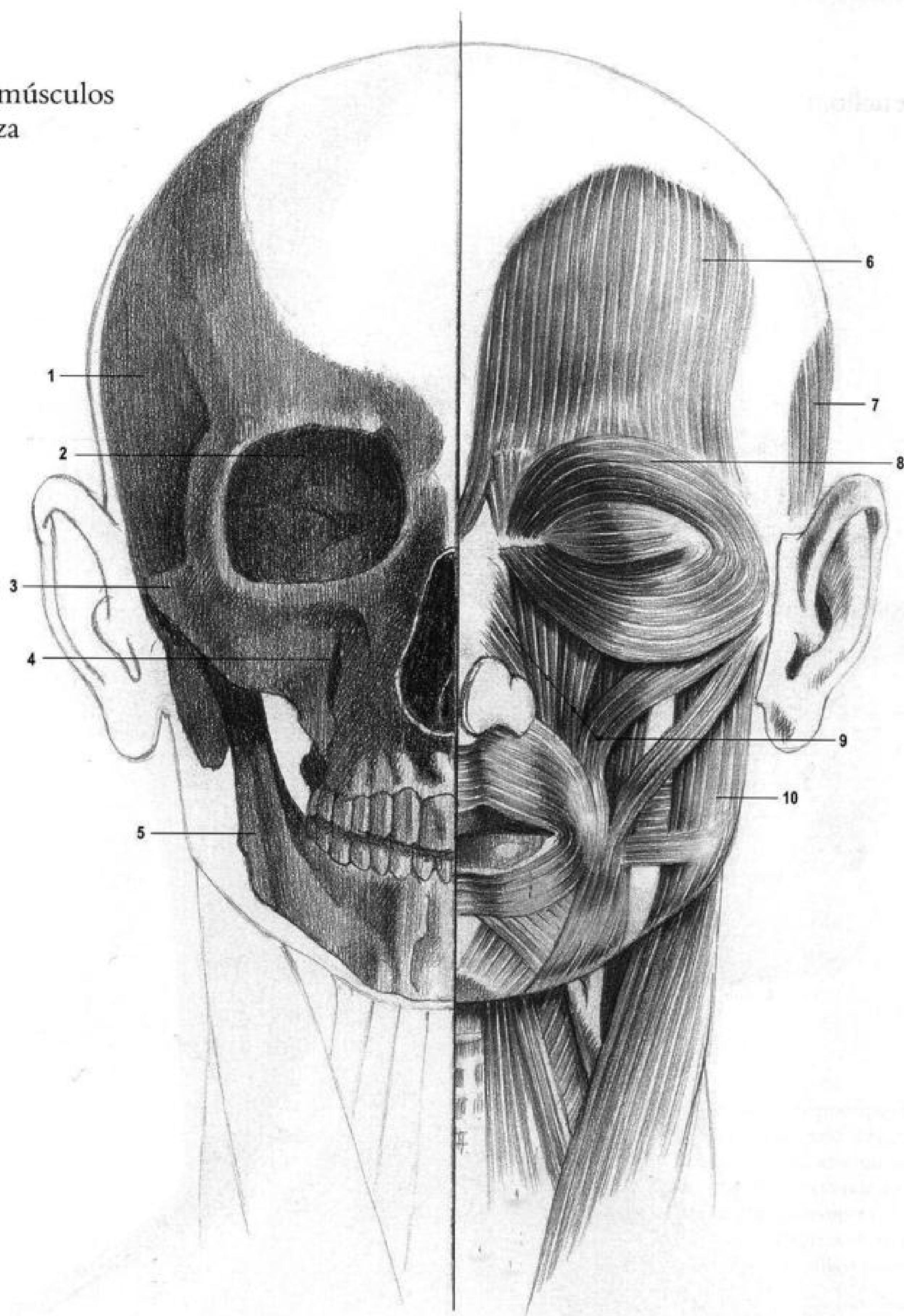

Vista por delante, la forma de la cabeza está determinada por la parte frontal, temporal y parietal (1) del cráneo, así como por la forma de la cavidad orbitaria (2), el arco cigomático (3), de la nariz, del maxilar superior (4) y del maxilar inferior (5). El hueso frontal está cubierto por el delgado músculo frontal (6), y el hueso temporal, por el músculo temporal (7); la cavidad orbitaria está rodeada por el músculo orbicular de los párpados (8). Los músculos de la nariz y los labios (9) determinan la expresión de la cara. El músculo masetero (10) sólo cubre la parte del cuerpo y la rama de la mandíbula.

Fig. 242  
Músculo occipitofrontal  
(*M. occipito-frontalis*, 124/1)

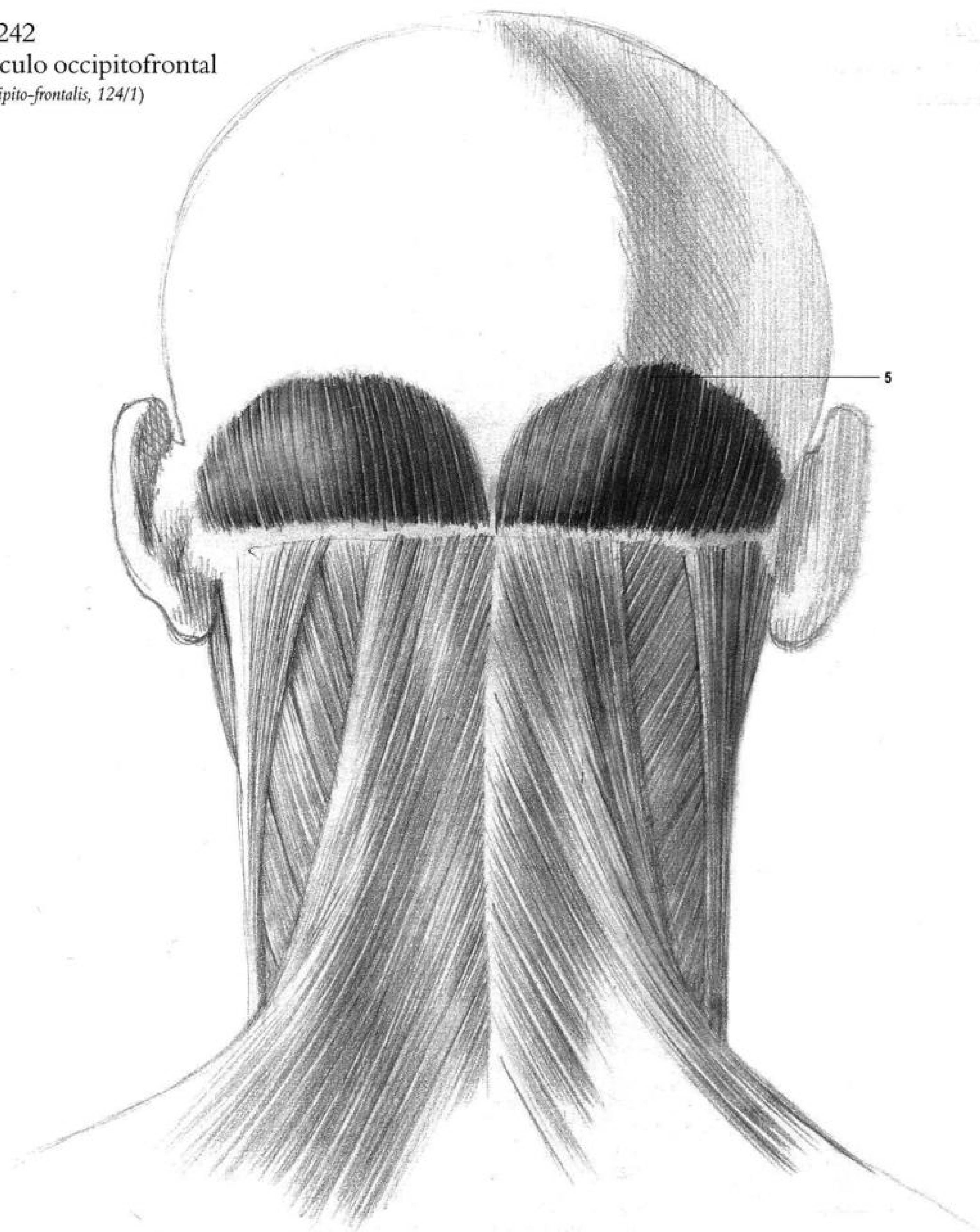

ORIGEN:  
línea curva occipital; cuero cabelludo.

INSERCIÓN:  
cuero cabelludo.

FUNCIÓN:  
desplaza el cuero cabelludo hacia atrás.

Fig. 243  
 Músculo esternocleidomastoideo  
 (*M. sternocleidomastoideus*, 11)



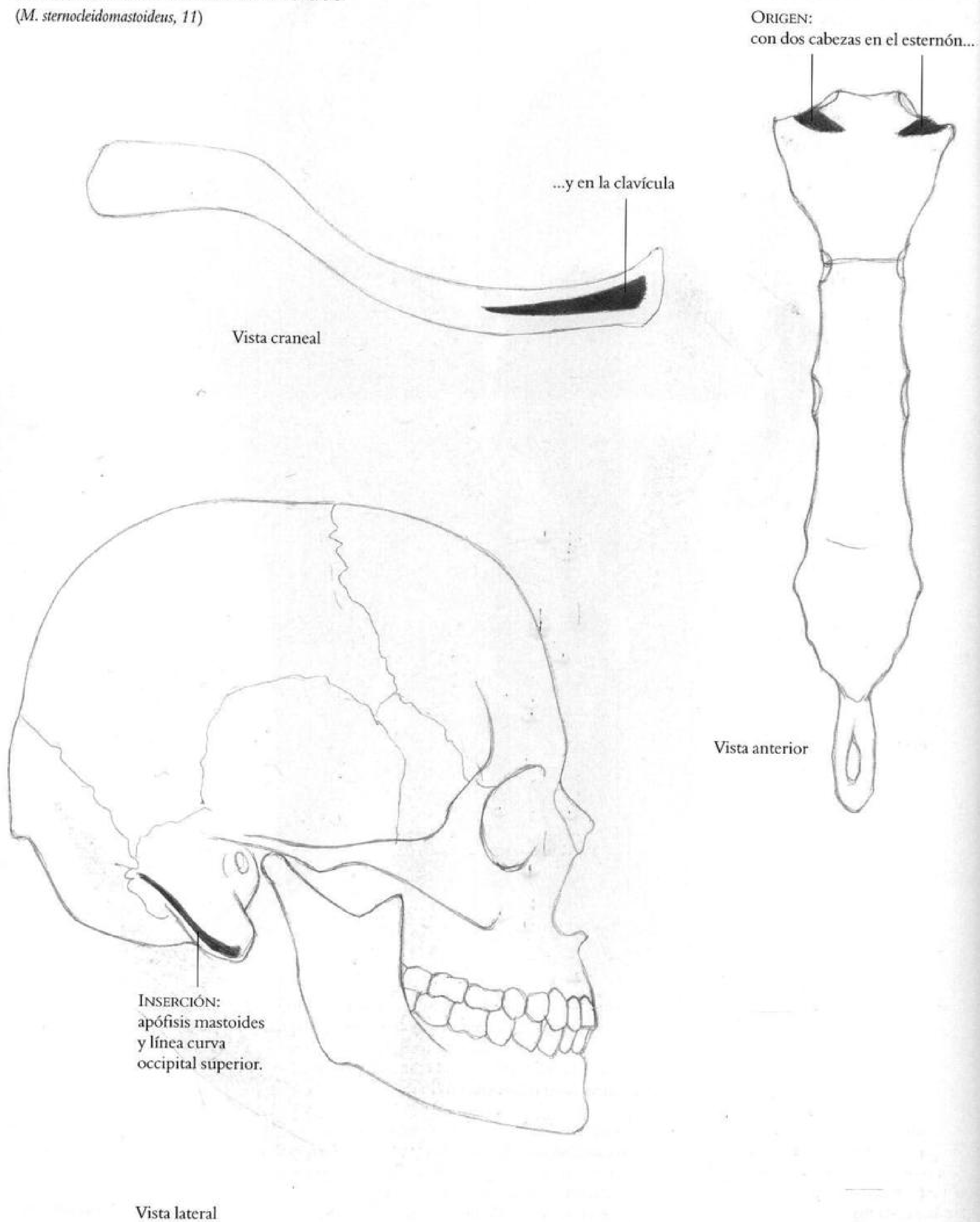

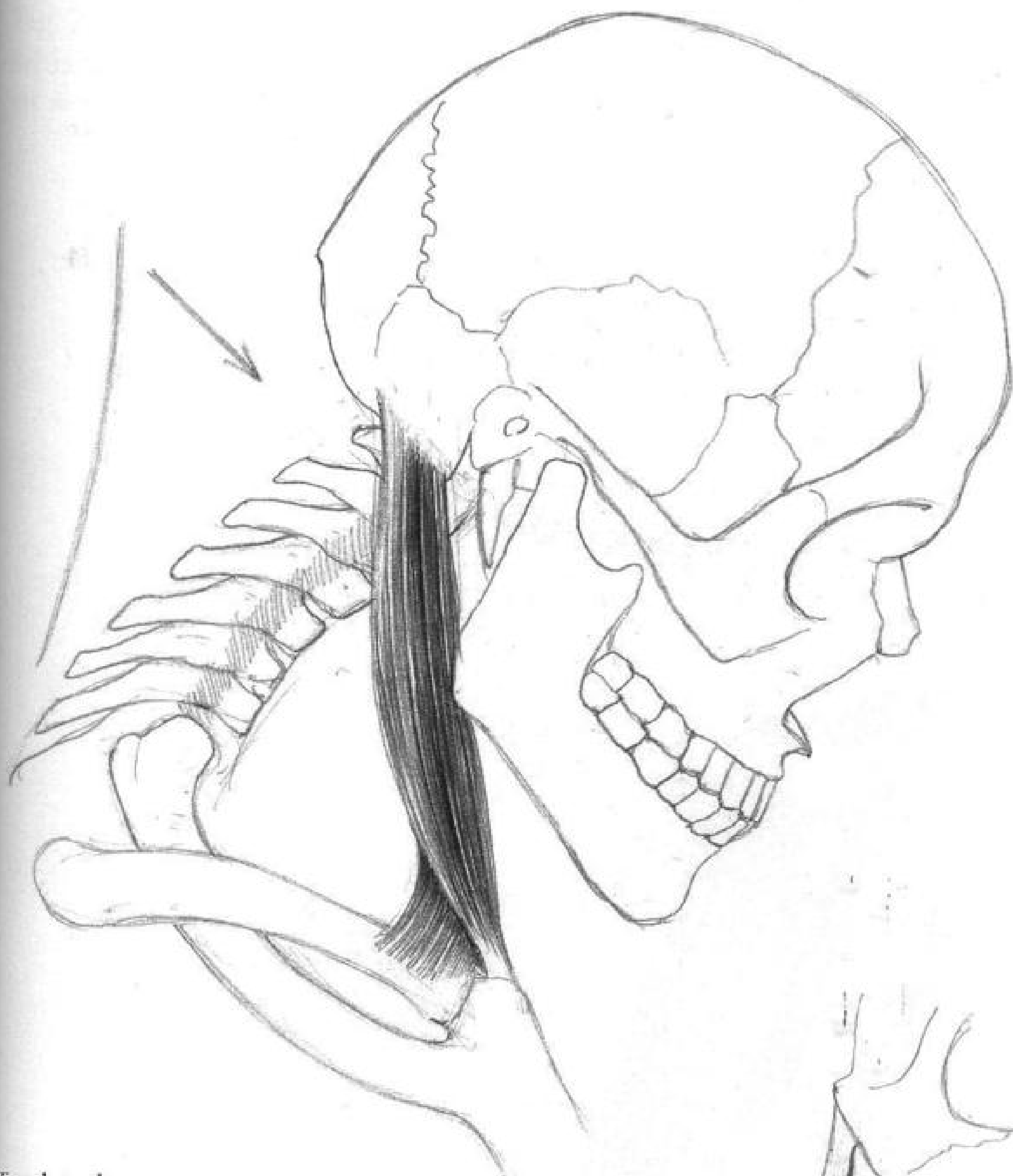

Vista lateral

Porción esternal

Porción clavicular

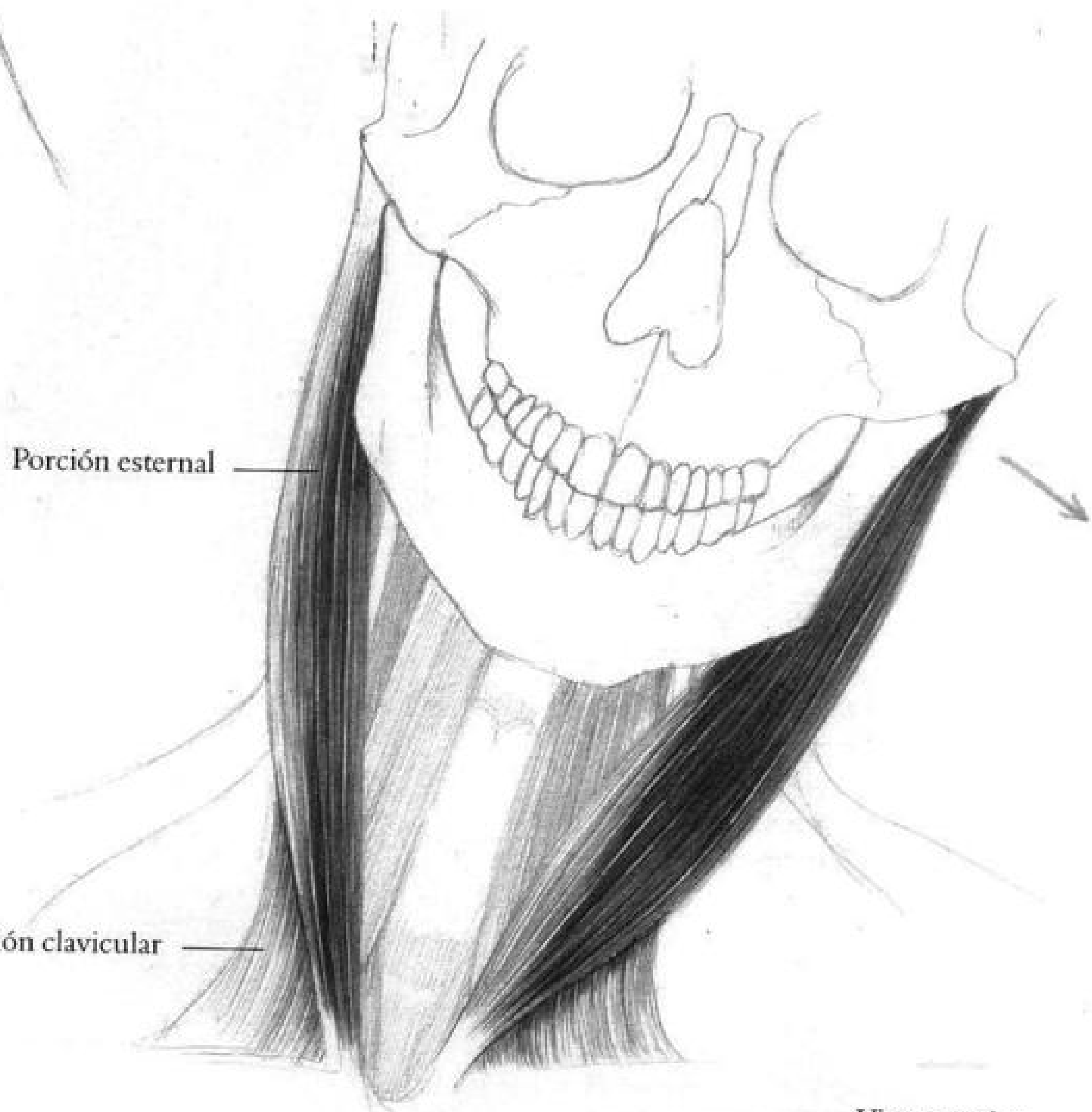

Vista anterior

**FUNCIÓN:**  
flexión y rotación de la cabeza hacia el lado contrario (unilateral) o flexión ventral (bilateral); inspiración cuando la cabeza está fija.



Músculo  
esternocleidomastoideo  
(Continuación)



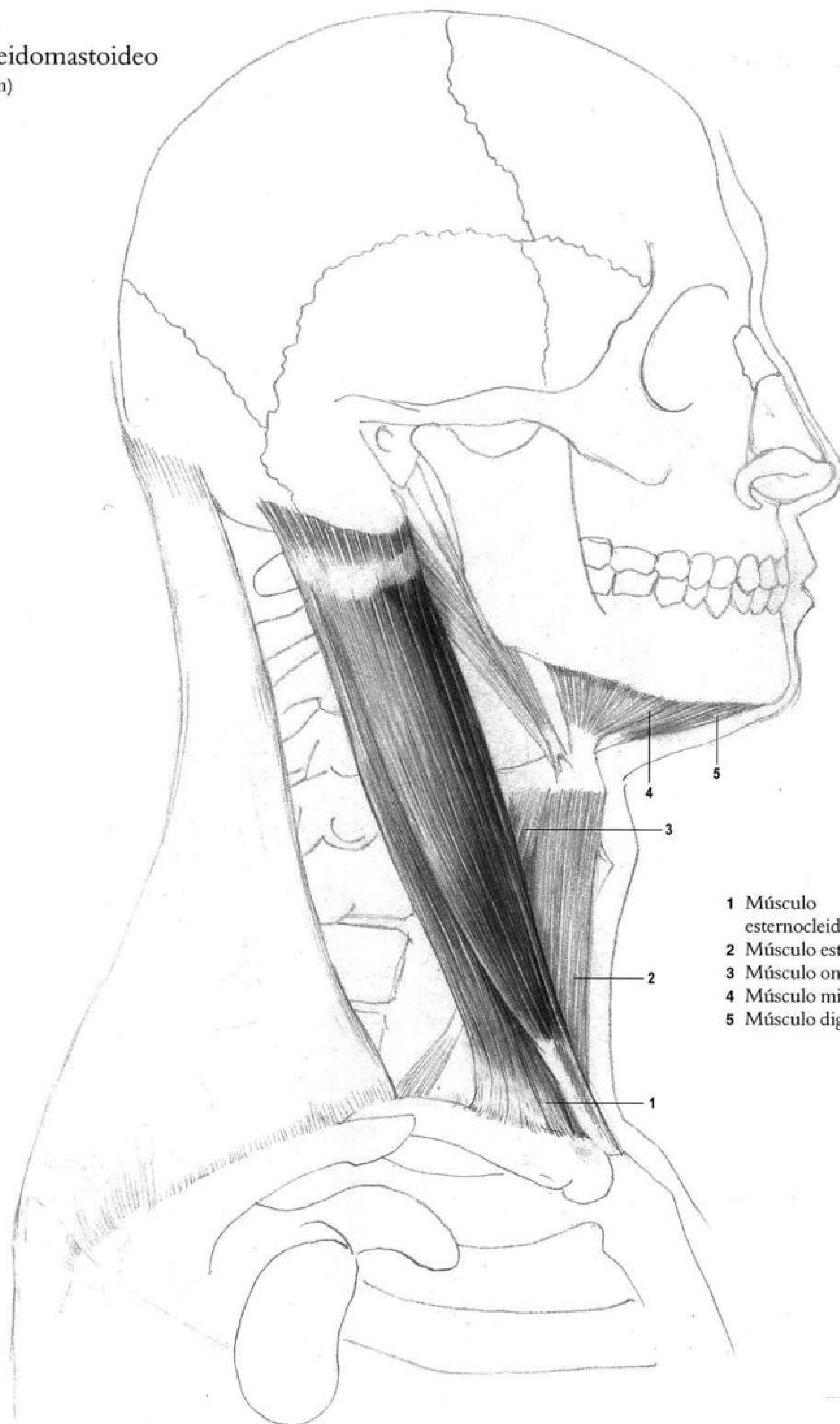

- 1 Músculo  
esternocleidomastoideo (11).
- 2 Músculo esternohioideo (12).
- 3 Músculo omohioideo (13).
- 4 Músculo milohioideo (18).
- 5 Músculo digástrico (16).

Fig. 244  
Músculo esternotiroides  
(*M. sternothyroideus*, 14)

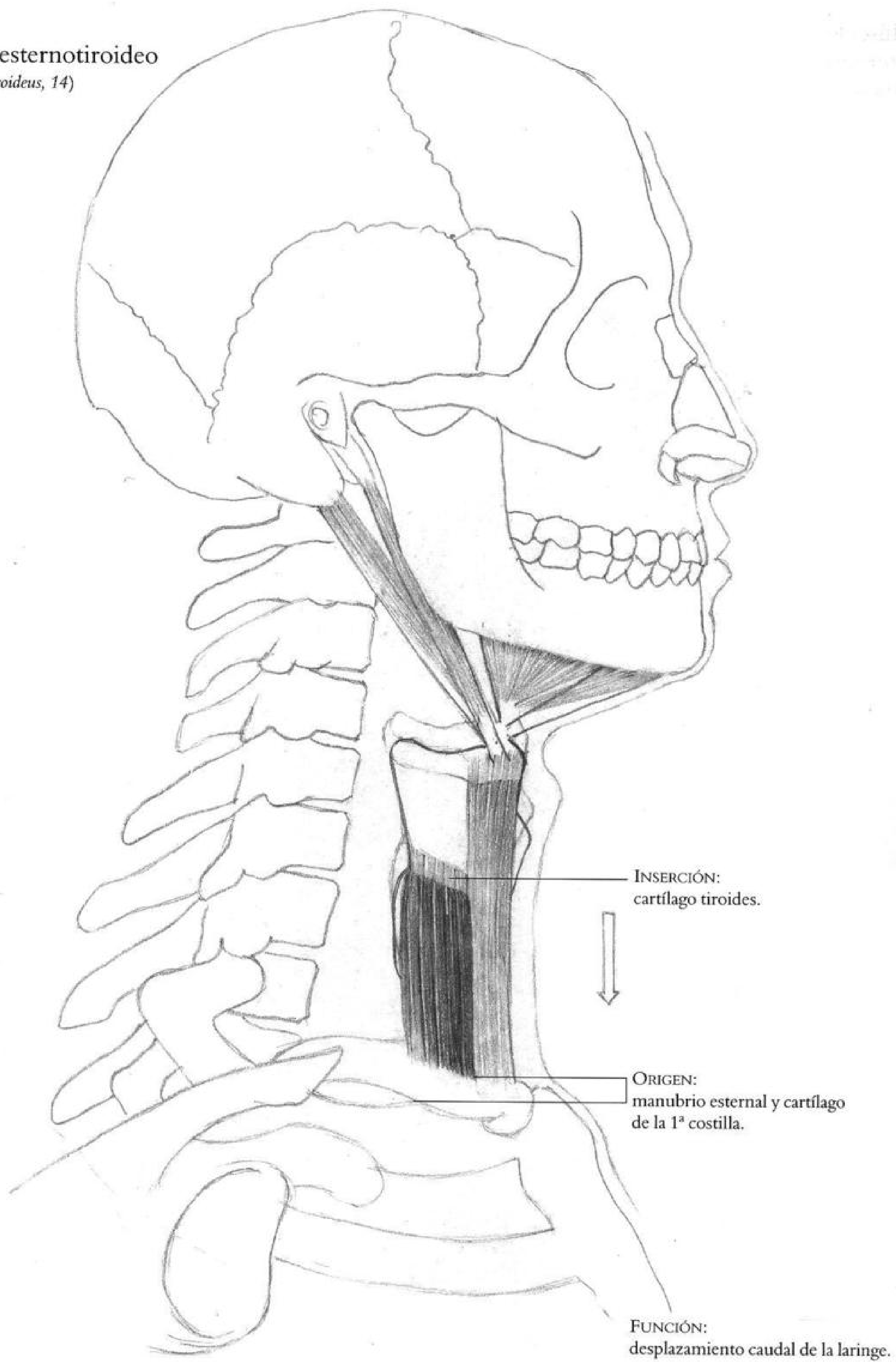

Fig. 245  
Músculo  
tirohioideo  
(*M. thyrohyoideus*, 15)

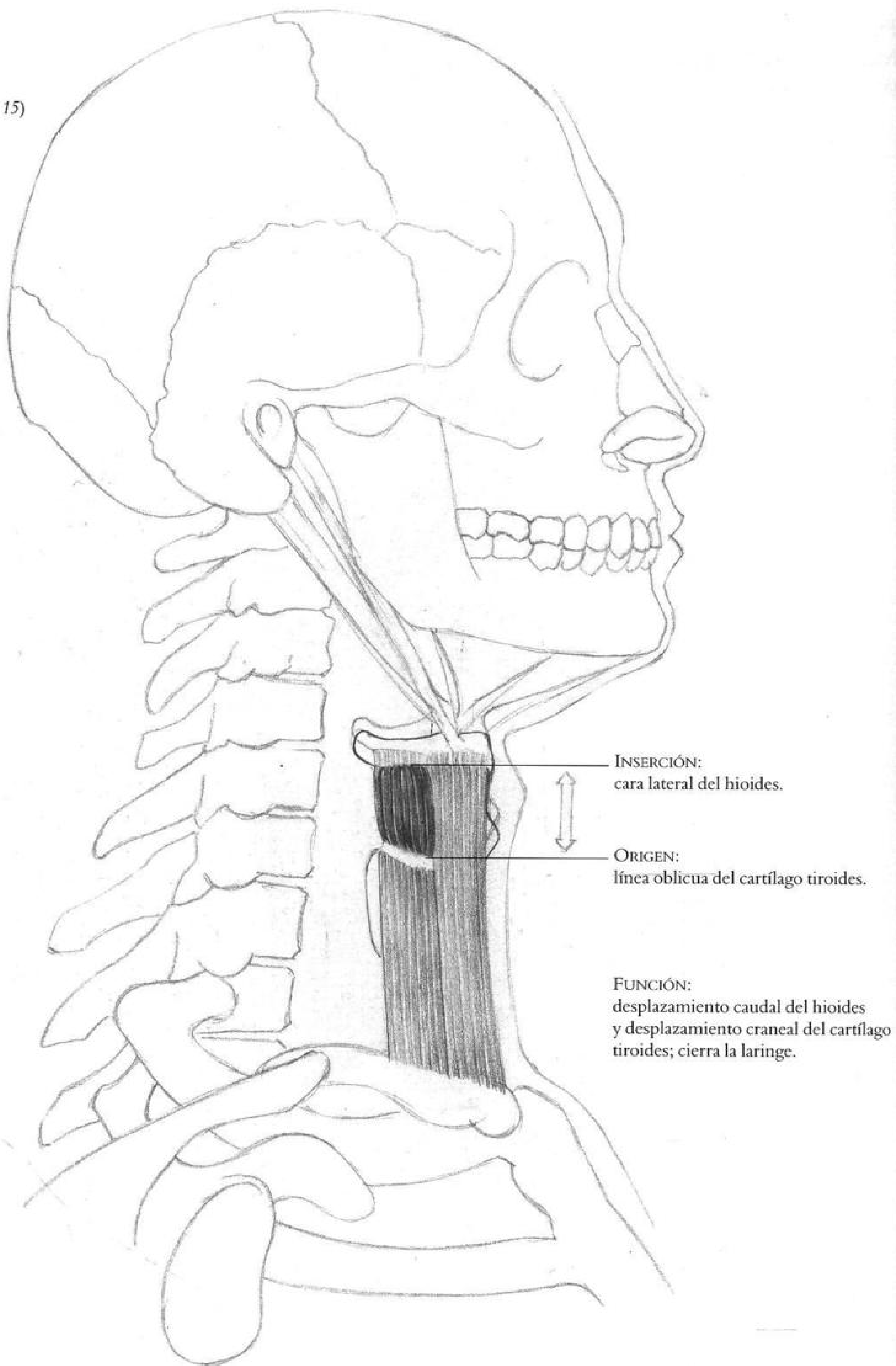

Fig. 246  
Músculo omohioideo  
(*M. omohyoideus*, 13)

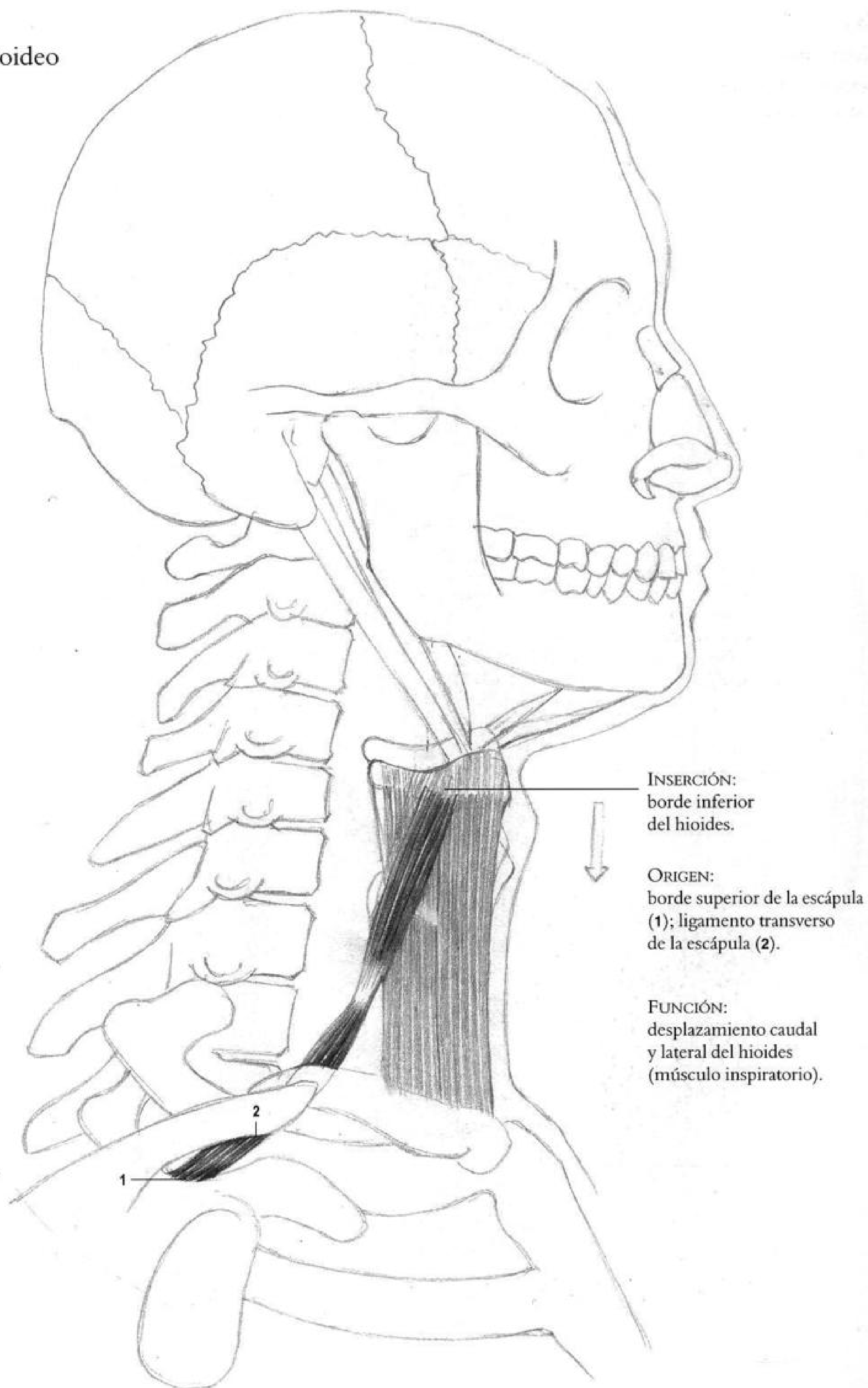

Fig. 247  
Músculo  
esternohioideo  
(*M. sternohyoideus*, 12)

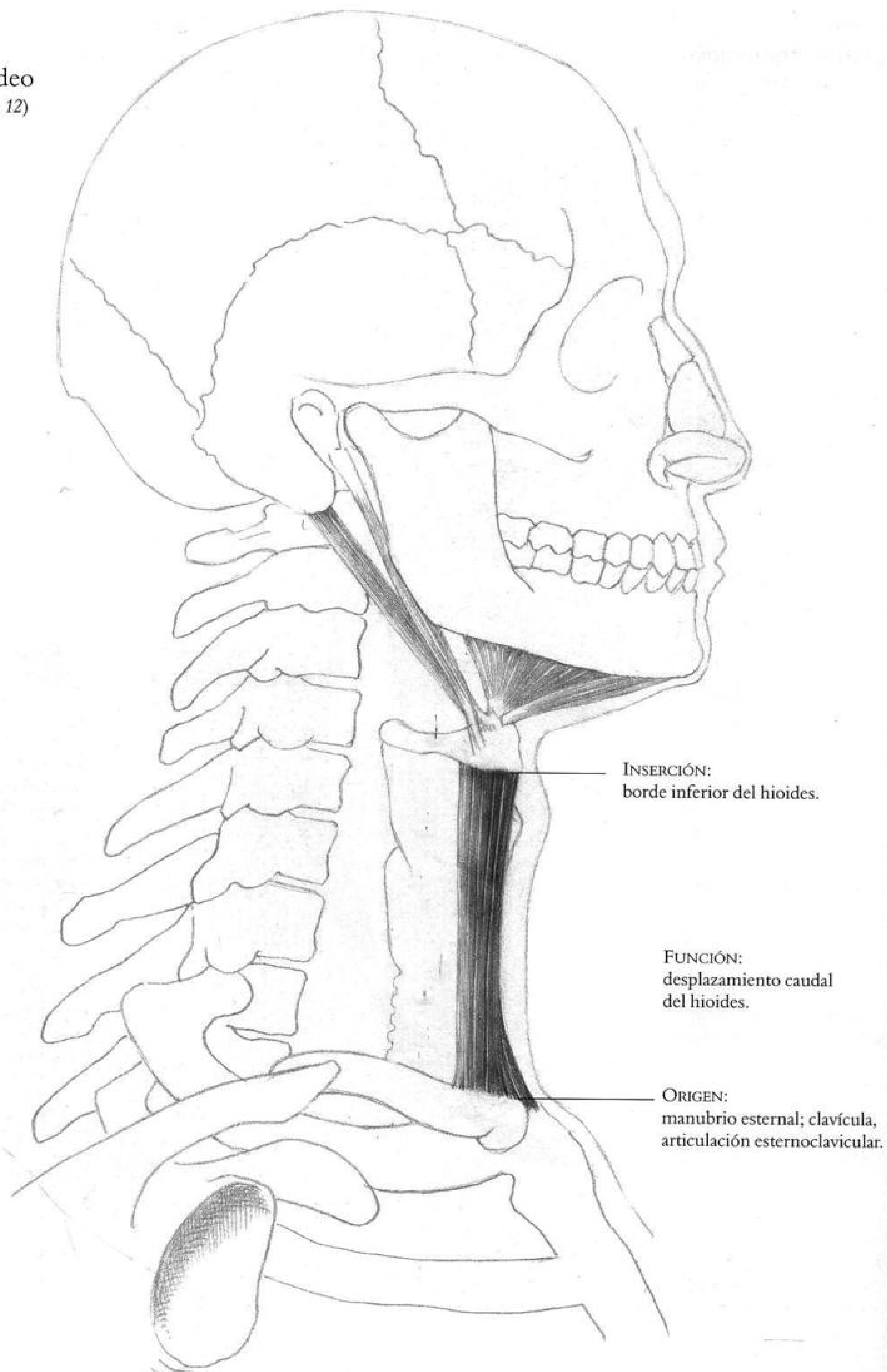

Fig. 248  
Cartílagos laríngeos



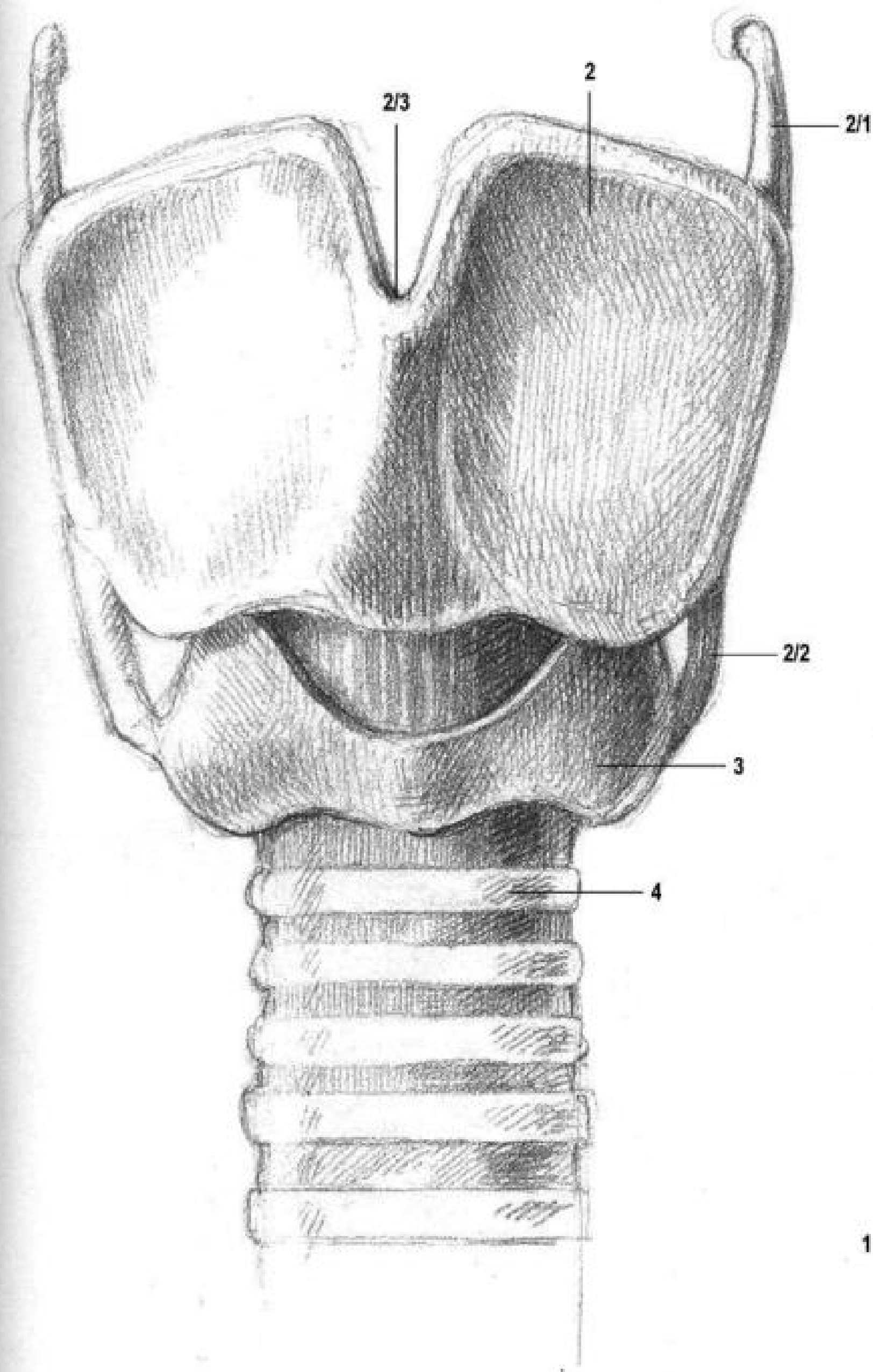

Vista anterior



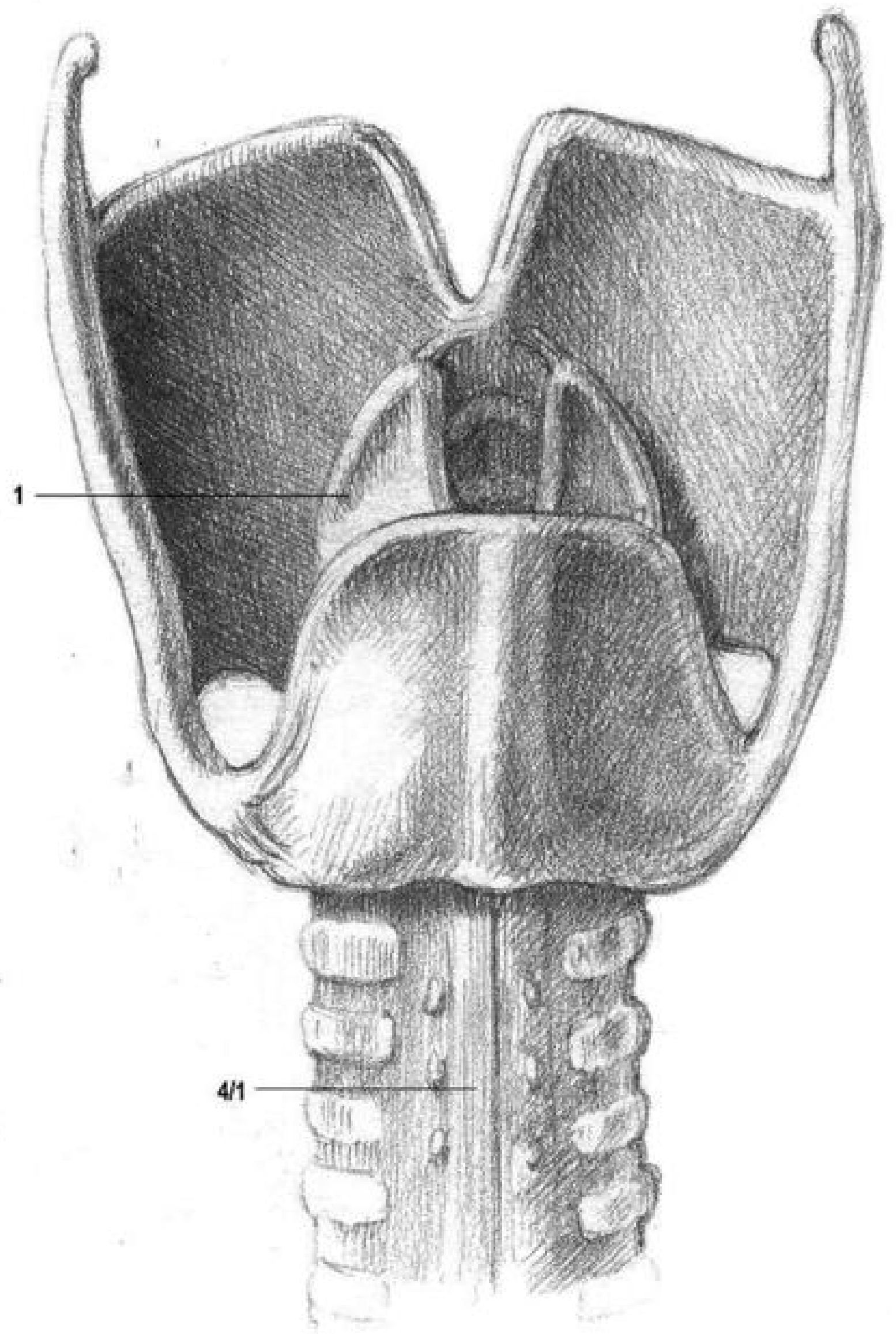

Vista posterior

- 1 Cartílago aritenoides.
- 2 Cartílago tiroides.
- 2/1 Asta superior del cartílago tiroides.
- 2/2 Asta inferior del cartílago tiroides.
- 2/3 Incisura tiroidea superior.
- 3 Cartílago cricoides.
- 4 Cartílago traqueal.
- 4/1 Parte membranosa de la tráquea.

Fig. 249  
Músculos laríngeos superficiales  
y profundos



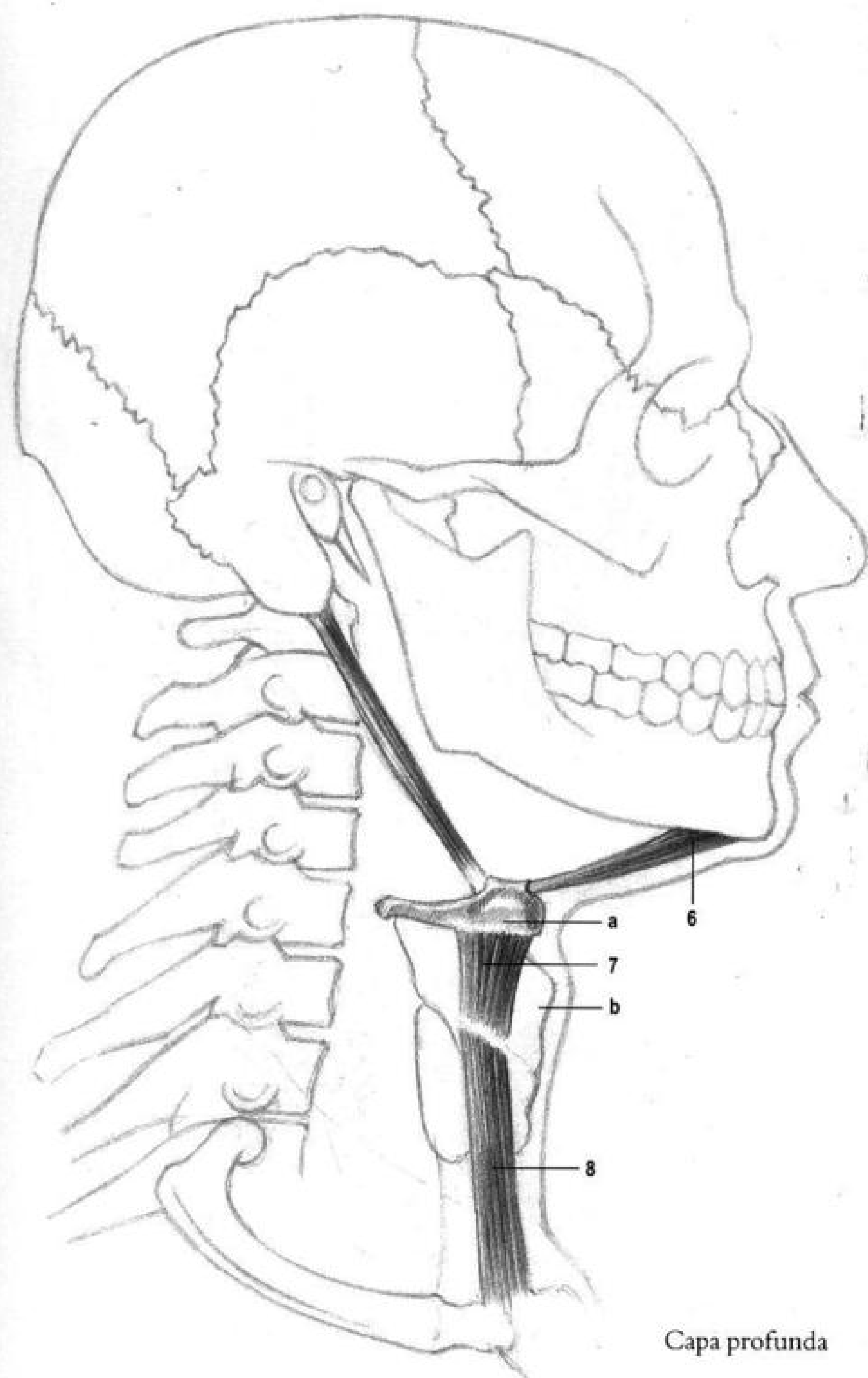

Capa profunda



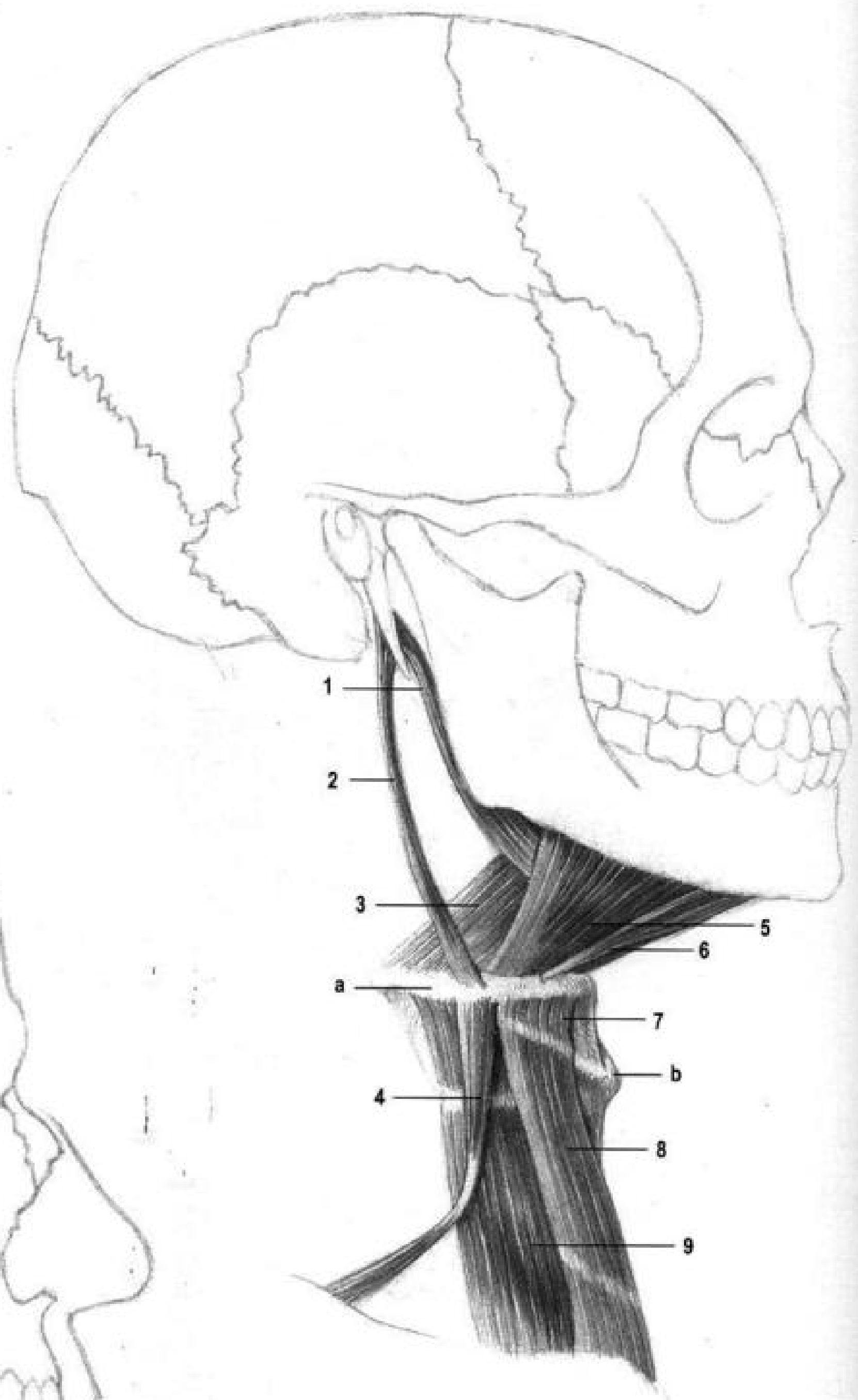

Capa superficial

- 1 Músculo estiloglósico.
- 2 Músculo estilohioideo (17).
- 3 Musculatura faríngea.
- 4 Músculo omohioideo (13).
- 5 Músculo milohioideo (18).
- 6 Músculo digástrico (16).
- 7 Músculo tirohioideo (15).
- 8 Músculo esternotiroideo (14).
- 9 Músculo esternohioideo (12).

a Hioides.

b Prominencia laríngea.



Fig. 250  
Hueso hioides

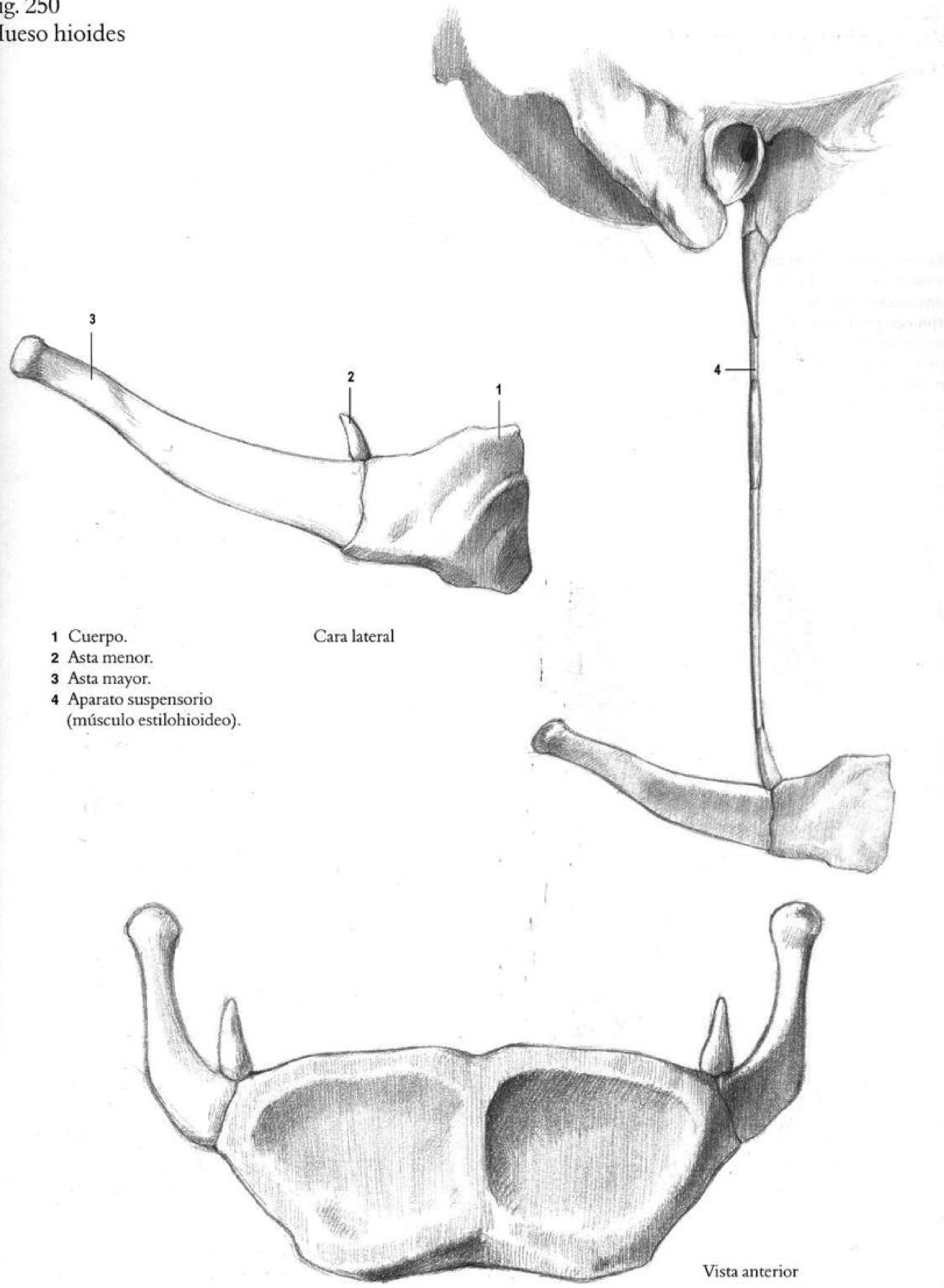

Fig. 251  
Movimientos del cuello

La cabeza puede flexionarse y extenderse a nivel de la articulación superior (primera) de la cabeza (1). Los movimientos de rotación se deben principalmente a la articulación inferior (segunda) de la cabeza (2). La cabeza puede realizar un movimiento de flexión lateral gracias a la consecución de movimientos sincrónicos a nivel de las vértebras cervicales (3).

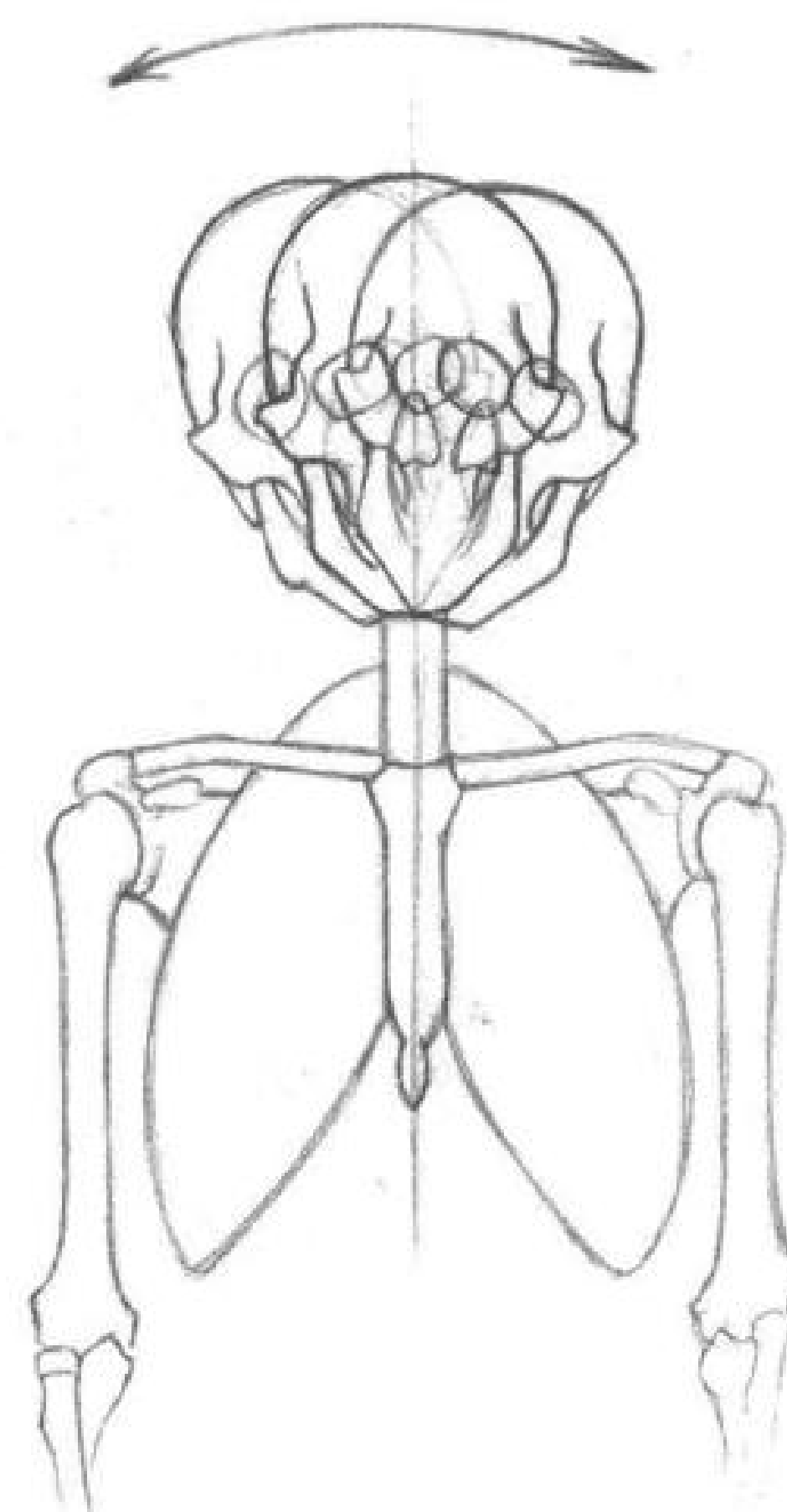

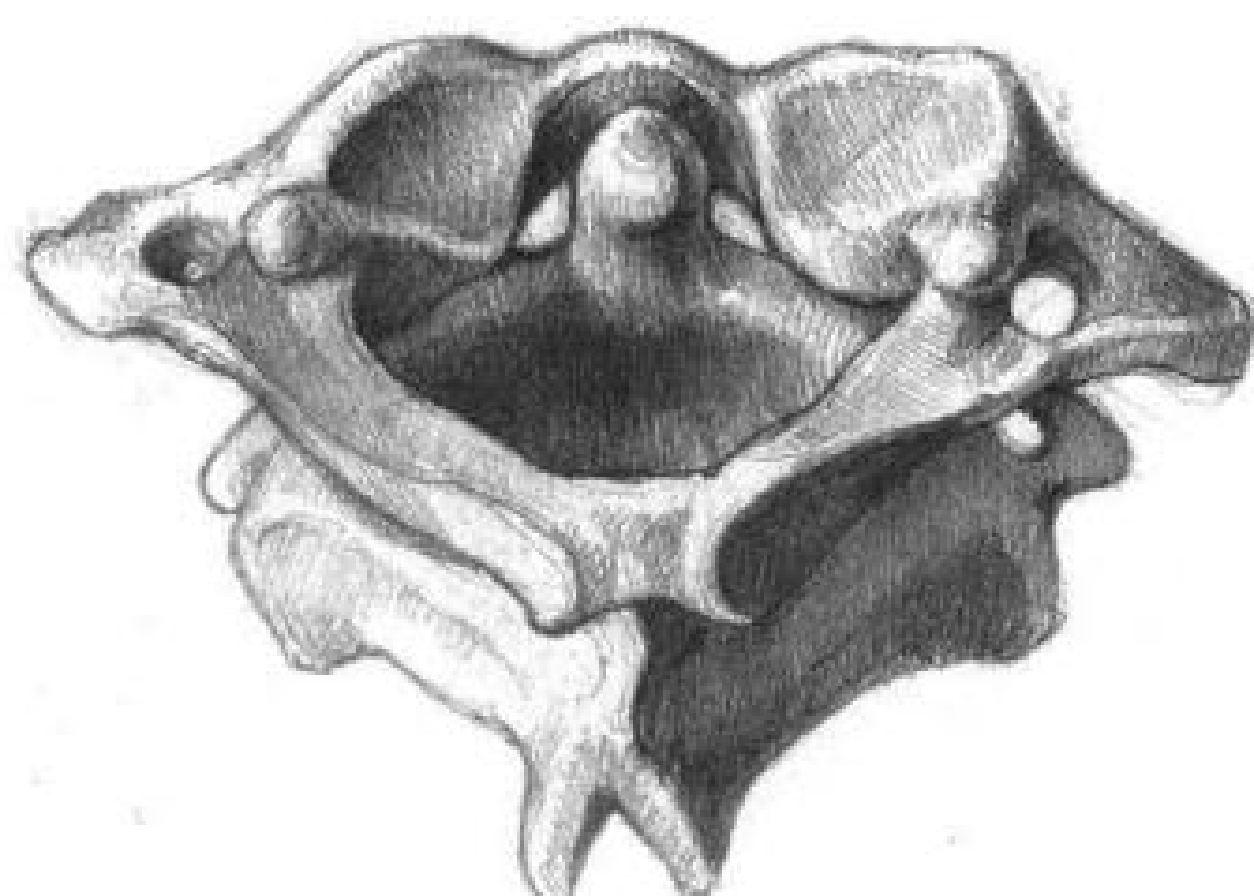

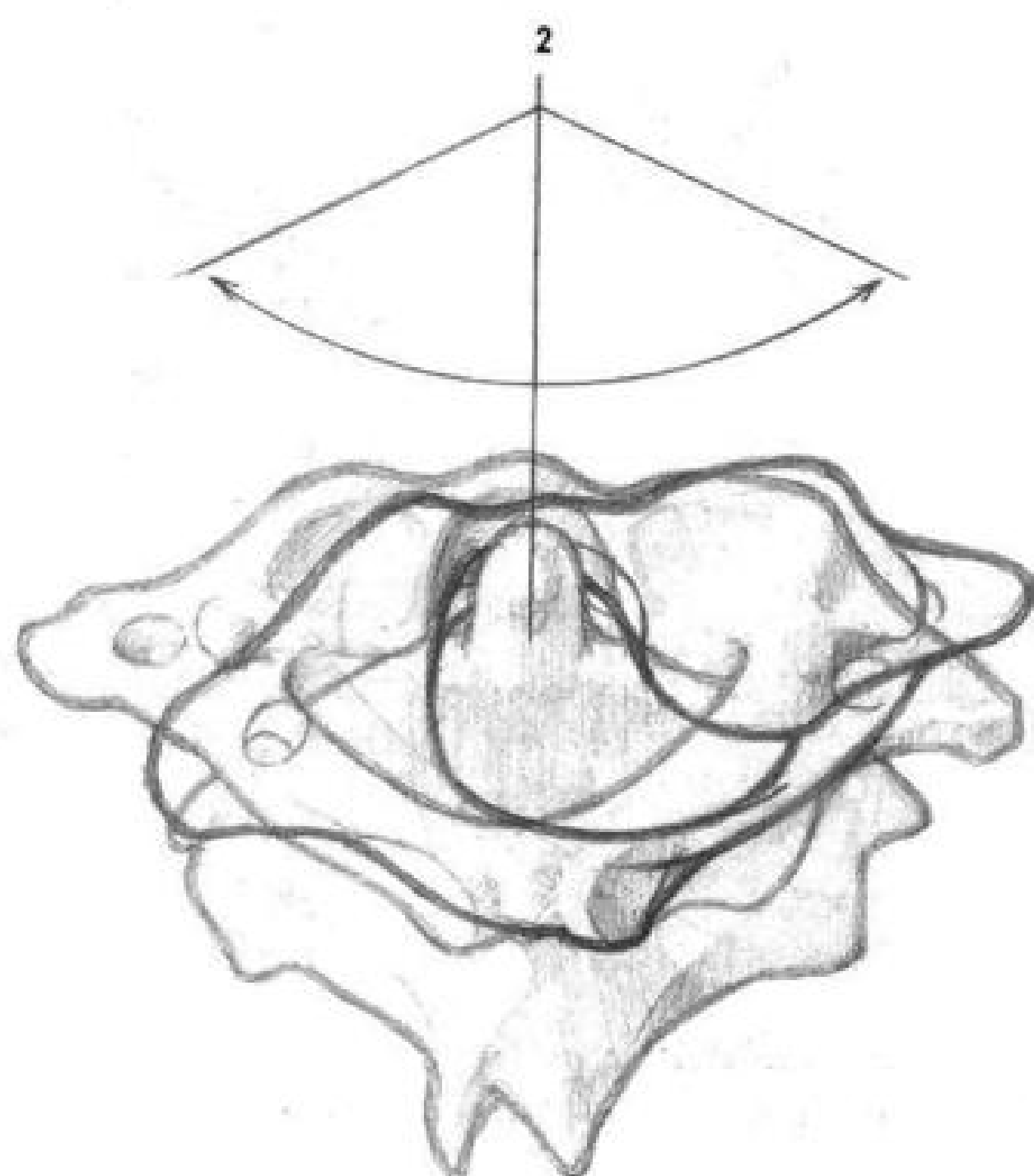

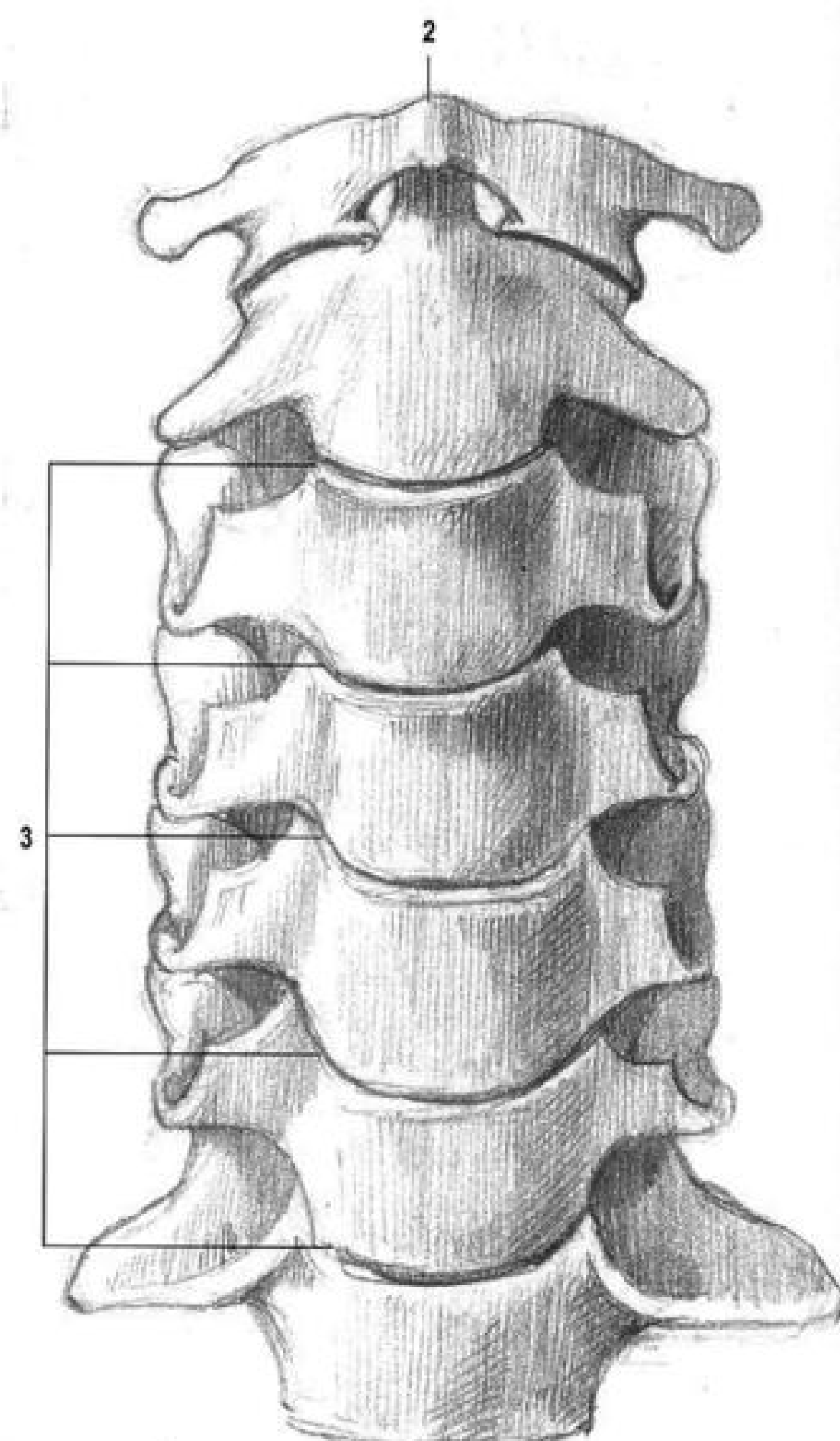

Fig. 252  
Origen e inserción  
de los músculos

O = Origo (ORIGEN)  
I = Insertio (INSERCIÓN)

#### OCCIPITAL

- 1 Músculo recto ventral de la cabeza, I (4).
  - 2 Músculo recto lateral de la cabeza, I (2).
  - 3 Músculo dorsal mayor de la cabeza, I (2).
  - 4 Músculo oblicuo mayor de la cabeza, I (3).
  - 5 Músculo esplenio de la cabeza, I (5).
  - 6 Músculo esternocleidomastoideo, I (11).
  - 7 Músculo occipitofrontal, O+I (124/1).
  - 8 Músculo trapecio (porción descendente), O (20).
  - 9 Músculo recto dorsal menor de la cabeza, I (2).
- a Ligamento alar del axis.  
b Ligamento de la nuca.  
c Ligamento de la apófisis odontoides.



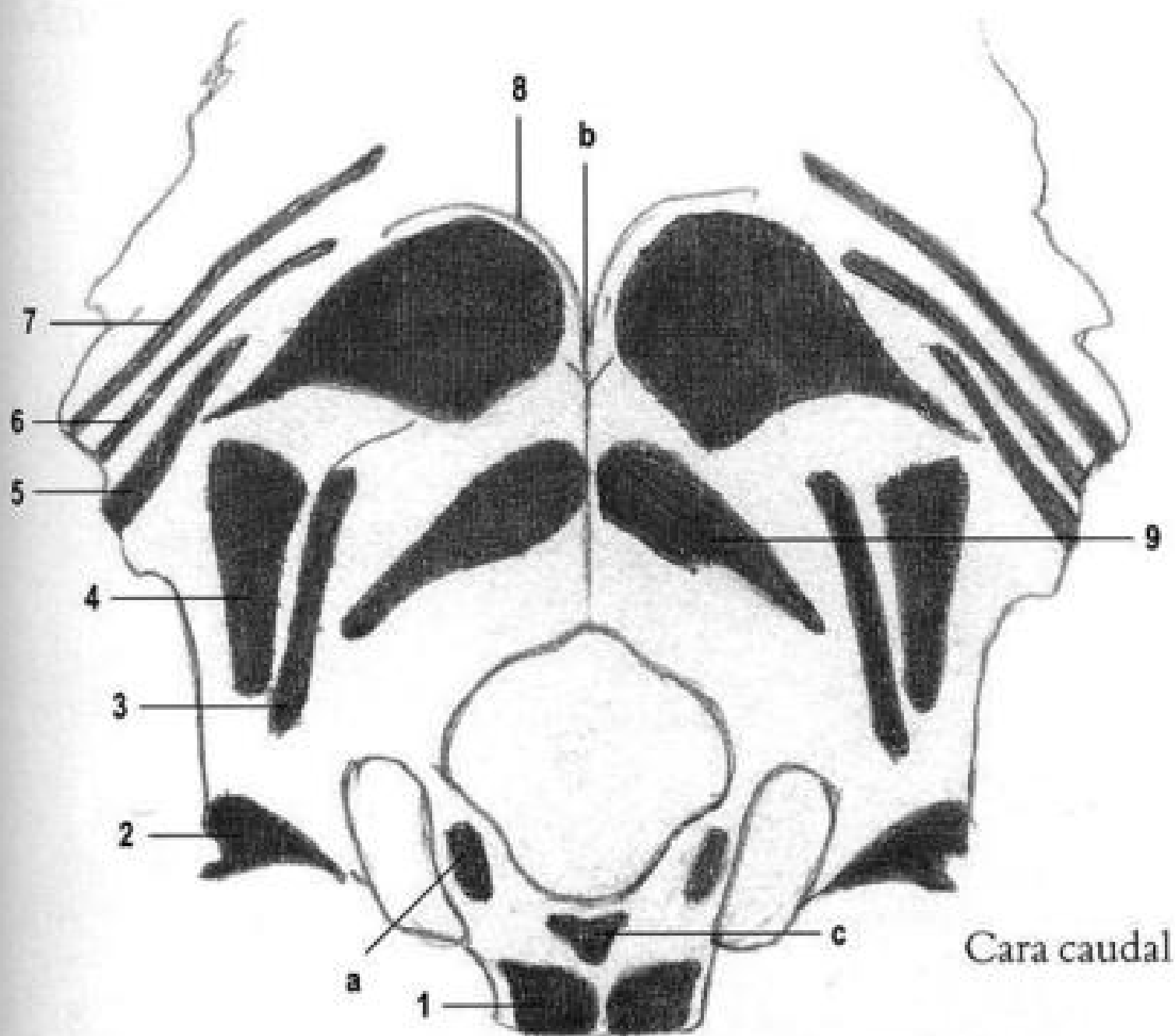

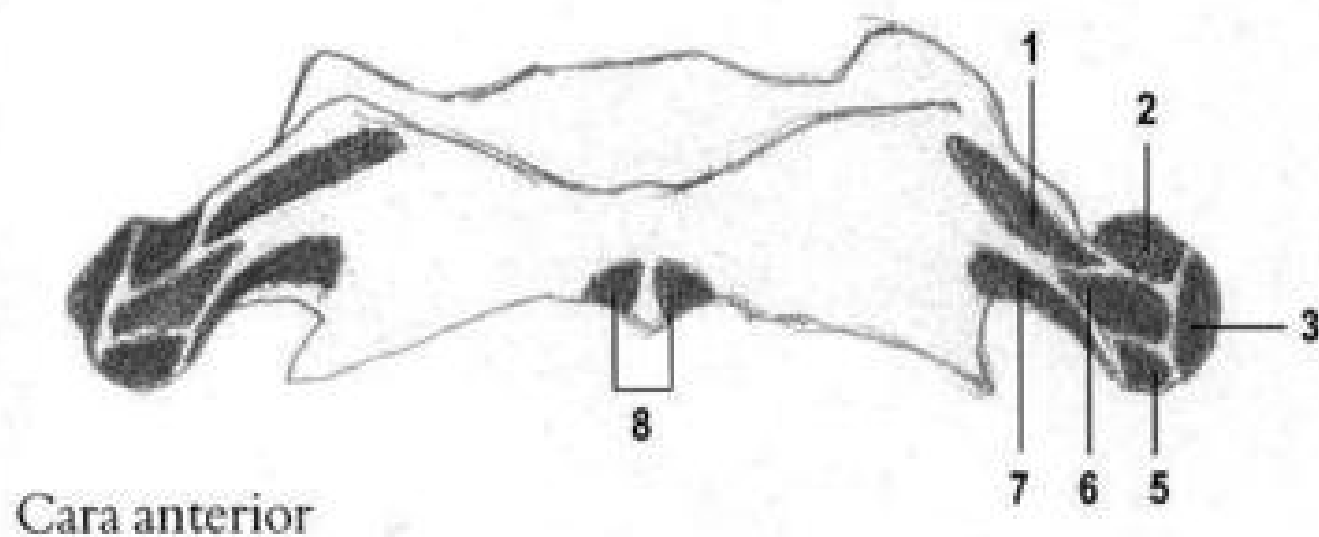

Cara anterior



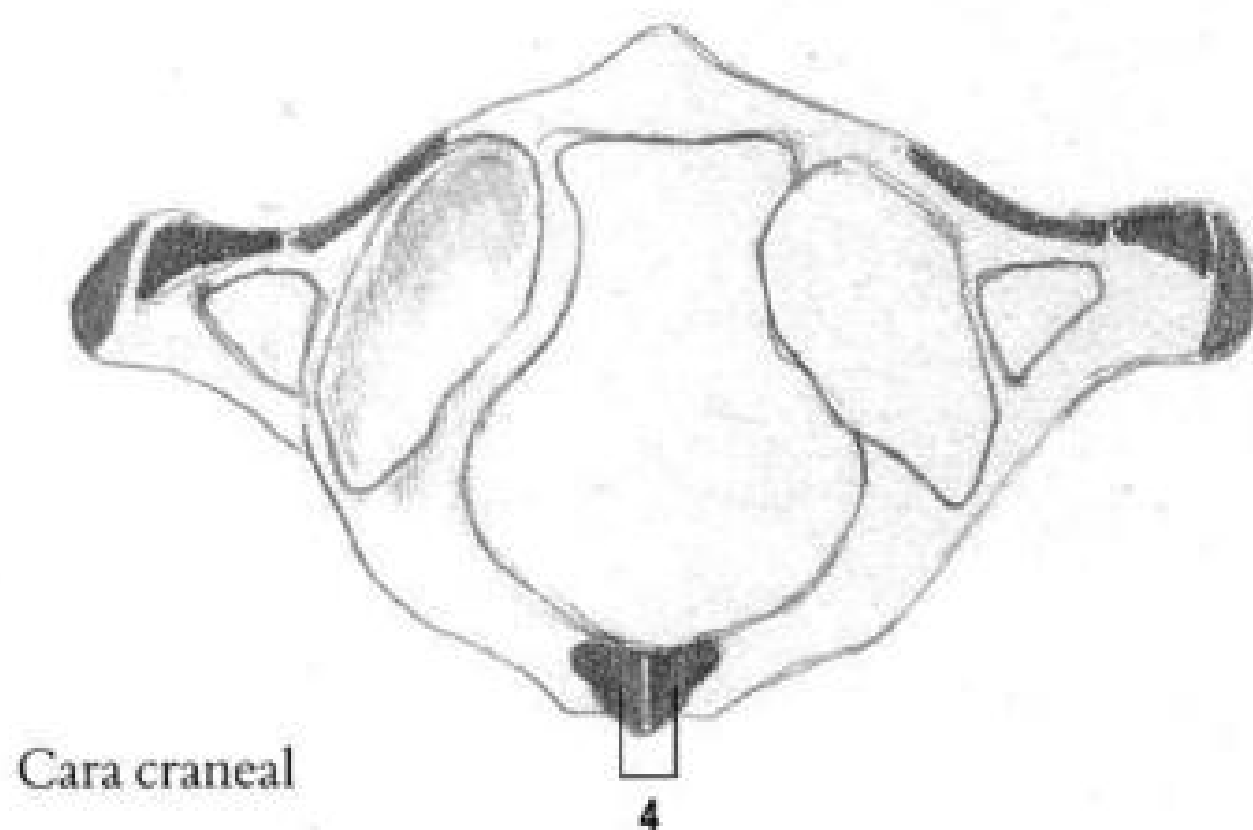

Cara craneal

#### ATLAS

- 1 Músculo recto ventral de la cabeza, O (4).
- 2 Músculo recto lateral de la cabeza, O (2).
- 3 Músculo oblicuo mayor de la cabeza, O (3/1).
- 4 Músculo recto dorsal menor de la cabeza, O (2).
- 5 Músculo angular de la escápula, O (24).
- 6 Músculo esplenio cervical, I (5).
- 7 Músculo intertransverso (porción cervical anterior), I (26/7).
- 8 Músculo largo del cuello, I (6).



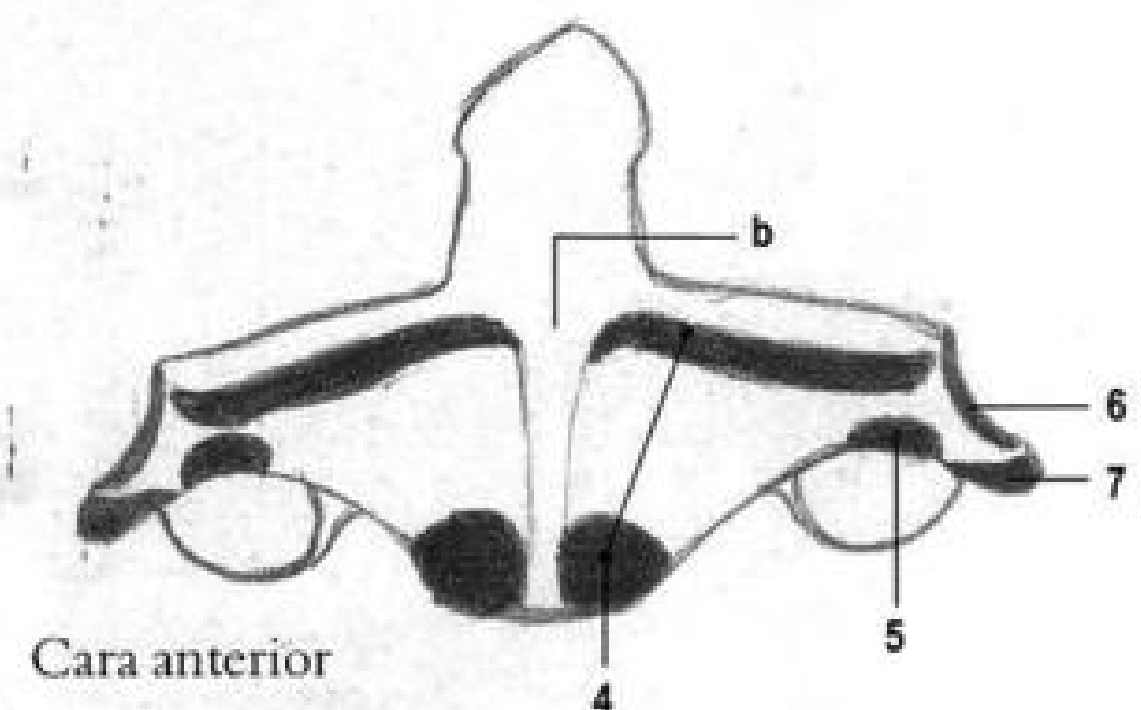

Cara anterior



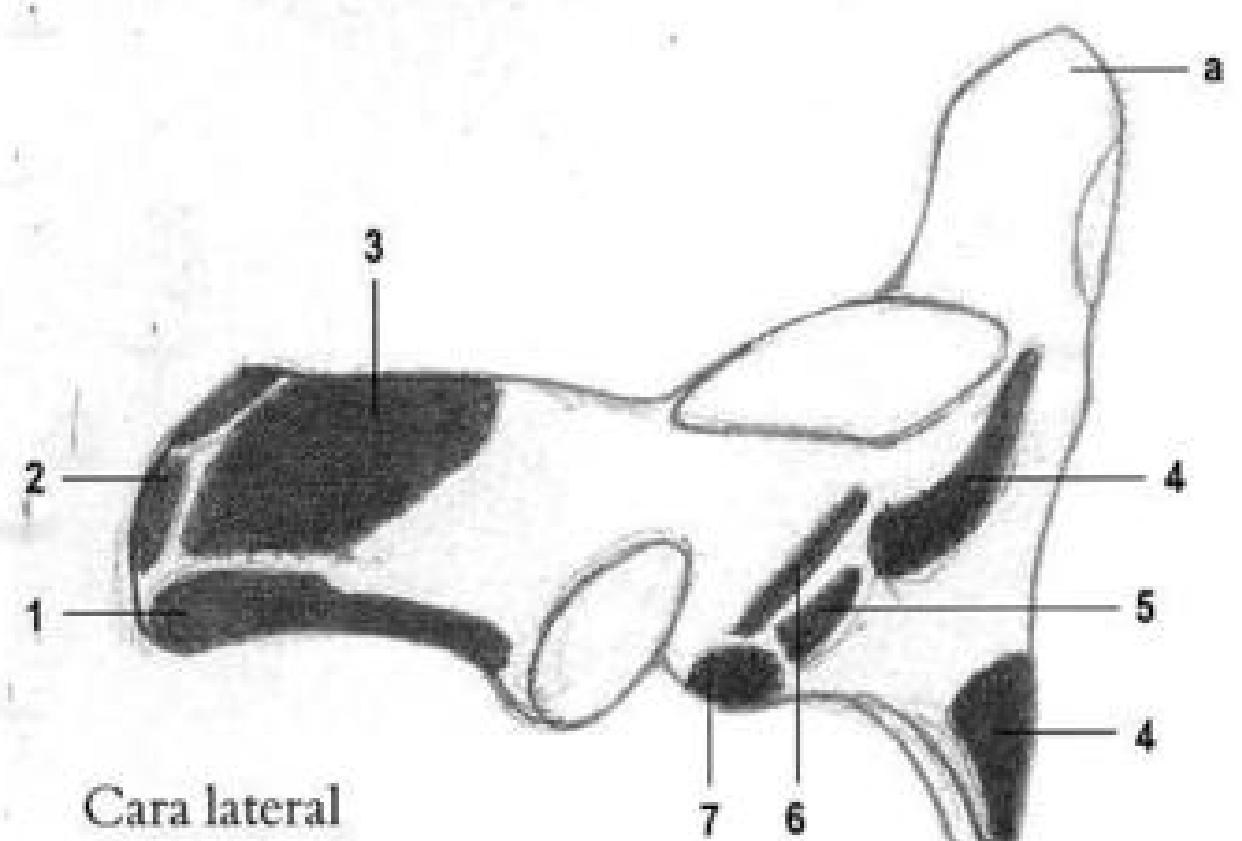

Cara lateral

#### AXIS

- 1 Músculo semiespinoso, a=0, b=1 (26/4).
- 2 Músculo recto dorsal mayor de la cabeza, O (2).
- 3 Músculo oblicuo dorsal menor de la cabeza, O (3/2).
- 4 Músculo largo del cuello, I (6).
- 5 Músculo angular de la escápula, O (24).
- 6 Músculo espinal (26/3 anterior).
- 7 Músculo esplenio, I (5).

a Apófisis odontoides.  
b Cuerpo vertebral.

## HUESOS Y MÚSCULOS DE LA CABEZA

Fig. 253  
El cráneo



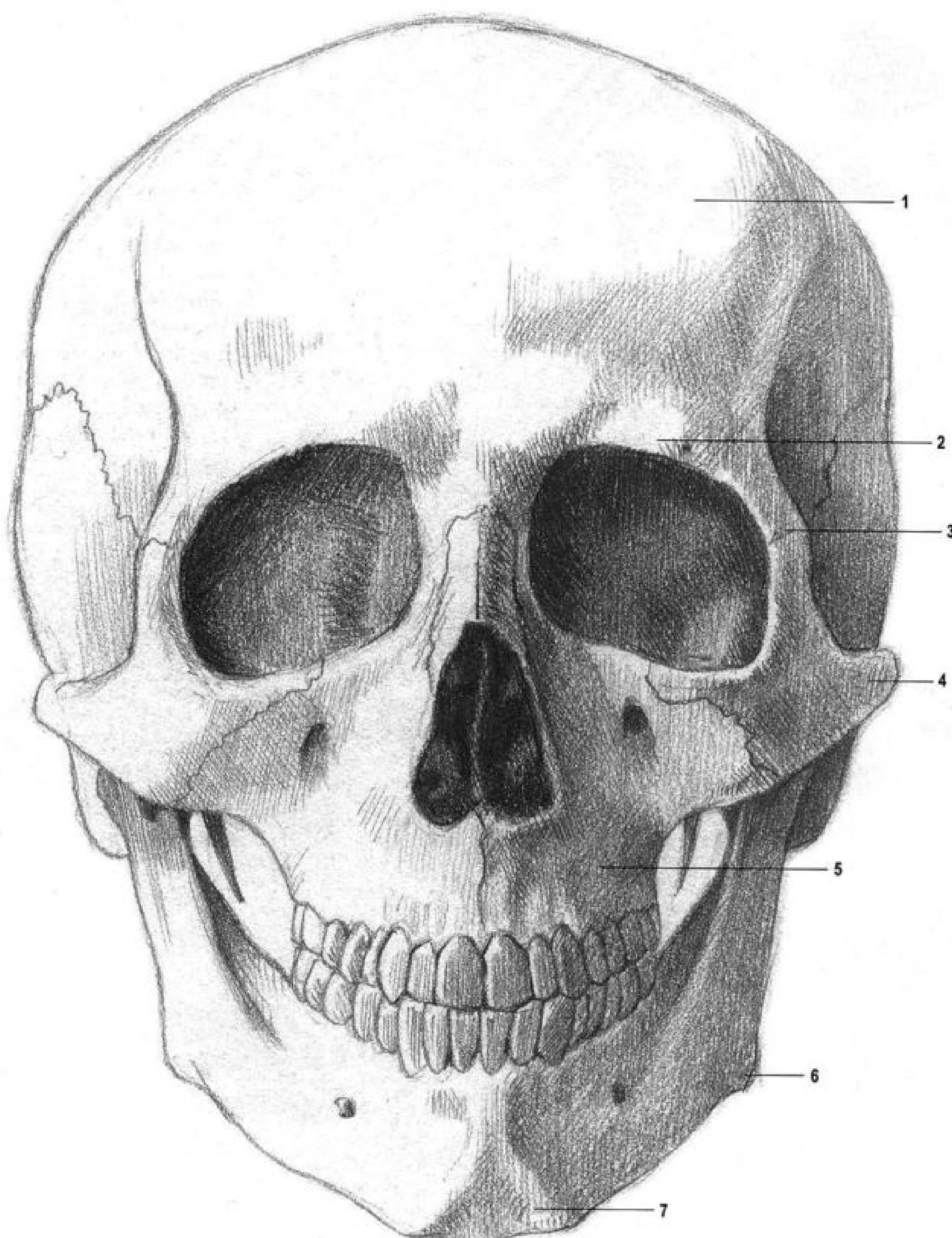

La frente y la cara están formadas por el hueso frontal (1), el arco supraorbitario (2), el borde de la cavidad orbitaria (3), el arco cigomático (4), el maxilar superior (5), el ángulo de la mandíbula (6) y la eminencia mentoniana (7). La forma de la calota craneana presenta diferencias individuales y raciales.

Fig. 254  
Músculos de la cabeza

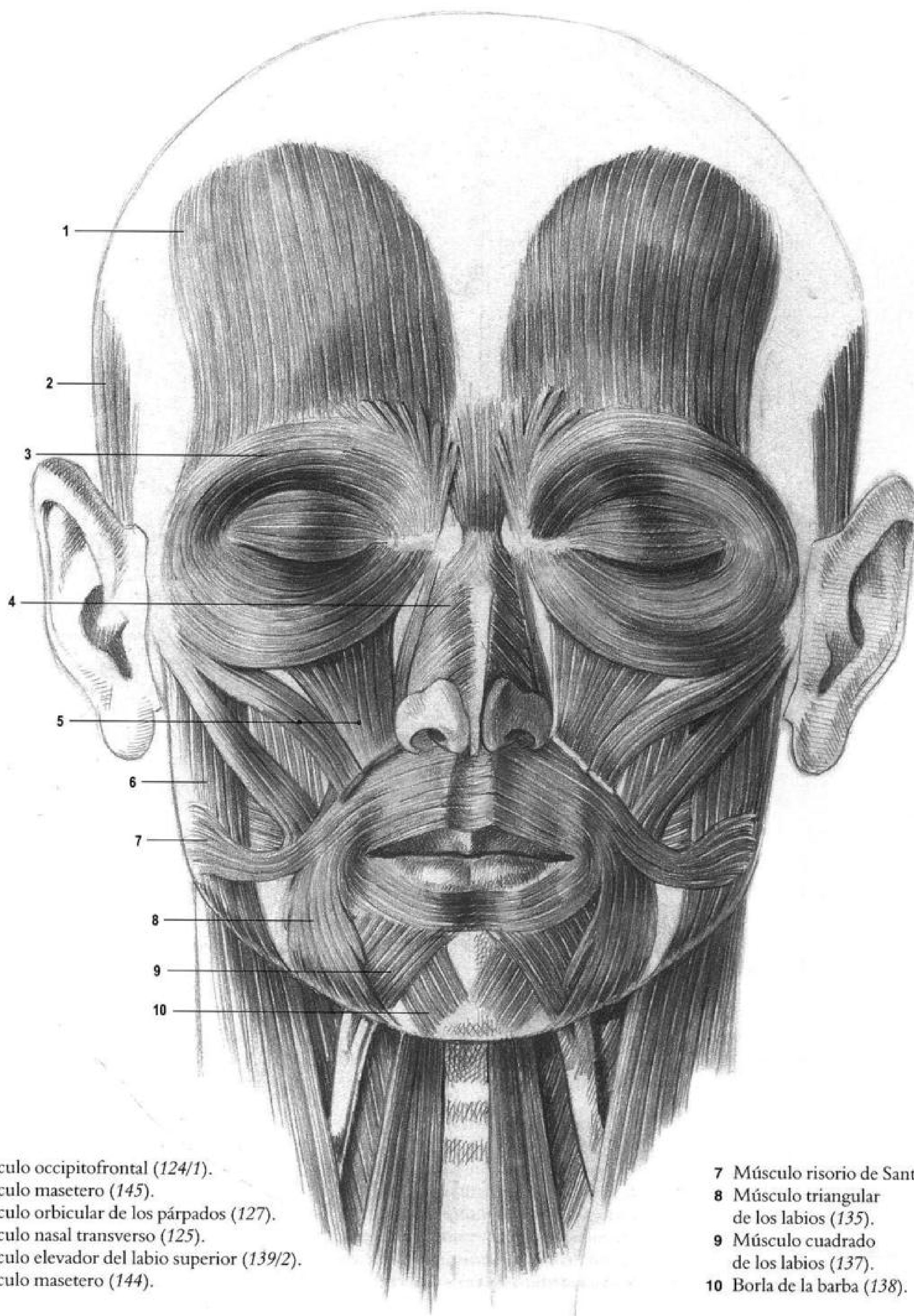

- 1 Músculo occipitofrontal (124/1).
- 2 Músculo masetero (145).
- 3 Músculo orbicular de los párpados (127).
- 4 Músculo nasal transverso (125).
- 5 Músculo elevador del labio superior (139/2).
- 6 Músculo masetero (144).

- 7 Músculo risorio de Santorini (141).
- 8 Músculo triangular de los labios (135).
- 9 Músculo cuadrado de los labios (137).
- 10 Borla de la barba (138).



Fig. 255  
El cráneo



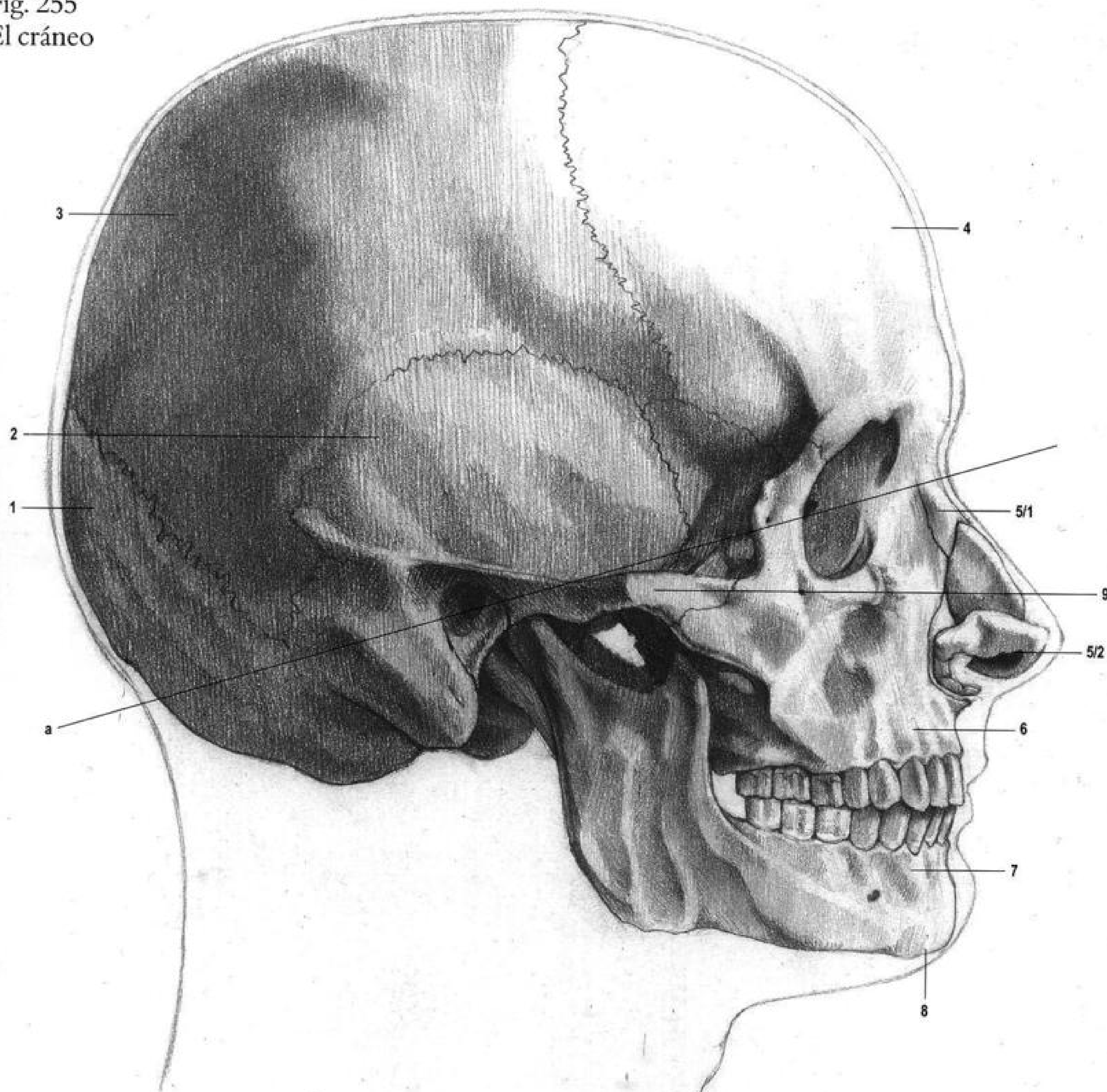

La raíz de la nariz, el eje de la órbita y el conducto auditivo externo se encuentran en un plano inclinado (a). La calota craneana, que se encuentra por encima de éste, está formada por los huesos occipital (1), temporal (2), parietal (3) y frontal (4), que se hallan sólidamente unidos entre sí mediante suturas óseas. Por debajo de este plano imaginario, los cartílagos del hueso nasal (5/1) forman la punta de la nariz (5/2). Los dientes se localizan en los alveolos dentarios del maxilar superior (6) e inferior (7). La eminencia mentoniana (8) forma el mentón. La fosa temporal queda limitada lateralmente por los arcos cigomáticos (9).

### El ángulo de Camper

La línea que une la base de la nariz con la frente forma un ángulo con la línea que a su vez une la base de la nariz con el conducto auditivo externo, que es típico de cada individuo y raza y que adquiere una gran importancia para el artista.

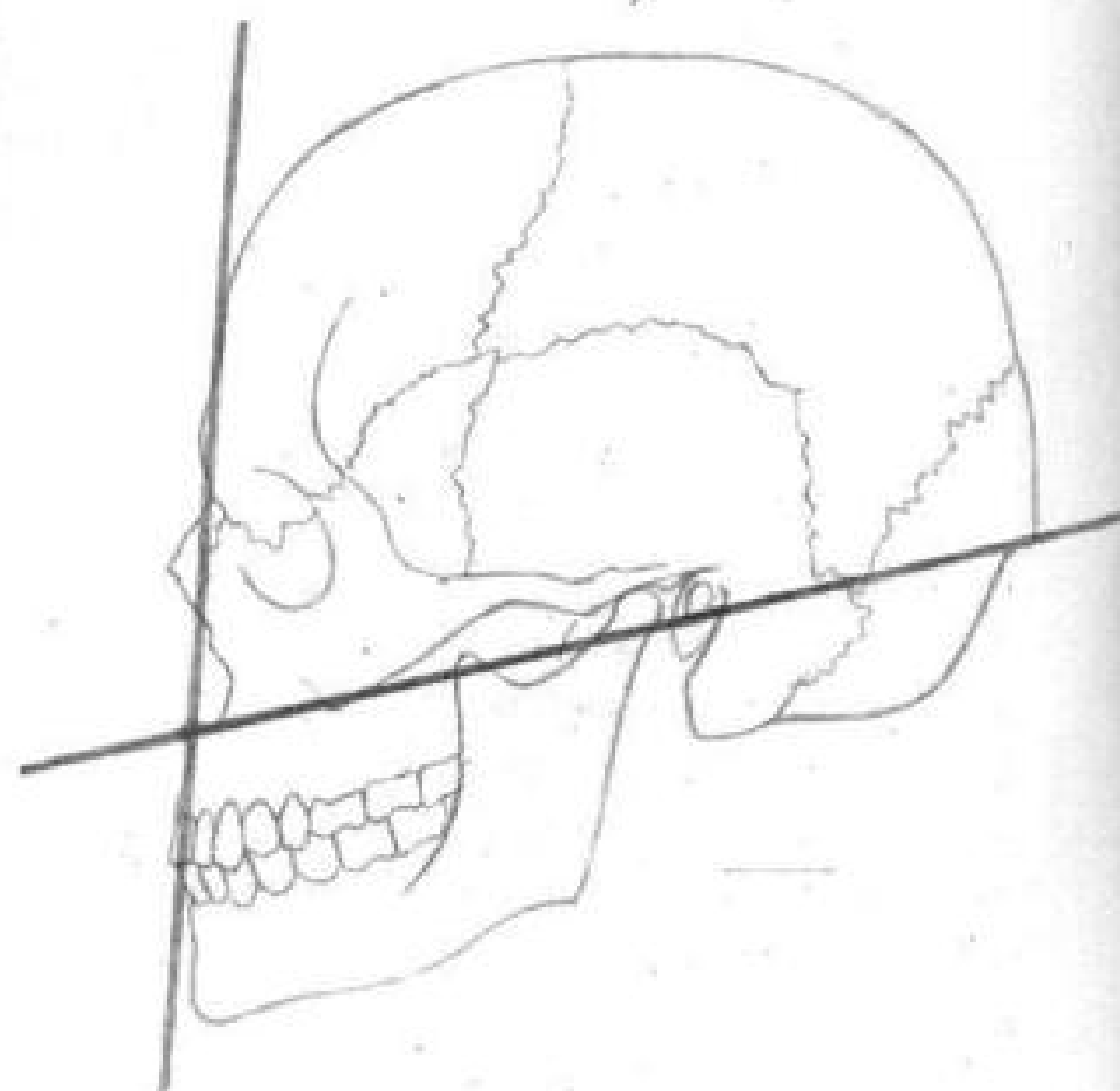

Fig. 256  
Músculos de la cabeza



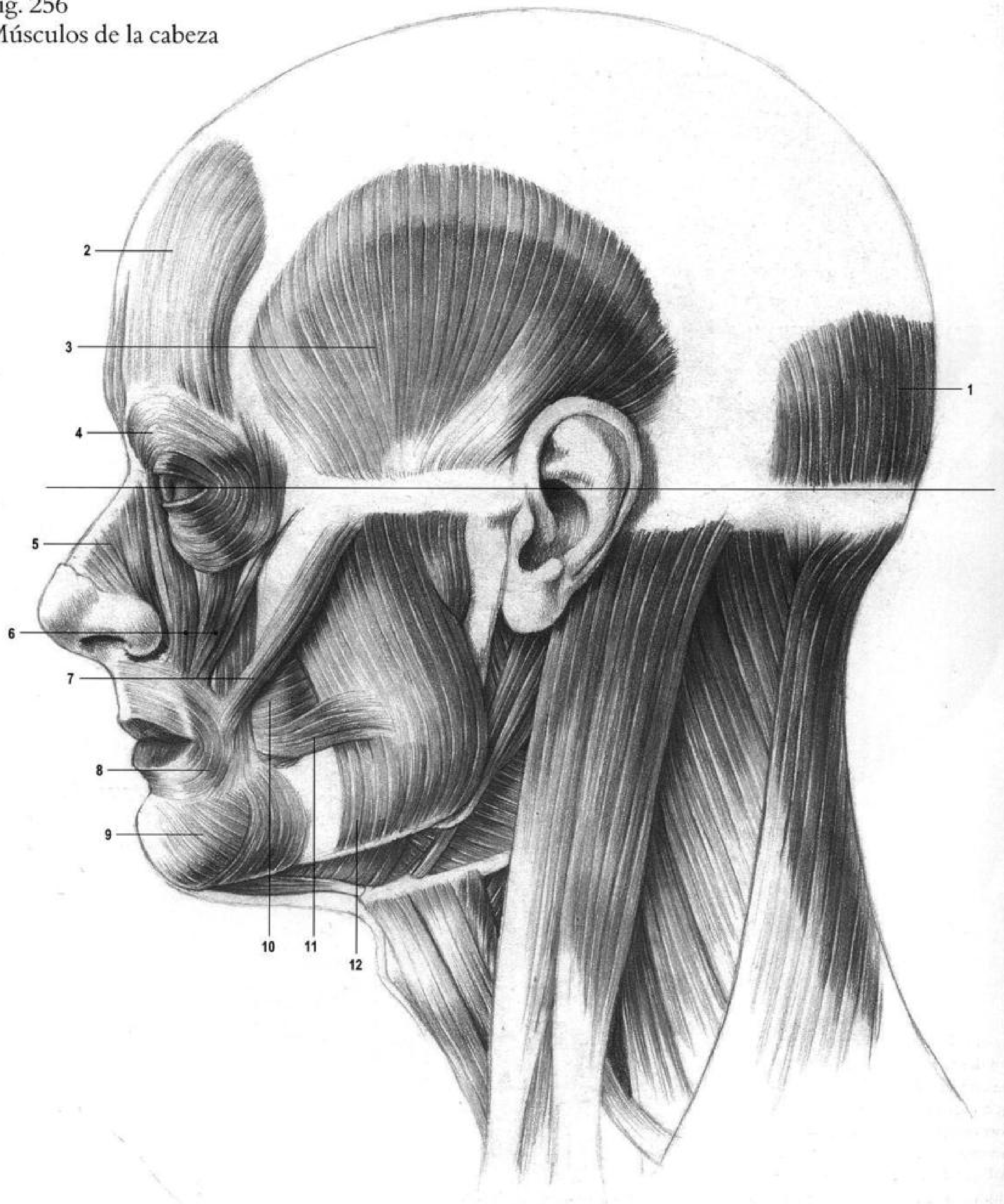

- |  |  |  |
|--|--|--|
| 1 Músculo occipitofrontal (124/1).         | 5 Músculo nasal transverso (125).              | 9 Borla de la barba (138).             |
| 2 Músculo frontal (124/1).                 | 6 Músculo elevador del labio superior (139/2). | 10 Músculo bucal (143).                |
| 3 Músculo temporal (145).                  | 7 Músculo cigomático mayor (140).              | 11 Músculo risorio de Santorini (141). |
| 4 Músculo orbicular de los párpados (127). | 8 Músculo orbicular de los labios (134).       | 12 Músculo masetero (144).             |



Fig. 257  
Huesos del cráneo

El cráneo está compuesto por 22 huesos (de ellos 8 son pares). Con la excepción del maxilar inferior (mandíbula), los huesos del cráneo se hallan sólidamente

unidos mediante suturas y protegen la masa encefálica, la boca y los órganos de los sentidos. Algunos de ellos delimitan los senos paranasales llenos de aire.

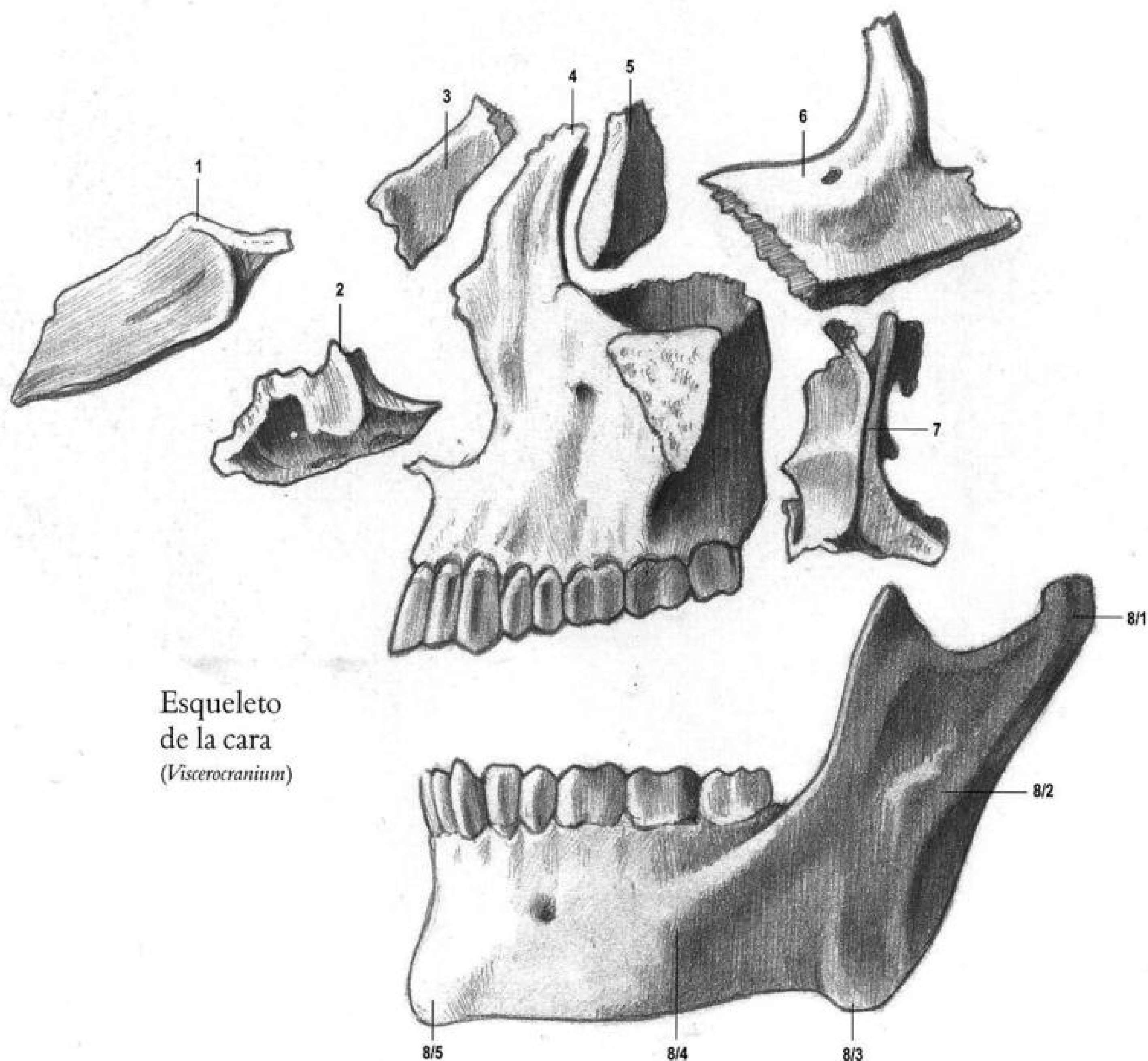

Esqueleto  
de la cara  
(Viscerocranium)

- 1 Hueso nasal.
- 2 Hueso lagrimal.
- 3 Hueso vómer.
- 4 Hueso maxilar superior.

- 5 Tabique nasal.
- 6 Hueso palatino.
- 7 Hueso cigomático.
- 8 Hueso maxilar inferior.

- 8/1 Apófisis condílea.
- 8/2 Rama mandibular.
- 8/3 Ángulo de la mandíbula.
- 8/4 Cuerpo mandibular.
- 8/5 Eminencia mentoniana.



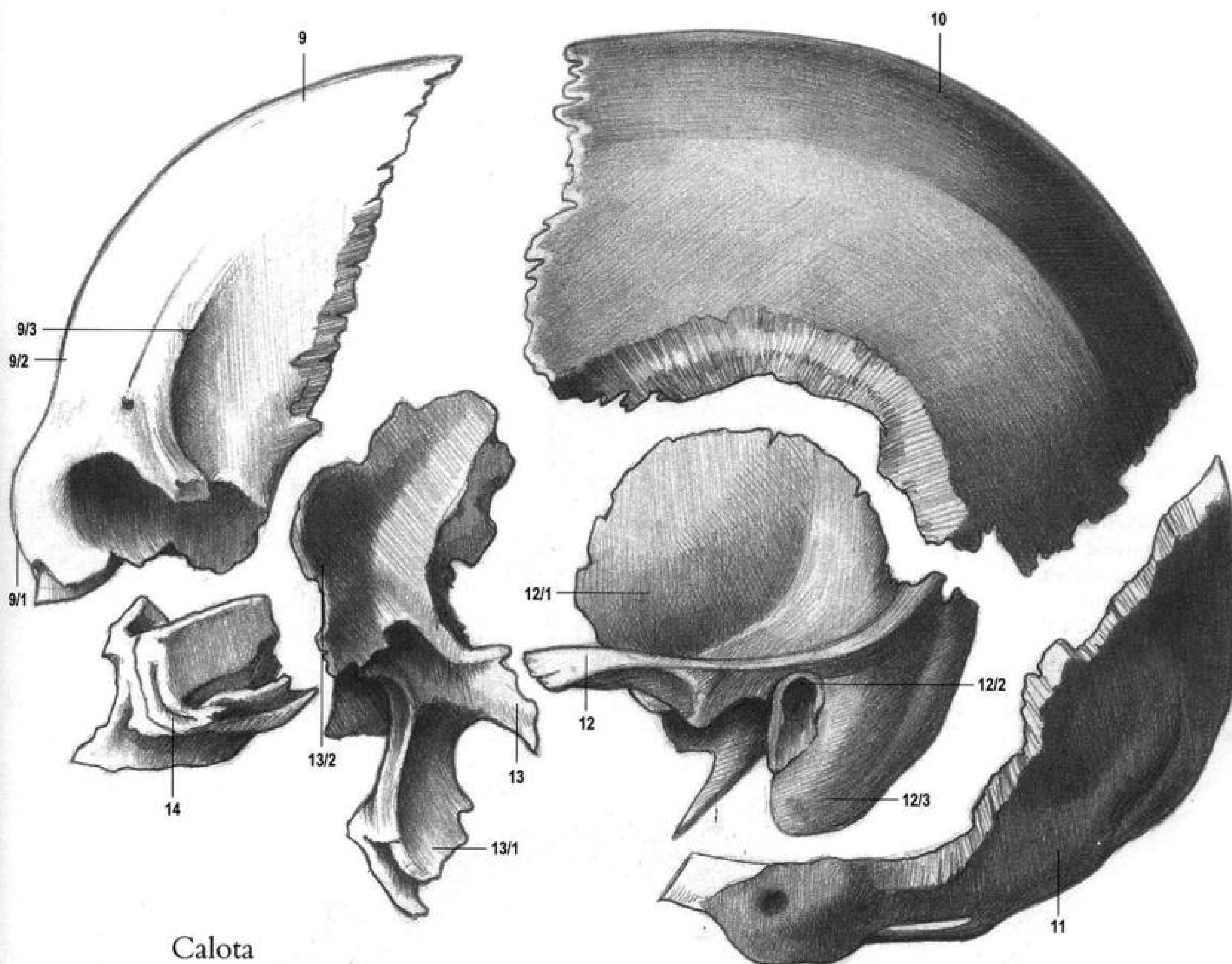

Calota  
craneana  
(Neurocranium)

- 9 Hueso frontal.  
9/1 Arco superciliar.  
9/2 Eminencia frontal.  
9/3 Línea temporal inferior.  
10 Hueso parietal.

- 11 Hueso occipital.  
12 Hueso temporal.  
12/1 Apófisis cigomática.  
12/2 Conducto auditivo externo.  
12/3 Apófisis mastoides.

- 13 Cuerpo del hueso esfenoides.  
13/1 Ala menor del esfenoides.  
13/2 Ala mayor del esfenoides.  
14 Hueso etmoides.

Fig. 258  
Calota craneana

FRONTAL

- 1 Eminencia frontal.
- 2 Cara temporal.
- 3 Apófisis cigomática.
- 4 Arco superciliar.
- 5 Borde supraorbitario.
- 6 Escotadura supraorbitaria medial.
- 7 Glabella.
- 8 Hueso nasal.



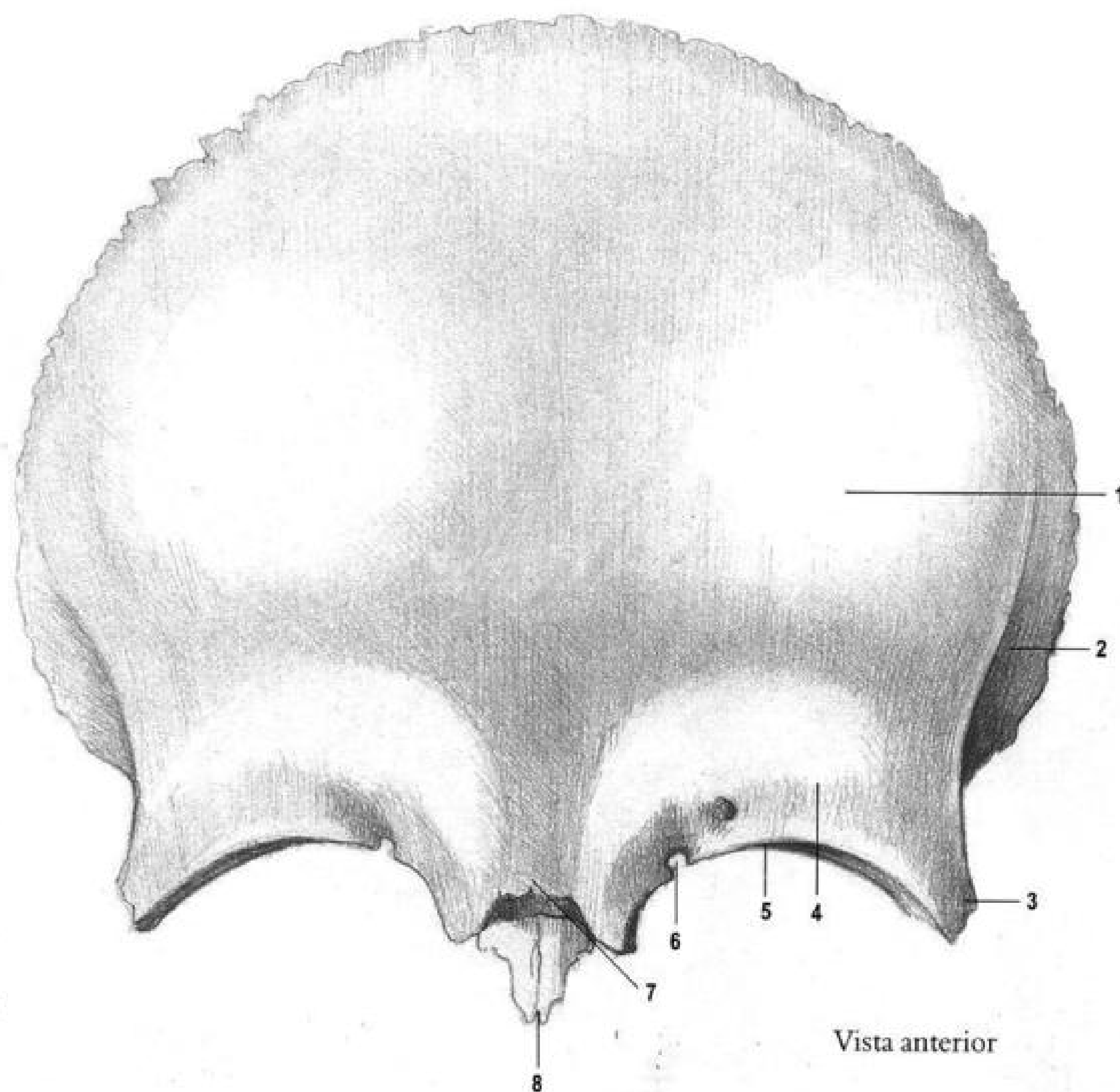

Vista anterior

Vista posterior



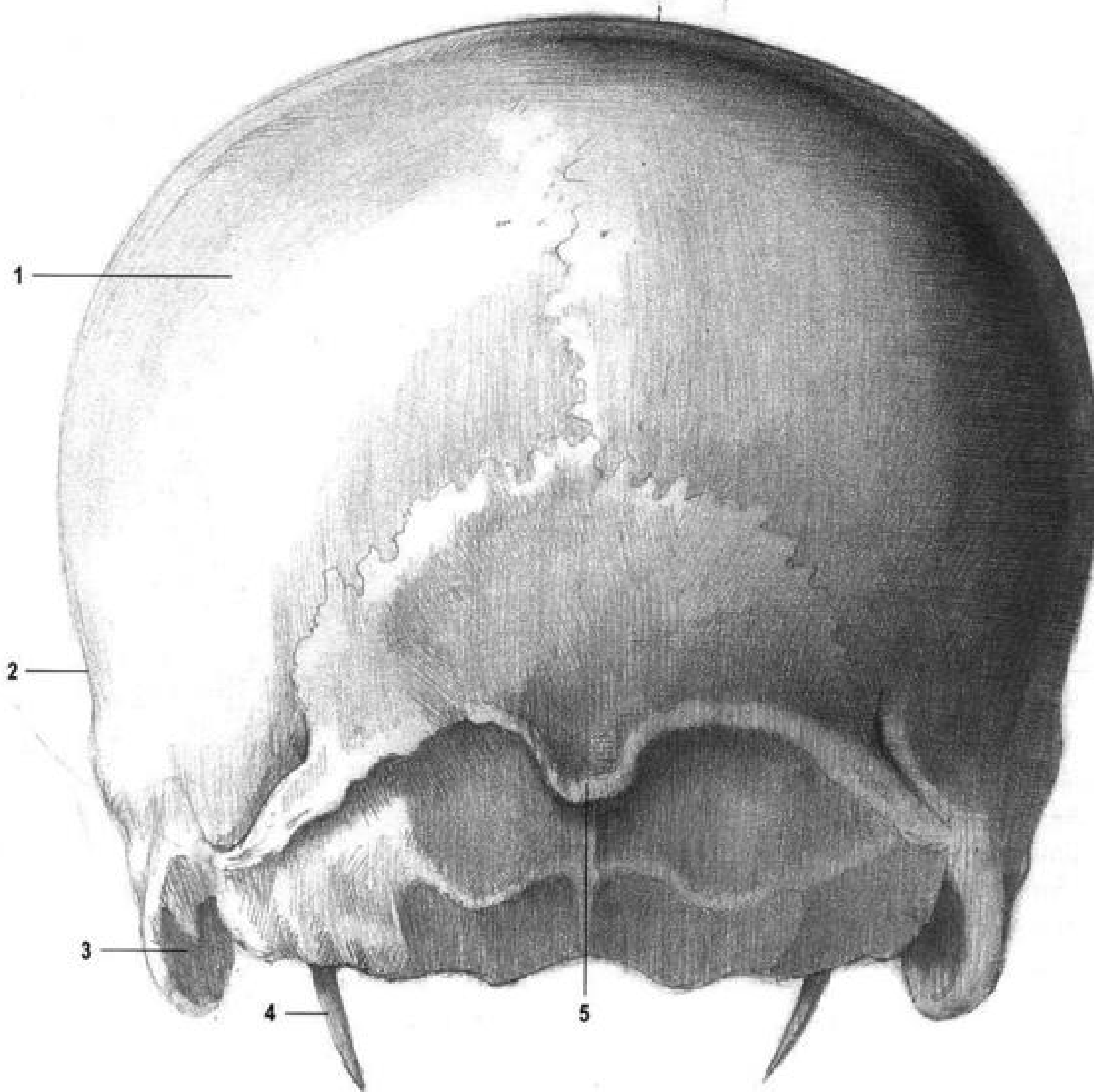

OCCIPITAL

- 1 Hueso parietal.
- 2 Hueso temporal.
- 3 Apófisis mastoides.
- 4 Apófisis estiloides.
- 5 Protuberancia occipital externa y línea curva occipital superior.

Fig. 259  
Suturas craneanas



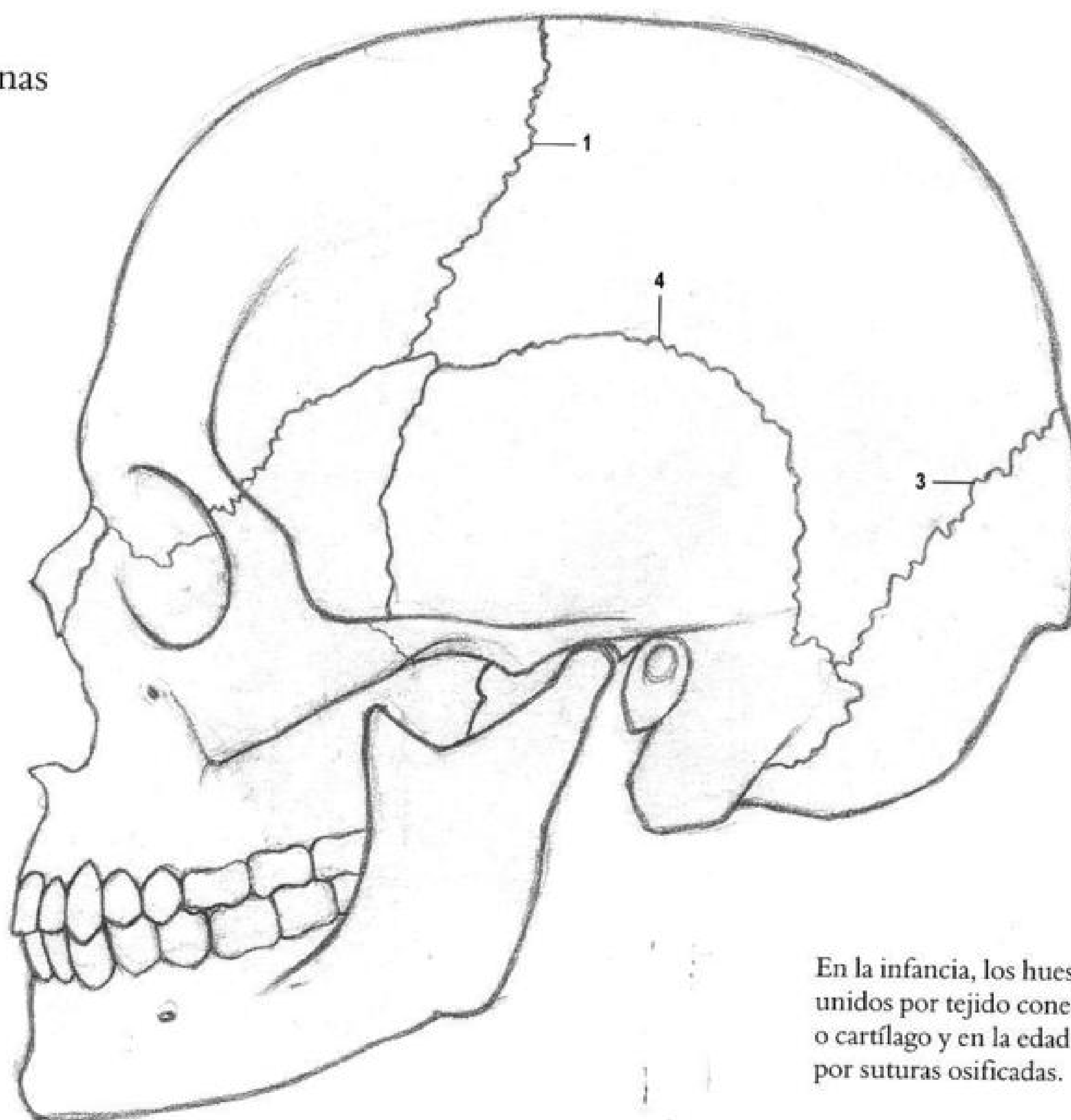

Vista lateral

En la infancia, los huesos están unidos por tejido conectivo o cartílago y en la edad adulta, por suturas osificadas.



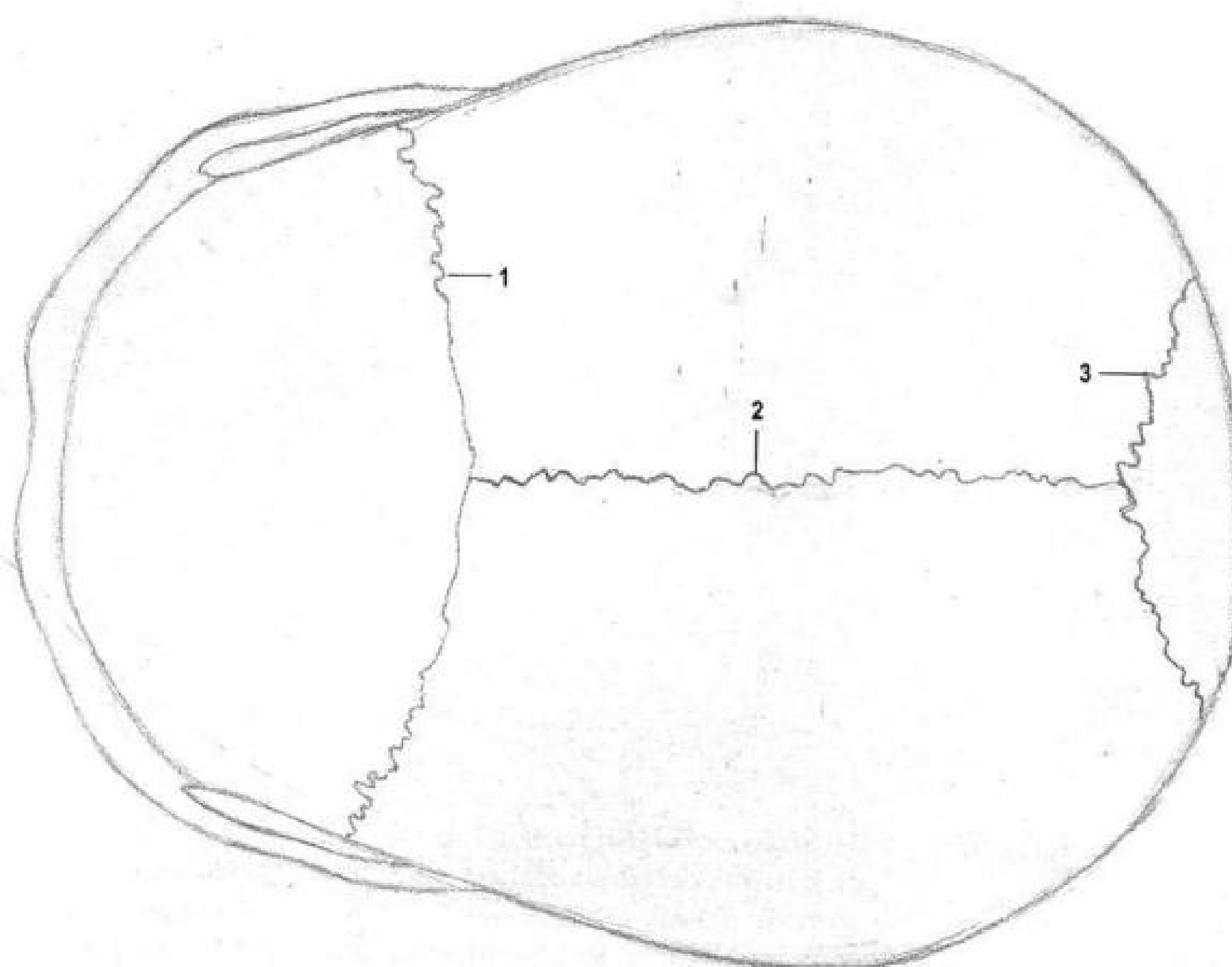

Vista craneal

- 1 Sutura coronal.
- 2 Sutura sagital.
- 3 Sutura lambdoidea.
- 4 Sutura escamosa.



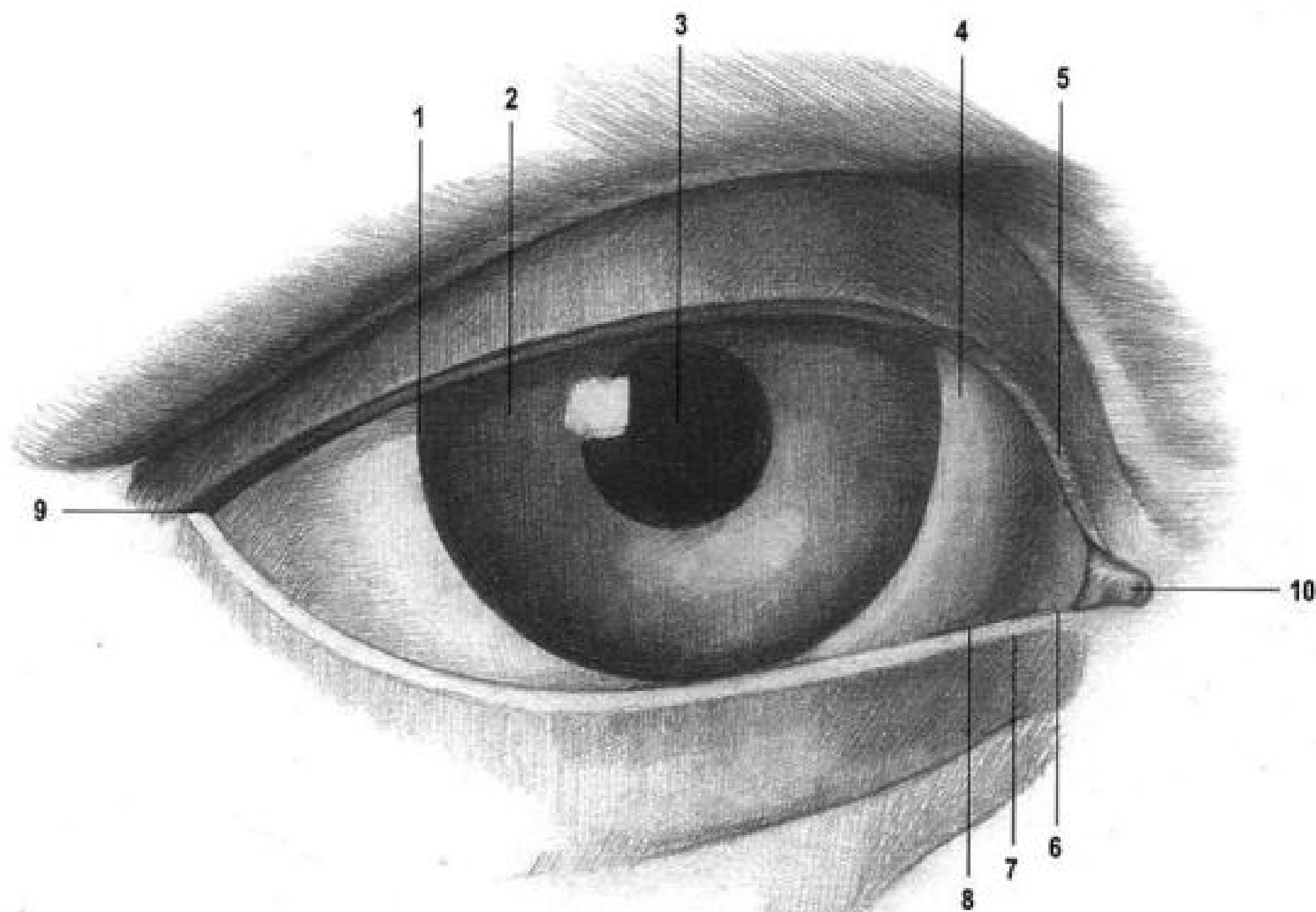

El iris (2), que determina el color de los ojos, se puede observar a través de la córnea (1), con la negra pupila en el centro (3). En la hendidura palpebral abierta aparece la esclerótica blanca (4). El párpado superior (5), más grande,

y el párpado inferior (6), más pequeño, son retraíbles. En su borde interno (8) se encuentran las glándulas palpebrales. En el borde externo (7) nacen las pestañas. El ángulo externo del ojo es agudo (9) y el interno, redondeado (10).

Fig. 260  
Los músculos del ojo



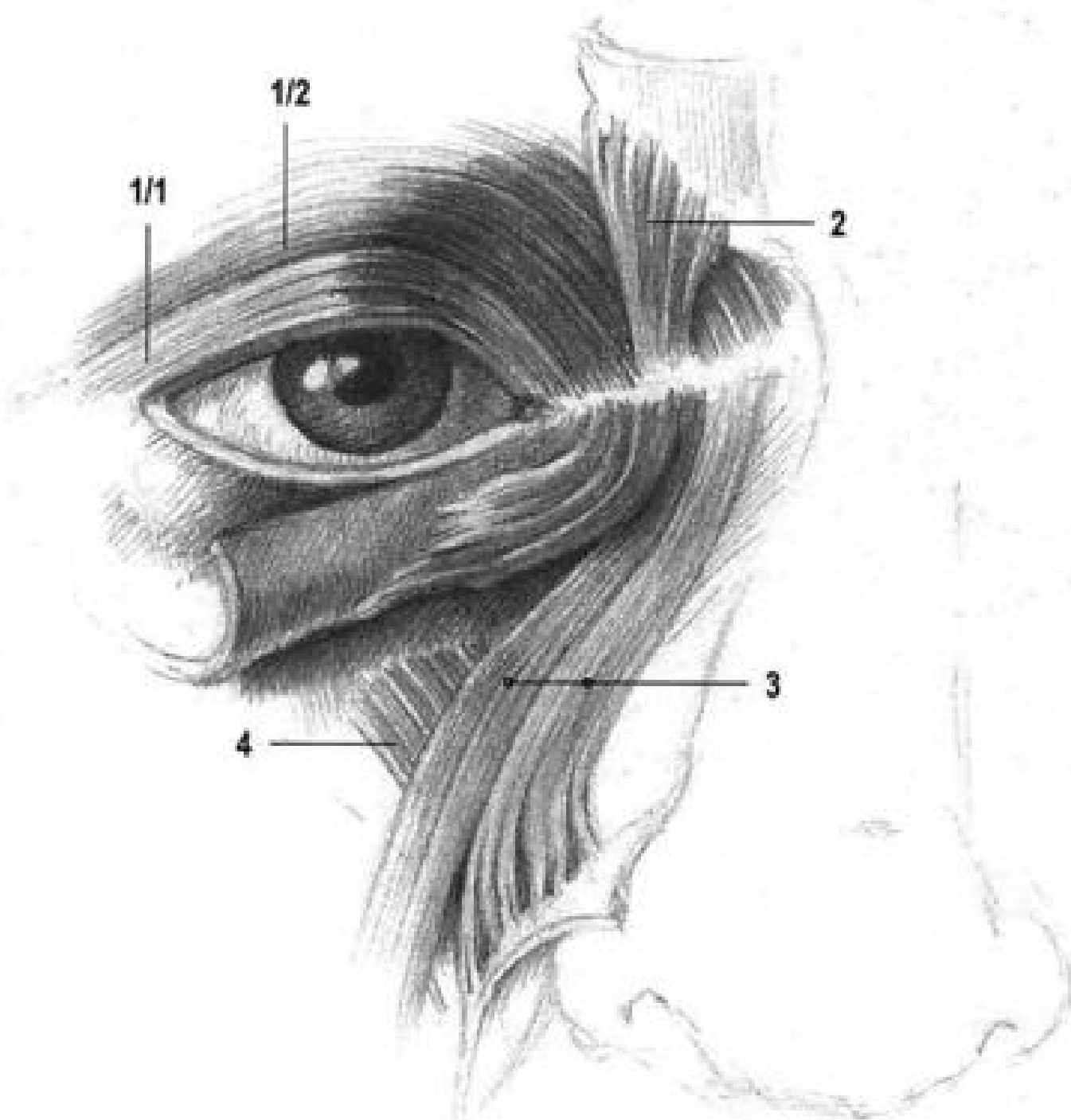

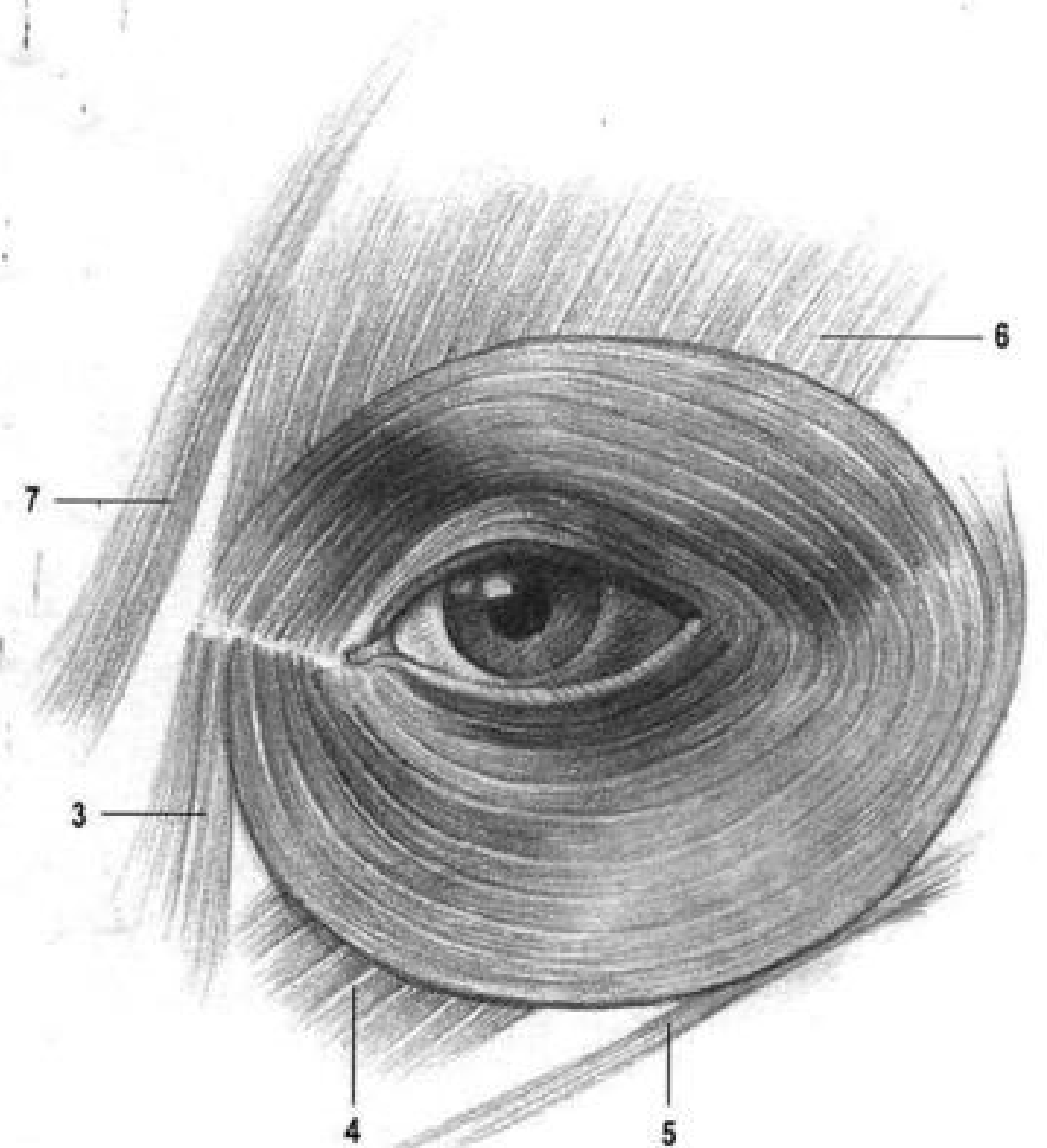

- 1 Músculo orbicular de los párpados (127).  
1/1 Porción palpebral.  
1/2 Porción orbicular.
- 2 Músculo superciliar (130).

- 3 Músculo elevador común del ala de la nariz y del labio superior (porción medial, 139/1).
- 4 Músculo elevador del labio superior

- (porción lateral, 139/2).
- 5 Músculo cigomático menor (139/3).
- 6 Músculo occipitofrontal (124/1).
- 7 Músculo prócer (124/3).

Fig. 261  
Músculo orbicular  
de los párpados  
(*M. orbicularis oculi*, 127)

ORIGEN:

ángulo interno del ojo (1), porción nasal  
del hueso frontal (2); apófisis frontal del  
maxilar (3), ligamento palpebral interno;  
escotadura lagrimal (porción lacrimal, 4).

INSERCIÓN:

rafe palpebral externo.

FUNCIÓN:

frunce las cejas, junta los párpados, cierra  
el ojo; frunce la frente (tristeza, dolor),  
abre el saco lagrimal.



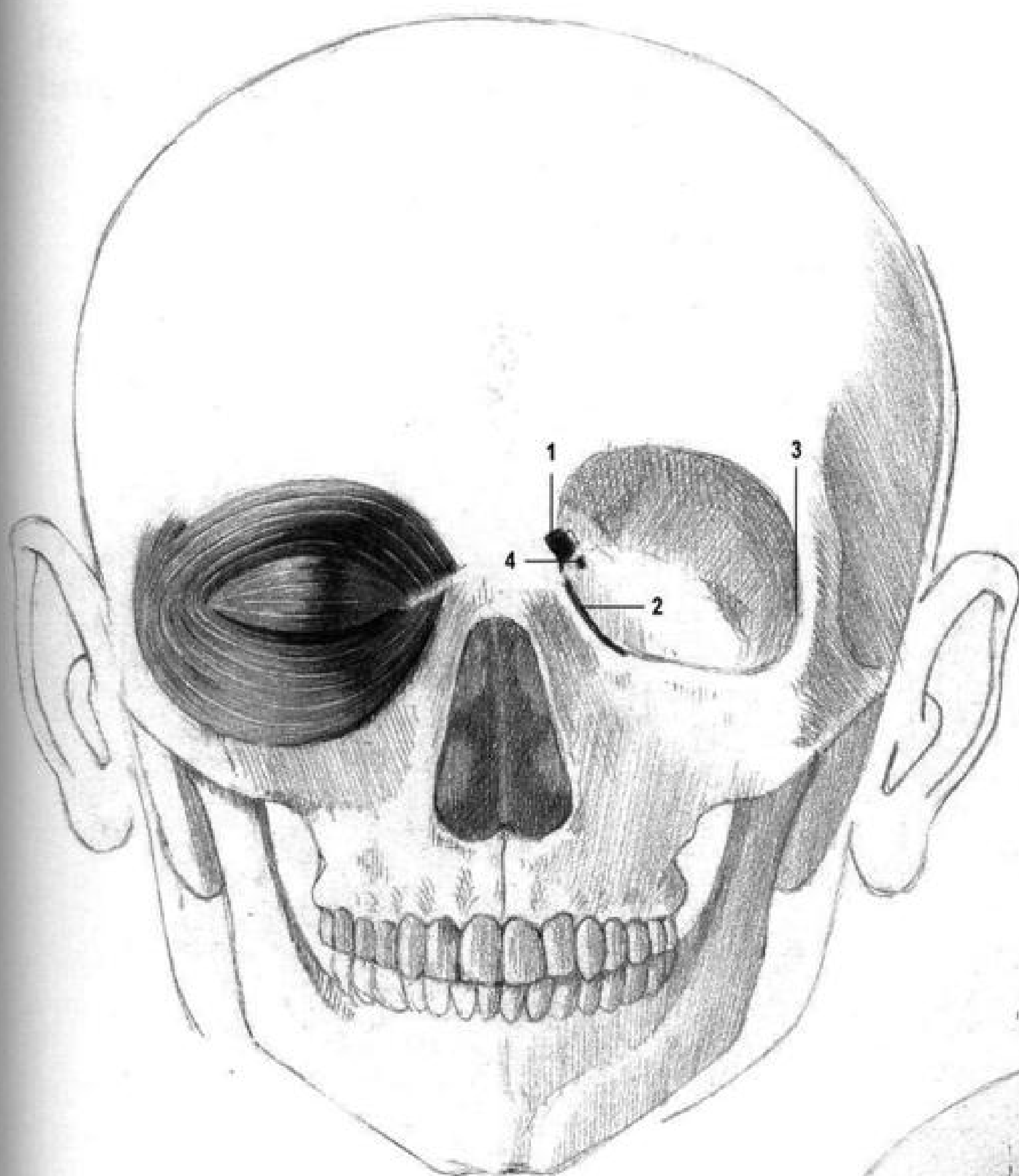

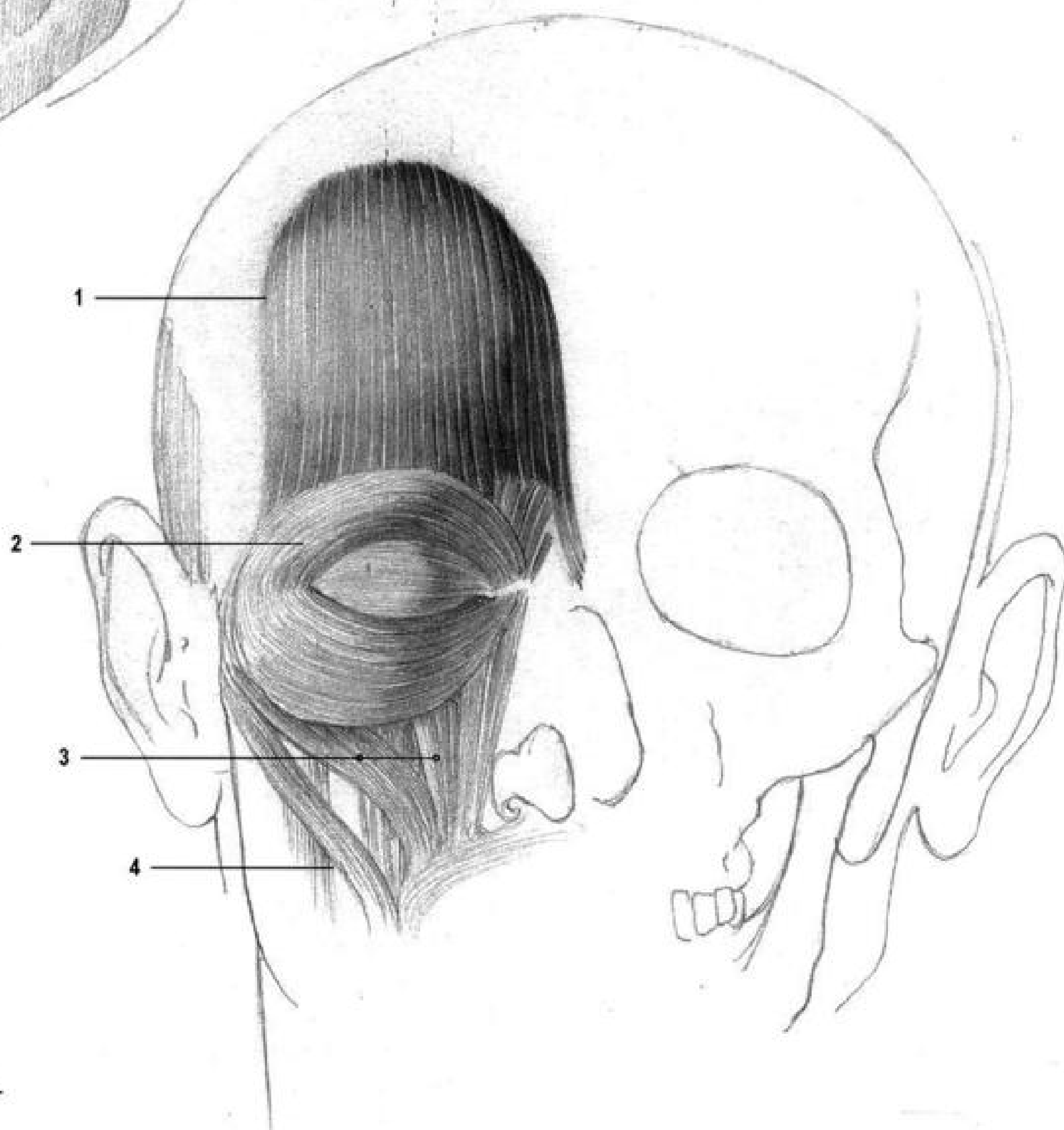

- 1 Músculo frontal (124/1).
- 2 Músculo orbicular de los párpados (127).
- 3 Elevador del párpado superior.
- 4 Músculo cigomático menor (139/3).



Fig. 262  
 Músculo depresor superciliar  
 (*M. corrugator supercilii*, 130)



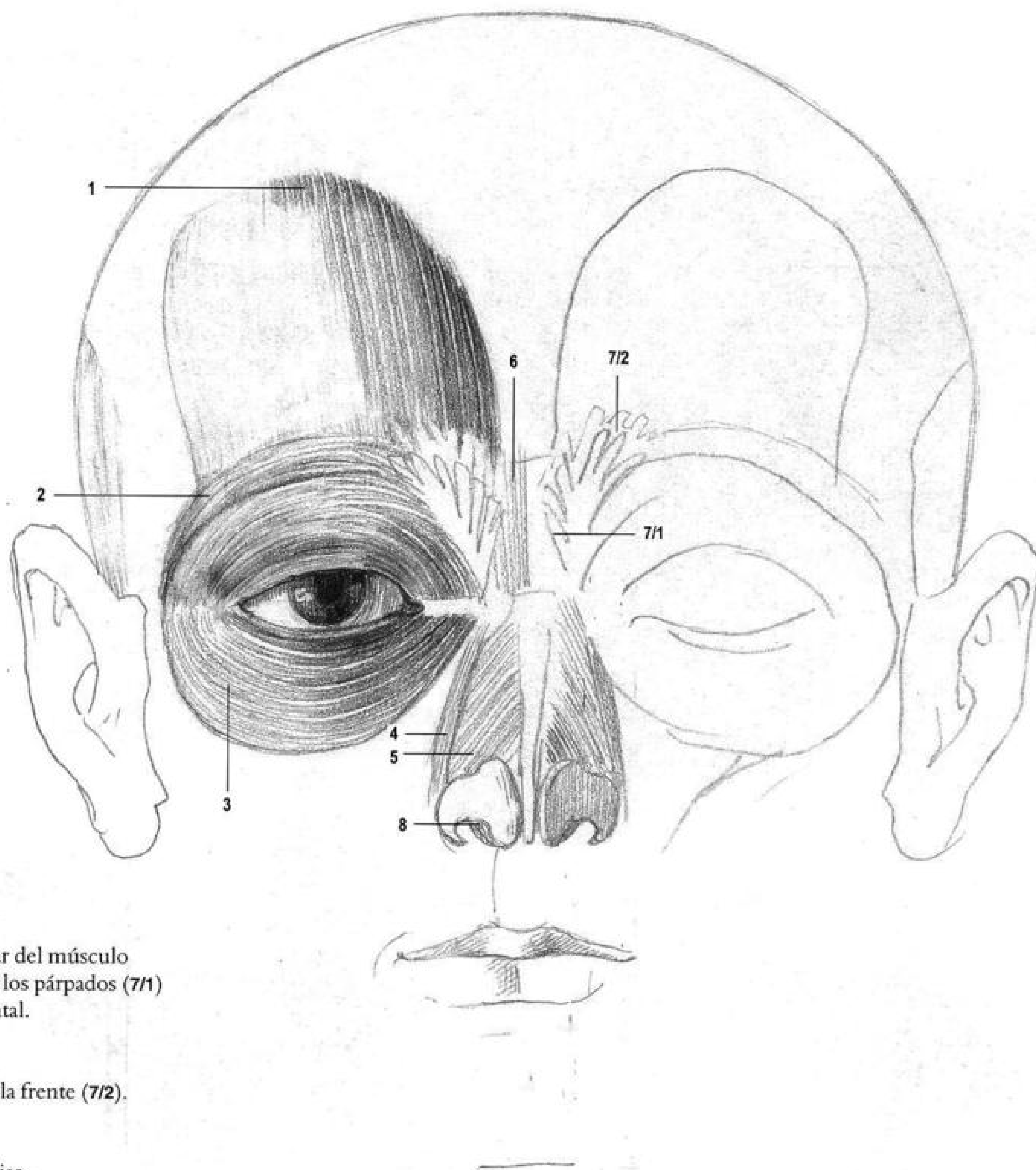

ORIGEN:  
 porción ciliar del músculo  
 orbicular de los párpados (7/1)  
 y hueso frontal.

INSERCIÓN:  
 en la piel de la frente (7/2).

FUNCIÓN:  
 frunce las cejas.

- 1 Músculo frontal (124/1).
- 2 Músculo orbicular de los párpados (porción orbicular, 127).
- 3 Músculo orbicular de los párpados (porción palpebral, 127).
- 4 Músculo elevador común del ala de la nariz y del labio superior (porción nasal, 139/1).

- 5 Músculo nasal (porción transversa, 125).
- 6 Músculo prócer (124/3).
- 7 Músculo depresor superciliar (130).
- 8 Músculo nasal (porción alar, 125).



Fig. 263  
Estudios de los ojos



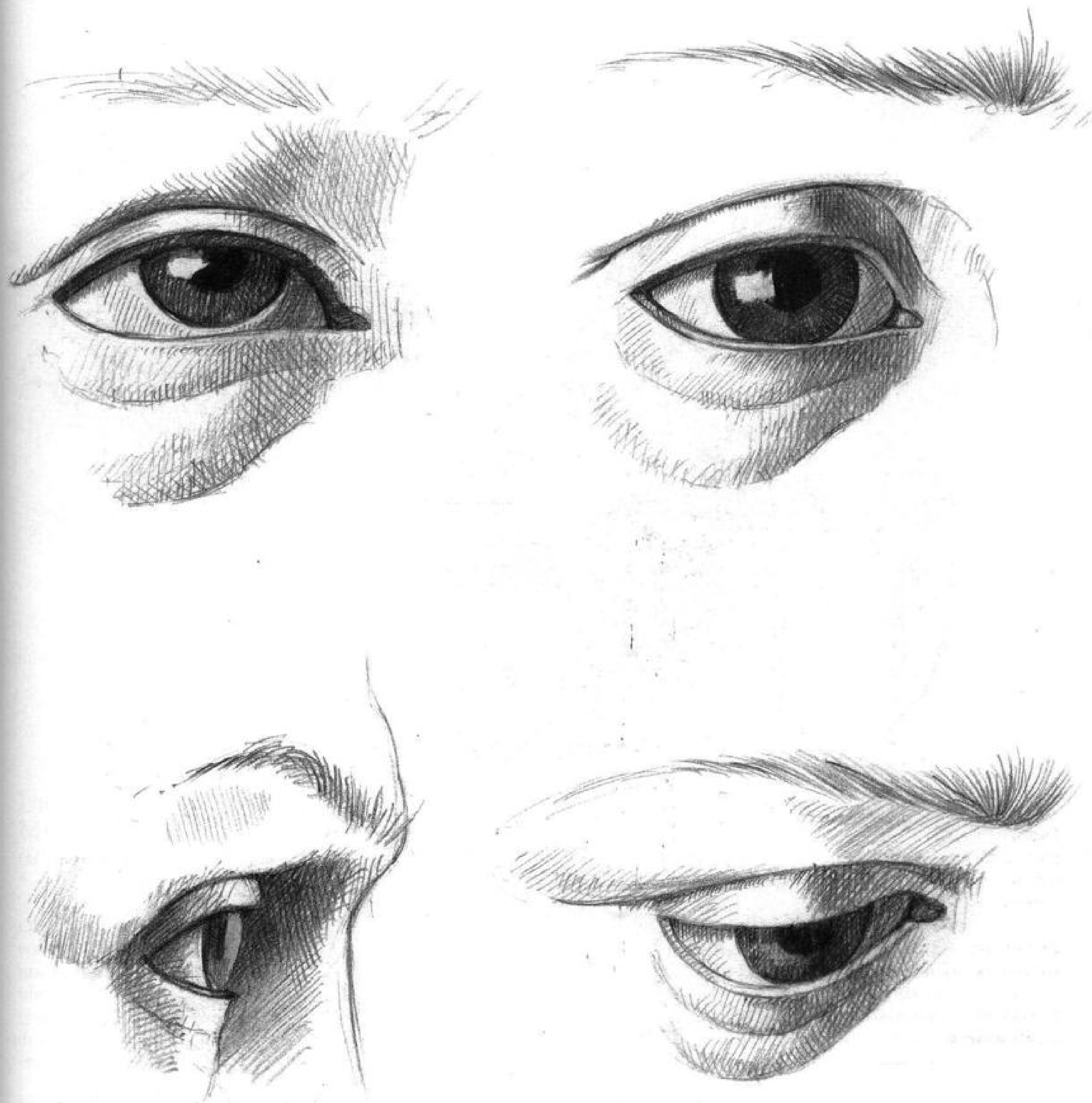

## LA NARIZ



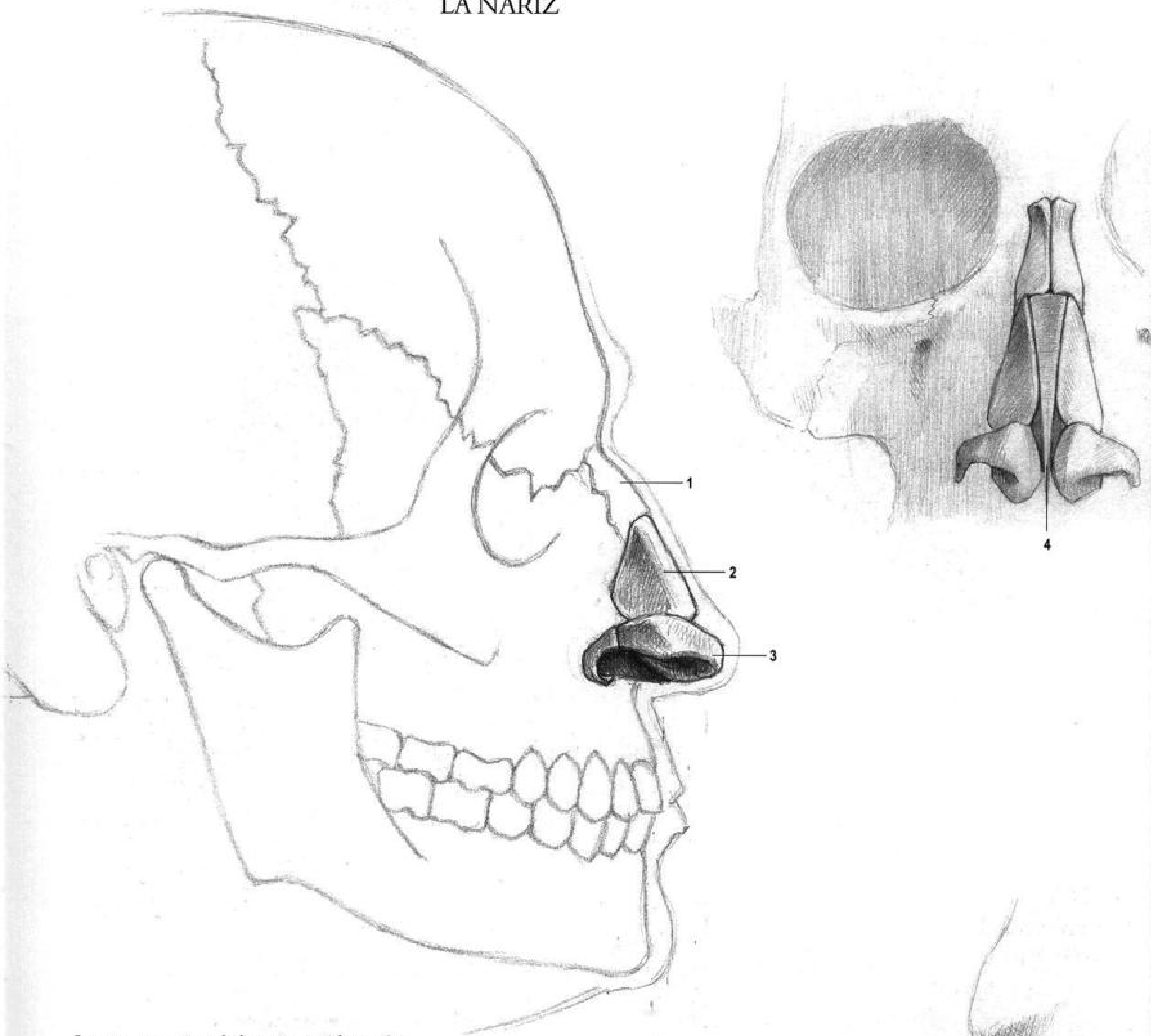

La estructura ósea de la nariz está formada por el hueso nasal (1), con el que se unen los cartílagos laterales (2) y los de las alas de la nariz (3). El tabique nasal cartilaginoso (4) divide la cavidad nasal en dos partes.

Fig. 264  
Partes de la nariz

La nariz está formada por las siguientes partes: raíz (1), dorso (2), punta (3), base (4) y alas (5). La forma de la nariz es una característica tanto individual como racial y determina la expresión de la cara.

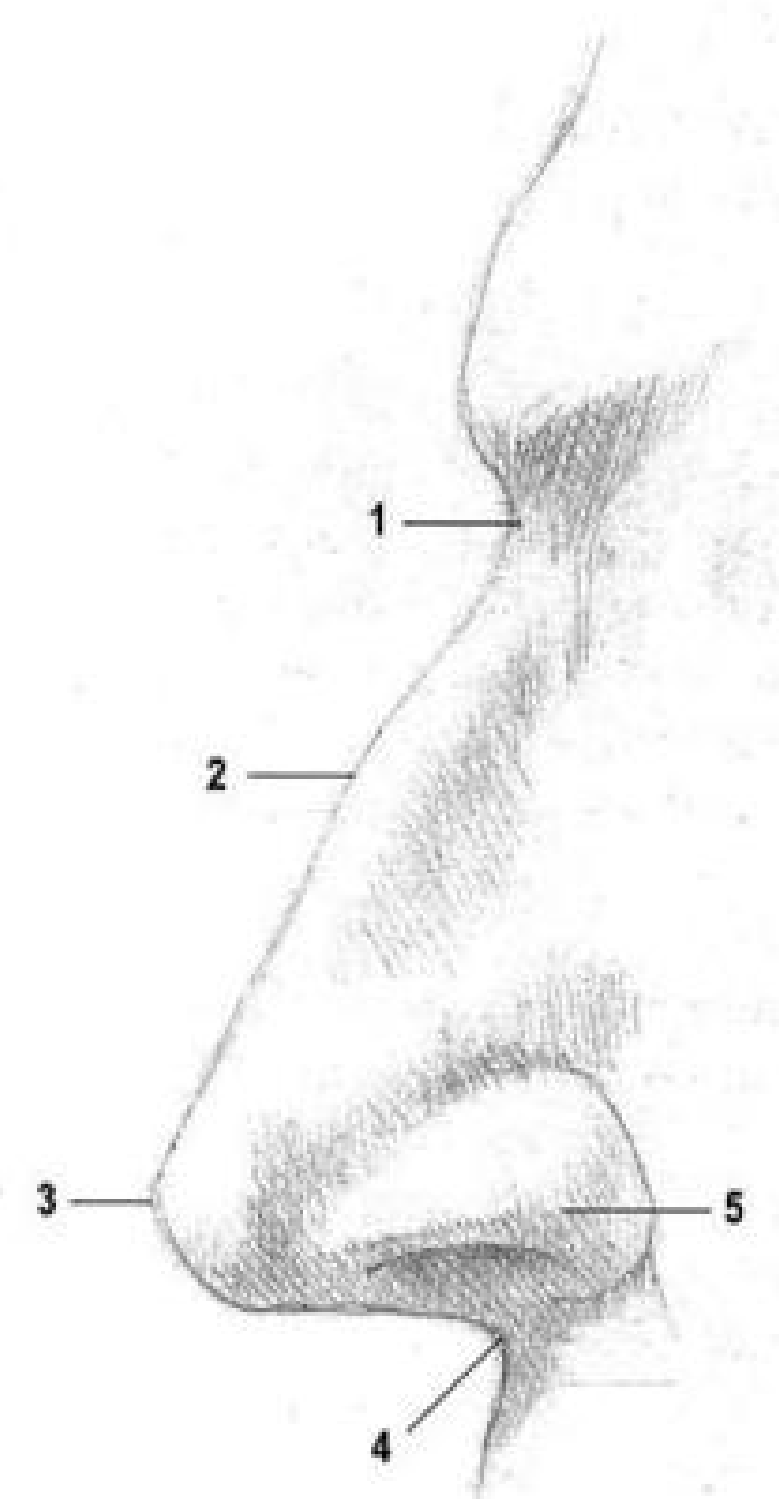

Fig. 265  
Músculos de la nariz

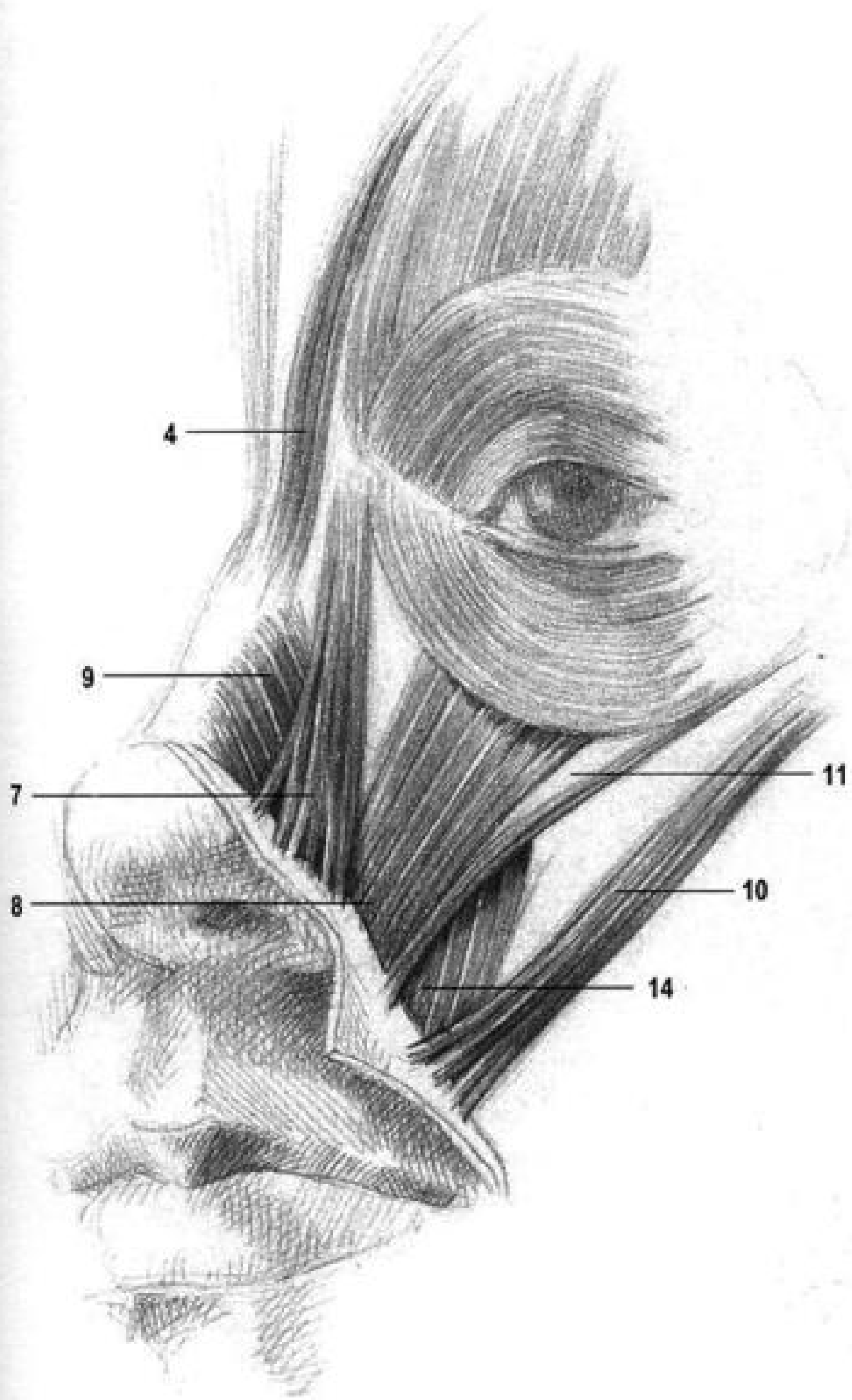

Fig. 266  
Músculo nasal  
(*M. nasalis*, 125)

**ORIGEN:**  
eminencia alveolar del canino del maxilar superior (porción transversa, 1), une los cartílagos del tabique nasal (porción alar, 2); parte anterior de la nariz, se funde con el músculo contralateral (porción septal, 3).

**INSERCIÓN:**  
parte anterior de la nariz, se funde con el músculo contralateral (4).

**FUNCIÓN:**  
estrecha el orificio nasal (porción transversa); dilata y eleva (4) las alas de la nariz (porción alar), p.ej. durante la respiración.



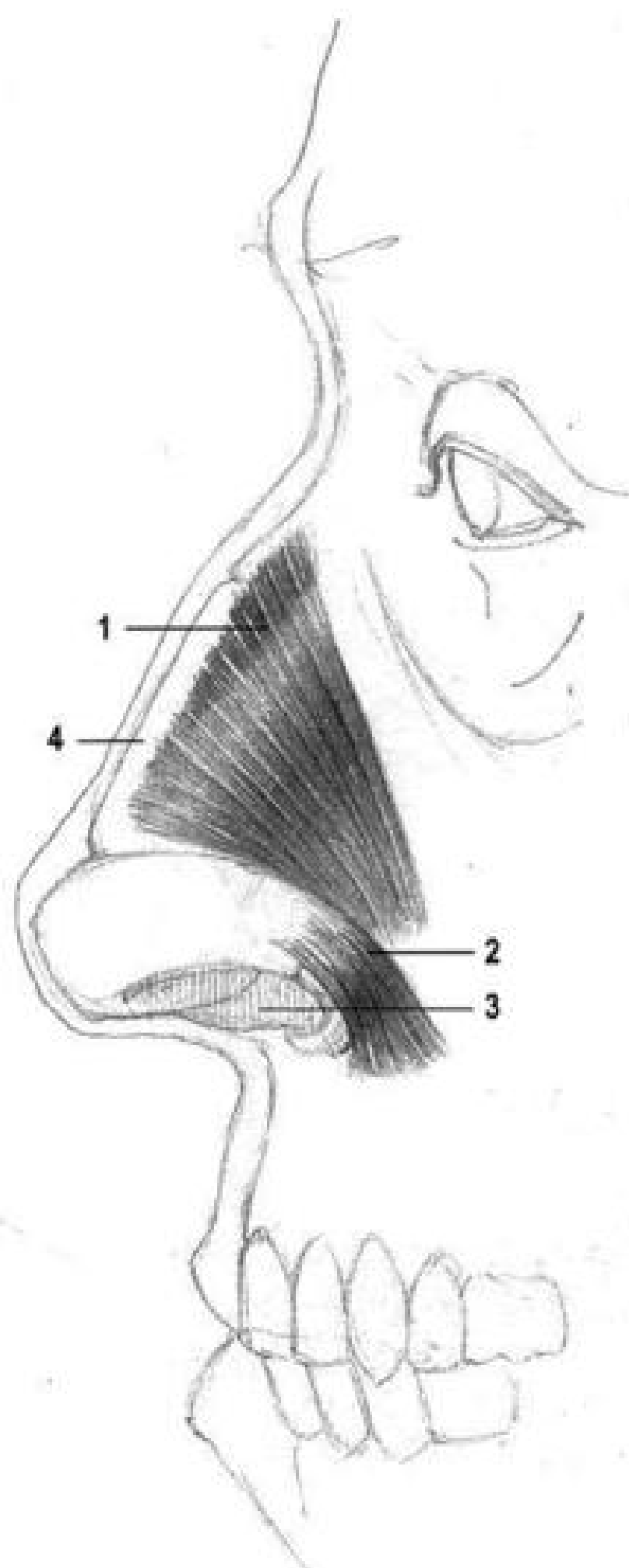

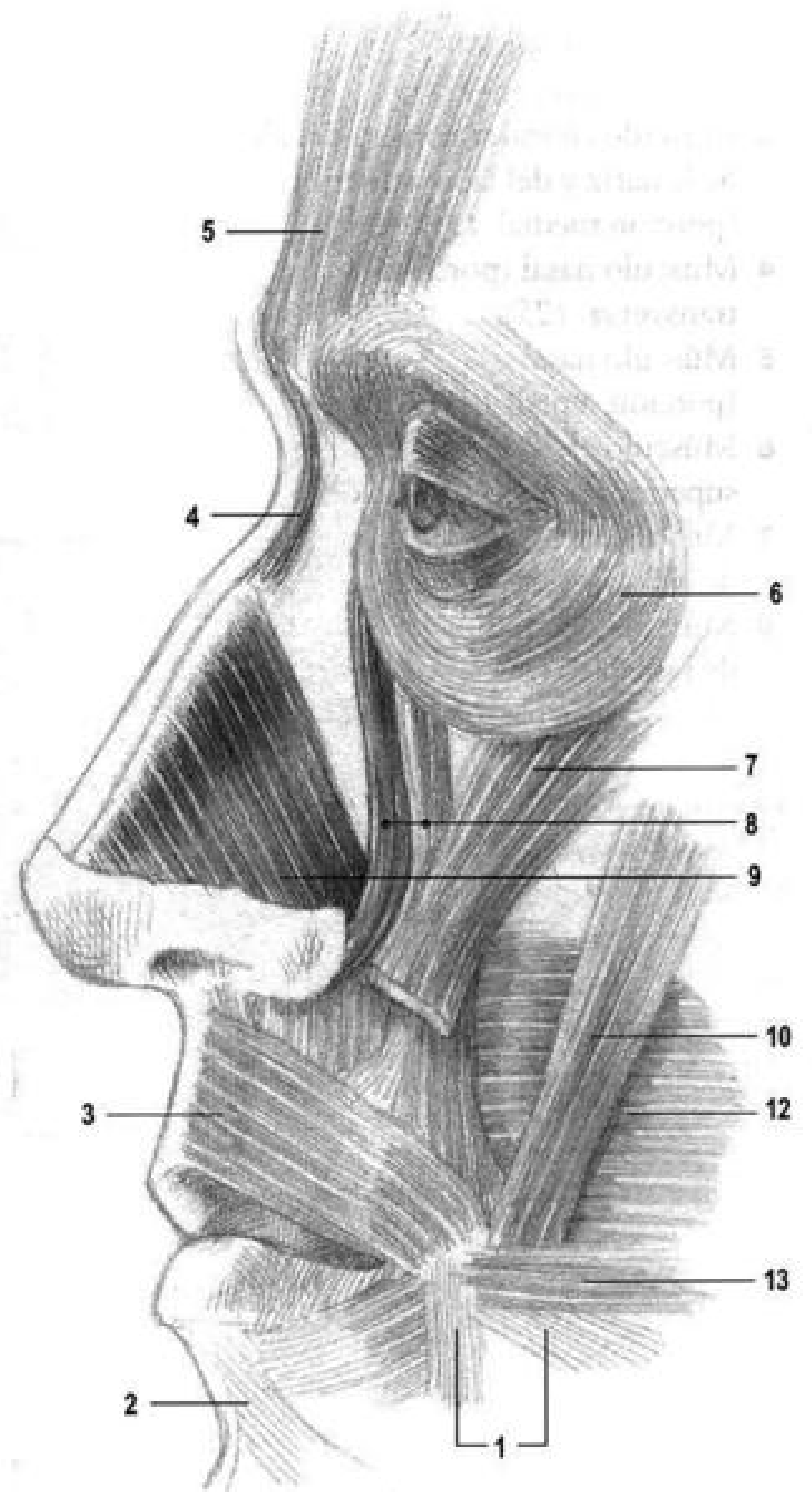

- 1 Músculo triangular de los labios (135).
- 2 Músculo borla de la barba (138).
- 3 Músculo orbicular de los labios (134).
- 4 Músculo prócer (124/3).
- 5 Músculo temporoparietal (124/2).
- 6 Músculo orbicular de los párpados (127).
- 7 Músculo elevador del labio superior (139/2).
- 8 Músculo elevador común del ala de la nariz y el labio superior (139/1).
- 9 Músculo nasal transverso (125).
- 10 Músculo cigomático mayor (140).
- 11 Músculo cigomático menor (139/3).
- 12 Músculo bucal (143).
- 13 Músculo risorio de Santorini (141).
- 14 Músculo canino (142).

Fig. 267  
Músculos de la nariz  
y de los labios

- 1 Músculo orbicular de los párpados (127).
- 2 Músculo prócer (124/3).
- 3 Músculo elevador común del ala de la nariz y del labio superior (porción medial, 139/1).
- 4 Músculo nasal (porción transversa, 125).
- 5 Músculo nasal (porción septal, 125).
- 6 Músculo elevador del labio superior (porción lateral, 139/2).
- 7 Músculo orbicular de los labios (134).
- 8 Músculo cuadrado de los labios (137).
- 9 Músculo triangular de los labios (135).
- 10 Músculo risorio de Santorini (141).
- 11 Músculo cigomático mayor (140).
- 12 Músculo bucal (143).
- 13 Músculo cigomático menor (139/3).
- 14 Músculo occipitofrontal (124/1).

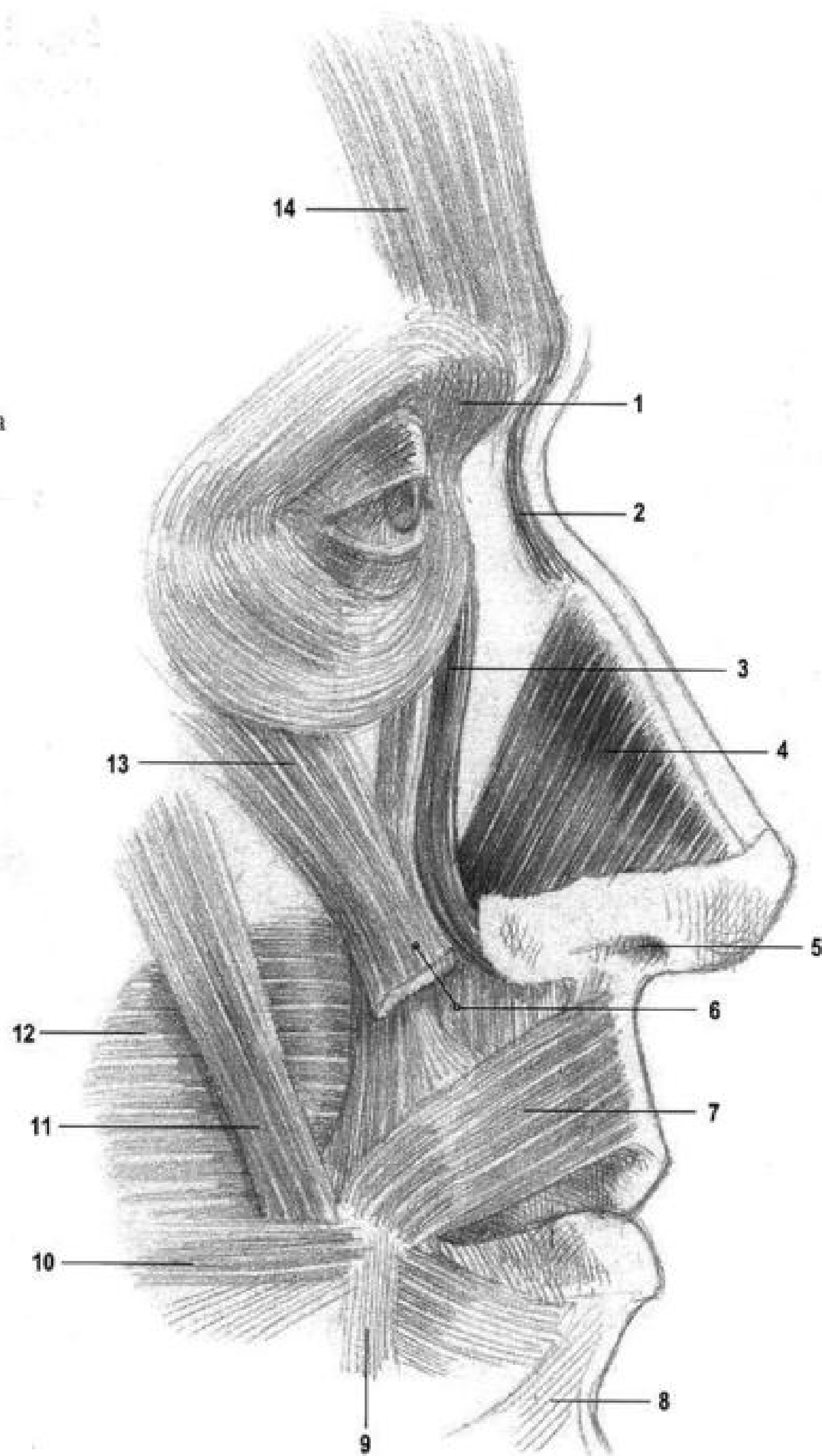

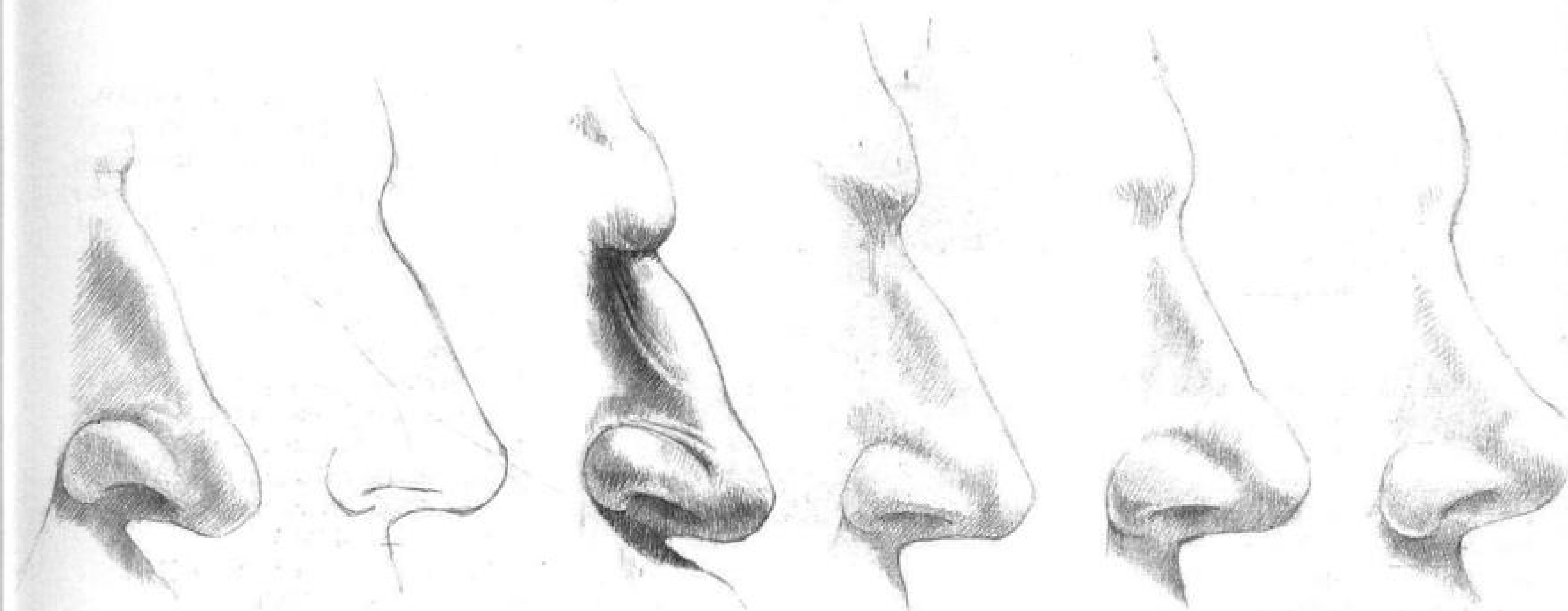

Fig. 268  
Músculo buccinador  
(*M. buccinator*, 143)



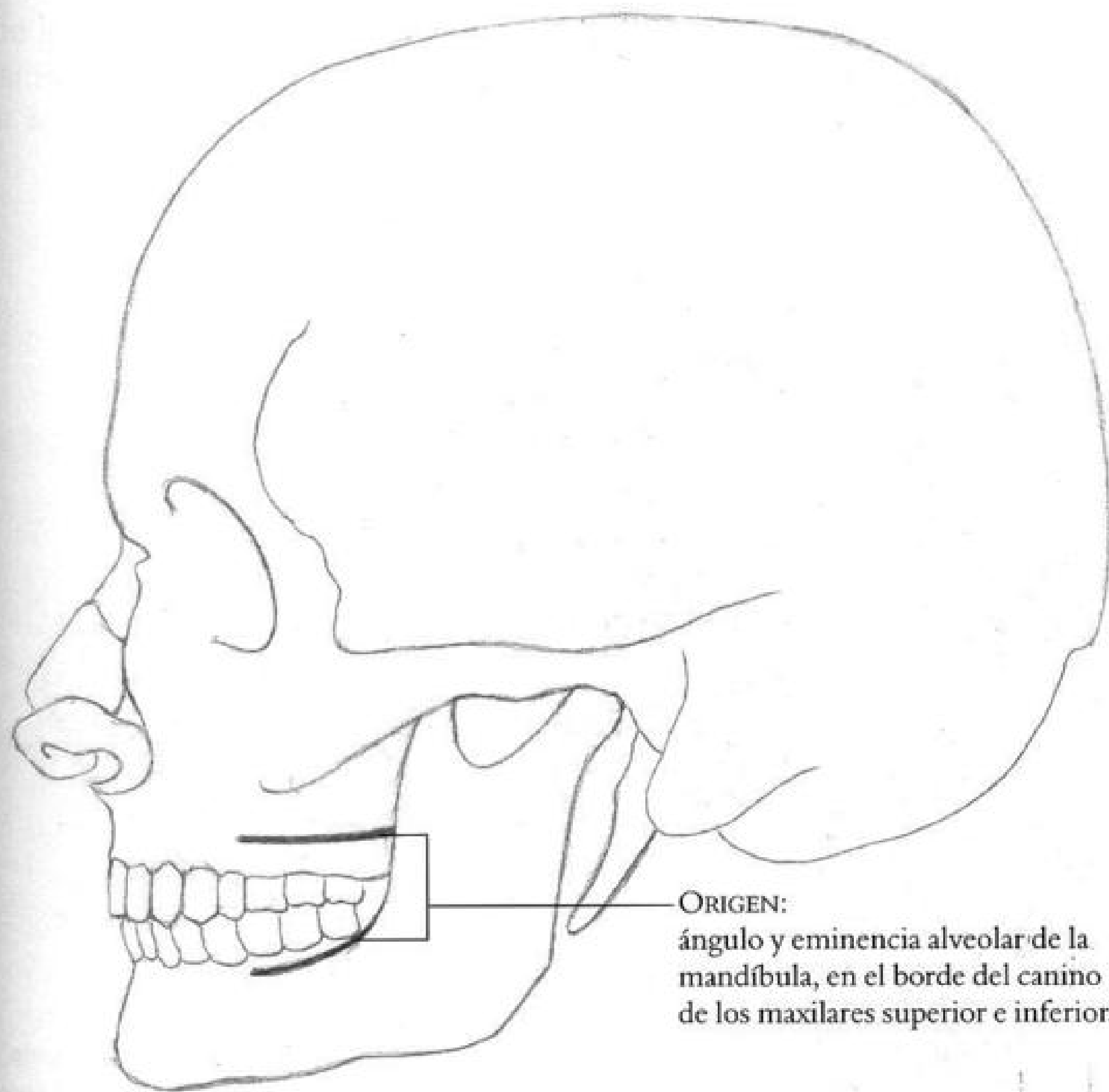

ORIGEN:  
ángulo y eminencia alveolar de la  
mandíbula, en el borde del canino  
de los maxilares superior e inferior.



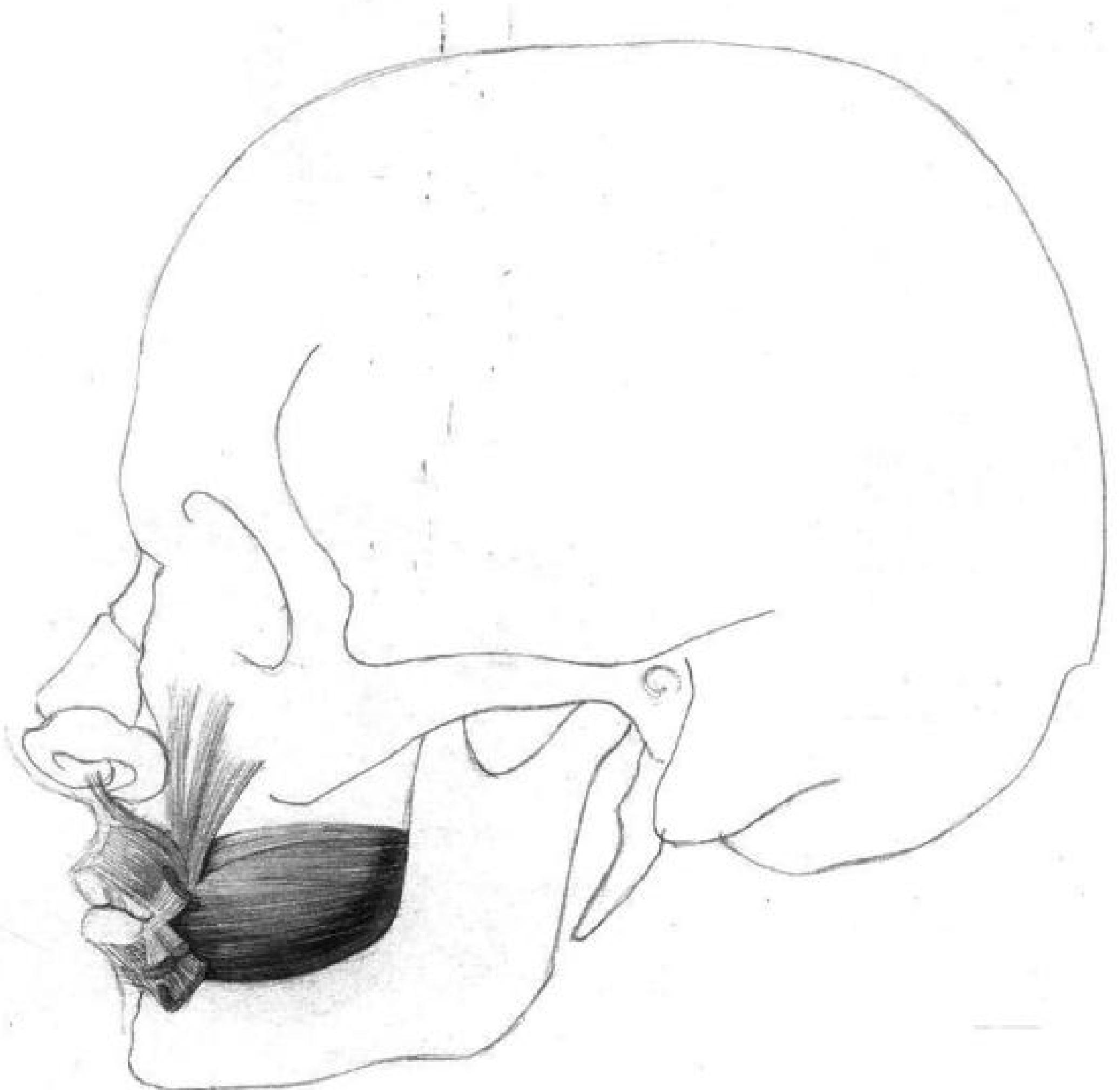

INSERCIÓN:  
comisura de la boca.

FUNCIÓN:  
desplaza la comisura  
lateralmente y hacia atrás.

Fig. 269  
Músculo borla de la barba  
(*M. mentalis*, 138)



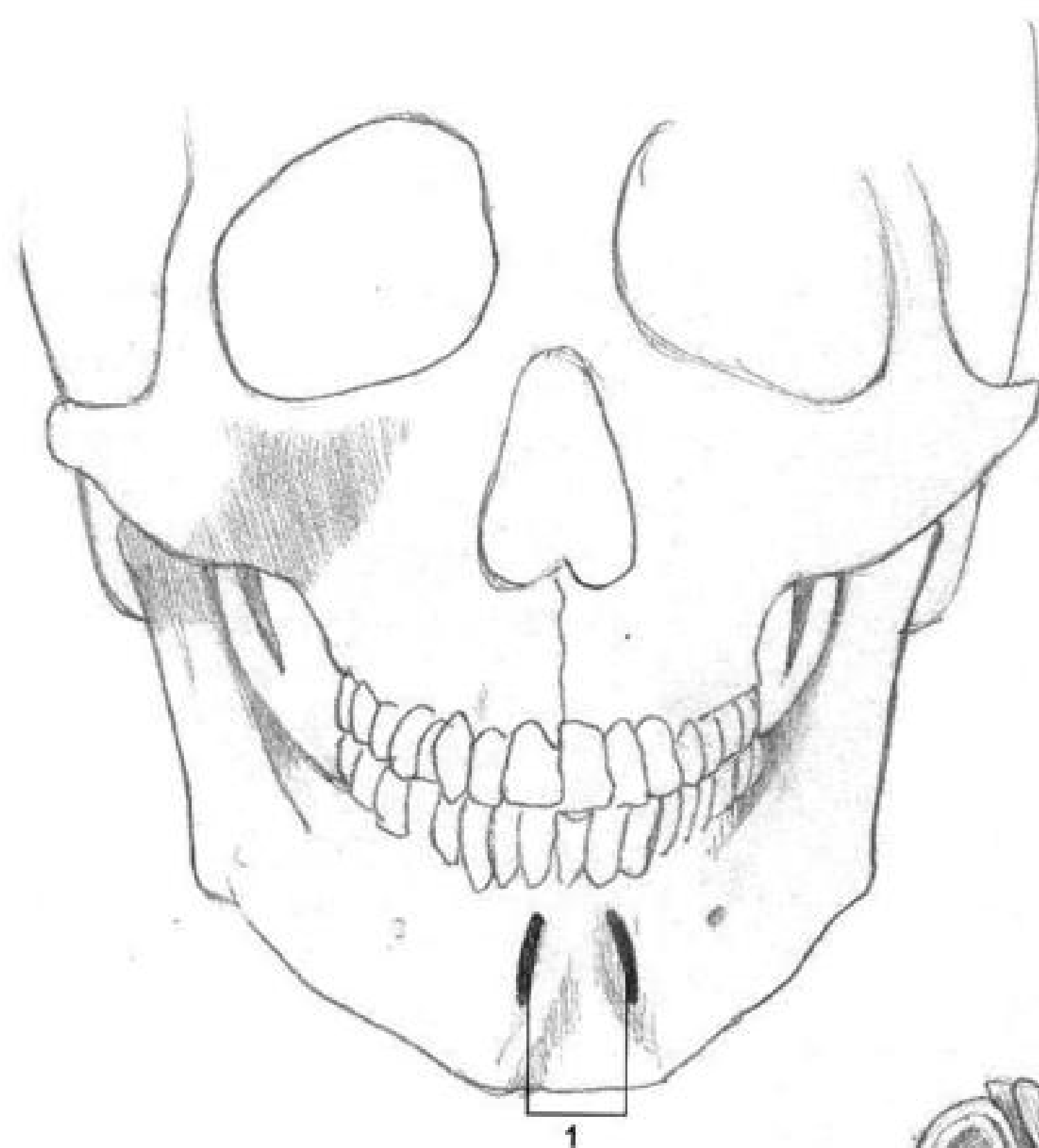

ORIGEN:  
prominencia alveolar del  
incisivo externo inferior (1).

INSERCIÓN:  
piel de la región del mentón  
y músculo orbicular  
de los labios (2).

FUNCIÓN:  
arruga y da movilidad  
a la piel de la región de  
la barbilla.



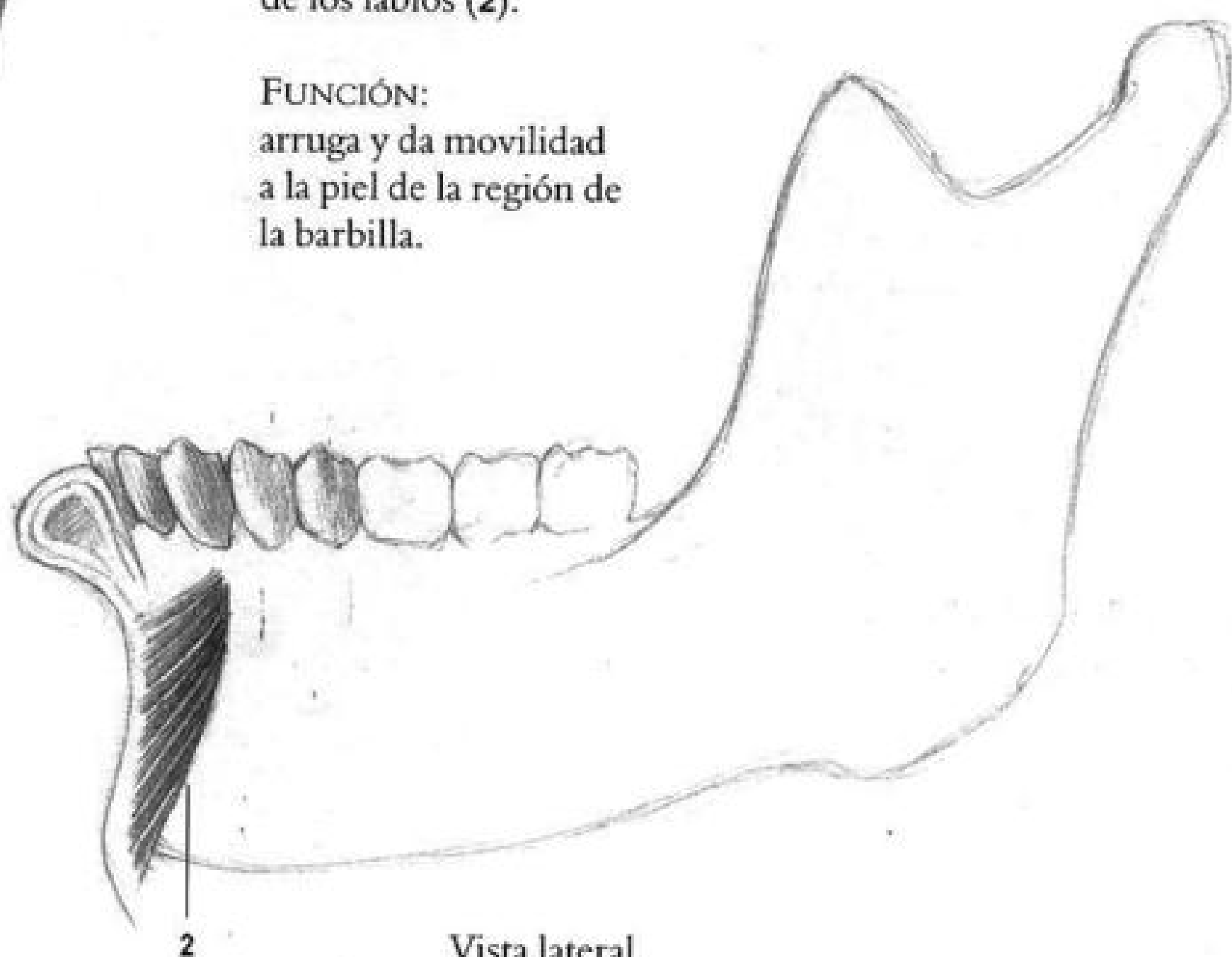

Vista lateral

- 1 Músculo orbicular de los labios (134).
- 2 Músculo digástrico (16).
- 3 Músculo milohioideo (18).
- 4 Músculo transverso del mentón.
- 5 Músculo borla de la barba (138).



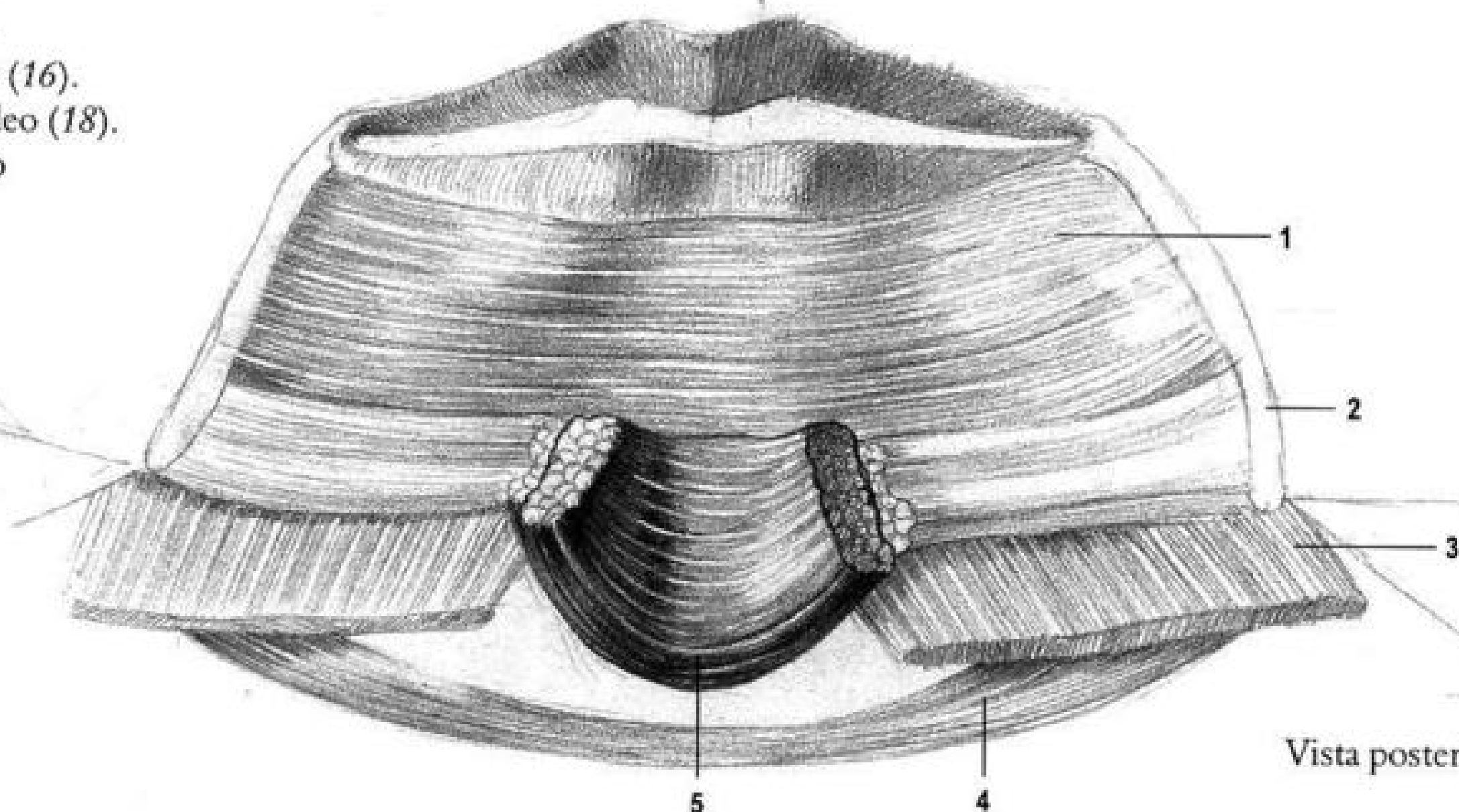

Vista posterior

Fig. 270  
 Músculo triangular  
 de los labios  
 (*M. triangularis*, oder  
*M. depressor anguli oris*, 135)



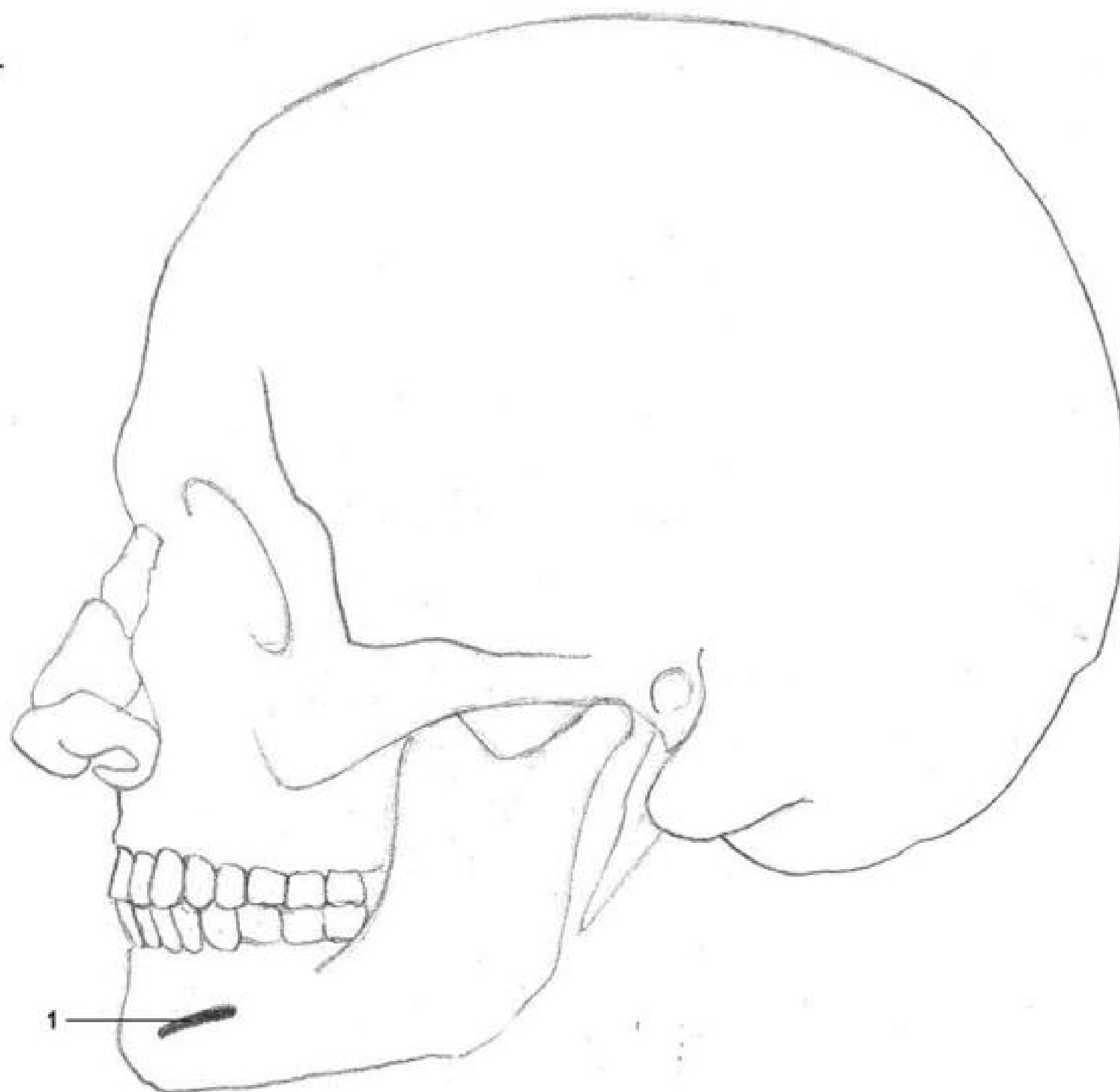

ORIGEN:  
 zona lateral del mentón  
 del maxilar inferior (1).

INSERCIÓN:  
 comisura bucal (2).

FUNCIÓN:  
 desplaza la comisura bucal hacia  
 abajo (tristeza, desprecio, odio),  
 frunce el mentón.

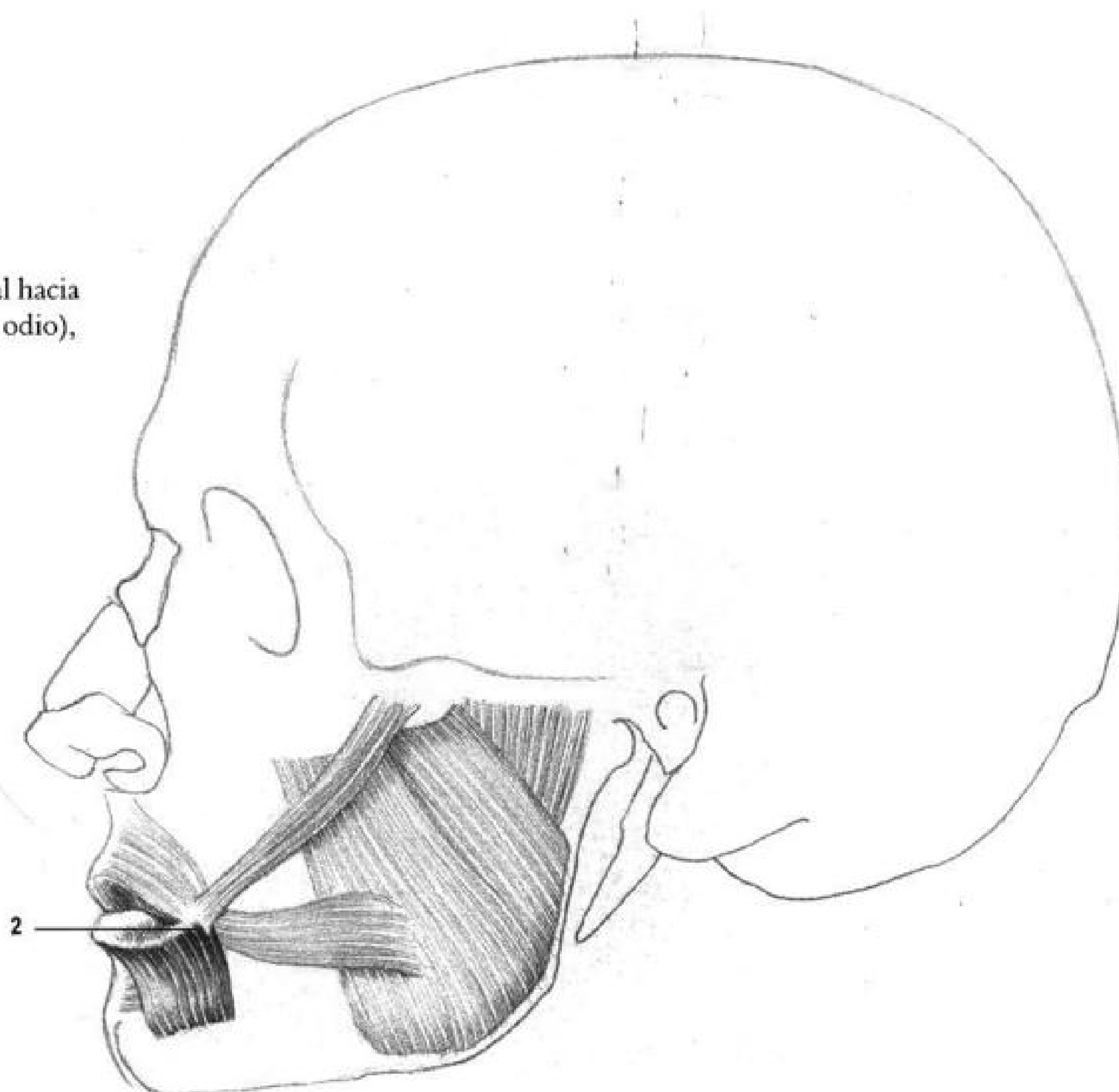

Fig. 271  
Músculo canino  
(*M. levator anguli oris*, 142)



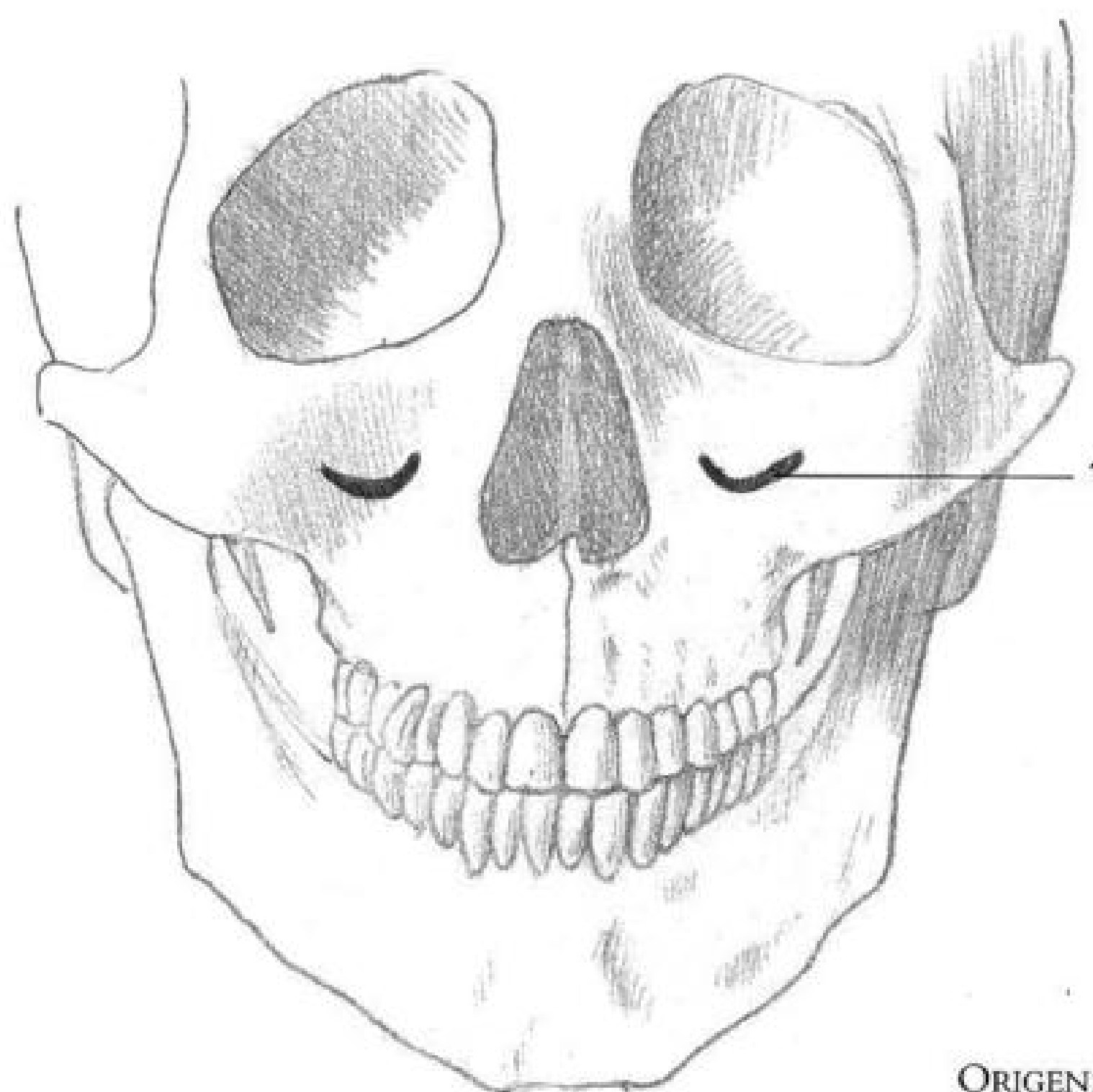

ORIGEN:  
fosa canina (1).

INSERCIÓN:  
comisura de la boca, músculo orbicular  
de los labios (2).

FUNCIÓN:  
frunce la piel de las comisuras de la boca.

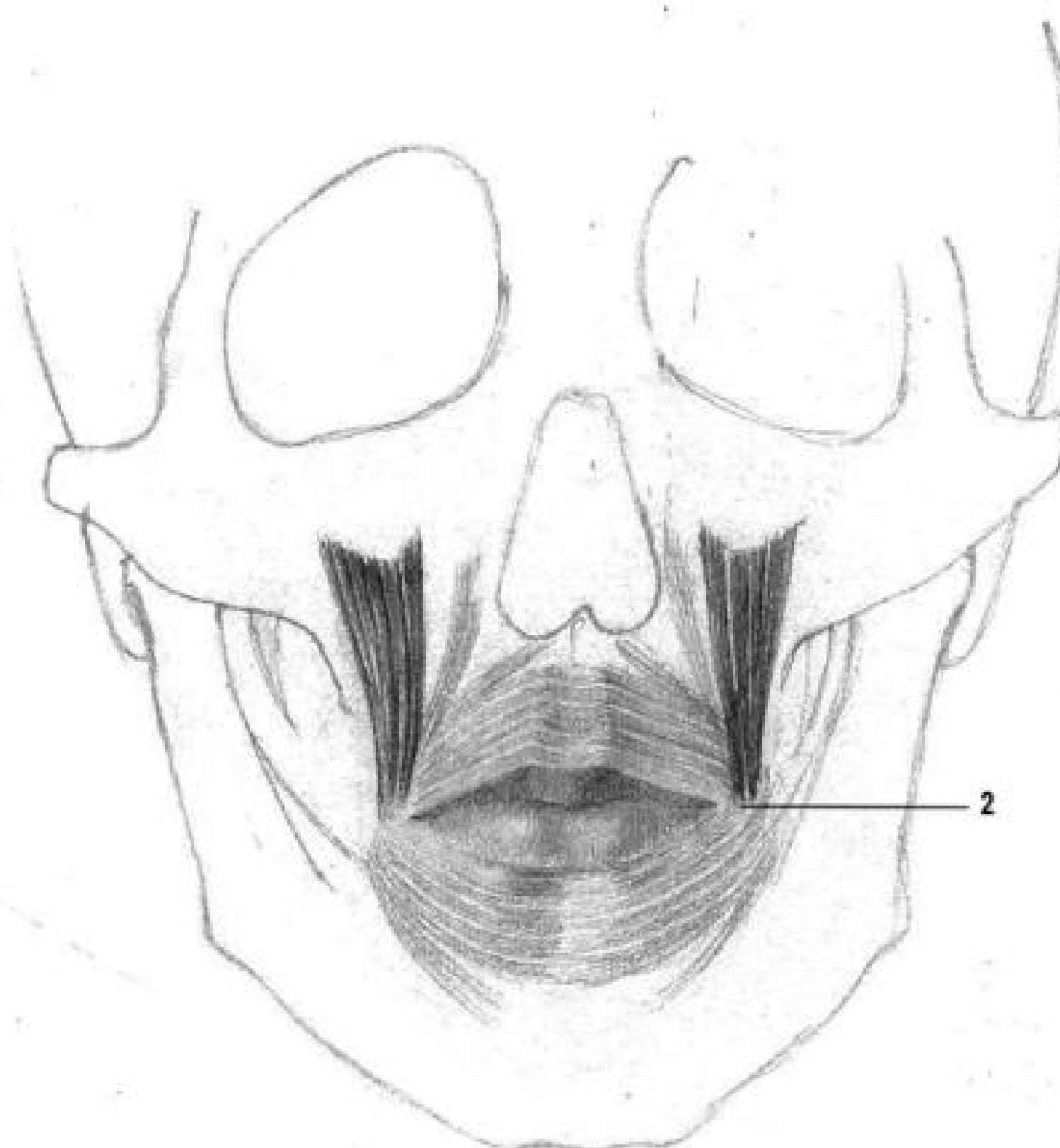

Fig. 272

Músculo elevador  
común del ala de la nariz  
y el labio superior [1]

(*M. levator labii superior  
alaeque nasi*, 139/1)

Músculo elevador  
del labio superior  
(porción malar) [2]

(*M. levator labii superioris*,  
139/2)

Músculo cigomático  
menor [3]

(*M. zygomaticus minor*, 139/3)



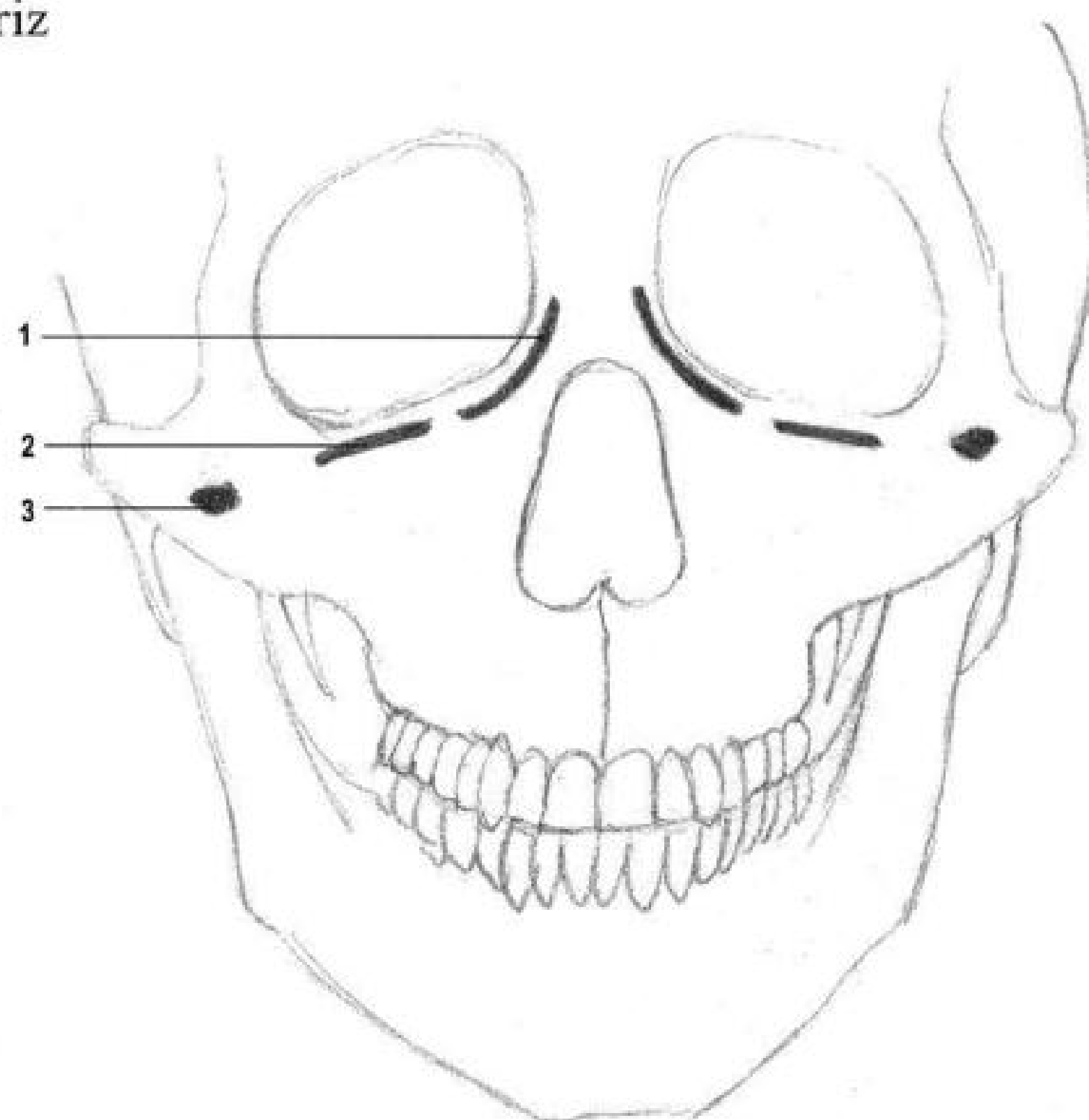

[1]

ORIGEN:  
apófisis frontal del maxilar  
superior (1).

INSERCIÓN:  
porción media de la piel  
del labio superior, cartílagos  
de las alas de la nariz.

FUNCIÓN:  
elevación del labio superior  
y de las alas de la nariz.

[2]

ORIGEN:  
borde orbitario (hueso nasal  
y lacrimal) (2).

INSERCIÓN:  
piel del labio superior  
y músculo orbicular de los labios.

FUNCIÓN:  
elevación lateral del labio  
superior.

[3]

ORIGEN:  
arco cigomático (3).

INSERCIÓN:  
porción lateral del labio superior.

FUNCIÓN:  
elevación del labio superior.

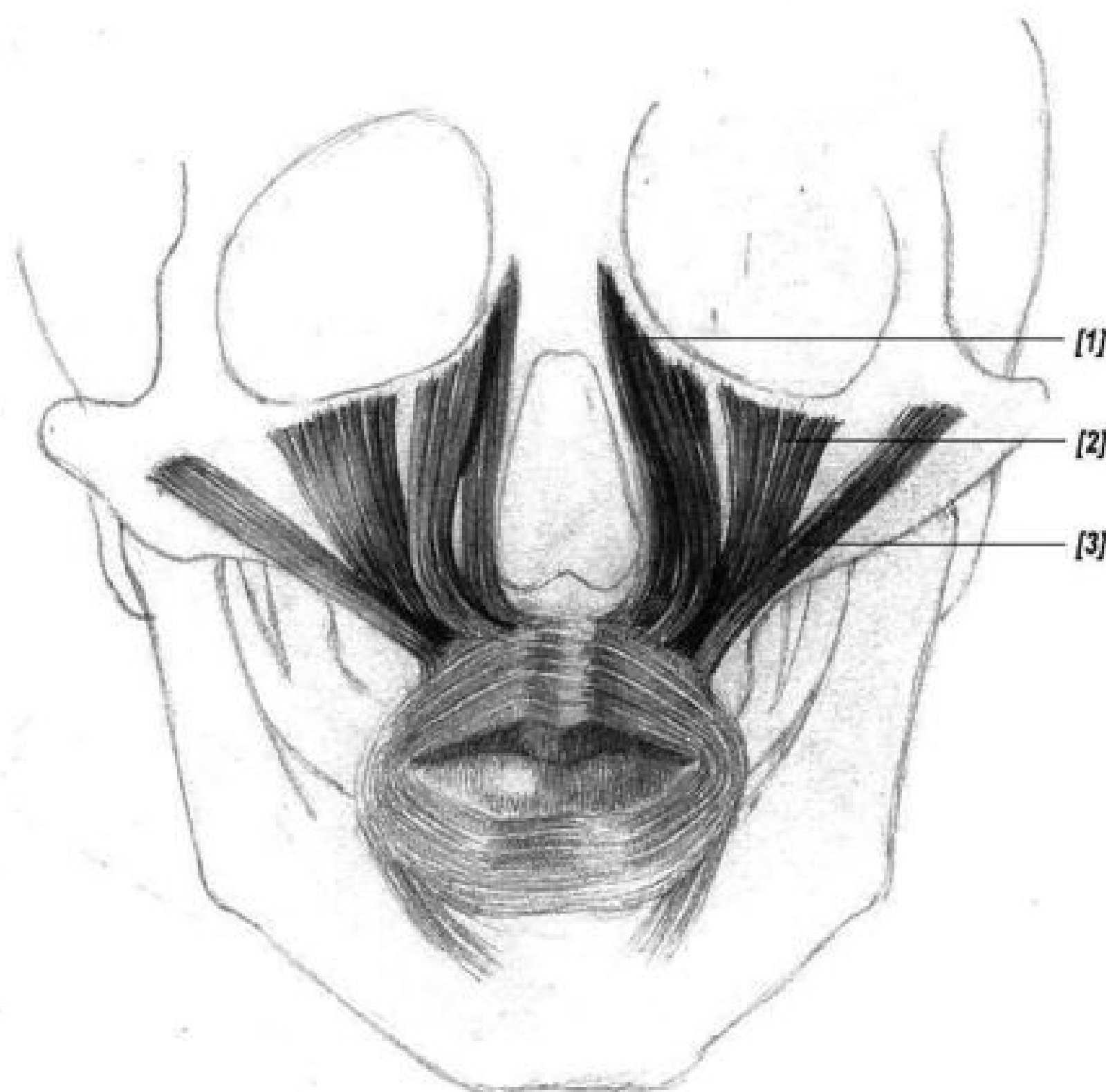

Fig. 273  
Músculo risorio de Santorini  
(*M. risorius*, 141)

ORIGEN:  
fascia del músculo masetero (1).

INSERCIÓN:  
piel de la comisura de los labios (2).

FUNCIÓN:  
elevación lateral de la comisura de los labios.

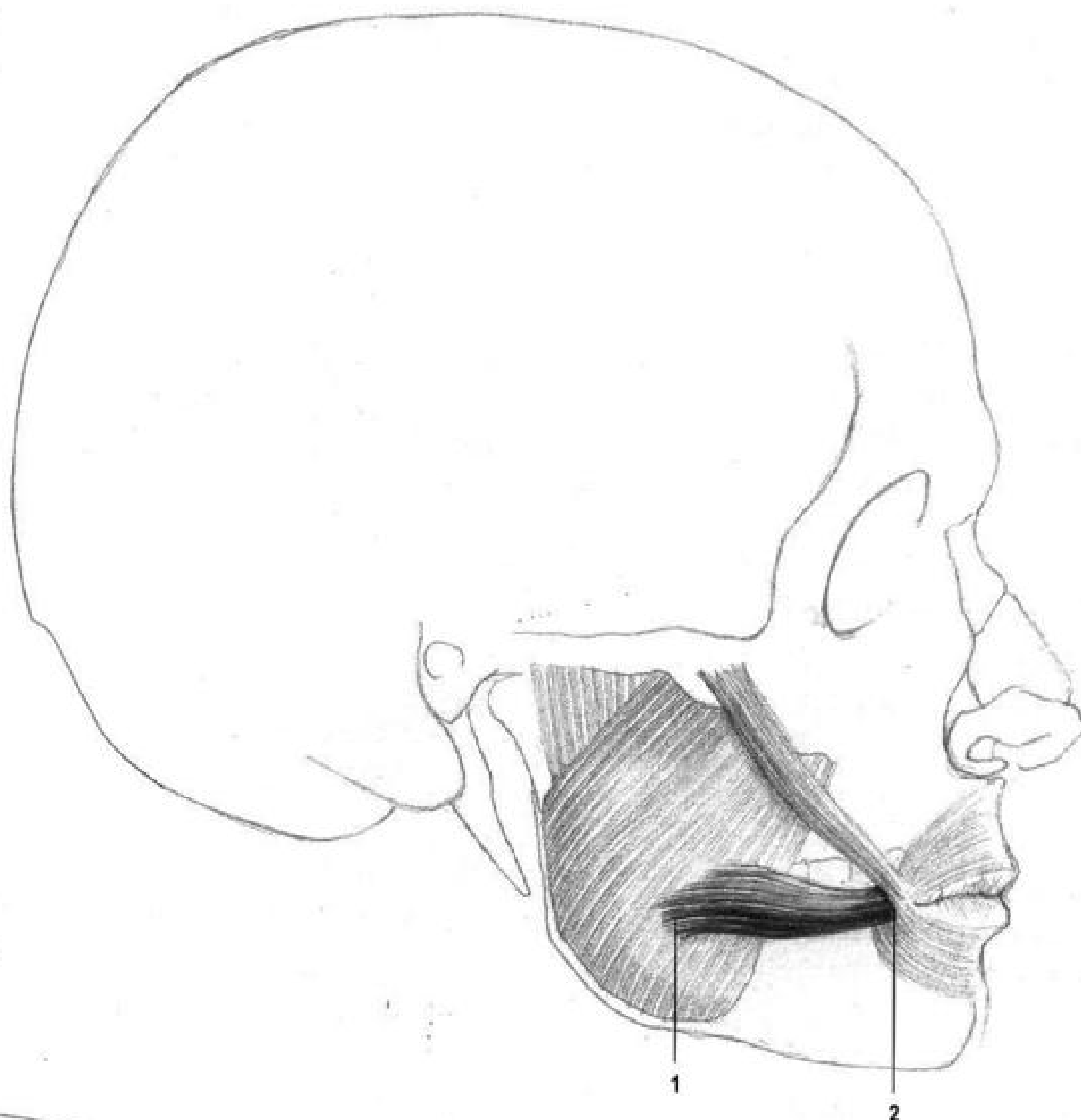

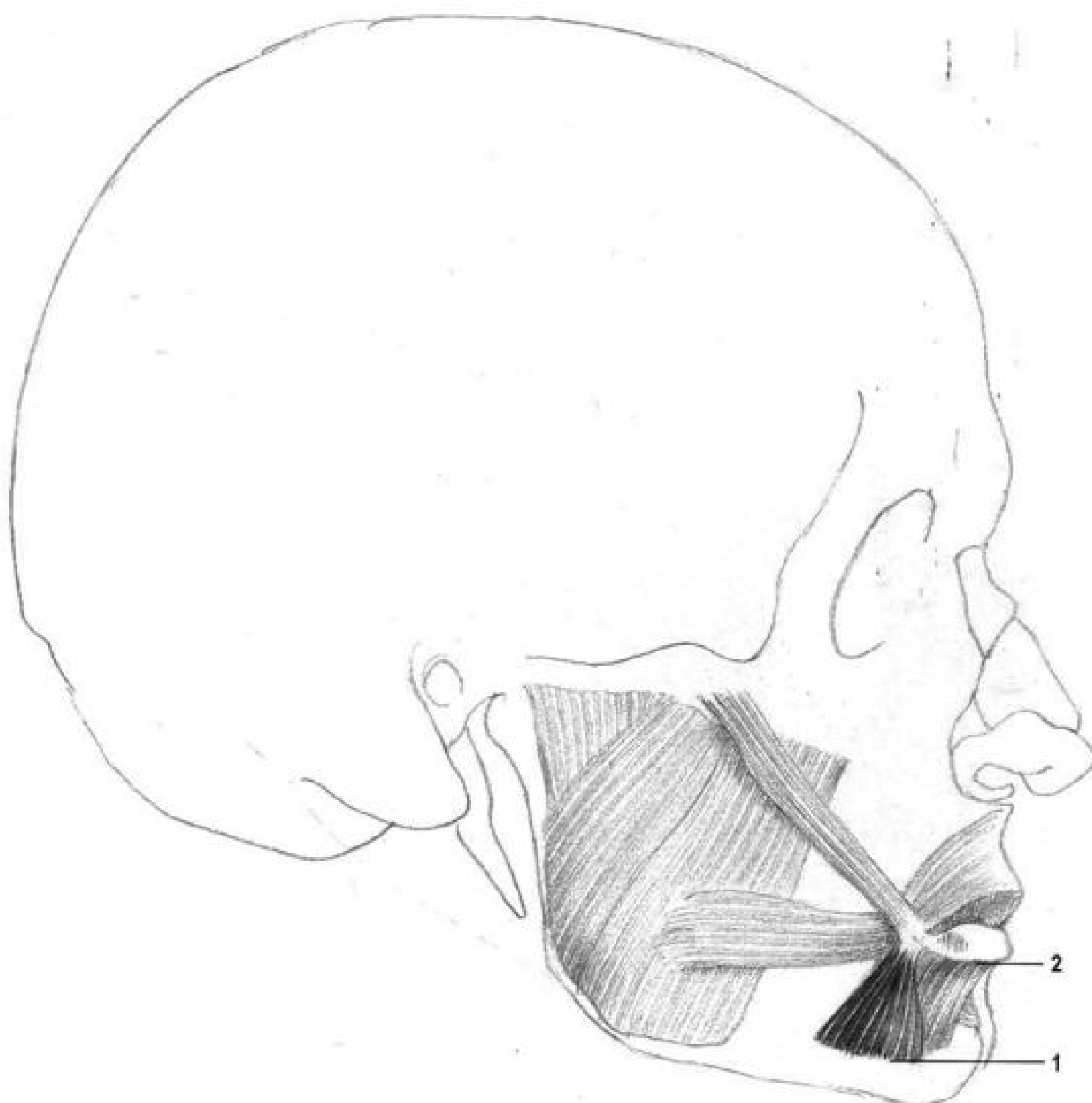

Fig. 274  
Músculo cuadrado de los labios  
(*M. quadratus/depressor/labii inferioris*, 137)

ORIGEN:  
borde inferior de la mandíbula (1).

INSERCIÓN:  
porción del labio inferior del músculo  
orbicular de los labios (2).

FUNCIÓN:  
descenso del labio inferior.

Fig. 275  
Músculo cigomático mayor  
(*M. zygomaticus major*, 140)



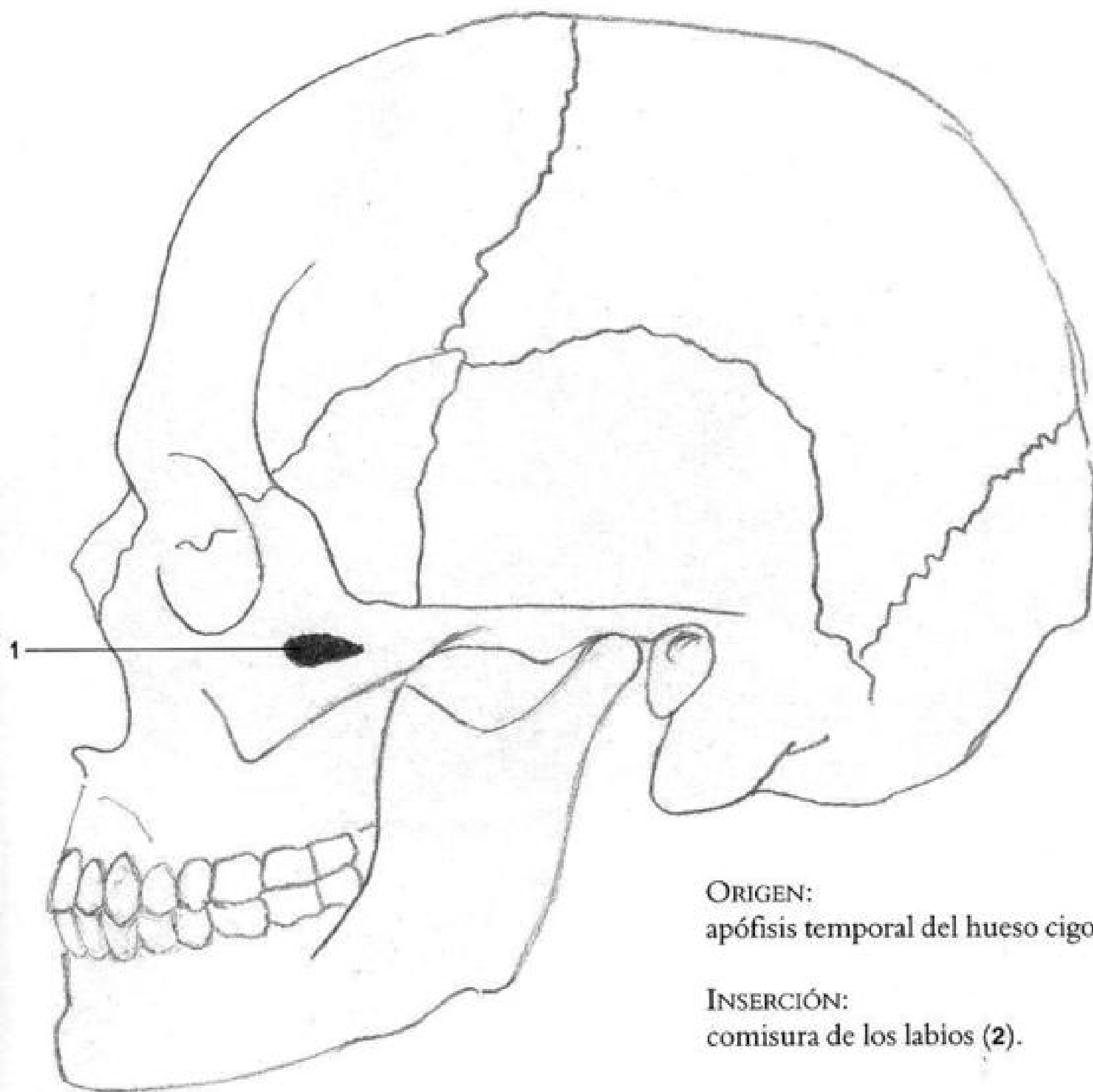

ORIGEN:  
apófisis temporal del hueso cigomático (1).

INSERCIÓN:  
comisura de los labios (2).

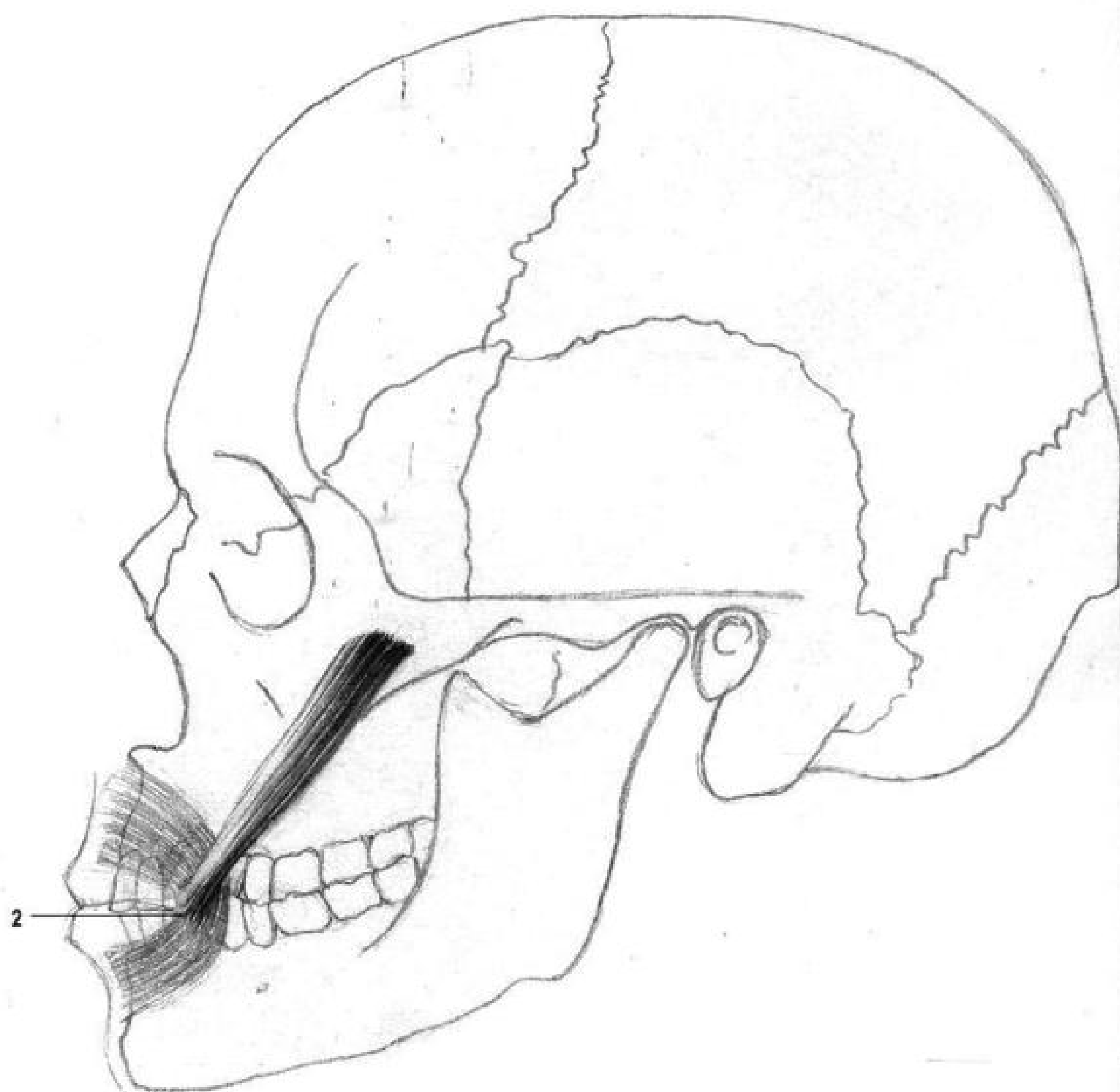

FUNCIÓN:  
desplaza la comisura de los  
labios lateralmente y hacia atrás.

Fig. 276  
Músculos de los labios



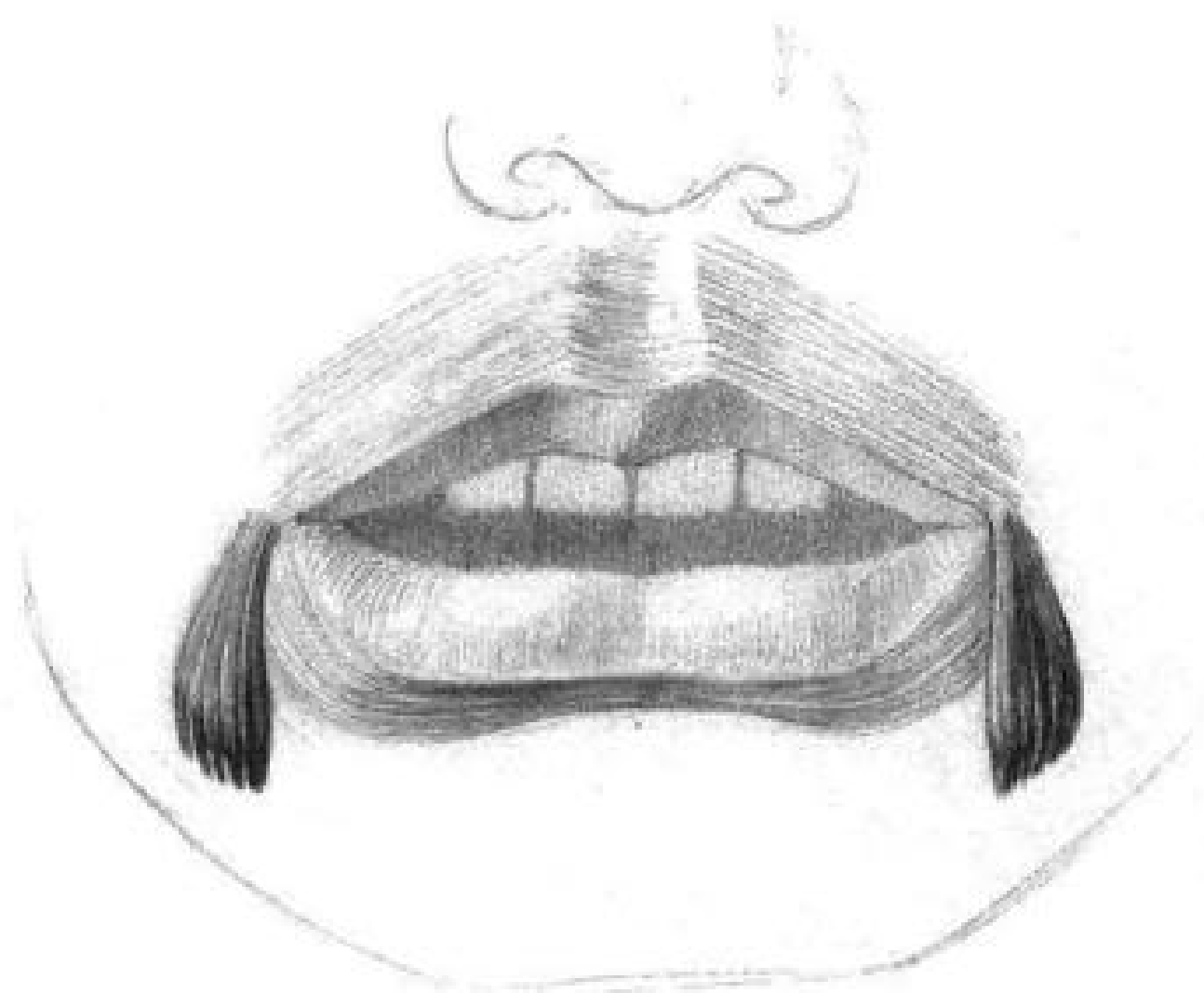

Vista anterior



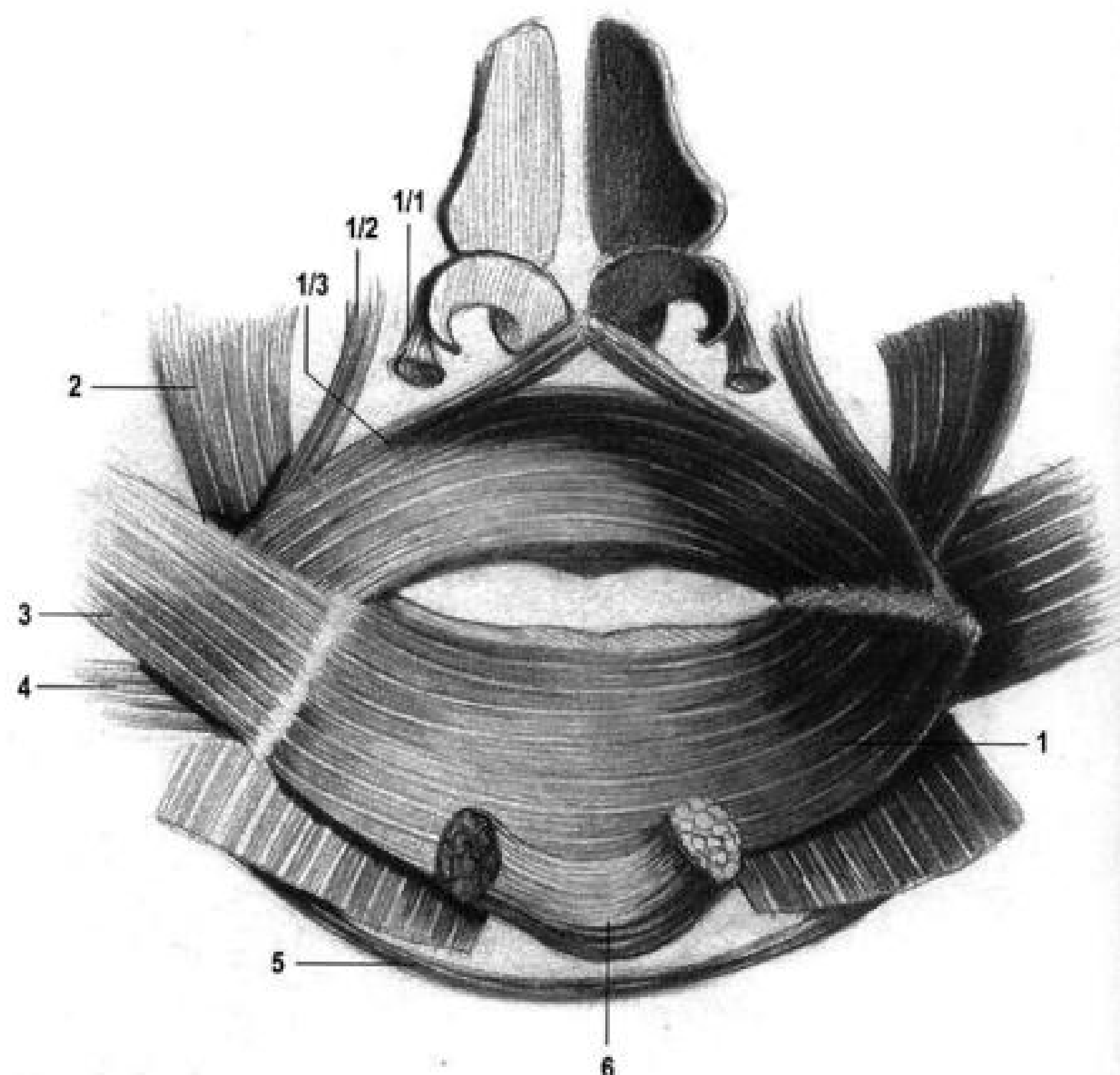

Vista posterior



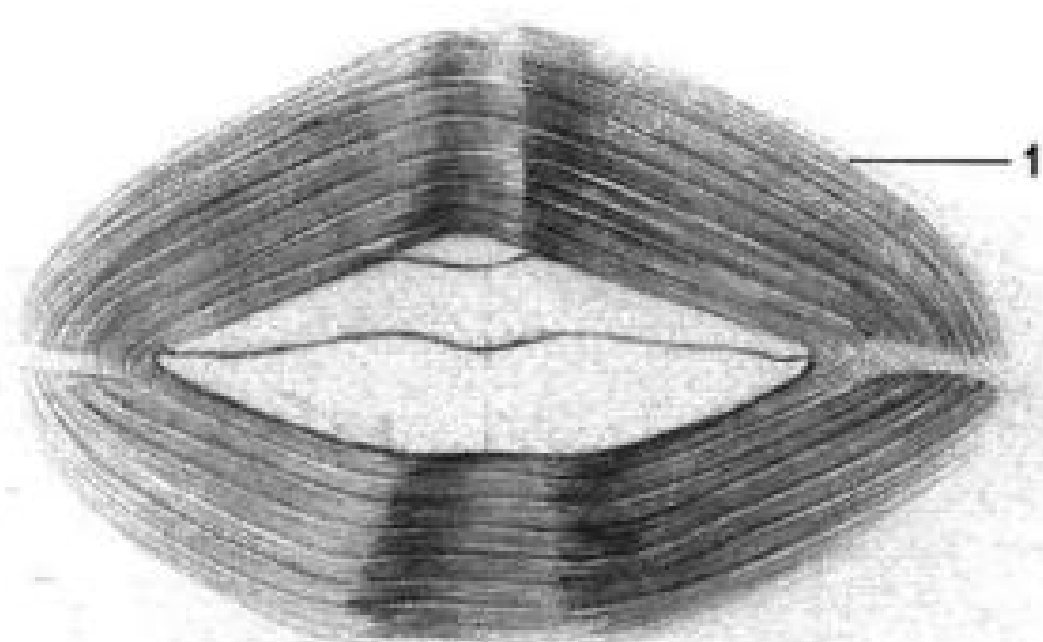

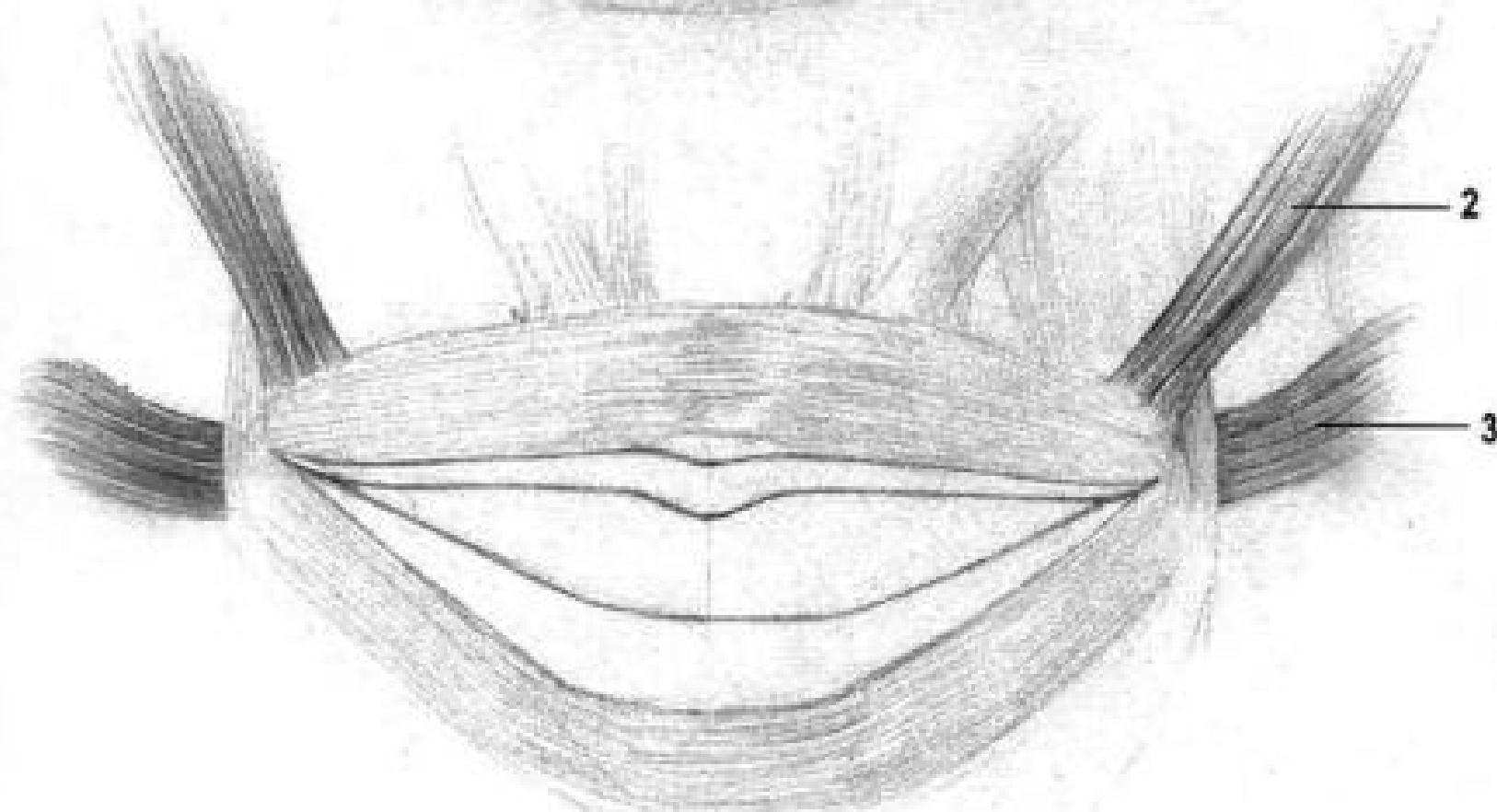

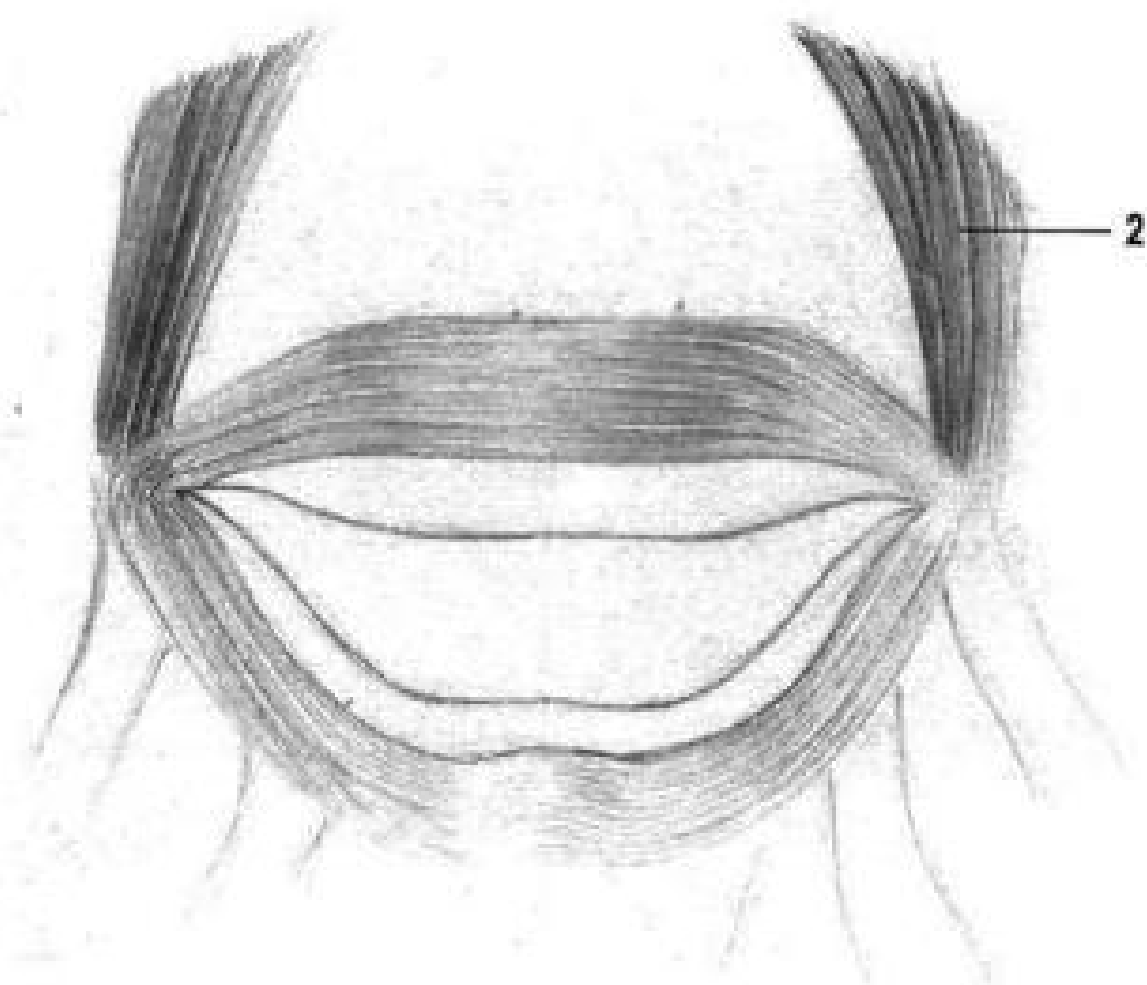

- 1 Músculo orbicular de los labios (134).  
 1/1 En el cartílago triangular.  
 1/2 En el tabique nasal cartilaginoso.  
 1/3 En el maxilar superior.
- 2 Músculo canino (142).
- 3 Músculo risorio de Santorini (141).
- 4 Músculo triangular de los labios (135).
- 5 Músculo transverso del mentón (136).
- 6 Músculo borla de la barba (138).

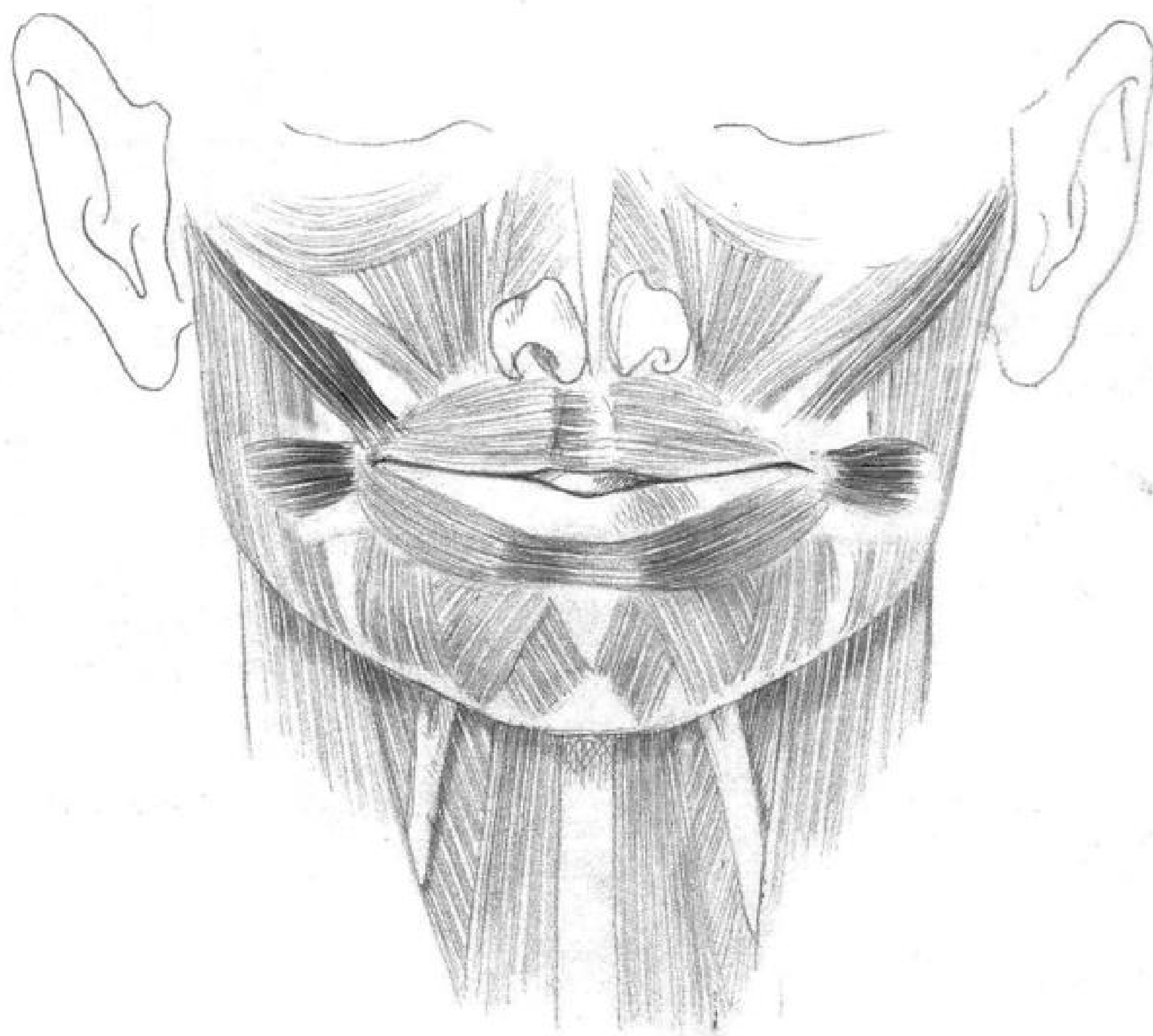

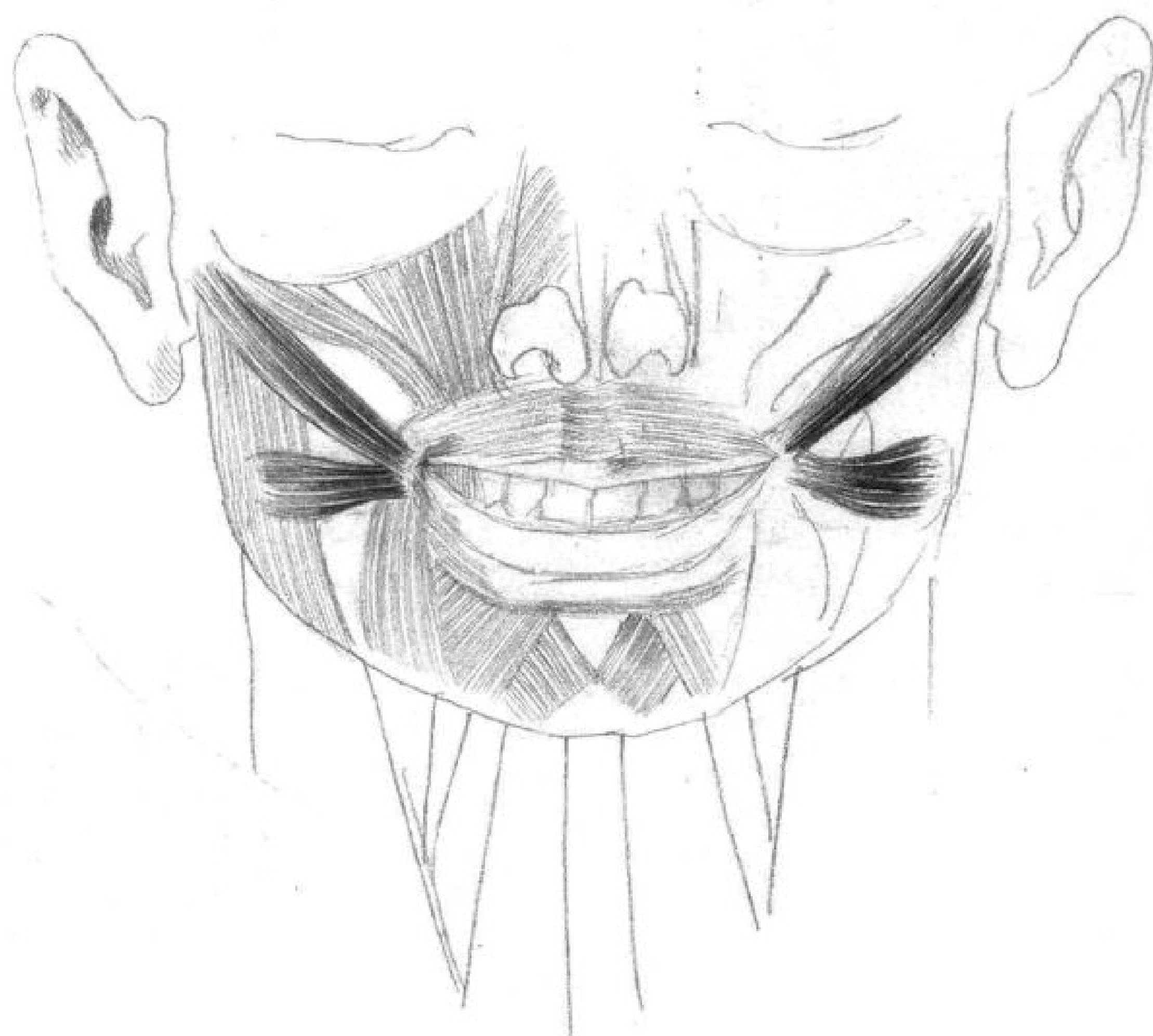

Fig. 277  
 Músculo orbicular de los labios  
 (*M. orbicularis oris*, 134)



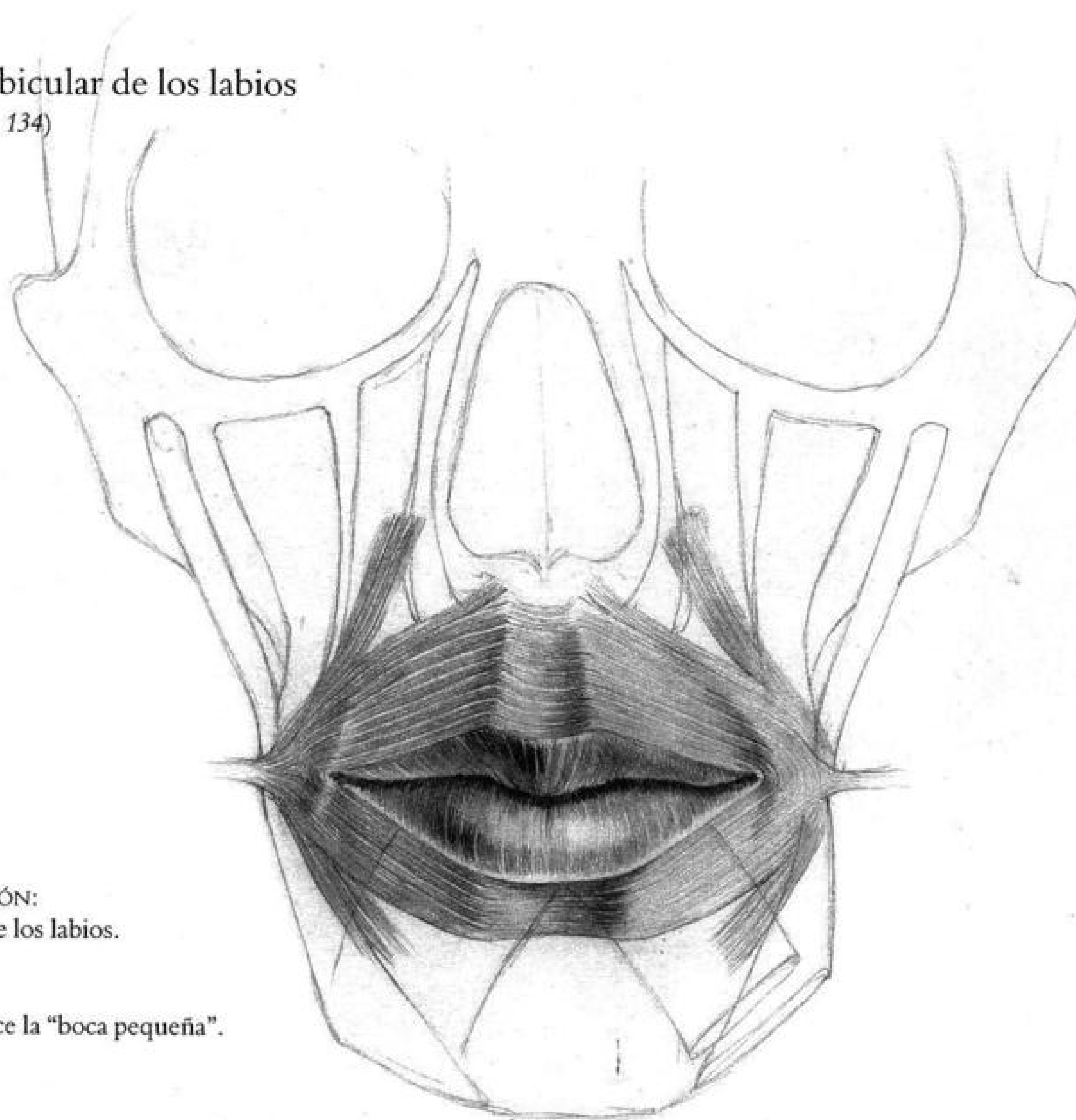

ORIGEN-INSERCIÓN:  
 forma el límite de los labios.

FUNCIÓN:  
 cierra la boca, hace la "boca pequeña".

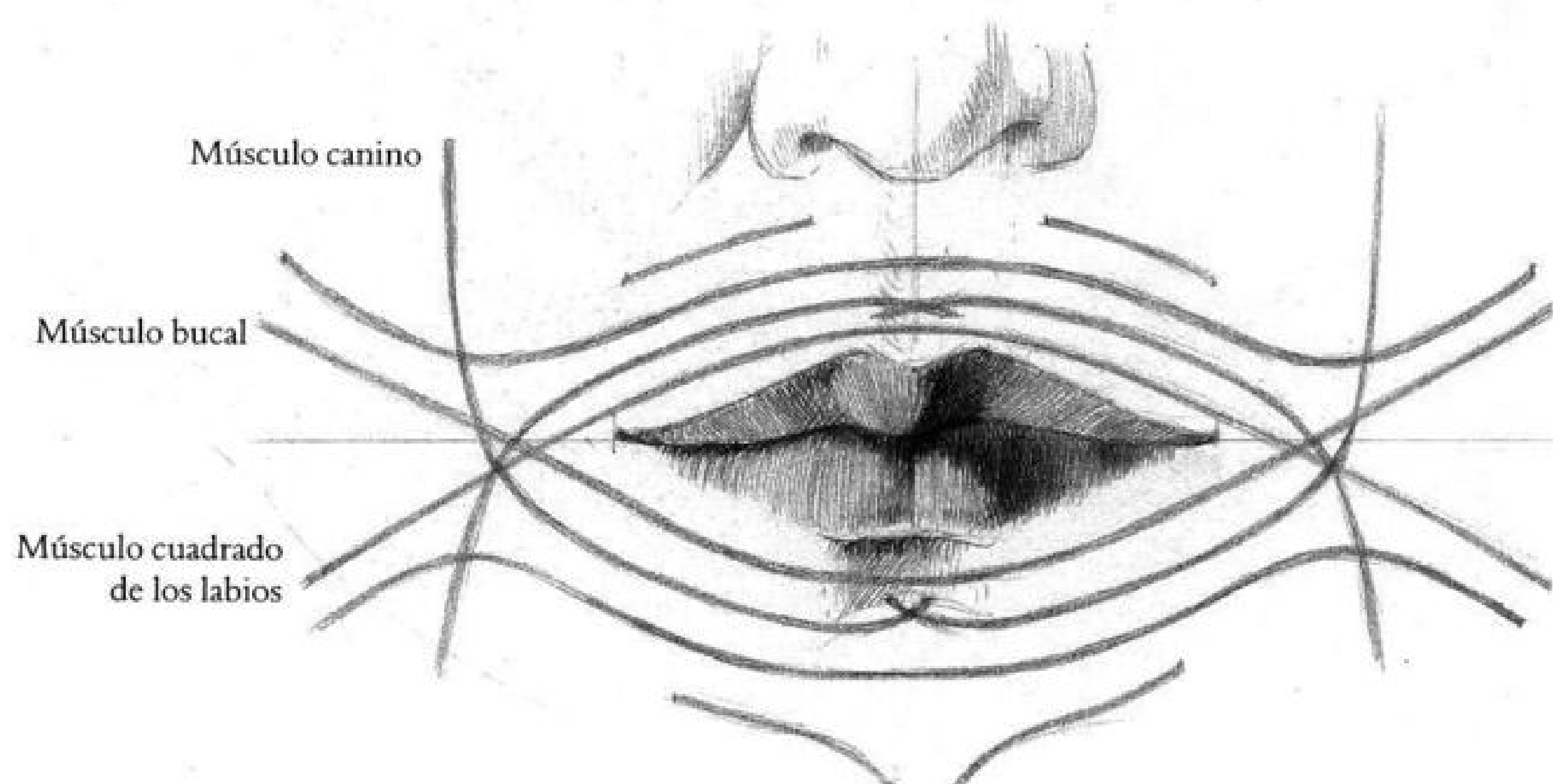

Fig. 278  
La boca



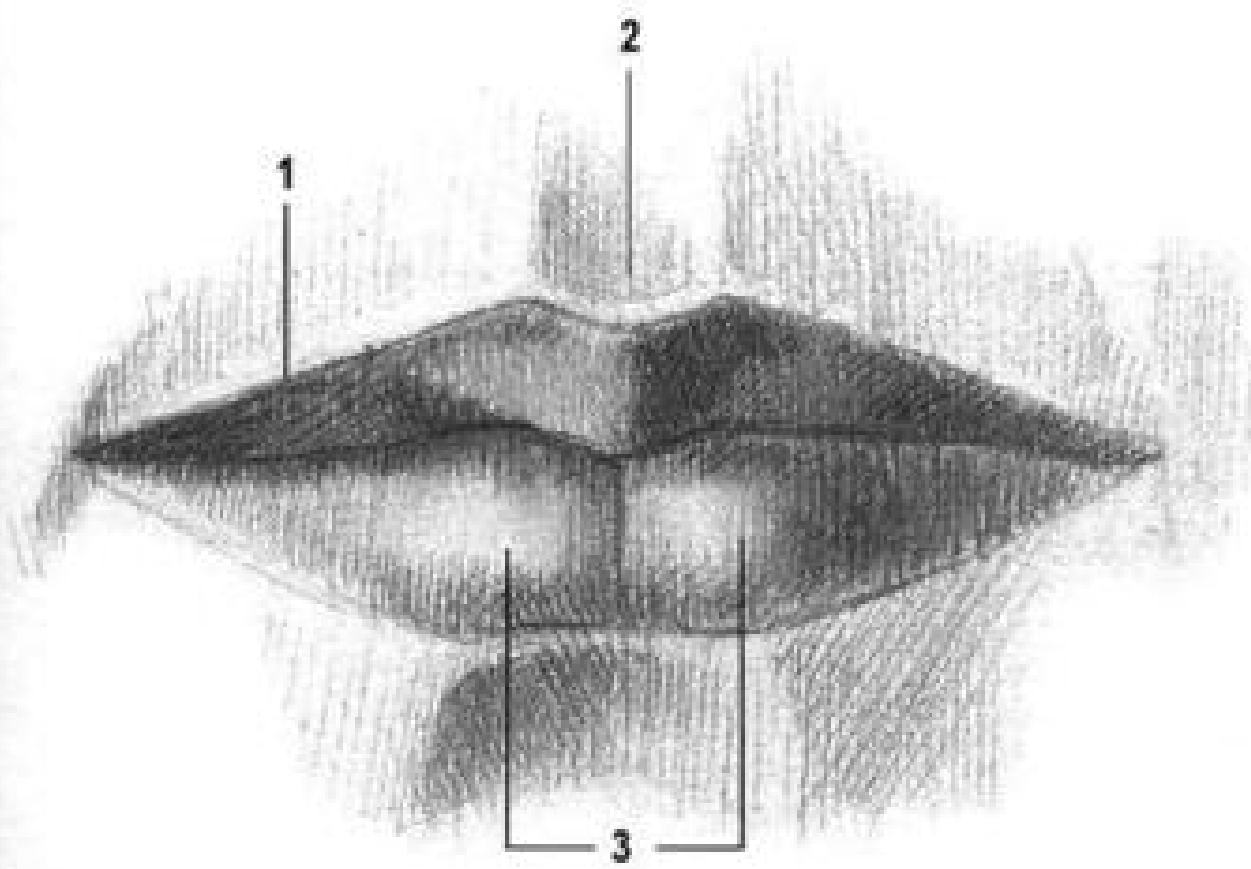

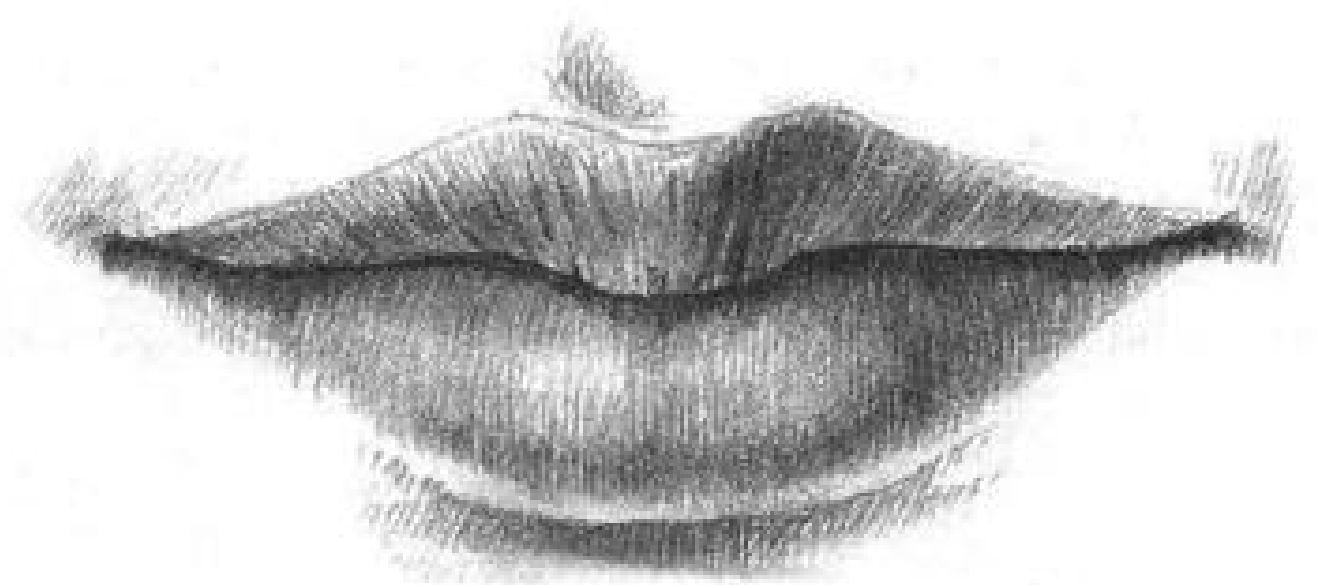

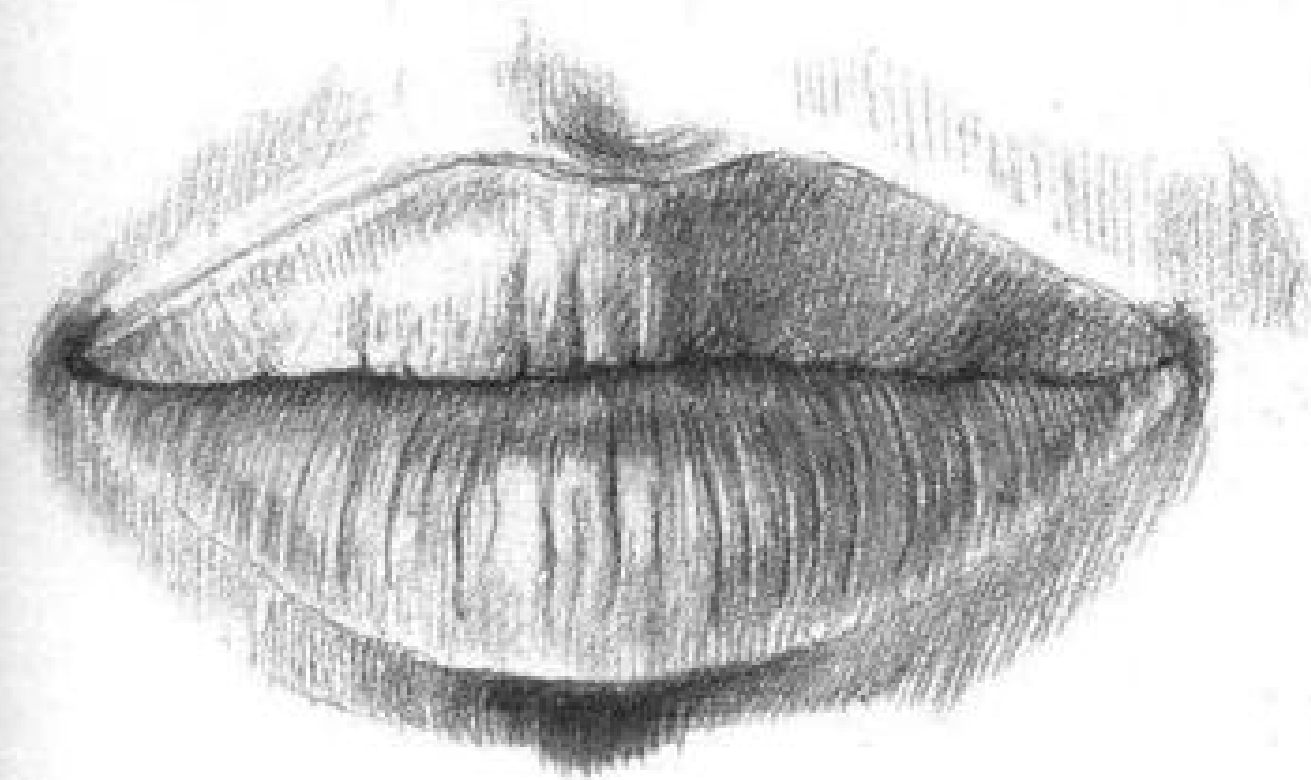

En el borde de los labios (1) la piel se transforma en la mucosa de la cavidad bucal. El borde inferior del tubérculo del labio superior (2) –la elevación en el centro del labio superior– está centrado entre los dos tubérculos del labio inferior (3).

Fig. 279  
Músculos de la nariz  
y los labios

- 1 Músculo nasal transverso (125).
- 2 Músculo elevador común del ala de la nariz y el labio superior (porción medial, 139/1).
- 3 Músculo elevador del labio superior (porción lateral, 139/2).
- 4 Músculo cigomático mayor (140).
- 5 Músculo canino (142).
- 6 Músculo bucal (143).
- 7 Músculo risorio de Santorini (141).
- 8 Músculo triangular de los labios (135).
- 9 Músculo cuadrado de los labios (137).
- 10 Músculo orbicular de los labios (134).

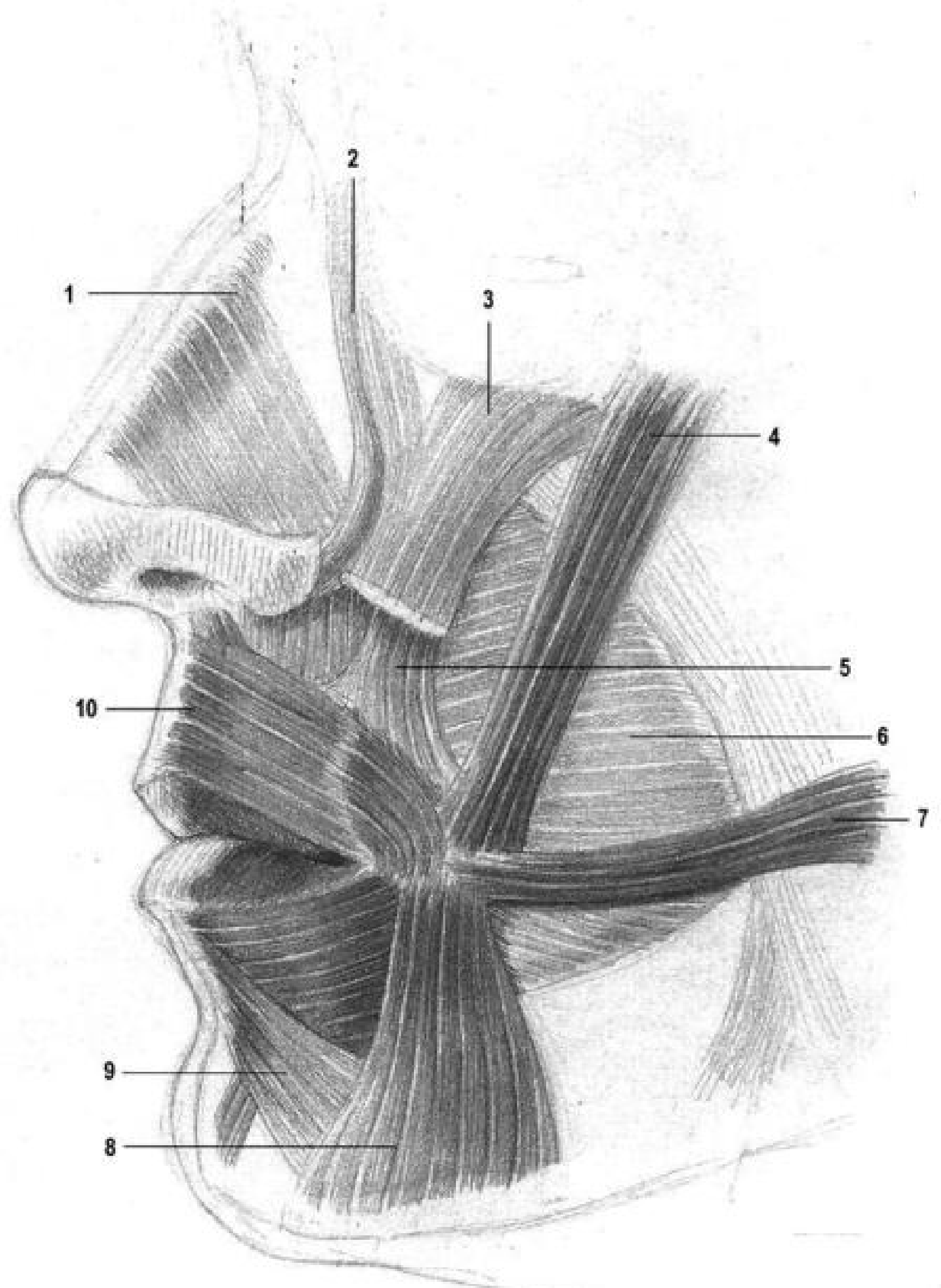

Fig. 280  
Los labios

Los labios de las personas de origen africano son un claro ejemplo de forma de labios determinada por la raza (1). Tanto los labios como el mentón presentan siempre unos trazos individuales característicos: por ejemplo, el labio sobresaliente y grueso de los Habsburgo, acompañado

además por una prominente eminencia mentoniana, con un tuberosidad central o dos laterales (*mentum geminum*) (2), y que en algunas ocasiones presenta una hendidura horizontal (3) que divide el mentón en dos porciones, la superior y la inferior (el mentón de los Borbones).





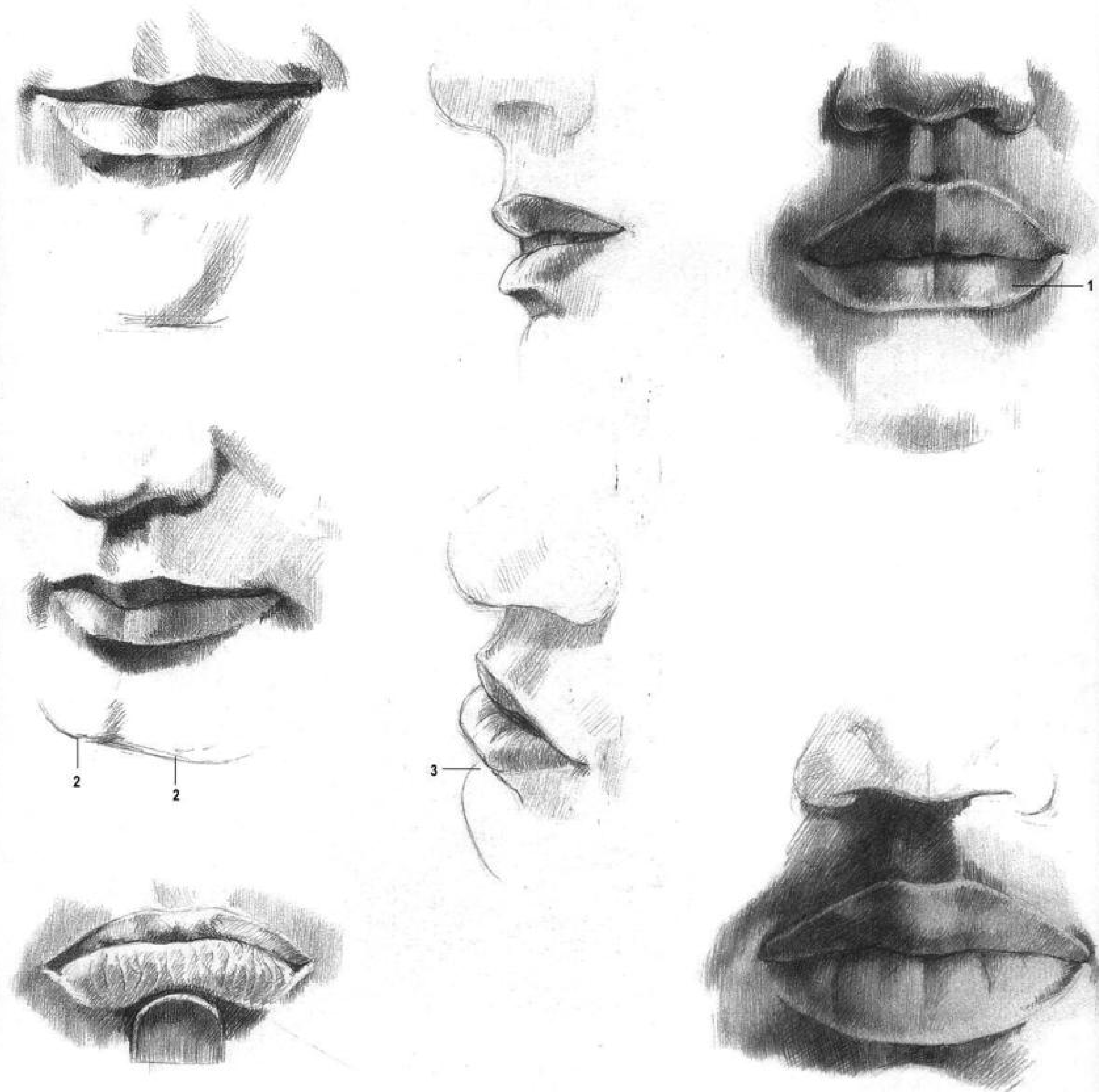

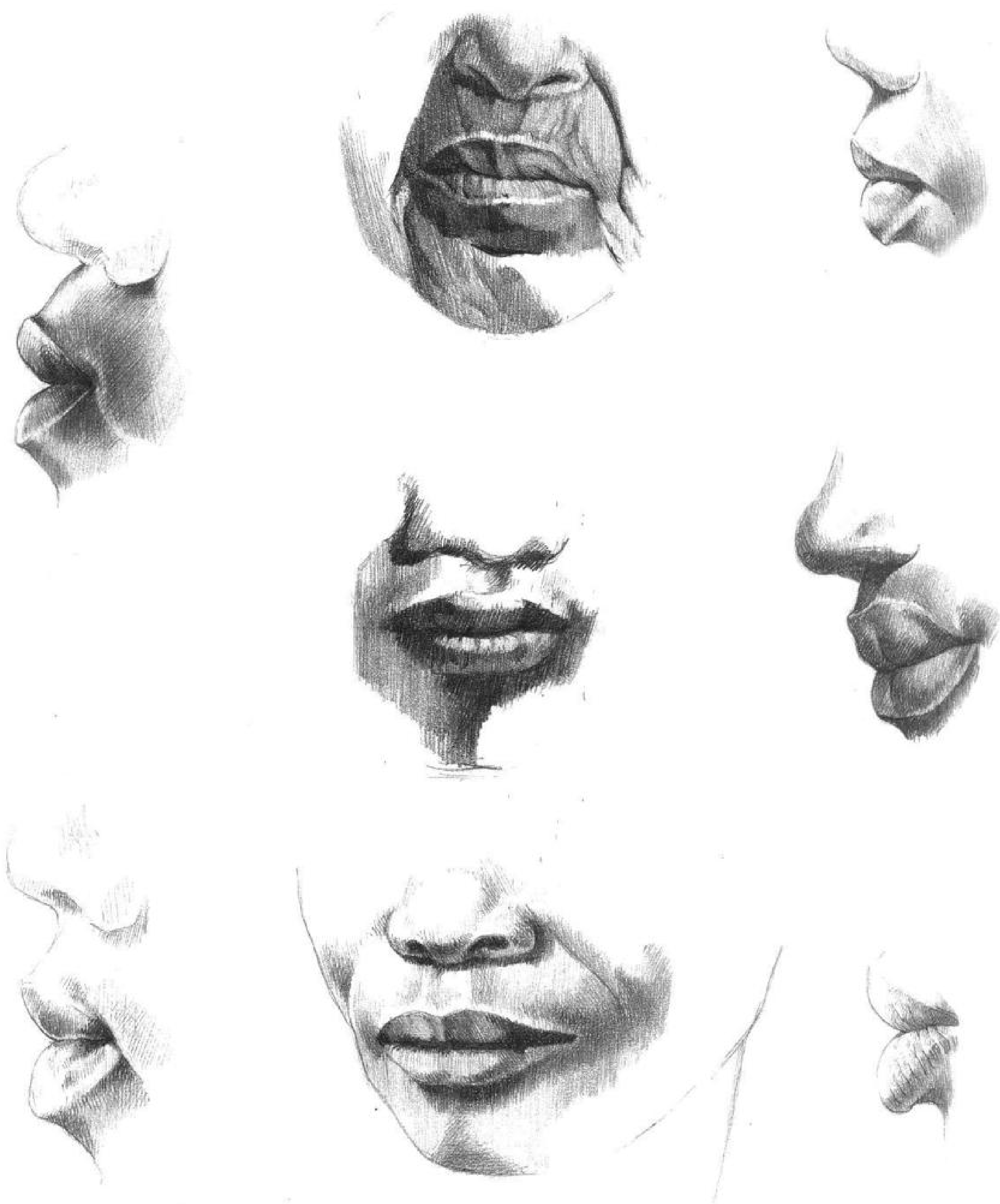

## LA OREJA

El pabellón auditivo conduce las ondas sonoras hacia el conducto auditivo externo. Su forma elíptica está determinada por un cartílago.

Fig. 281  
El pabellón auditivo

- 1 Lóbulo de la oreja.
- 2 Antitrago.
- 3 Antehélix.
- 4 Rama inferior del antehélix.
- 5 Eminencia de la oreja de Darwin.
- 6 Fosa auricular.
- 7 Hélix.
- 8 Concha.
- 9 Trago.
- 10 Incisura del trago.
- 11 Conducto auditivo.

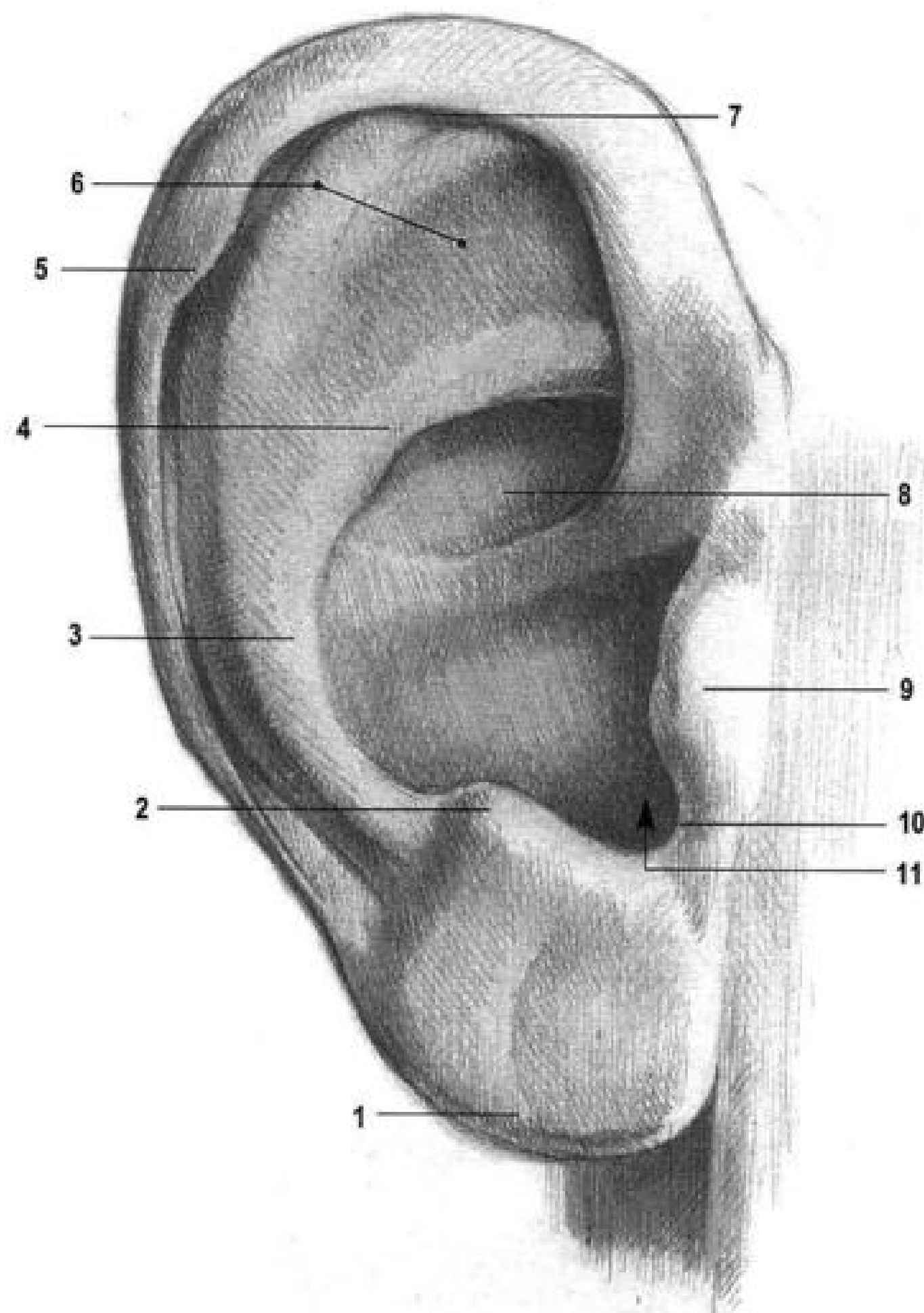

Fig. 283  
Músculos de la oreja

Los músculos de la oreja llevan la raíz del pabellón auditivo hacia el centro (1), hacia adelante (2, 3) y hacia atrás (7). Los músculos 4-6 permiten el movimiento de la oreja hacia la zona temporal.

- 1 Músculo mayor del hélix.
- 2 Músculo auricular superior.
- 3 Músculo auricular anterior.
- 4 Músculo menor del hélix.
- 5 Músculo del trago.
- 6 Músculo del antitrago.
- 7 Músculo auricular posterior.

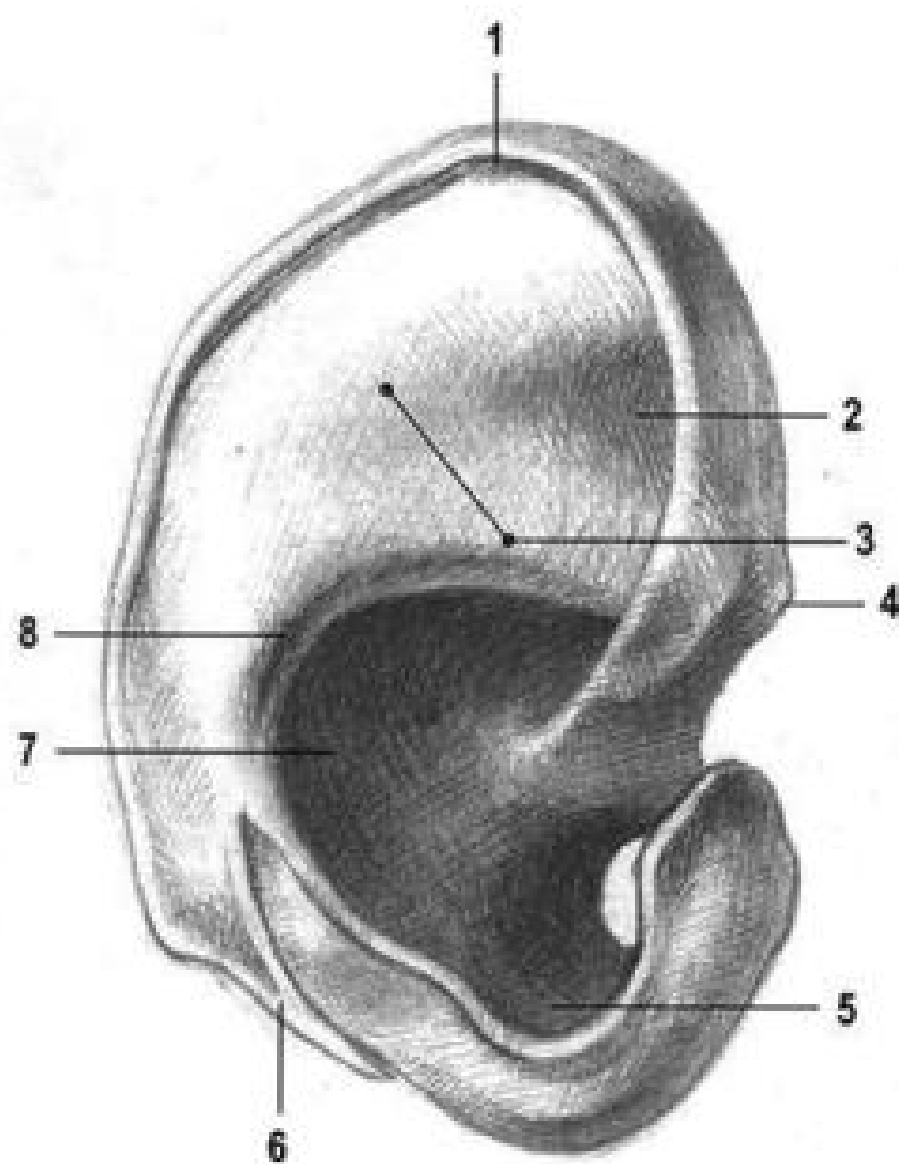

Fig. 282  
Cartílago de la oreja

- 1 Hélix.
- 2 Fosa auricular.
- 3 Dos ramas del antehélix.
- 4 Espina del hélix.
- 5 Cartílago del conducto auditivo.
- 6 Cola del hélix.
- 7 Concha.
- 8 Antehélix.

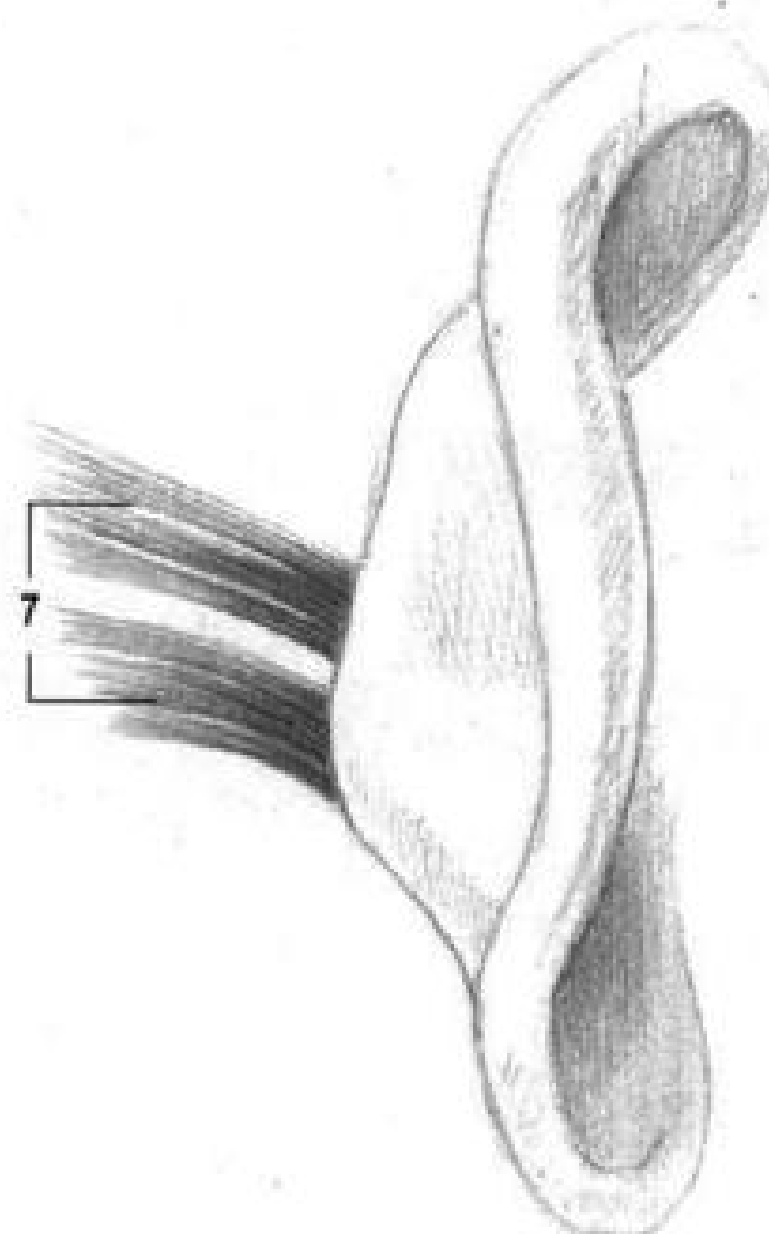

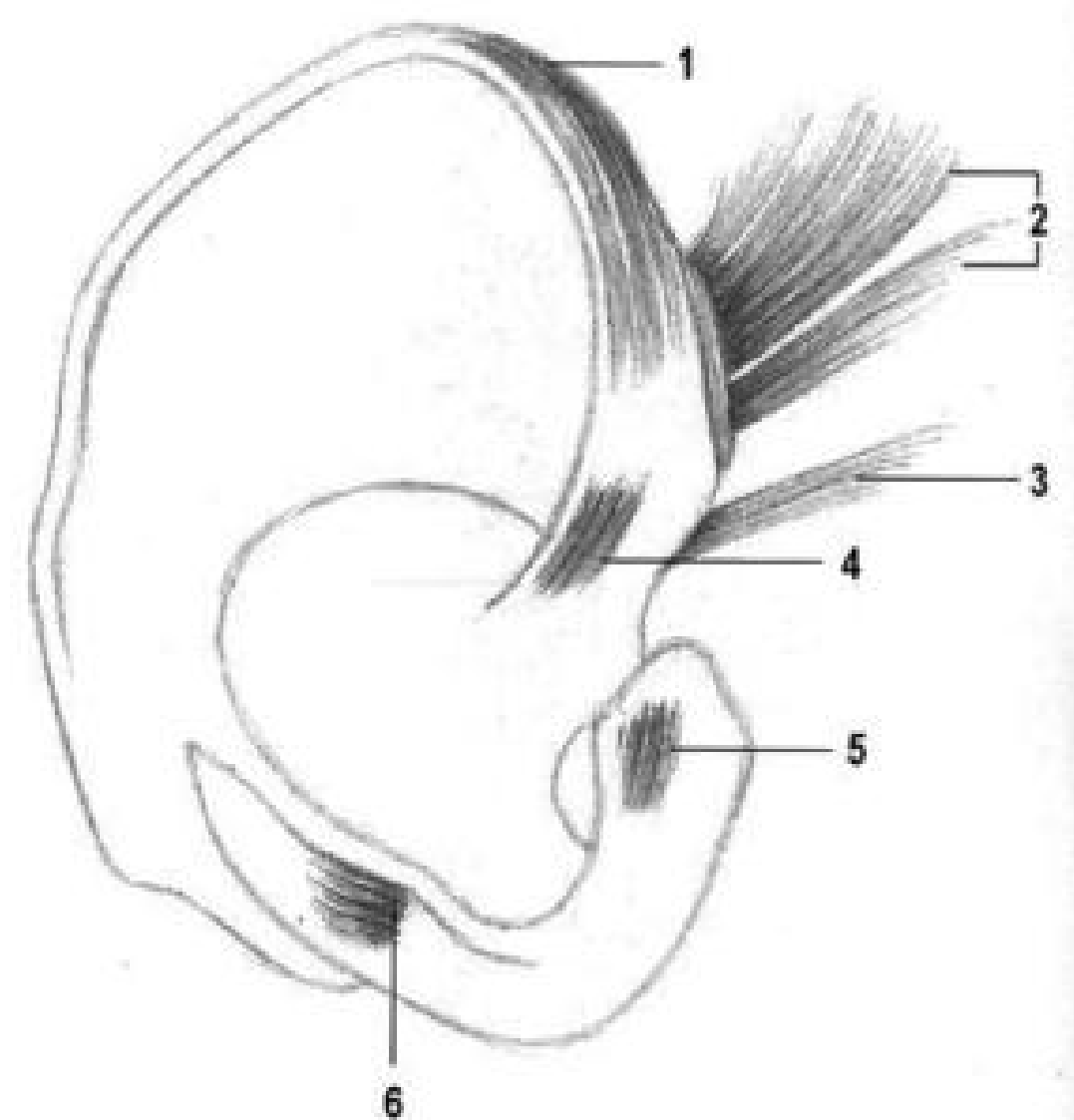

Fig. 284  
Estudios de la oreja



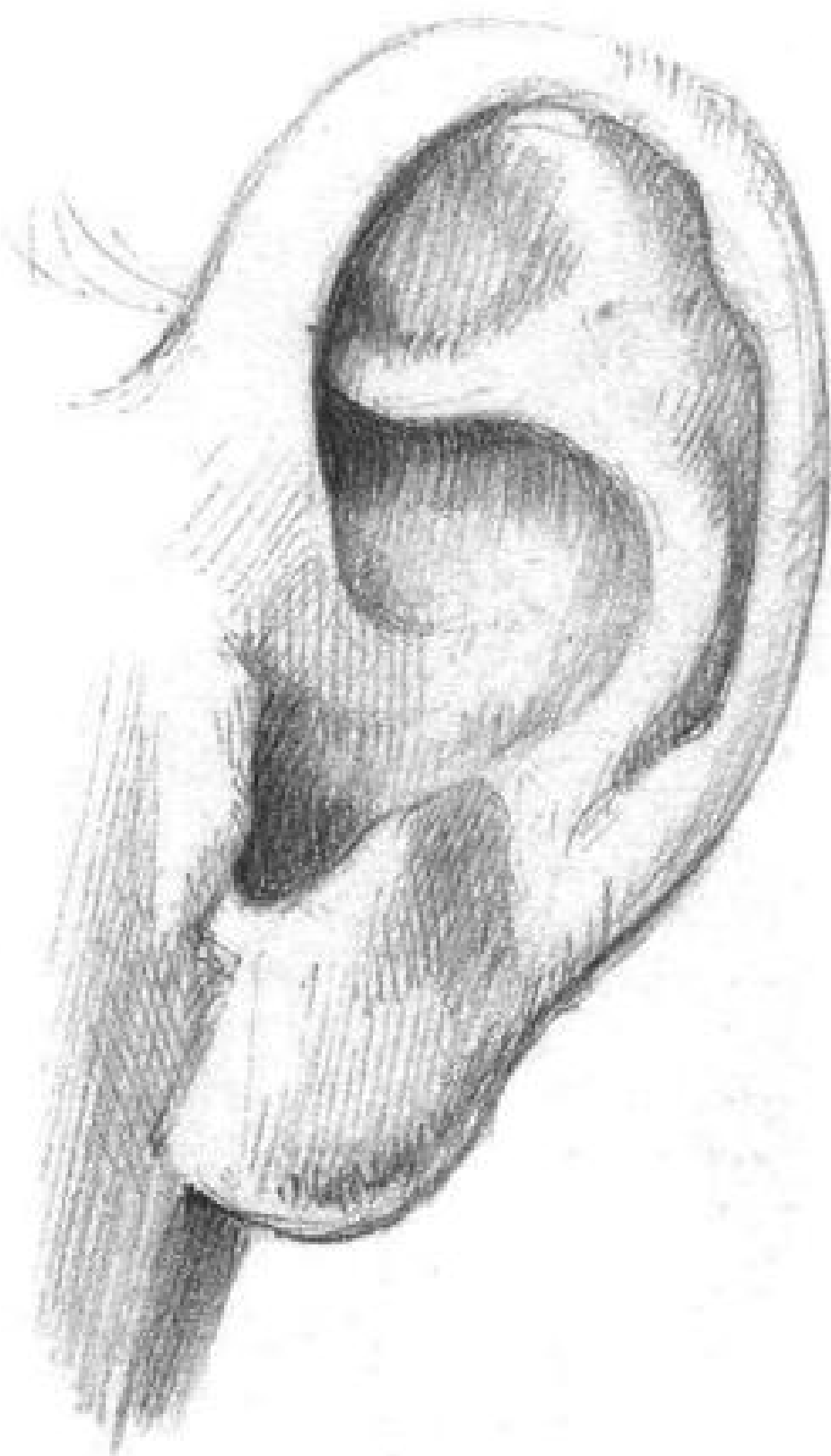

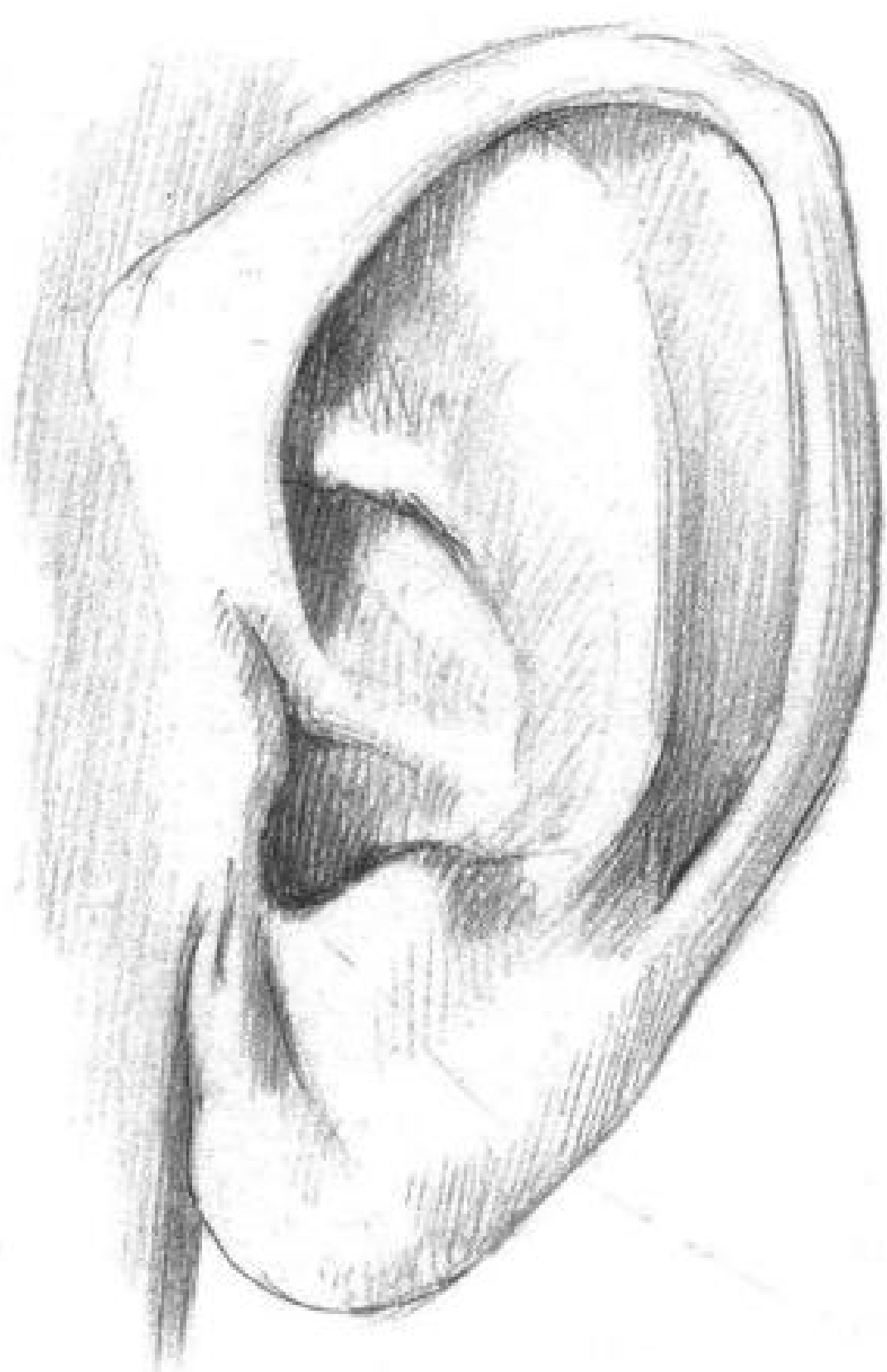

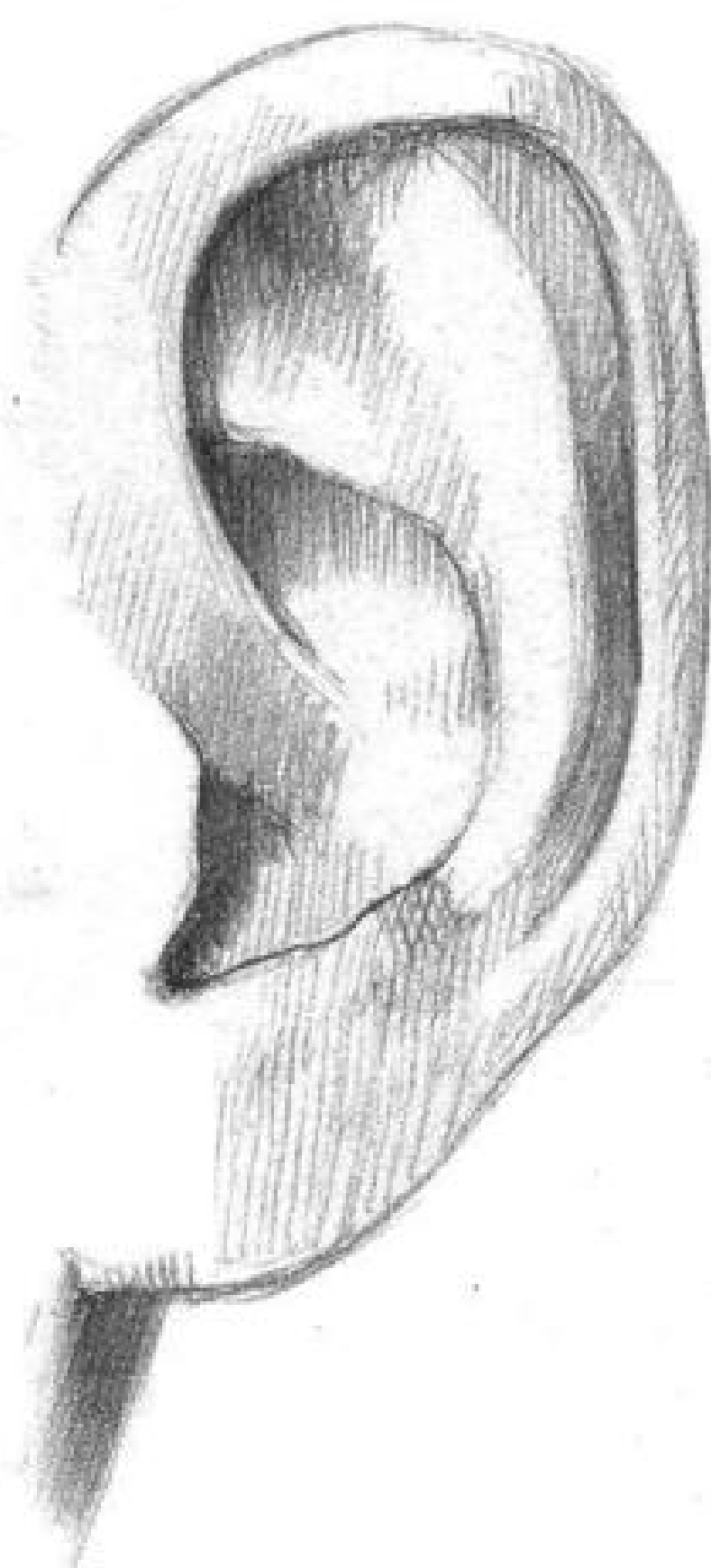

## MÚSCULOS DEL APARATO MANDIBULAR

Fig. 285

### Movimientos de la articulación de la mandíbula

El cóndilo del maxilar inferior (1) forma una articulación con la cavidad glenoidea (2) de la apófisis cigomática del hueso temporal. El cartilago articular compensa las irregularidades de las superficies articulares. La articulación permite movimientos de apertura, cierre y masticación, así como la anteversión y retroversión de la mandíbula. Los movimientos de la mandíbula se observan con gran claridad.

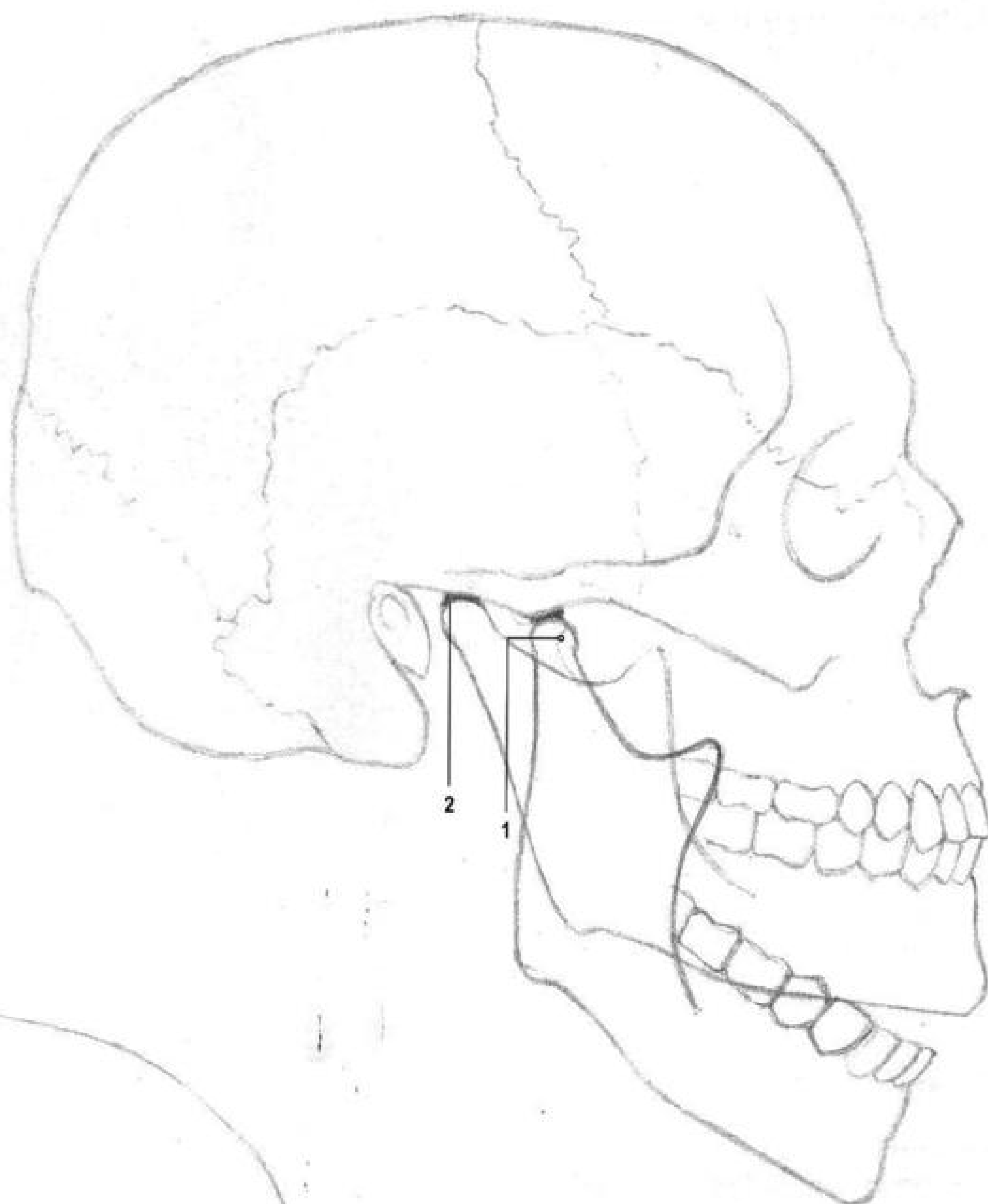

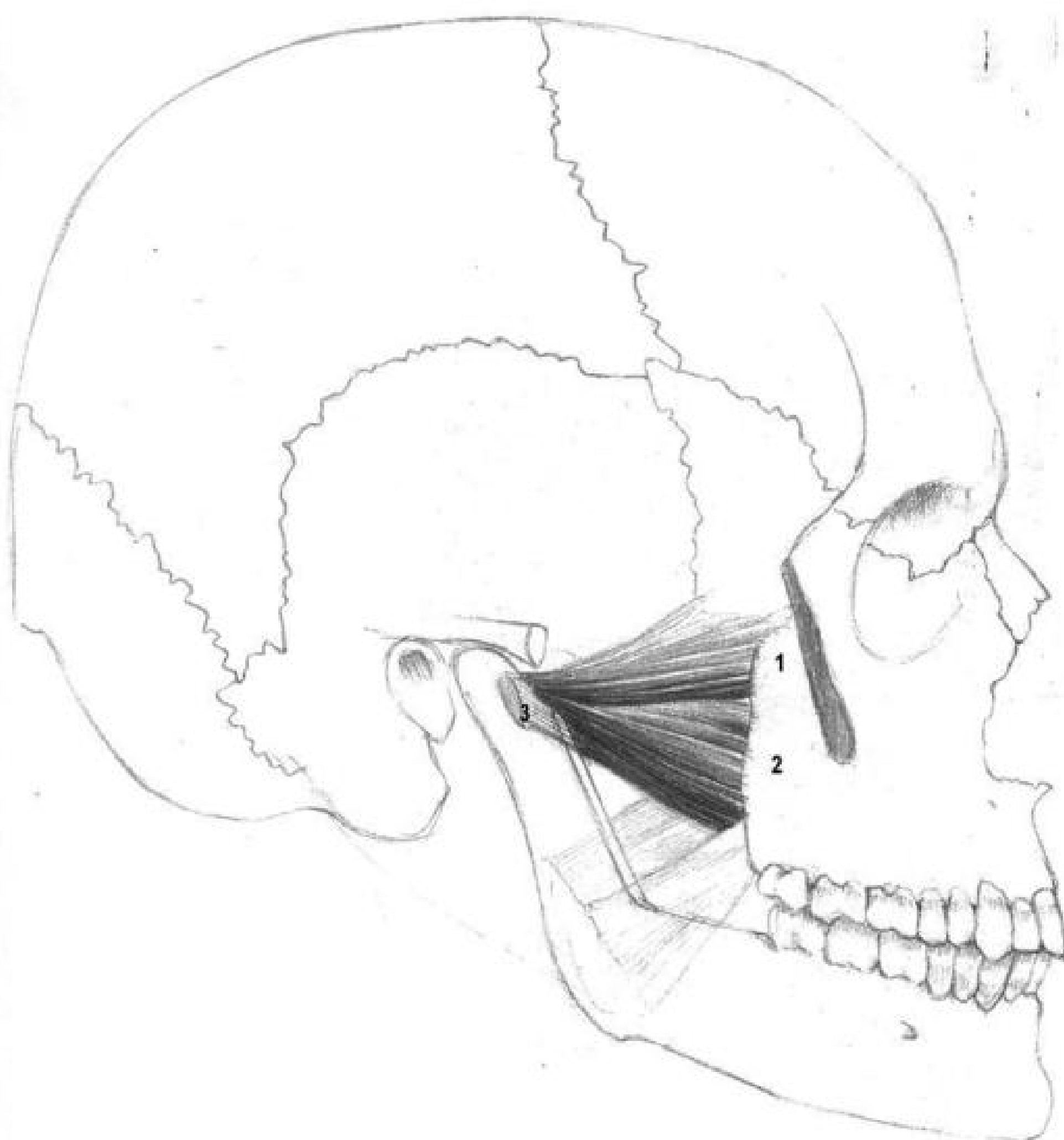

Fig. 286

### Músculo pterigoideo lateral

(*M. pterygoideus lateralis*, 147)

#### ORIGEN:

hueso esfenoides (cabeza dorsal, 1);  
hueso esfenoides (cabeza ventral, 2).

#### INSERCIÓN:

rama mandibular (3).

#### FUNCIÓN:

anteversión y desplazamiento lateral de la mandíbula, movimientos masticatorios (unilateral).

Fig. 287

Músculo pterigoideo medial

(*M. pterygoideus medialis*, 146)



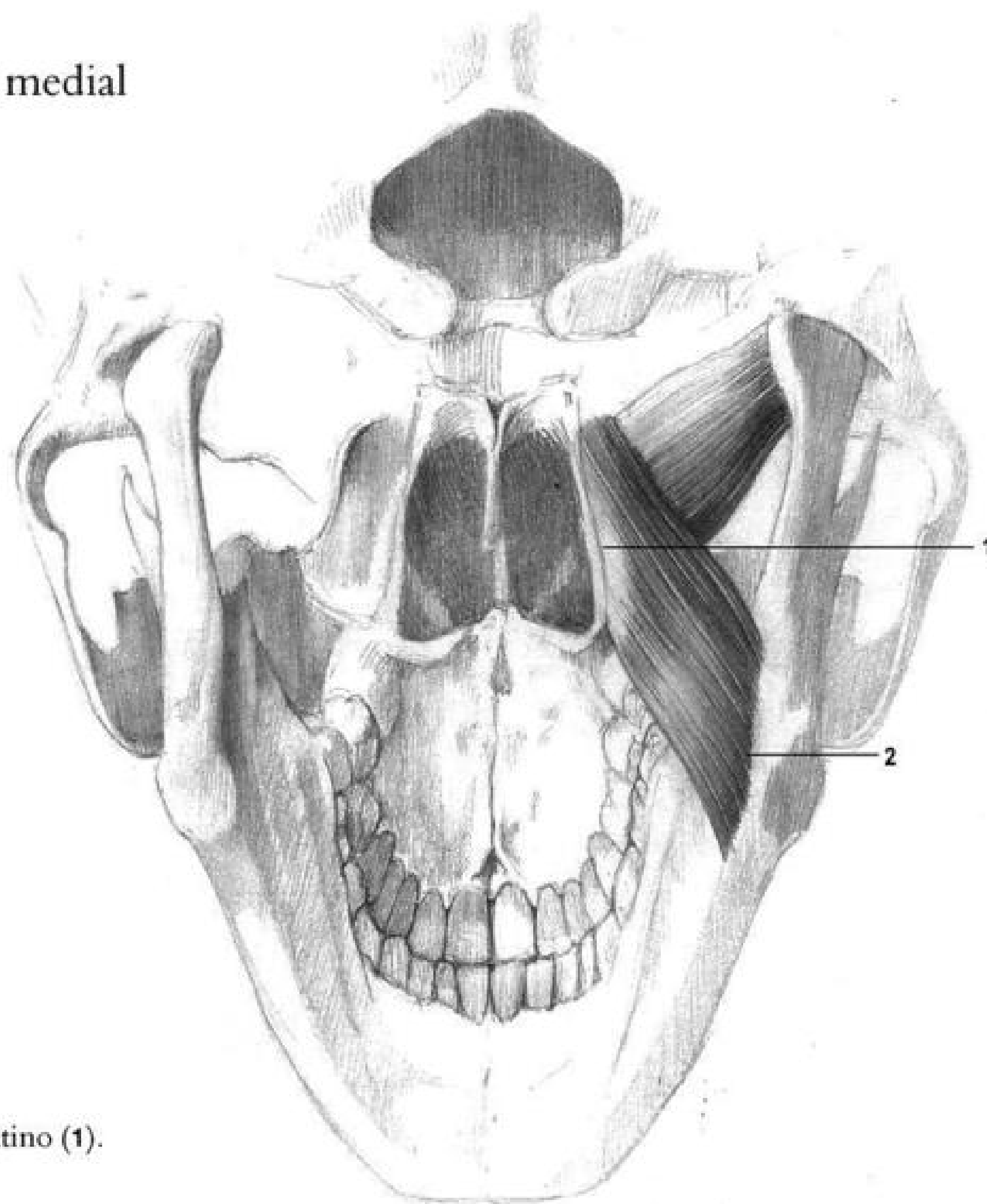

ORIGEN:  
hueso esfenoides y hueso palatino (1).

INSERCIÓN:  
cara interna y ángulo de la rama  
de la mandíbula (1).

FUNCIÓN:  
elevación de la mandíbula y anteversión  
y retroversión de la misma.

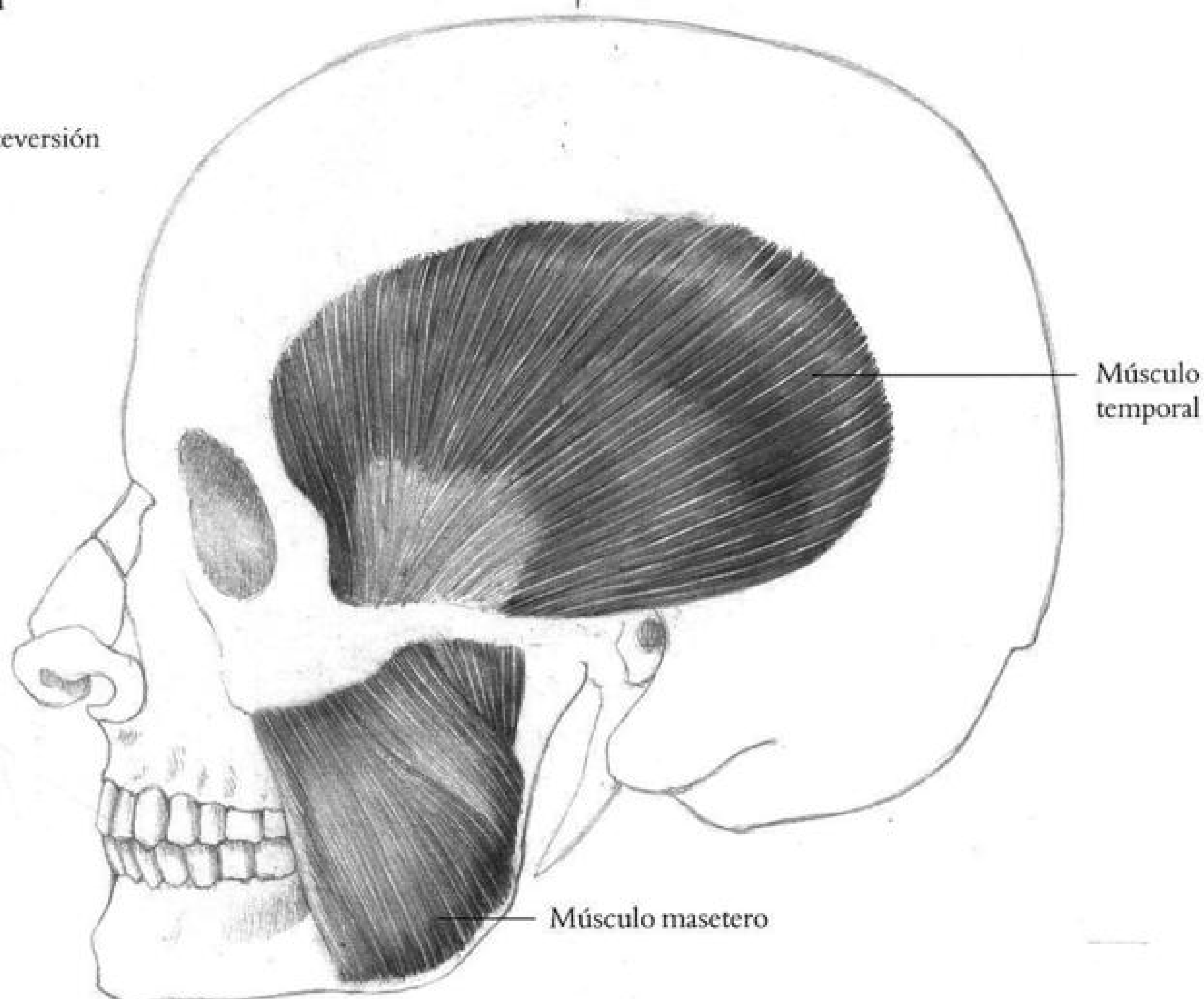

Fig. 288  
Músculo masetero  
(*M. masseter*, 144)

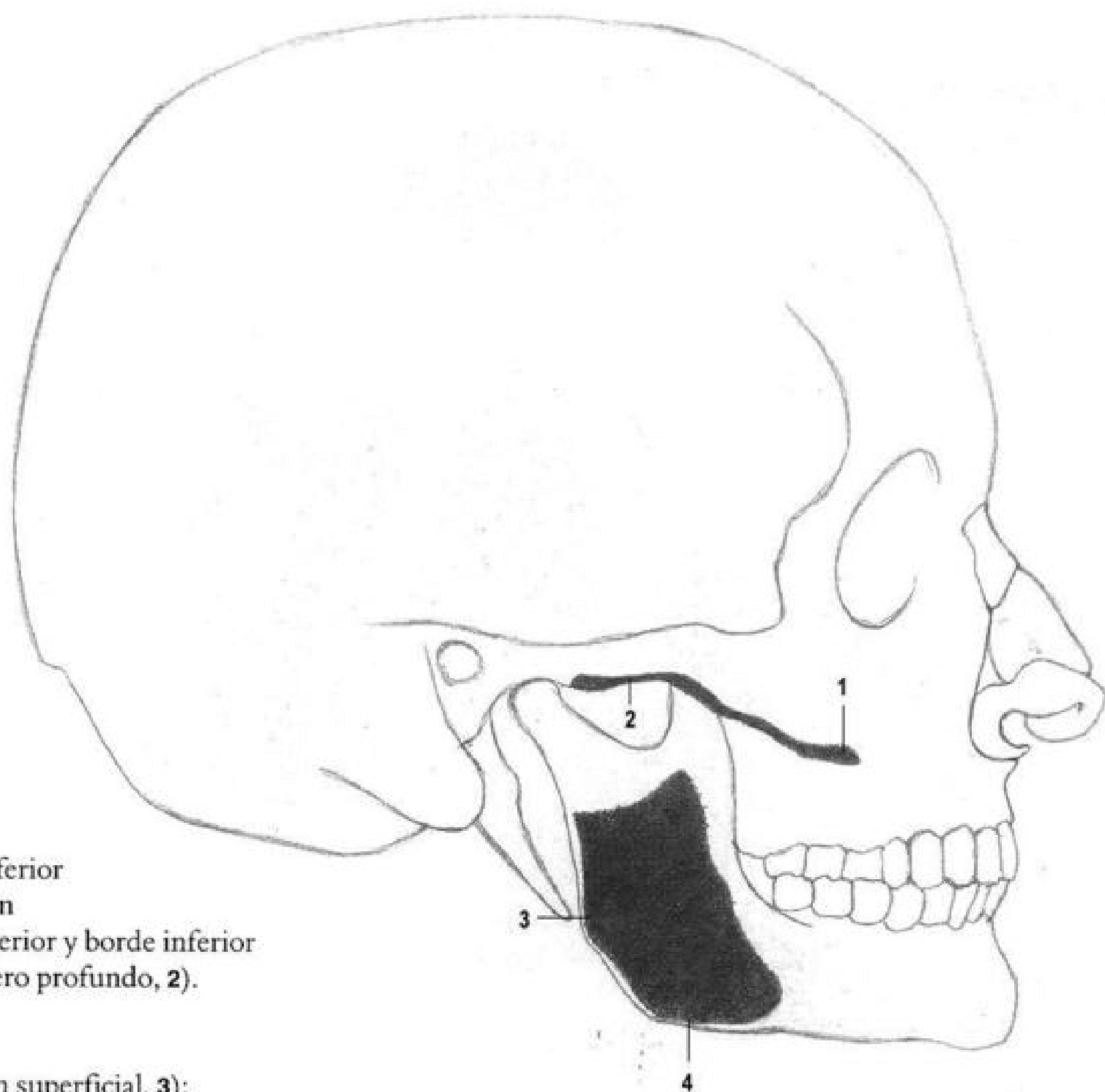

ORIGEN:

porción anterior y borde inferior del arco cigomático (porción superficial, 1); porción posterior y borde inferior del arco cigomático (masetero profundo, 2).

INSERCIÓN:

ángulo mandibular (porción superficial, 3); cara externa de la rama de la mandíbula (4).



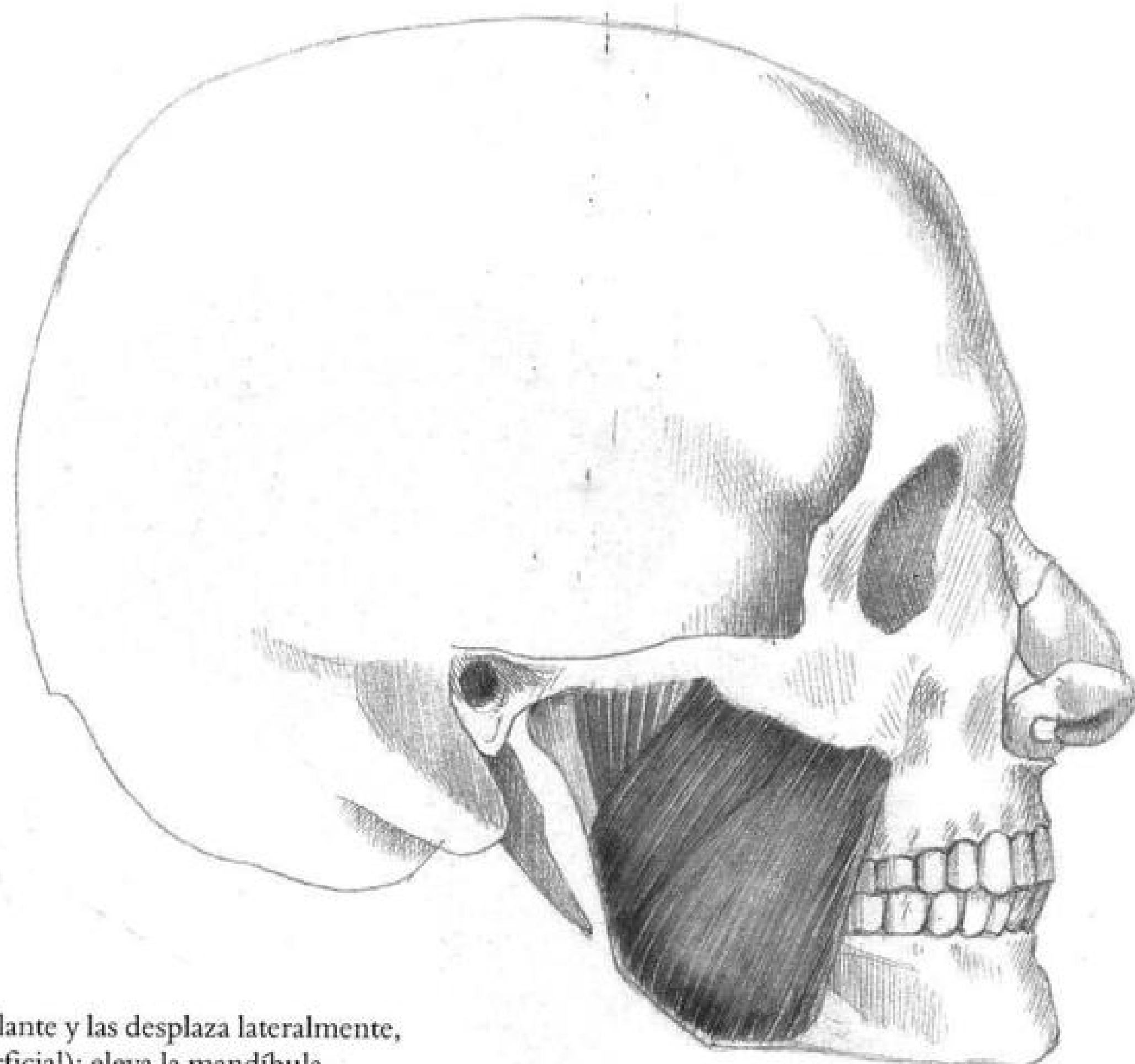

FUNCIÓN:

mueve las mejillas hacia adelante y las desplaza lateralmente, cierra la boca (porción superficial); eleva la mandíbula y la desplaza hacia atrás, cierra la boca (porción profunda).

Fig. 289  
Haz musculoso de  
los músculos maseteros



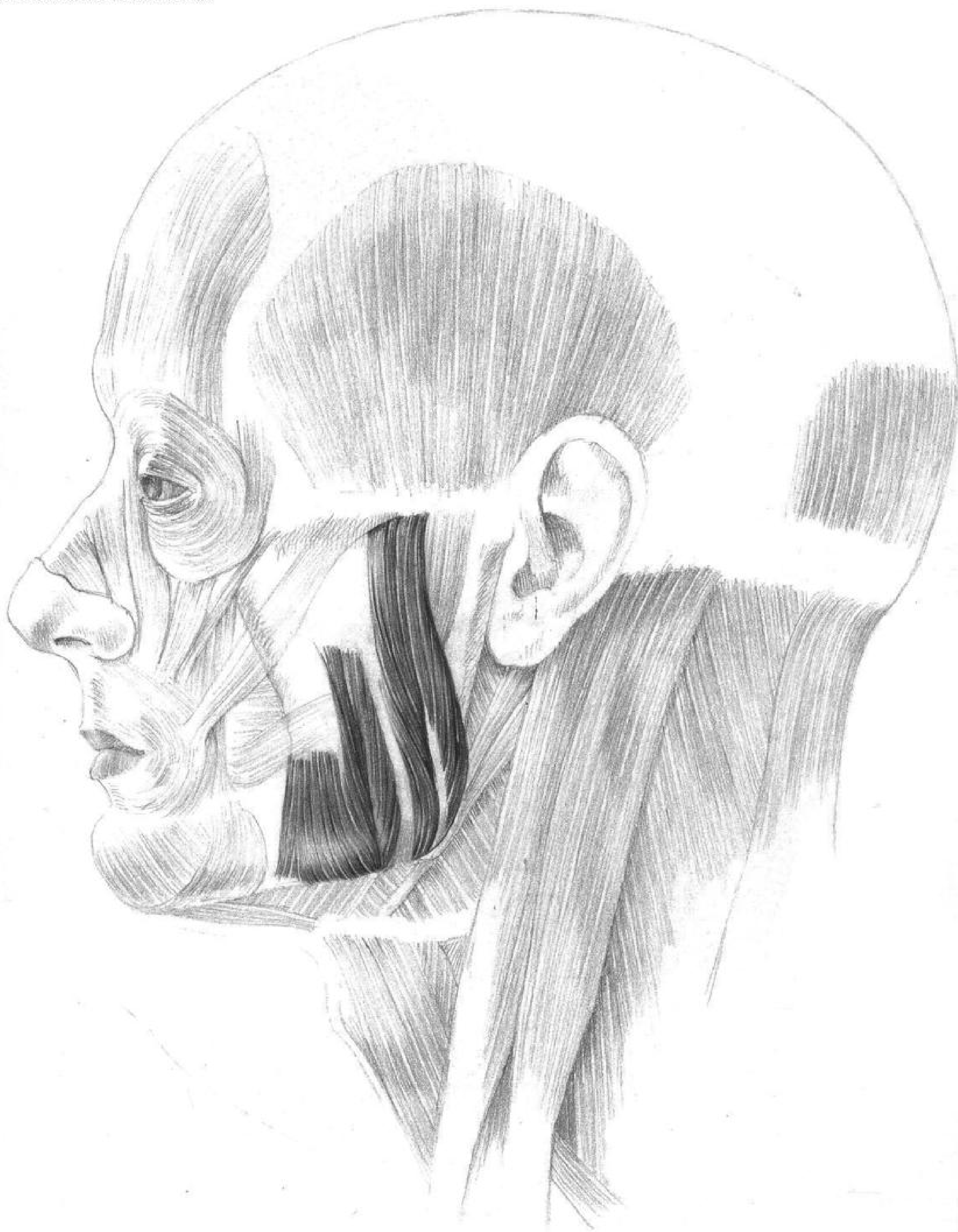

Fig. 290  
Músculo temporal  
(*M. temporalis*, 145)

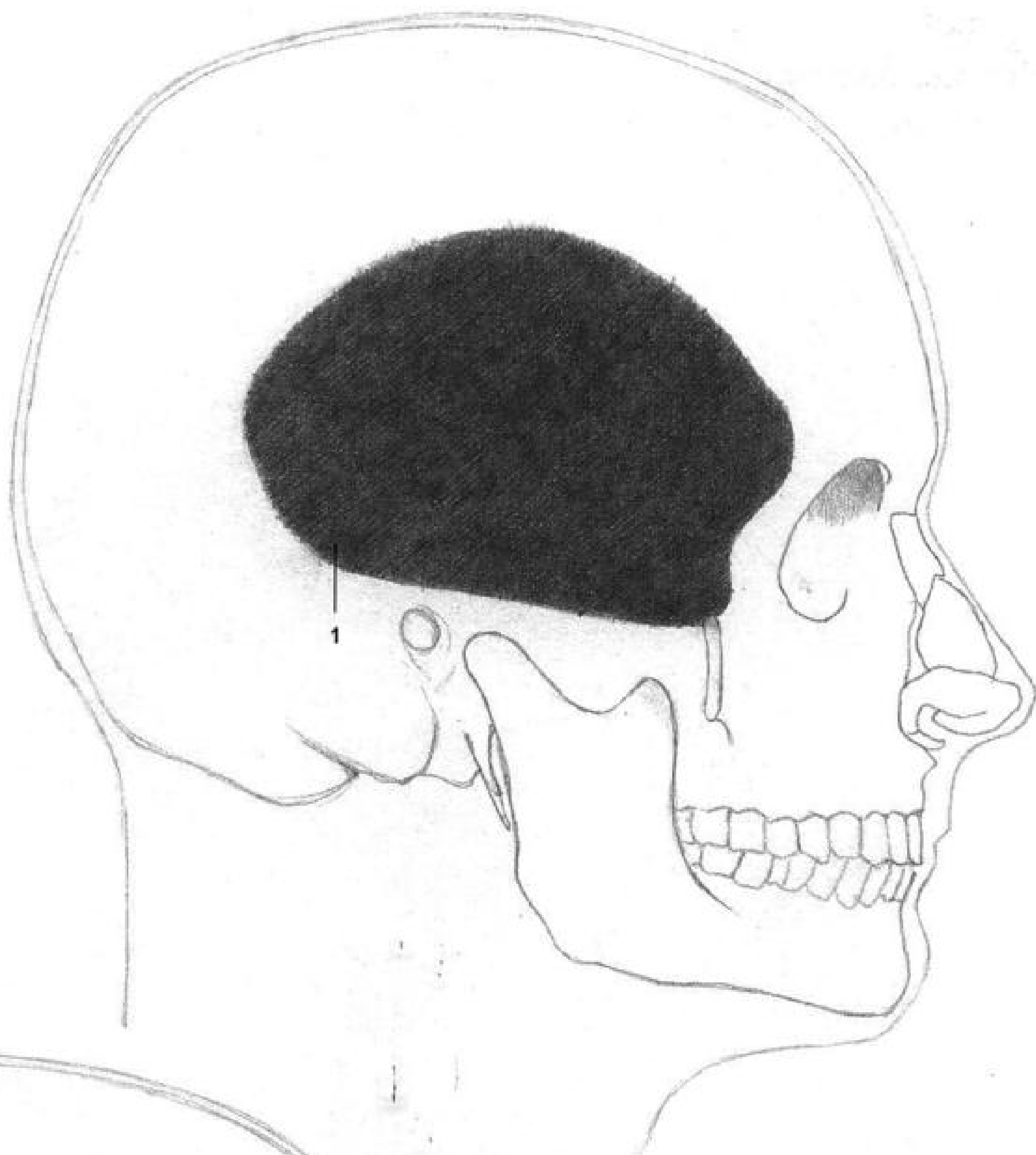

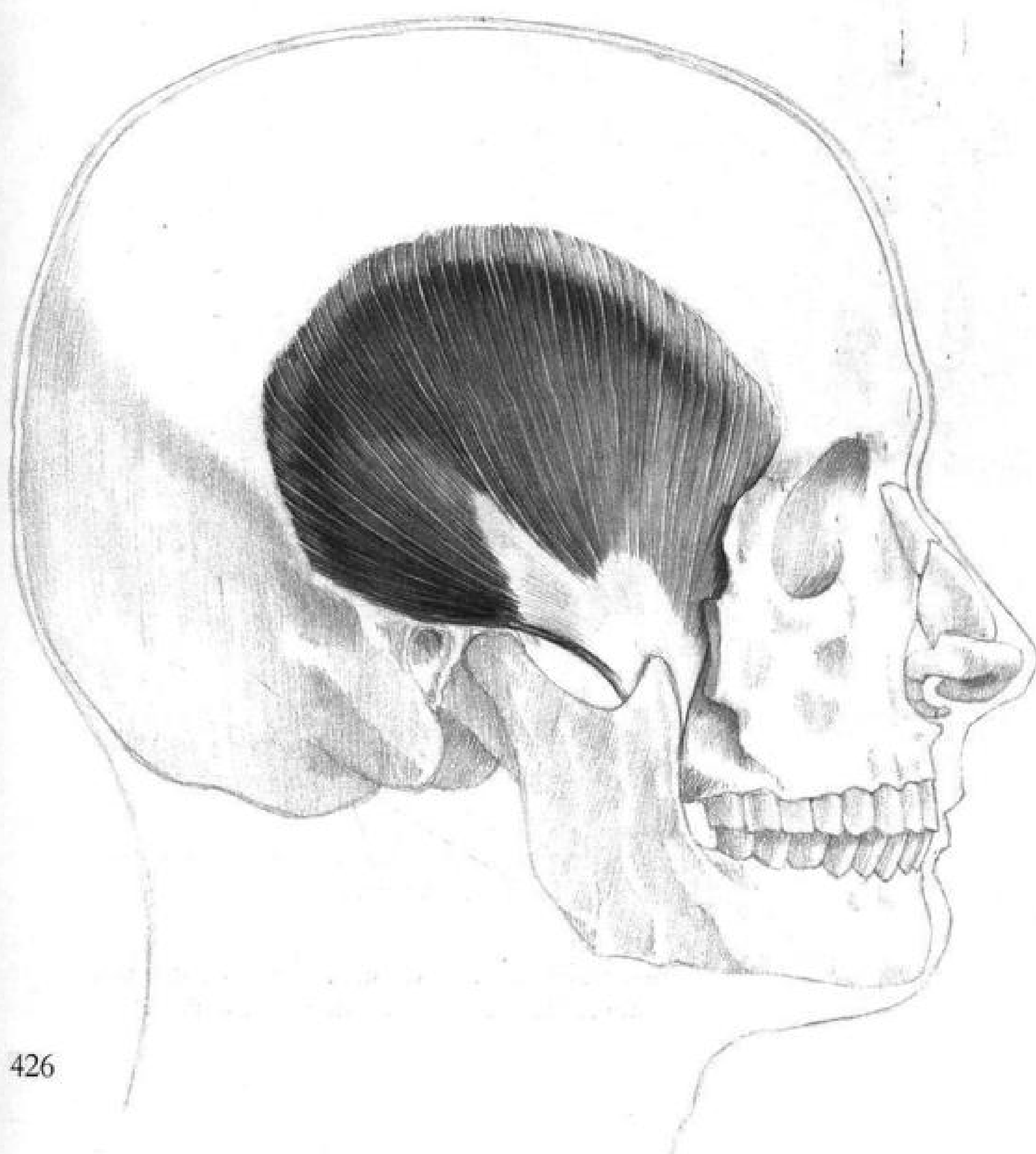

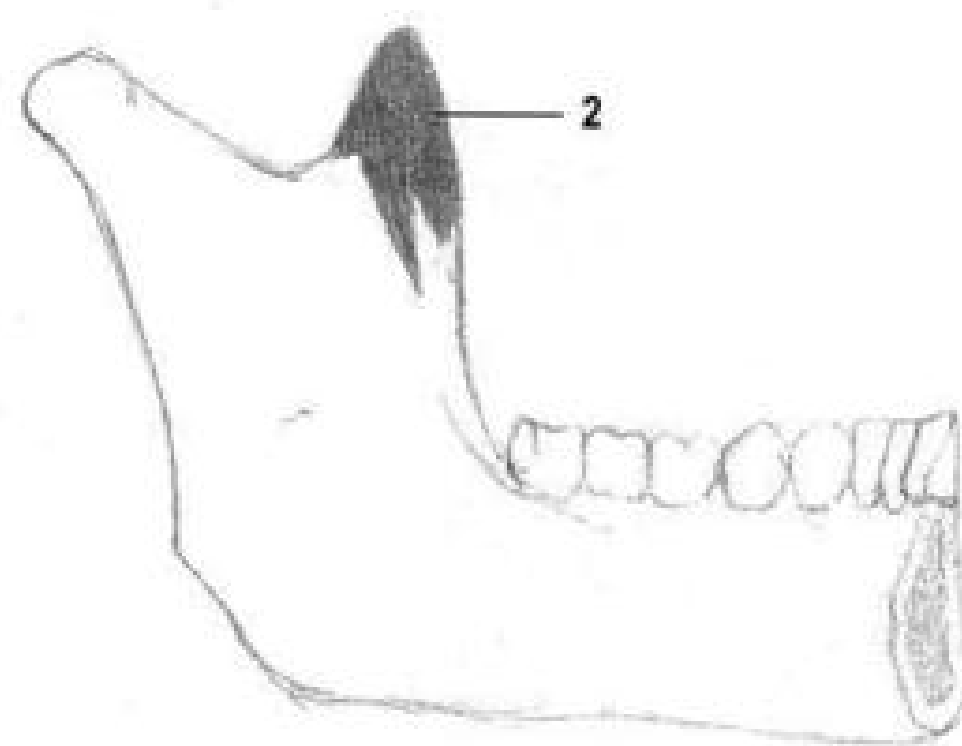

ORIGEN:  
borde y pared de la fosa temporal (1).

INSERCIÓN:  
apófisis coronoides de la mandíbula (2).

FUNCIÓN:  
eleva la mandíbula y la desplaza hacia  
atrás, cierra la boca.

Fig. 291  
Músculo digástrico  
(*M. digastricus*, 16)



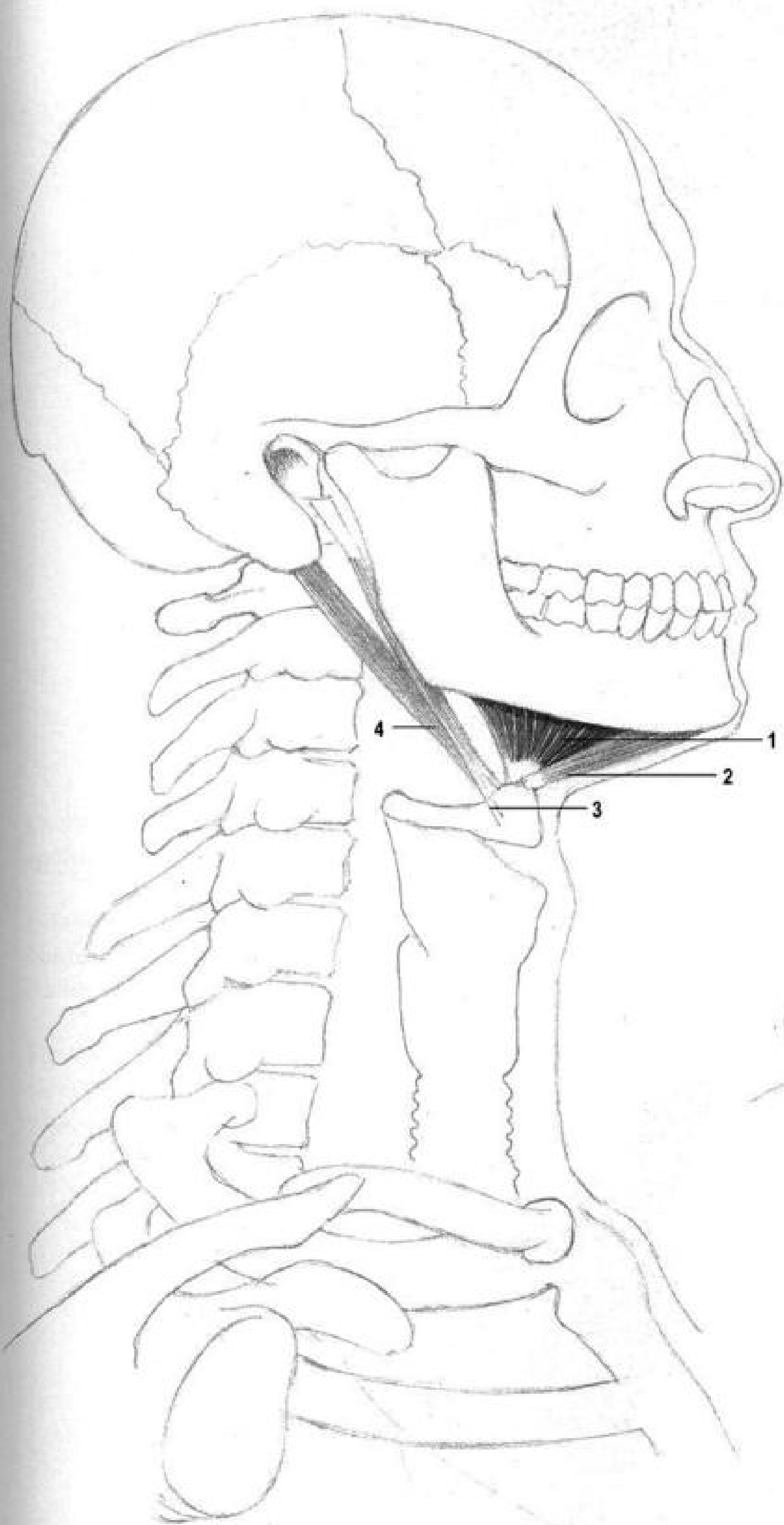

- 1 Músculo milohioideo (*M. mylohyoideus*, 18).
- 2 Músculo geniohioideo (*M. geniohyoideus*, 19).
- 3 Músculo estilohioideo (*M. stylohyoideus*, 17).
- 4 Músculo digástrico (*M. digastricus*, 16).



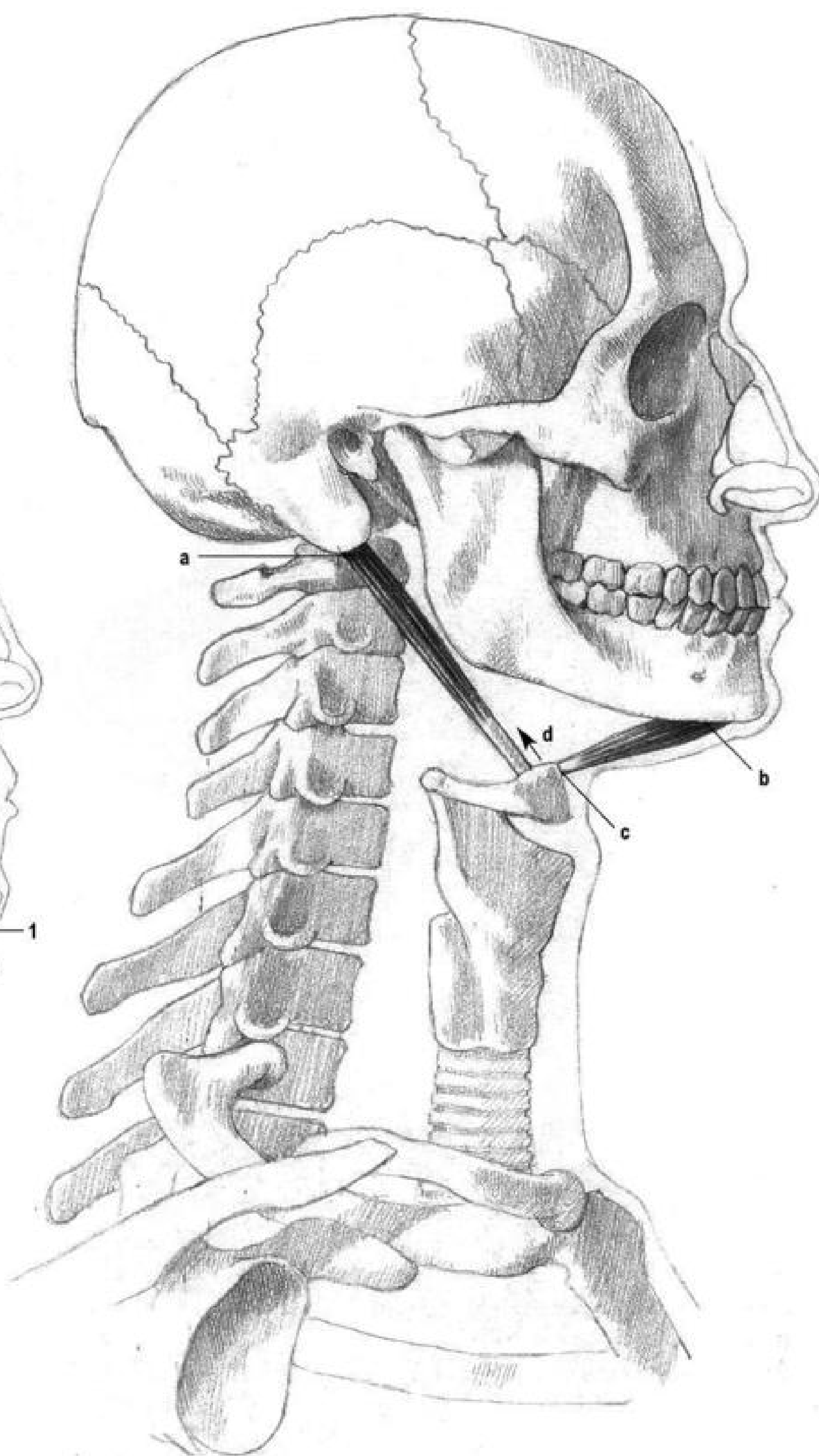

ORIGEN:

apófisis mastoides del temporal (vientre posterior, **a**);  
cara medial de la mandíbula (**b**).

INSERCIÓN:

forma un tendón redondeado (vientre anterior, **c**);  
cuerpo y asta mayor del hioides.

FUNCIÓN:

retroversión de la mandíbula, abre la boca; desplaza  
el hueso hioides hacia adelante, atrás y arriba (**d**).

Fig. 292  
Músculo milohioideo  
(*M. mylohyoideus*, 18)



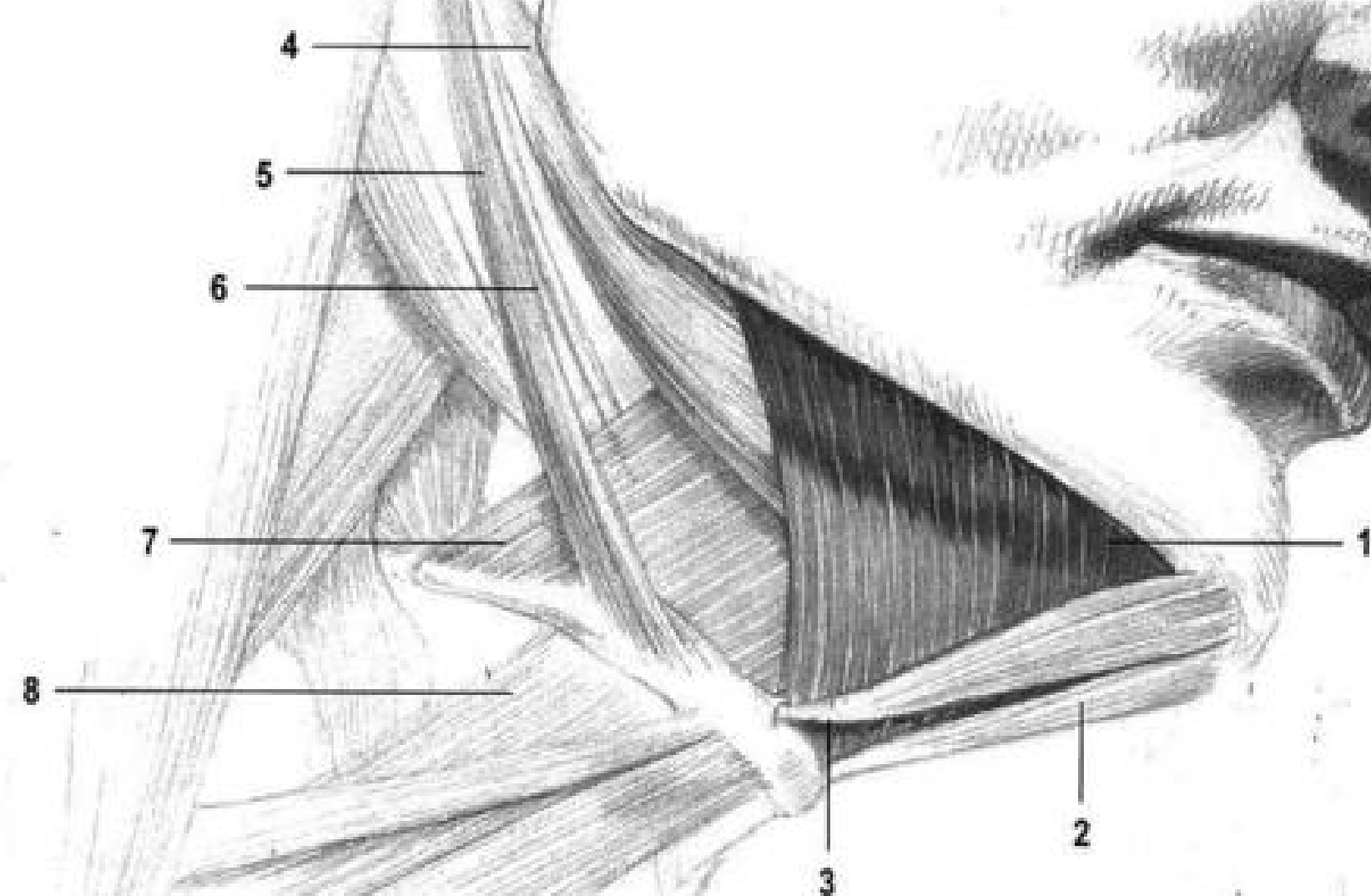

ORIGEN:  
cuerpo mandibular (a).

INSERCIÓN:  
cara lateral del hioides y tendón central  
(une la cara medial de las ramas  
de la mandíbula) (b).

FUNCIÓN:  
elevación del hioides, anteversión  
y presión contra el paladar duro.

- 1 Músculo milohioideo (18).
- 2 Músculo digástrico (16).
- 3 Músculo geniohioideo (19).
- 4 Músculo estilogloso.
- 5 Músculo digástrico (16).
- 6 Músculo estilohioideo (17).
- 7 Elevador medio de la faringe.
- 8 Músculo tirohioideo (15).

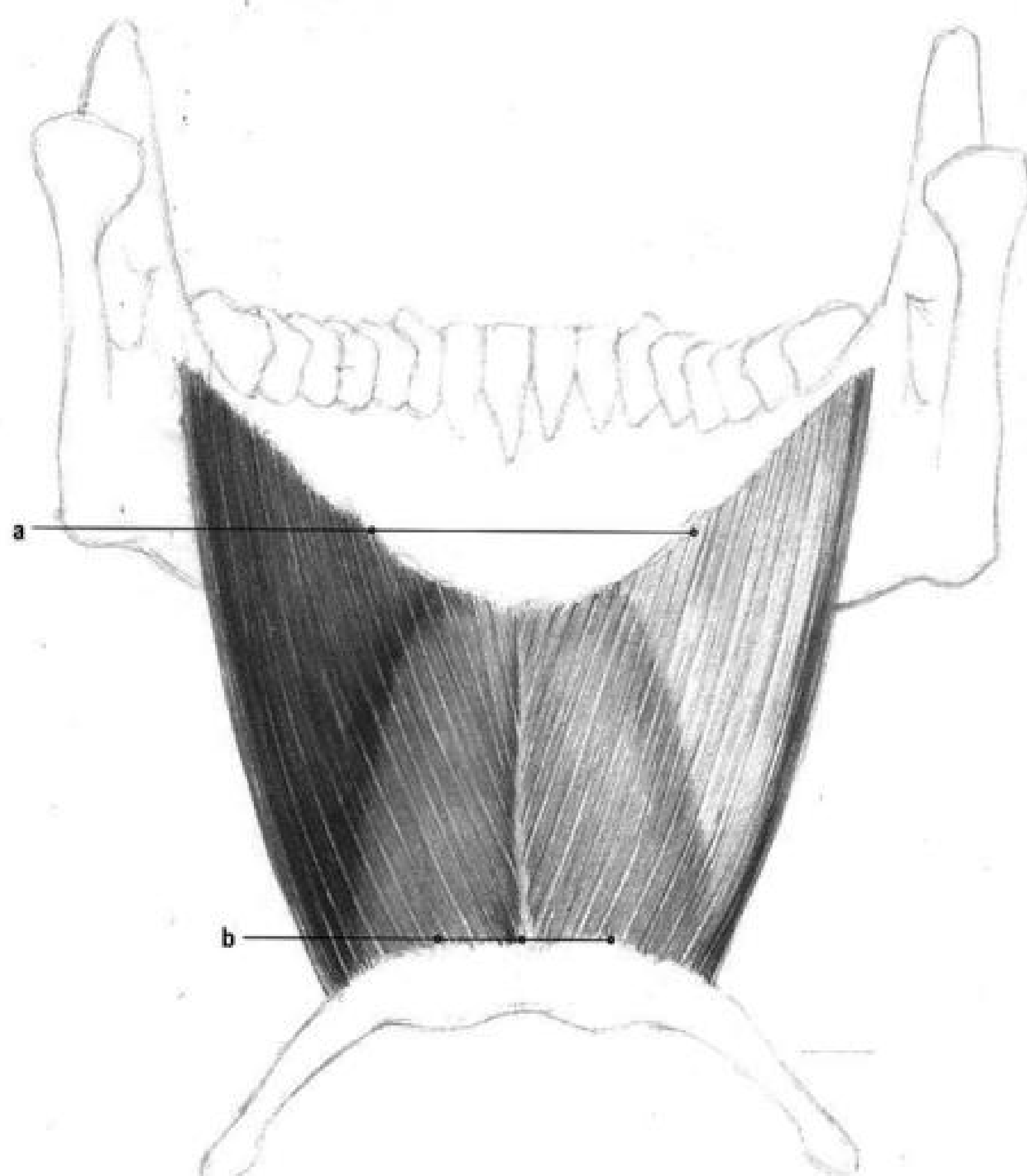

Fig. 293  
Músculo estilohioideo  
(*M. stylohyoideus*, 17)

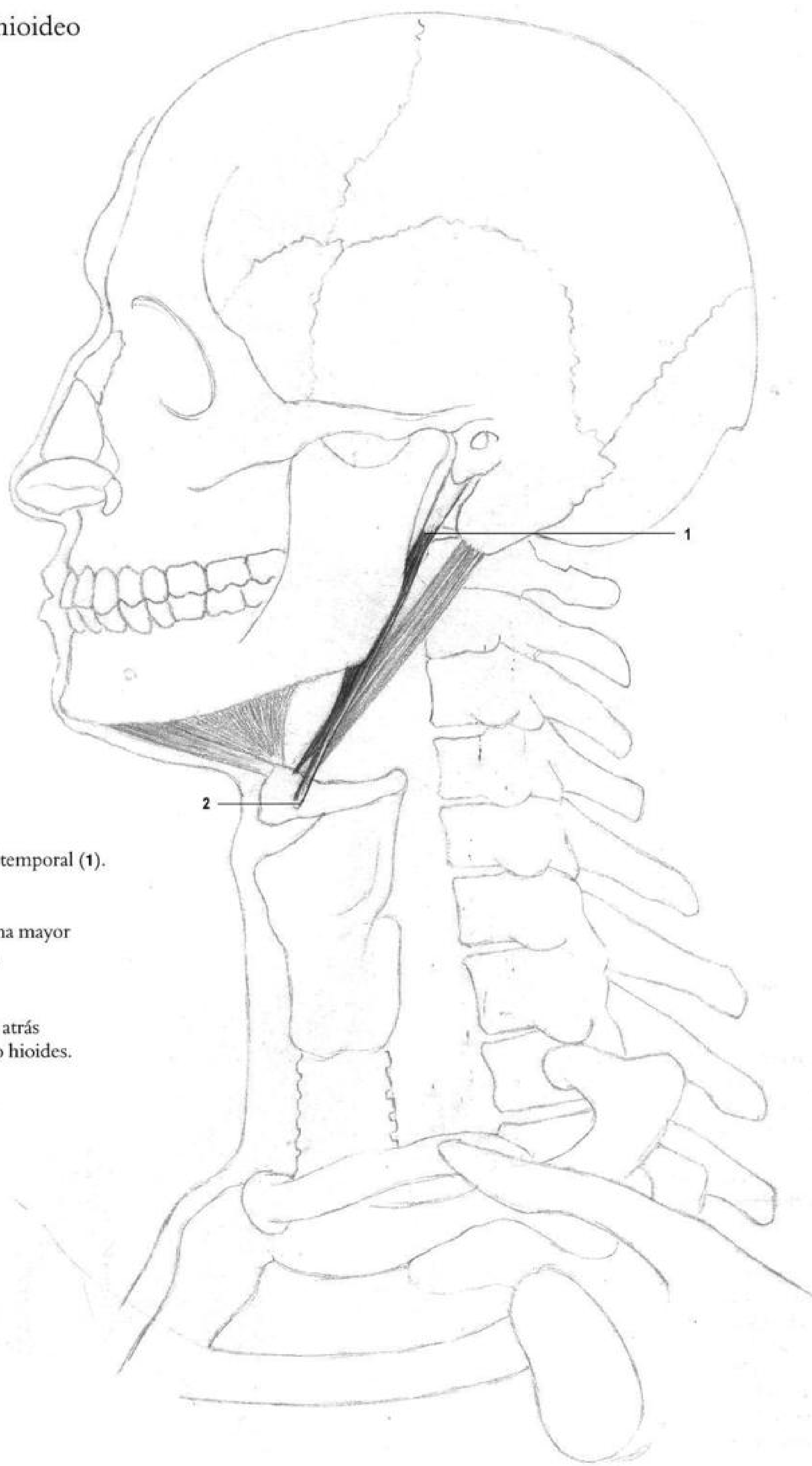

ORIGEN:  
apófisis estiloides del temporal (1).

INSERCIÓN:  
borde lateral de la rama mayor  
del hueso hioides (2).

FUNCIÓN:  
eleva y desplaza hacia atrás  
y hacia arriba el hueso hioides.

Fig. 294  
Músculo  
geniohioideo  
(*M. geniohyoideus*, 19)



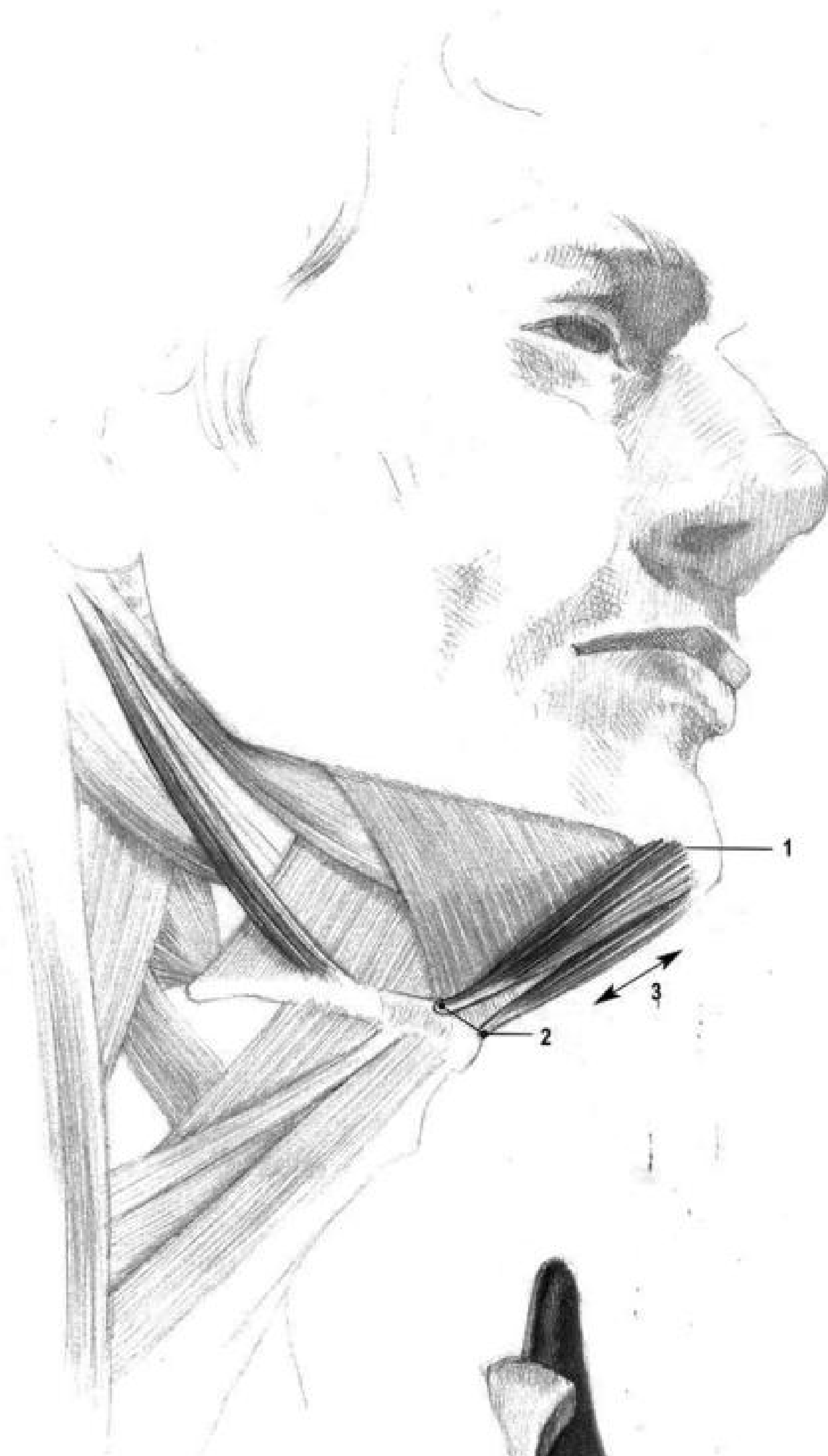

ORIGEN:  
cara interna del extremo del cuerpo  
de la mandíbula (1).

INSERCIÓN:  
porción anterior del cuerpo del hioides (2).

FUNCIÓN:  
desplaza el hueso hioides hacia arriba,  
y la mandíbula hacia abajo (3).

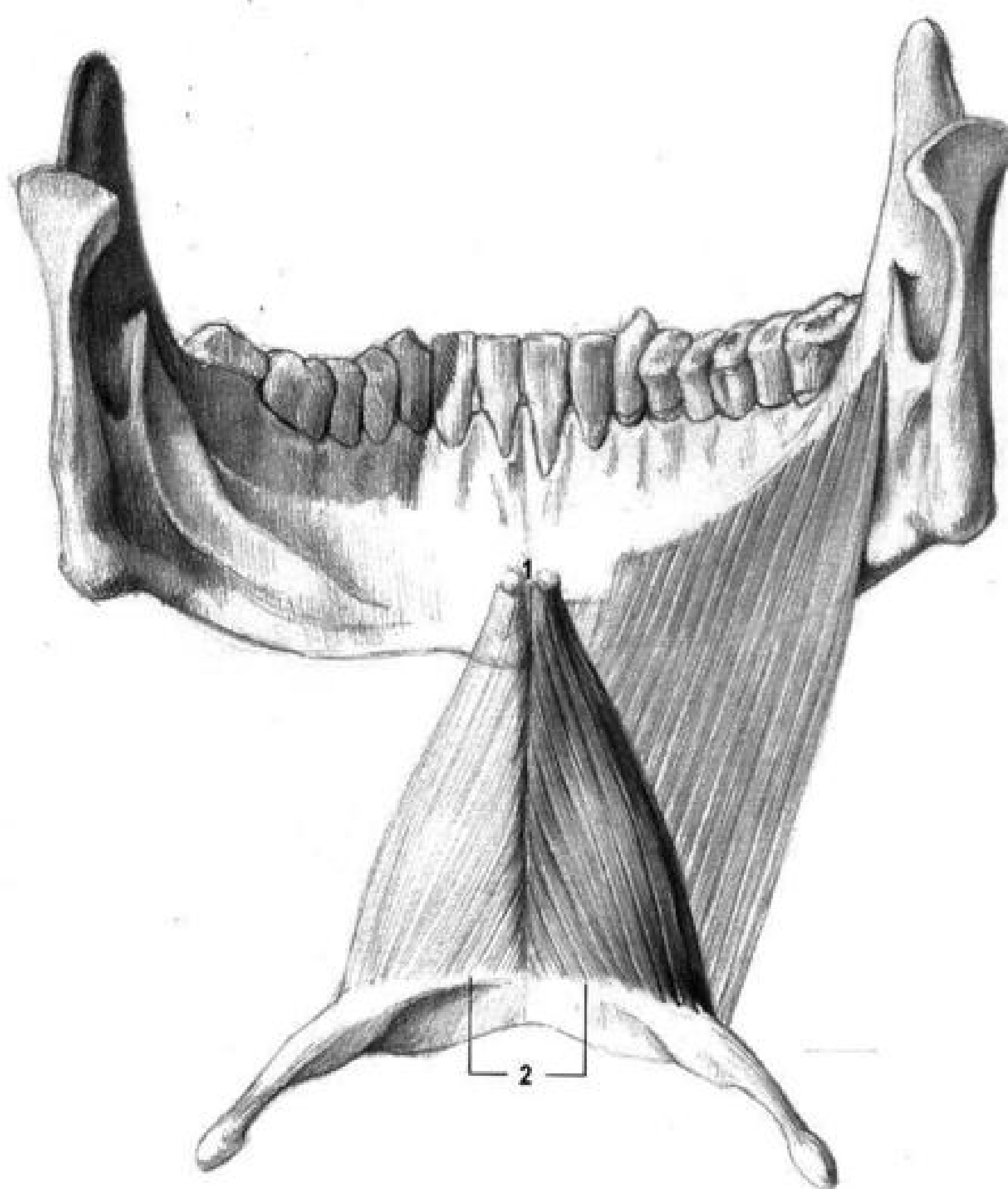

Fig. 295  
Articulación mandibular



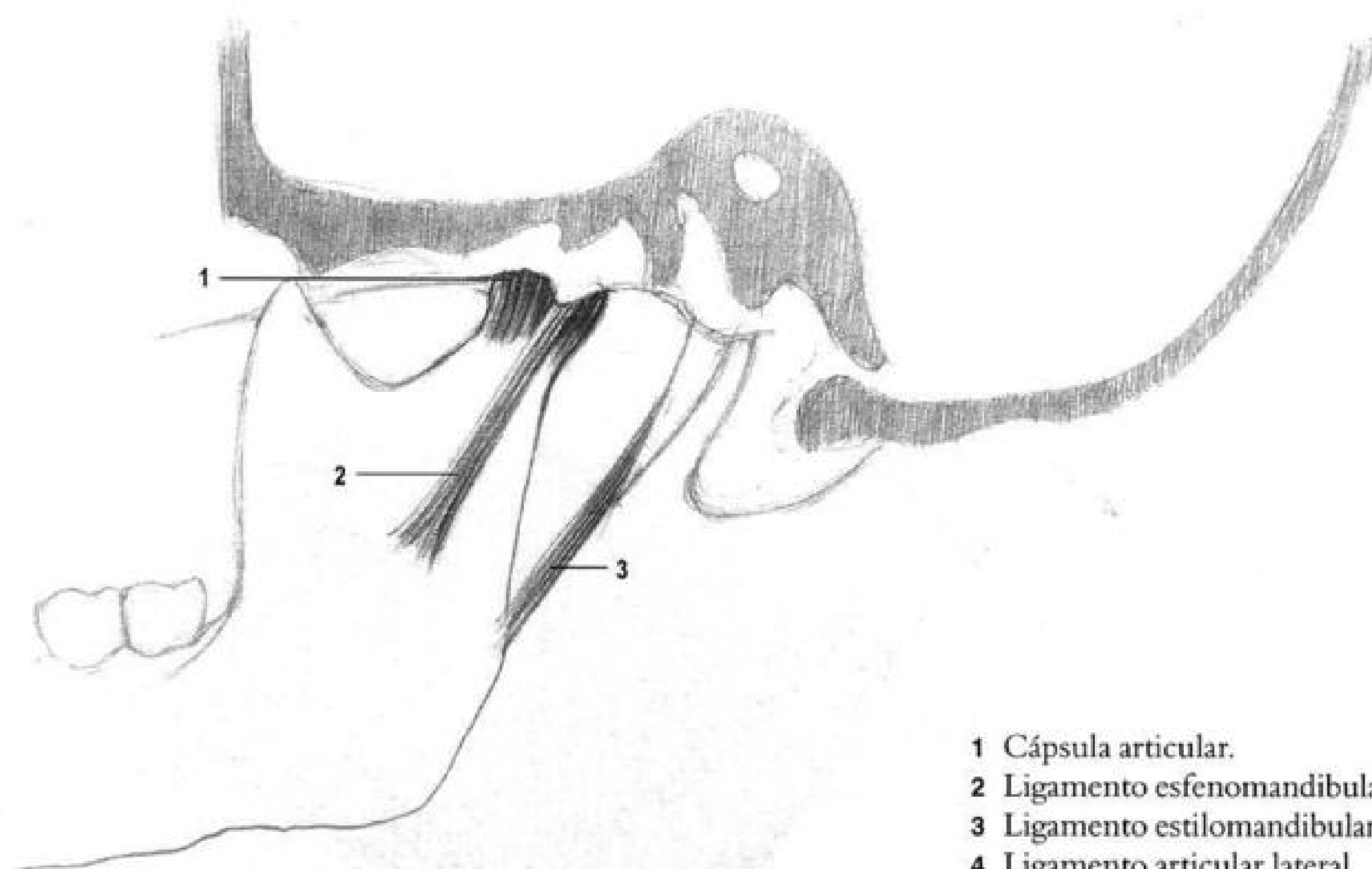

Cara medial

- 1 Cápsula articular.
- 2 Ligamento esfenomandibular.
- 3 Ligamento estilomandibular.
- 4 Ligamento articular lateral.
- 5 Cápsula articular fibrosa.



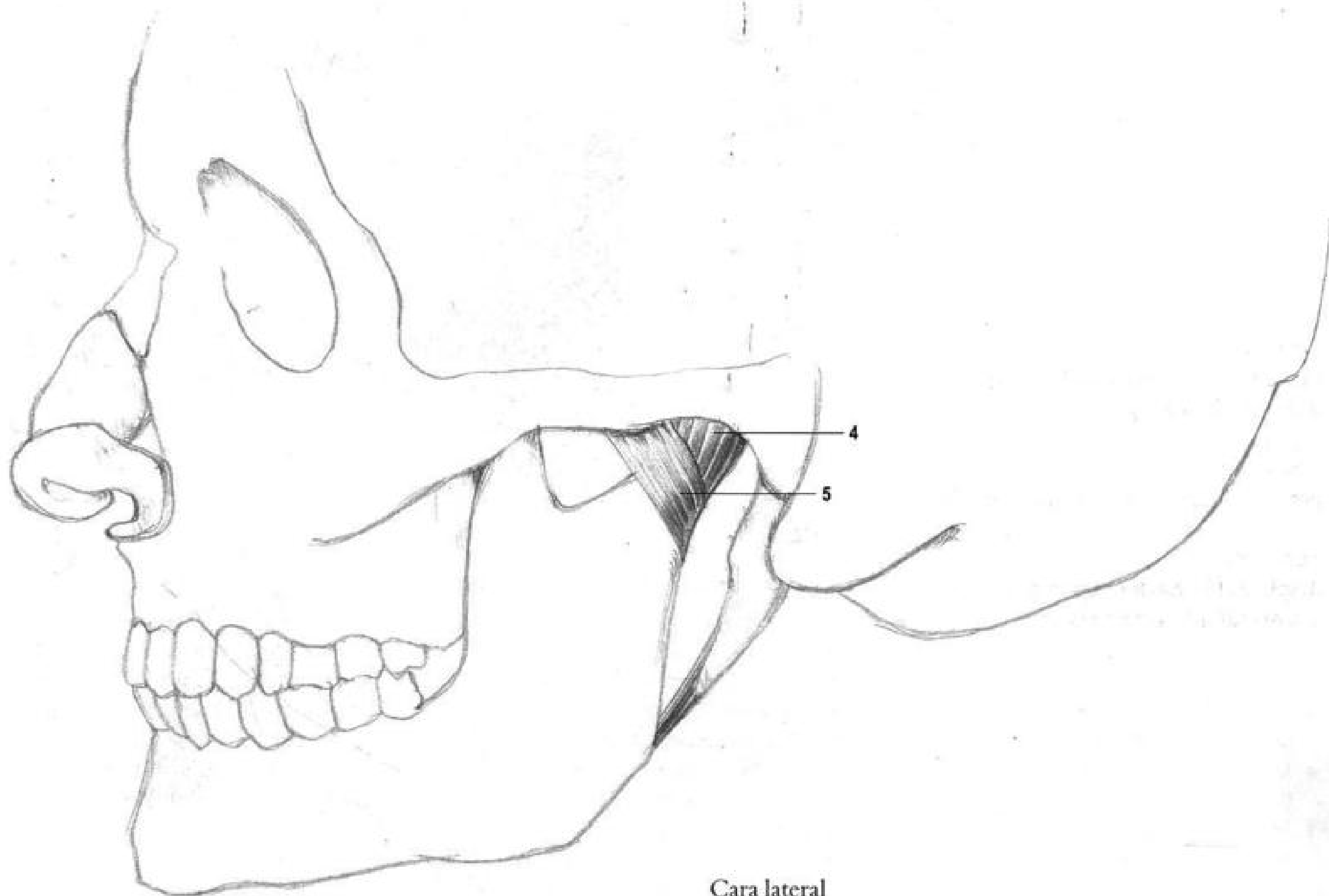

Cara lateral

Fig. 296  
Origen e inserción  
de los músculos craneales



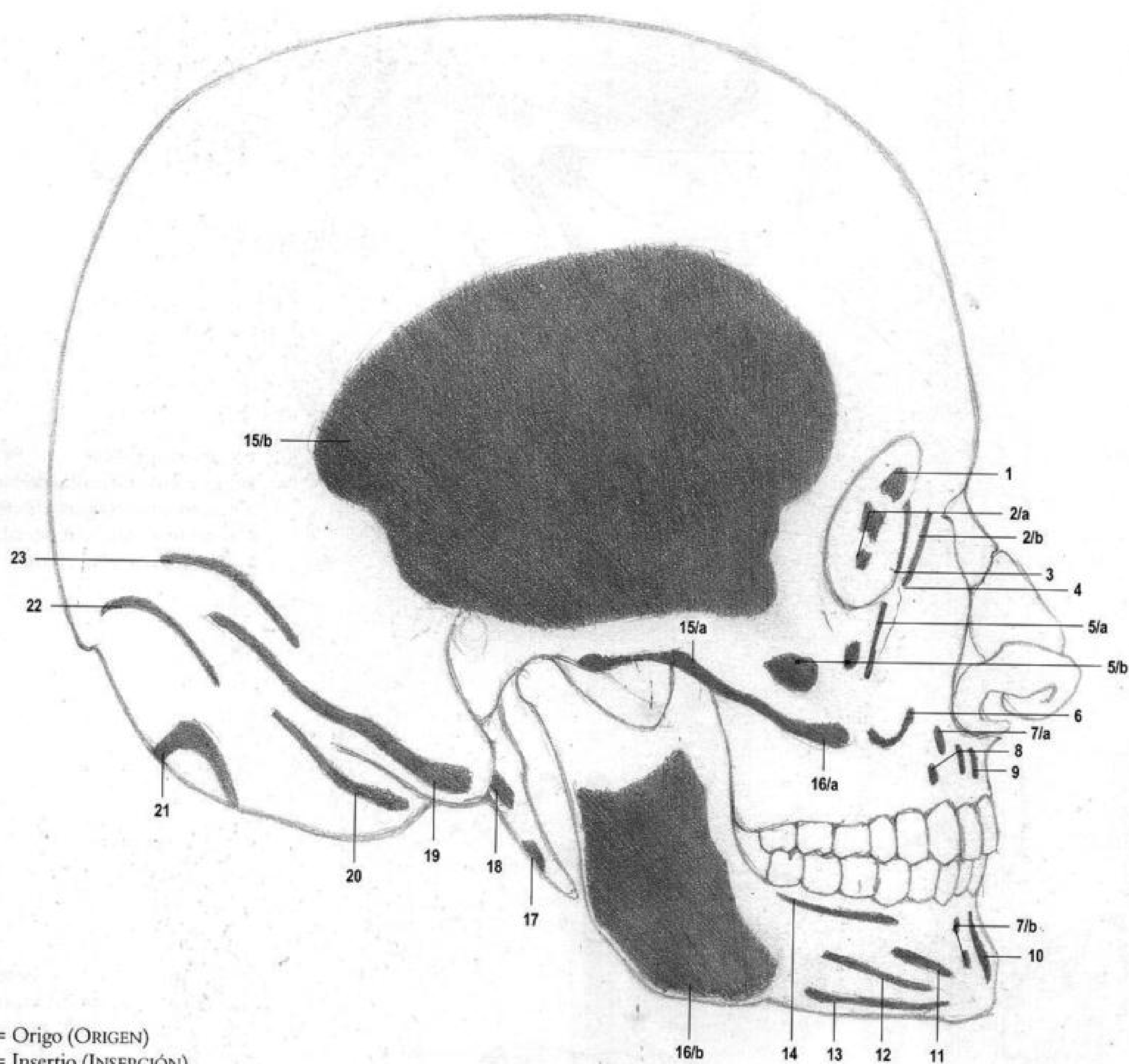

0 = Origo (ORIGEN)  
I = Insertio (INSERCIÓN)

#### CARA LATERAL

- |   |  |  |
|---|--|--|
| 1 Músculo depresor superciliar, 0 (130).  | 7 Músculo orbicular de los labios superior (a) e inferior (b) (porción labial, 134) 0. | 17 Músculo estilodloso, 0.                             |
| 2 Músculo orbicular de los párpados, porción orbicular (a), porción palpebral (b), porción lacrimal (c), 0 (127). | 8 Músculo nasal, 0 (125).  | 18 Músculo estilofaríngeo, 0.                          |
| 3 Músculo elevador común del ala de la nariz y el labio superior, 0 (139/1).                                      | 9 Músculo depresor del tabique, 0 (126).   | 19 Músculo esternocleidomastoideo, I (11)              |
| 4 Músculo elevador del labio superior, 0 (139/2).   | 10 Músculo mentoniano, 0 (138).  | 20 Músculo esplenio, I (5).                            |
| 5 Músculo cigomático mayor (a) y menor (b), 0 (139/3, 140).   | 11 Músculo cuadrado de los labios, 0 (137).  | 21 Músculo semiespinoso (m. complejo mayor), I (26/4). |
| 6 Músculo canino, 0 (142).  | 12 Músculo triangular de los labios, 0 (135).  | 22 Músculo occipitofrontal, 0+I (124/1).               |
|   | 13 Músculo cutáneo del cuello, 0+I (1).  | 23 Músculo trapecio (porción descendente), I (20).     |
|   | 14 Músculo bucal, a=0, b=I (143).  |  |
|   | 15 Músculo temporal, a=0, b=I (145).   |  |
|   | 16 Músculo masetero, a=0, b=I (144).   |  |
|   |  |  |



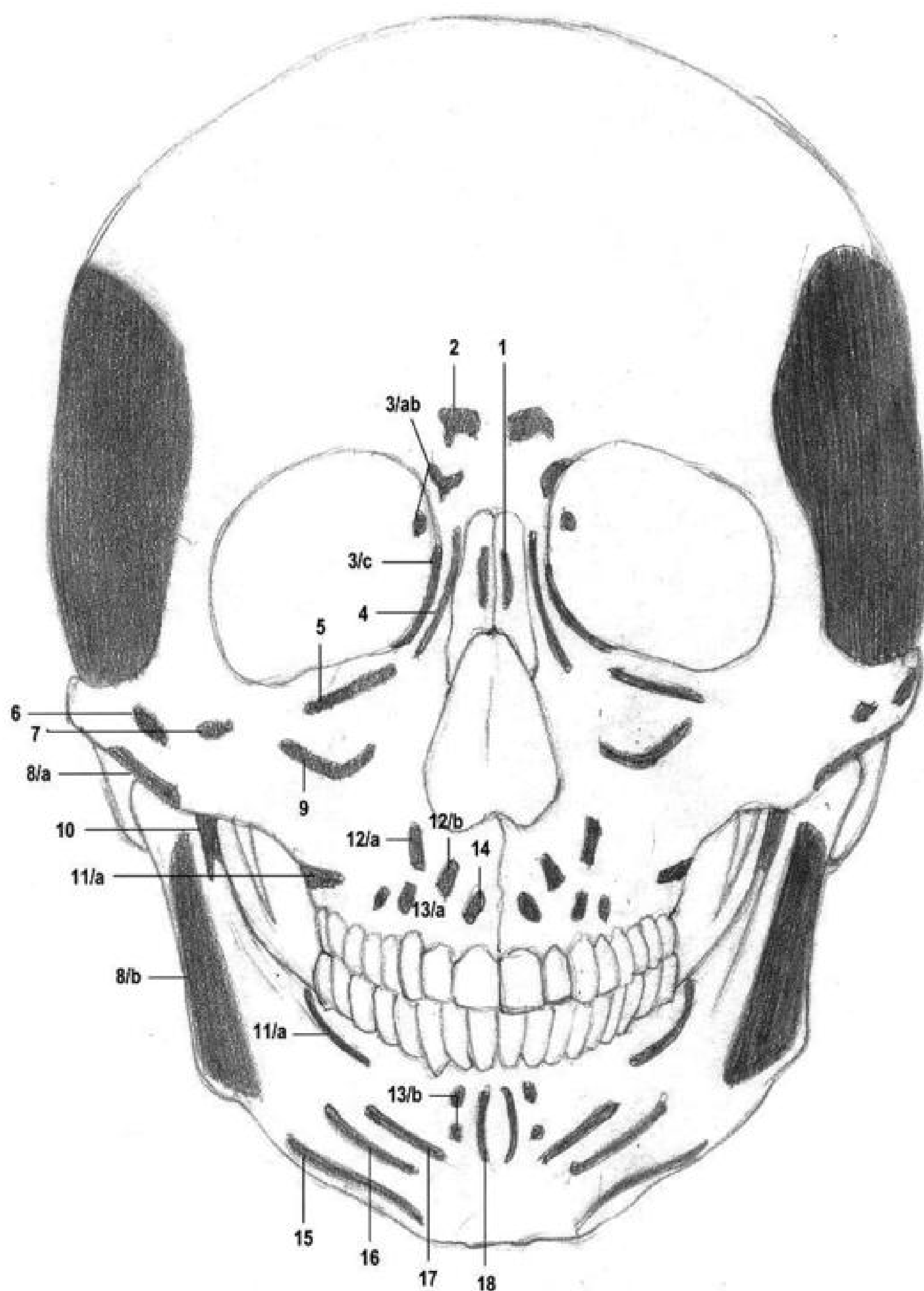

#### CARA ANTERIOR

- 1 Músculo prócer, 0 (124/3).
- 2 Músculo depresor superficial, 0 (130).
- 3 Músculo orbicular de los párpados; porción orbicular (a), porción palpebral (b), porción lacrimal, 0 (127).
- 4 Músculo elevador común del ala de la nariz y del labio superior, 0 (139/1).
- 5 Músculo elevador del labio superior, 0 (139/2).
- 6 Músculo cigomático mayor, 0 (140).
- 7 Músculo cigomático menor, 0 (139/3).

- 8 Músculo masetero, a=0, b=I (144).
- 9 Músculo canino, 0 (142).
- 10 Músculo temporal, I (145).
- 11 Músculo bucal, a=0, b=I (143).
- 12 Músculo nasal, porción alar (a), m. transverso (b), 0 (125).
- 13 Músculo orbicular de los labios; porción superior (a), porción inferior (b), 0 (134).
- 14 Músculo depresor del tabique, 0 (126).
- 15 Músculo cutáneo del cuello.

- 16 Músculo triangular de los labios, 0 (135).
- 17 Músculo cuadrado de los labios, 0 (137).
- 18 Músculo mentoniano, 0 (138).

Fig. 297

Origen e inserción de los  
músculos de la base del cráneo



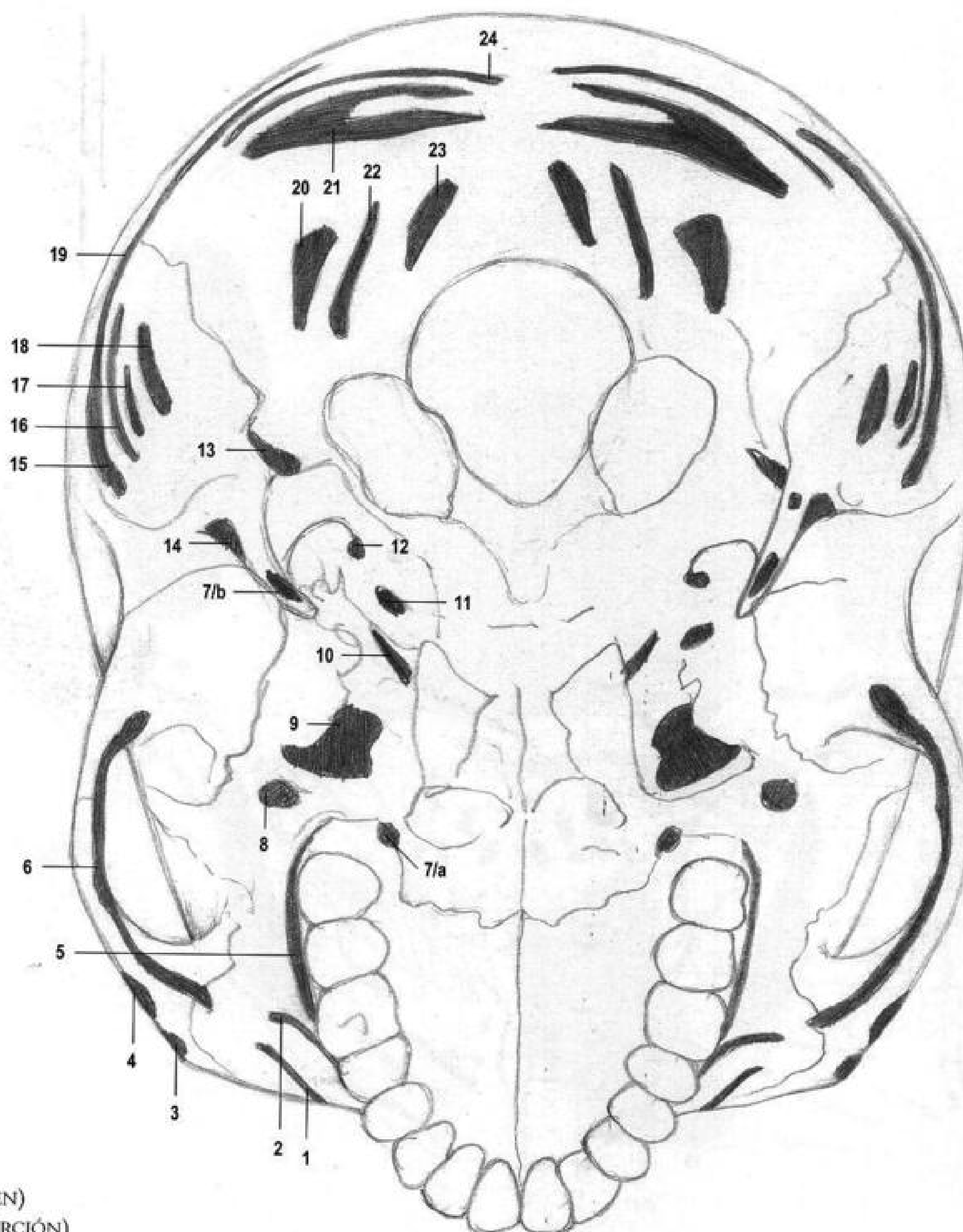

O = Origo (ORIGEN)  
I = Insertio (INSERCIÓN)

#### BASE DEL CRÁNEO

- |   |  |  |
|---|--|--|
| 1 Músculo elevador común del ala de la nariz y del labio superior, O (139/1). | 10 Músculo flexor largo de la cabeza, I (7).   | 19 Músculo esternocleidomastoideo, I (11).         |
| 2 Músculo canino, O (142).  | 11 Músculo recto anterior de la cabeza, O (4). | 20 Músculo oblicuo mayor de la cabeza, I (3/1).    |
| 3 Músculo cigomático menor, O (139/3).  | 12 Músculo tensor del velo del paladar, O.     | 21 Músculo semiespinoso, I (26/4).                 |
| 4 Músculo cigomático mayor, O (140).  | 13 Músculo estilohioideo, O.                   | 22 Músculo recto dorsal mayor de la cabeza, I (2). |
| 5 Músculo bucal, O (143).   | 14 Músculo estilopalatino, O.                  | 23 Músculo recto dorsal menor de la cabeza, I (2). |
| 6 Músculo masetero, O (144).  | 15 Músculo recto lateral de la cabeza, I (2).  | 24 Músculo trapecio, I (20).                       |
| 7 Músculo tensor del velo del paladar, O.                                     | 16 Músculo complejo menor, O (16).             |  |
| 8 Músculo pterigoideo lateral, O (147).                                       | 17 Músculo largo de la cabeza, O (7).          |  |
| 9 Músculo pterigoideo medial, O (146).  | 18 Músculo esplenio (de la cabeza), I (5).     |  |

Fig. 298  
 Origen e inserción de los  
 músculos de la mandíbula  
 y del hueso hioides

#### MANDÍBULA

- 1 Músculo bucal, 0 (143).
- 2 Músculo temporal, I (145).
- 3 Músculo pterigoideo lateral, I (147).
- 4 Músculo pterigoideo medial, I (146).
- 5 Músculo milohioideo, 0 (18).
- 6 Músculo digástrico, I (16).
- 7 Músculo geniohioideo, I (19).

#### HUESO HIOIDES

- 8 Músculo geniogloso, 0.
- 9 Músculo esternohioideo, I (12).
- 10 Músculo omohioideo, I (13).
- 11 Músculo estilohioideo, I (17).
- 12 Músculo hiofaríngeo, 0.
- 13 Músculo tirohioideo, 0 (15).

#### Maxilar inferior o mandíbula



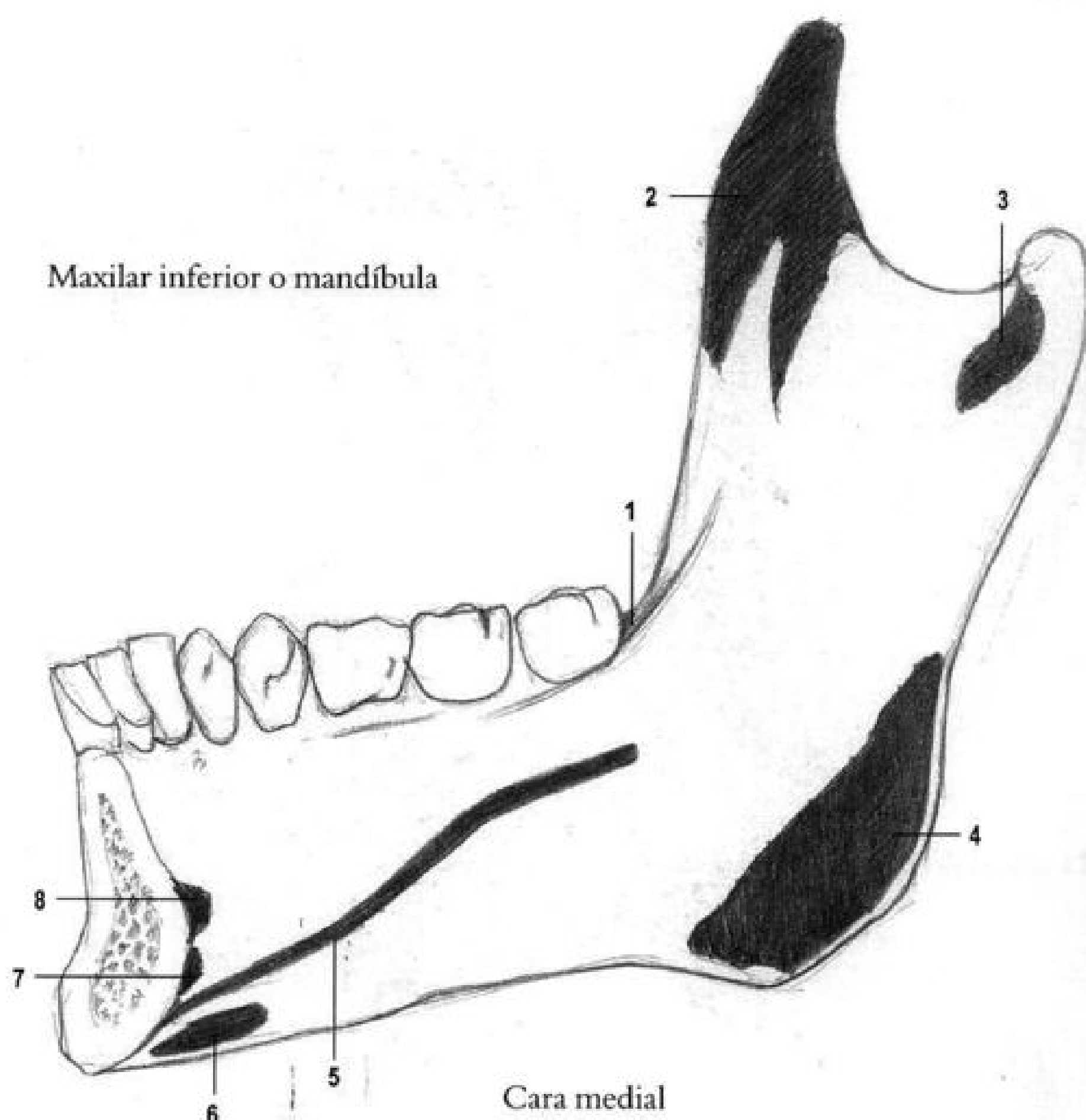

#### Hueso esfenoides



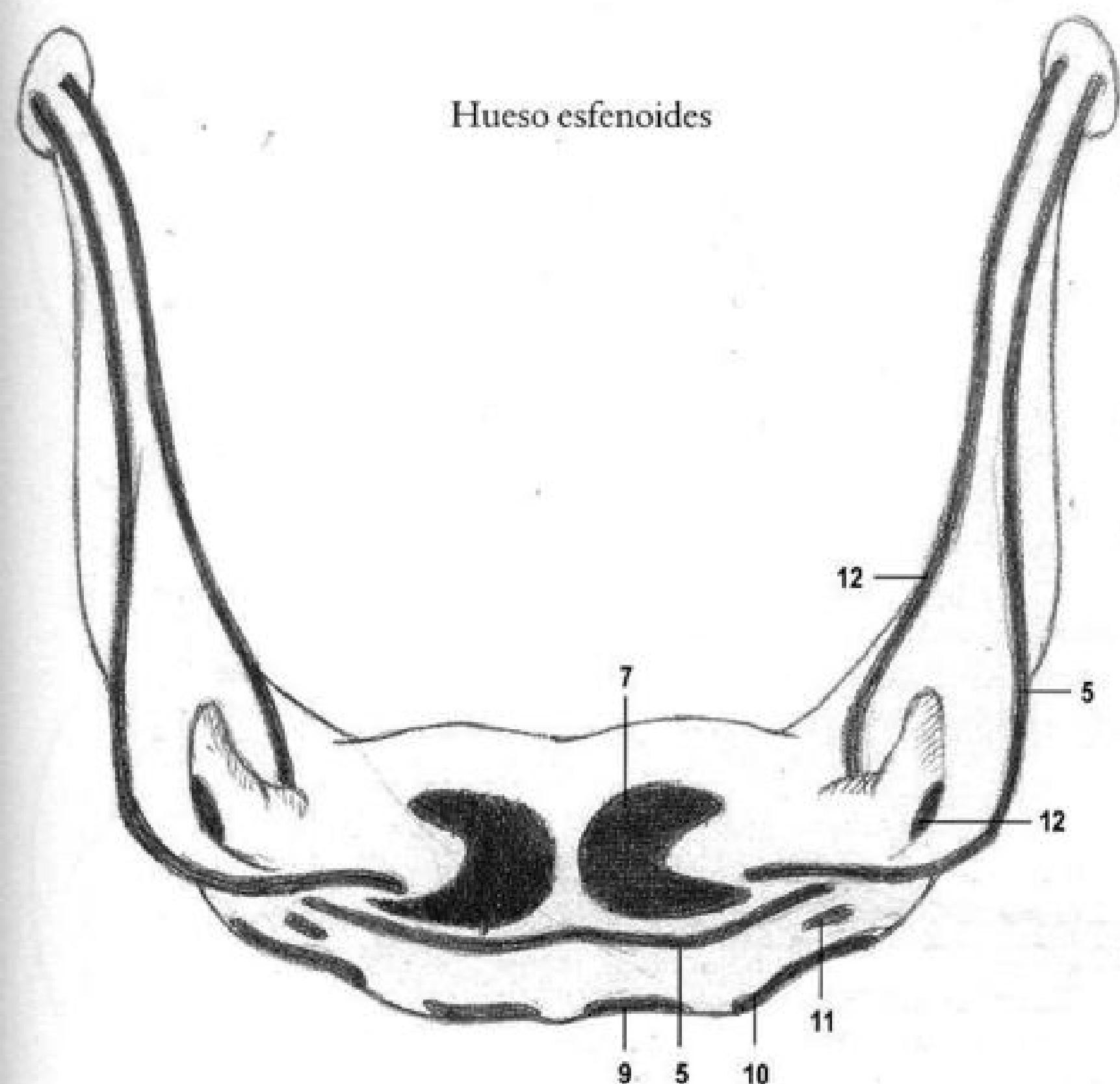

#### Vista craneal



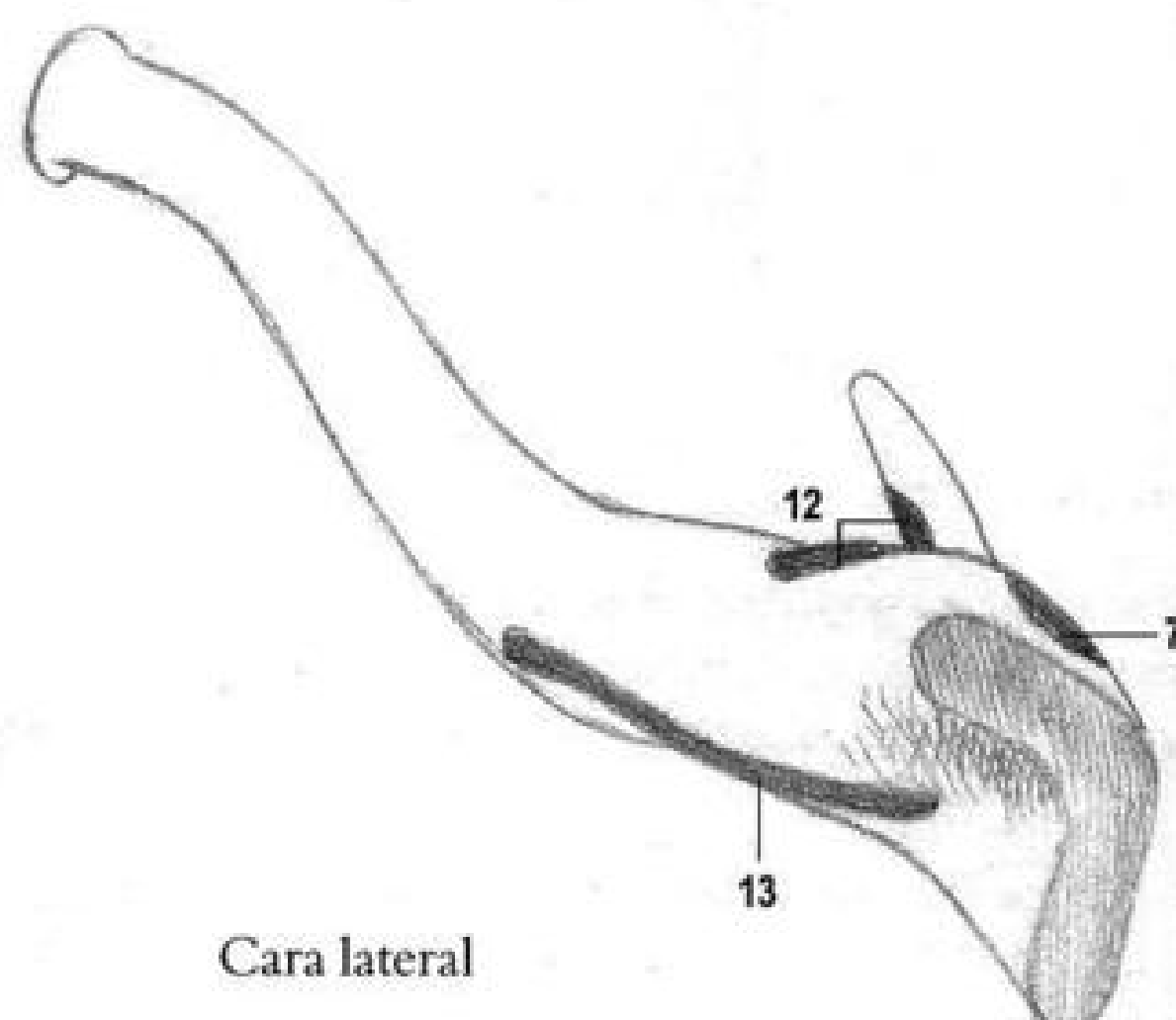

#### Cara lateral

## ESTUDIOS DE LA CARA

Fig. 299  
La cabeza



La cabeza del hombre es ovalada.

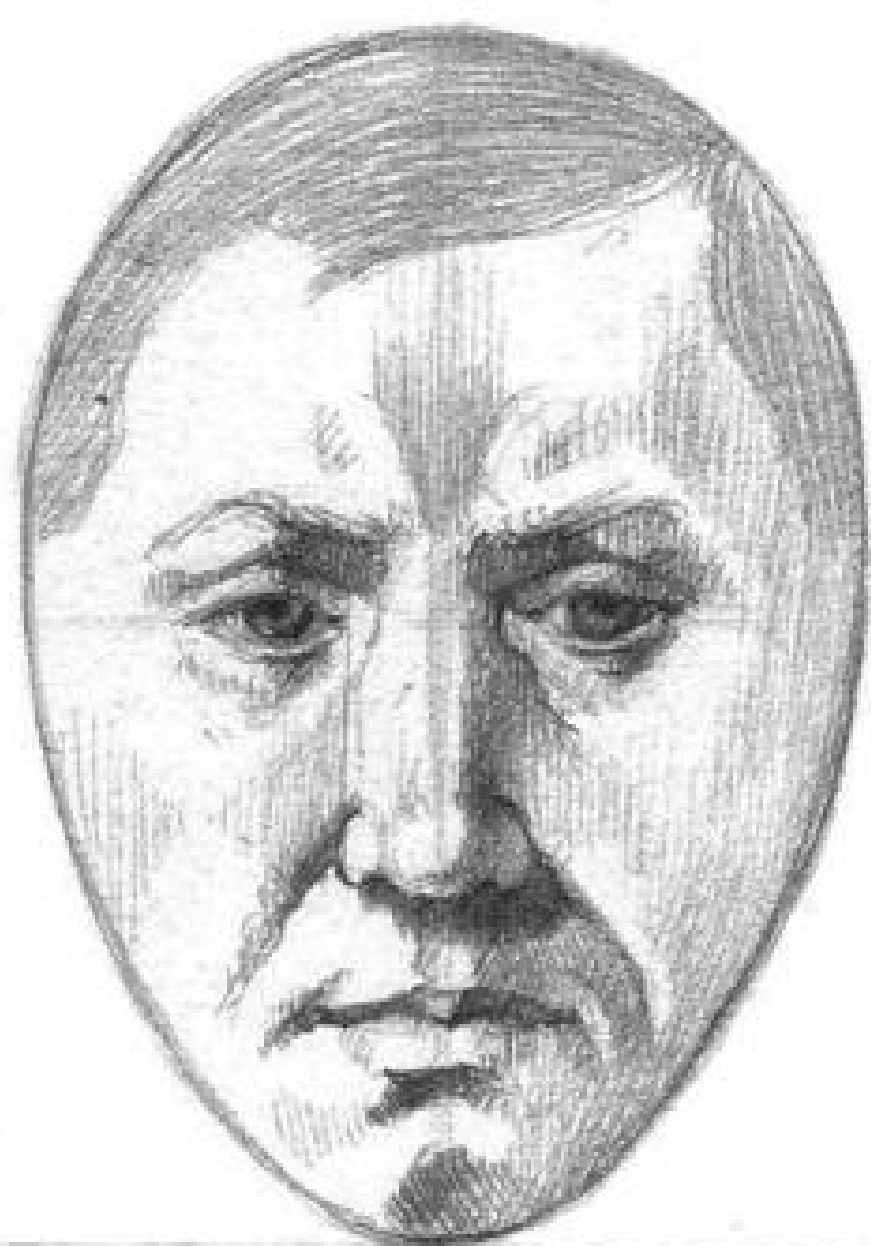

Si se gira la cabeza en distintas direcciones, los principales ejes verticales y horizontales se convierten en elipses.



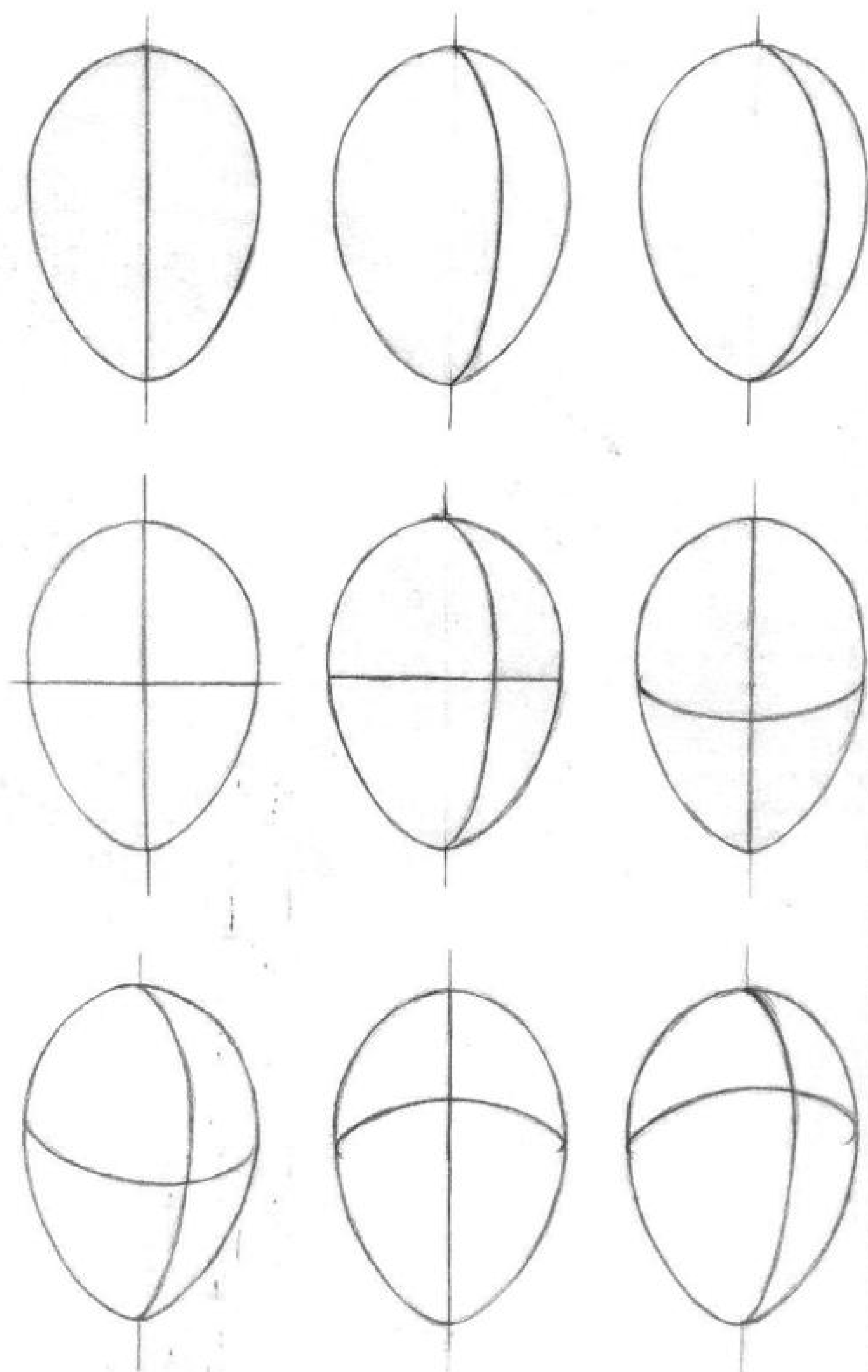

Al inclinar la cabeza, las tres regiones de la cara adquieren distintos tamaños. La razón se debe a las leyes de la perspectiva.





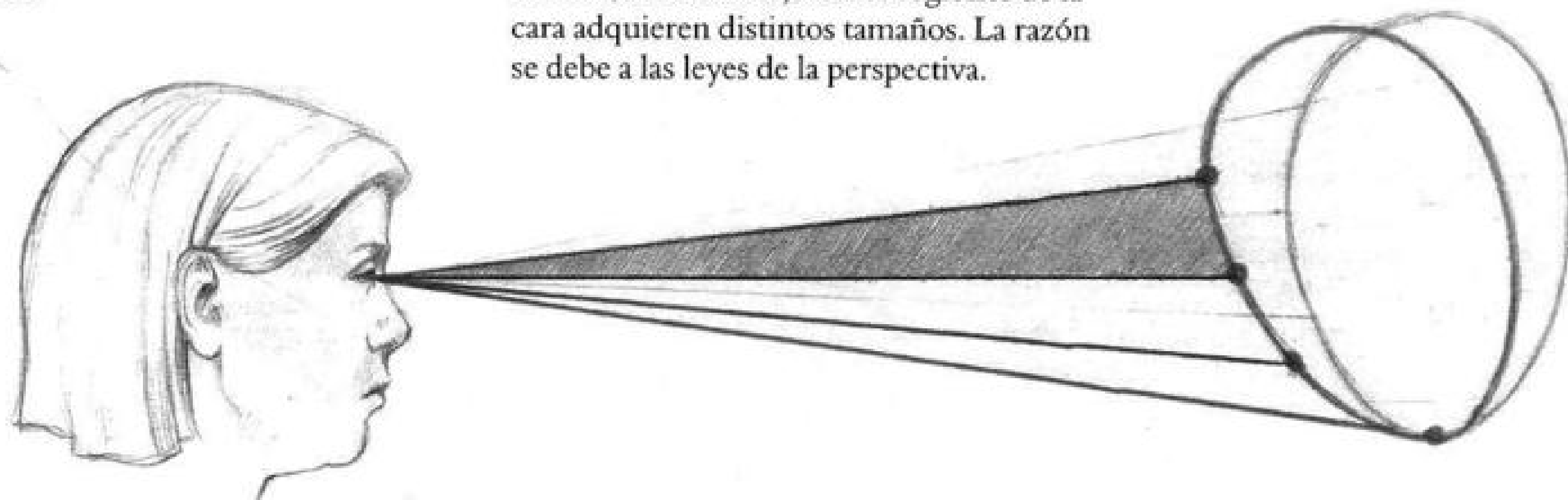

Un eje o plano vertical divide la cabeza en dos mitades prácticamente idénticas y simétricas. Un plano o eje horizontal la divide en dos porciones de una altura similar.

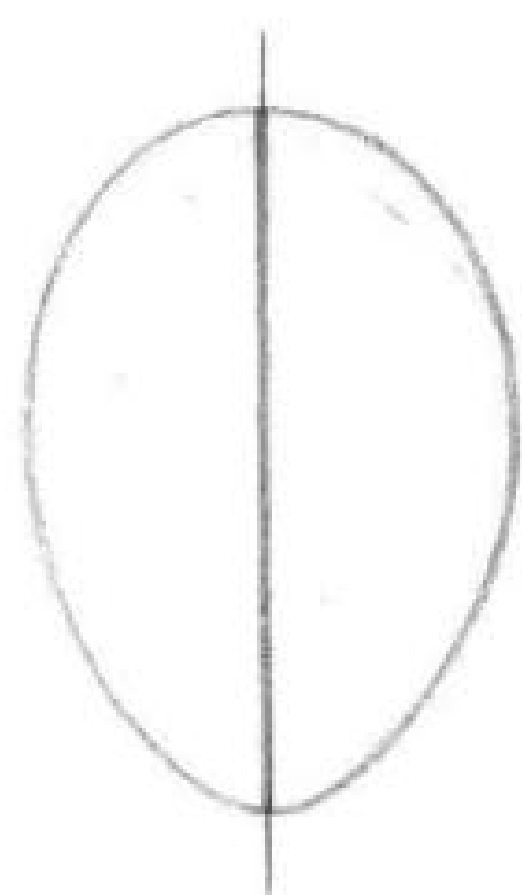

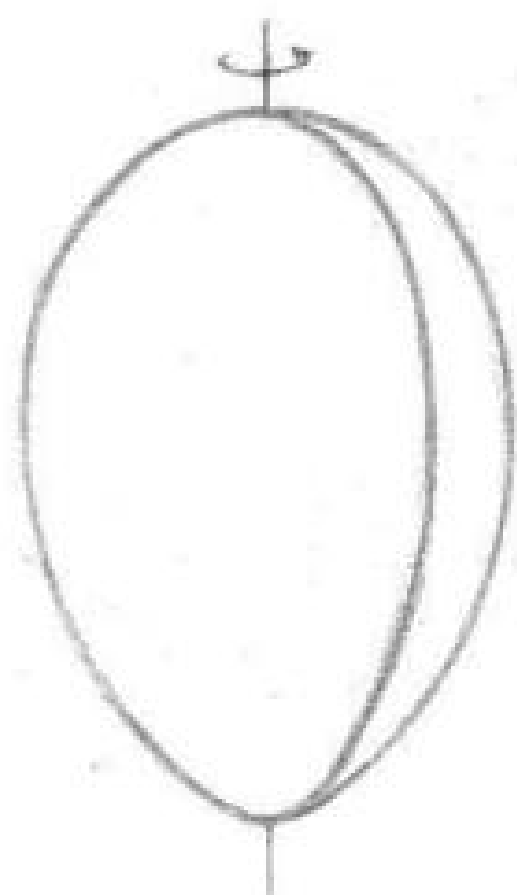

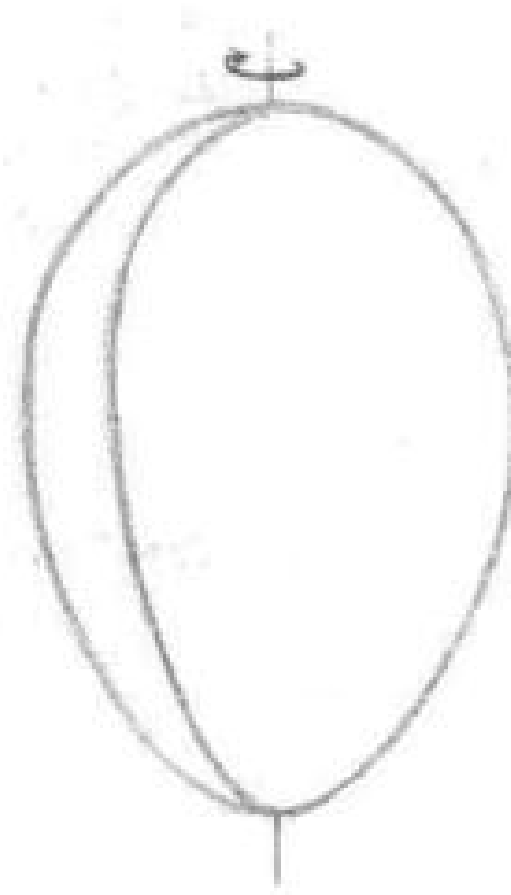

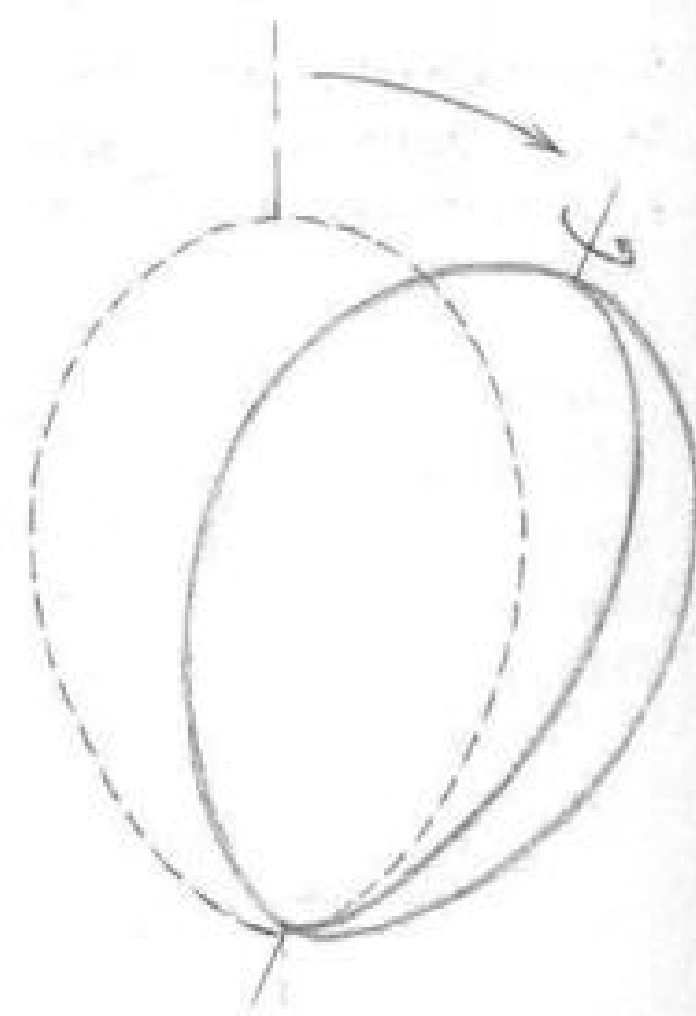

Fig. 300  
Relación entre las medidas de la cabeza  
y las partes del cuerpo



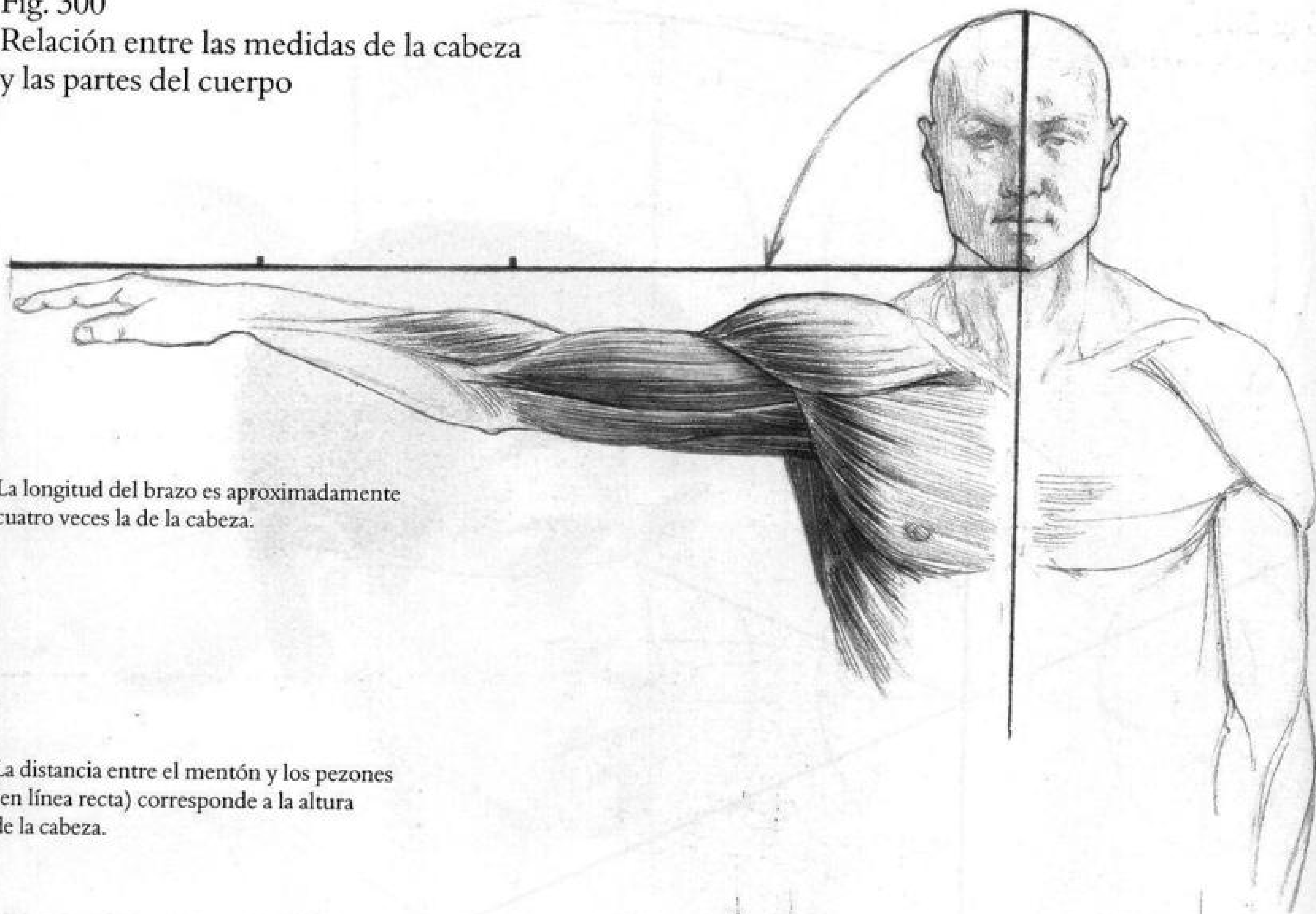

La longitud del brazo es aproximadamente  
cuatro veces la de la cabeza.

La distancia entre el mentón y los pezones  
(en línea recta) corresponde a la altura  
de la cabeza.



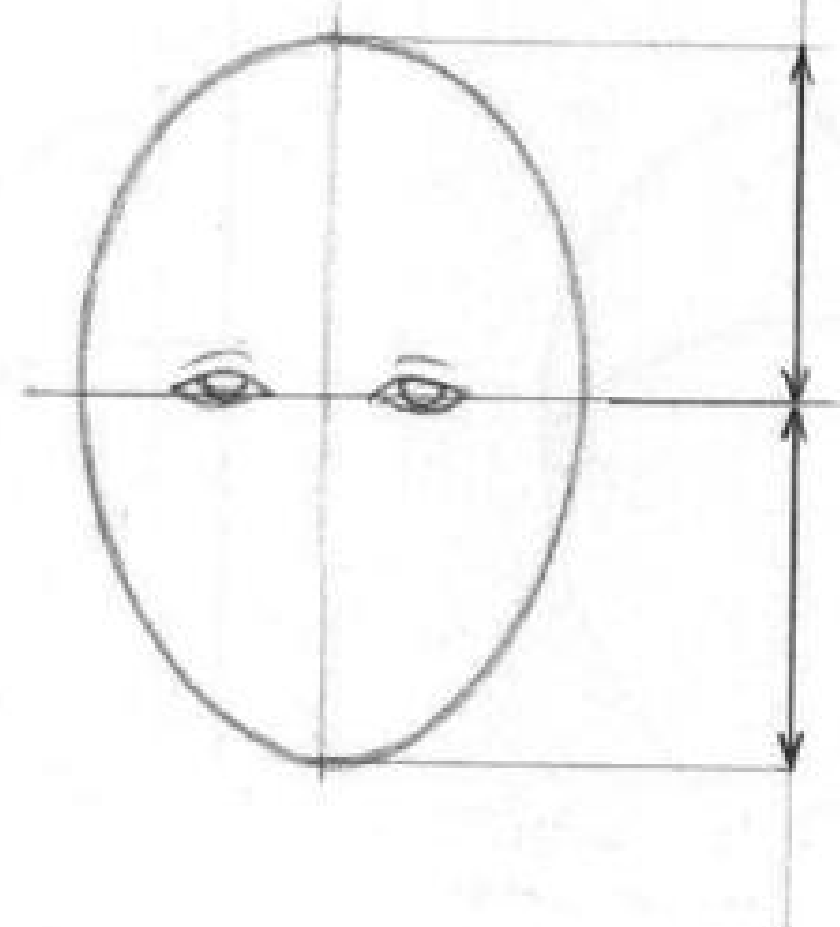

Antes de empezar a dibujar  
es aconsejable estudiar bien  
los ejes principales  
horizontales y verticales  
de la cabeza.

Fig. 301  
Las proporciones de la cara



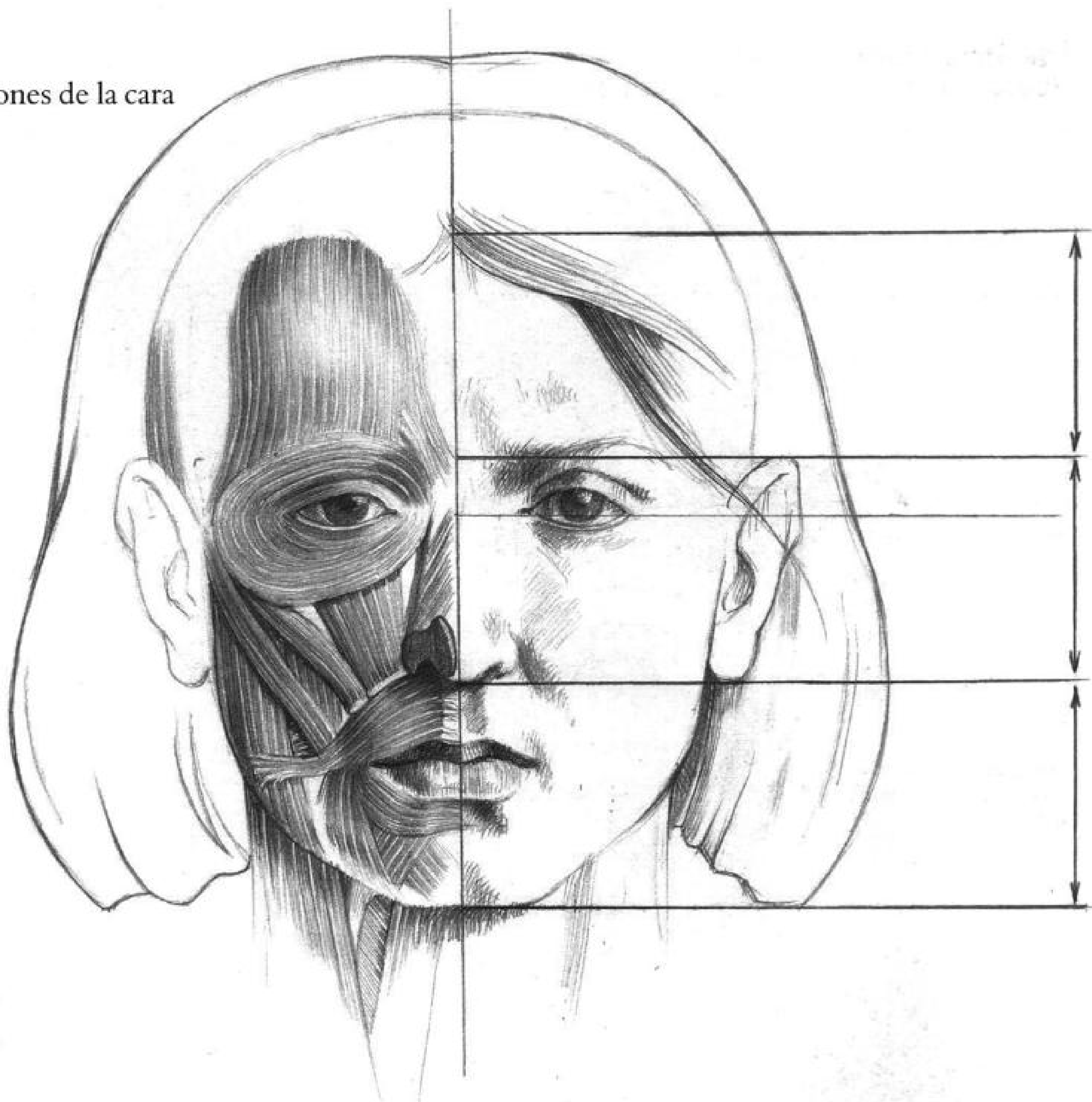

La longitud de la cabeza del hombre, junto con el cuello, corresponde proporcionalmente a  $1/8$  de la longitud total del cuerpo, y en la mujer de  $1/7$  a  $1/6$  (20-22 cm) de la longitud total. El peso de la cabeza es aproximadamente  $1/17$  del peso corporal (3,6 hasta 4 kg).

Proporcionalmente, cuanto mayor es el cuerpo tanto más pequeña es la cabeza. Si se compara la cabeza de un niño con la de un adulto la primera resulta ser más grande.

#### PROPORCIONES DE LA CARA

La frente, la nariz, así como los labios y el ángulo de la barbilla, son de la misma longitud. La distancia entre las eminencias

frontales es la misma que la distancia entre la raíz de la nariz y la punta del mentón. En las representaciones escultóricas de la Antigua Grecia, la distancia entre los ángulos internos de los ojos, las alas de la nariz y las comisuras de los labios era la misma. No se tenía en cuenta que en la mayoría de personas la abertura de la boca es más ancha que la distancia entre las alas de la nariz y la distancia entre el ángulo interno de los ojos. Las líneas bilaterales, que unen los ángulos de los ojos, el borde de las alas de la nariz y las comisuras de los labios, sufren una desviación lateral. La raíz de la nariz es más pronunciada en el hombre que en la mujer, y la comisura de los labios no sobrepasa los caninos.

#### LA FRENTE

La frente baja (que en parte depende de donde empieza la línea del pelo) rejuvenece la cara (representación de las diosas griegas). Una cinta en la frente o una corona virginal en los retratos de mujeres permiten al artista y al fotógrafo aprovechar este efecto. Una frente amplia y despejada es el símbolo del pensamiento profundo; una frente huidiza (por ejemplo la silueta de Robespierre) se conoce como frente con forma animal. Unos arcos superciliares muy marcados y un mentón fuerte y prominente pueden proporcionar un aspecto tosco a la expresión de la cara.

## Las proporciones de la cara

(Continuación)



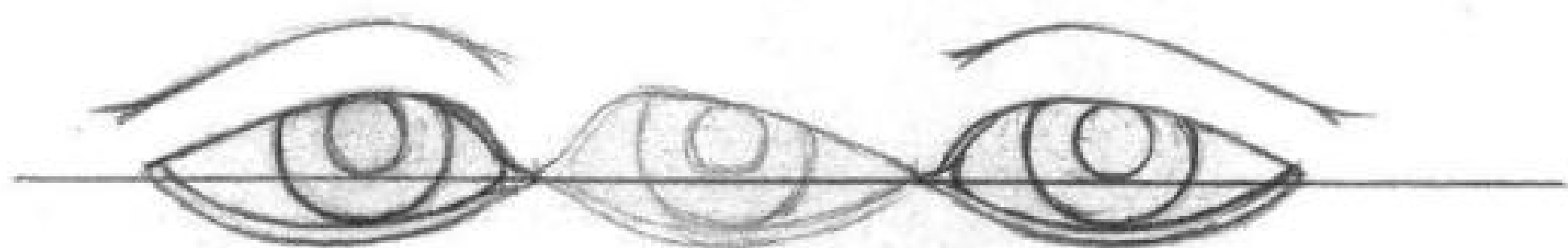

La distancia entre los ojos corresponde a la anchura de un ojo.



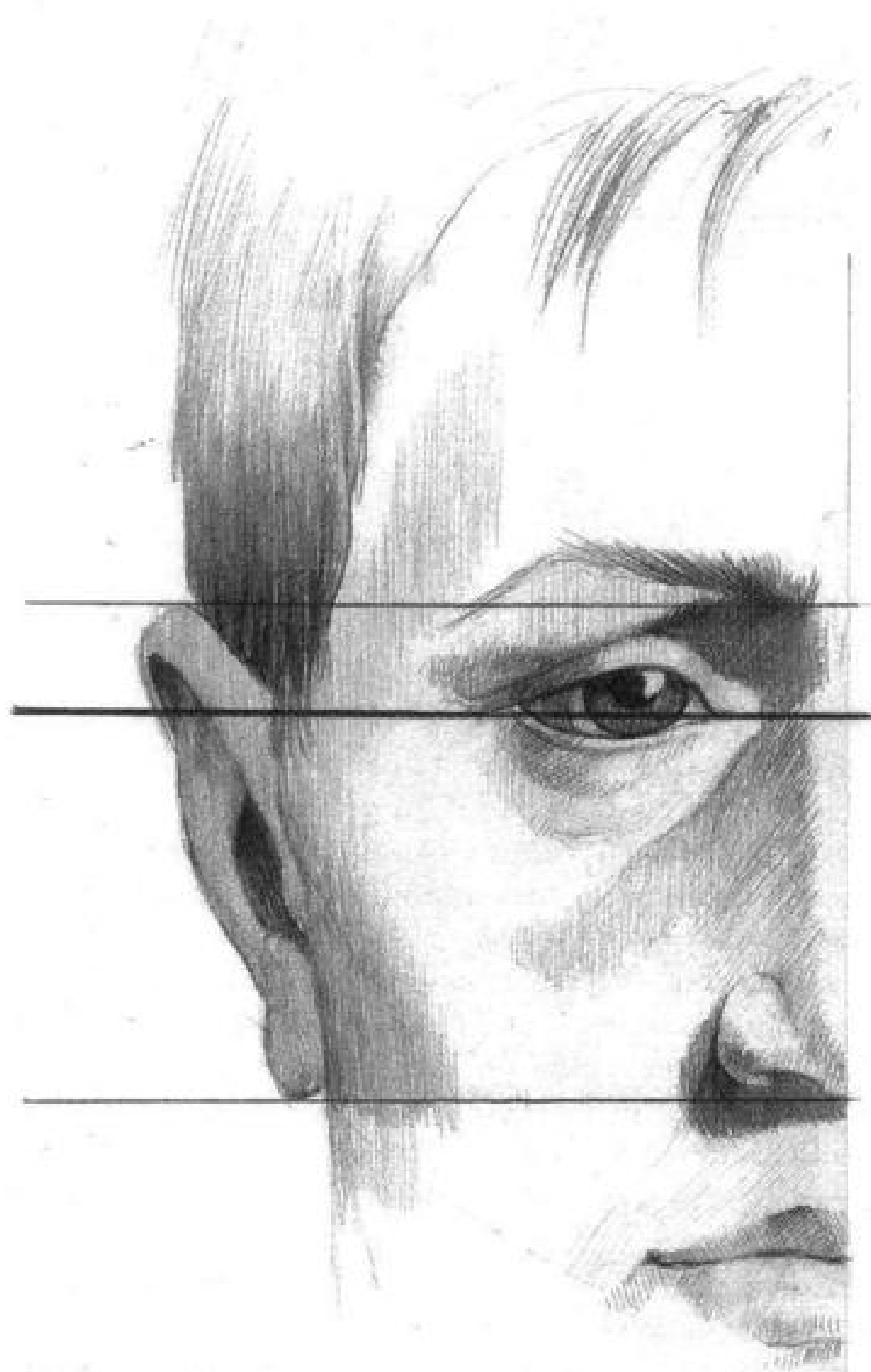

La oreja se localiza en la región delimitada por las cejas y la punta de la nariz.



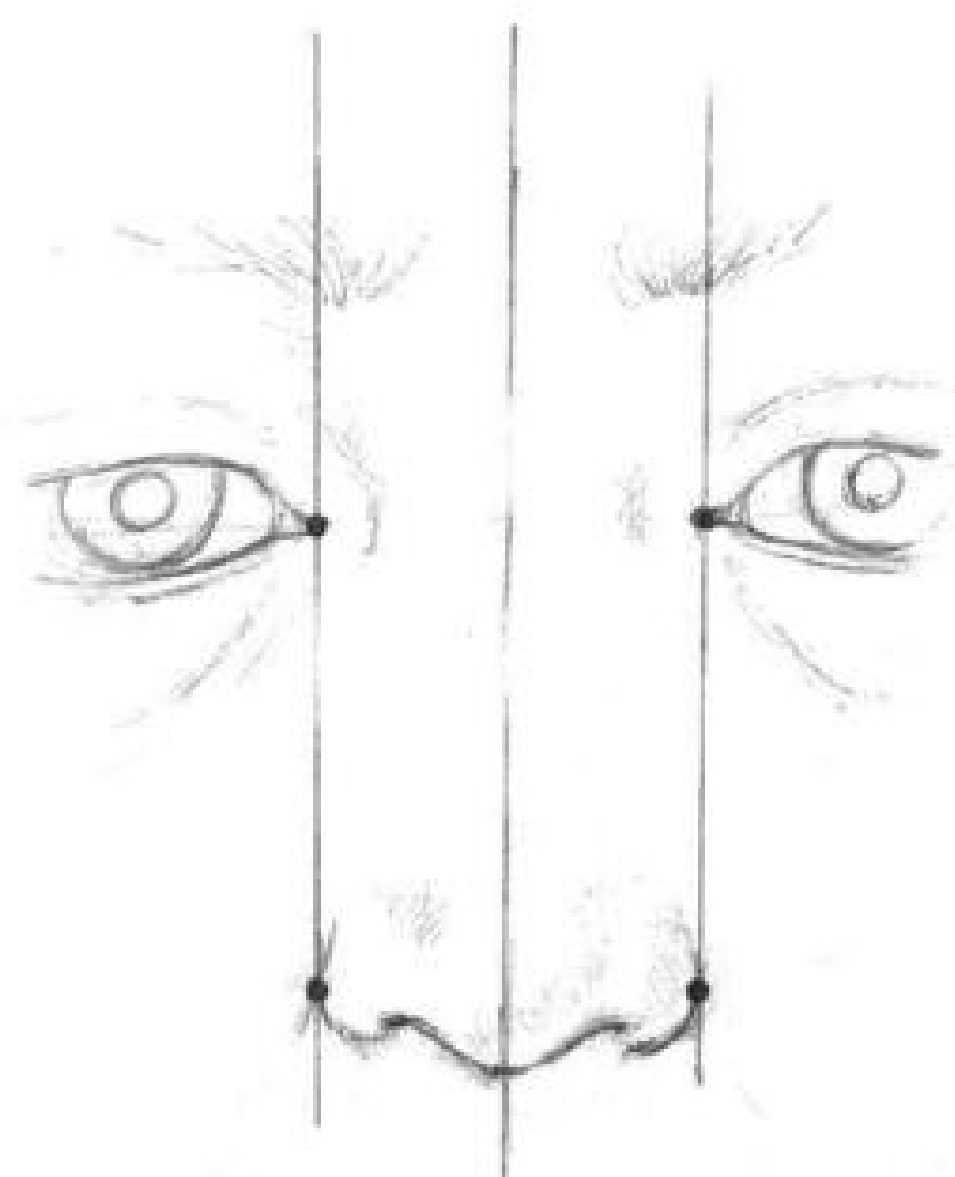

El ancho de la nariz corresponde a la distancia entre los ángulos internos de los ojos.



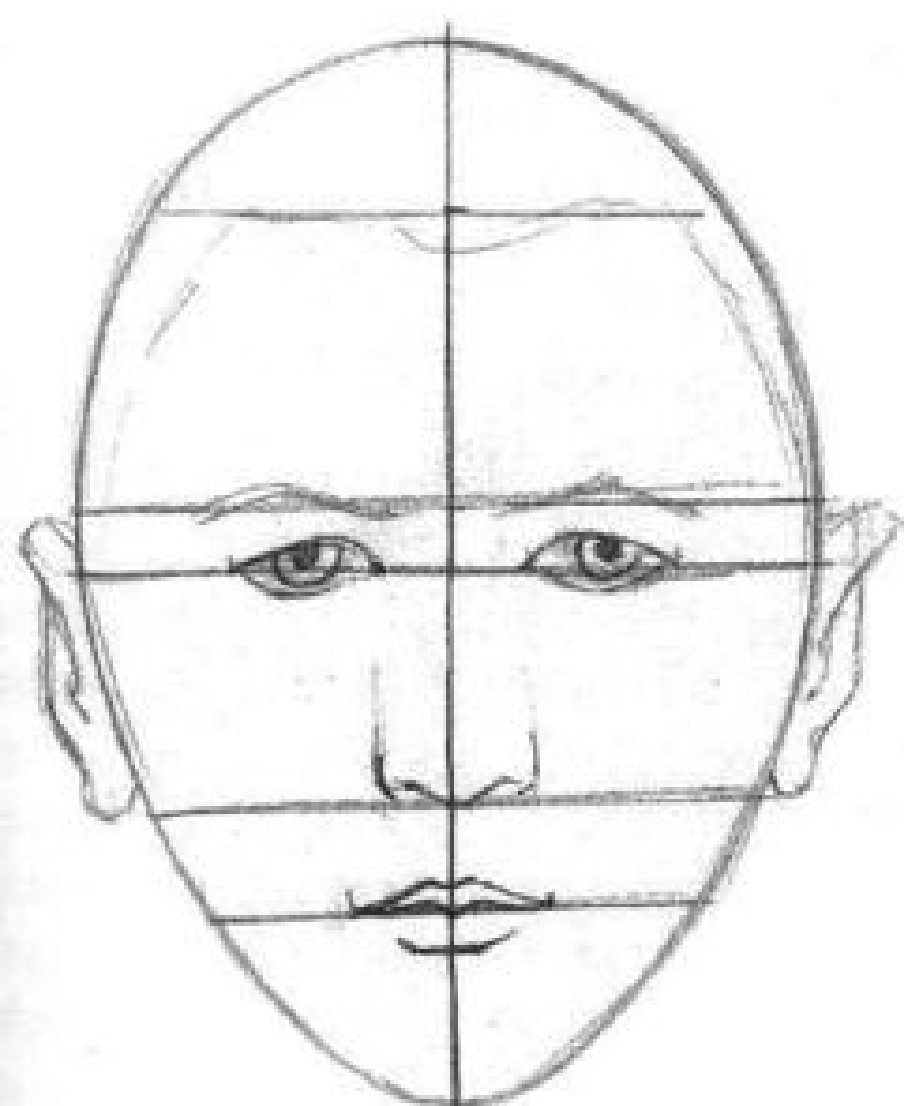

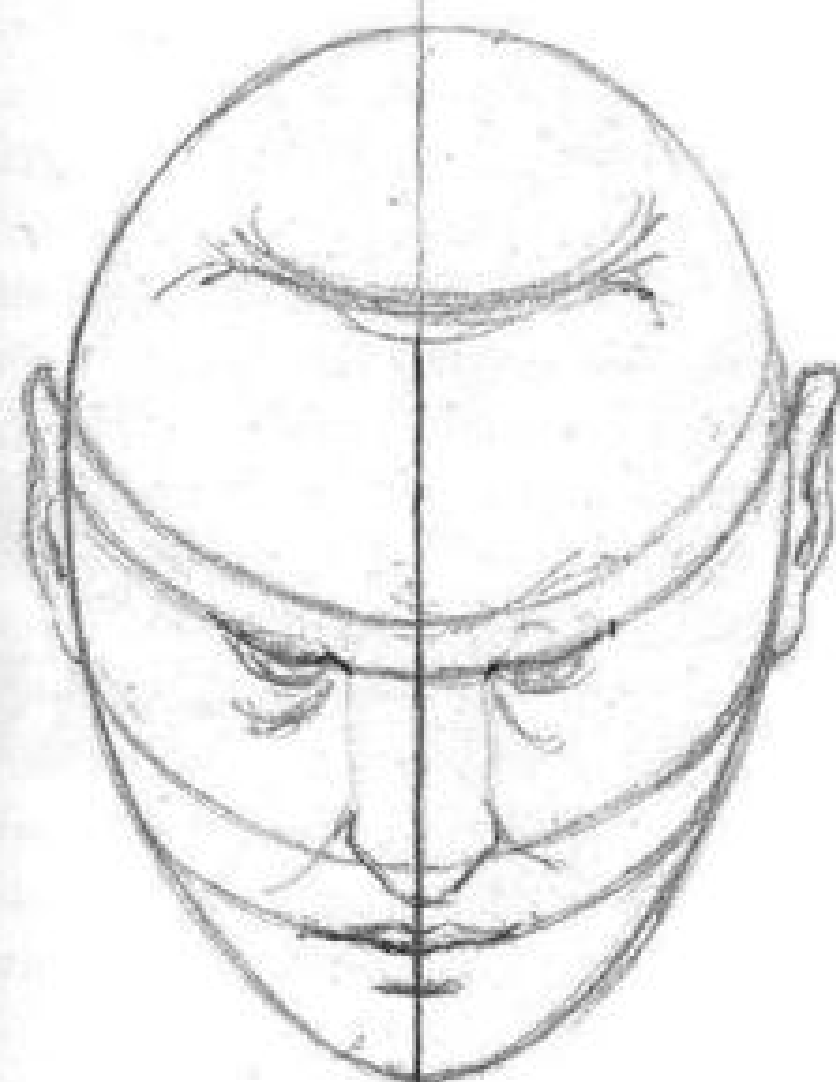

Si se gira la cabeza, las líneas horizontales paralelas se convierten en elipses paralelas.



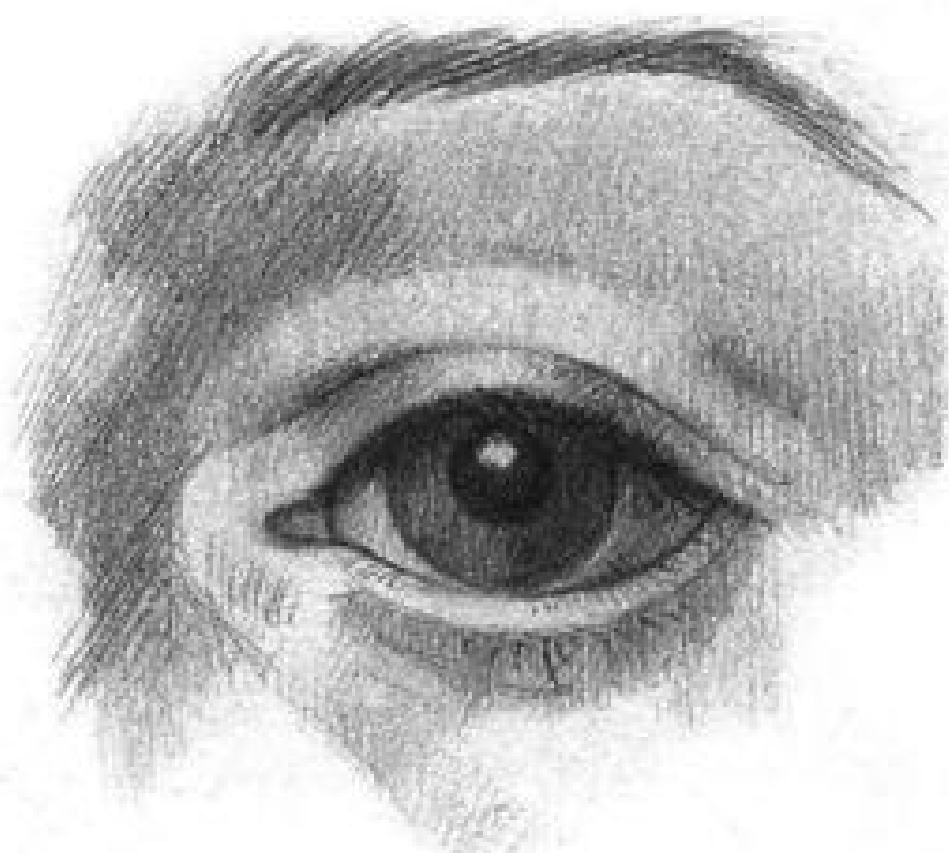

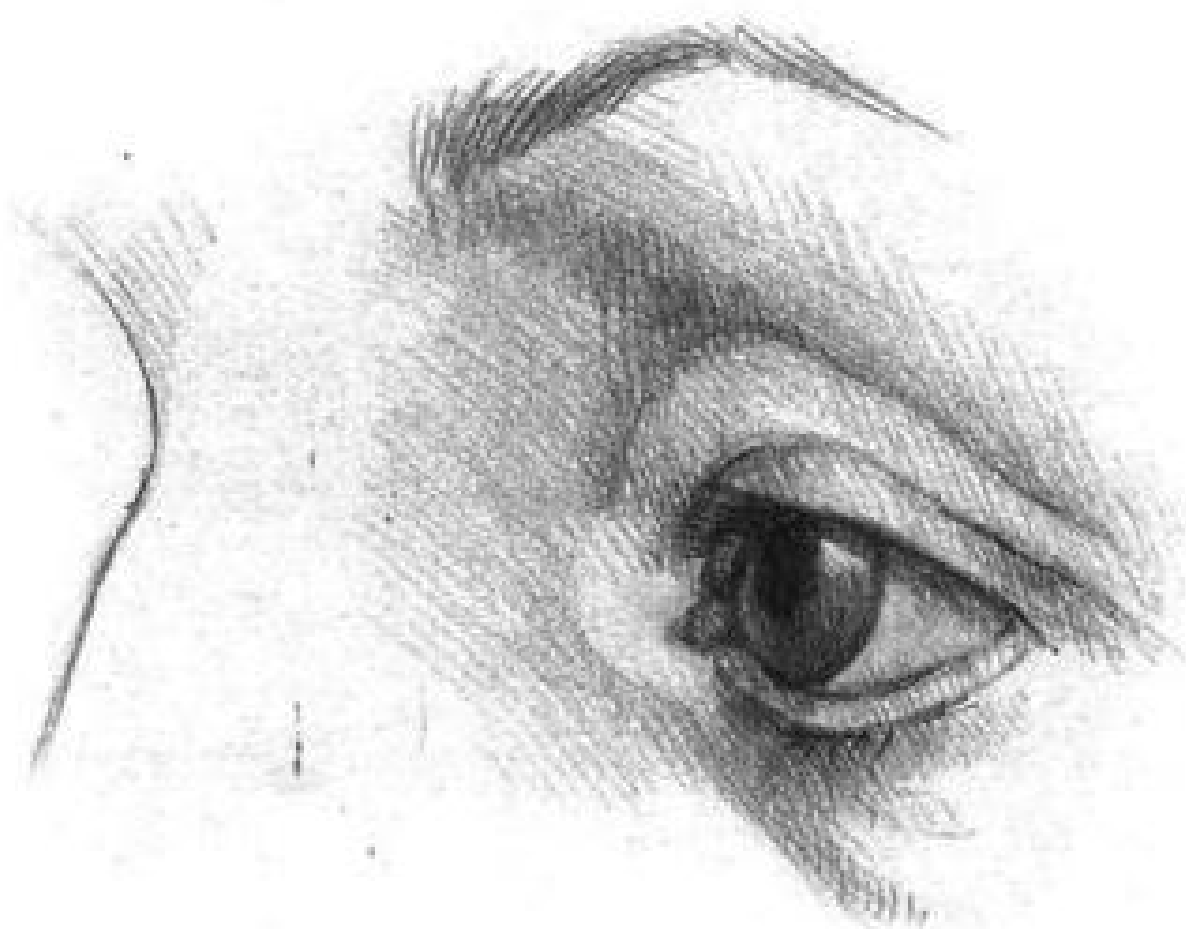

Con un ligero giro de la cabeza, el tamaño de los ojos y la distancia entre los mismos parecen variar. El ojo más cercano parece más grande y el más alejado, más pequeño.



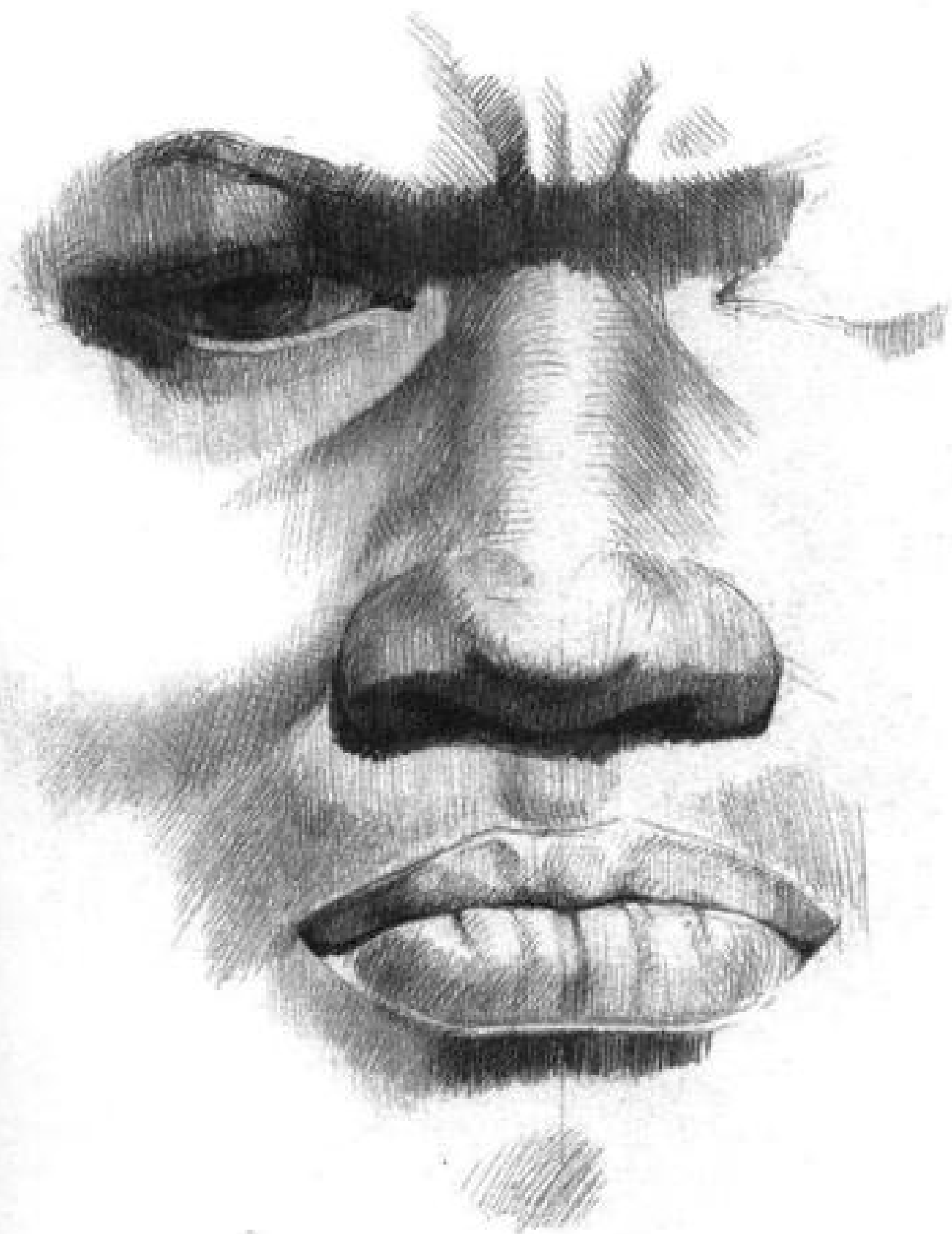

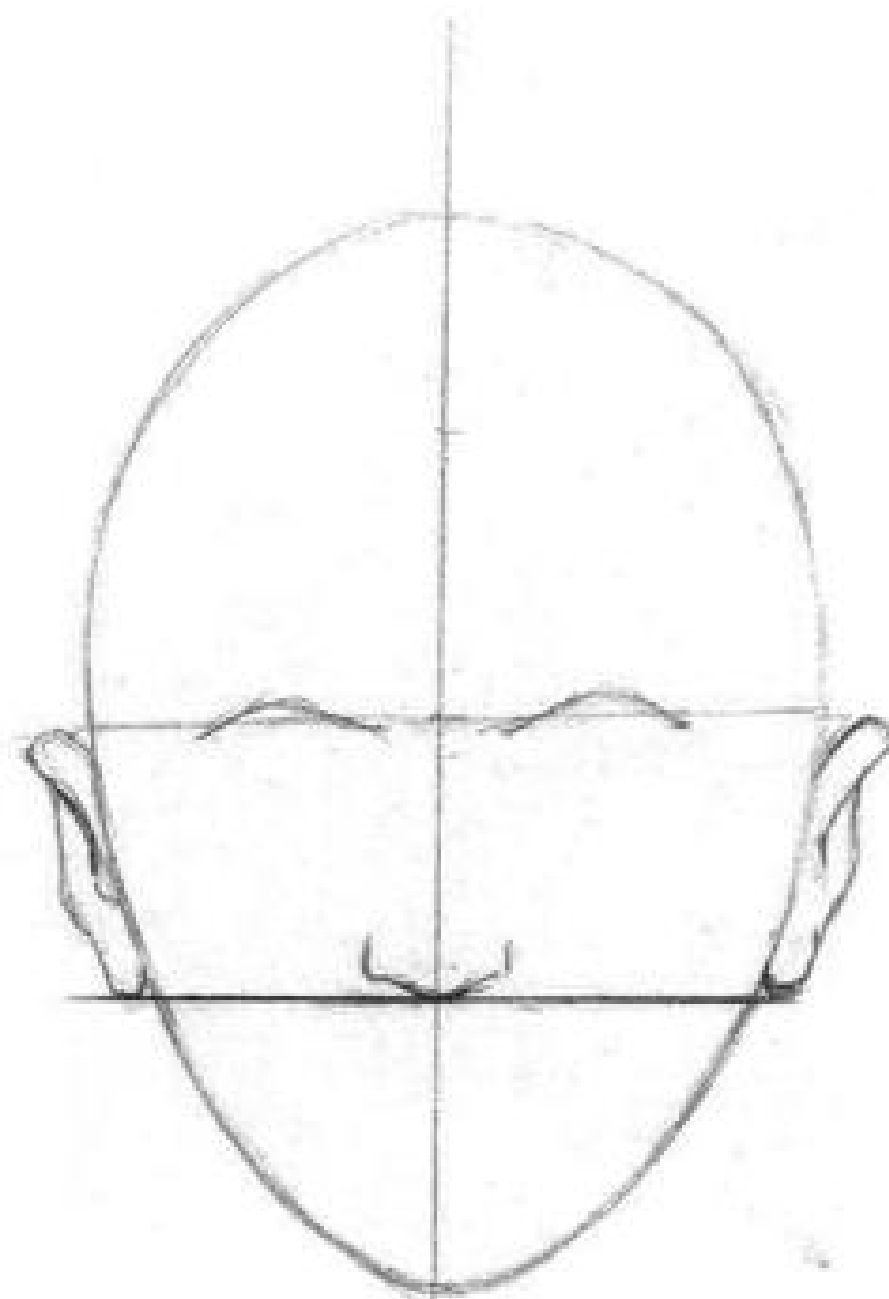

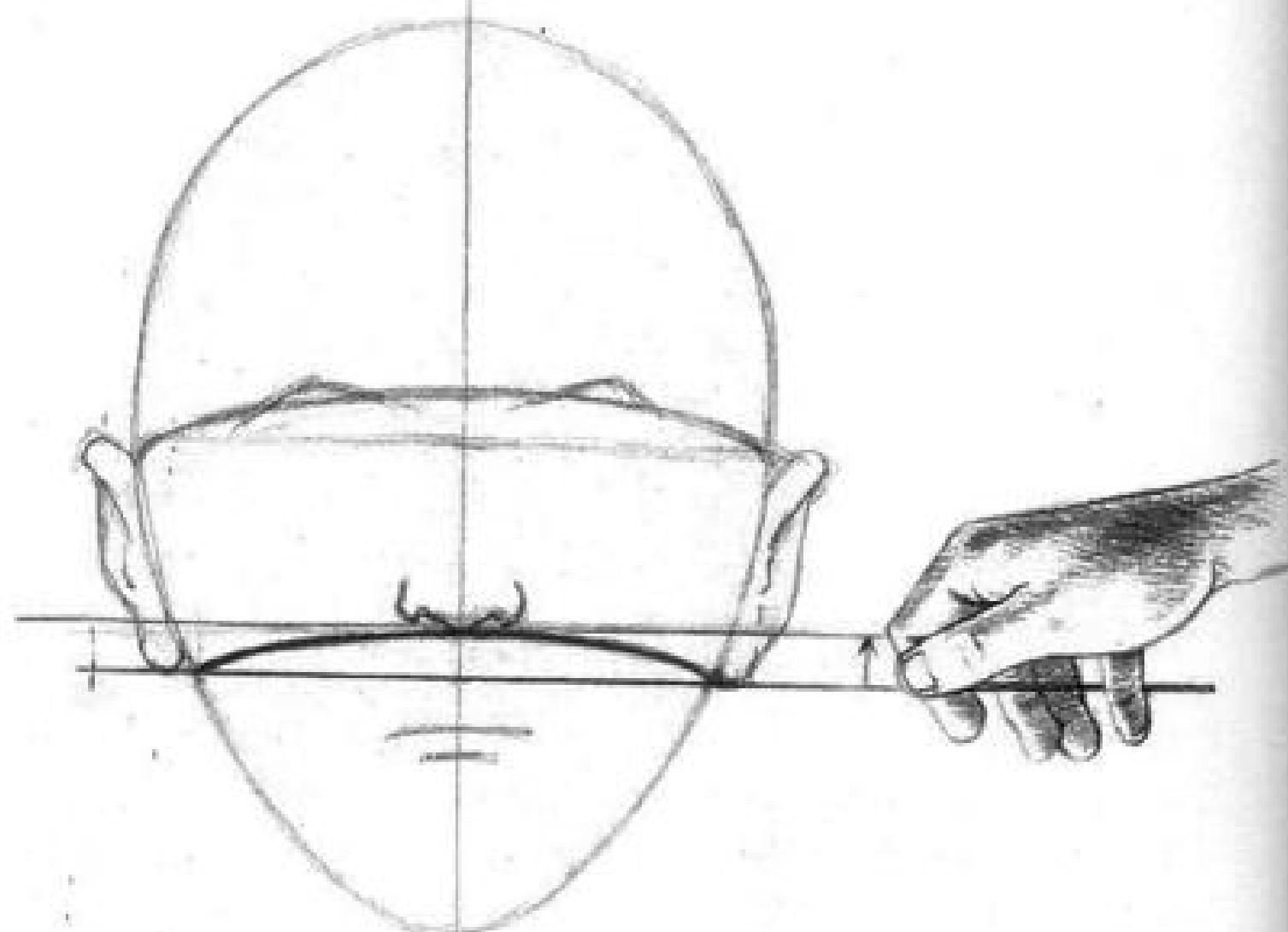

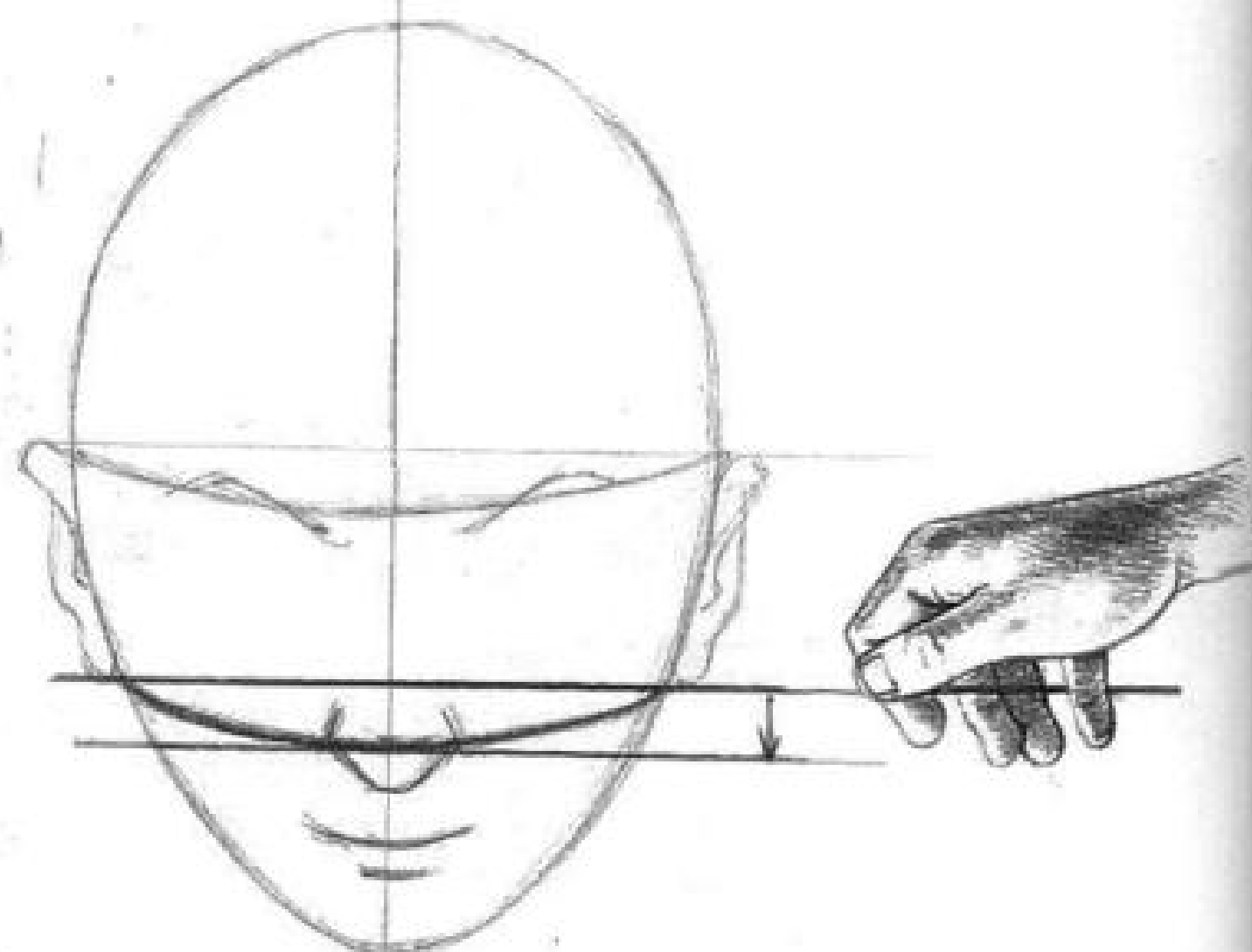

Si se inclina la cabeza hacia abajo, la región entre la punta de la nariz y el mentón parece más pequeña y queda oculta parcialmente por la nariz.

Fig. 302  
Los surcos de la cara

Los surcos de la cara pueden ser congénitos o adquiridos (ARRUGAS SENILES). En el primer caso encontramos los siguientes: los surcos situados debajo y encima de los ojos (SULCUS ORBITOPALPEBRALIS SUPERIOR ET INFERIOR); el surco en el borde de los párpados superior e inferior; los surcos nasogenianos, entre la nariz y la boca (SULCUS NASOLABIALIS), que van desde el ala de la nariz hasta la mejilla; el surco sublabial (SULCUS LABIOBUCCALIS), que dibuja una arco desde la comisura de los labios hasta el borde de la mandíbula. Ésta tiene una estructura uniforme (EMINENCIA MENTONIANA) o se halla dividida en dos por un surco vertical (MENTUM GEMINUM). El surco mentoniano (SULCUS MENTOLABIALIS) rodea en forma de arco el labio inferior. El surco por debajo de la nariz (PHILTRUM) alcanza desde los orificios nasales hasta el borde del labio superior. Sus protuberancias inferiores concuerdan con la protuberancia del labio inferior. El "surco de la sonrisa" se hace más profundo a nivel de la comisura de los labios por la contracción del músculo risorio. La fosa mentoniana (expresión de

belleza femenina) se hace más profunda en el borde del ángulo mentoniano. El músculo cutáneo de la frente provoca la aparición de arrugas horizontales y arqueadas en la piel. Las arrugas que

aparecen con la edad en el ángulo externo del ojo se conocen como "patas de gallo". Cuando disminuye la elasticidad de la piel, aparecen arrugas radiales alrededor de los labios.

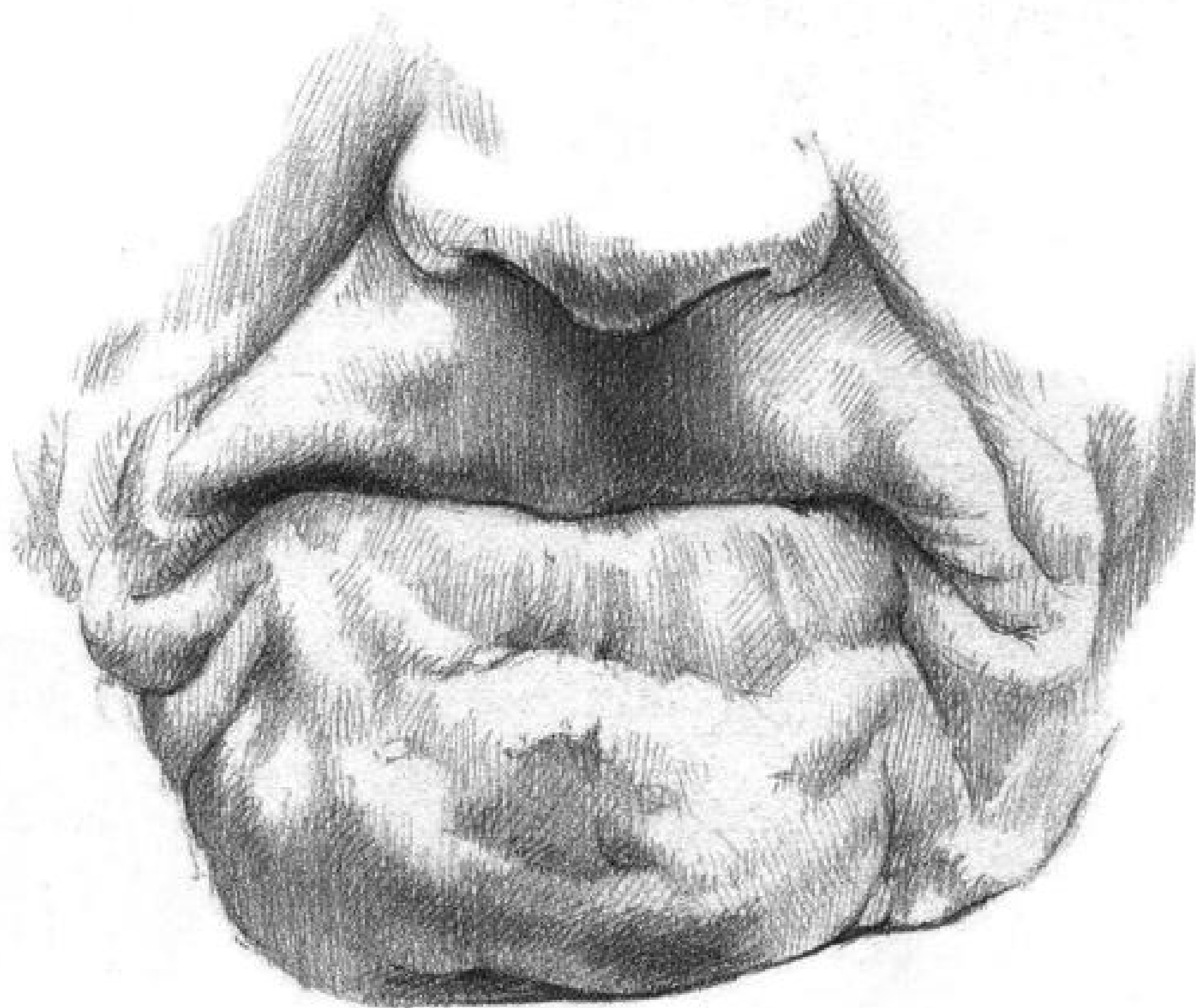

Fig. 303  
El vello facial del hombre

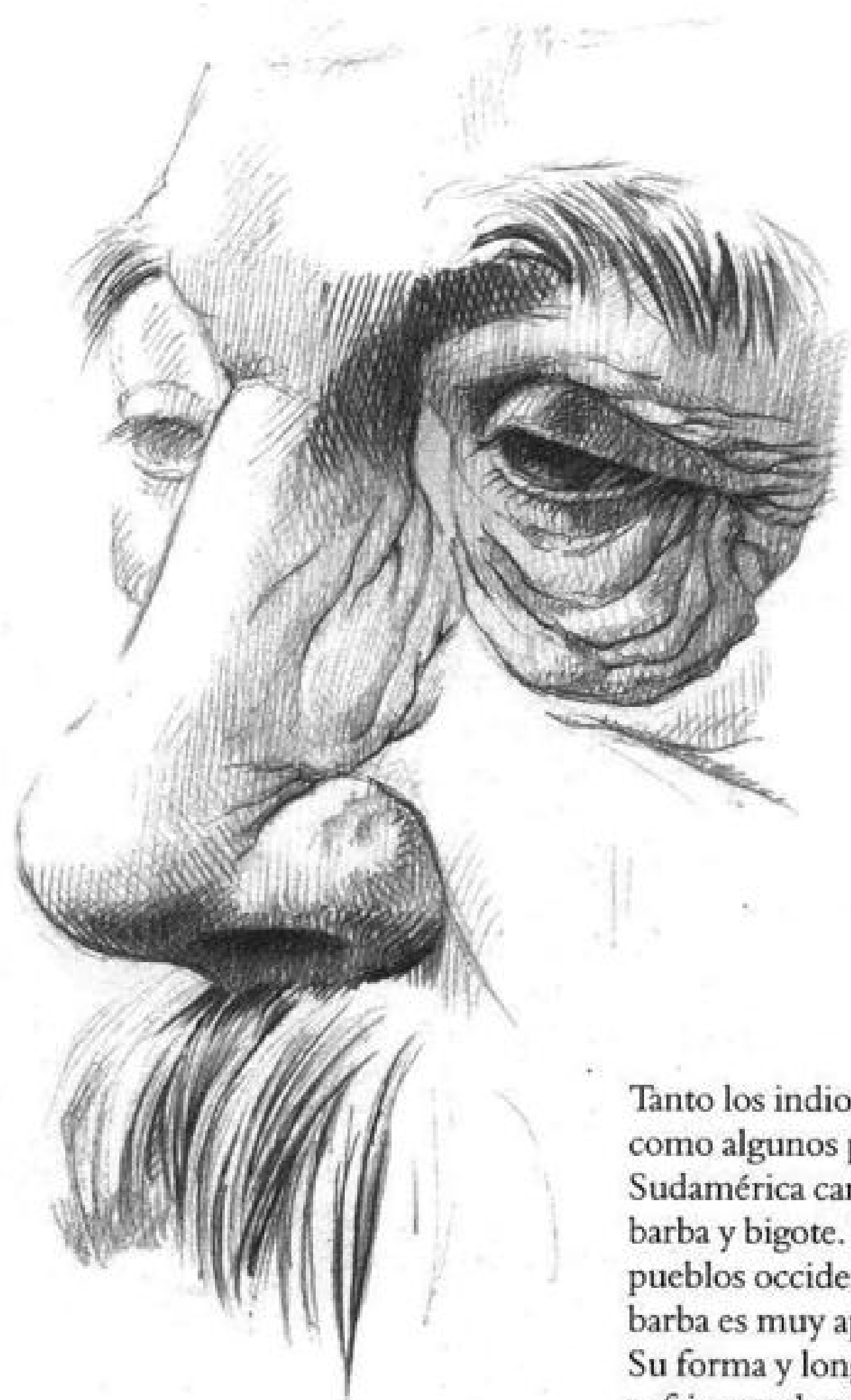

Tanto los indios americanos como algunos pueblos de Sudamérica carecen de barba y bigote. En los pueblos occidentales la barba es muy apreciada. Su forma y longitud pueden sufrir grandes variaciones según la moda.

El pelo se encuentra en el cuero cabelludo, las cejas, la barba y el bigote. Se extiende desde la frente hasta la nuca (cabello) y crece hacia atrás. Su borde anterior forma un pentágono en el centro de la frente, en la apófisis cigomática del frontal y a ambos lados, por detrás de las orejas. La ceja es una tira de pelo en forma de arco que va desde la raíz de la nariz hasta la apófisis cigomática. En los individuos originarios de los países sureños las cejas pueden unirse en el centro. Las cejas con pelos largos hacen que la expresión de la cara sea más sombría.









# EL MOVIMIENTO



En este apartado se resumen los conceptos más importantes y los trazos característicos, bajo el punto de vista de la representación artística, de las distintas posiciones

corporales (de pie, sentado, estirado), las formas de movimiento (caminar, correr, saltar) y las acciones (tirar, golpear, caminar).

Fig. 304  
El centro de gravedad del cuerpo



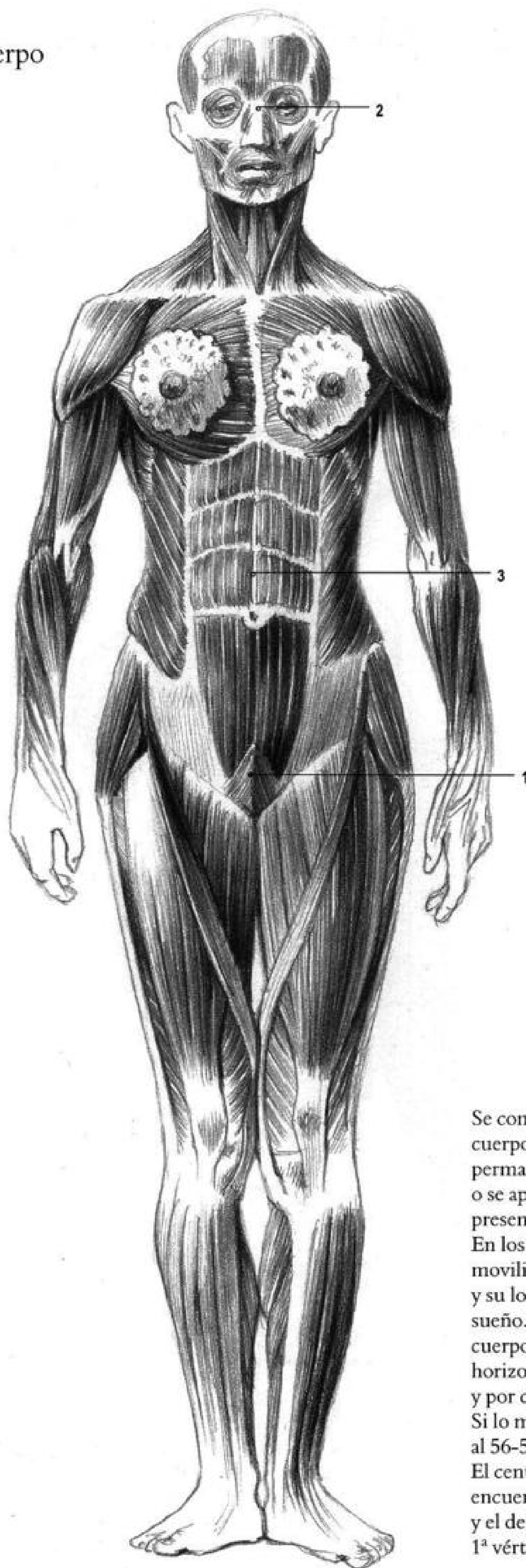

Se conoce como centro de gravedad del cuerpo el punto imaginario en el que éste permanece estático cuando se suspende o se apoya. Sólo los objetos inanimados presentan un centro de gravedad estable. En los cuerpos vivos es relativo. El área de movilidad corresponde al área de equilibrio y su localización varía incluso durante el sueño. De pie, el centro de gravedad del cuerpo se sitúa perpendicularmente al eje horizontal de rotación, entre ambas caderas y por delante de la 2ª y 3ª vértebra sacra (1). Si lo medimos desde el suelo corresponde al 56-57% de la longitud del cuerpo. El centro de gravedad de la cabeza se encuentra a la altura de los ojos (2), y el del tronco, por delante de la 1ª vértebra lumbar, en el plano medio (3).





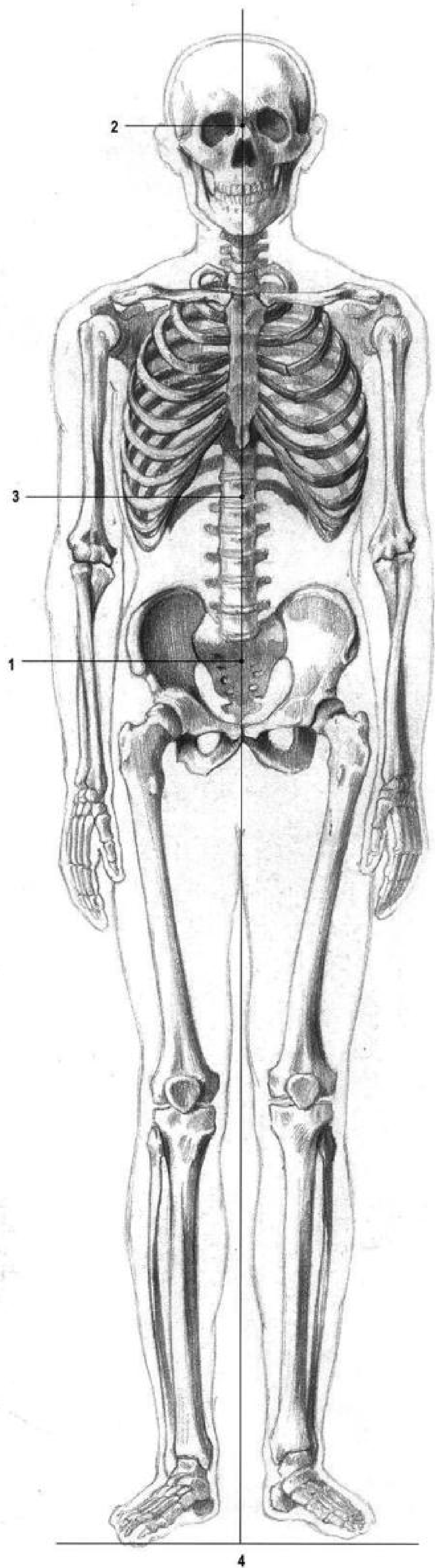

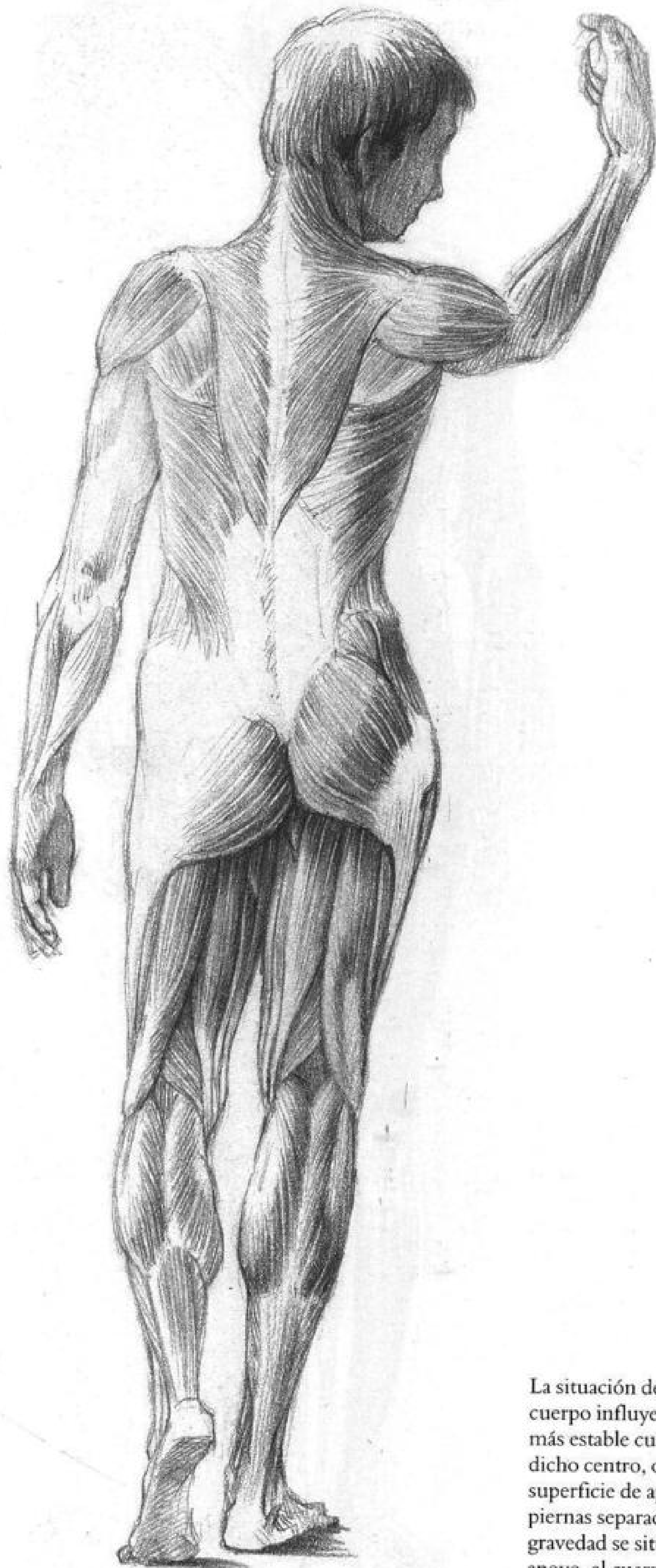

La situación del centro de gravedad del cuerpo influye en el equilibrio, que será más estable cuanto más bajo se localice dicho centro, o cuanto mayor sea la superficie de apoyo (posición de gateo, piernas separadas). Cuando el centro de gravedad se sitúa fuera de la superficie de apoyo, el cuerpo pierde el equilibrio y cae.

Fig. 305  
La superficie  
de apoyo

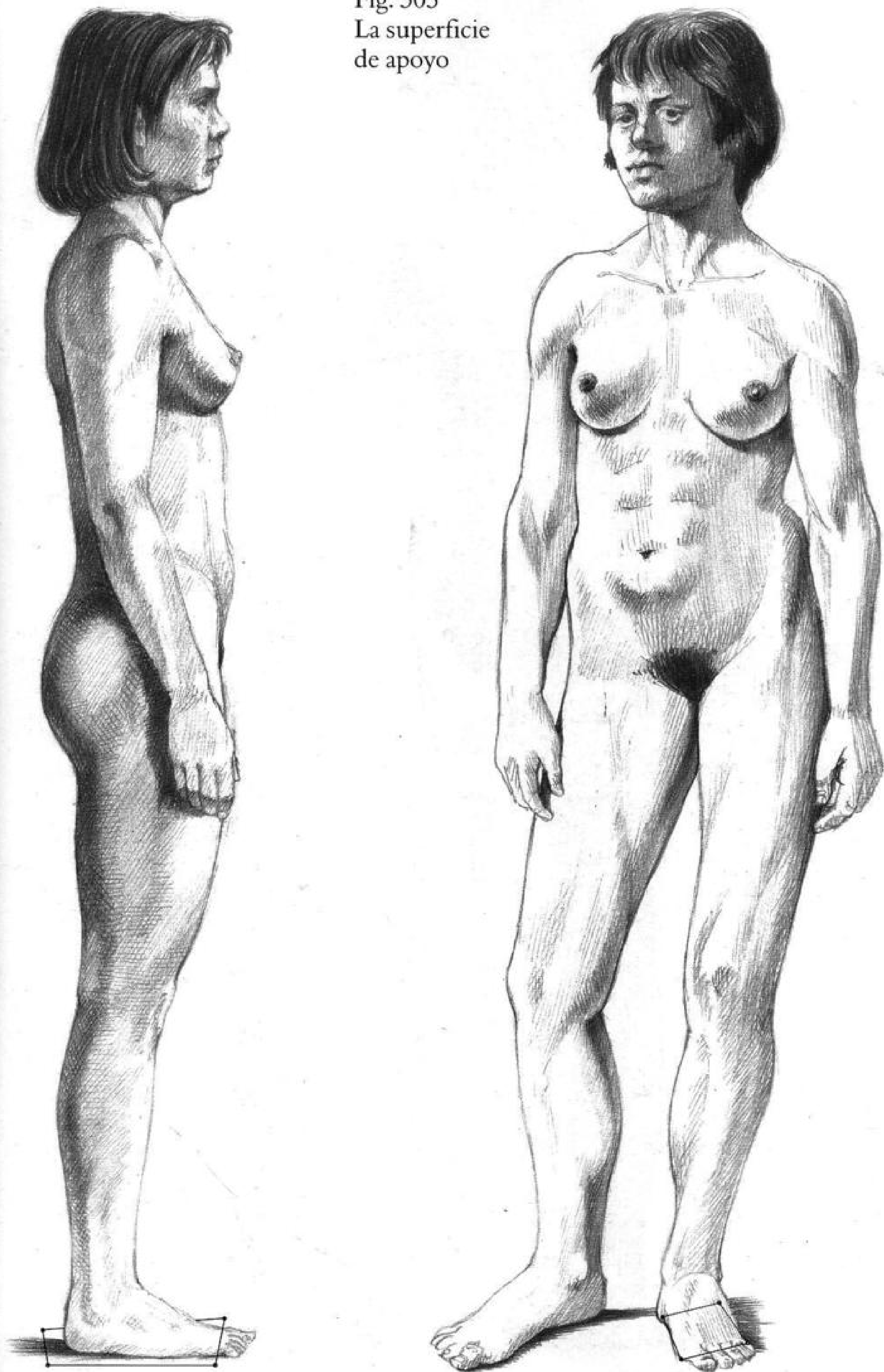

Fig. 306  
La posición de pie

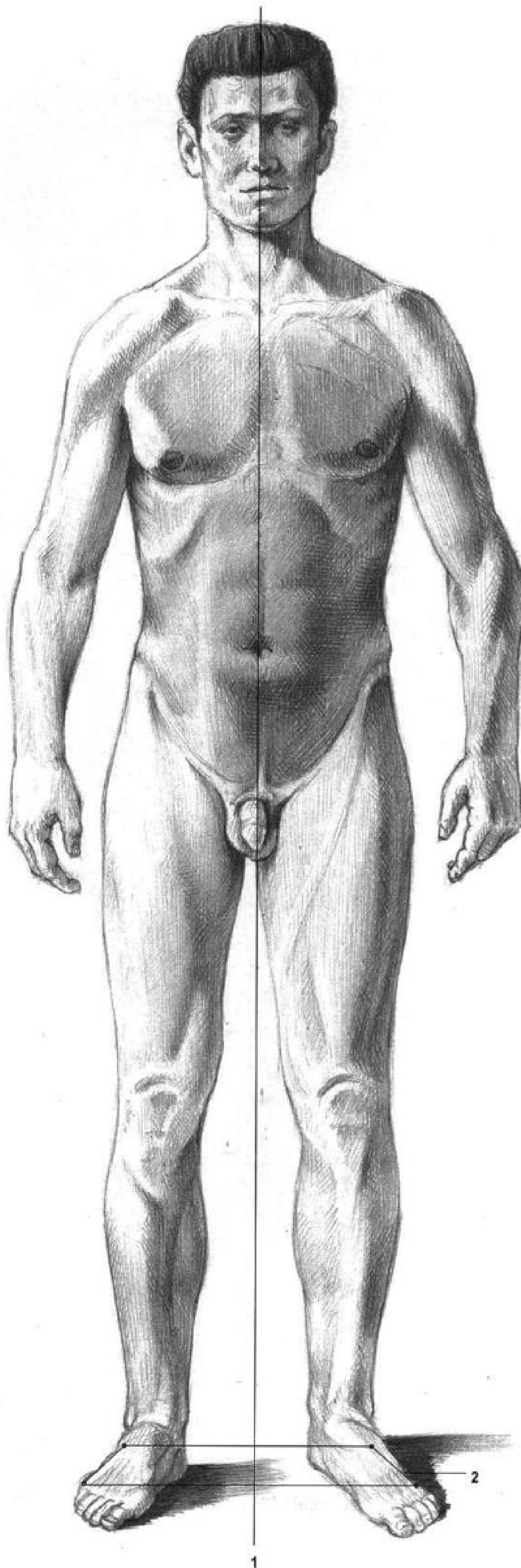

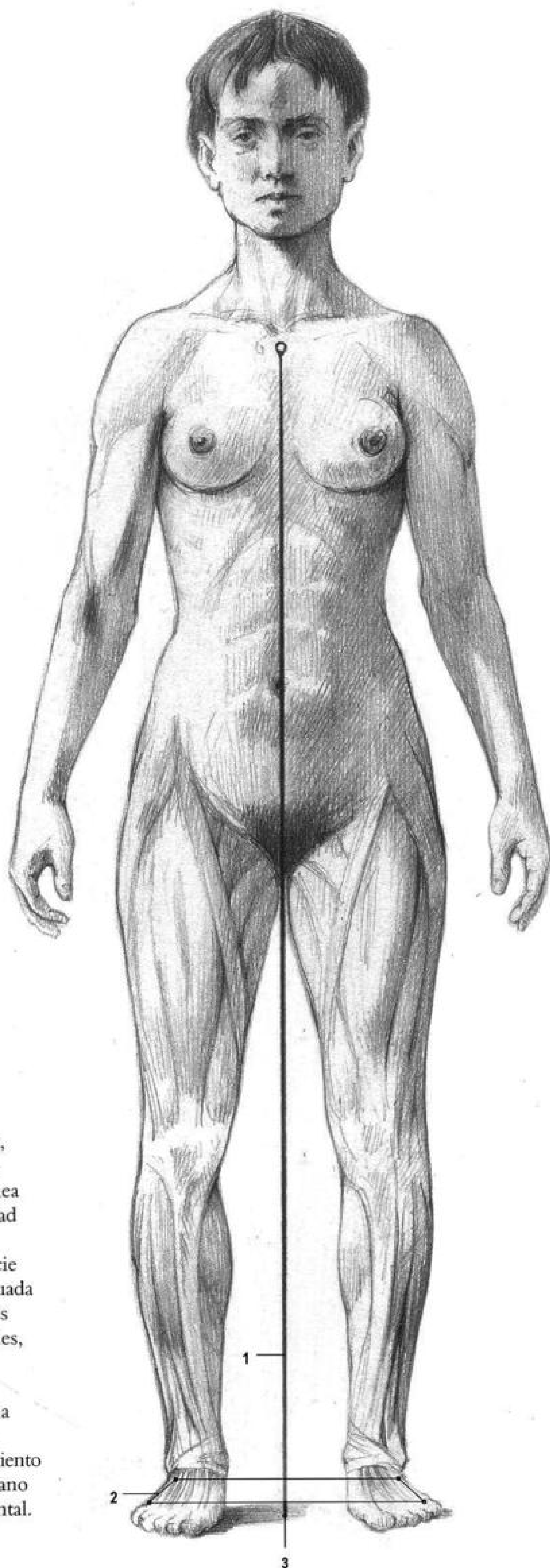

Al estar de pie, el cuerpo (la cabeza, el cuello, el tronco y las piernas) se encuentra en un único plano, la línea de gravedad (1). La línea de gravedad alcanza el suelo en el centro de la superficie de apoyo (2). La superficie de apoyo corresponde a la zona situada entre las líneas que unen los puntos de apoyo (3), en este caso ambos pies, es decir, la tuberosidad de los dos calcáneos y la cabeza del 1<sup>er</sup> y 5<sup>o</sup> metatarsiano de ambos pies. En una posición de pie cómoda, el cuerpo también realiza un pequeño movimiento oscilante, más pronunciado en el plano medio y menor en el plano horizontal.

## La posición de pie (Continuación)

La posición de pie está determinada por el tono y, en ocasiones, por la contracción activa de los músculos antigravitatorios y sus antagonistas (aductores y abductores).

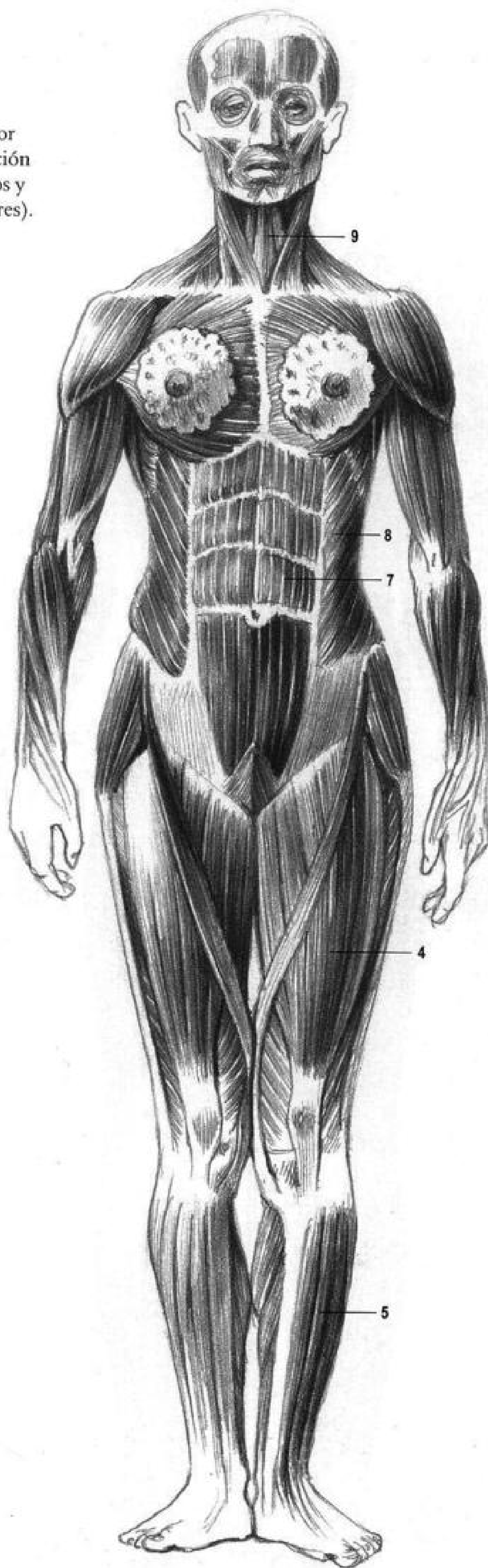

### MÚSCULOS ANTIGRAVITATORIOS

- 1 Extensores de la cabeza y el cuello.
- 2 Extensores del tronco.
- 3 Extensores de la articulación de la cadera.
- 4 Extensores de la articulación de la rodilla.
- 5 Extensores de la articulación del tobillo.

### ANTAGONISTAS

- 6 Músculos iliacos y lumbares.
- 7 Músculos abdominales.
- 8 Músculo serrato mayor.
- 9 Músculos flexores de la cabeza y el cuello.
- 10 Músculos flexores de la articulación de la rodilla.
- 11 Músculos flexores del pie.





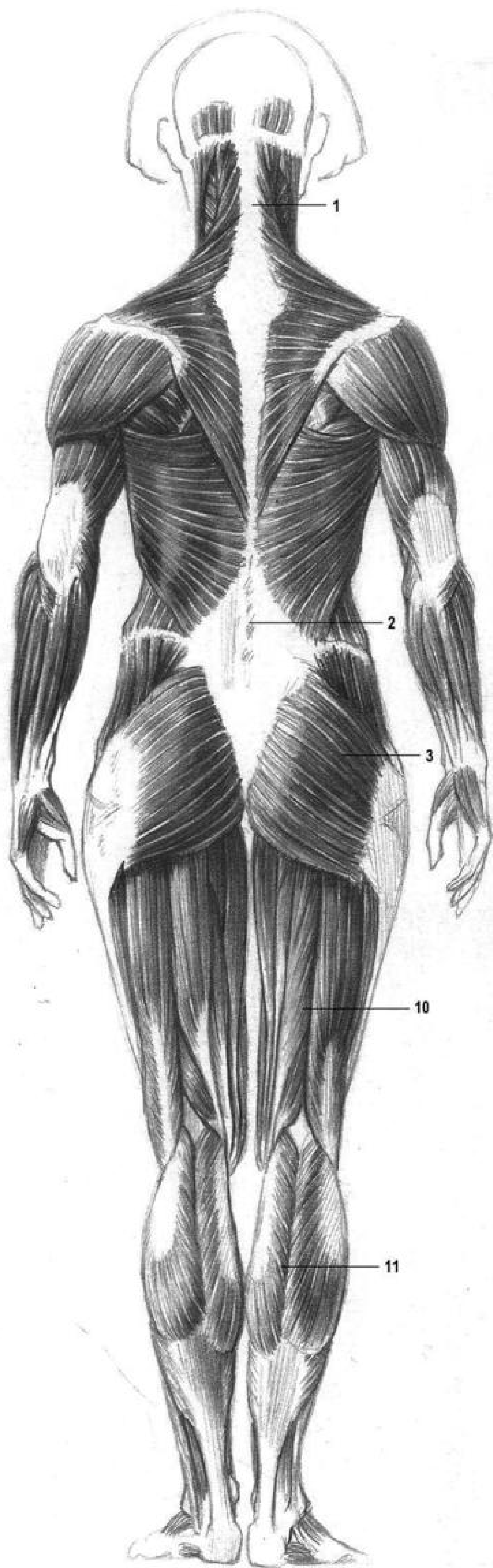

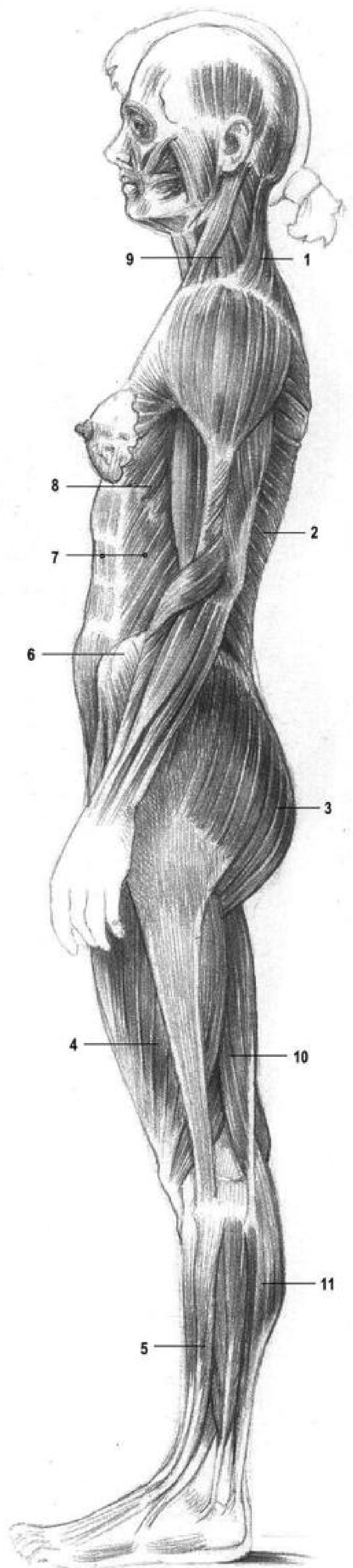

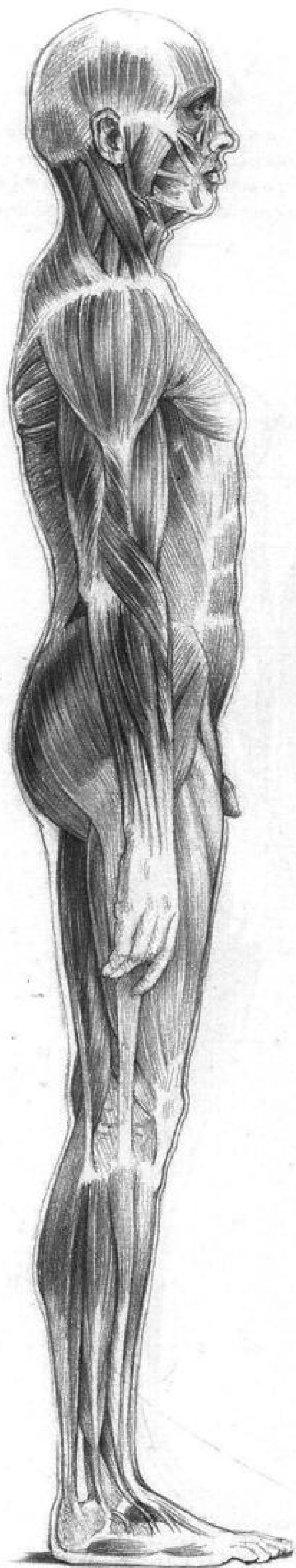

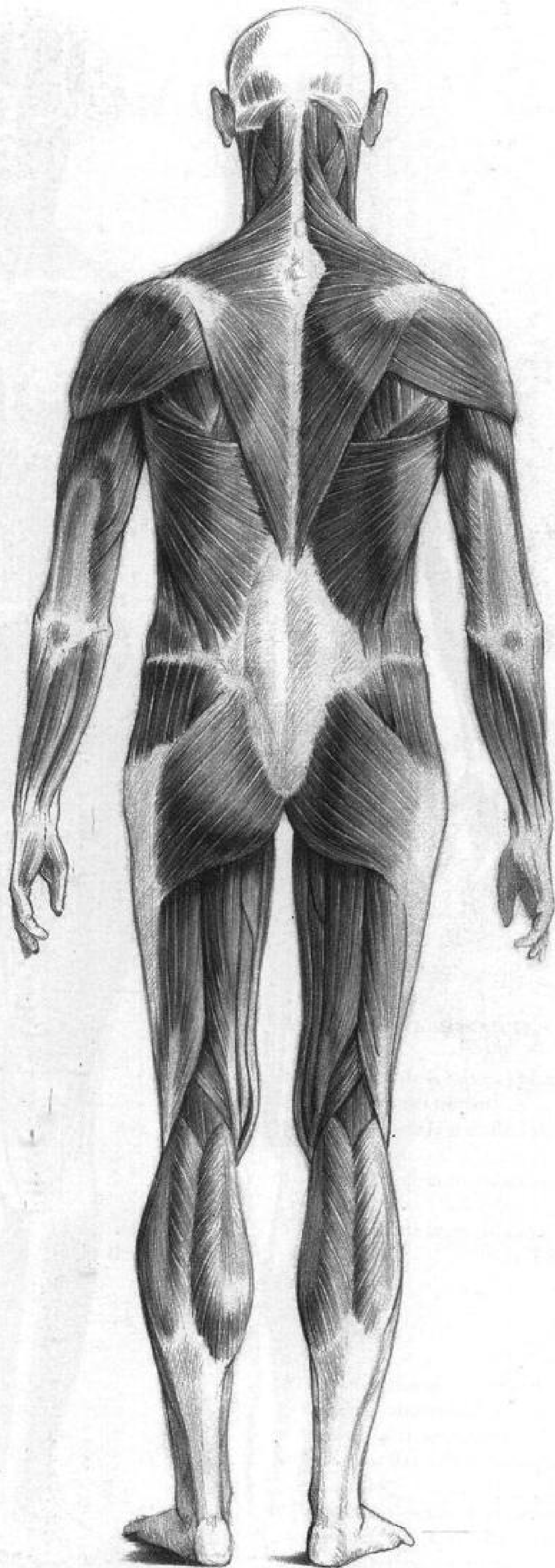

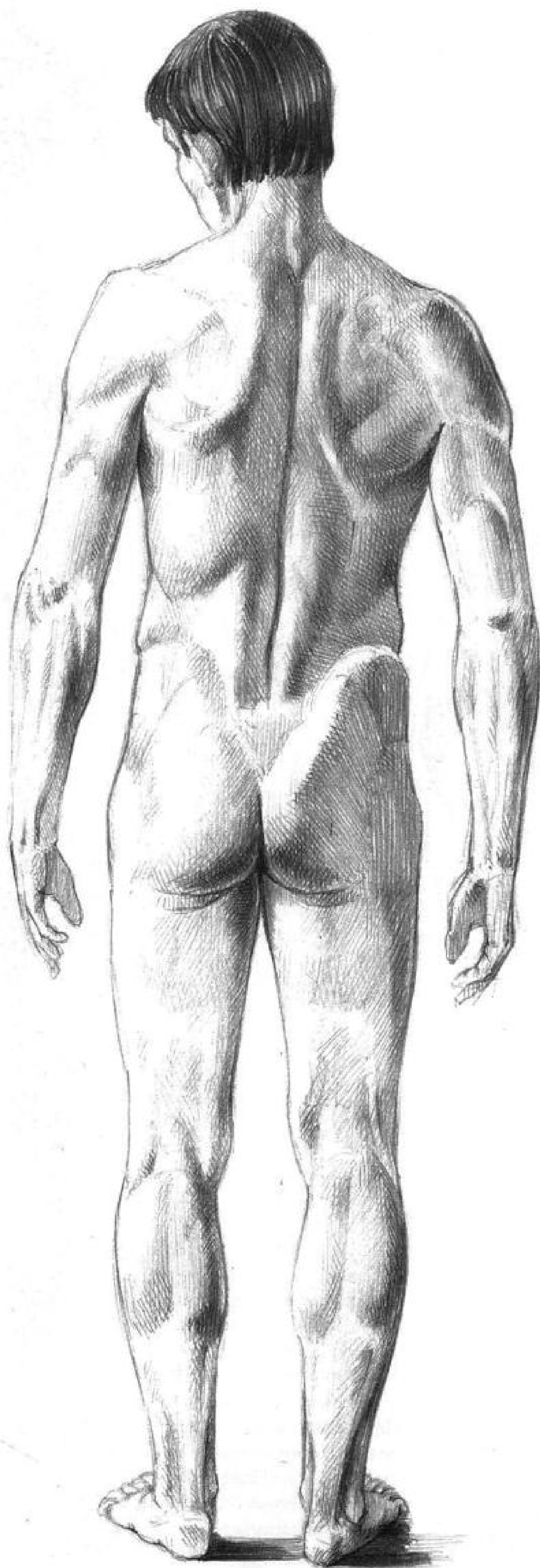

Fig. 307  
Variaciones de la posición del cuerpo



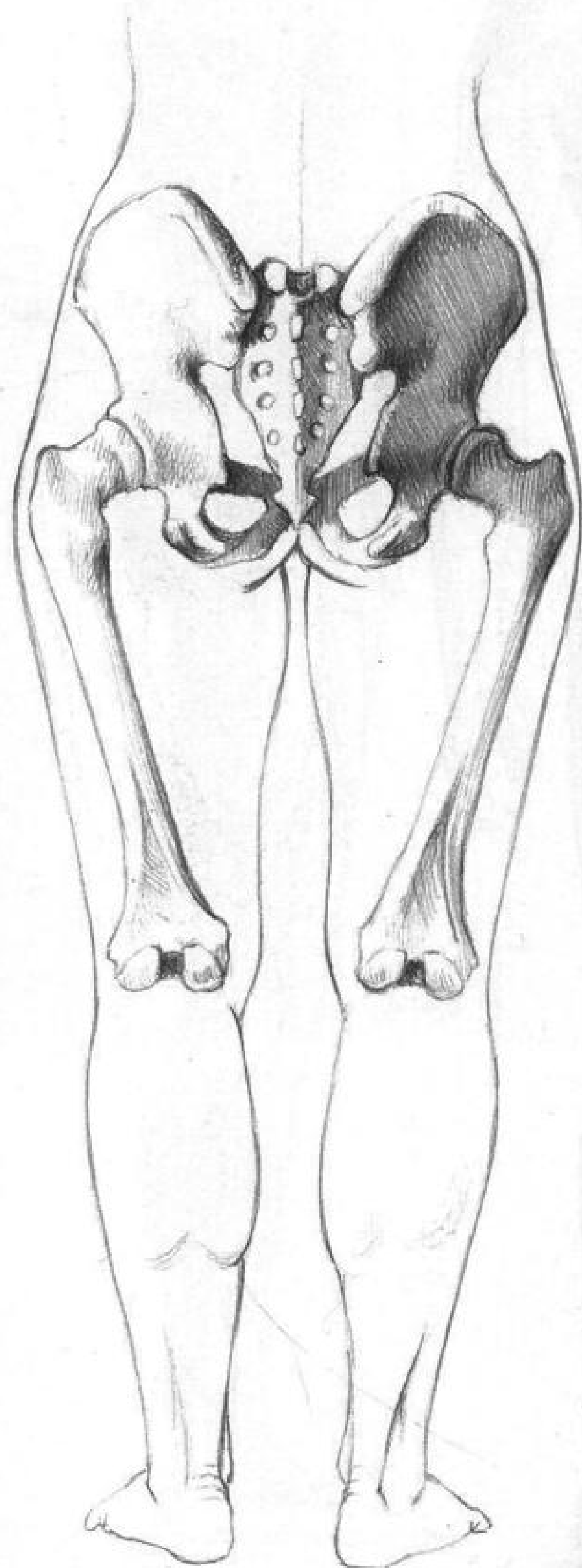

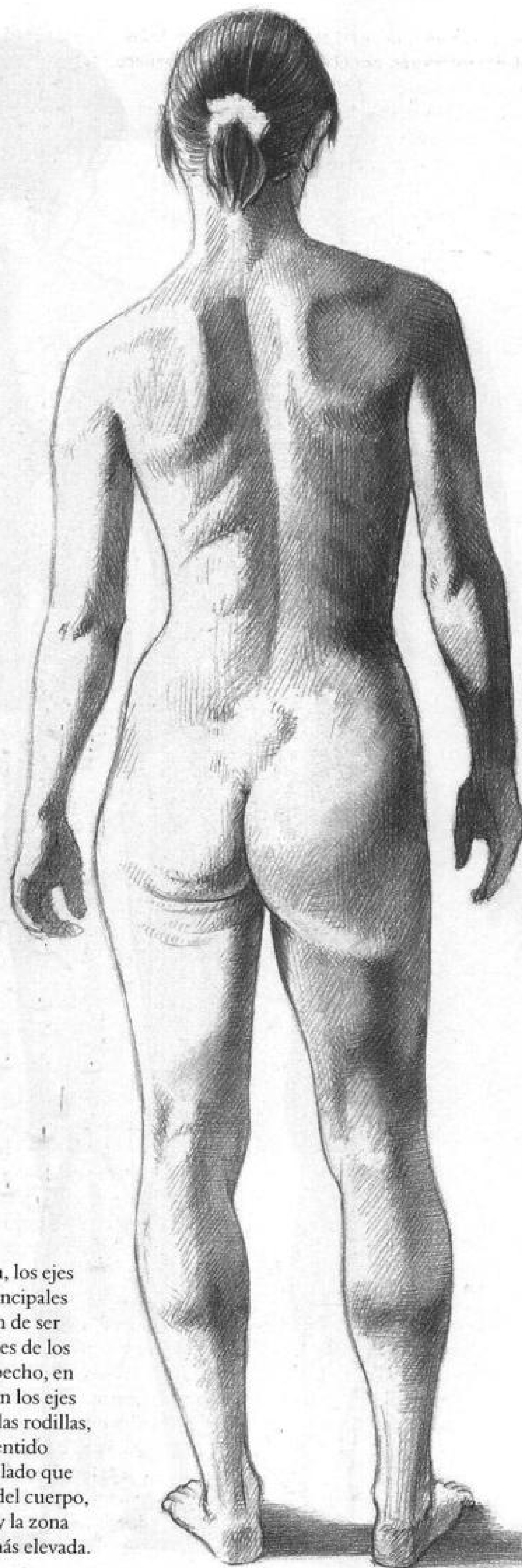

En esta posición, los ejes horizontales principales del cuerpo dejan de ser paralelos. Los ejes de los hombros y del pecho, en comparación con los ejes de las caderas y las rodillas, se inclinan en sentido contrario. En el lado que soporta el peso del cuerpo, el hombro baja y la zona glútea se halla más elevada.



La marcha es el movimiento rítmico y alternativo de las extremidades inferiores, por el que el cuerpo permanece en contacto continuo con el suelo a través de los pies. El movimiento secundario de la marcha consiste en el movimiento ondulante del tronco, el movimiento pendulante de los brazos y el movimiento de la cabeza.

En la marcha diagonal, los hombros y las caderas se mueven en sentido contrario. Así pues, el movimiento de los hombros y el movimiento pelviano son contrapuestos.

Fig. 308  
Elementos básicos de la marcha



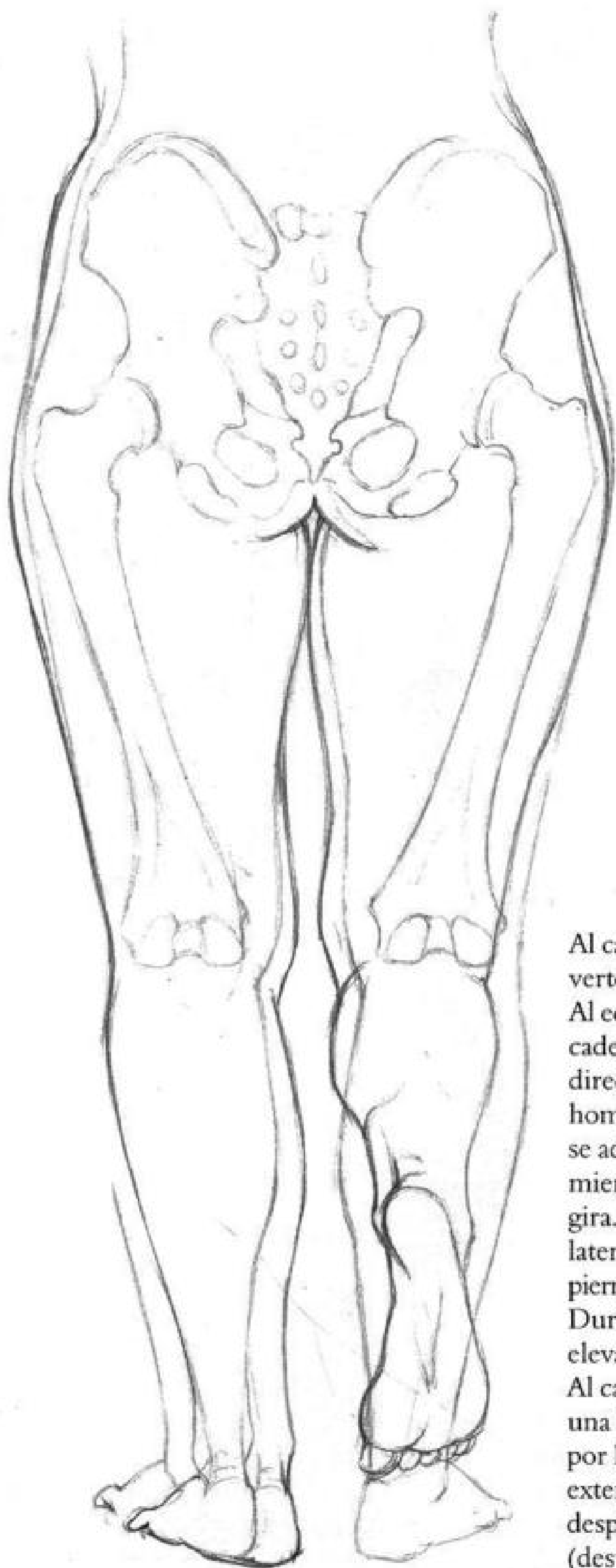

Al caminar, la pelvis y la columna vertebral giran alrededor de un eje. Al echar la pelvis hacia adelante, la cadera también oscila en la misma dirección. Al mismo tiempo, el hombro y el brazo del lado que se adelanta se mueven hacia atrás, mientras que la columna vertebral gira. Al caminar, la cabeza gira lateralmente en la dirección de la pierna que soporta el peso del cuerpo. Durante la marcha la cabeza se eleva y se hunde rítmicamente. Al caminar hacia adelante, describe una línea ondulada que se acortará por la longitud del paso y se extenderá por la amplitud del desplazamiento hacia adelante (desplazamiento del peso).

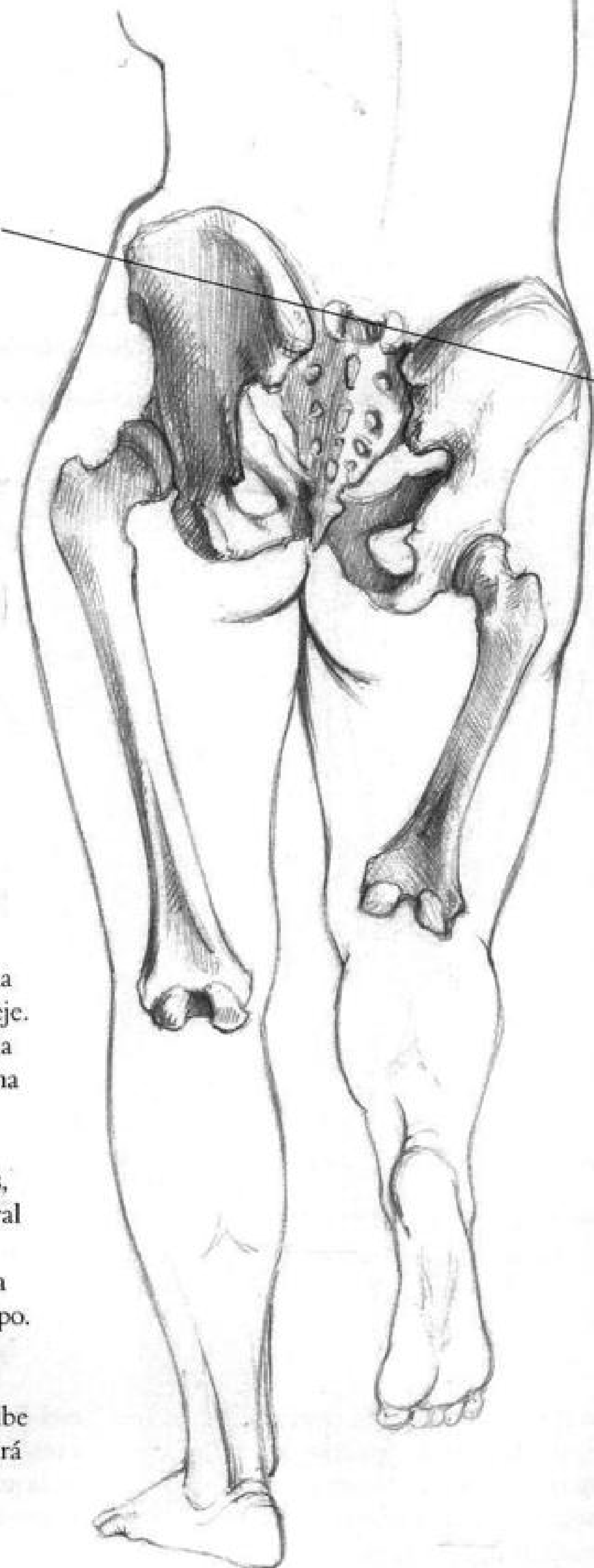

Fig. 309  
Movimientos de la marcha



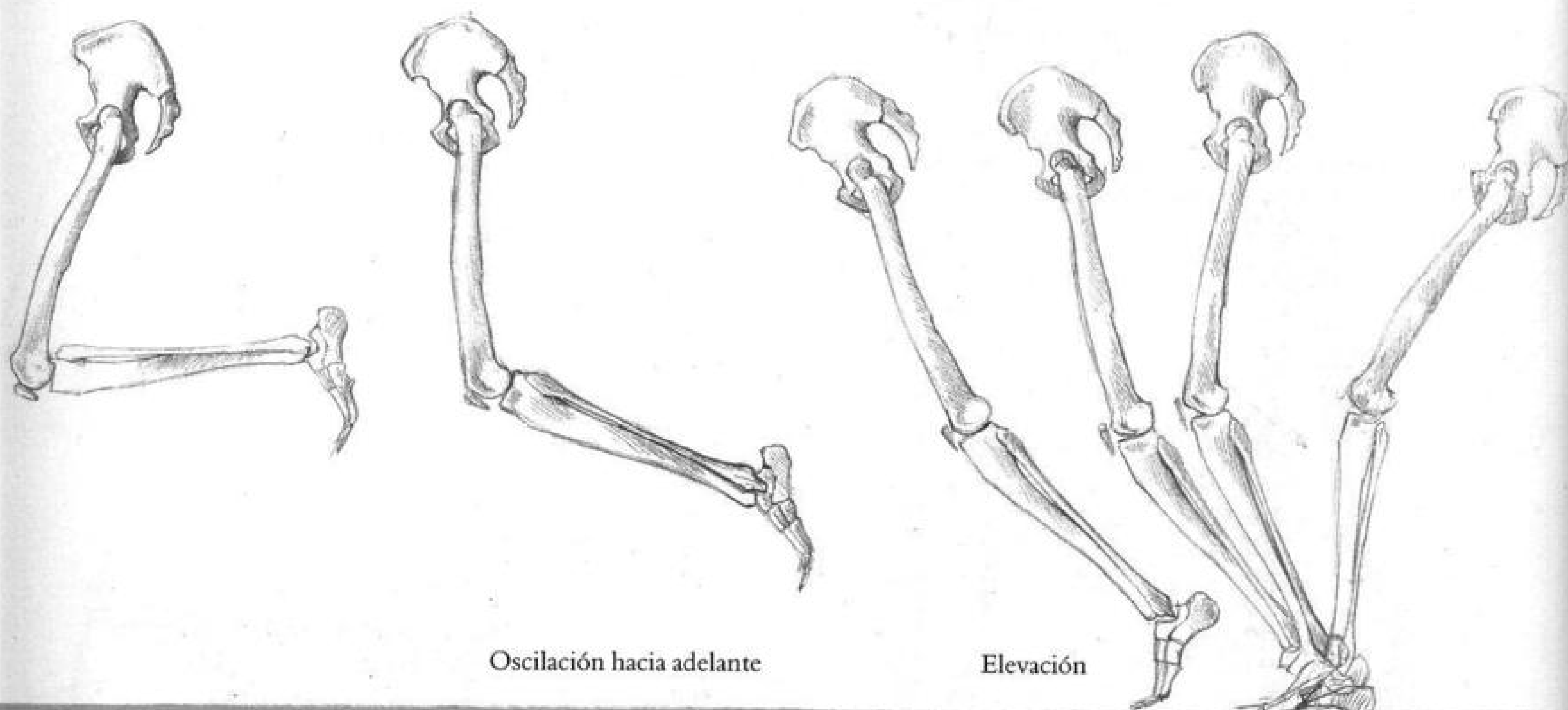

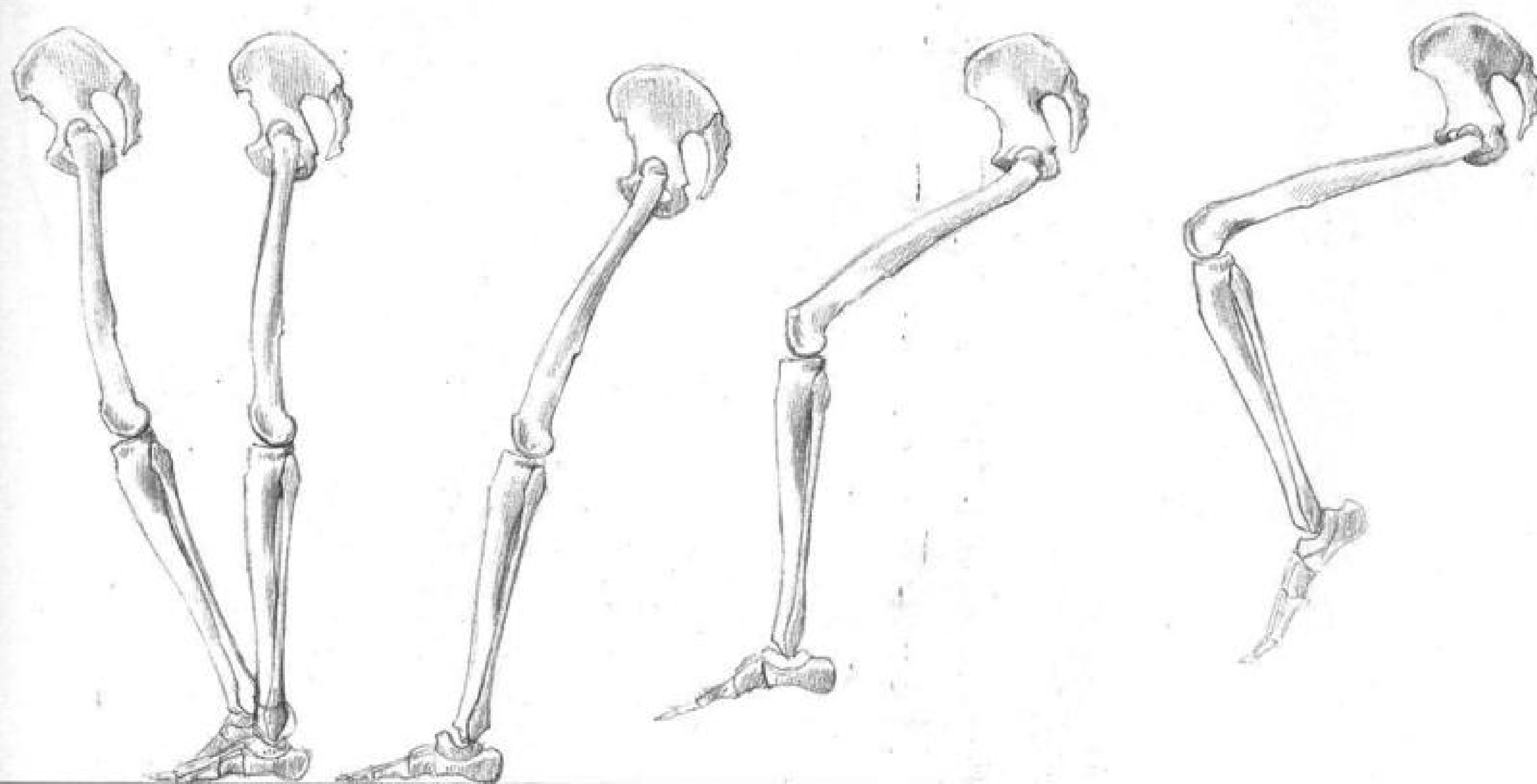

En el movimiento de la marcha el tronco es soportado alternativamente por una pierna (pierna de apoyo), mientras la otra oscila hacia adelante (pierna oscilante). En el momento en que la pierna que se encuentra atrás se eleva desde el suelo, la pierna que

está delante toma contacto con el mismo, a través del talón, y de esta forma se convierte en la pierna de apoyo. En esta fase de doble apoyo los dos pies tocan el suelo. A partir del talón se apoya el resto de la planta del pie y la pierna toma una posición vertical.

La pierna de apoyo se inclina hacia adelante para permitir el movimiento del tronco y el pie deja de contactar con el suelo a través de los dedos. La pierna de apoyo se convierte en la pierna oscilante y se desplaza hacia adelante con la rodilla flexionada.



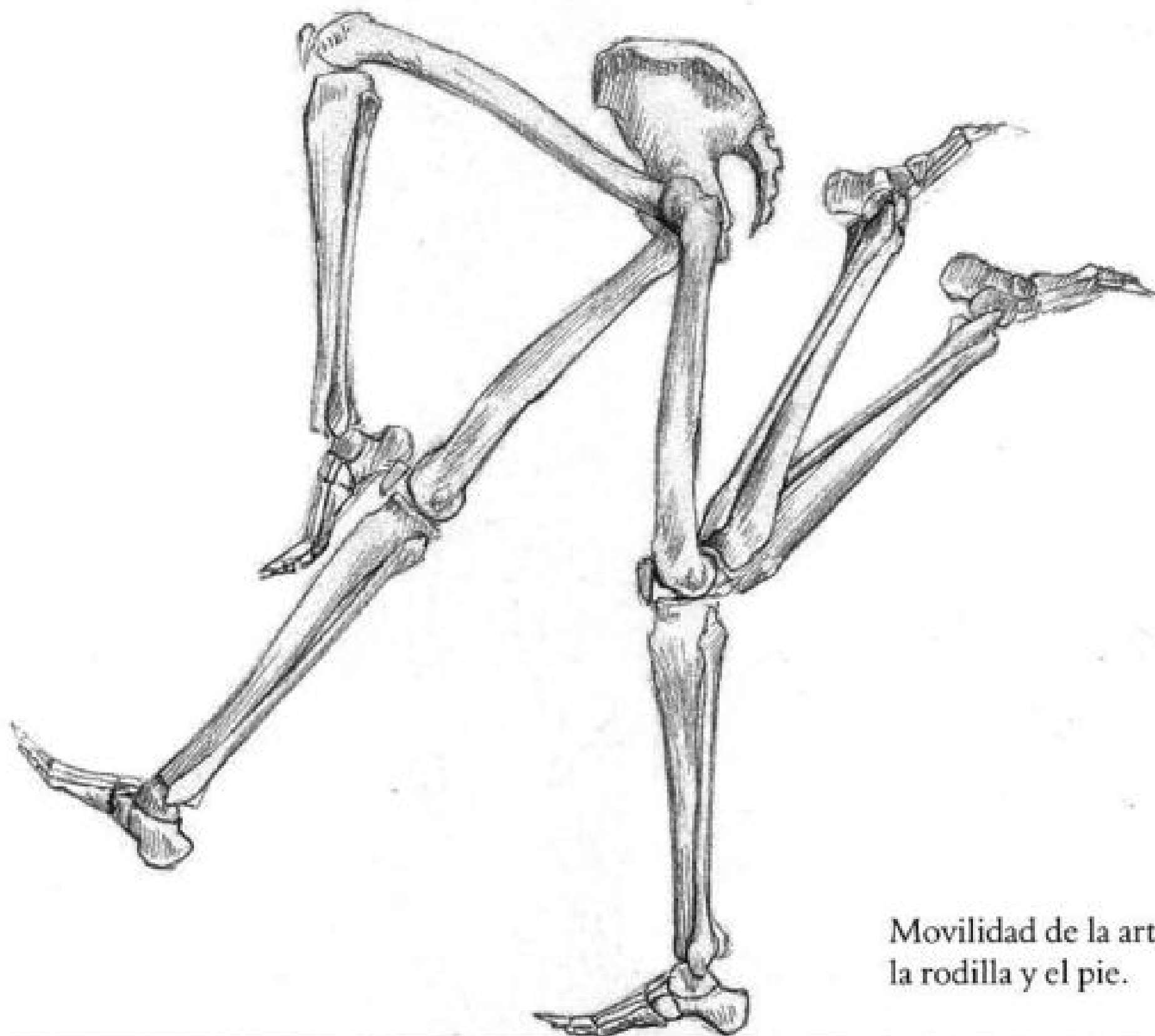

Movilidad de la articulación de la cadera,  
la rodilla y el pie.

---

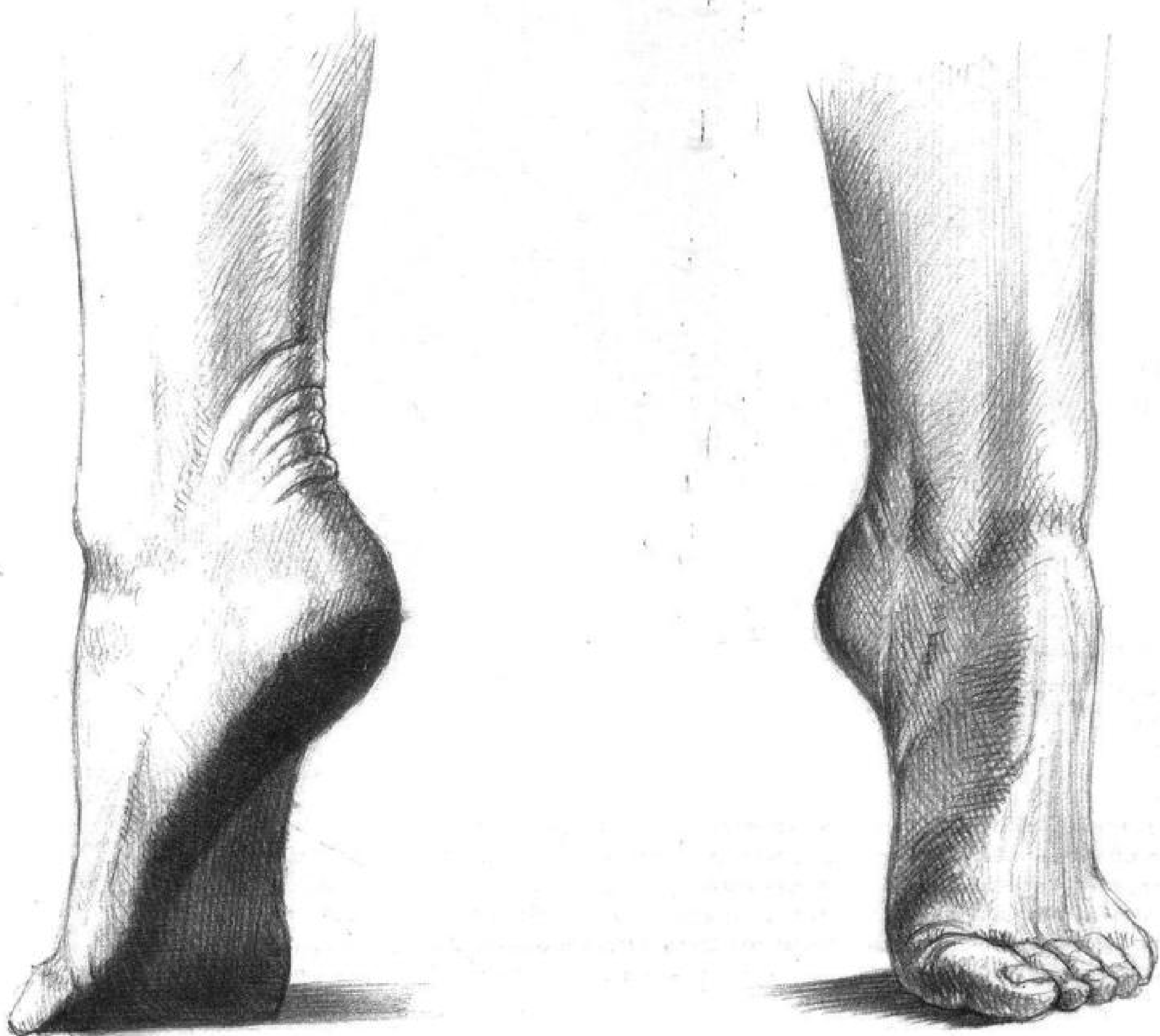

Fig. 310  
La marcha y la carrera



La marcha se compone de ciclos continuos de pasos repetitivos, es decir, de pasos gemelos de los dos pies. Debido a ello, en el momento del traspaso del peso de una pierna a otra, el cuerpo se encuentra en el estado de doble apoyo, ya que en ese momento ambos pies se apoyan en el suelo. Uno de los pies se encuentra en la fase final del desplazamiento del peso.



La carrera consiste en saltos consecutivos. Para ello se utiliza una actividad muscular que se caracteriza por su vigorosidad. El empuje del cuerpo aumenta con el número de pasos por unidad de tiempo, de manera que al aumentar dicho número, llega un momento en que ambas piernas dejan de tocar el suelo. Los movimientos secundarios (movimientos de las caderas, hombros y brazos) y la flexión de las articulaciones aumentan. El tronco se inclina entre  $55^{\circ}$  y  $60^{\circ}$  hacia adelante. La cabeza se mantiene rígida o gira imperceptiblemente.

Fig. 311  
Carrera de obstáculos



Fig. 312  
Salto de longitud

Fig. 313  
Triple salto



Fig. 314  
Estudios del movimiento

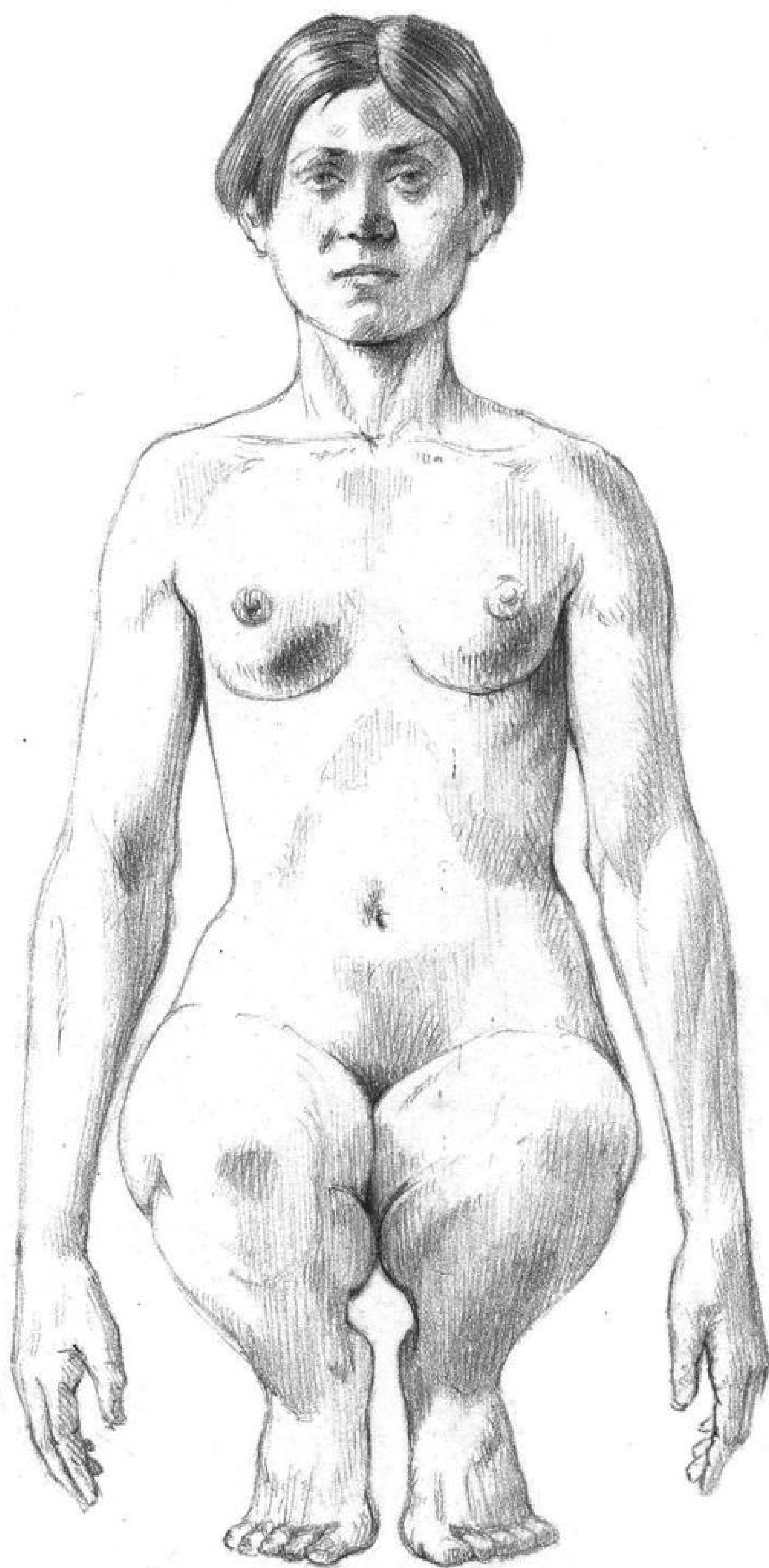

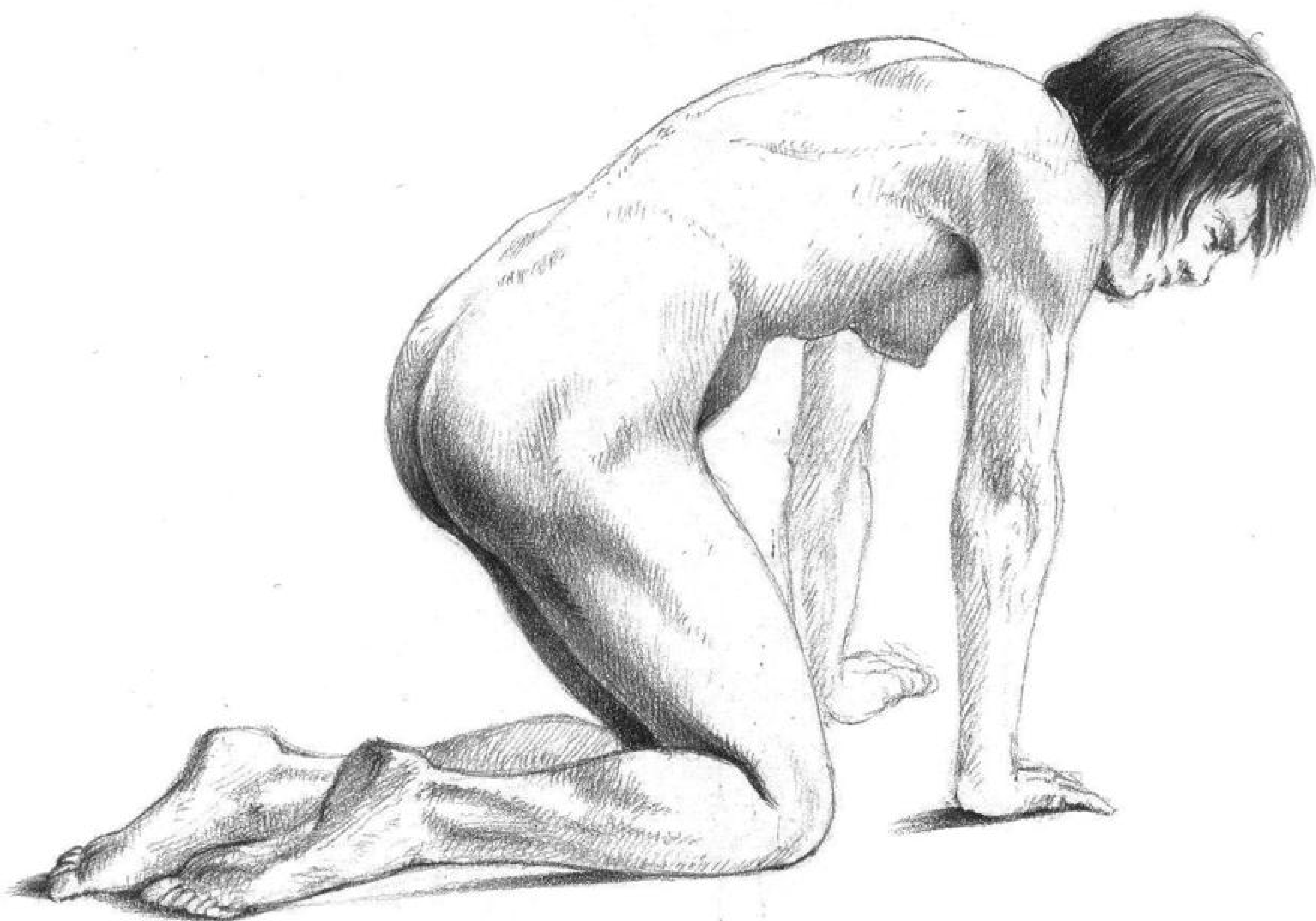

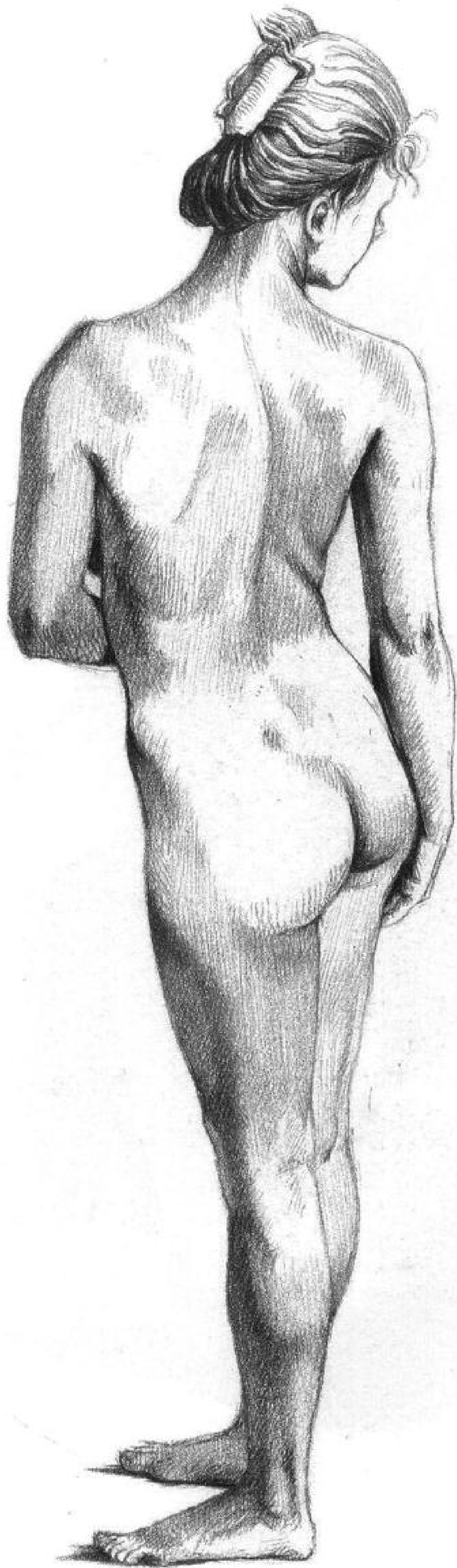

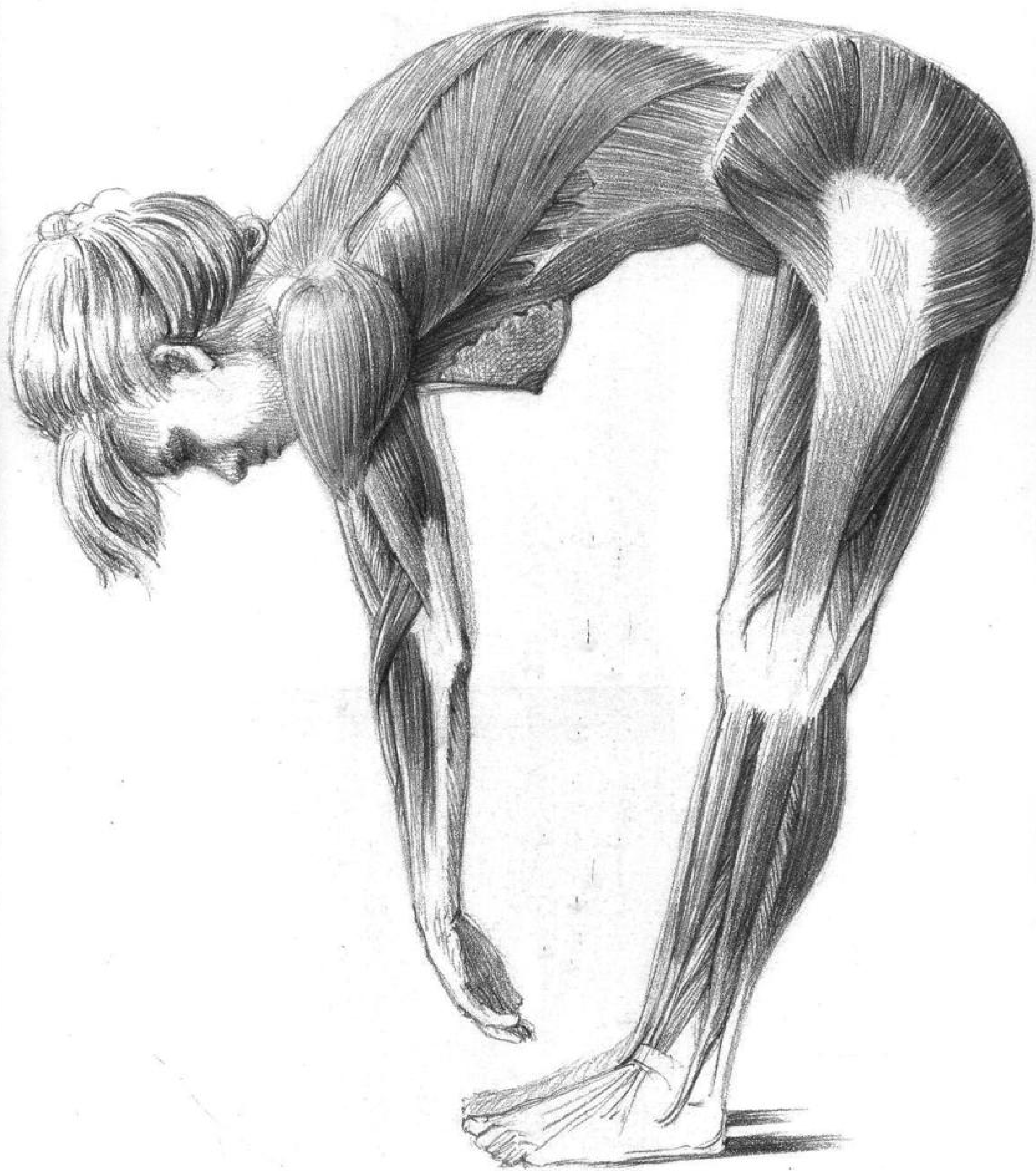

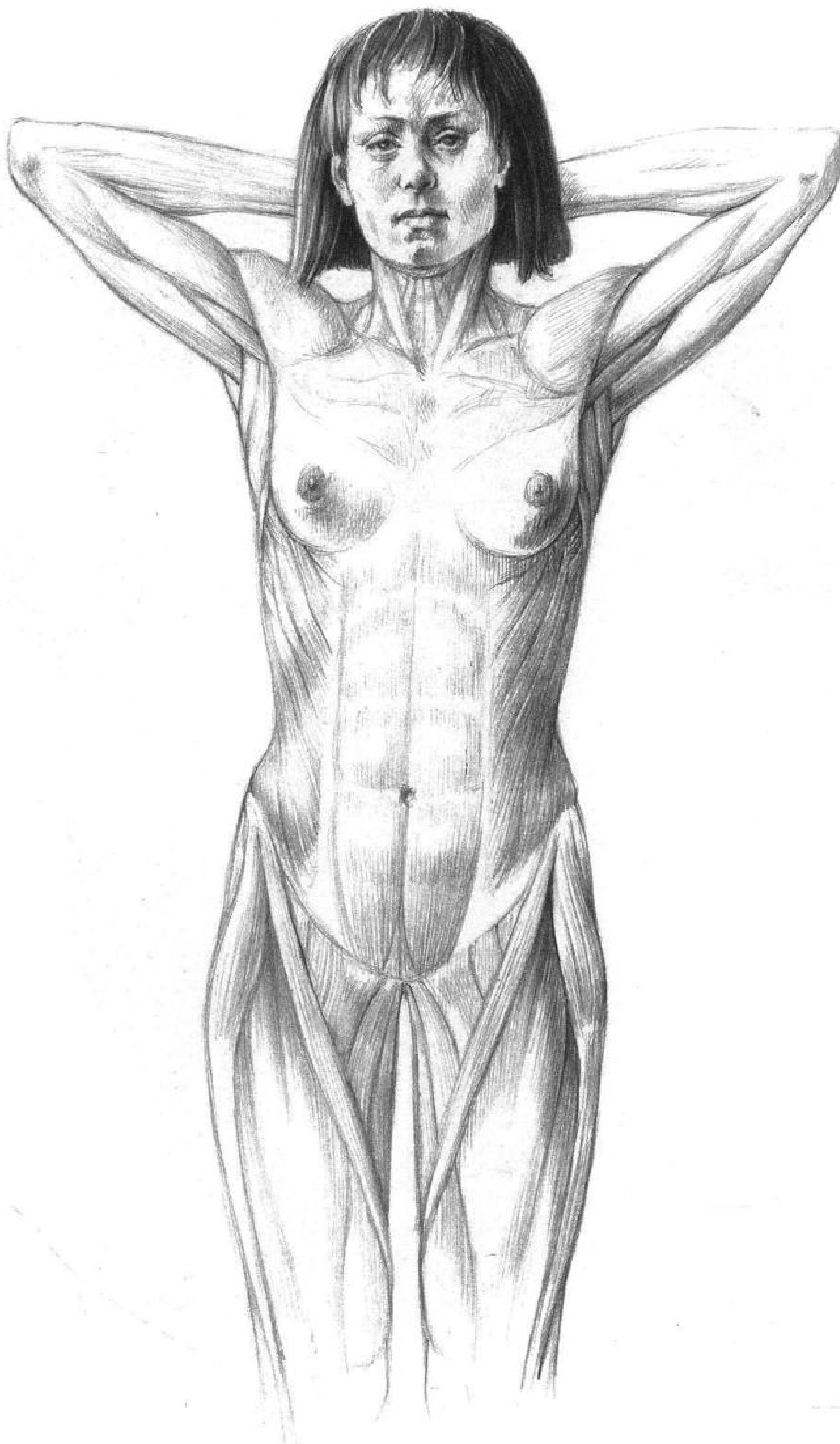

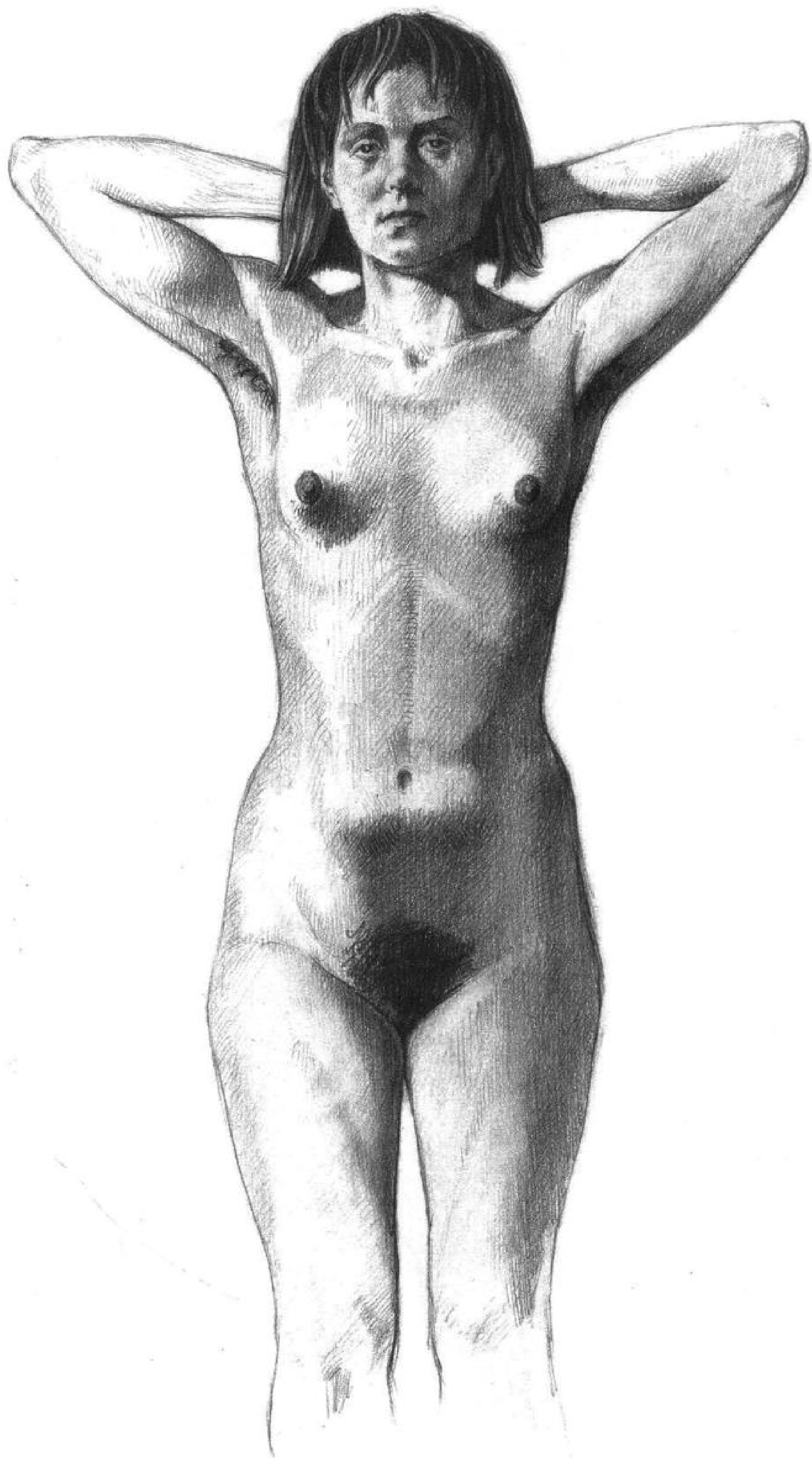

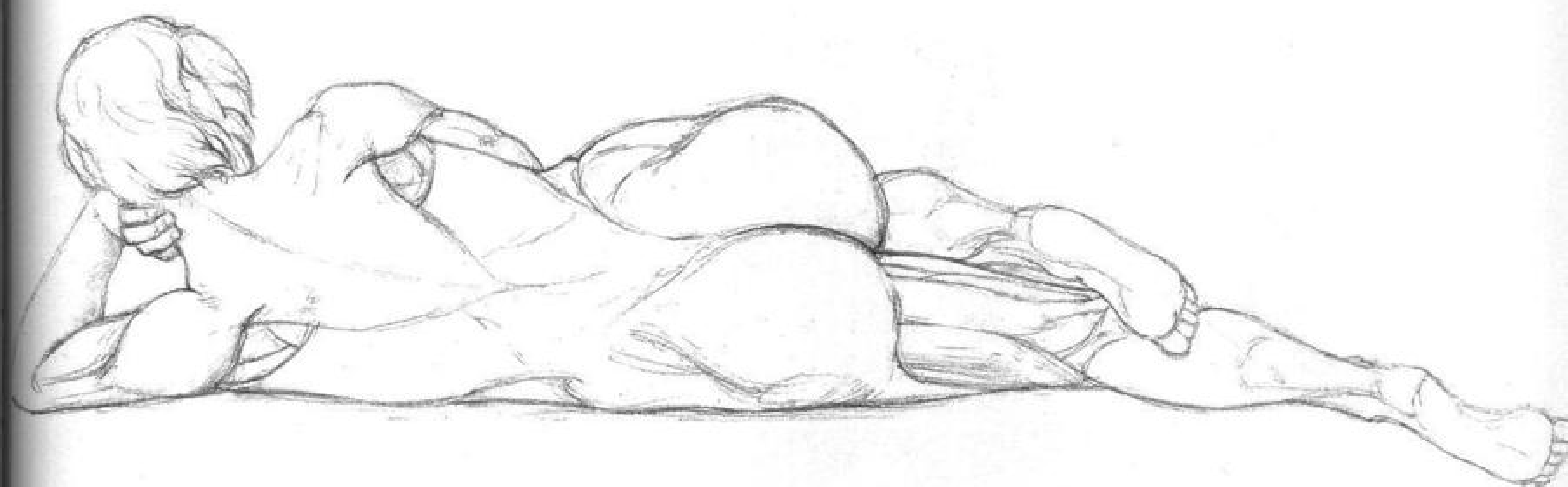

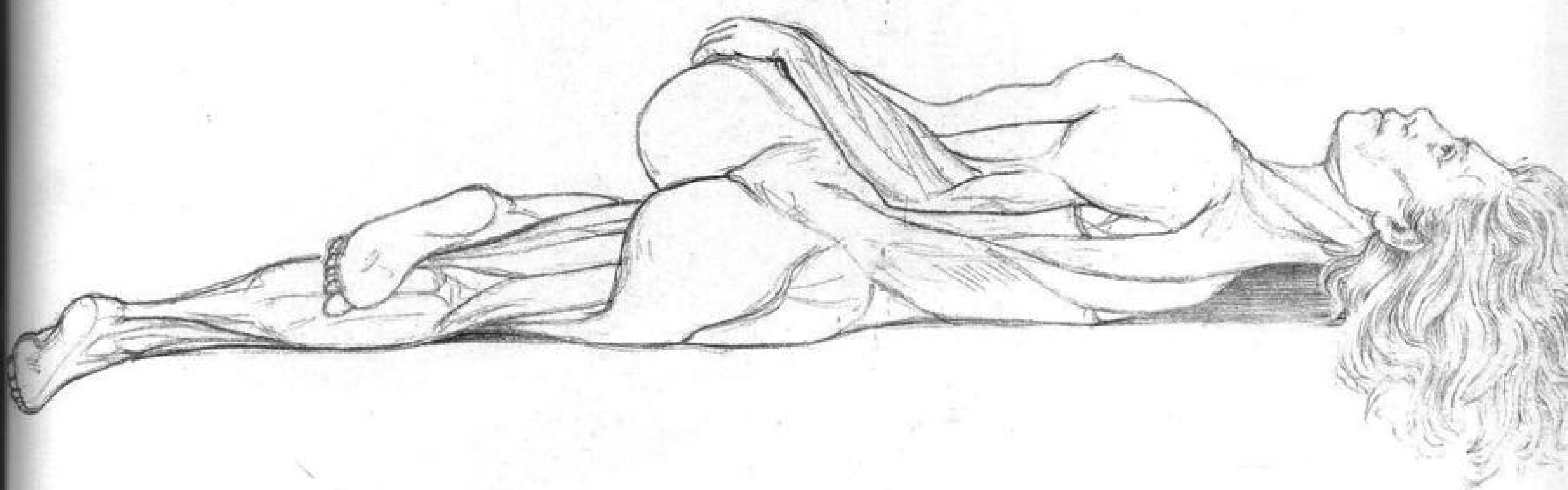

# TABLA DE MÚSCULOS

Nombre, origen, inserción y función de los músculos

La forma del cuerpo humano está determinada esencialmente por el tamaño y la localización de los músculos. La mayoría de los músculos se hallan sujetos al esqueleto por dos puntos. El cuerpo humano puede moverse cuando una contracción del músculo provoca el acercamiento de estos dos puntos. El punto que habitualmente se halla fijo se denomina ORIGEN y el punto del hueso que se desplaza con la contracción se denomina INSERCIÓN.

Los números en cursiva y entre paréntesis que aparecen a lo largo del libro se refieren a la siguiente tabla. El nombre del músculo se da en latín y en castellano. En esta tabla se utilizan las siguientes abreviaturas:

M.	músculo
Mm.	músculos
Lig.	ligamento
Art.	articulación



NOMBRE	ORIGEN	INSERCIÓN	FUNCIÓN
<b>MÚSCULOS DEL CUELLO</b>			
1. <b>Platysma</b> M. cutáneo del cuello	piel de la cara a nivel de la comisura de los labios y la mejilla	piel sobre la 2ª, 3ª costilla	arruga y tensa la piel del cuello
2. <b>M. rectus capitis posterior</b> M. recto dorsal de la cabeza • <i>major</i> – mayor • <i>minor</i> – menor • <i>lateralis</i> – lateral	con tendón corto en la apófisis espinosa del axis; tubérculo del atlas  apófisis transversa del atlas	línea curva occipital inferior, occipital; línea curva occipital inferior, occipital; protuberancia yugular del occipital	extensión de la cabeza y retroversión; inclinación lateral de la cabeza
3. <b>M. obliquus capitis superior</b> M. oblicuo dorsal menor de la cabeza	apófisis transversa y apófisis espinosa del atlas	línea curva occipital inferior y arco dorsal del atlas	fijación, rotación lateral de la cabeza
3/1. <b>M. obliquus capitis inferior</b> M. oblicuo mayor de la cabeza	apófisis espinosa y arco del axis	apófisis transversa del atlas	rotación del atlas y de la cabeza
4. <b>M. rectus capitis anterior</b> M. recto anterior de la cabeza	arco dorsal del atlas	por encima de los cóndilos del occipital	rotación y desplazamiento lateral de cabeza y del cuello
5. <b>M. splenius</b> M. esplenio • <i>capitis</i> – porción cefálica • <i>cervicis</i> – porción cervical	apófisis espinosa de la 3ª a la 7ª vértebra cervical y de la 1ª a la 3ª vértebra dorsal, y ligamento cervical posterior; ligamento supraespinoso y apófisis espinosa de la 3ª a la 5ª vértebra dorsal	apófisis mastoides del temporal y línea curva occipital superior  tubérculos posteriores de las apófisis transversas de 1ª a la 3ª vértebra cervical	flexión lateral del cuello y rotación de la cabeza  rotación de la cabeza y flexión lateral del cuello
6. <b>M. longus colli</b> M. largo del cuello	cara anterior y lateral o bien apófisis lateral de la 4ª a la 1ª vértebra dorsal y de la 7ª a la 5ª cervical	3ª a 4ª vértebra cervical y tubérculo anterior del atlas	flexión lateral de la columna cervical (bilateral), rotación del cuello (unilateral)
7. <b>M. longus capitis</b> M. largo de la cabeza	apófisis espinosas de la 3ª a la 6ª vértebra cervical	cara lateral del tubérculo faríngeo	flexión de la cabeza y rotación lateral de la misma
8. <b>M. scalenus anterior</b> M. escaleno anterior	apófisis transversas de la 3ª a la 6ª vértebra cervical	cara anterior y tubérculo de la 1ª costilla	flexión y rotación lateral de la columna cervical; elevación de las costillas cuando la cabeza y el cuello están fijos
9. <b>M. scalenus medius</b> M. escaleno medio	apófisis transversas de la 3ª a la 6ª vértebra cervical	cara externa y borde posterior de la 1ª costilla	flexión de la columna cervical
10. <b>M. scalenus posterior</b> M. escaleno posterior	apófisis transversas de la 5ª a la 7ª vértebra cervical	borde anterior y cara externa de la 2ª costilla	elevación de la 2ª costilla; rotación lateral de la cabeza y el cuello, cuando la 2ª costilla está fija; flexión y rotación de la cabeza hacia el lado contrario (unilateral) o anteversión (bilateral); inspiración cuando la cabeza está fija
11. <b>M. sternocleidomastoideus</b> M. esternocleidomastoideo	con dos cabezas en el esternón y en la clavícula	apófisis mastoides y línea curva occipital superior	

NOMBRE	ORIGEN	INSERCIÓN	FUNCIÓN
MÚSCULOS LARÍNGEOS Y DE LA LENGUA			
12. <i>M. sternohyoideus</i> M. esternohioideo	manubrio esternal; clavícula, articulación esternoclavicular	borde inferior del cuerpo del hueso hioides	desplazamiento caudal del hioides
13. <i>M. omohyoideus</i> M. omohioideo • <i>venter inferior</i> vientre inferior • <i>venter superior</i> vientre superior	borde superior de la escápula;  borde superior de la escápula;  tendón del vientre inferior	borde inferior del cuerpo del hioides; tendón del vientre inferior;  cresta muscular del cuerpo del hioides	desplazamiento caudal y lateral del hioides (músculo inspiratorio)
14. <i>M. sternothyreoideus</i> M. esternotiroideo	manubrio esternal y cartílago de la 1ª costilla	cartílago tiroides	desplazamiento caudal de la laringe
15. <i>M. thyrohyoideus</i> M. tirohioideo	línea oblicua del cartílago tiroides	cara lateral del hioides	desplazamiento caudal del hioides y desplazamiento craneal del cartílago tiroides; cierra la laringe
16. <i>M. digastricus</i> M. digástrico • <i>venter posterior</i> vientre posterior • <i>venter anterior</i> vientre anterior	apófisis mastoides del temporal  cara medial de la mandíbula	forma un tendón redondeado;  forma un tendón redondeado	retroversión de las mandíbula; abre la boca; desplaza el hueso hioides hacia adelante, arriba y atrás
17. <i>M. stylohyoideus</i> M. estilohioideo	apófisis estiloides del temporal	borde lateral de la rama mayor del hueso hioides	eleva y desplaza el hueso hioides hacia arriba y hacia atrás
18. <i>M. mylohyoideus</i> M. milohioideo	cuerpo mandibular	cara lateral del hioides y tendón central	eleva el hioides; anteversión de la mandíbula y presión contra el paladar duro
19. <i>M. geniohyoideus</i> M. geniohioideo	cara interna del extremo del cuerpo de la mandíbula	porción anterior del cuerpo del hioides	desplaza el hueso hioides hacia arriba y la mandíbula hacia abajo

## MÚSCULOS DEL TRONCO

### MÚSCULOS DE LA CINTURA ESCAPULAR

20. <i>M. trapezius</i> M. trapecio • <i>capitis</i> – porción descendente • <i>colli</i> – porción transversa • <i>dorsi</i> – porción ascendente	línea curva occipital;  lig. nual y apófisis espinosas de la columna cervical;  lig. supraespinoso	porción escapular de la clavícula;  porción lateral de la espina de la escápula y acromion;  porción interna de la espina de la escápula	desplaza la articulación del hombro hacia la columna vertebral; la porción transversa eleva el hombro y la porción descendente desplaza la escápula medialmente
--	---	--	--

NOMBRE	ORIGEN	INSERCIÓN	FUNCIÓN
21. <i>M. latissimus dorsi</i> M. dorsal ancho	apófisis espinosas de la 5ª a la 7ª vértebra dorsal, fascia lumbodorsal; con digitaciones musculares en las últimas costillas	troquín y cresta subtroquiniana del húmero	aducción del brazo elevado y desplazamiento dorsal y medial del brazo en posición de reposo
22. <i>M. rhomboideus major</i> M. romboides mayor	apófisis espinosas de la 1ª a la 4ª vértebra dorsal	borde interno y ángulo inferior de la escápula	desplaza la escápula hacia la columna vertebral y hacia arriba
23. <i>M. rhomboideus minor</i> M. romboides menor	lig. cervical posterior y apófisis espinosas de la 1ª vértebra dorsal y de las dos últimas vértebras cervicales	borde interno e inferior de la escápula	desplaza la escápula hacia la columna vertebral y hacia arriba
24. <i>M. levator scapulae</i> M. angular de la escápula	con cuatro digitaciones en las apófisis transversas de la 1ª a la 4ª vértebra cervical	ángulo superior de la escápula	elevación y rotación de la escápula; elevación del hombro
25. <i>M. serratus</i> M. serrato			
• <i>posterior superior</i> dorsal craneal	lig. supraespinoso, apófisis espinosas de las dos últimas vértebras cervicales y de las dos primeras vértebras dorsales;	muescas musculares en el ángulo de la 2ª a la 5ª costilla;	elevación de las costillas;
• <i>posterior inferior</i> dorsal inferior	fascia lumbodorsal de la 9ª a la 12ª vértebra dorsal y de la 1ª vértebra lumbar	4 digitaciones musculares en la 4 últimas costillas	descenso de las costillas

### MÚSCULOS DE LA COLUMNA VERTEBRAL

26. <i>M. erecto spinae</i> M. erector de la espalda			
26/1. <i>M. iliocostalis</i> M. iliocostal			extensión (unilateral) de la columna vertebral, flexión lateral de la misma
• <i>lumborum</i> – porción lumbar	cara dorsal del sacro	ángulo de la 5ª a la 12ª costilla	
• <i>thoracis</i> – porción dorsal	con digitaciones musculares en la 7ª a la 12ª costilla;	apófisis transversas de la 4ª a la 7ª vértebra cervical;	
• <i>cervicis</i> – porción cervical	de la 3ª a la 6ª costilla	apófisis transversas de la 4ª a la 6ª vértebra cervical	
26/2. <i>M. longissimus</i> M. dorsal largo			flexión lateral y dorsal de la columna vertebral y extensión, rotación lateral de la columna vertebral (unilateral); desplazamiento lateral (bilateral) y hacia atrás de la cabeza
• <i>thoracis</i> – porción dorsal	cara dorsal del sacro, apófisis espinosas de las vértebras dorsales y apófisis transversas de las últimas vértebras dorsales;	vértebras lumbares, apófisis transversas de la columna dorsal, ángulo y tubérculo de las costillas	
• <i>cervicis</i> – porción cervical	apófisis transversas de la 1ª a la 2ª vértebra dorsal;	apófisis transversas de la 1ª a la 5ª vértebra cervical;	
• <i>capitis</i> – porción defática	apófisis articulares de la 3ª a la 7ª vértebra cervical	apófisis mastoides del temporal	

NOMBRE	ORIGEN	INSERCIÓN	FUNCIÓN
26/3. <i>M. spinalis</i> M. espinal			extensión y fijación de la columna vertebral
• <i>thoracis</i> – dorsal	últimas dos vértebras dorsales y de la 1ª a la 2ª vértebra lumbar;	apófisis espinosa de la 1ª a la 9ª vértebra dorsal;	
• <i>cervicis</i> – cervical	apófisis espinosas de la 1ª a la 2ª vértebra dorsal y de la 6ª a la 7ª vértebra cervical;	apófisis espinosas de la 2ª a la 4ª vértebra cervical;	
• <i>capitis</i> – craneal	apófisis espinosas de la 7ª vértebra cervical a la 1ª dorsal	entre la línea curva occipital inferior hasta la superior	
26/4. <i>M. semispinalis</i> M. semiespinal			
• <i>thoracis</i> – porción torácica	apófisis transversas de la 6ª a la 10ª vértebra dorsal	apófisis espinosas de la 6ª a la 7ª vértebra cervical y de la 1ª a la 5ª vértebra dorsal;	fijación y extensión de la columna vertebral y rotación lateral de la misma;
• <i>cervicis</i> – porción cervical	apófisis espinosas de la 1ª a la 5ª vértebra dorsal;	apófisis espinosas de la 2ª vértebra dorsal y de la 6ª cervical;	rotación y flexión del cuello y de la cabeza;
• <i>capitis</i> – porción cefálica	apófisis espinosas de la 4ª a la 6ª vértebra dorsal y apófisis articulares de la 3ª a la 7ª vértebra cervical	entre la línea curva occipital superior y la inferior	extensión de la cabeza y rotación lateral
26/5. <i>M. multifidus</i> M. multífidos	cara anterior del sacro, apófisis transversas de las vértebras lumbares, dorsales y de la 4ª a la 7ª vértebra cervical	porción lateral de las apófisis espinosas de las vértebras cervicales, dorsales y lumbares	fijación de las vértebras y rotación lateral de la columna vertebral
26/6. <i>Mm. rotatores</i> M. rotadores			
• <i>cervicis</i> – porción cervical	apófisis transversas de las vértebras cervicales;	apófisis transversas (cortas) o lados de las apófisis espinosas de las vértebras	rotación de la cabeza;
• <i>thoracis</i> – porción dorsal	apófisis transversas de las vértebras dorsales;		rotación y fijación de la columna vertebral
• <i>lumborum</i> – porción lumbar	apófisis mamilares de las vértebras lumbares		
26/7. <i>Mm. intertransversarii</i> M. intertransversos			fijación, flexión (unilateral), extensión (bilateral) de la columna vertebral; da soporte a los movimientos laterales de la columna vertebral
• <i>laterales lumborum</i> porción lumbar externa	apófisis transversas de la columna lumbar;	apófisis transversas vecinas de la columna lumbar;	
• <i>mediales lumborum</i> porción lumbar interna	apófisis mamilares de las vértebras lumbares;	apófisis mamilares y accesorias vecinas de la columna lumbar;	
• <i>thoracis</i> porción dorsal	apófisis transversas de la columna dorsal;	apófisis transversas vecinas de la columna dorsal;	
• <i>cervicis posteriores</i> porción cervical posterior	unen las apófisis transversas dorsales vecinas;	apófisis transversas vecinas de la columna dorsal;	
• <i>cervicis anteriores</i> porción cervical anterior	unen las apófisis transversas ventrales vecinas	apófisis transversas vecinas de la columna dorsal	
27. <i>Mm. levatores costarum</i> Mm. elevadores de las costillas			elevación de las costillas; flexión, rotación y extensión de la columna vertebral; mantienen erecta la columna vertebral
• <i>breves</i> – cortos	apófisis transversas de la 7ª vértebra cervical y de la 1ª a la 11ª vértebra dorsal;	costillas inferiores;	
• <i>longi</i> – largos	apófisis transversas de la columna dorsal	últimas dos costillas	

NOMBRE	ORIGEN	INSERCIÓN	FUNCIÓN
--------	--------	-----------	---------

## MÚSCULOS DEL TÓRAX

28. <i>M. pectoralis major</i> M. pectoral mayor		cara lateral del húmero	aducción y rotación interna del brazo
• <i>pars clavicularis</i> porción clavicular	porción torácica de la clavícula;		
• <i>pars sternocostalis</i> porción esternocostal	cuerpo y apéndice xifoides del esternón;		
• <i>pars abdominalis</i> porción abdominal	cartílago de la 1ª a la 6ª costilla, vaina del músculo recto abdominal		
29. <i>M. pectoralis minor</i> M. pectoral menor	cara externa de la 2ª a la 5ª costilla	apófisis coracoides de la escápula	desplaza el hombro hacia adelante y hacia abajo; rotación interna de la escápula
30. <i>M. subclavius</i> M. subclavio	cartílago de la 1ª costilla	clavícula	desplazamiento caudal y medial de la clavícula; fijación de la misma
31. <i>M. serratus anterior</i> M. serrato mayor			
• <i>pars superior</i> – porción superior	1ª y 2ª costilla con digitaciones musculares;	en el borde medial de la escápula y su ángulo superior;	desplaza la escápula hacia la columna vertebral;
• <i>pars media</i> – porción media	2ª a 4ª costilla	borde interno de la escápula y ángulo superior;	desplazamiento lateral del ángulo superior de la escápula;
• <i>pars inferior</i> – porción inferior	5ª a 9ª costilla	ángulo escapular inferior	rotación externa del ángulo inferior de la escápula
32. <i>Mm. intercostales</i> Mm. intercostales			
• <i>externi</i> – laterales	borde inferior de las costillas	borde superior de la costilla siguiente;	elevación y anteversión de las costillas;
• <i>interni</i> – mediales	borde superior de las costillas	borde inferior de la costilla precedente	descenso de las costillas
33. <i>Mm. subcostales</i> Mm. subcostales	cara interna del ángulo de la última costilla	dos a tres costillas superiores	apoyo del músculo 32
34. <i>M. transversus thoracis</i> M. transverso del tronco	cara interna de los cartílagos esternales, cuerpo del esternón	cartílagos de la 2ª a la 6ª costilla	desplazamiento caudal de las costillas, estrechamiento de la caja torácica

## MÚSCULOS DEL ABDOMEN

35. <i>M. rectus abdominis</i> M. recto mayor del abdomen	cartílago del esternón, cartílago de la 5ª a la 7ª costilla; ligamento costochondral	cara anterior del ilion, espina y sínfisis del pubis	protege los órganos pelvianos; presión durante la defecación y durante el parto; flexión del tronco
36. <i>M. pyramidalis</i> M. piramidal del abdomen	sutura ósea del pubis	línea alba	desplazamiento caudal de la línea alba, contribuye a la acción del músculo recto del abdomen

NOMBRE	ORIGEN	INSERCIÓN	FUNCIÓN
37. <i>M. obliquus externus abdominis</i> M. oblicuo externo del abdomen	entre 7 y 8 digitaciones musculares en la cara externa de la 5ª a la 12ª costilla	en la cresta iliaca y en la hoja anterior de la vaina del recto	protección de los órganos pelvianos, presión durante la defecación y durante el parto; flexión y rotación (unilateral) del tronco
38. <i>M. obliquus internus abdominis</i> M. oblicuo interno del abdomen	espina iliaca, fascia lumbodorsal, lig. inguinal	en las tres últimas costillas, línea alba	protege los órganos pelvianos, flexión lateral del tronco
39. <i>M. transversus abdominis</i> M. transverso del abdomen	cara interna de los cartílagos costales de las 6 últimas costillas, apófisis transversas de las vértebras lumbares, lig. lumbodorsal, lig. inguinal lateral	vaina del músculo recto, línea alba	presión durante el proceso de defecación y durante el parto
40. <i>M. cremaster</i> M. cremaster	banda muscular del músculo 38 y 39	pared del escroto	elevador del testículo

## MÚSCULOS DE LA EXTREMIDAD SUPERIOR

### MÚSCULOS DE LA ARTICULACIÓN DEL HOMBRO

41. <i>M. deltoideus</i> M. deltoides • <i>pars clavicularis</i> porción clavicular • <i>pars scapularis</i> porción escapular	clavícula  espina de la escápula	impresión deltoidea del húmero  impresión deltoidea del húmero	abducción (90°) del brazo y retroversión, rotación externa y fijación de la articulación del hombro
42. <i>M. supraspinatus</i> M. supraespinoso	fosa supraespinosa de la escápula	por debajo del acromion, en el canal bicipital del húmero	abducción (90°) del brazo
43. <i>M. infraspinatus</i> M. infraespinoso	fosa infraespinosa de la escápula	troquíter del húmero	rotación hacia atrás y hacia afuera del brazo
44. <i>M. teres minor</i> M. redondo menor	borde externo de la escápula	porción lateral del húmero	rotación externa y descenso del brazo
45. <i>M. teres major</i> M. redondo mayor	borde dorsal y ángulo inferior de la escápula	área medial del húmero	aducción del brazo, pronación del brazo
46. <i>M. subscapularis</i> M. subescapular	fosa subescapular	troquín y cresta subtroquiniana del húmero	pronación y aducción del brazo



NOMBRE	ORIGEN	INSERCIÓN	FUNCIÓN
MÚSCULOS DE LA ARTICULACIÓN DEL CODO			
47. <i>M. biceps brachii</i> M. bíceps braquial • <i>caput longum</i> porción larga • <i>caput breve</i> porción corta	tuberosidad de la escápula  apófisis coronoides de la escápula	tuberosidad bicipital en el extremo proximal del radio, el haz tendinoso pasa por encima del extensor radial de la mano	flexión del antebrazo a nivel de la articulación del codo; extensión de la articulación del hombro, fija ambas articulaciones, así como la de la muñeca; rotación externa del brazo
48. <i>M. coracobrachialis</i> M. coracobraquial	apófisis coracoides	cara interna de la diáfisis humeral	extensión de la articulación del hombro, elevación y rotación interna del brazo
49. <i>M. brachialis</i> M. braquial anterior	zonas ventral y lateral de la diáfisis del húmero	tuberosidad muscular del cúbito	flexión del antebrazo en la articulación del codo
50. <i>M. triceps brachii</i> M. tríceps braquial • <i>caput longum</i> porción larga • <i>caput mediale</i> m. vasto interno • <i>caput laterale</i> m. vasto externo	tuberosidad infraglenoidea de la escápula; cara posterointerna de la diáfisis humeral; tercio superior del húmero	olécranon del cúbito  olécranon del cúbito  olécranon del cúbito	extensión del antebrazo a nivel de la articulación del codo, desplaza hacia arriba la porción medial de la escápula cuando ésta se halla fija; retroversión del brazo
51. <i>M. anconeus</i> M. ancóneo	cara posterior y lateral del epicóndilo del húmero	cara lateral de la cresta supinatoria y cara ventral de la diáfisis radial	extensión y fijación de la articulación del codo

MÚSCULOS DE LA ARTICULACIÓN CARPIANA Y METACARPIANA  
Y DE LAS ARTICULACIONES DE LOS DEDOS

52. <i>M. pronator teres</i> M. pronador redondo • <i>caput humerale</i> fascículo epitroclear • <i>caput ulnare</i> fascículo coronoide	epitróclea del húmero, apófisis coronoides del cúbito; epitróclea del húmero, apófisis coronoides del cúbito	cara interna del radio	pronación del antebrazo  pronación del radio, flexión del antebrazo a nivel de la articulación del codo
53. <i>M. flexor carpi radialis</i> M. palmar mayor	epitróclea del húmero y radio	2º metacarpiano	flexión radial de la mano y pronación
54. <i>M. palmaris</i> M. palmar			
54/1. <i>M. palmaris longus</i> M. palmar menor	epitróclea del húmero	aponeurosis palmar	extensión de la aponeurosis palmar, flexión de la mano en la articulación de la muñeca



NOMBRE	ORIGEN	INSERCIÓN	FUNCIÓN
54/2. <i>M. palmaris brevis</i> M. palmar cutáneo	en el centro de la aponeurosis palmar	en la parte superior de la aponeurosis palmar y en el borde lateral de la mano	extensión de la aponeurosis palmar
55. <i>M. flexor carpi ulnaris</i> M. cubital anterior • <i>caput humerale</i> – porción humeral • <i>caput ulnare</i> – porción cubital	epitróclea de la cabeza humeral  cara interna del tercio superior del cúbito	hueso pisiforme y lig. entre el ganchoso y el pisiforme, 5º metacarpiano	rotación externa de la articulación carpiana; flexión cubital de la mano; flexión de la articulación del codo
56. <i>M. flexor digitorum superficialis</i> M. flexor común superficial de los dedos • <i>caput humeroulnare</i> porción cubitohumeral • <i>caput radiale</i> porción radial	epitróclea humeral  ligamento interno de la articulación del codo; borde interior de la mano, en el tendón por debajo de la tuberosidad bicipital del radio	dos haces en la falange media del 2º al 5º dedo; dos haces en la falange media del 2º al 5º dedo	flexión del brazo a nivel de la articulación del codo; flexión de los dedos a nivel de la articulación media y proximal
57. <i>M. flexor digitorum profundus</i> M. flexor común profundo de los dedos	cara anterior y medial del tercio superior del cúbito, membrana interósea	atraviesa el tendón del flexor superficial y se inserta en la falange distal del 2º al 5º dedo	flexión de los dedos en las articulaciones distales
58. <i>M. flexor pollicis longus</i> M. flexor largo propio del pulgar	cara ventral del tercio medio del radio, membrana interósea	falange distal del pulgar	flexión de la articulación proximal y distal del pulgar
59. <i>M. pronator quadratus</i> M. pronador cuadrado	cara medial del cúbito	cara ventral y lateral del radio	pronación del antebrazo y de la mano
60. <i>M. brachioradialis</i> M. supinador largo	tercio inferior del húmero y epicóndilo	cara lateral del tercio inferior del radio y apófisis estiloides del mismo	flexión de la articulación del codo; pronación y supinación del antebrazo
61. <i>M. extensor carpi radialis</i> M. radial externo • <i>longus</i> primero • <i>brevis</i> segundo	epicóndilo humeral  epicóndilo humeral	cara posterior del 2º metacarpiano;  cara dorsal del 3º metacarpiano	extensión y abducción de la articulación de la muñeca
62. <i>M. extensor digitorum</i> M. extensor común de los dedos	epicóndilo humeral	falanges distales del 2º al 5º dedo	extensión del 2º al 5º dedo
63. <i>M. extensor digiti minimi</i> M. extensor propio del dedo meñique	epicóndilo humeral y fascia antebraquial	las tres falanges del 5º dedo	extensión del 5º dedo
64. <i>M. extensor carpi ulnaris</i> M. cubital posterior	epicóndilo humeral y cara dorsal del cúbito	cara dorsal del 5º metacarpiano	supinación de la articulación de la muñeca (con el músculo 55), flexión de la articulación de la muñeca (con el músculo 61); supinación del antebrazo
65. <i>M. supinator</i> M. supinador corto	epicóndilo humeral, lig. lateral de la articulación del codo	cara lateral del tercio superior del radio y membrana interósea	

NOMBRE	ORIGEN	INSERCIÓN	FUNCIÓN
66. <i>M. abductor pollicis longus</i> M. abductor largo del pulgar	cara dorsal del cúbito, tercio medio del radio y membrana interósea	cara dorsal del 1 <sup>er</sup> metacarpiano	extensión y abducción del pulgar
67. <i>M. extensor pollicis brevis</i> M. extensor corto del pulgar	radio y membrana interósea en la parte media del antebrazo	falange proximal del 1 <sup>er</sup> dedo	extensión de la falange proximal del pulgar
68. <i>M. extensor pollicis longus</i> M. extensor largo del pulgar	cara dorsal del tercio medio del cúbito y membrana interósea	falange distal del pulgar	extensión de las dos falanges del pulgar
69. <i>M. extensor indicis</i> M. extensor propio del índice	extremo distal del cúbito y membrana interósea	tendones de los extensores de los dedos; falange distal del 2 <sup>o</sup> dedo	extensión del dedo índice

### MÚSCULOS CORTOS DE LA MANO

70. <i>M. abductor pollicis brevis</i> M. abductor del dedo pulgar	trapezio, trapecoide y hueso grande, lig. anular de la articulación de la muñeca	falange proximal del 1 <sup>er</sup> dedo	flexión y abducción del 1 <sup>er</sup> dedo, rotación externa de la palma de la mano
71. <i>M. flexor pollicis brevis</i> M. flexor corto del pulgar	trapezio, trapecoide y hueso grande, lig. anular posterior del carpo;	falange proximal del pulgar	flexión del pulgar en la articulación proximal
72. <i>M. opponens pollicis</i> M. oponente del pulgar	trapezio, lig. anular anterior del carpo	cara lateral y palmar del 1 <sup>er</sup> metacarpiano	oposición del pulgar (posición de pinza)
73. <i>M. adductor pollicis</i> M. aductor del pulgar	hueso grande (porción oblicua), 3 <sup>o</sup> metacarpiano (porción transversa)	falange proximal del pulgar	flexión y oposición del pulgar
74. <i>Mm. lumbricales</i> Mm. lumbricales	en los tendones del flexor profundo	metacarpianos, bordes de los tendones del flexor, en la aponeurosis dorsal de los dedos	flexión de la 1 <sup>a</sup> falange y extensión de la 2 <sup>a</sup> y 3 <sup>a</sup> falange
75. <i>Mm. interossei</i> M. interóseos dorsales (4) palmares (3)	porción media de los metacarpianos, lateral (2 <sup>o</sup> dedo) o medial (del 4 <sup>o</sup> al 5 <sup>o</sup> dedo)	huesos sesamoideos del 2 <sup>o</sup> al 5 <sup>o</sup> dedo y aponeurosis dorsal	abducción de los dedos (dorsales), aducción y flexión de los dedos (palmares)
76. <i>M. abductor digiti minimi</i> M. abductor del meñique	cara lateral y ligamentos del hueso pisiforme	falange proximal del 5 <sup>o</sup> dedo	abducción del dedo meñique
77. <i>M. flexor digiti minimi</i> M. flexor corto del meñique	apófisis unciforme del hueso ganchoso y lig. anular	falange proximal del 5 <sup>o</sup> dedo	flexión del dedo meñique
78. <i>M. opponens digiti minimi</i> M. oponente del meñique	apófisis unciforme del hueso ganchoso y lig. anular	diáfisis del 5 <sup>o</sup> metacarpiano	oposición del meñique frente al pulgar

## MÚSCULOS DE LA PELVIS Y DE LA EXTREMIDAD INFERIOR

## MÚSCULOS DE LA CADERA

79. <i>M. iliopsoas</i> M. psoas iliaco			
79/1. <i>M. iliacus</i> M. iliaco	cara anterior del sacro y del ilion	cara interna de la diáfisis del fémur, en el trocánter menor	flexión y rotación externa del muslo a nivel de la articulación de la cadera
79/2. <i>M. psoas major</i> M. psoas mayor	última vértebra dorsal y de la 1ª a la 5ª vértebra lumbar	cara medial del fémur, en el trocánter menor	rotación externa de la articulación de la rodilla; flexión y fijación de la cadera
79/3. <i>M. psoas minor</i> M. psoas menor	cuerpo de la última vértebra dorsal y la primera lumbar	cresta iliaca, eminencia iliopúbica y fémur	rotación externa de la articulación de la rodilla; flexión y fijación de la cadera;
80. <i>M. quadratus lumborum</i> M. cuadrado lumbar	cresta iliaca, lig. iliolumbar	cara interna de la 12ª costilla y apófisis transversas de la 1ª a la 4ª vértebra lumbar	descenso de la última costilla, flexión lateral de la columna lumbar (músculo espiratorio)

## MÚSCULOS DEL TRONCO

## MÚSCULOS SUPERIORES DEL TRONCO

81. <i>M. gluteus maximus</i> M. glúteo mayor	cara lateral del ala del ilion, aponeurosis lumbar, sacro y cóccix	en la tuberosidad glútea del fémur y en la fascia del muslo	extensión, abducción y rotación externa de la pierna a nivel de la articulación de la cadera; fijación de la articulación de la rodilla
82. <i>M. gluteus medius</i> M. glúteo mediano	línea superior e inferior del ilion	trocánter mayor del fémur	abducción del muslo y rotación interna y externa
83. <i>M. gluteus minimus</i> M. glúteo menor	línea superior e inferior del ilion	trocánter mayor del fémur	rotación de la pierna a nivel de la articulación de la cadera y extensión de la pierna

## MÚSCULOS DORSALES DEL MUSLO

84. <i>M. tensor fasciae latae</i> M. tensor de la fascia lata	espina iliaca anterosuperior	aponeurosis del muslo y cabeza de la tibia	tensión de la aponeurosis del muslo, flexión de la articulación de la cadera, abducción del muslo, extensión de la pierna a nivel de la articulación de la rodilla.
85. <i>M. biceps femoris</i> M. bíceps femoral • <i>caput longum</i> porción larga • <i>caput breve</i> porción corta	tuberosidad isquiática línea áspera del fémur	cabeza del peroné; cara externa de la cabeza del peroné	flexión de la pierna a nivel de la articulación de la rodilla; extensión de la articulación de la cadera; rotación externa del muslo;
86. <i>M. semitendinosus</i> M. semitendinoso	tuberosidad isquiática, se fusiona con el músculo bíceps femoral	cara interna de la tuberosidad tibial	rotación interna de la pierna y flexión de la misma a nivel de la articulación de la rodilla, extensión de la articulación de la cadera

NOMBRE	ORIGEN	INSERCIÓN	FUNCIÓN
87. <i>M. semimembranosus</i> M. semimembranoso	tuberosidad isquiática	cóndilo interno de la tibia y ligamento poplíteo	flexión del muslo a nivel de la articulación de la rodilla, rotación interna de la pierna; extensión de la articulación de la cadera

### MÚSCULOS INTERNOS DEL MUSLO

88. <i>M. sartorius</i> M. sartorio	espina iliaca anterosuperior	cara medial de la tuberosidad tibial anterior	flexión y rotación externa del muslo, rotación interna de la pierna cuando la rodilla está flexionada;
89. <i>M. gracilis</i> M. recto interno	rama descendente, cuerpo y sínfisis púbica	cara medial y tuberosidad de la tibia	aducción del muslo, flexión del mismo a nivel de la articulación de la rodilla
90. <i>M. pectineus</i> M. pectíneo	cuerpo del pubis y cresta pectínea	tercio superior del fémur, cápsula articular de la cadera	aducción del muslo, flexión y rotación externa del mismo
91. <i>M. piriformis</i> M. piramidal de la pelvis	cara ventral del sacro, ilion y ligamento sacrociático mayor	trocánter mayor del fémur	abducción del muslo, rotación externa del mismo
92. <i>M. adductor</i> M. aductor			
• <i>longus</i> – medio	sutura de la rama ascendente y descendente del pubis	cara interna y diáfisis del fémur	aducción y rotación del muslo al flexionarlo y extenderlo a nivel de la articulación de la cadera
• <i>brevis</i> – menor	cuerpo y rama descendente del pubis;	tercio superior de la diáfisis del fémur	aducción del muslo
• <i>magnus</i> – mayor	cuerpo y rama descendente del pubis;	tercio superior del fémur, cara interna del fémur	rotación del muslo
• <i>minimus</i> – mínimo	rama del isquion y rama descendente del pubis	cara interna y tercio superior de la diáfisis femoral	aducción del muslo, flexión, rotación externa de la articulación de la cadera

### MUSCULATURA PROFUNDA DE LA ARTICULACIÓN DE LA CADERA

93. <i>M. obturatorius internus</i> M. obturador interno	borde ventral y ligamento obturator	en el trocánter mayor del fémur	rotación externa del muslo
94. <i>M. obturatorius externus</i> M. obturador externo	borde lateral y ligamento obturator	junto al trocánter mayor del fémur	rotación externa del muslo
95. <i>Mm. gemelli</i> Mm. géminos	espina ciática y tuberosidad del isquion	junto al trocánter mayor	rotación externa del muslo
• <i>superior</i> – superior			
• <i>inferior</i> – inferior			
96. <i>M. quadratus femoris</i> M. cuadrado crural	cara superoexterna del isquion	línea intertrocantérea	rotación externa del muslo

## MÚSCULOS DE LA ARTICULACIÓN DE LA RODILLA

97. <i>M. quadriceps femoris</i> M. cuádriceps femoral			
97/1. <i>M. rectus femoris</i> M. recto anterior • <i>caput rectum</i> porción recta	por encima del acetábulo y en la espina iliaca anteroinferior	rótula y tuberosidad tibial	extensión de la articulación de la rodilla, flexión del muslo a nivel de la articulación de la cadera
97/2. <i>M. vastus medialis</i> M. vasto interno	labio interno de la línea áspera del fémur, surco supracondíleo, surco intertrocantereo	rótula, borde interno del recto anterior	extensión de la pierna a nivel de la articulación de la rodilla
97/3. <i>M. vastus lateralis</i> M. vasto externo	labio externo de la línea áspera del fémur, en el borde anteroinferior del trocánter mayor	rótula, cara externa del extremo proximal de la tibia	extensión de la pierna a nivel de la articulación de la rodilla
97/4. <i>M. vastus intermedius</i> M. vasto externo	cara lateral del tercio inferior del fémur	rótula, tuberosidad tibial	extensión del muslo a nivel de la articulación de la rodilla
98. <i>M. articularis genus</i> M. de la articulación de la rodilla	parte anterior del fémur	cápsula articular de la rodilla	tensa la cápsula articular

## EXTENSORES DE LA ARTICULACIÓN DEL TOBILLO

99. <i>M. tibialis anterior</i> M. tibial anterior	cara lateral y cóndilo de la tibia, membrana interósea	cara interna del 1 <sup>er</sup> cuneiforme y 1 <sup>er</sup> metatarsiano	flexión (dorsal) del pie y rotación externa
100. <i>M. extensor hallucis longus</i> M. extensor largo del dedo gordo	cara interna del peroné y membrana interósea	falange distal del 1 <sup>er</sup> dedo	extensión o aducción del dedo gordo
101. <i>M. extensor digitorum longus</i> M. extensor largo de los dedos	cóndilo articular proximal de la tibia, cara ventral del peroné y membrana interósea	falange distal del 2 <sup>o</sup> al 5 <sup>o</sup> dedo	extensión del 2 <sup>o</sup> al 5 <sup>o</sup> dedo, contribuye a la flexión dorsal del pie
102. <i>M. fibularis tertius</i> M. peroneo anterior	tercio inferior y lateral del músculo 101	cara dorsal del 5 <sup>o</sup> metatarsiano	pronación y flexión dorsal del pie
103. <i>M. fibularis longus</i> M. peroneo lateral largo	cabeza del peroné y los dos tercios superiores de la diáfisis peroneal	con tendón largo en el 1 <sup>er</sup> (2 <sup>o</sup> ) metatarsiano y en el hueso cuneiforme interno	flexión plantar del pie en la articulación del tobillo
104. <i>M. fibularis brevis</i> M. peroneo lateral corto	cara lateral y borde anterior del peroné	apófisis estiloides del 5 <sup>o</sup> metatarsiano	flexión del pie; elevación del borde tibial del pie y descenso del borde peroneo

## FLEXORES DE LA ARTICULACIÓN DEL TOBILLO

105.	<b><i>M. triceps surae</i></b> M. tríceps sural			
105/1.	<b><i>M. gastrocnemius</i></b> M. gemelo de la pierna		en la tuberosidad del calcáneo mediante el tendón de Aquiles	flexión (plantar) del pie en la articulación calcaneoastagalina, flexión de la pierna a nivel de la articulación de la rodilla
	• <b><i>caput mediale</i></b> m. gemelo interno	cóndilo interno del fémur		
	• <b><i>caput laterale</i></b> m. gemelo externo	cóndilo externo del fémur		
105/2.	<b><i>M. soleus</i></b> M. sóleo	cabeza del peroné, cara dorsal y diáfisis de la tibia, membrana interósea	tuberosidad del calcáneo y tendón de Aquiles	flexión plantar del pie, elevación del talón
106.	<b><i>M. plantaris</i></b> M. plantar delgado	epicóndilo externo del fémur y lig. poplíteo oblicuo	fascia crural profunda y tendón de Aquiles	flexión plantar del pie, pronación y flexión de la articulación de la rodilla
107.	<b><i>M. popliteus</i></b> M. poplíteo	epicóndilo externo del fémur y cápsula articular	cara inferointerna del cóndilo tibial proximal	flexión de la rodilla, rotación interna cuando la rodilla está flexionada

## MÚSCULOS DE LOS DEDOS DEL PIE

108.	<b><i>M. tibialis posterior</i></b> M. tibial posterior	cara dorsal de la tibia, cara medial del peroné y membrana interósea	hueso escafoides, hueso cuneiforme interno y medio y del 2º al 5º metatarsiano	flexión plantar del pie y elevación del borde interno del pie
109.	<b><i>M. flexor digitorum longus</i></b> M. flexor largo de los dedos	cara dorsal de la tibia	falange distal del 2º al 5º dedo	flexión de las falanges distales de los dedos, contribuye a la flexión plantar
110.	<b><i>M. flexor hallucis longus</i></b> M. flexor largo del dedo gordo	cara dorsal del tercio inferior de la tibia; membrana interósea; tercio inferior del peroné	falange distal del 1º dedo	flexión del 1º dedo, supinación del pie, elevación del talón
111.	<b><i>M. extensor digitorum brevis</i></b> M. extensor corto de los dedos	cara anterior y lateral del calcáneo	cara lateral del tendón flexor del 2º al 4º dedo	extensión de las articulaciones de los dedos
112.	<b><i>M. extensor hallucis brevis</i></b> M. extensor corto del dedo gordo	cara anterior del calcáneo	falange proximal del 1º dedo	extensión de las articulaciones del 1º dedo
113.	<b><i>Mm. lumbricales</i></b> Mm. lumbricales	cara anterior del tendón del flexor largo de los dedos	tendones del flexor largo de los dedos y falanges proximales del 2º al 5º dedo	flexión de las articulaciones de los dedos
114.	<b><i>Mm. interossei dorsales</i></b> M. interóseos externos	cara lateral de los huesos metatarsianos	tendones extensores y falange proximal del 2º al 5º dedo	separación de los dedos
115.	<b><i>Mm. interossei plantares</i></b> M. interóseos internos	borde medial del 3º al 5º metatarsiano	falange proximal y tendones extensores del 3º al 5º dedo	aducción y flexión plantar de los dedos



NOMBRE	ORIGEN	INSERCIÓN	FUNCIÓN
116. <b>M. abductor hallucis</b> M. abductor del dedo gordo • <b>caput mediale</b> porción interna • <b>caput laterale</b> porción externa	cara interna de la tuberosidad calcánea fascia plantar profunda	falange proximal del dedo gordo	flexión y abducción del dedo gordo
117. <b>M. flexor hallucis brevis</b> M. flexor corto del dedo gordo	cara plantar del 3 <sup>er</sup> cuneiforme, fascia plantar larga	con dos porciones en el sesamoideo y la falange proximal del dedo gordo	fijación y abducción del dedo gordo, fijación de la bóveda interna
118. <b>M. adductor hallucis</b> M. aductor del dedo gordo • <b>caput transversum</b> porción transversa • <b>caput obliquum</b> porción oblicua	lig. metatarsotarsiano y lig. plantar largo; extremo distal del 1 <sup>er</sup> al 4 <sup>o</sup> metatarsiano	sesamoideo externo y falange proximal del dedo gordo	aducción y oposición del dedo gordo, fijación de la bóveda plantar
119. <b>M. abductor digiti minimi</b> M. abductor del dedo pequeño • <b>caput superficiale</b> porción superficial • <b>caput profundum</b> porción profunda	apófisis externa del calcáneo  apófisis interna del calcáneo	borde lateral de la falange proximal del 5 <sup>o</sup> dedo; cara posterior del 5 <sup>o</sup> metatarsiano	eleva y fija la bóveda plantar
120. <b>M. flexor digiti minimi brevis</b> M. flexor corto del dedo pequeño	ligamento plantar largo, 5 <sup>o</sup> metatarsiano	falange proximal del 5 <sup>o</sup> dedo	flexión del 5 <sup>o</sup> dedo
121. <b>M. opponens digiti minimi</b> M. oponente del dedo pequeño	aponeurosis plantar y vaina del tendón del peroneo lateral largo	borde lateral del 5 <sup>o</sup> dedo	mueve el 5 <sup>o</sup> dedo en dirección tibial y plantar
122. <b>M. flexor digitorum brevis</b> M. flexor corto plantar	tuberosidad calcánea; gran ligamento plantar	cuatro tendones en la falange media del 2 <sup>o</sup> al 5 <sup>o</sup> dedo	flexión de la falange media del 2 <sup>o</sup> al 5 <sup>o</sup> dedo
123. <b>M. quadratus plantae</b> M. cuadrado de Silvio	dos cabezas en la cara posterior del calcáneo y gran ligamento plantar	tendones del flexor largo de los dedos	junto con el músculo 109 contribuye a la flexión plantar de las falanges distales

## MÚSCULOS DE LA CABEZA – MÚSCULOS CUTÁNEOS

124. <b>Mm. epicranii</b> Mm. epicráneos			
124/1. <b>M. occipitofrontalis</b> M. occipitofrontal • <b>venter frontalis</b> vientre frontal • <b>venter occipitalis</b> vientre occipital	arco ciliar  línea curva occipital superior; cuero cabelludo	parietal  raíz de la apófisis mastoides	desplaza el cuero cabelludo hacia adelante, arruga la frente; desplaza el cuero cabelludo hacia atrás y estira la frente;
124/2. <b>M. temporoparietalis</b> M. temporoparietal	una lámina muscular bilateral en la fascia temporal		tensa el cuero cabelludo y la piel



NOMBRE	ORIGEN	INSERCIÓN	FUNCIÓN
124/3. <i>M. procerus</i> M. prócer	entre las cejas y el dorso de la nariz		arruga la piel del dorso de la nariz

#### MÚSCULOS DE LA NARIZ

125. <i>M. nasalis</i> M. nasal	apófisis coronoides de la mandíbula;	parte anterior de la nariz (se funde con su parte contralateral)	estrecha el orificio nasal
• <i>pars transversa</i> m. transverso	apófisis coronoides de la mandíbula;		
• <i>pars alaris</i> porción alar	une las placas del cartílago septal		
• <i>pars septalis</i> porción septal	parte anterior de la nariz (se funde con su parte contralateral)		
126. <i>M. depressor septi</i> M. depresor del tabique	parte anterior de la nariz (se funde con su parte contralateral)		

#### MÚSCULOS DE LOS PÁRPADOS

127. <i>M. orbicularis oculi</i> M. orbicular de los párpados			
• <i>pars orbicularis</i> porción orbicular	ángulo interno del ojo, porción nasal del hueso frontal;	rafe palpebral externo	frunce las cejas, junta los párpados, cierra el ojo;
• <i>pars palpebralis</i> porción palpebral	apófisis frontal del maxilar, ligamento palpebral interno;	rafe palpebral externo	frunce la frente (tristeza, dolor)
• <i>pars lacrimalis</i> porción lagrimal	escotadura lagrimal	rafe palpebral externo	abre el saco lagrimal
128. <i>M. malaris</i> M. malar	porción externa del músculo orbicular de los párpados	lado de la cara	arruga las mejillas
129. <i>M. superciliaris</i> M. superciliar	borde superior del músculo orbicular de los párpados	piel de las cejas	lleva las cejas hacia la nariz y frunce la piel
130. <i>M. corrugator supercilii</i> M. depresor superciliar	porción ciliar del m. orbicular de los párpados y hueso frontal	en la piel de la frente	frunce la piel de las cejas

#### MÚSCULOS DE LA OREJA

131. <i>M. auricularis anterior</i> M. auricular anterior	fascia temporal	cara ventral de la oreja	lleva el pabellón auditivo hacia adelante
132. <i>M. auricularis superior</i> M. auricular superior	fascia temporal y cuero cabelludo	porción posterosuperior de la oreja	descenso del pabellón auditivo
133. <i>M. auricularis posterior</i> M. auricular posterior	apófisis mastoides del temporal	cara interna de la oreja	lleva la oreja hacia atrás

## MÚSCULOS DE LOS LABIOS

134.	<b><i>M. orbicularis oris</i></b> M. orbicular de los labios • <i>marginalis</i> porción marginal • <i>pars labialis</i> m. incisivo			forma el contorno de los labios, cierra la boca, confiere cierta tensión a los labios
135.	<b><i>M. triangularis</i></b> ( <i>M. depressor anguli oris</i> ) M. triangular de los labios	zona lateral del mentón del maxilar inferior	comisura de los labios	desplaza la comisura de los labios hacia abajo (tristeza, desprecio u odio), frunce la piel del mentón
136.	<b><i>M. transversus menti</i></b> M. transverso del mentón	une los músculos triangulares de ambos lados		
137.	<b><i>M. quadratus (depressor) labii inferioris</i></b> M. cuadrado de los labios	borde inferior de la mandíbula	porción del labio inferior del músculo orbicular de los labios	descenso del labio inferior
138.	<b><i>M. mentalis</i></b> M. borla de la barba	prominencia alveolar del incisivo externo inferior	piel de la región del mentón y músculo orbicular de los labios	frunce y da movilidad a la piel de la región de la barbilla
139.	<b><i>M. quadratus labii superioris</i></b> M. cuadrado superior de los labios			
139/1.	<b><i>M. levator labii superioris alaeque nasi</i></b> M. elevador común del ala de la nariz y del labio superior <i>pars medialis – pars lateralis</i> elevador del labio superior y elevador del ala de la nariz	apófisis frontal del maxilar superior	porción media de la piel del labio superior, cartílagos de las alas de la nariz	elevación del labio superior y de las alas de la nariz
139/2.	<b><i>M. levator labii superioris</i></b> M. elevador del labio superior	borde orbitario (hueso nasal y lacrimal)	piel del labio superior y músculo orbicular de los labios	elevación lateral del labio superior
139/3.	<b><i>M. zygomaticus minor</i></b> M. cigomático menor	arco cigomático	porción lateral del labio superior	elevación del labio superior
140.	<b><i>M. zygomaticus major</i></b> M. cigomático mayor	apófisis temporal del hueso cigomático	comisura de los labios	desplaza la comisura de los labios lateralmente y hacia atrás
141.	<b><i>M. risorius</i></b> M. risorio de Santorini	fascia del músculo masetero	piel de la comisura de los labios	elevación lateral de la comisura de los labios
142.	<b><i>M. levator anguli oris</i></b> M. canino	fosa canina	comisura de la boca, músculo orbicular de los labios	frunce la piel de las comisuras de la boca
143.	<b><i>M. buccinator</i></b> M. buccinador	ángulo y eminencia alveolar de la mandíbula, en el borde del canino de los maxilares superior e inferior	comisura de la boca	desplaza la comisura hacia el lado y hacia atrás

## MÚSCULOS MASTICATORIOS

144.	<i>M. masseter</i> M. masetero			
	• <i>pars superficialis</i> porción superficial	porción anterior y borde inferior del arco cigomático;	ángulo mandibular	desplaza las mejillas hacia adelante y lateralmente, cierra la boca;
	• <i>pars profunda</i> porción profunda	porción posterior y borde inferior del arco cigomático	cara externa de la rama de la mandíbula	eleva la mandíbula y la desplaza hacia atrás, cierra la boca
145.	<i>M. temporalis</i> M. temporal	borde y pared de la fosa temporal	apófisis coronoides de la mandíbula	eleva la mandíbula y la desplaza hacia atrás, cierra la boca
146.	<i>M. pterygoideus medialis</i> M. pterigoideo medial	hueso esfenoides y hueso palatino	cara interna y ángulo de la rama de la mandíbula	elevación, anteversión y retroversión de la mandíbula
147.	<i>M. pterygoideus lateralis</i> M. pterigoideo lateral			anteversión y desplazamiento lateral de la mandíbula, movimientos masticatorios (unilateral)
	• <i>caput dorsale</i> cabeza dorsal	hueso esfenoides	rama mandibular	
	• <i>caput ventrale</i> cabeza ventral	hueso esfenoides		



